

Кишечные инфекции.  
Сепсис.

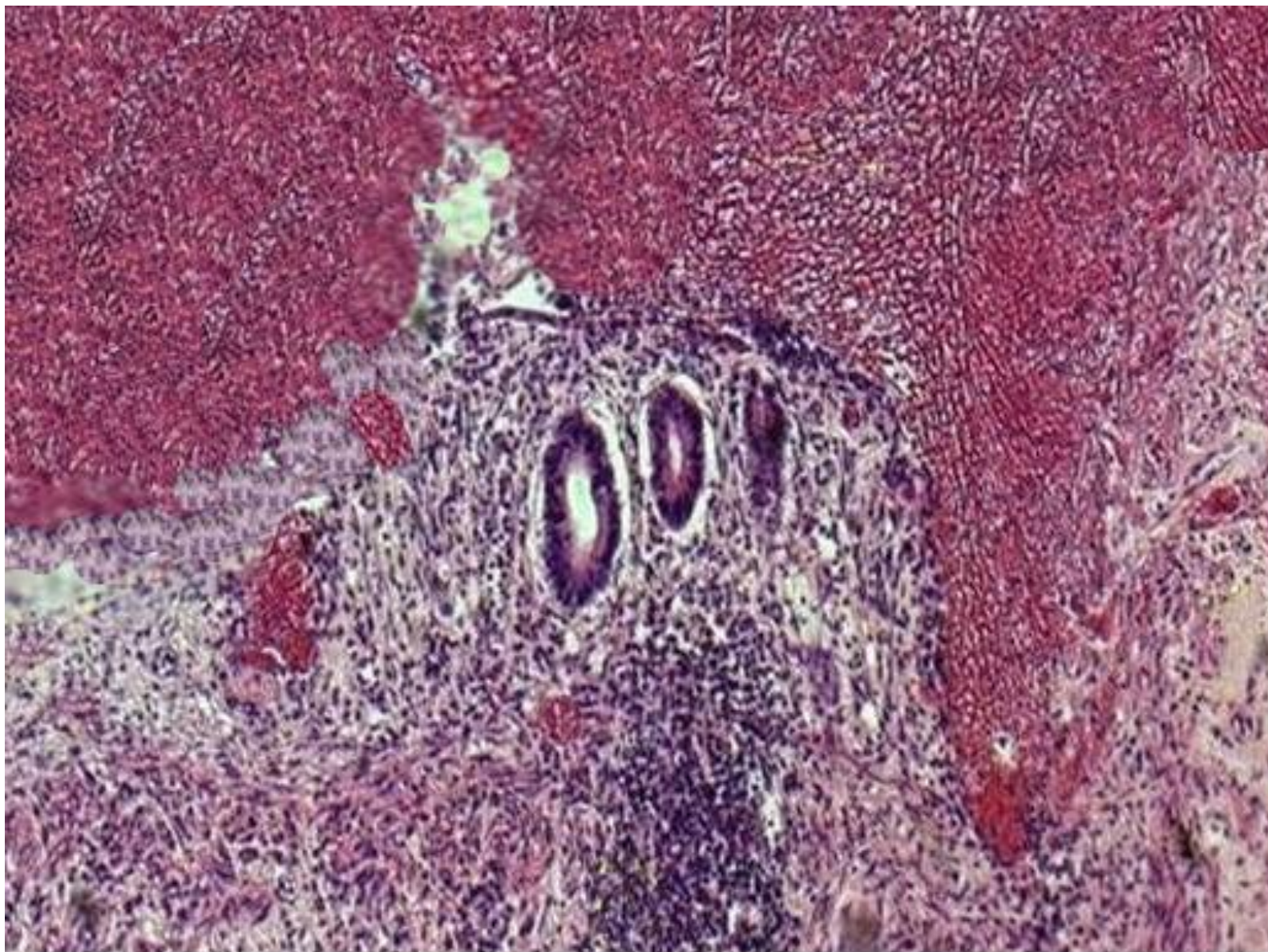

№ 114 Дифтеритический колит.

Окраска гемоксилин-эозин.



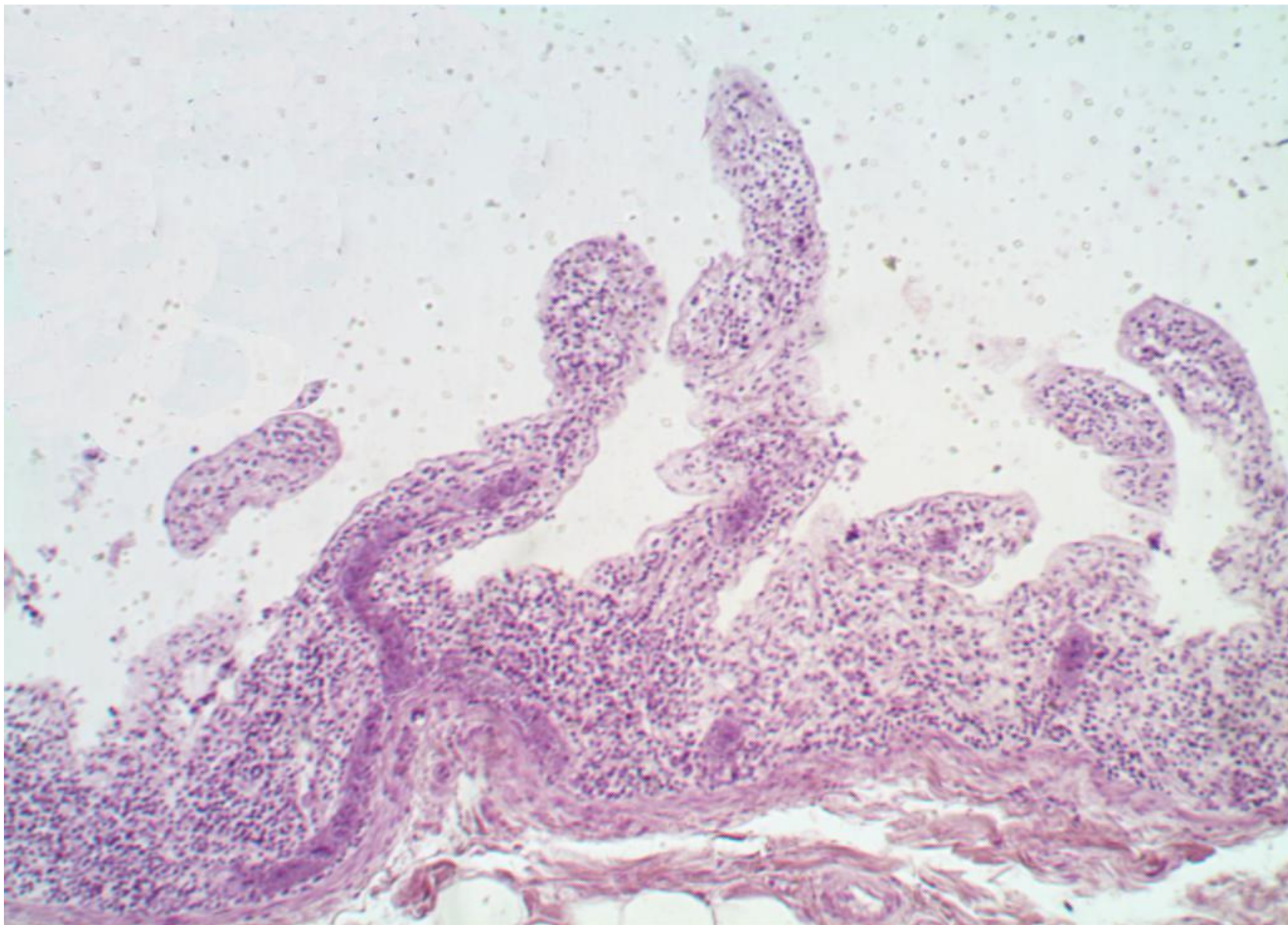

№ 169 Холерный энтерит.  
Окраска гематоксилин-эозин.



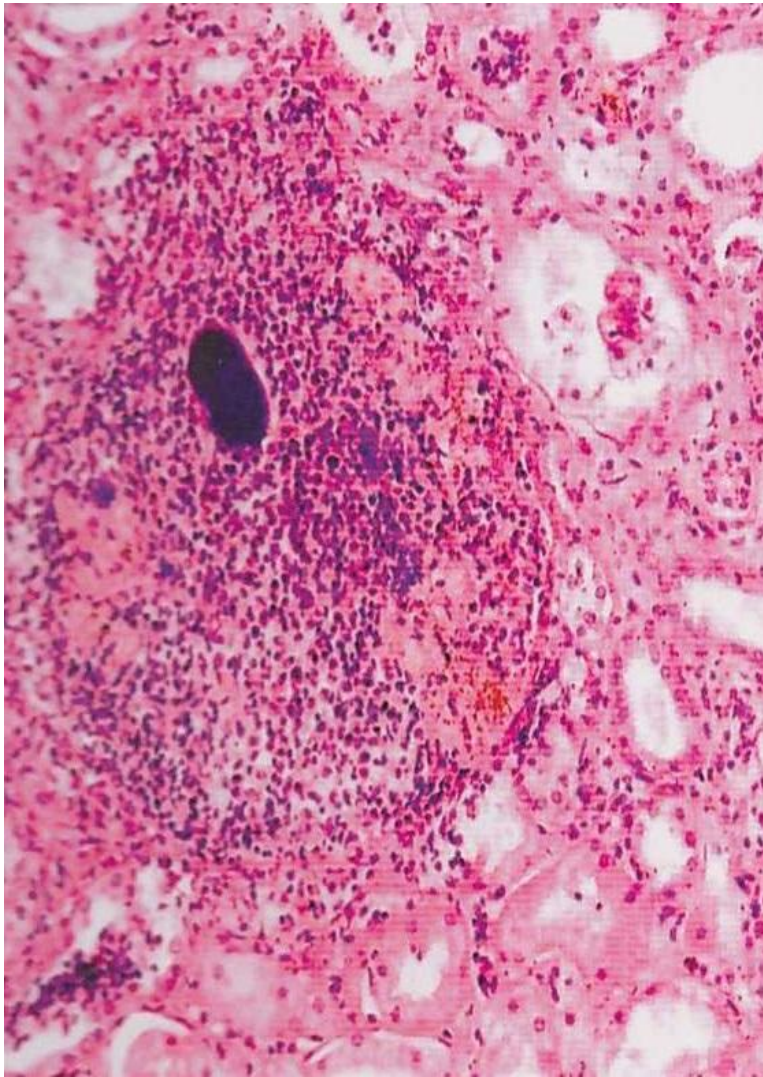

№ 74 Эмболический гнойный  
нефрит.  
Окраска гематоксилин-эозин.

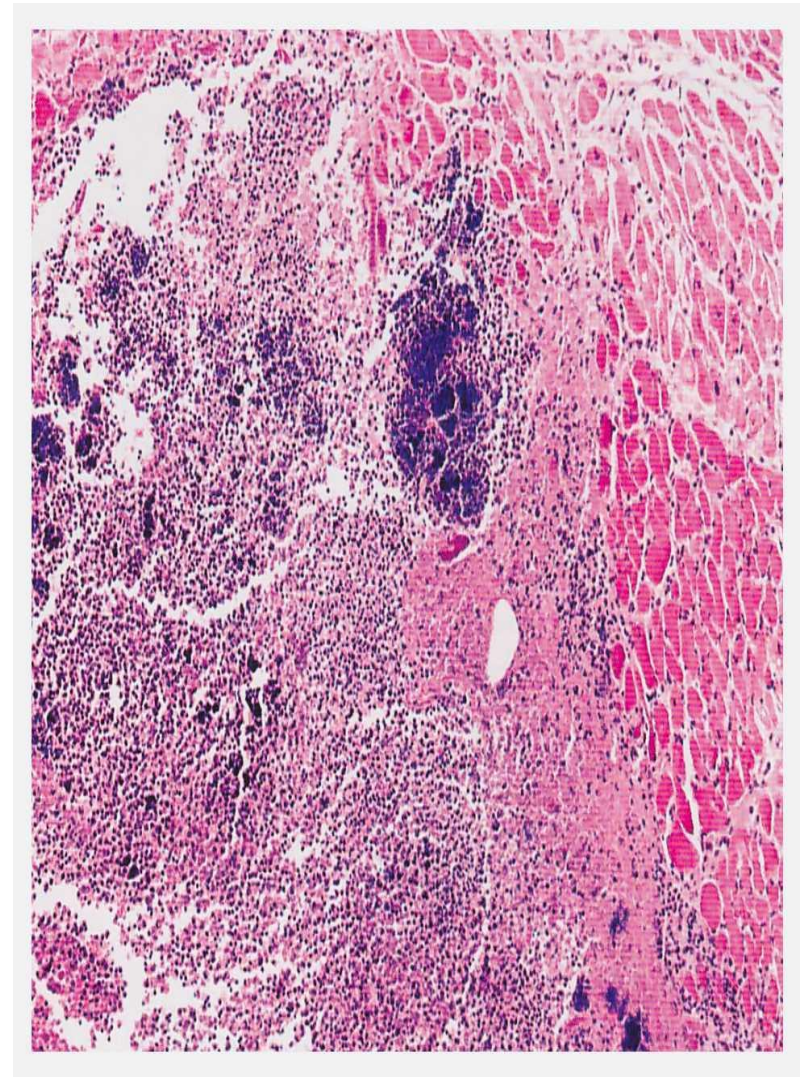

№ 96 Эмболический гнойный  
миокардит.  
Окраска гематоксилин-эозин.



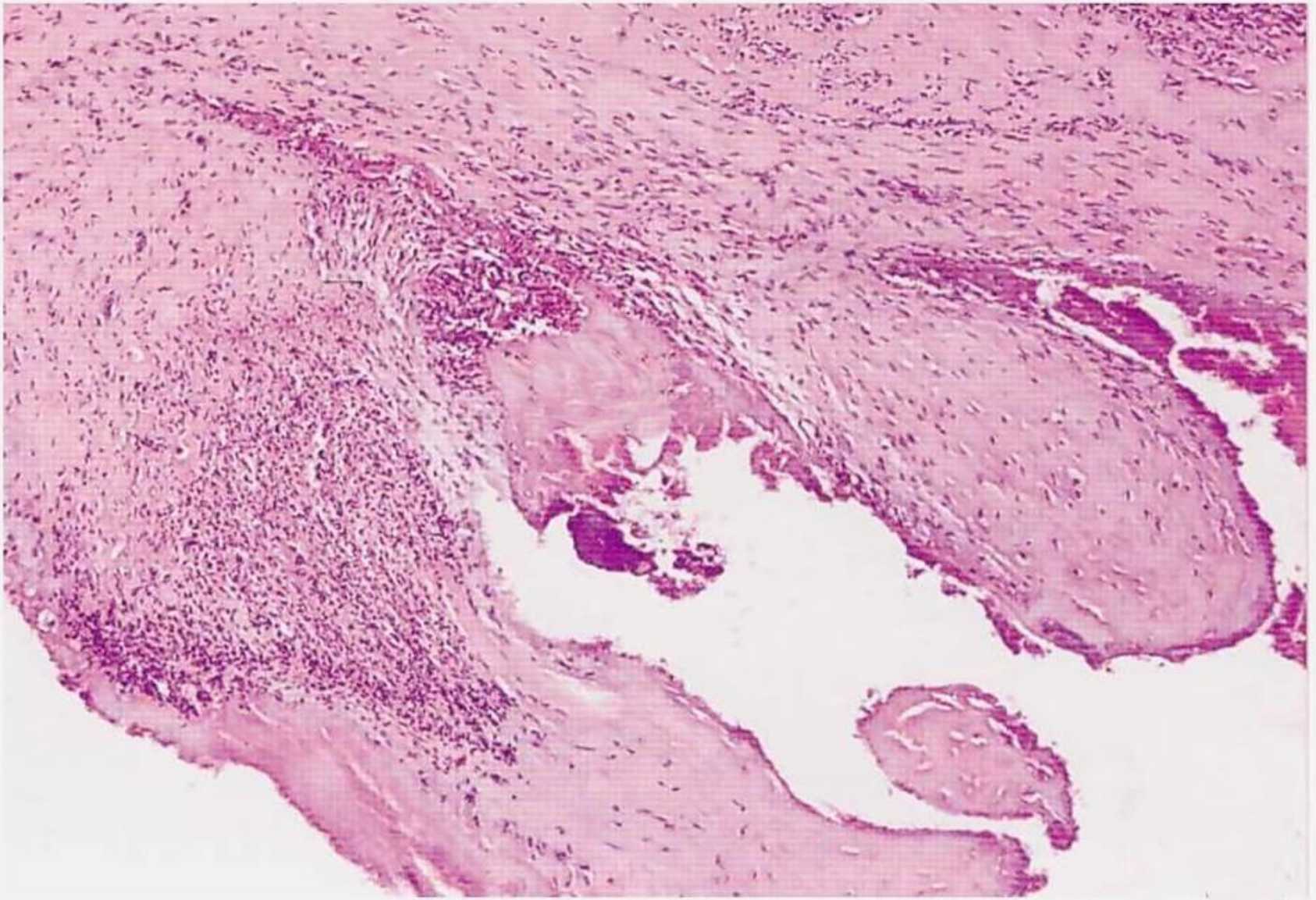

№149 Тромбо-язвенный эндокардит.  
Окраска гематоксилин-эозин.