

***У болезни нет
выходных- помощи
сегодня!***





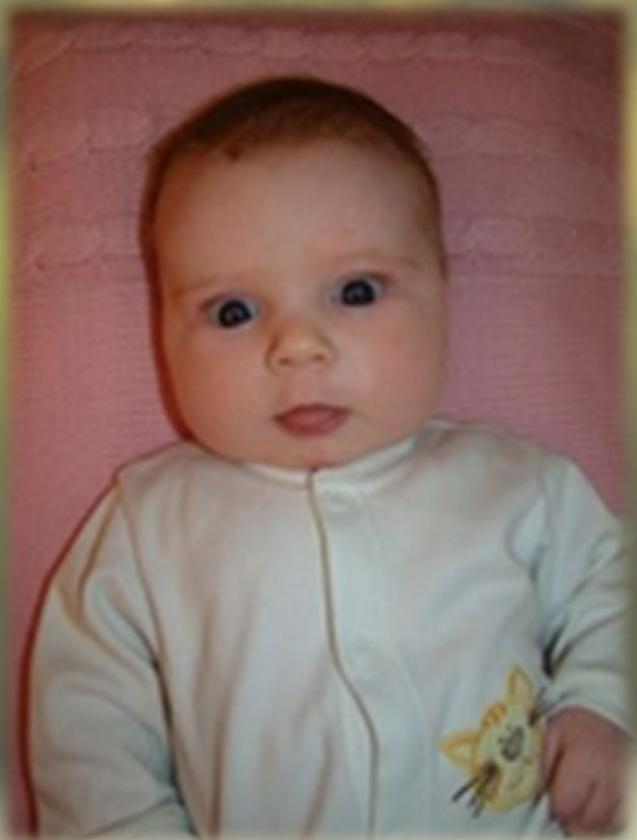

Останкова Мария

Возраст: 6,5 месяцев

Диагноз: ВПС

Для операции

Машеньке

было выделено 23.630

евро



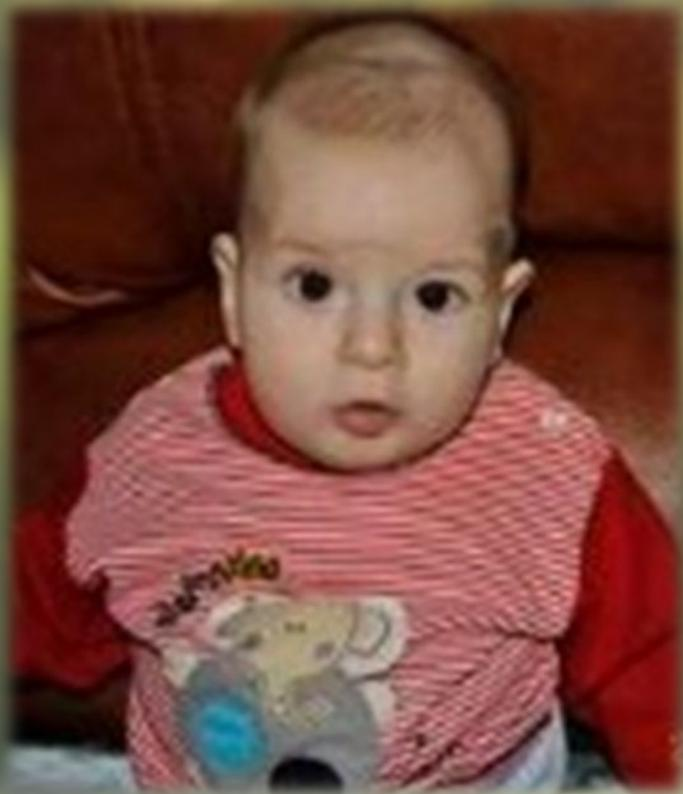

Стогниев Богдан

Возраст: 6 месяцев
Диагноз: ВПС, клапанный
стеноз аорты
Оказана помощь в размере
23.630 евро

Митря Рената

Возраст: 2,5 года

**Диагноз: Врожденный
порок сердца**

**Для операции Ренате
было выделено 30.945
евро**



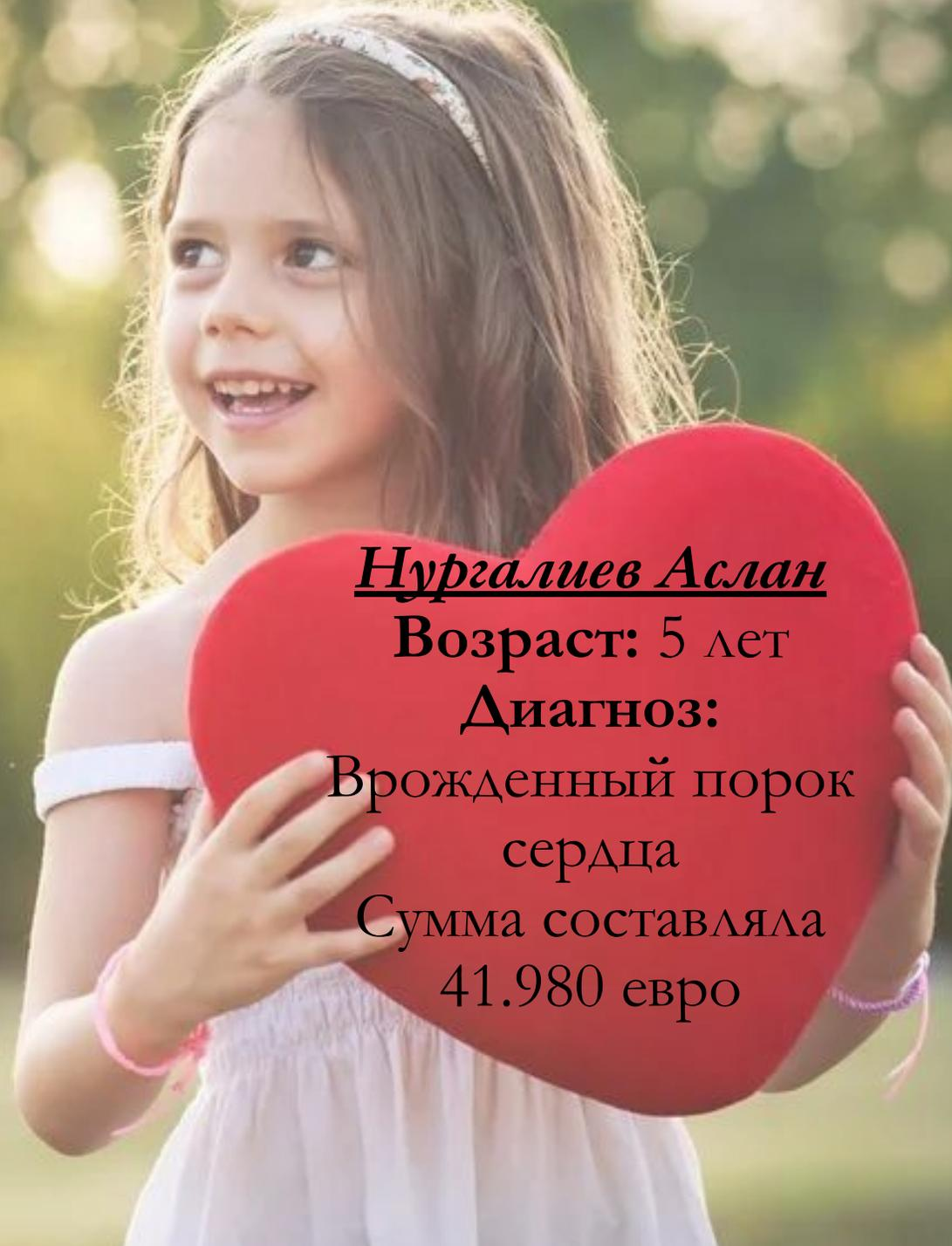

Нургалиев Аслан

Возраст: 5 лет

Диагноз:

**Врожденный порок
сердца**

**Сумма составляла
41.980 евро**



Жаруллаева Зейнаб

Возраст: 7 лет 4 месяца

**Диагноз: Первичная легочная
гипертензия**

Общая сумма

помощи составляла 114.600

рублей



Арутюнян Роберт
Возраст: 1,5 года
**Диагноз: Врожденный
порок развития бедра**
**Общая стоимость
лечения Роберта
составила 111.465
долларов**



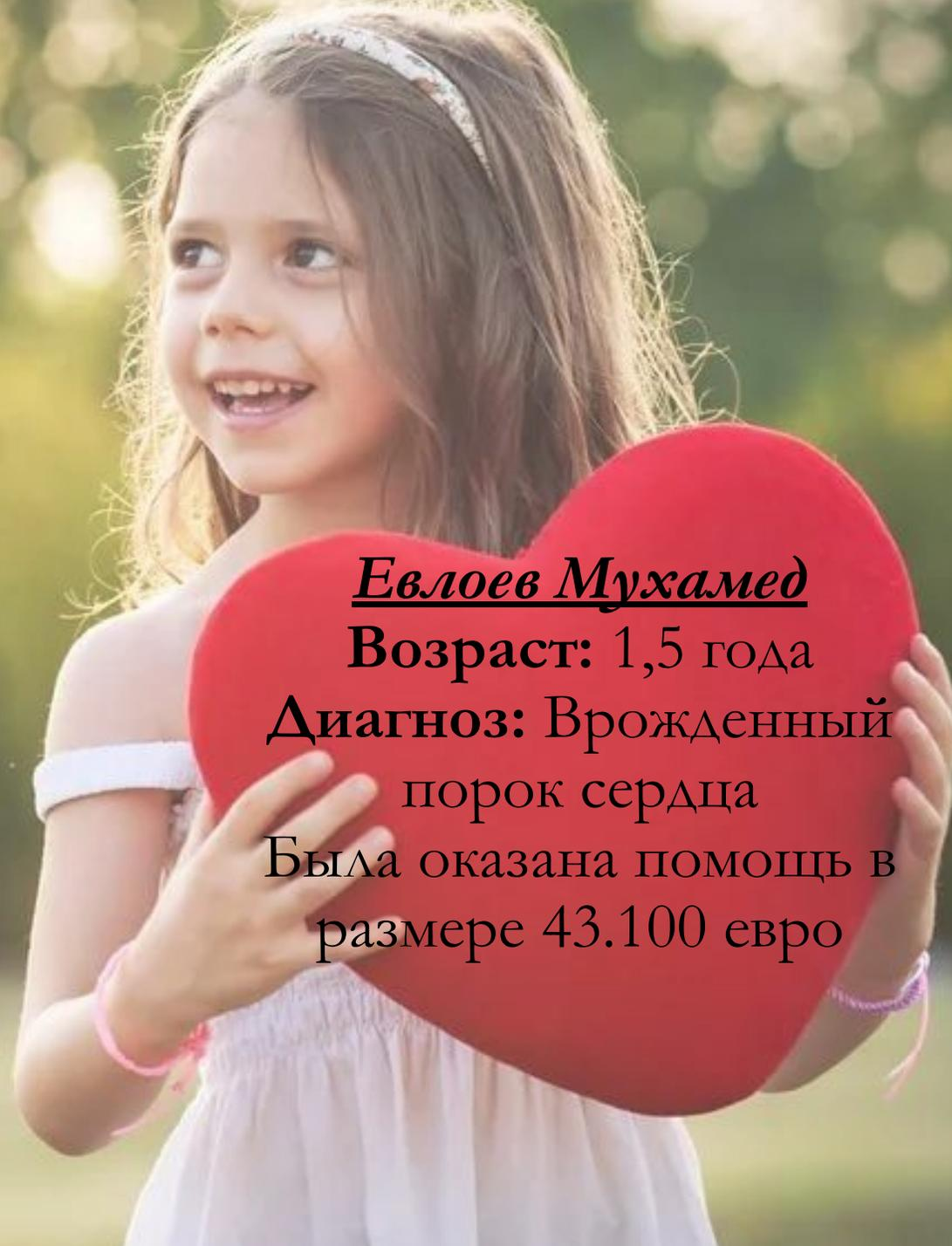

Евлоев Мухамед

Возраст: 1,5 года

Диагноз: Врожденный
порок сердца

Была оказана помощь в
размере 43.100 евро



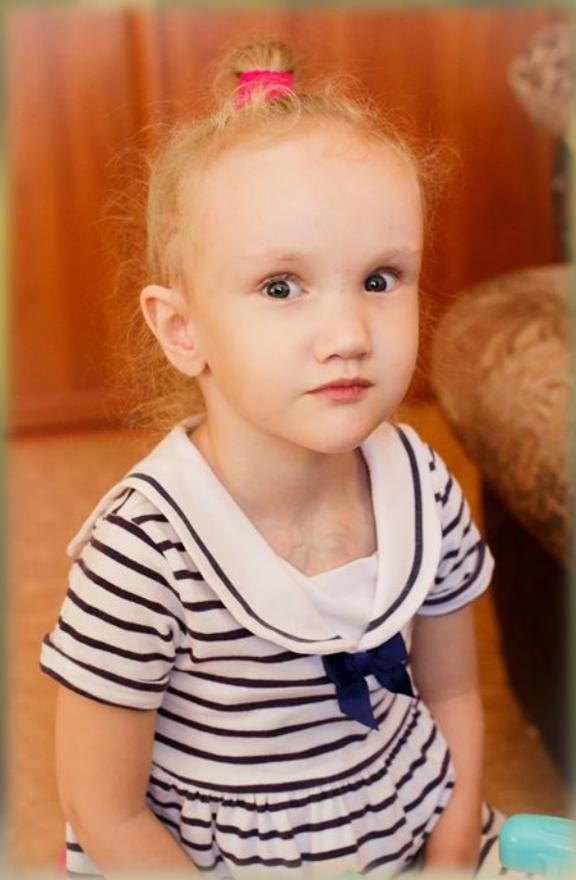

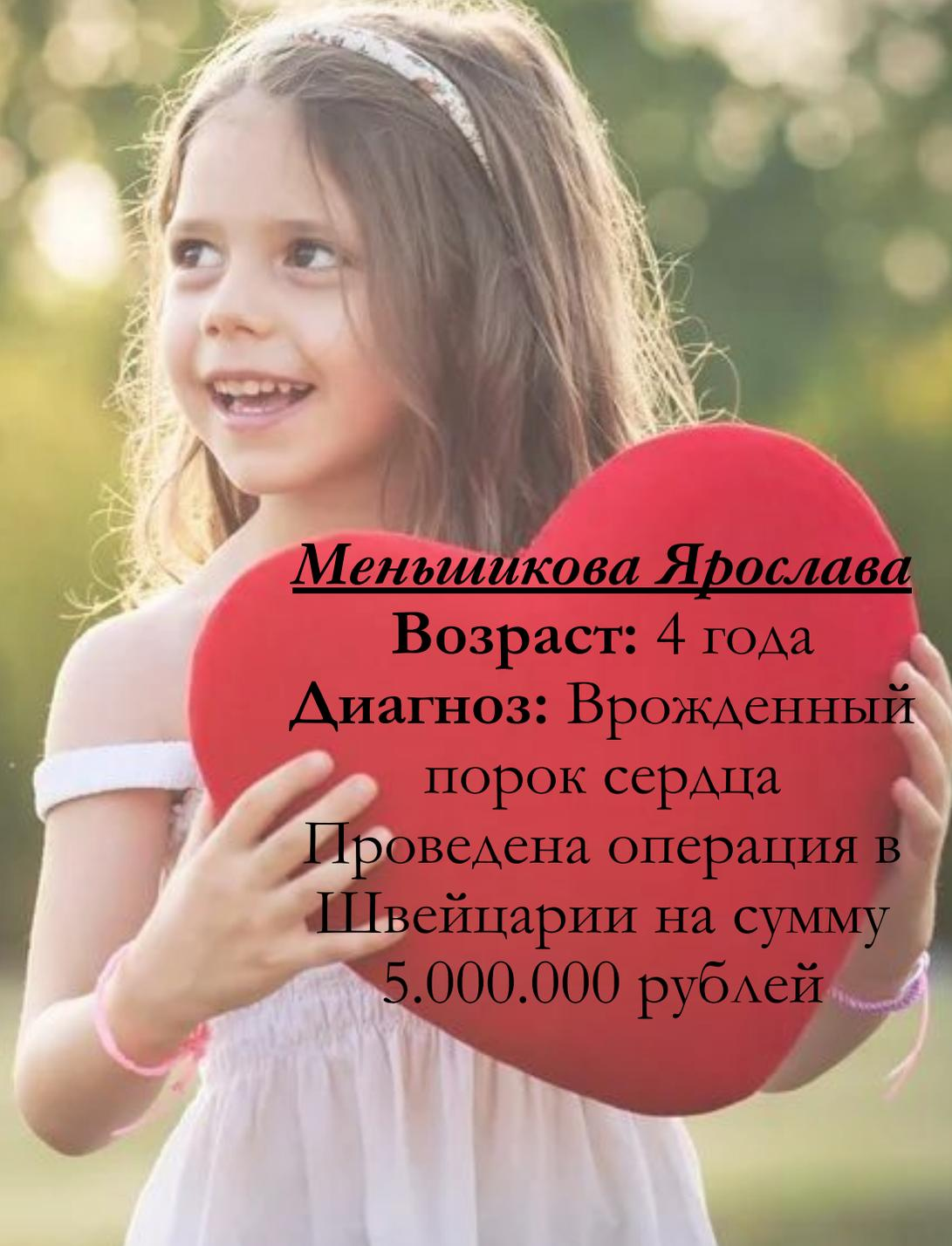

Меньшикова Ярослава

Возраст: 4 года

**Диагноз: Врожденный
порок сердца**

**Проведена операция в
Швейцарии на сумму
5.000.000 рублей**



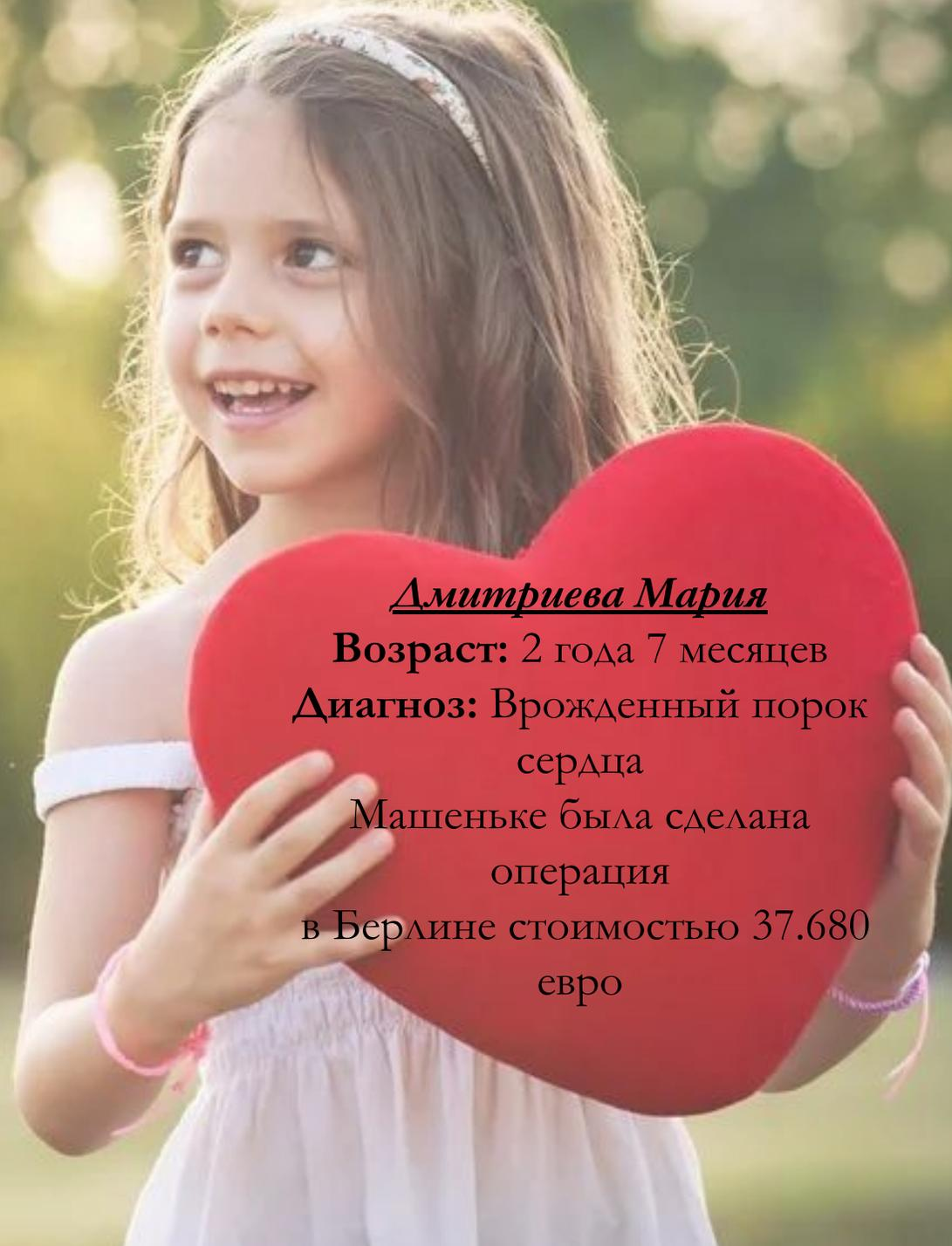

Дмитриева Мария

Возраст: 2 года 7 месяцев

Диагноз: Врожденный порок
сердца

Машеньке была сделана
операция

в Берлине стоимостью 37.680
евро



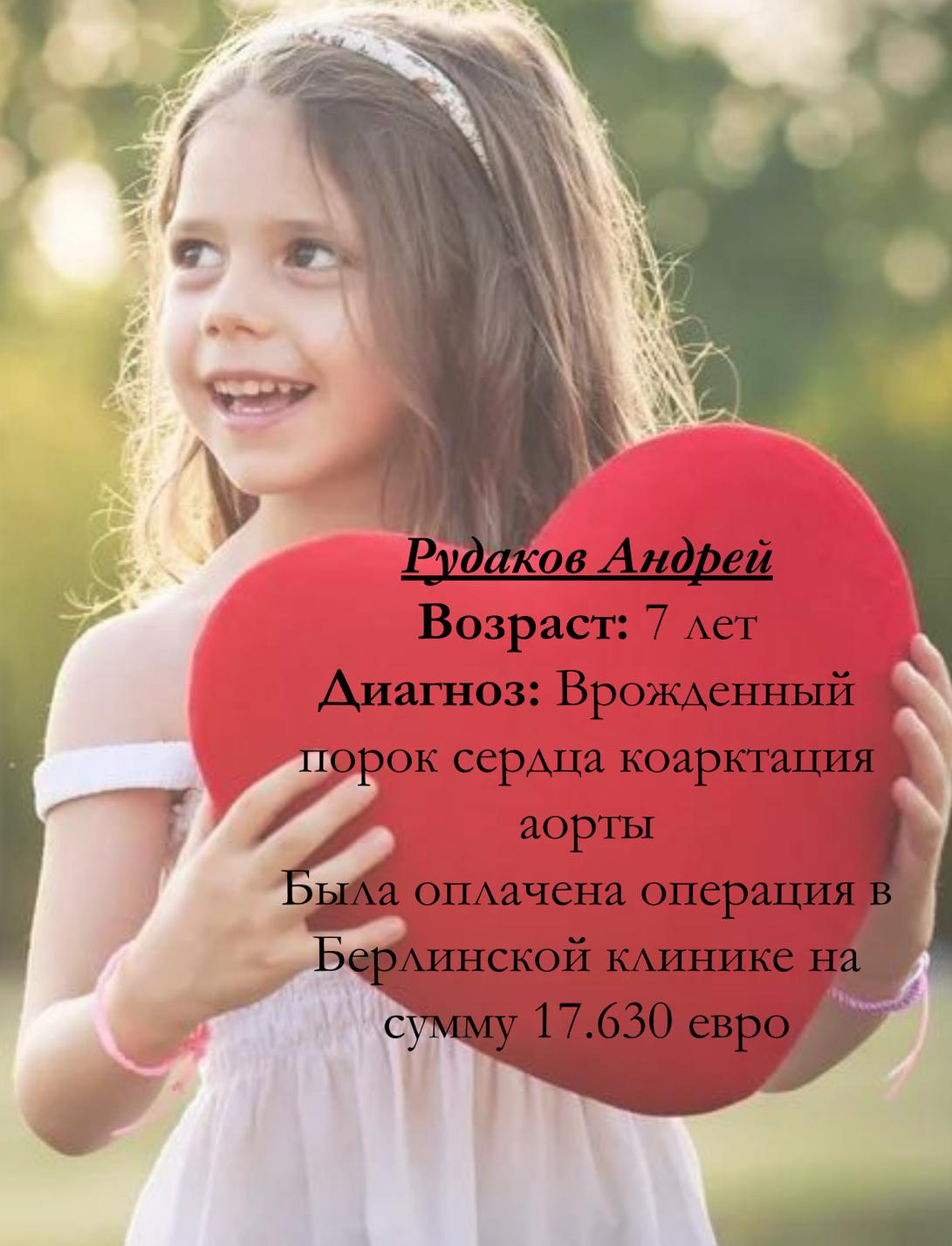

Рудаков Андрей

Возраст: 7 лет

**Диагноз: Врожденный
порок сердца коарктация
аорты**

**Была оплачена операция в
Берлинской клинике на
сумму 17.630 евро**

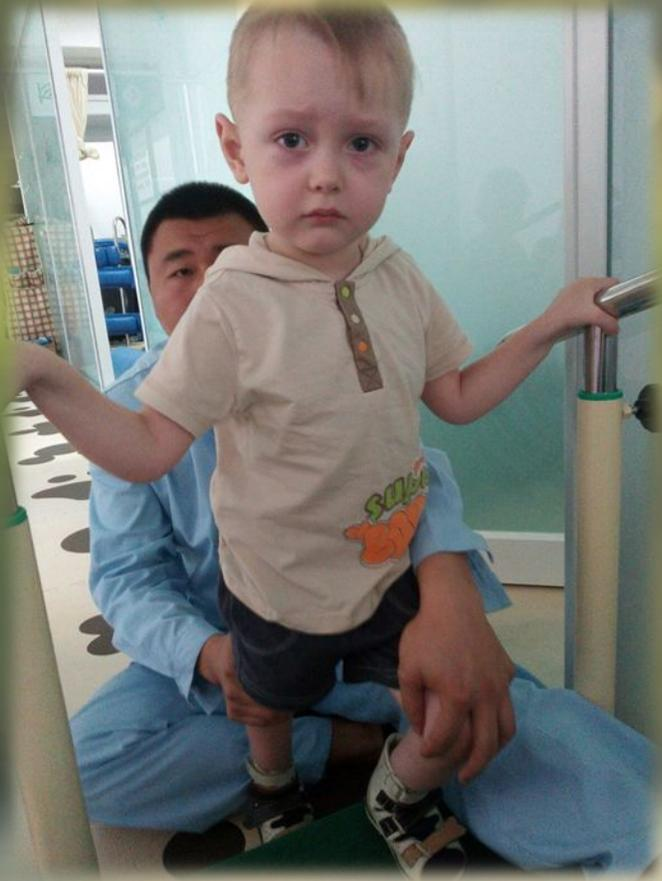

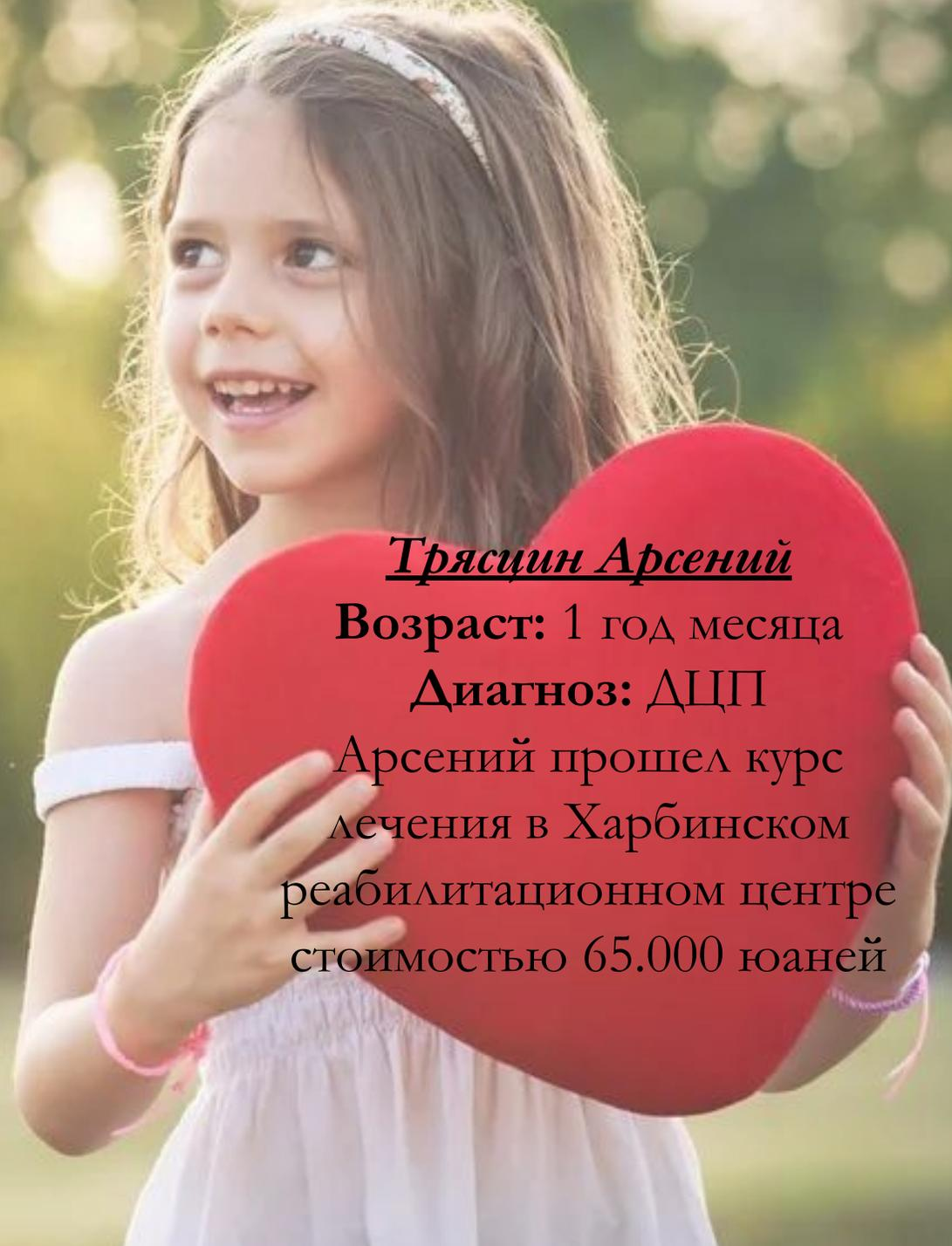

Трясцин Арсений

Возраст: 1 год месяца

Диагноз: ДЦП

Арсений прошел курс
лечения в Харбинском
реабилитационном центре
стоимостью 65.000 юаней



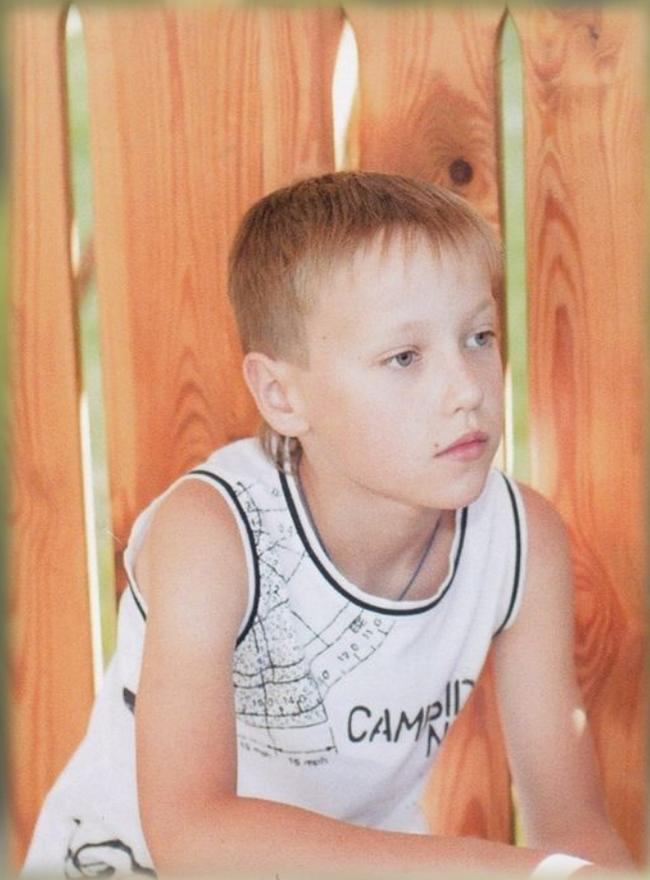

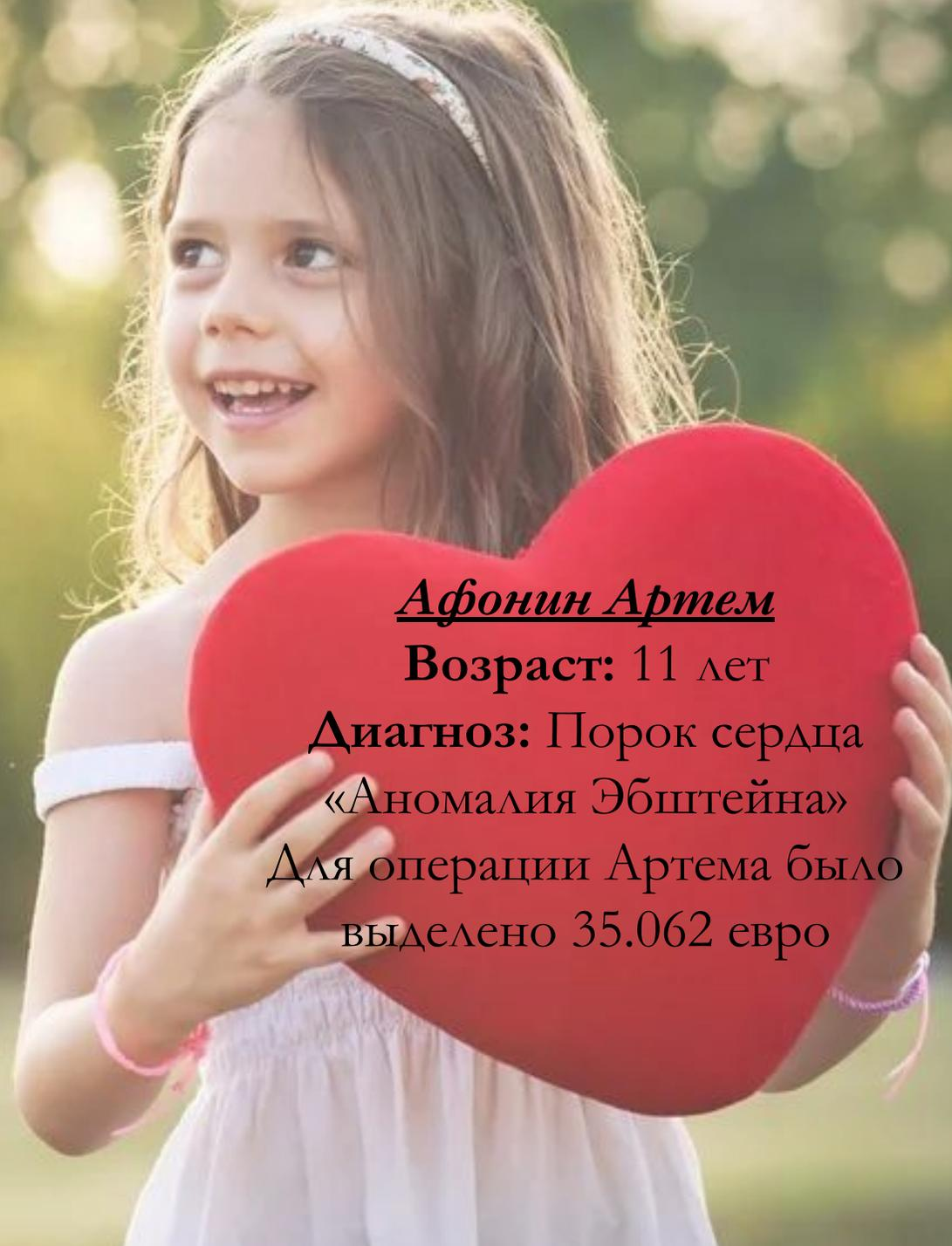

Афонин Артем

Возраст: 11 лет

**Диагноз: Порок сердца
«Аномалия Эбштейна»**

**Для операции Артема было
выделено 35.062 евро**

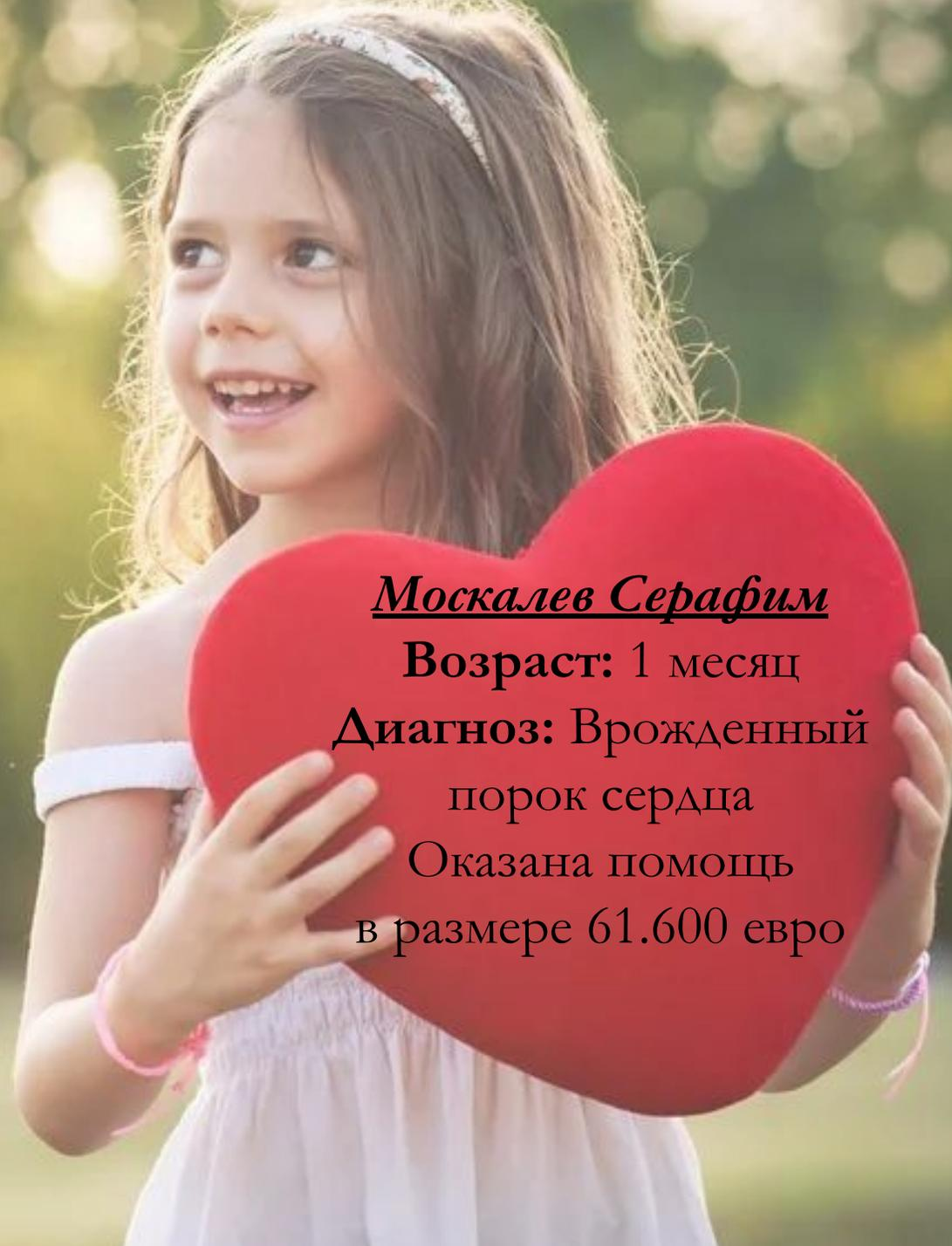

Москалев Серафим

Возраст: 1 месяц

**Диагноз: Врожденный
порок сердца**

**Оказана помощь
в размере 61.600 евро**



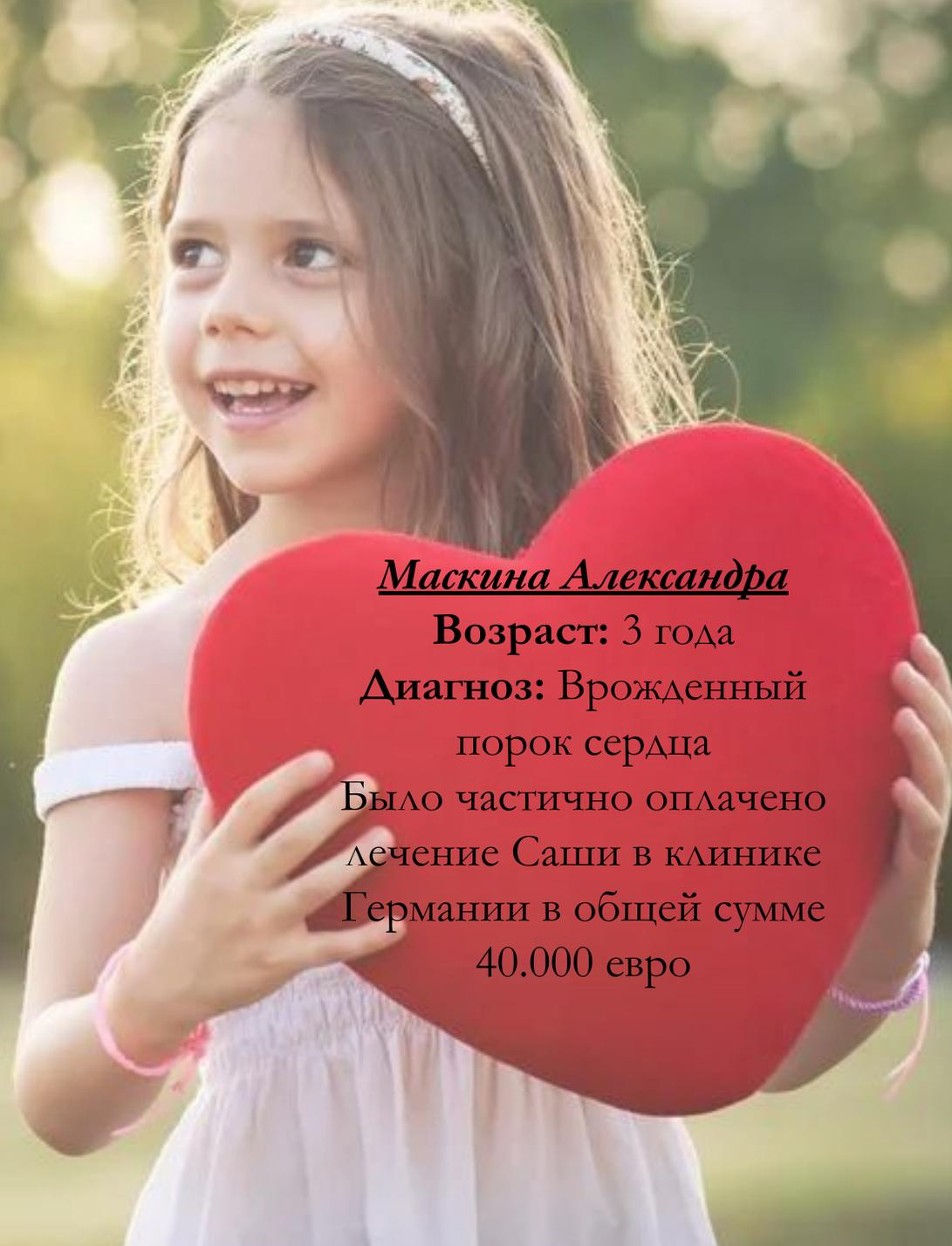

Маскина Александра

Возраст: 3 года

**Диагноз: Врожденный
порок сердца**

Было частично оплачено
лечение Саши в клинике
Германии в общей сумме
40.000 евро



Кондратьева Ангелина

Возраст: 10 лет

**Диагноз: Транспозиция
магистральных артерий с
дефектом межжелудочковой
перегородки**

Выделено 41.000 евро

Саркисян Владимир

Возраст: 6 лет

**Диагноз: Нейробластома
правого надпочечника, IV
стадия**

**Вове была частично
оплачена операция в
Германии**



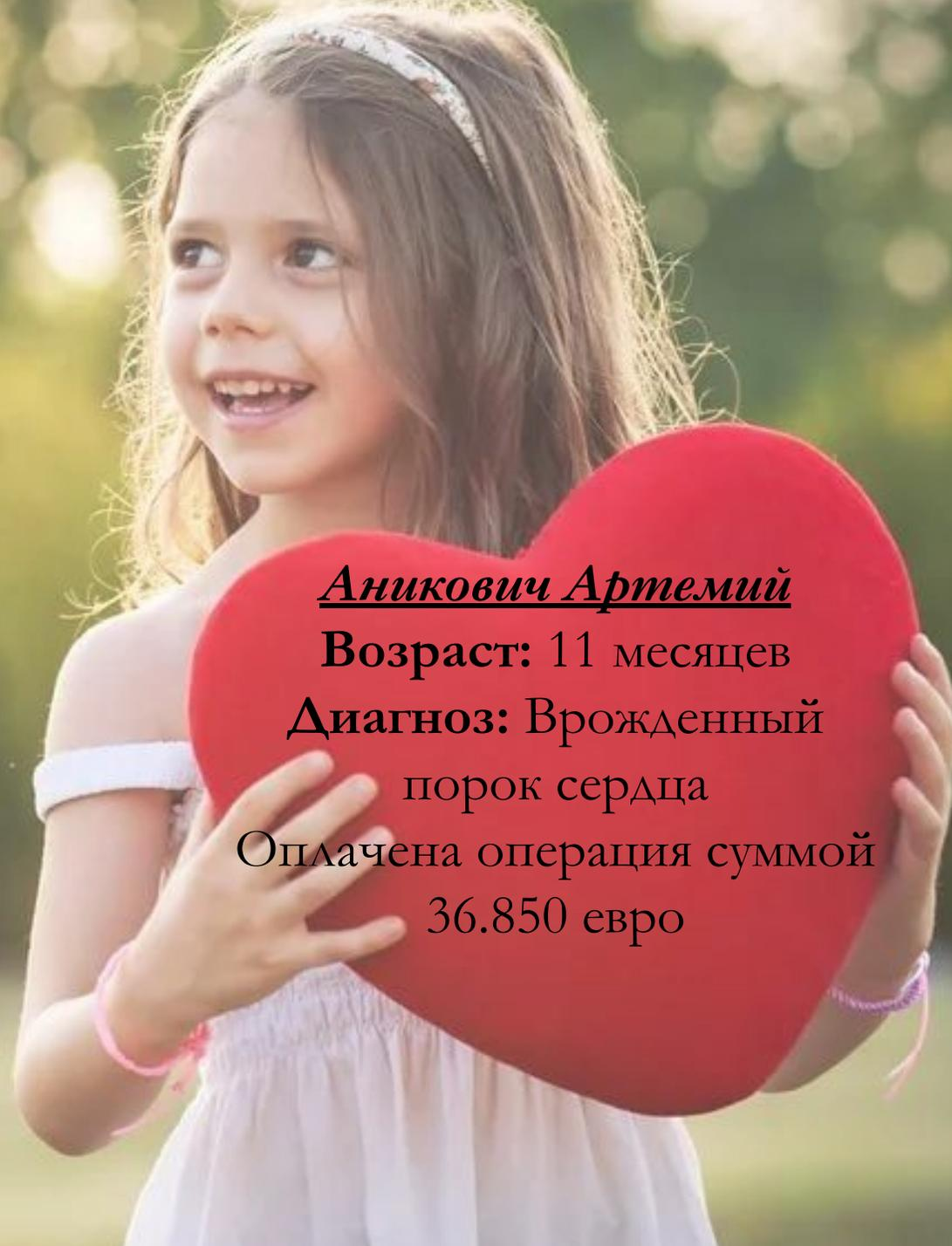

Аникович Артемий

Возраст: 11 месяцев

**Диагноз: Врожденный
порок сердца**

**Оплачена операция суммой
36.850 евро**



Стенин Дмитрий

Возраст: 1 год 8 месяцев

Диагноз: Врожденный порок сердца

Выделено 55.000 рублей

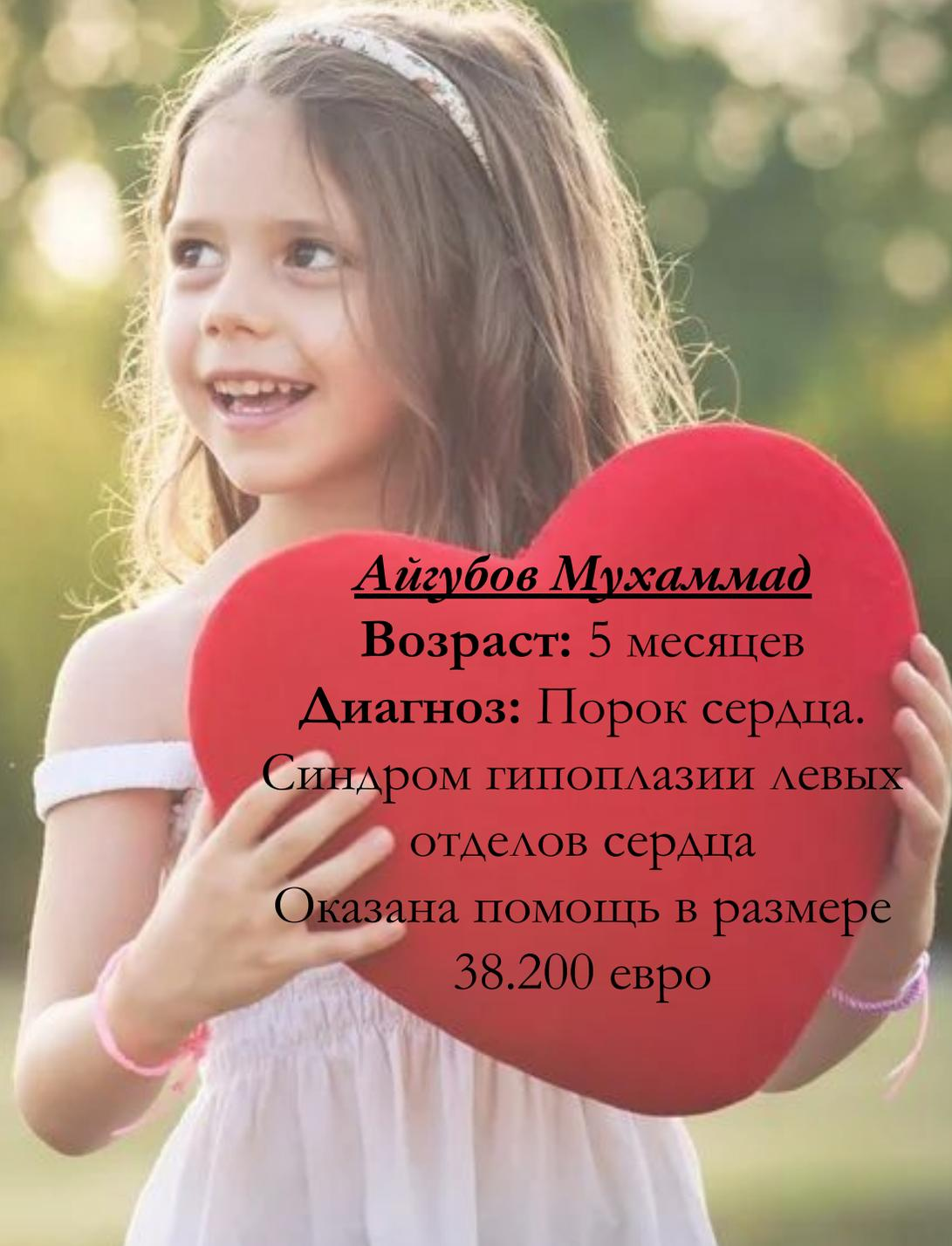

Айгубов Мухаммад

Возраст: 5 месяцев

**Диагноз: Порок сердца.
Синдром гипоплазии левых
отделов сердца**

**Оказана помощь в размере
38.200 евро**



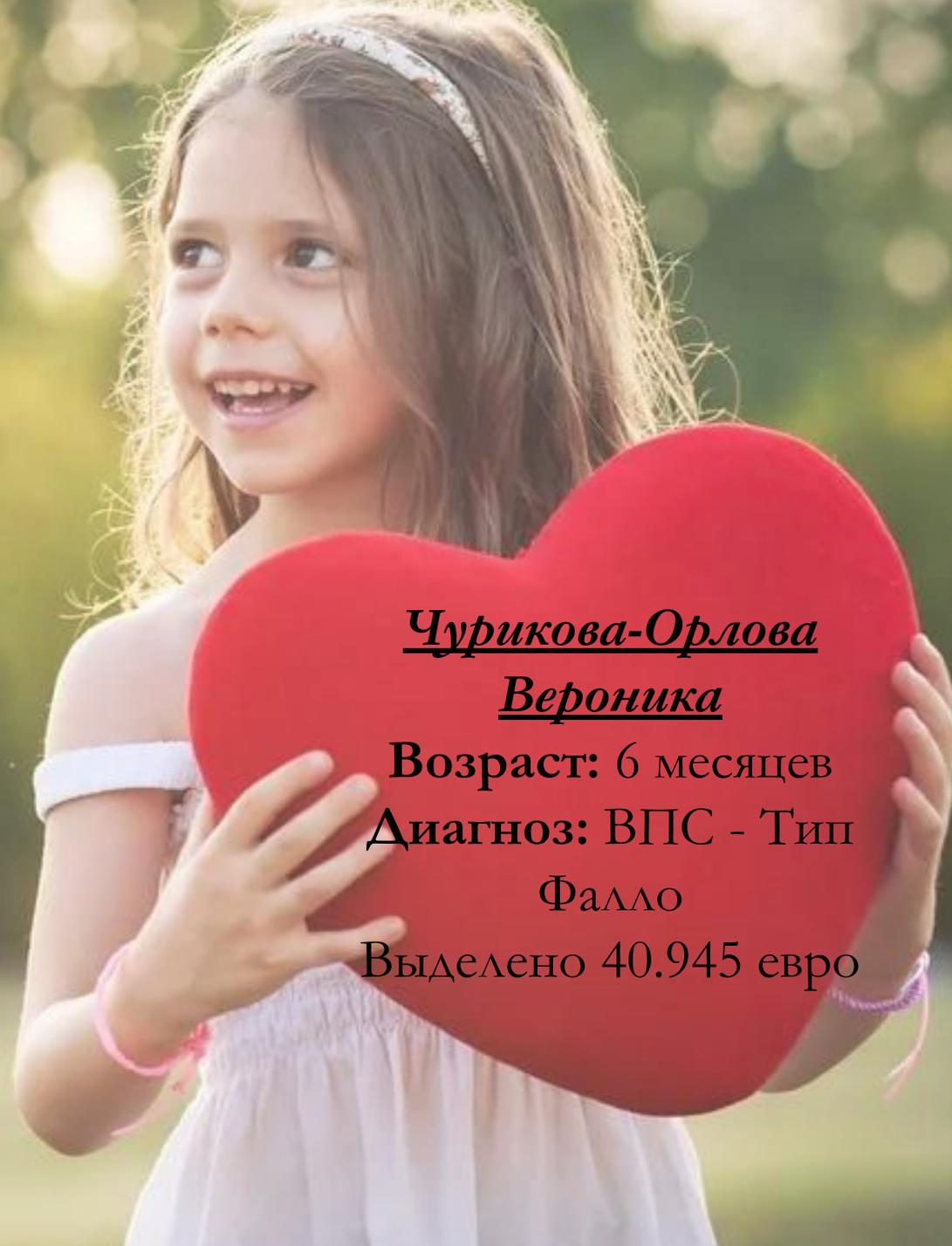

Чурикова-Орлова

Вероника

Возраст: 6 месяцев

Диагноз: ВПС - Тип

Фалло

Выделено 40.945 евро

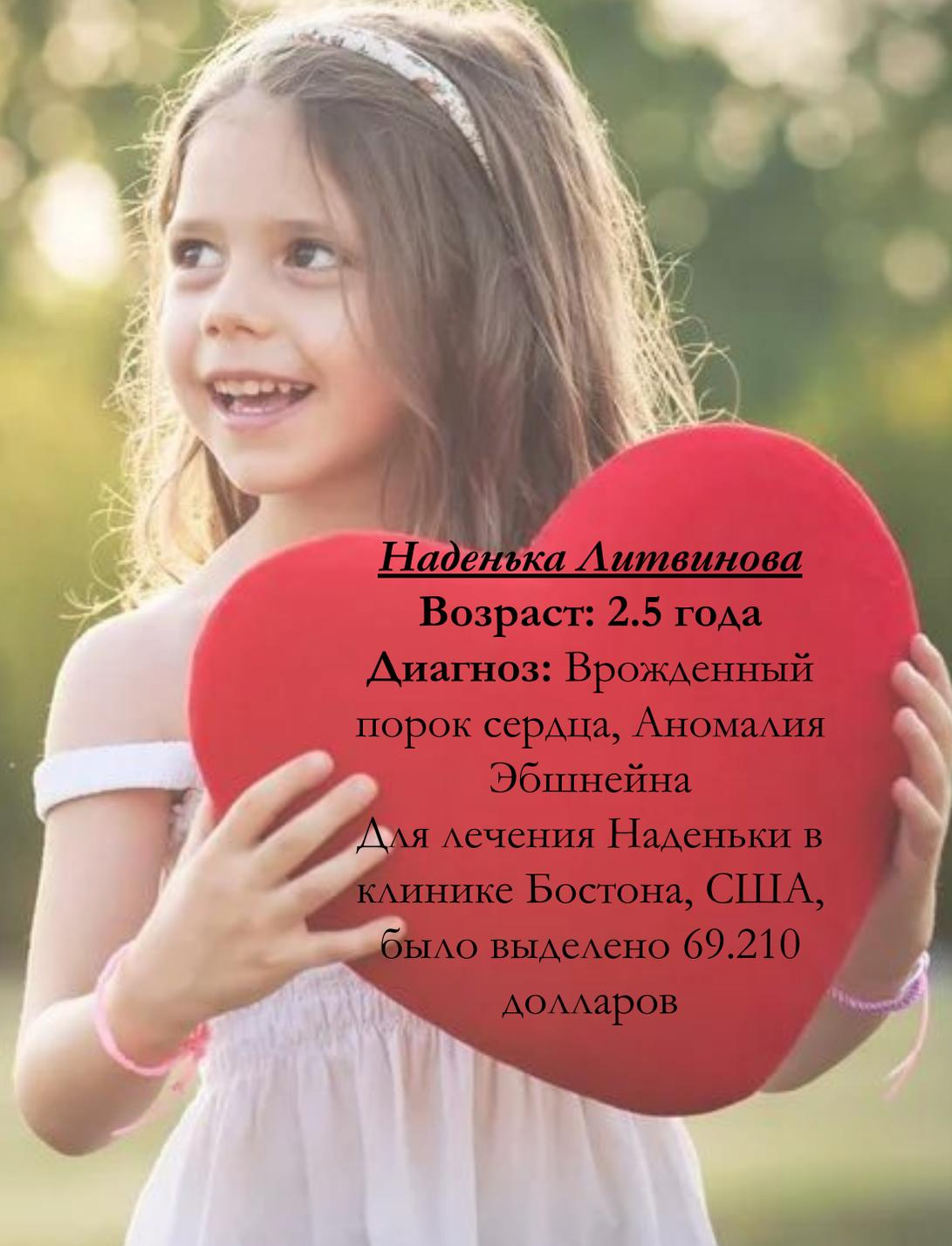

Наденька Литвинова

Возраст: 2.5 года

**Диагноз: Врожденный
порок сердца, Аномалия
Эбштейна**

**Для лечения Наденьки в
клинике Бостона, США,
было выделено 69.210
долларов**



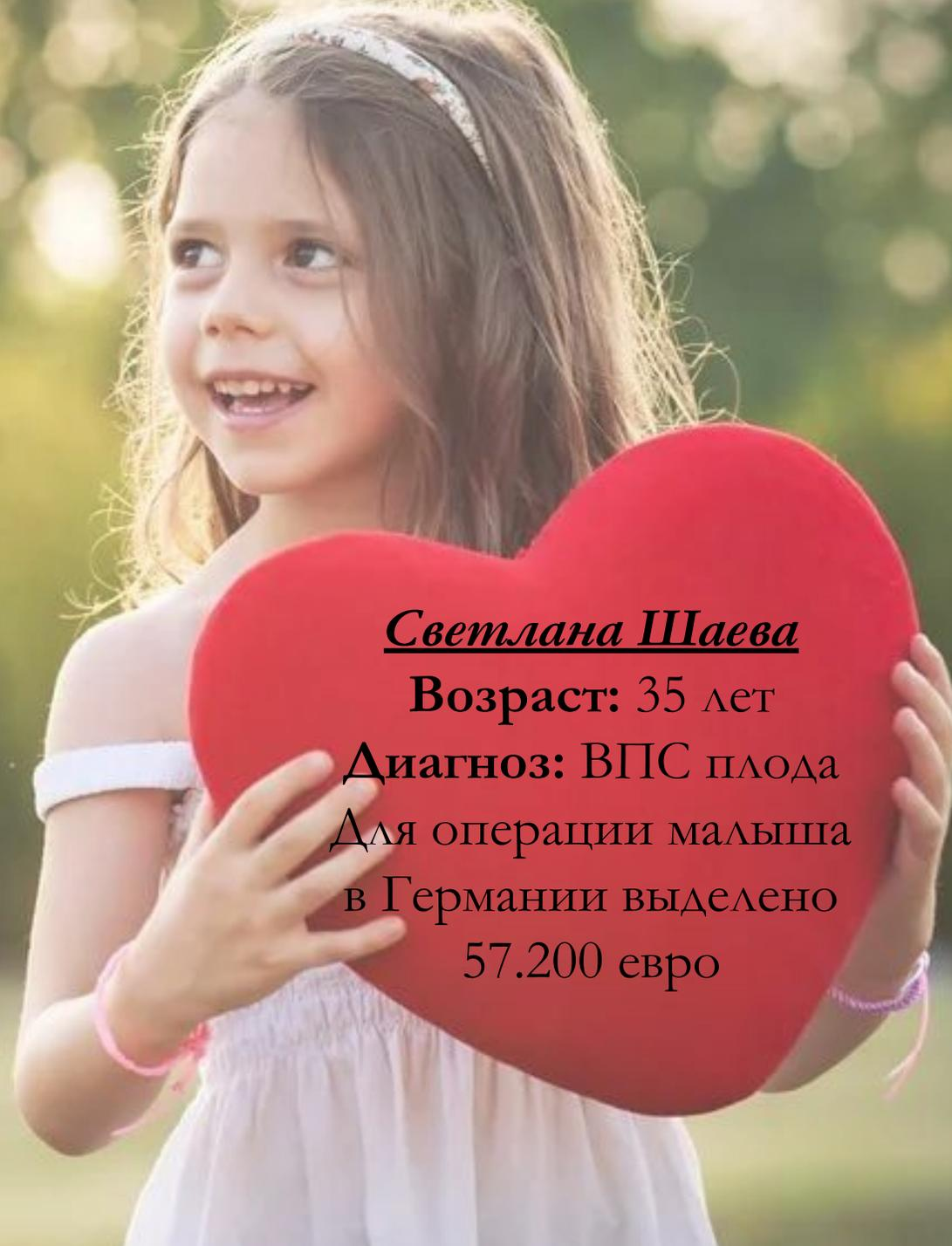

Светлана Шаева

Возраст: 35 лет

Диагноз: ВПС плода

Для операции малыша

в Германии выделено

57.200 евро

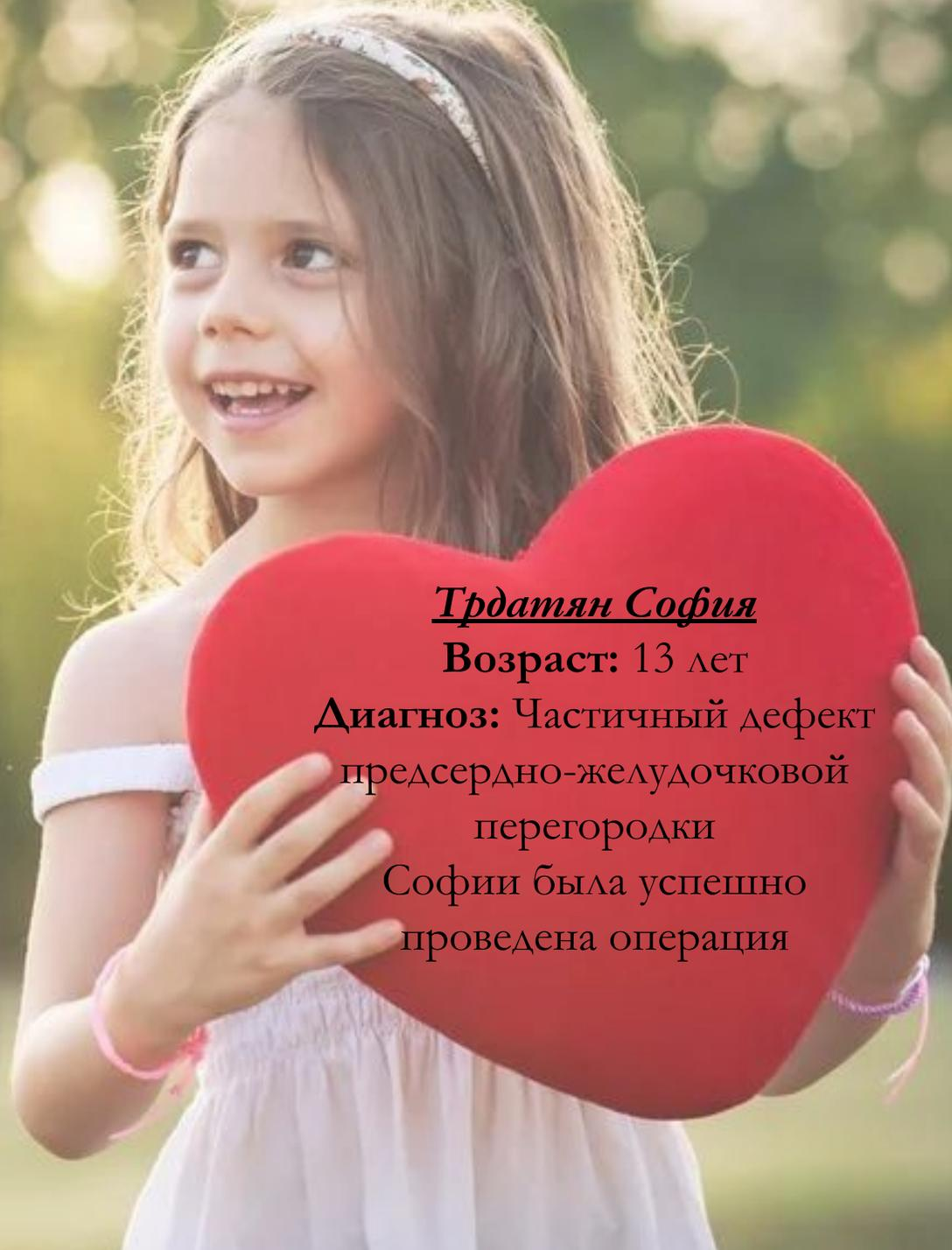

Грдамян София

Возраст: 13 лет

**Диагноз: Частичный дефект
предсердно-желудочковой
перегородки**

**Софии была успешно
проведена операция**



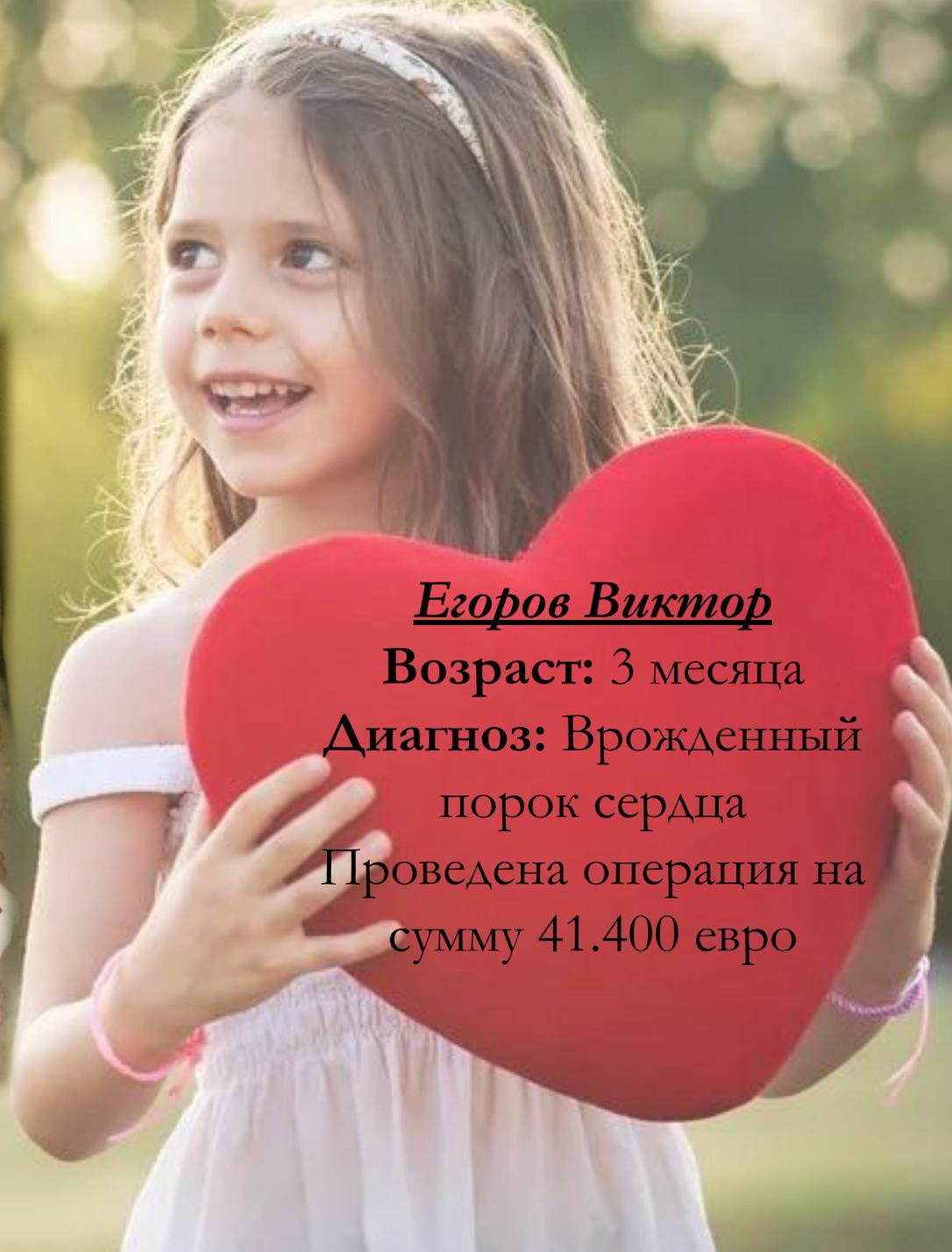

Егоров Виктор

Возраст: 3 месяца

**Диагноз: Врожденный
порок сердца**

**Проведена операция на
сумму 41.400 евро**



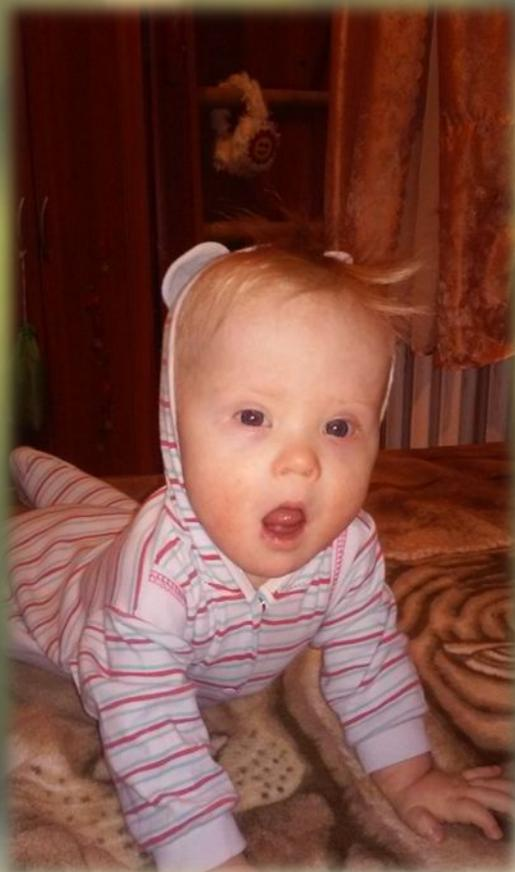

Иванов Радомир

Возраст: 2 года

Диагноз: Синдро Дауна

**Проведена операция в
Берлине стоимостью
30.480 евро**



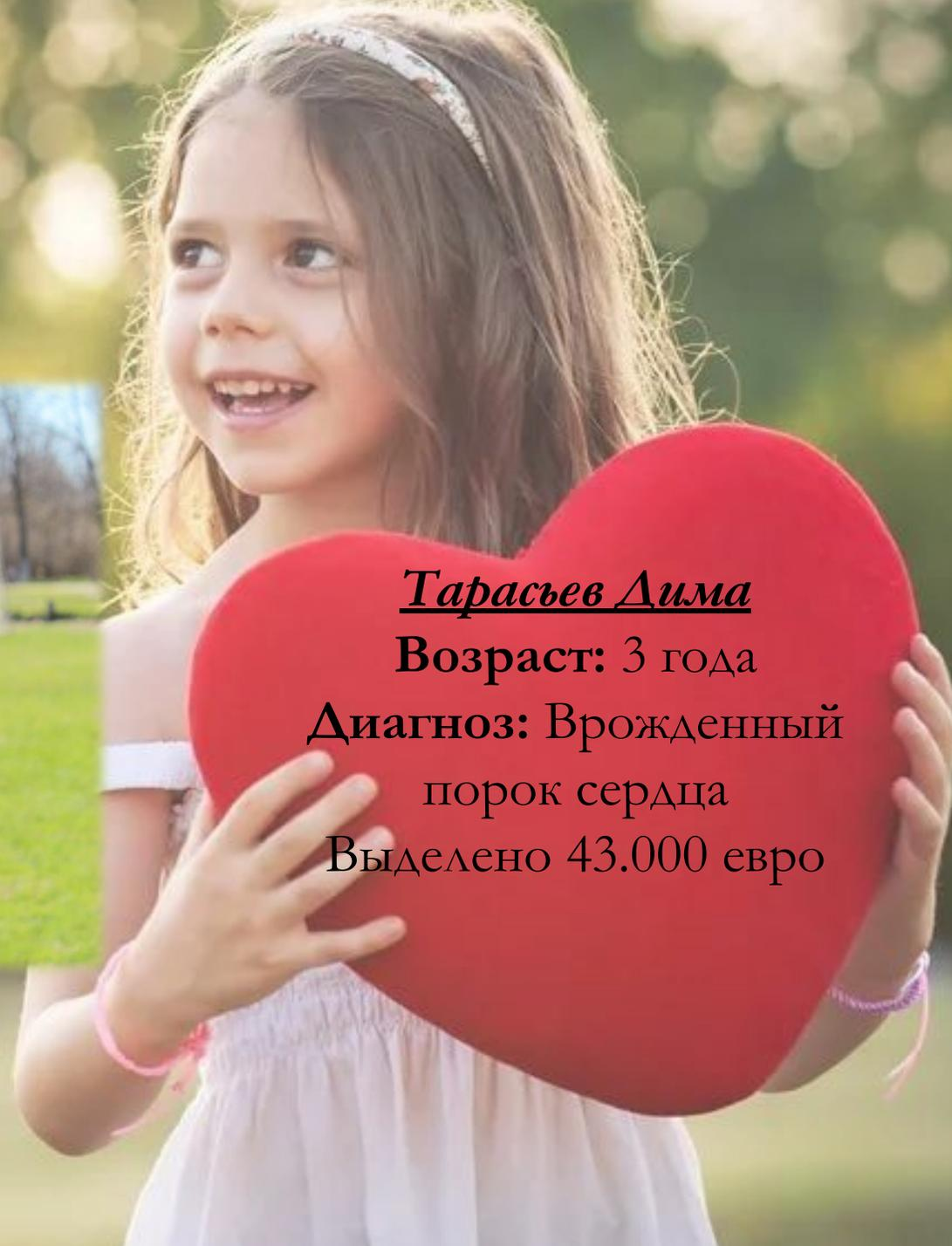

Тарасьев Дима

Возраст: 3 года

**Диагноз: Врожденный
порок сердца**

Выделено 43.000 евро



Марданян Самвел

Возраст: 4 года

**Диагноз: Порциальная
симптоматическая**

эпилепсия

Оплачено лечение на сумму

15.000 евро

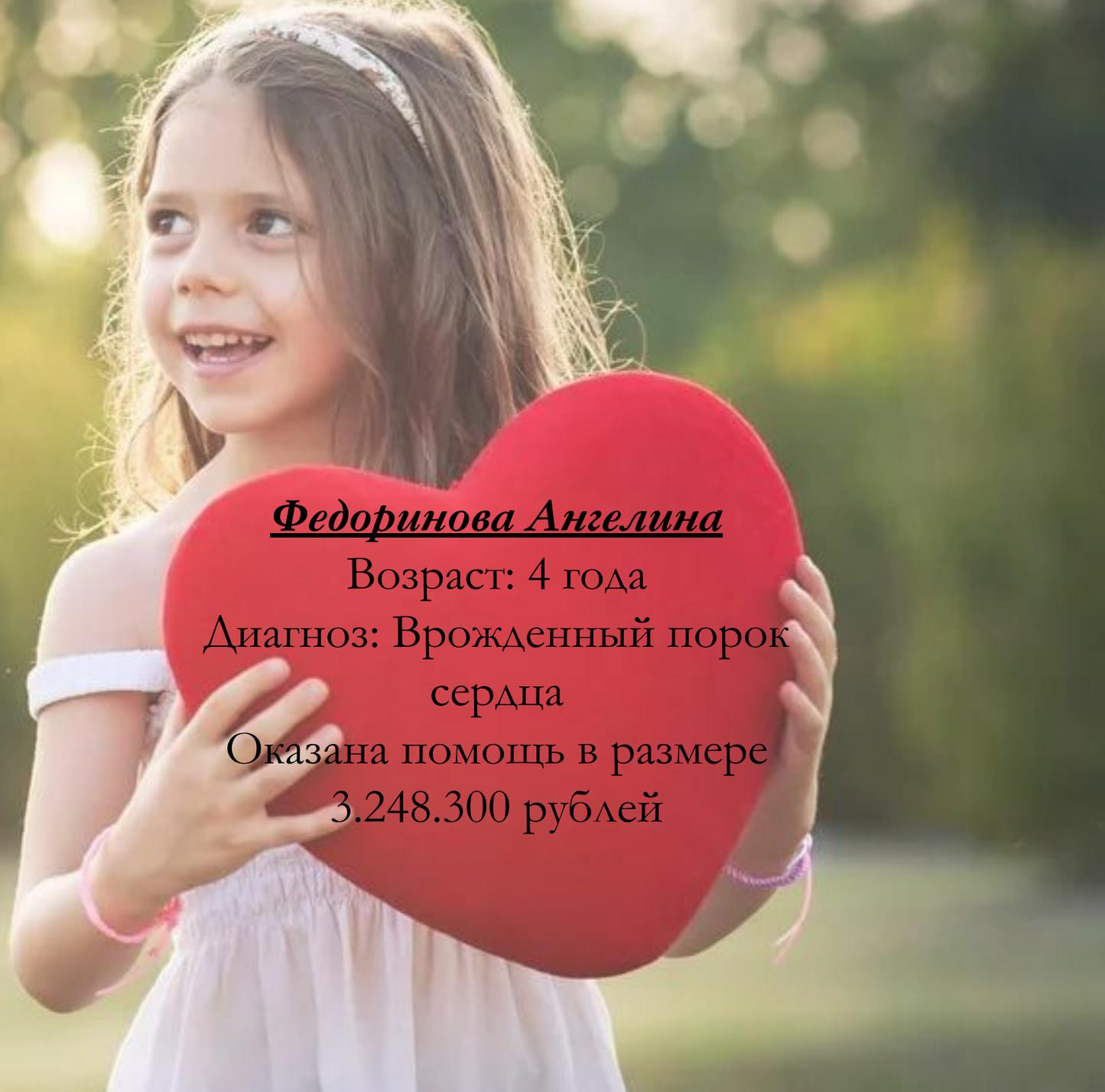

Федоринова Ангелина

Возраст: 4 года

Диагноз: Врожденный порок
сердца

Оказана помощь в размере
3.248.300 рублей

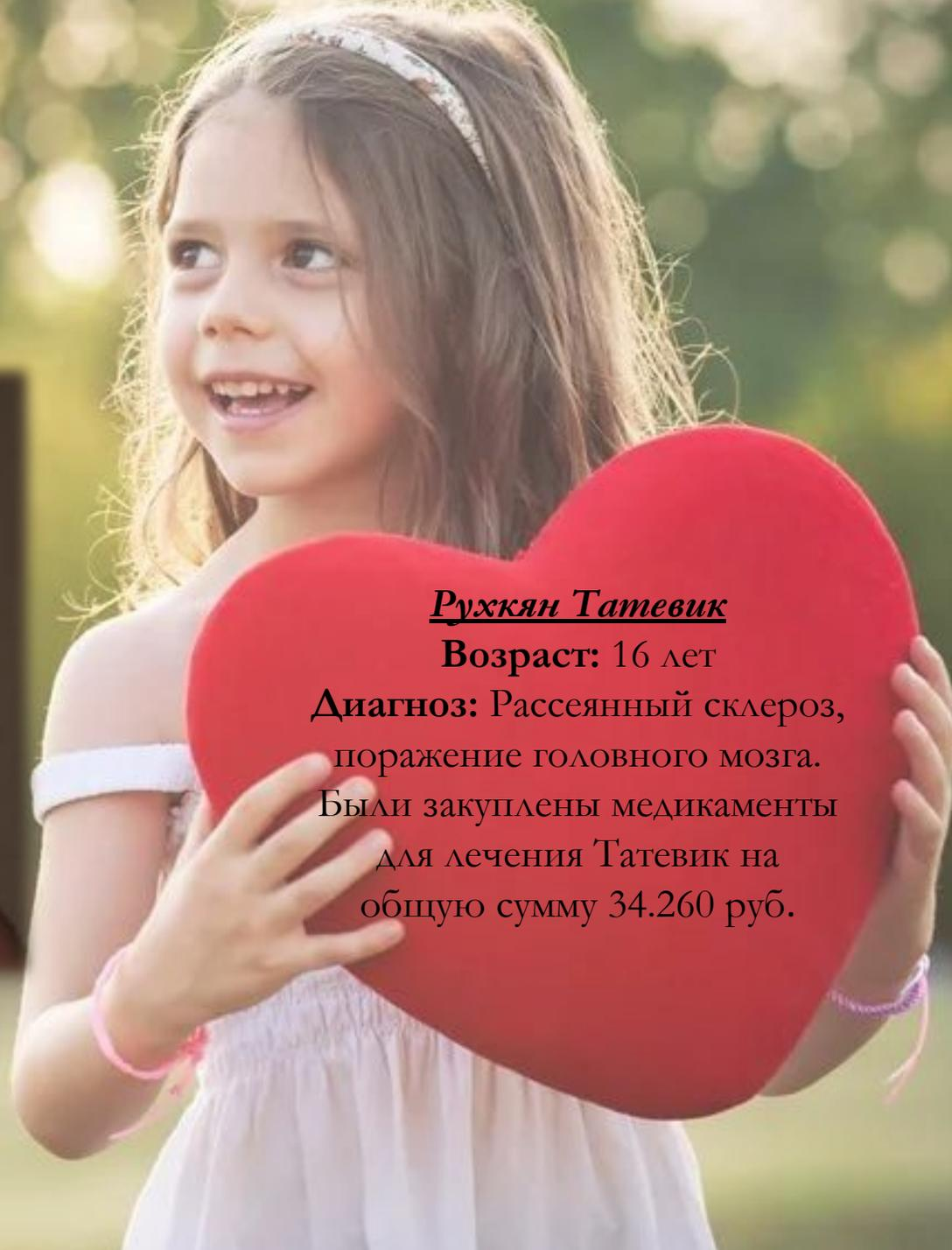

Рухкян Татевик

Возраст: 16 лет

**Диагноз: Рассеянный склероз,
поражение головного мозга.**

**Были закуплены медикаменты
для лечения Татевик на
общую сумму 34.260 руб.**

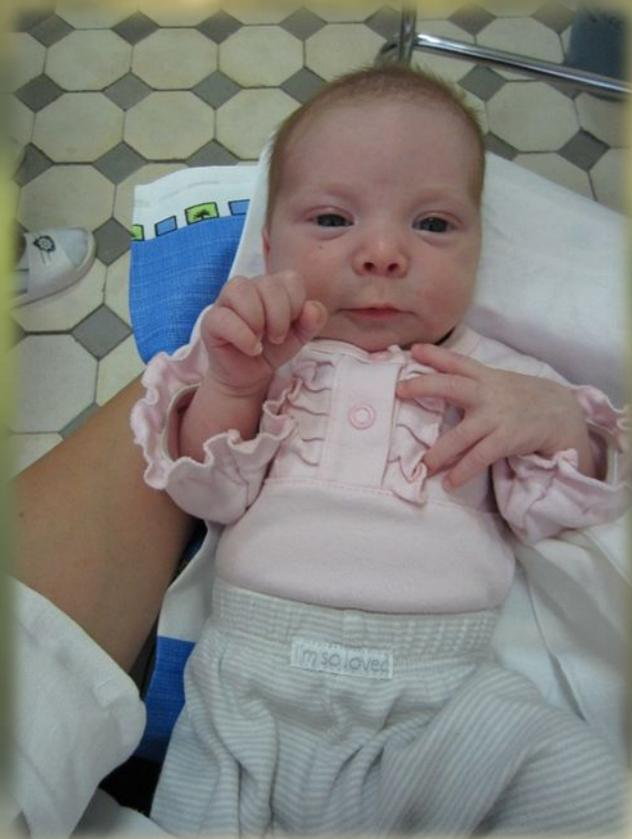

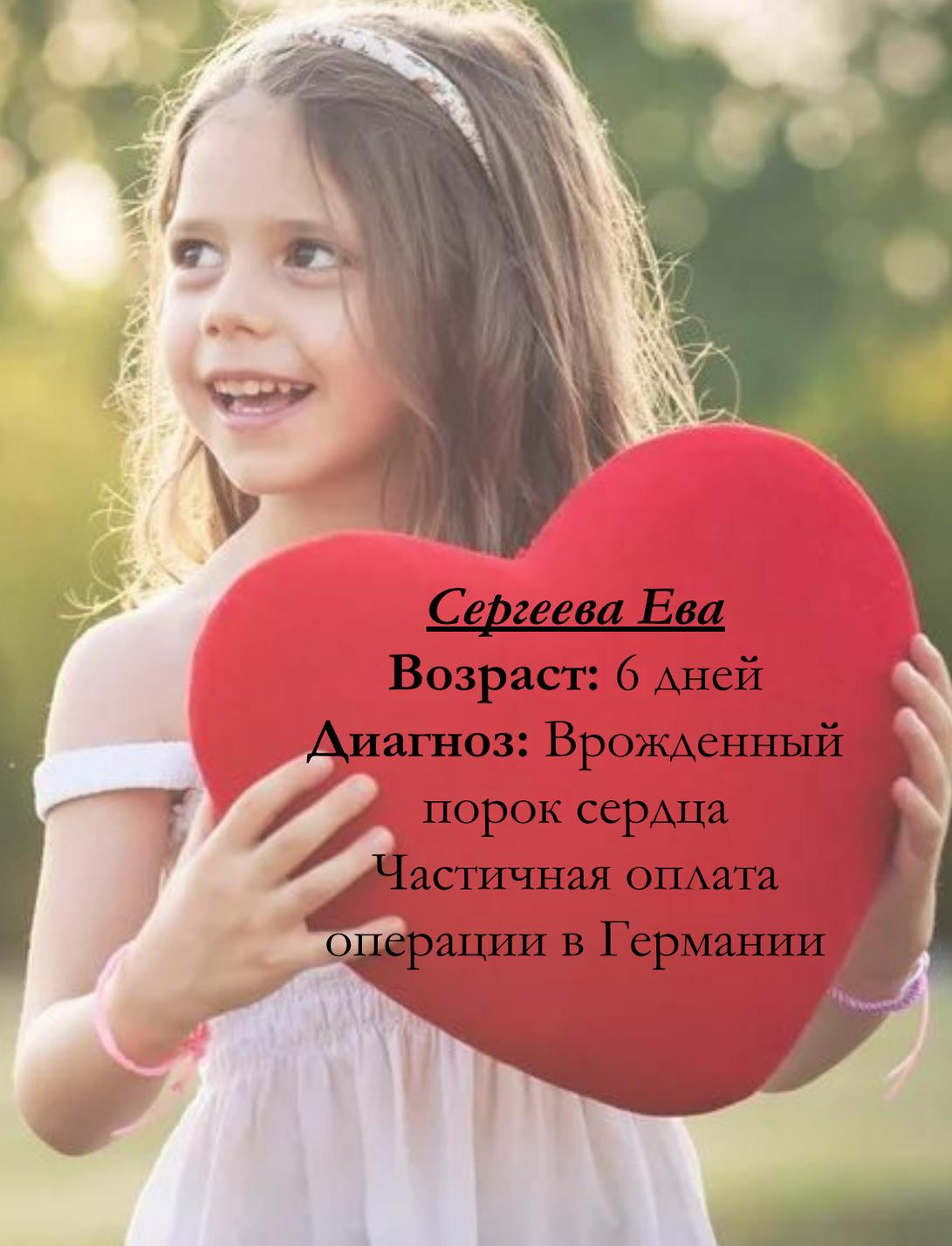

Сергеева Ева

Возраст: 6 дней

**Диагноз: Врожденный
порок сердца**

**Частичная оплата
операции в Германии**

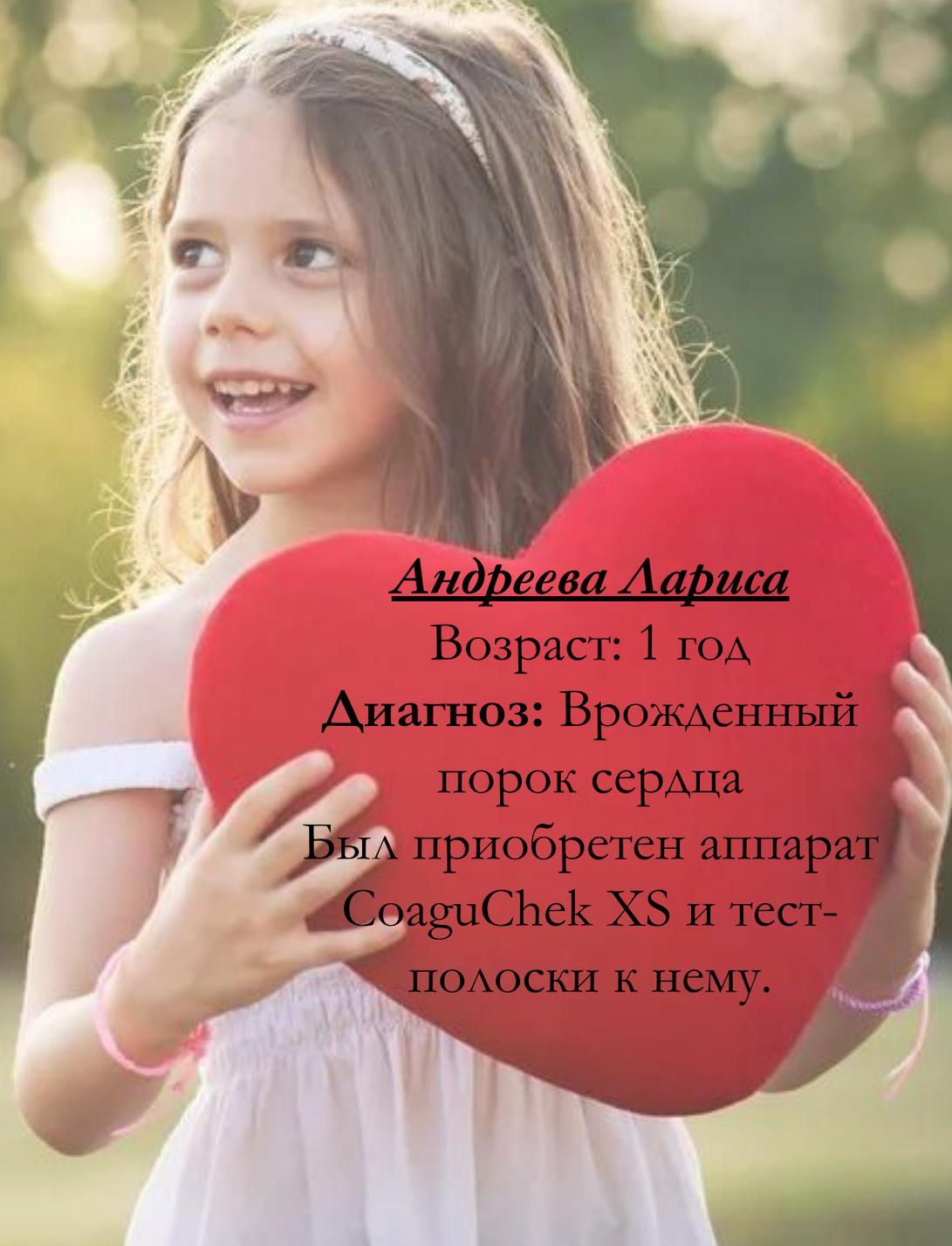

Андреева Лариса

Возраст: 1 год

Диагноз: Врожденный
порок сердца

Был приобретен аппарат
CoaguChek XS и тест-
полоски к нему.

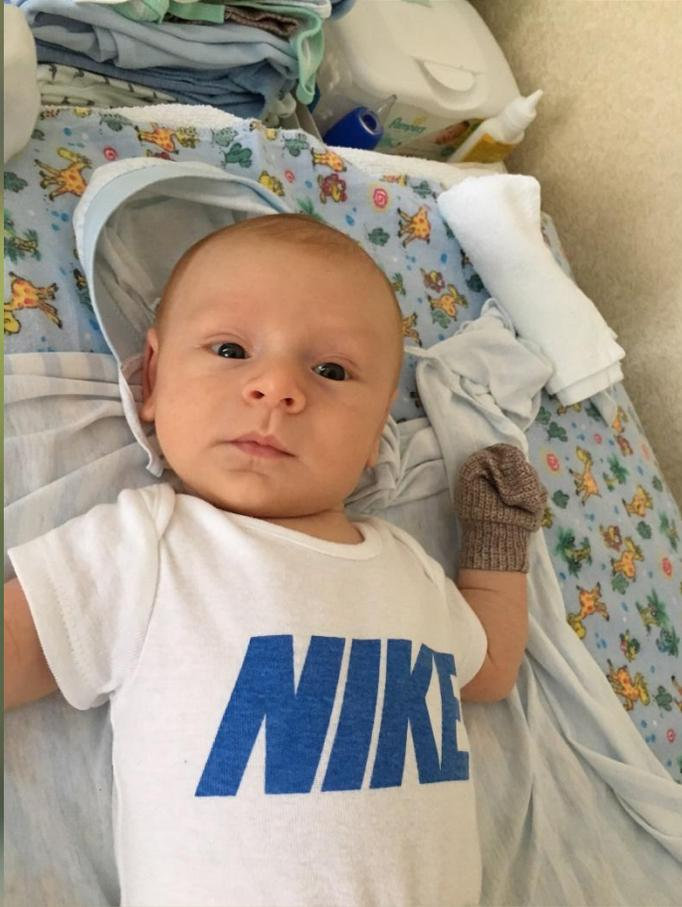

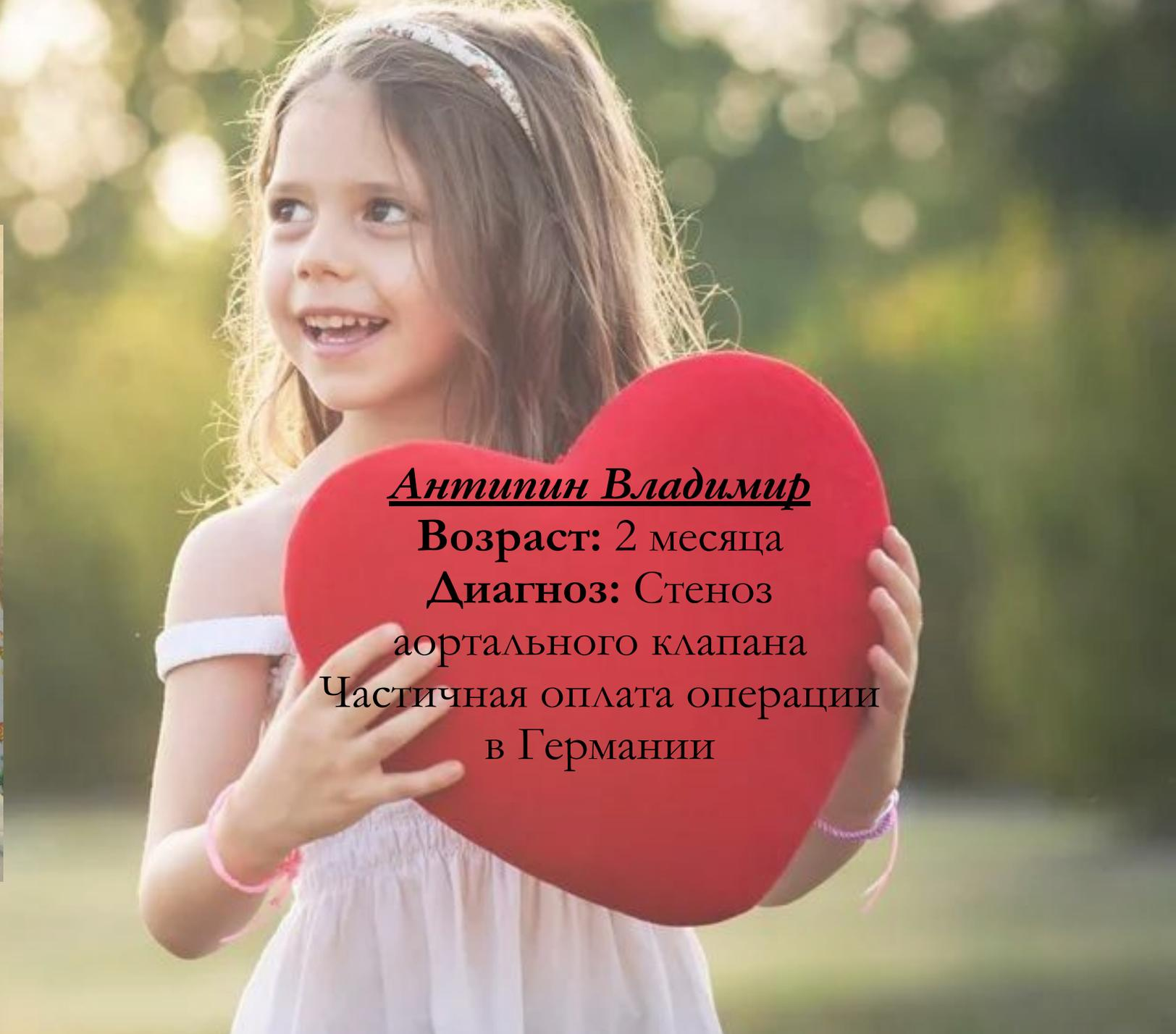

Антипин Владимир

Возраст: 2 месяца

**Диагноз: Стеноз
аортального клапана**

**Частичная оплата операции
в Германии**

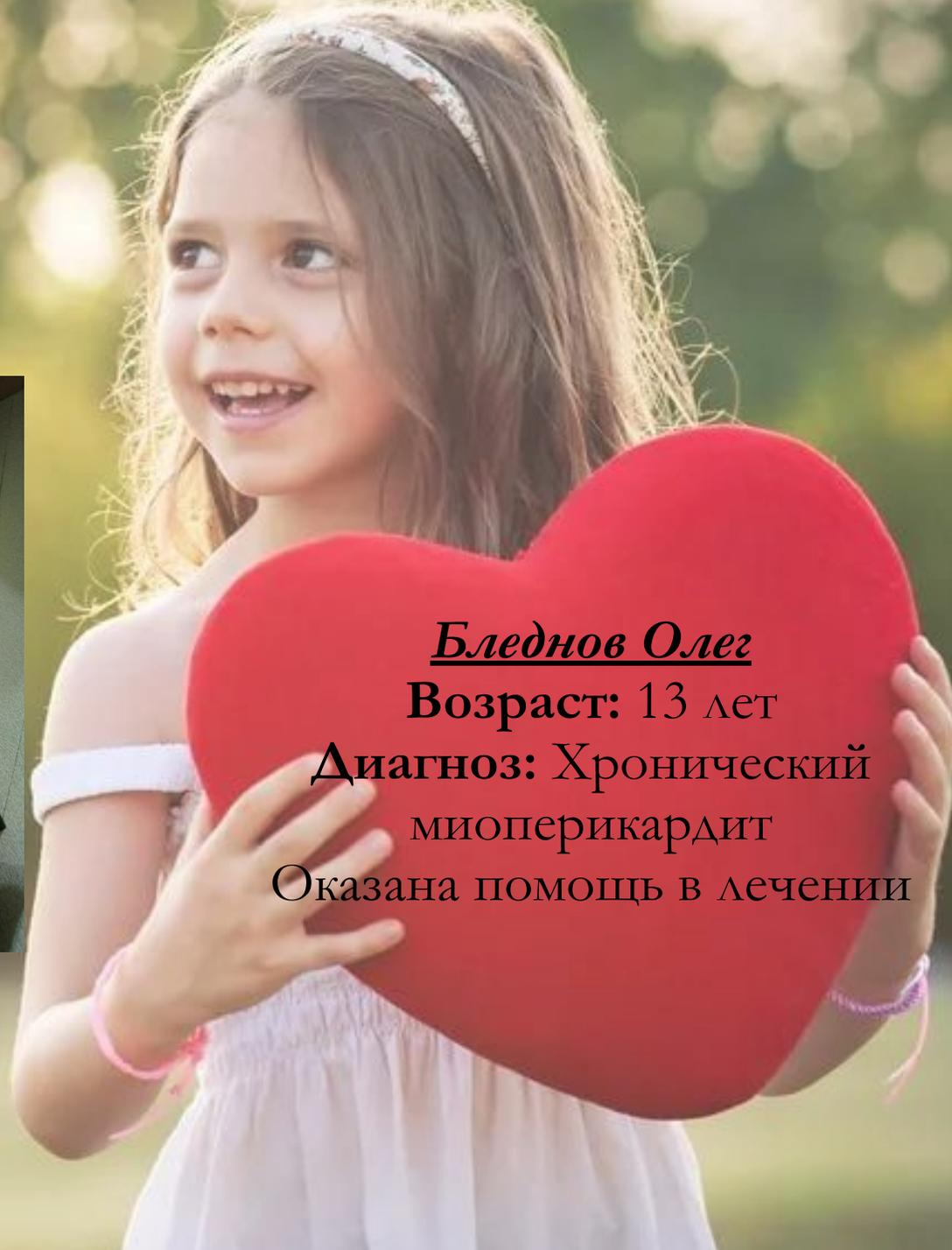

Бледнов Олег

Возраст: 13 лет

**Диагноз: Хронический
миоперикардит**

Оказана помощь в лечении

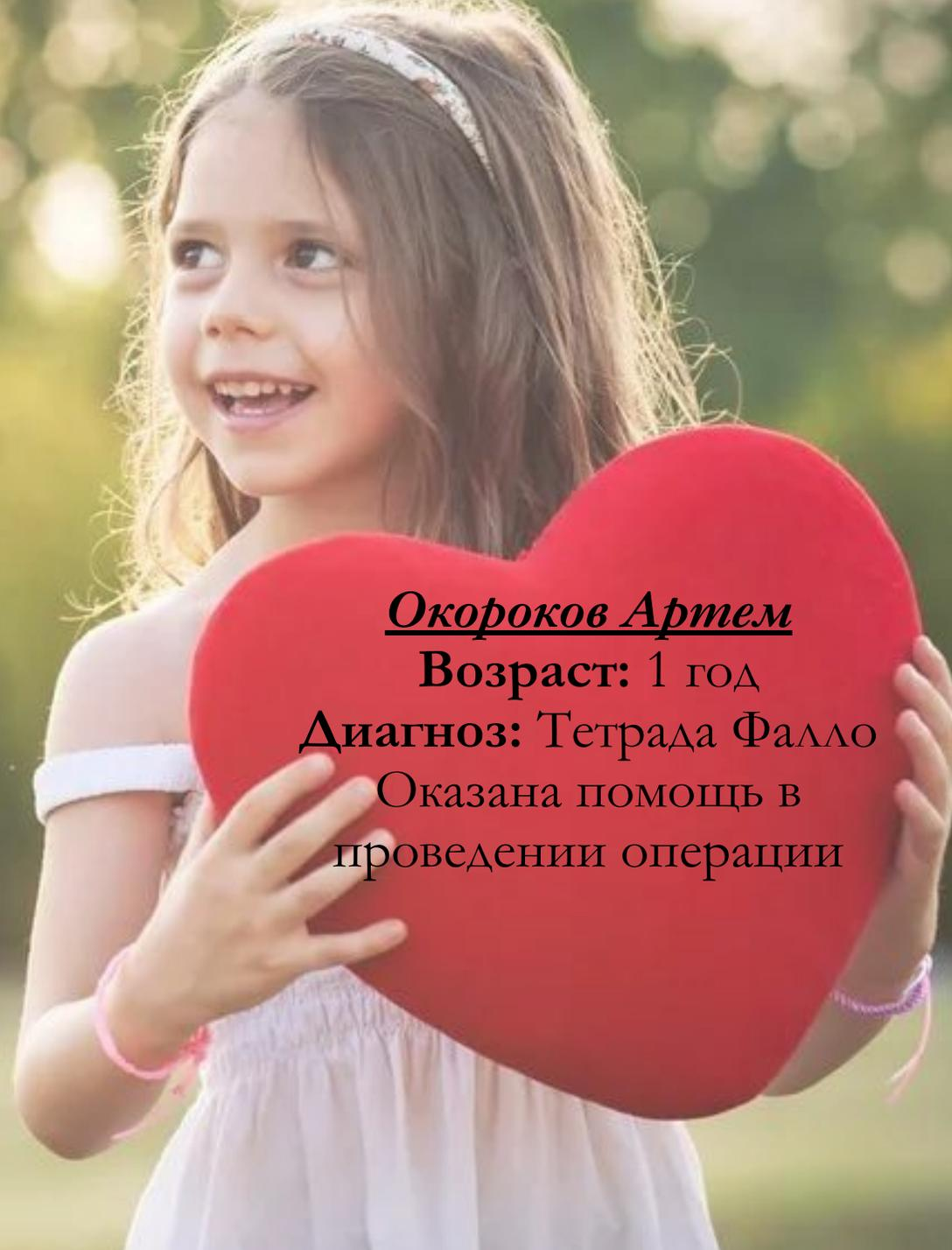

Огороков Артем

Возраст: 1 год

Диагноз: Тетрада Фалло

**Оказана помощь в
проведении операции**



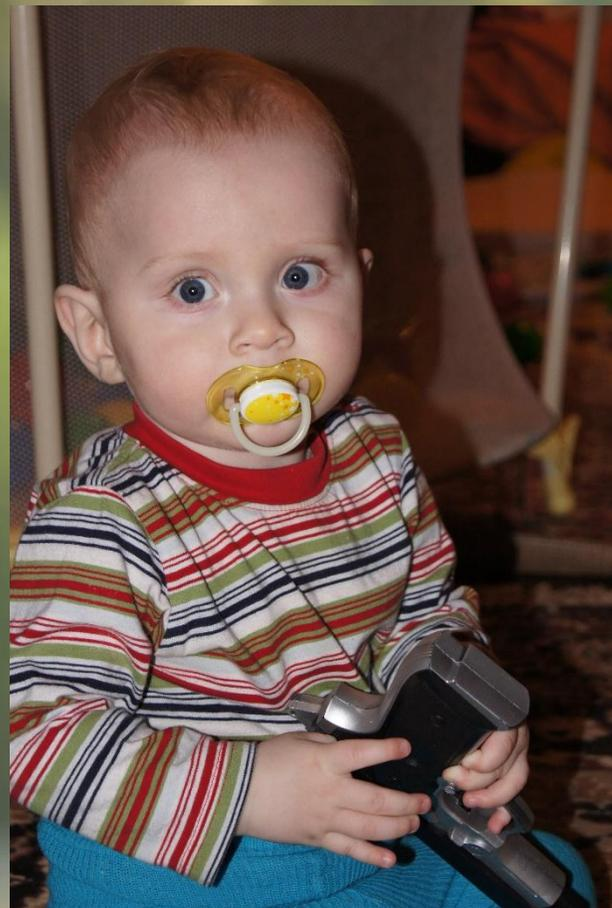

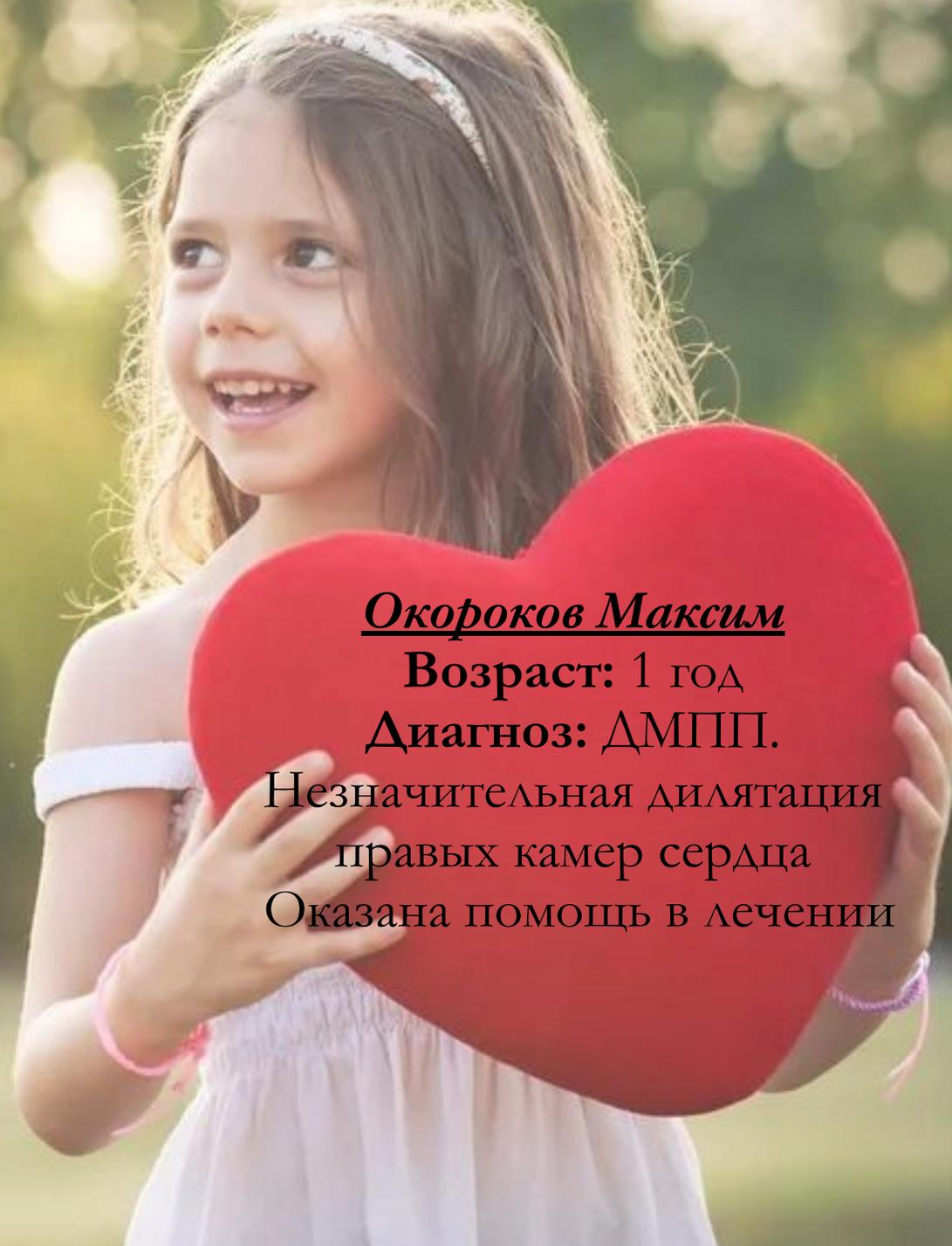

Окороков Максим

Возраст: 1 год

Диагноз: ДМПП.

Незначительная дилатация
правых камер сердца

Оказана помощь в лечении



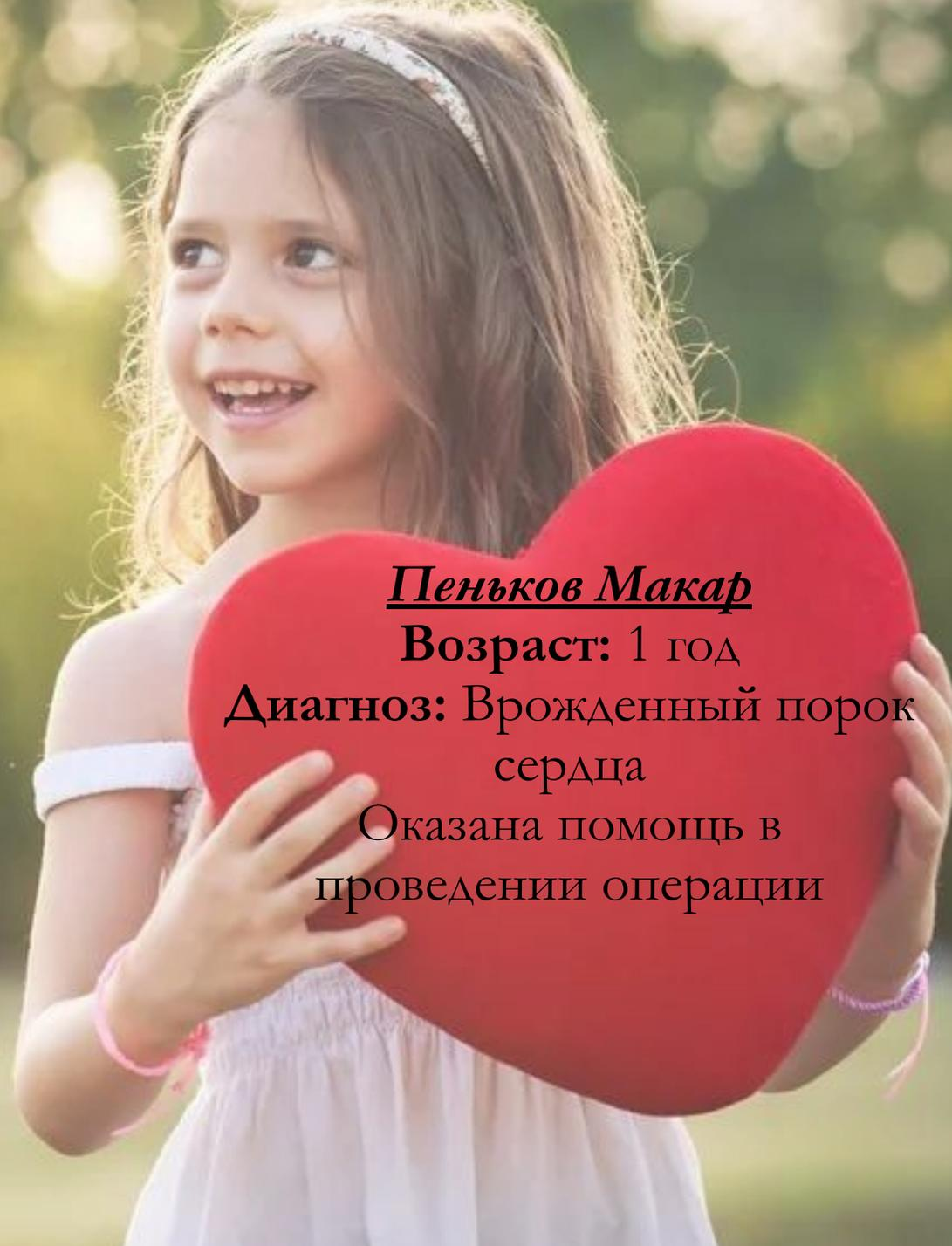

Пеньков Макар
Возраст: 1 год
Диагноз: Врожденный порок сердца
Оказана помощь в проведении операции

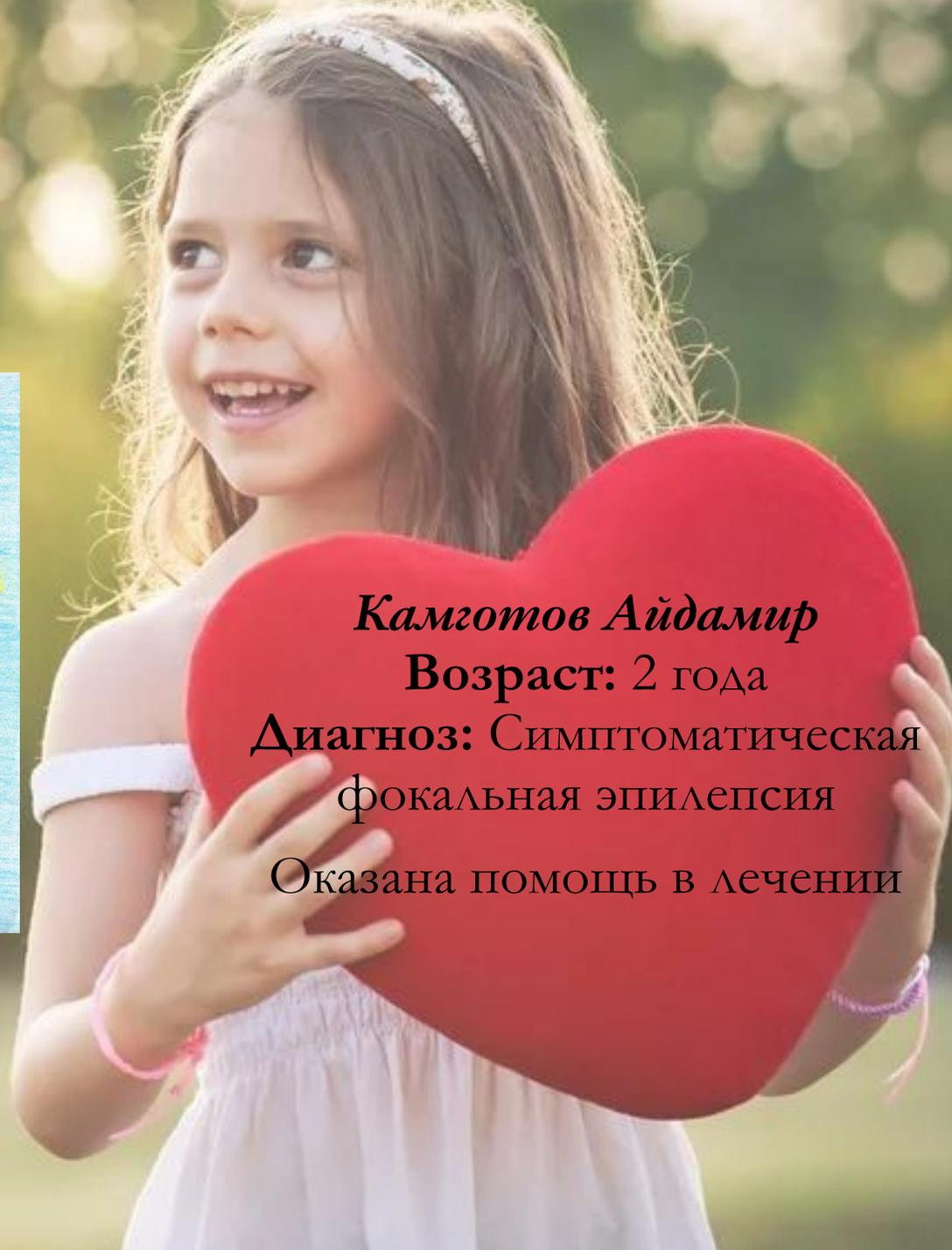

Камготов Айдамир

Возраст: 2 года

**Диагноз: Симптоматическая
фокальная эпилепсия**

Оказана помощь в лечении



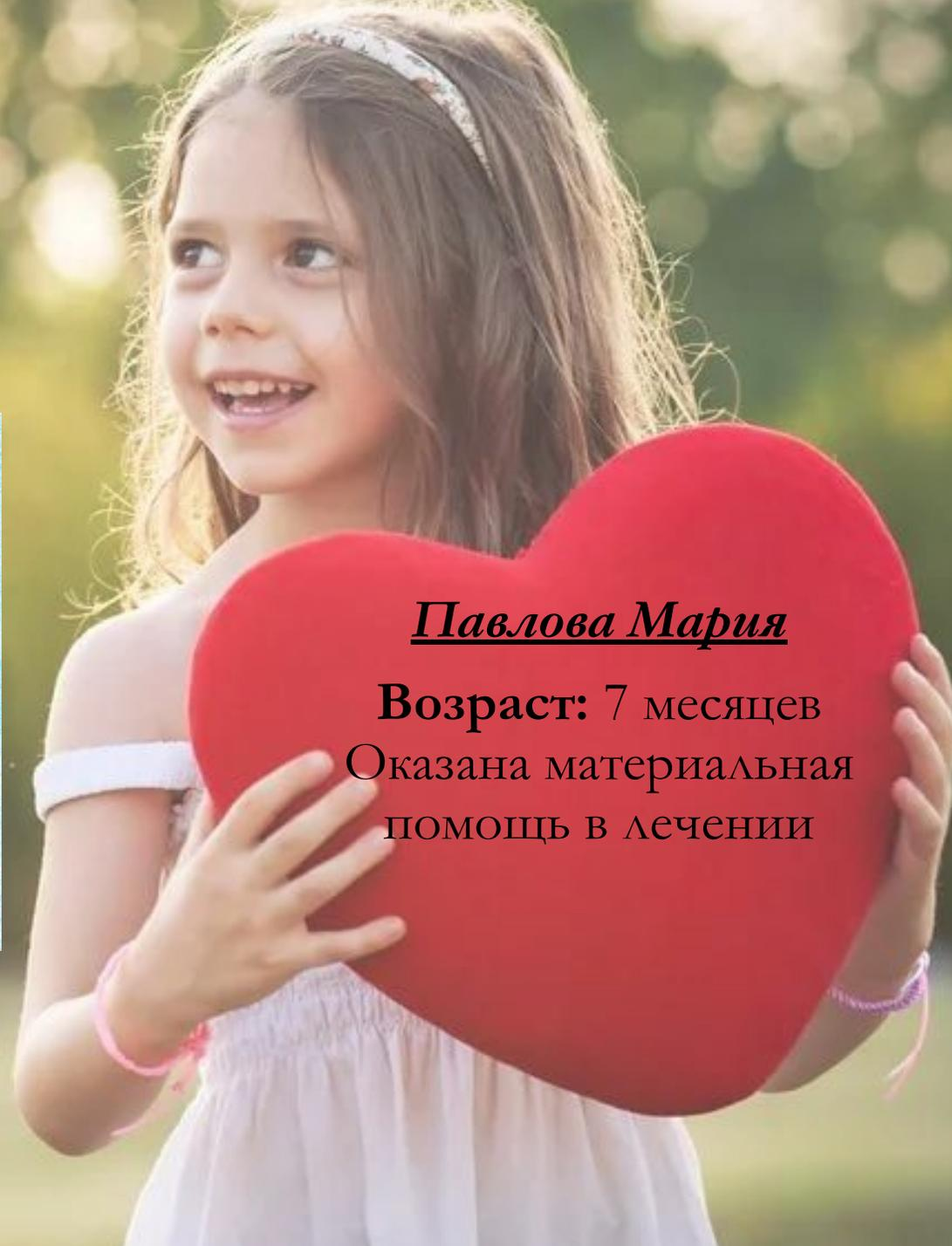

Павлова Мария

Возраст: 7 месяцев

Оказана материальная
помощь в лечении



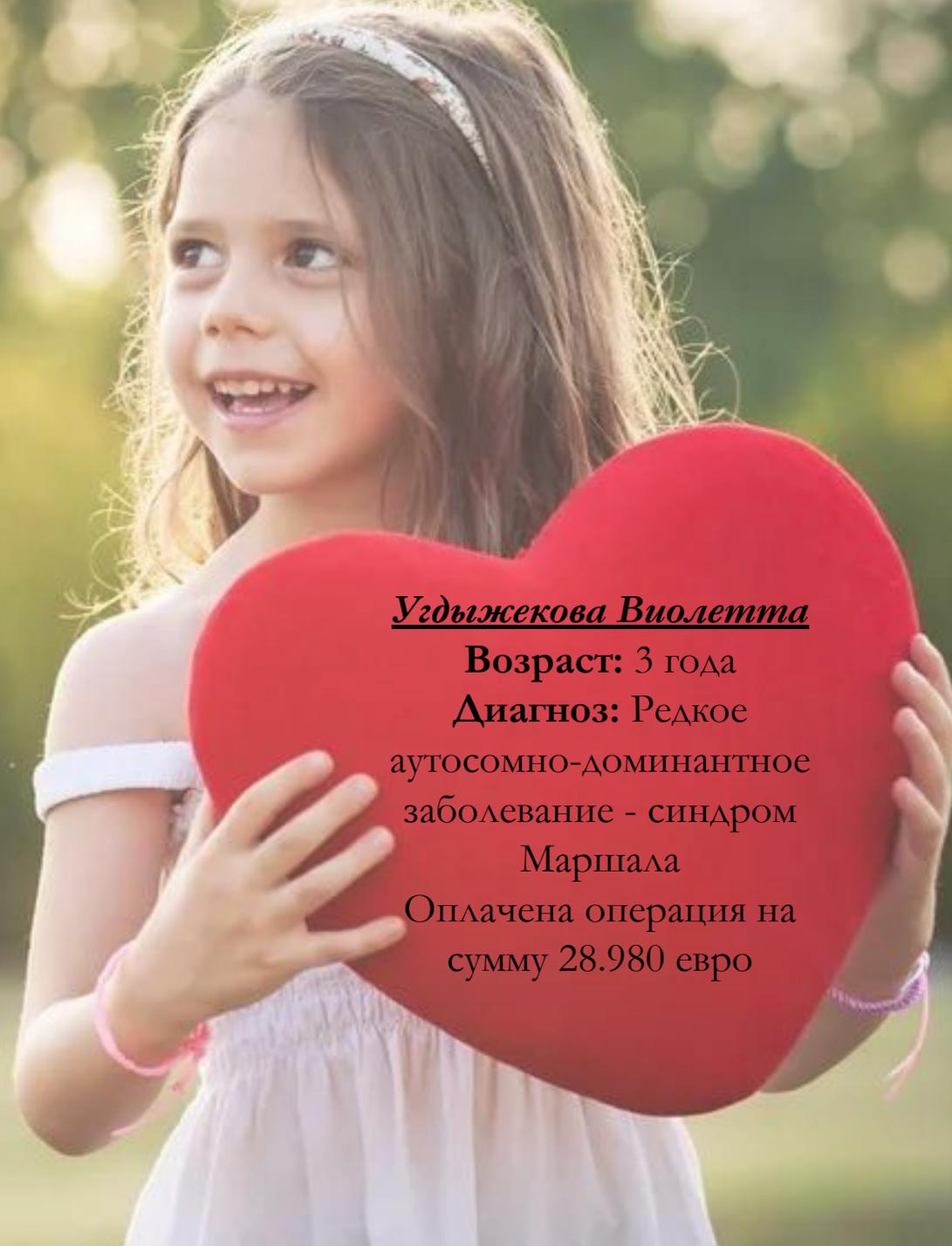

Угдыжекова Виолетта

Возраст: 3 года

Диагноз: Редкое

аутосомно-доминантное
заболевание - синдром

Маршала

Оплачена операция на
сумму 28.980 евро

*«Награда за
доброе дело – в
самом его
свершении.»*
Эмерсон Ральф
Уолд

