Путь алкоголя по организму

Как попасть в «центр удовольствия»



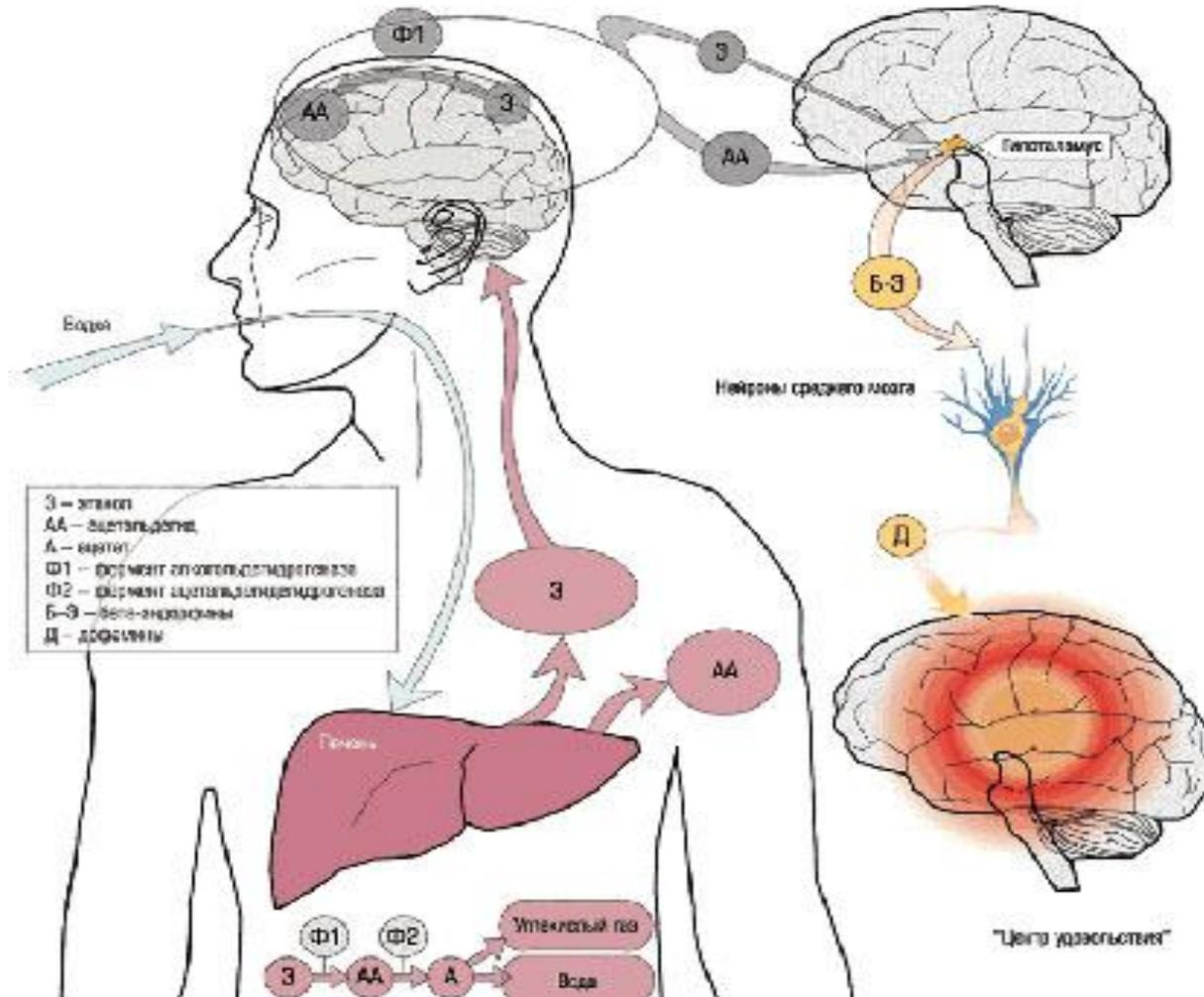

Заболевание ротовой полости-парадонтоз



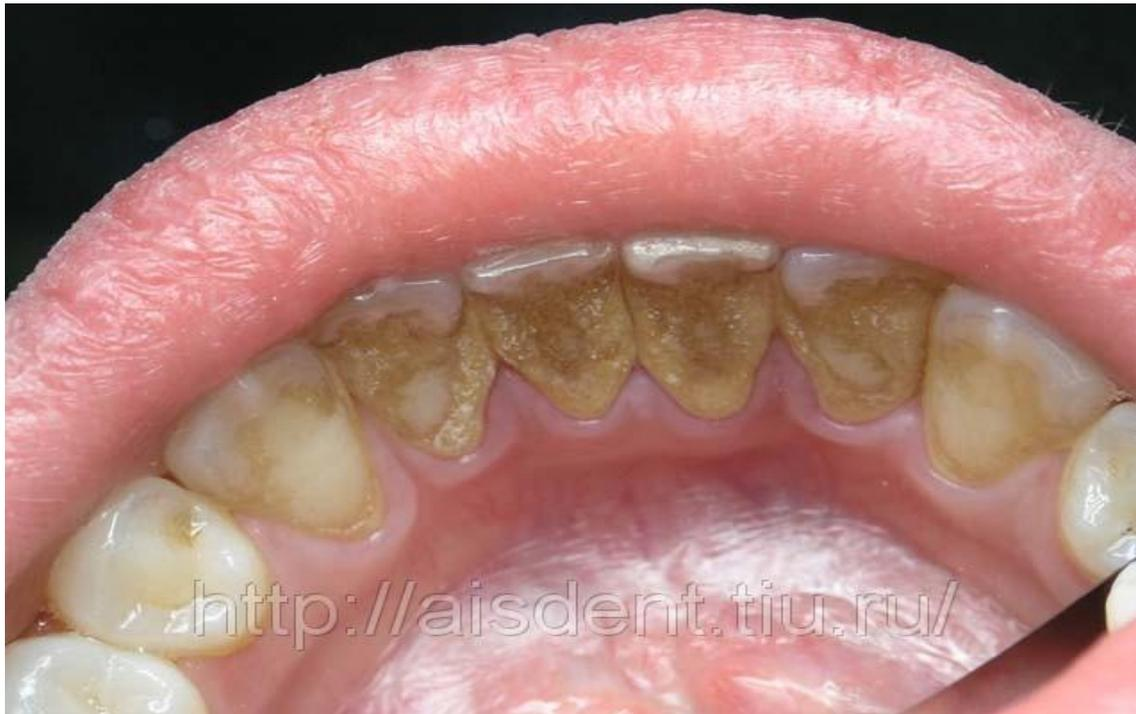

Язва желудка



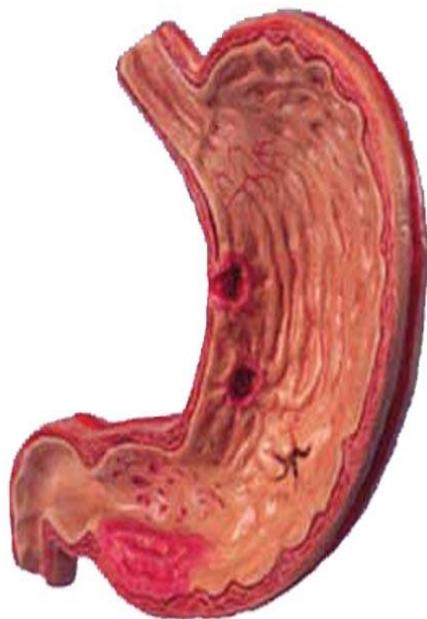

Эндоскопическая фотография



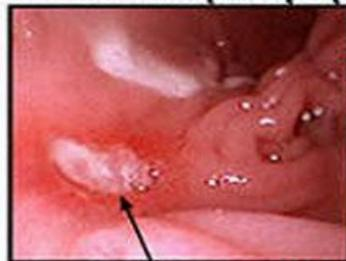

Язва желудка



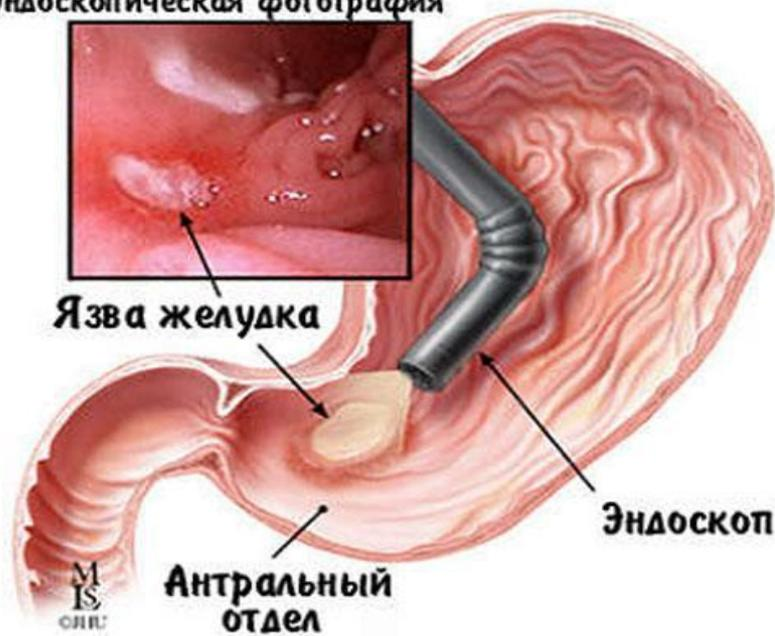

Эндоскоп

Антральный
отдел

Цирроз печени



*Здоровая
печень*



*Печень
пораженная
циррозом*

Мозг алкоголика

