

Гнойные воспаления костей

Иллюстрации







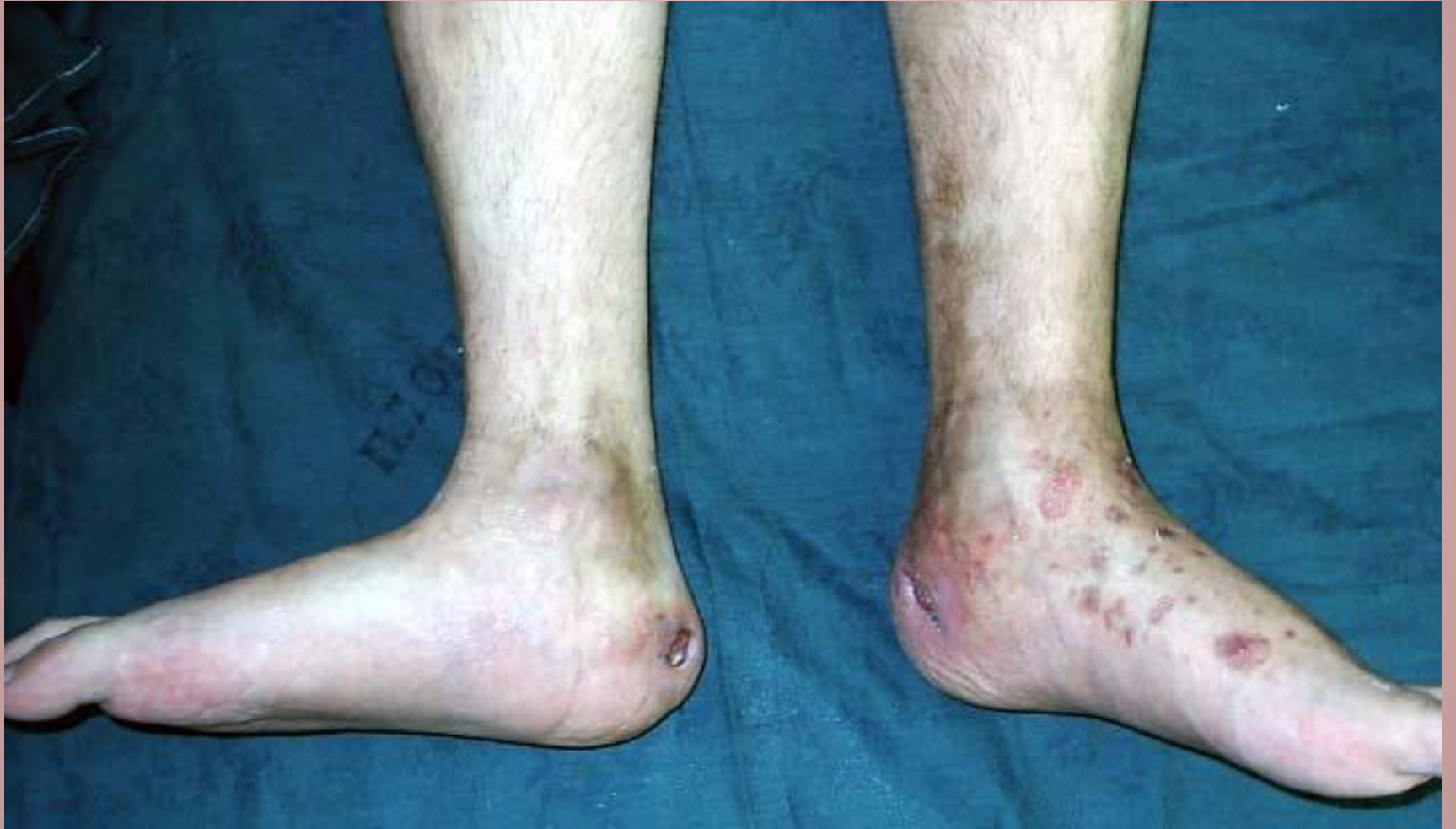

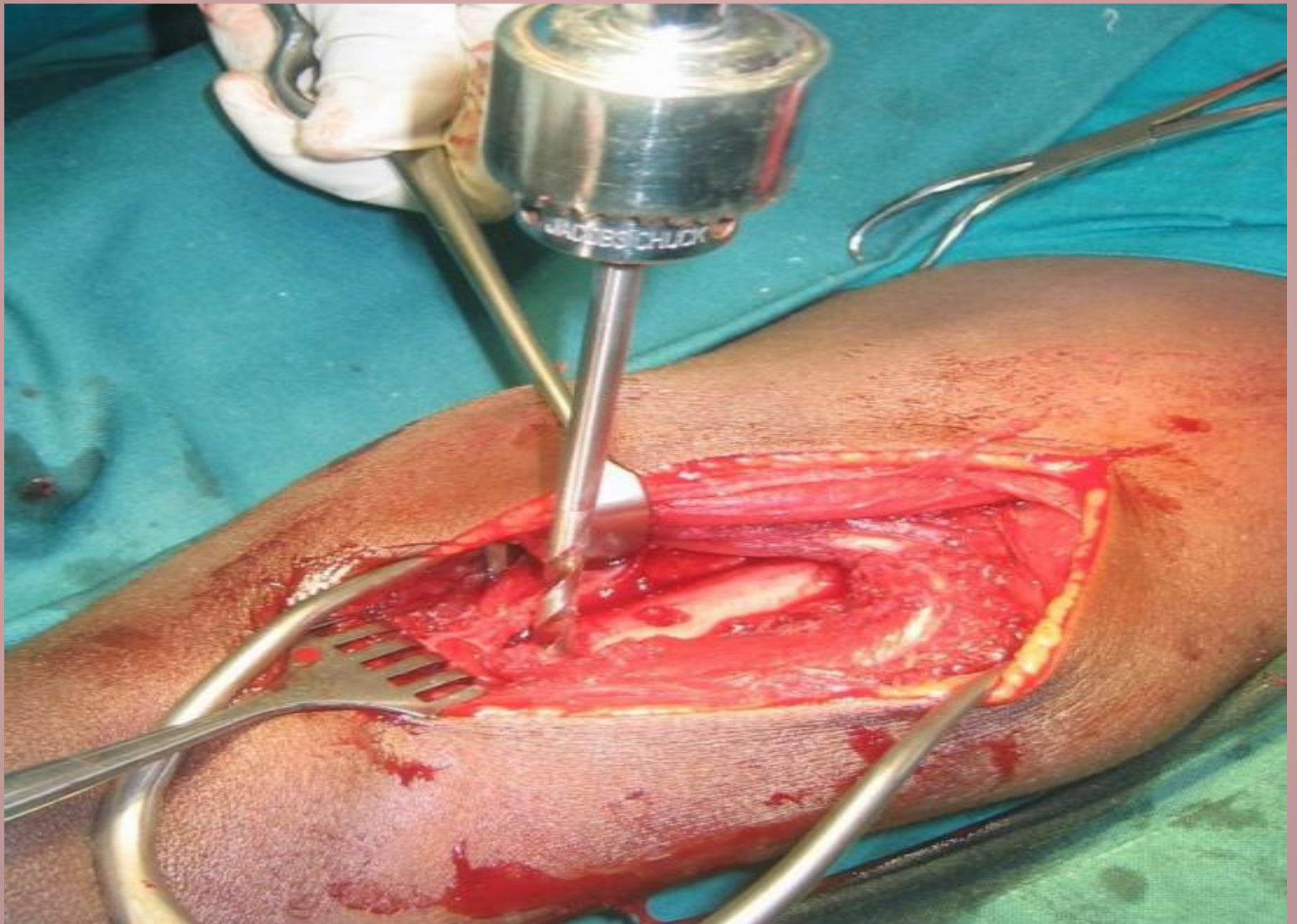

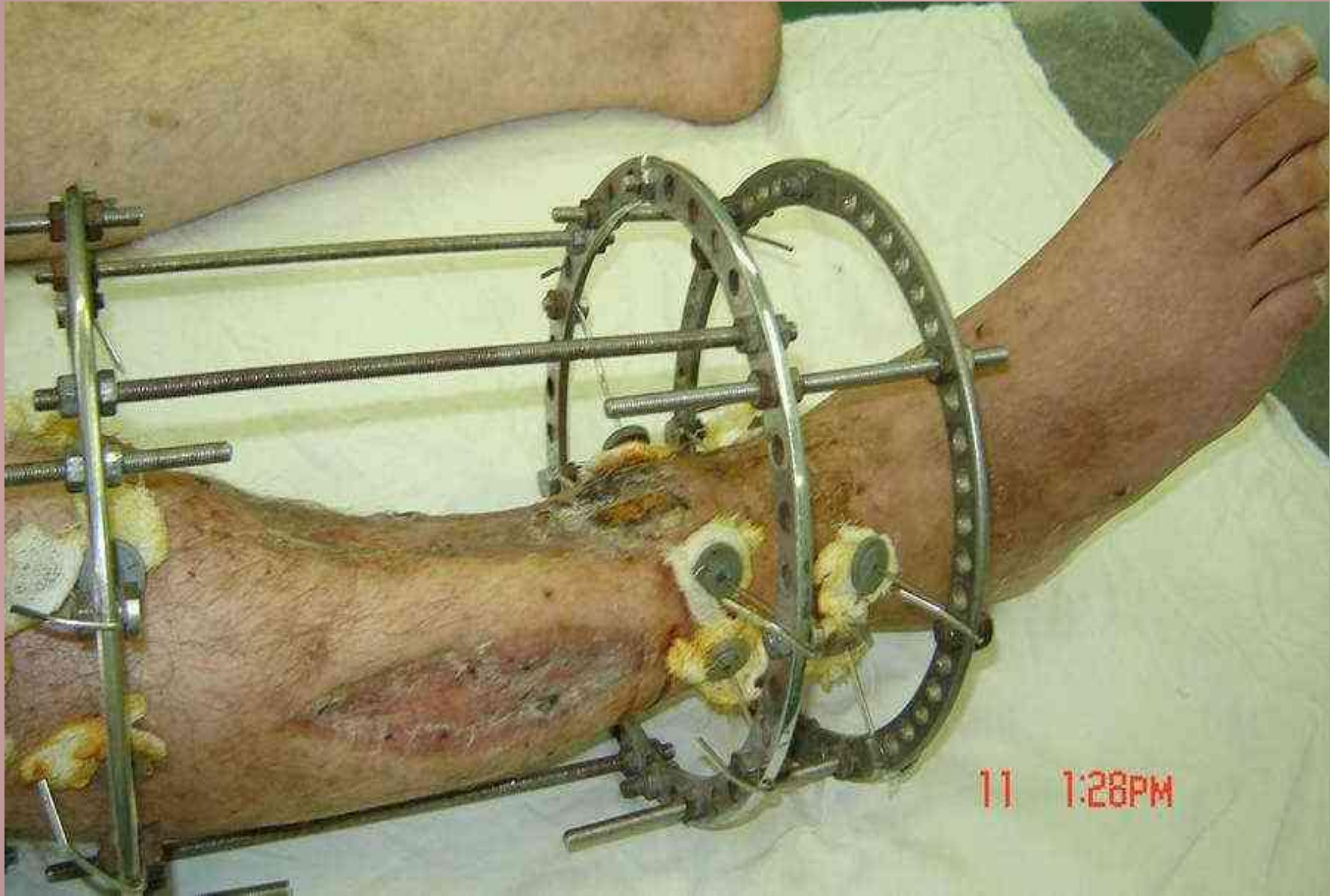

11 1:28PM

Гематогенный остеомиелит



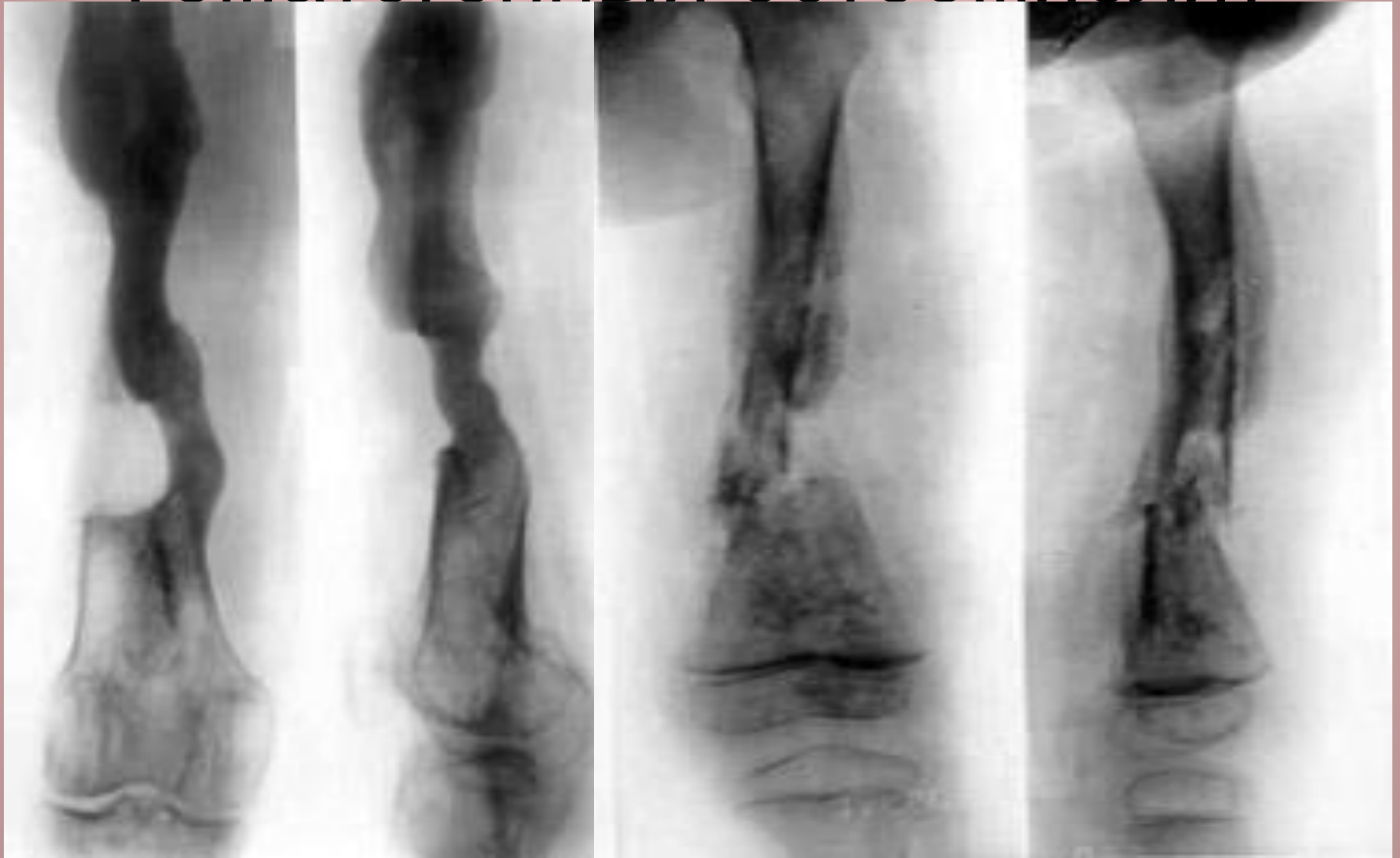

Внутрикостный абсцесс Броди



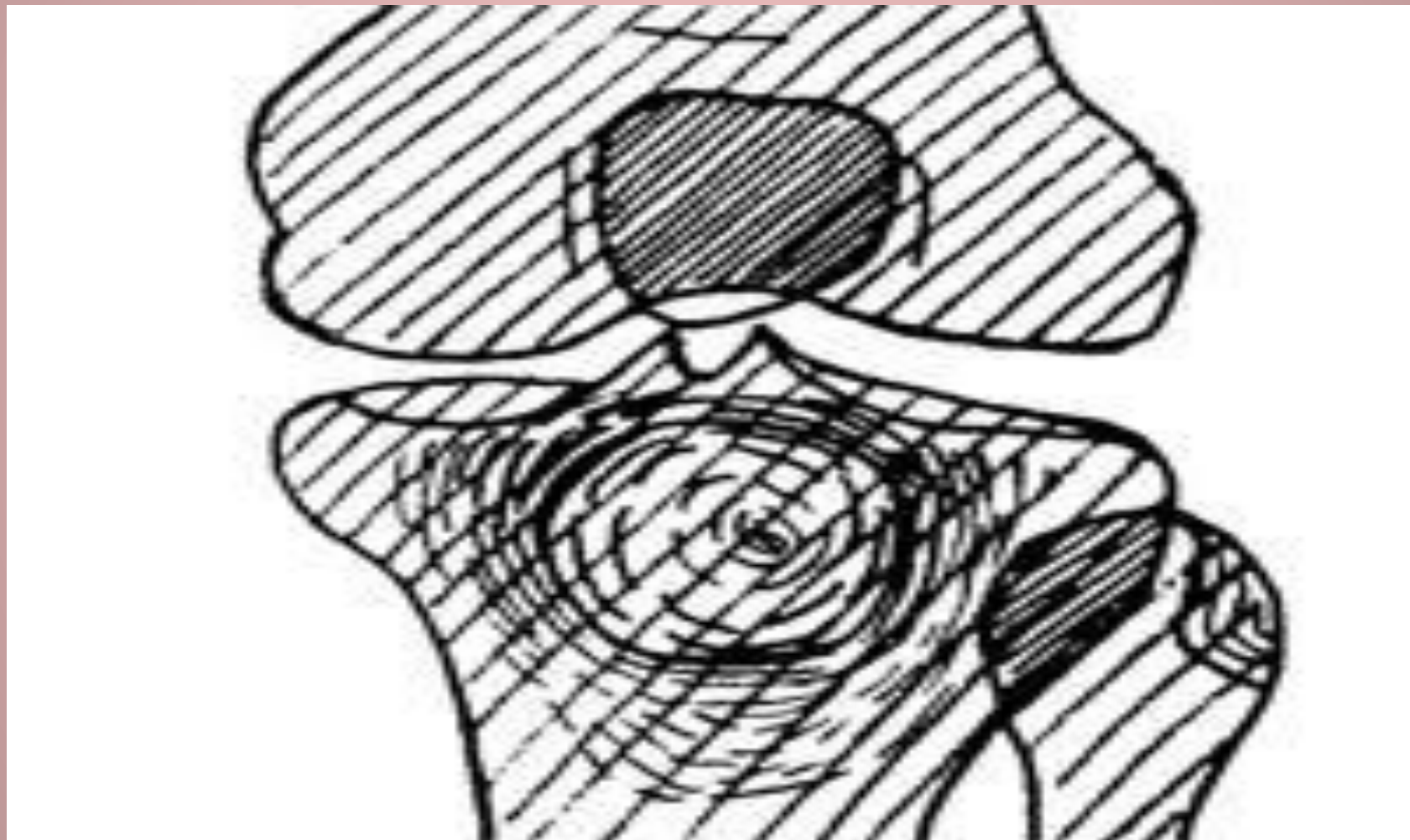

Остеомиелит



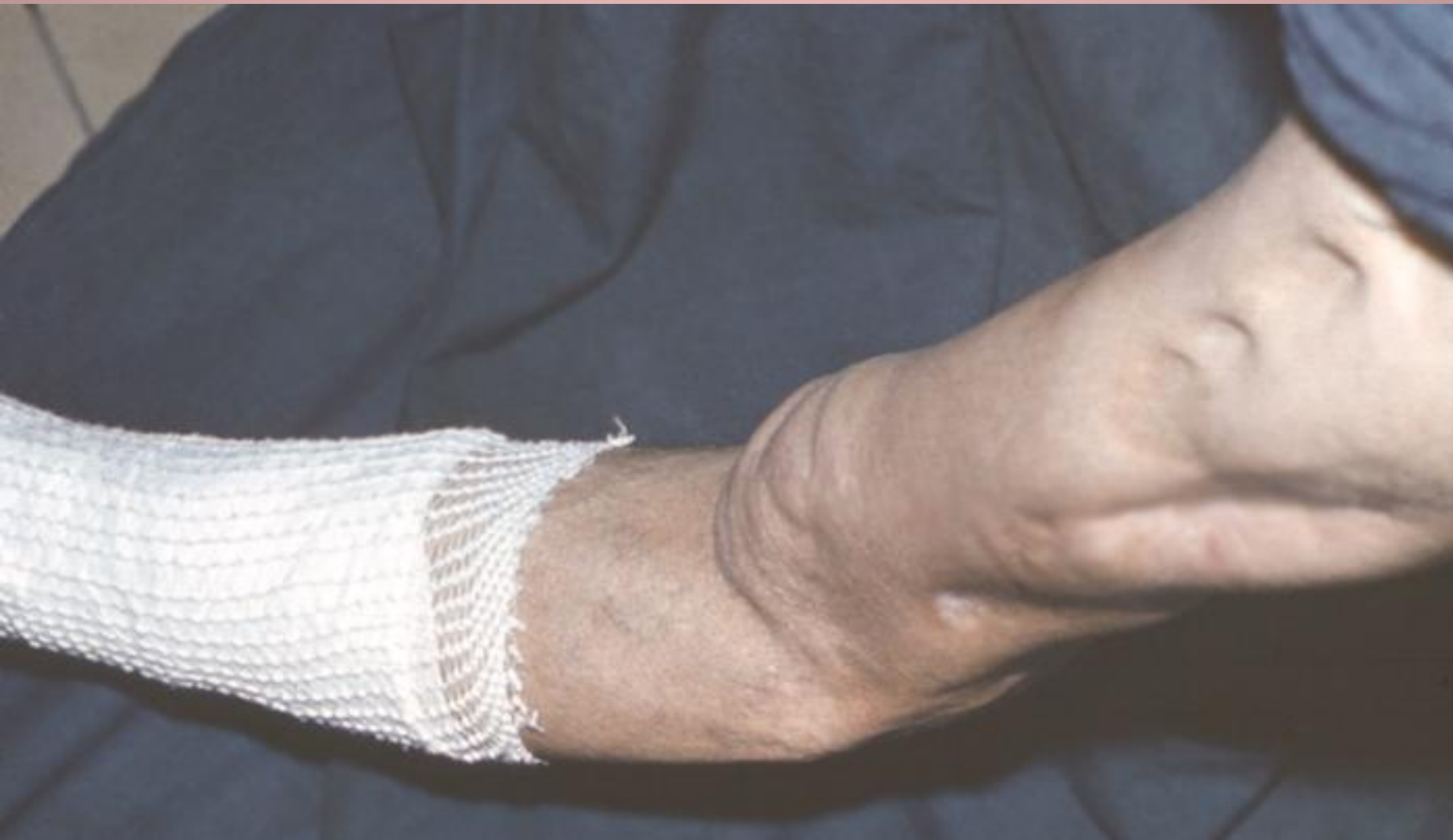

Склерозирующий остеомиелит Гарре



лечение



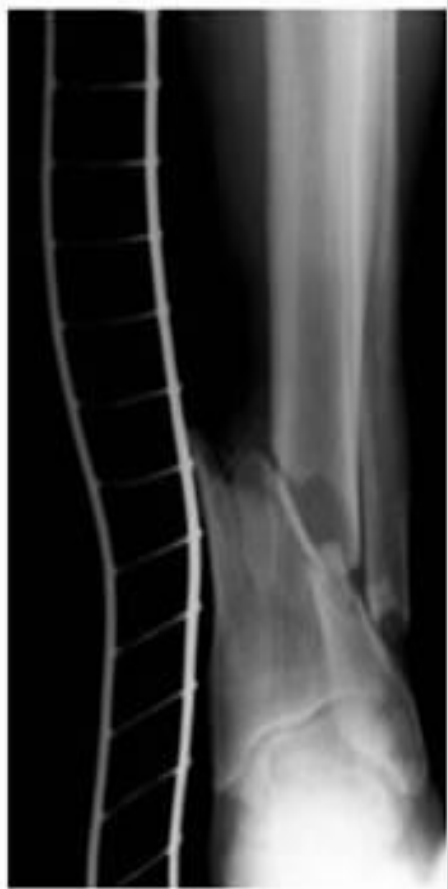

а



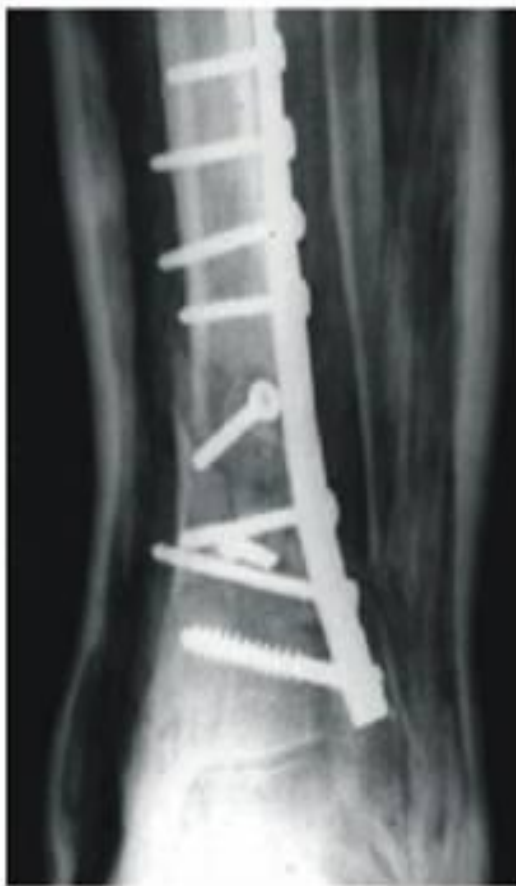

б



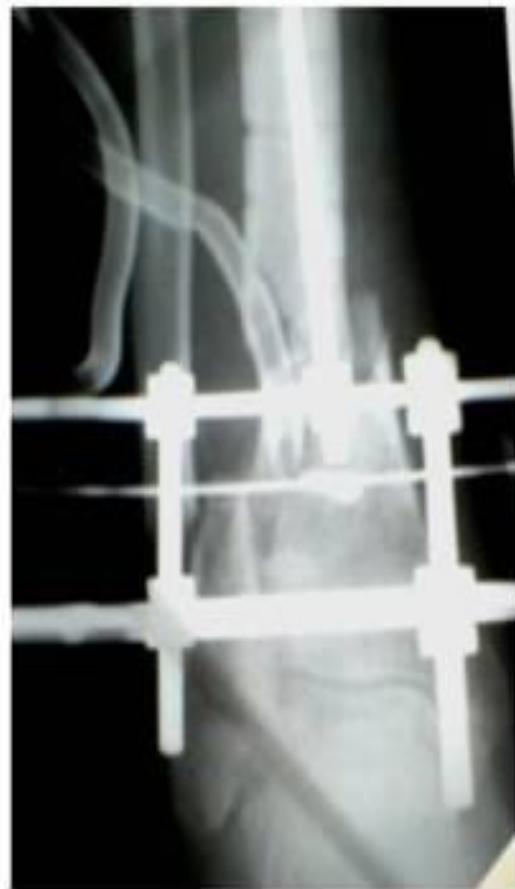

в

Операционное лечение остеомиелита





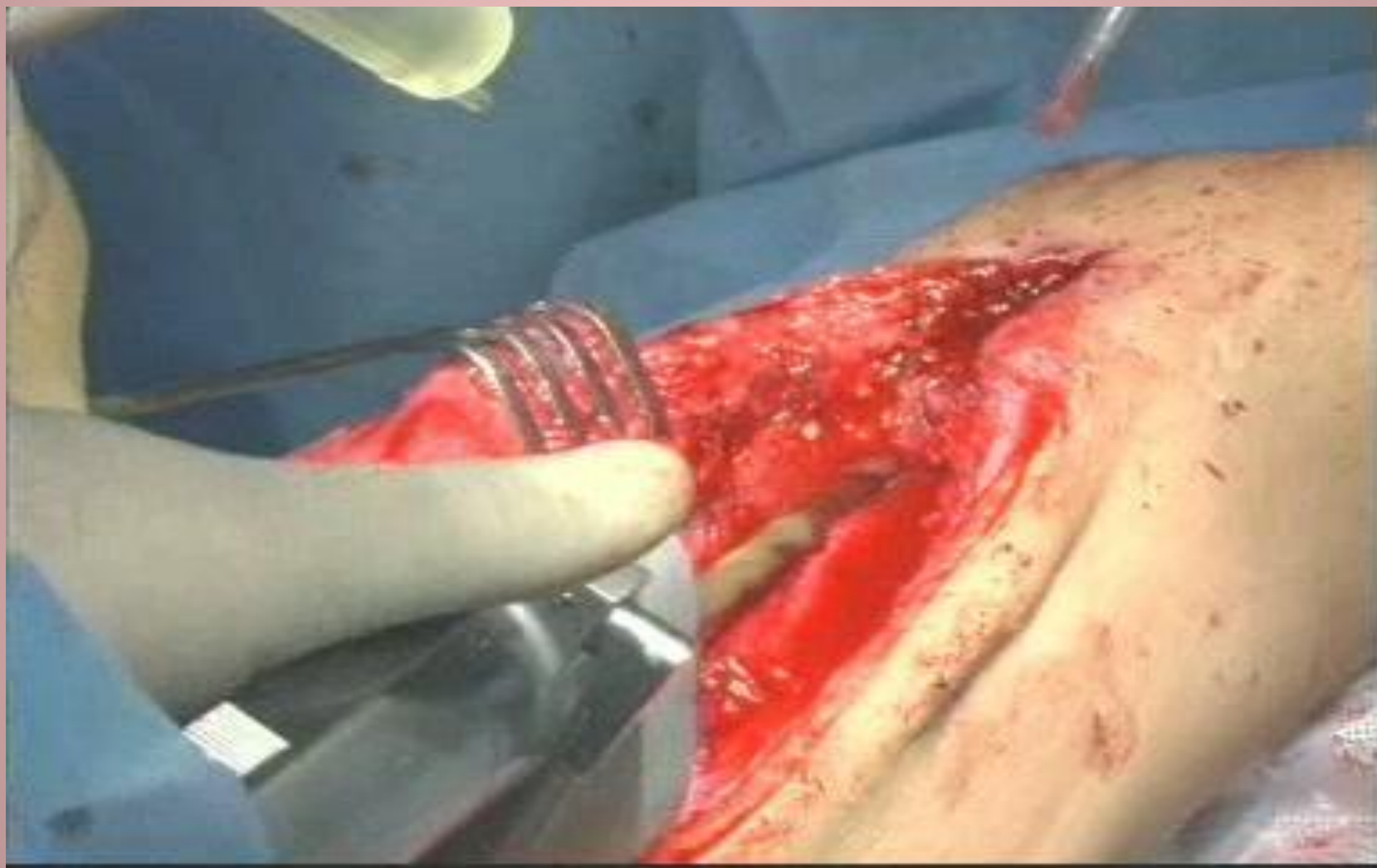

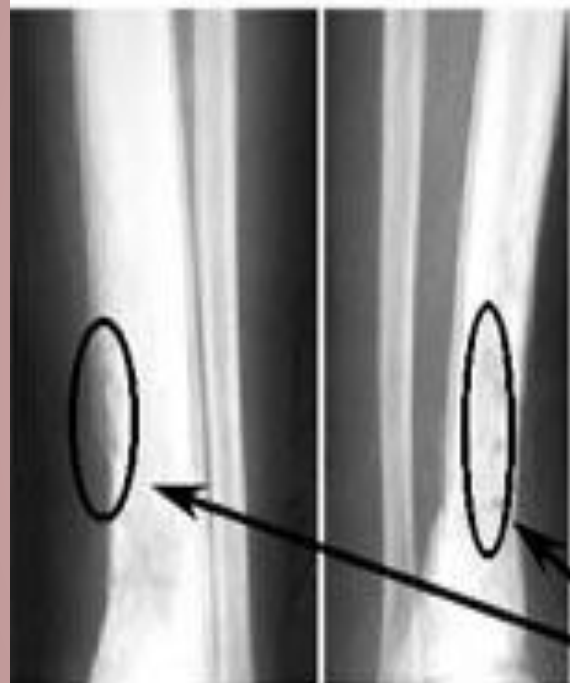

**6 мес после
лечения**



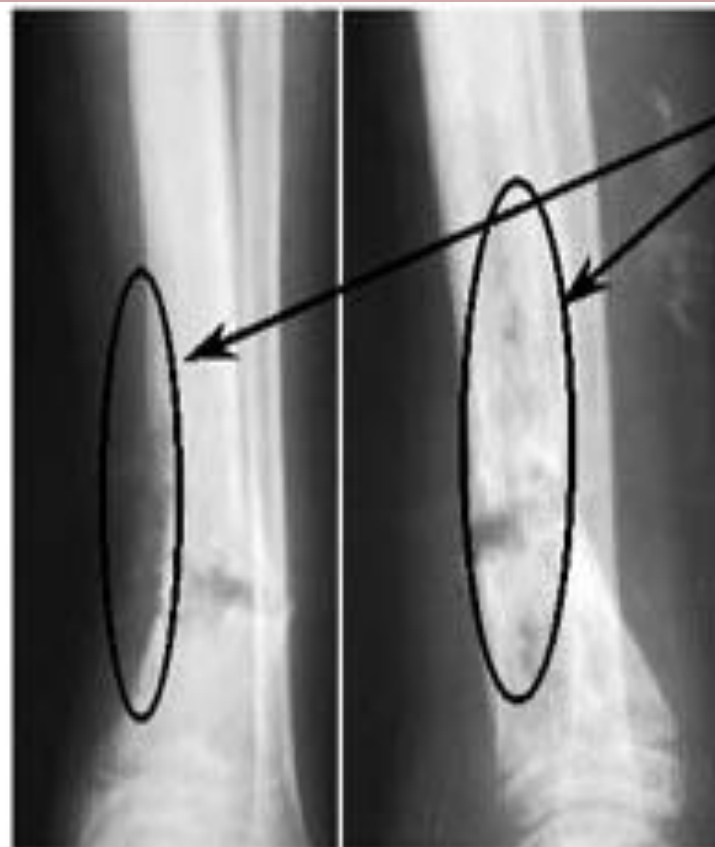

До лечения
Очаги
деструкции
кости



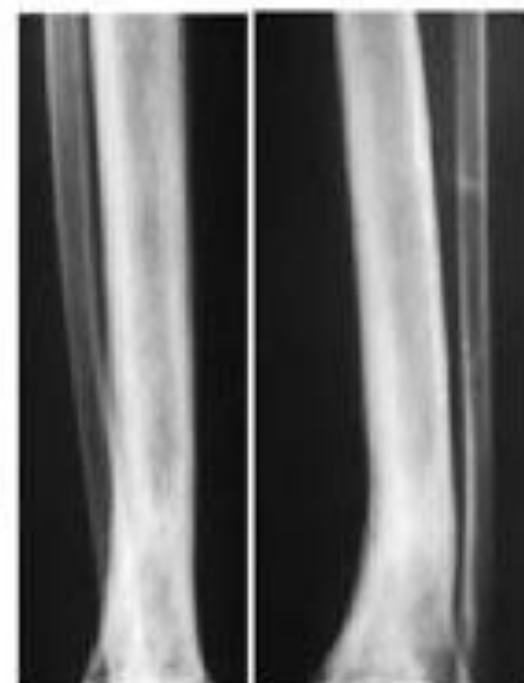

**9 мес после
лечения**

Очаги
деструкции
кости