Опорно-двигательный аппарат

Внутреннее строение костей



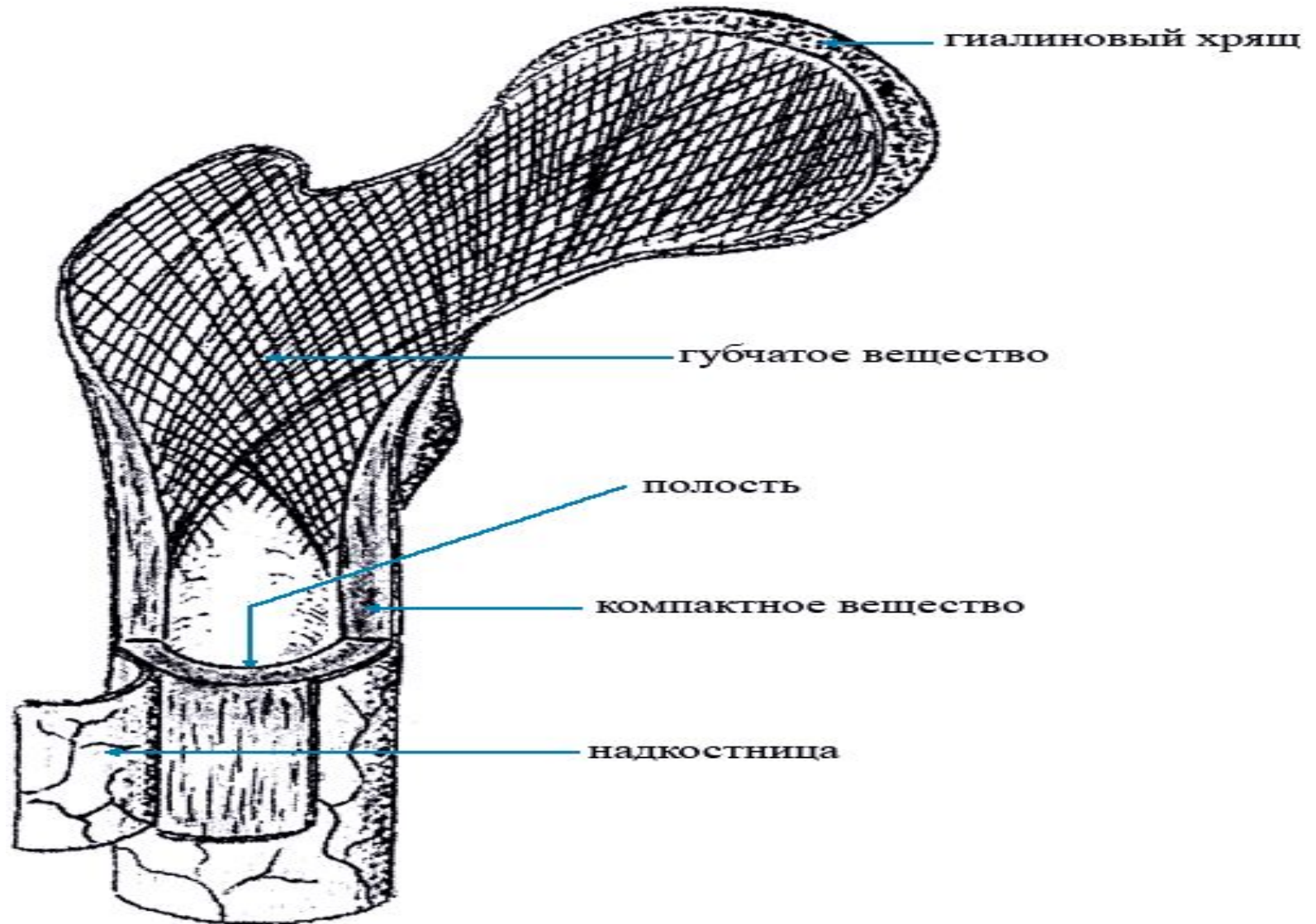

Компактная часть



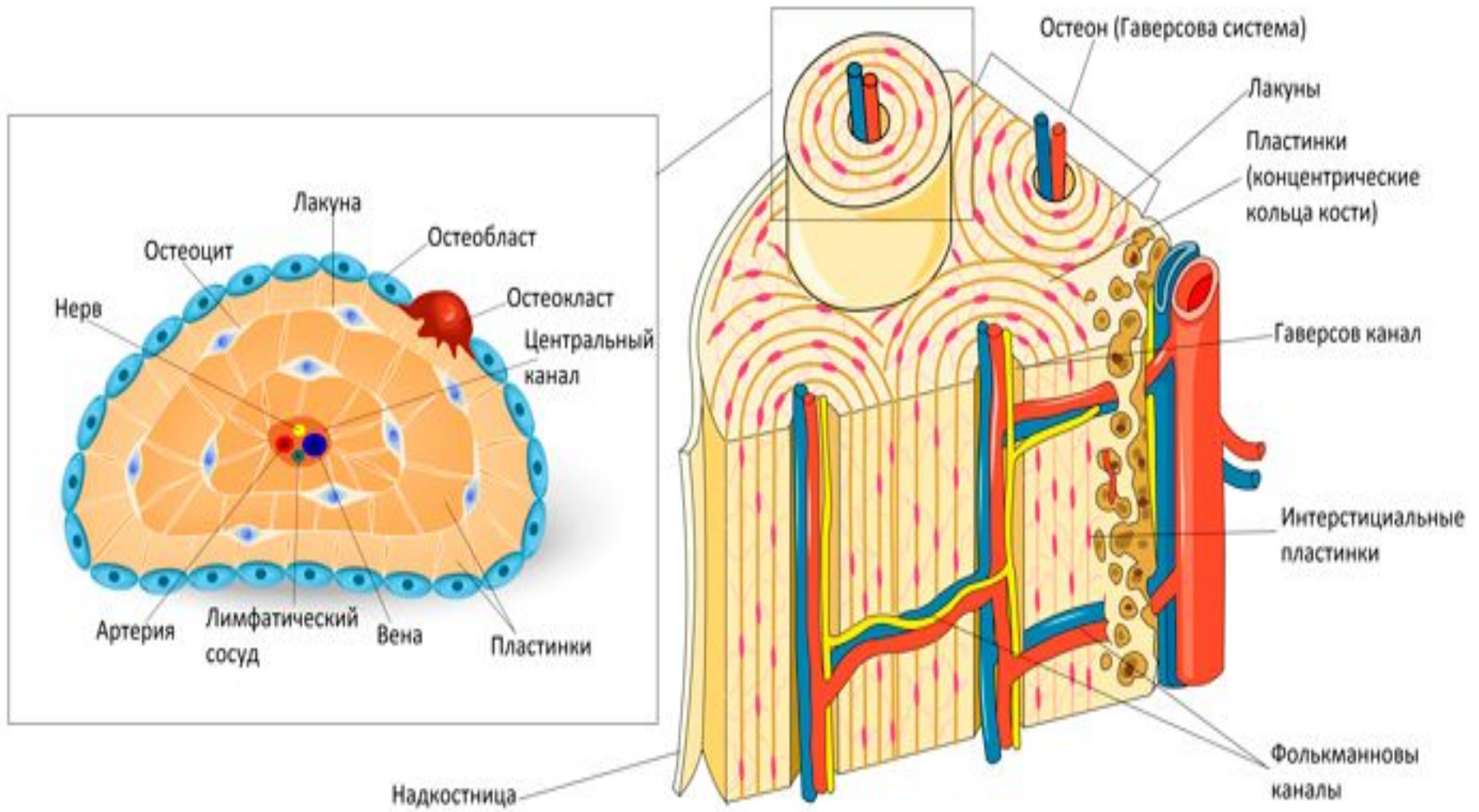

Губчатая кость (спонгиозная, решетчатая кость)



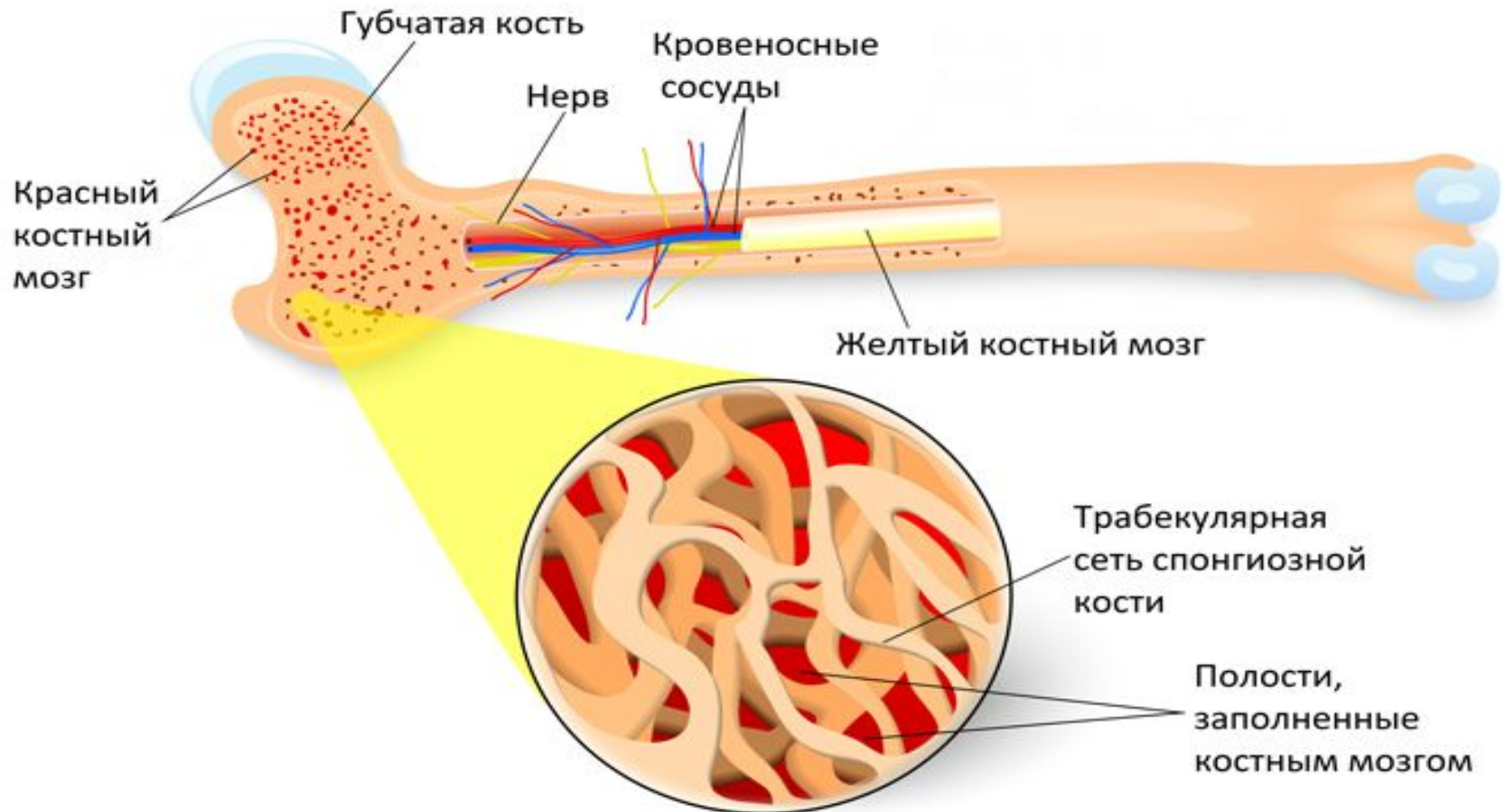

Типы костей по форме



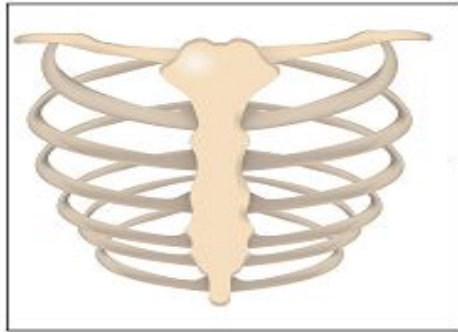

Плоские кости, например, ребра, грудина



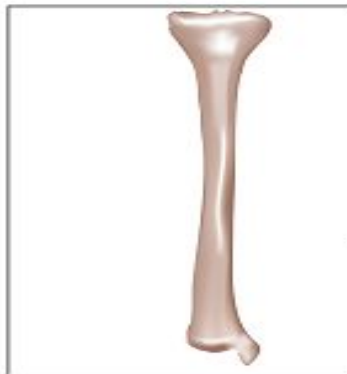

Длинные кости, например, большая берцовая кость

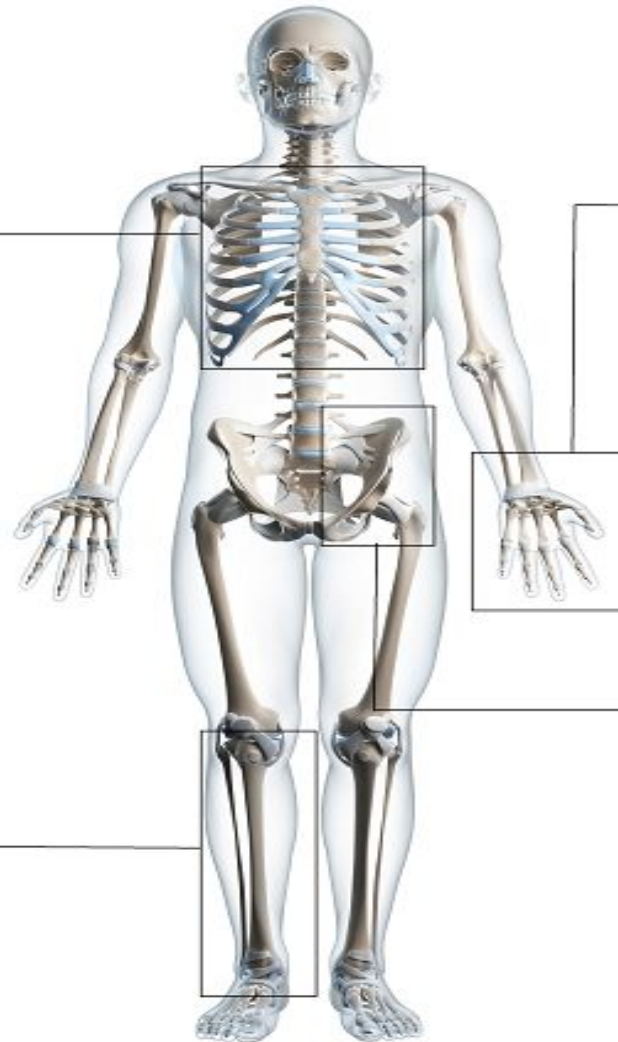

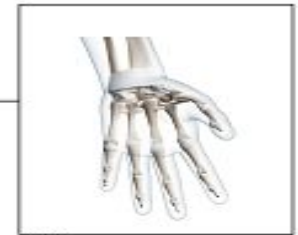

Короткие кости, например, запястные

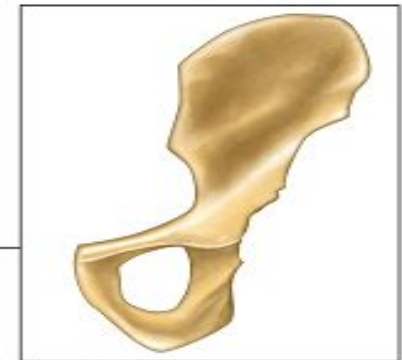

Несимметричная кость, например, тазовая

Компоненты длинной кости



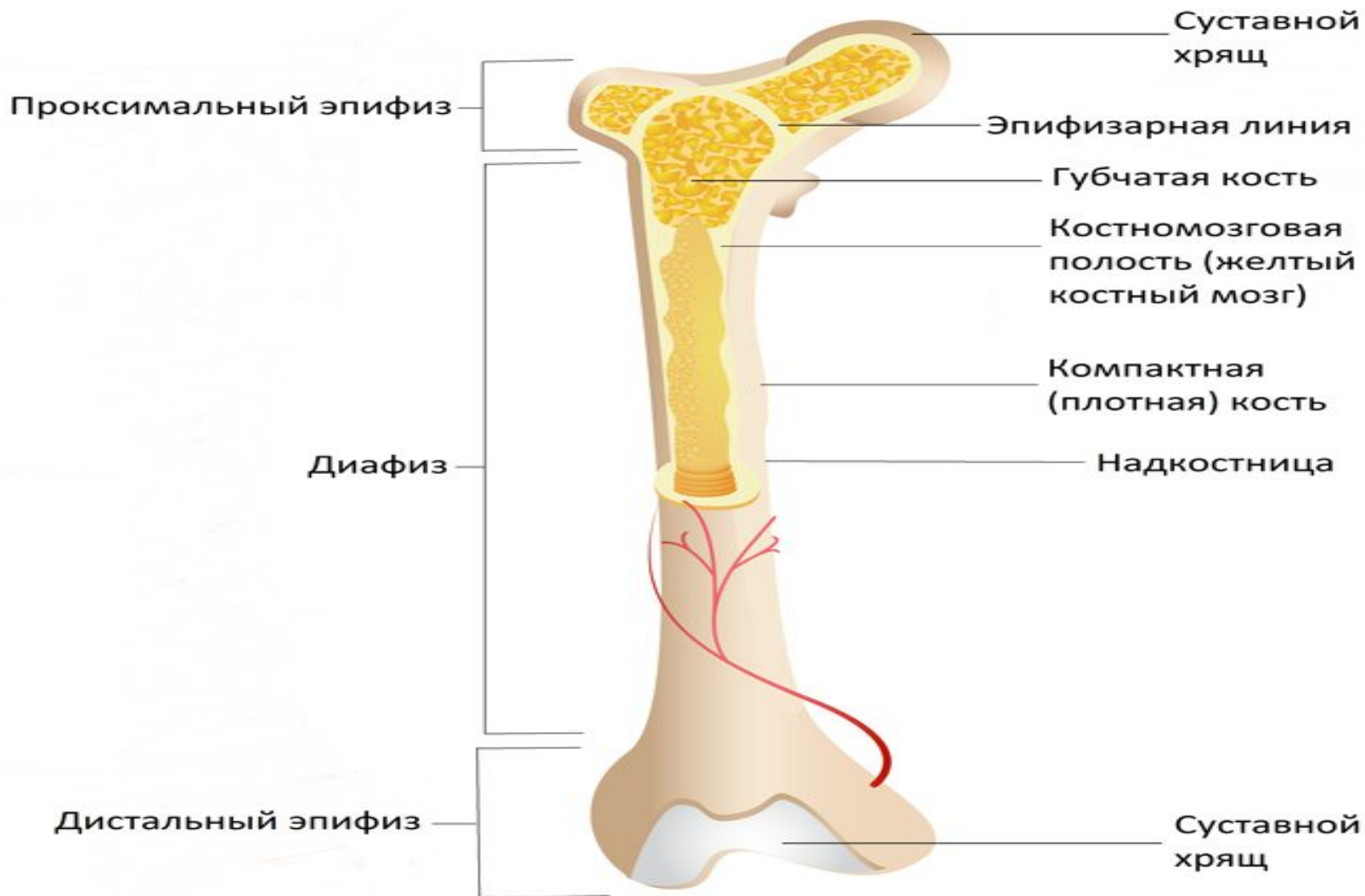

Гиалиновый хрящ

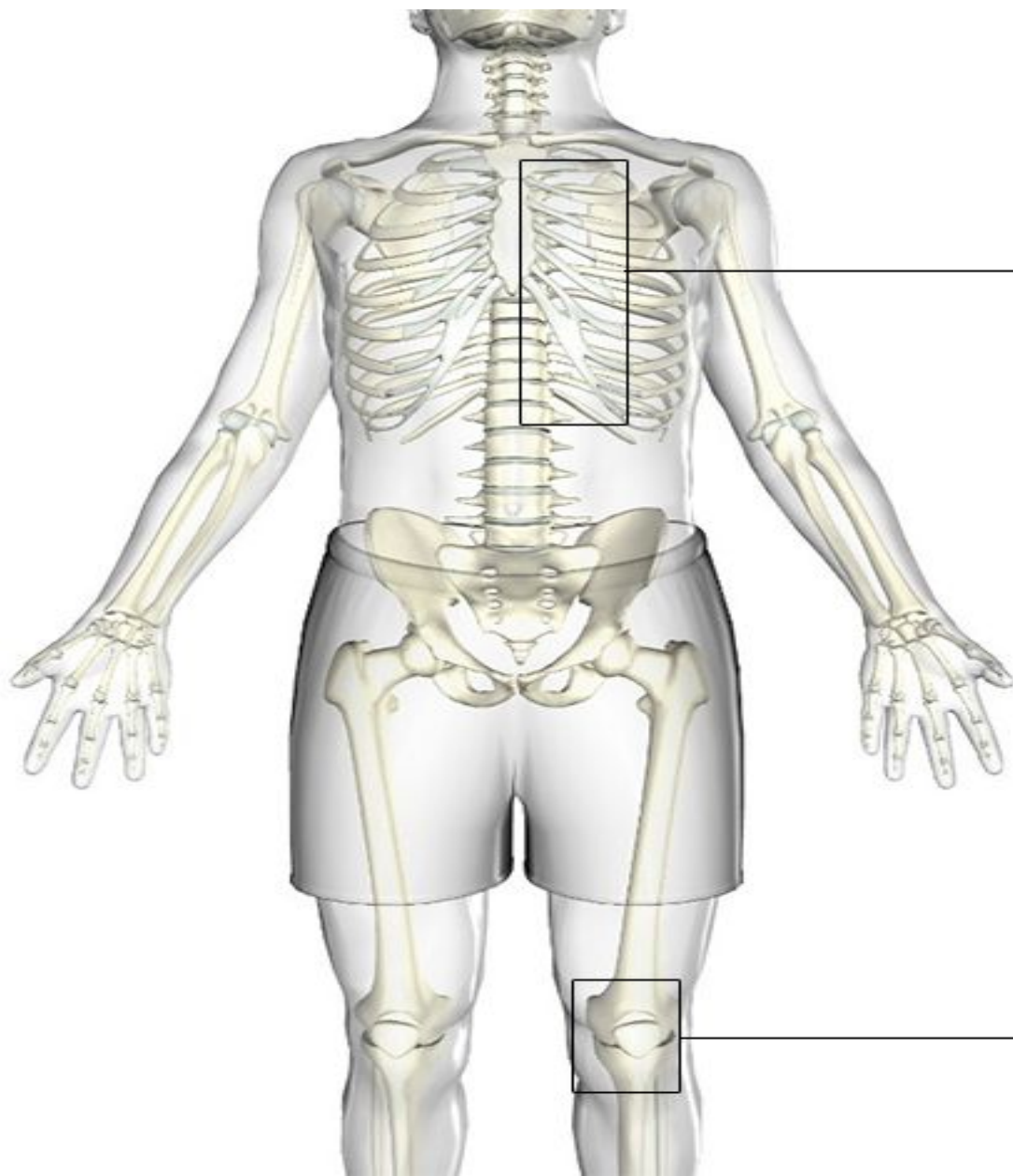

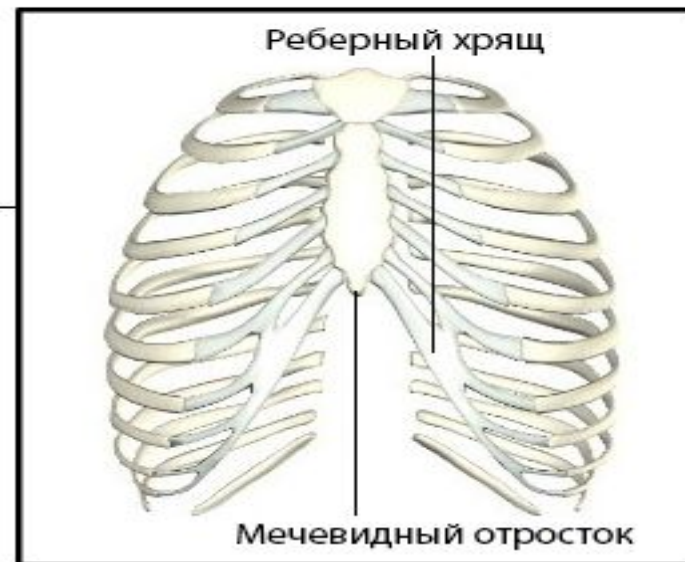

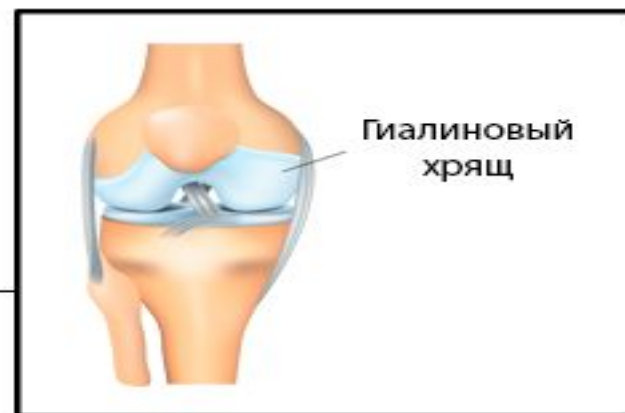

Белый волокнистый хрящ



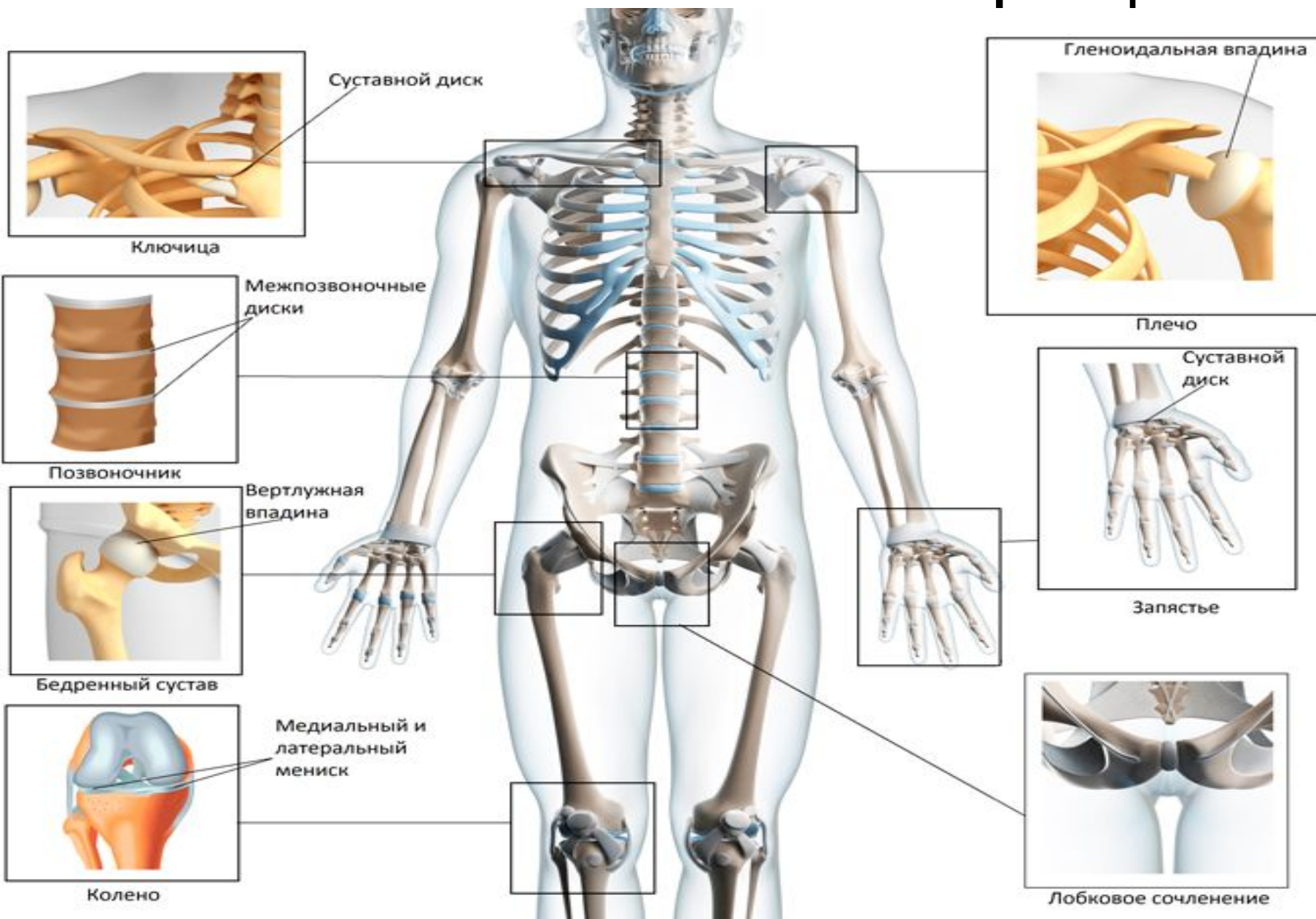

Желтый волокнистый хрящ





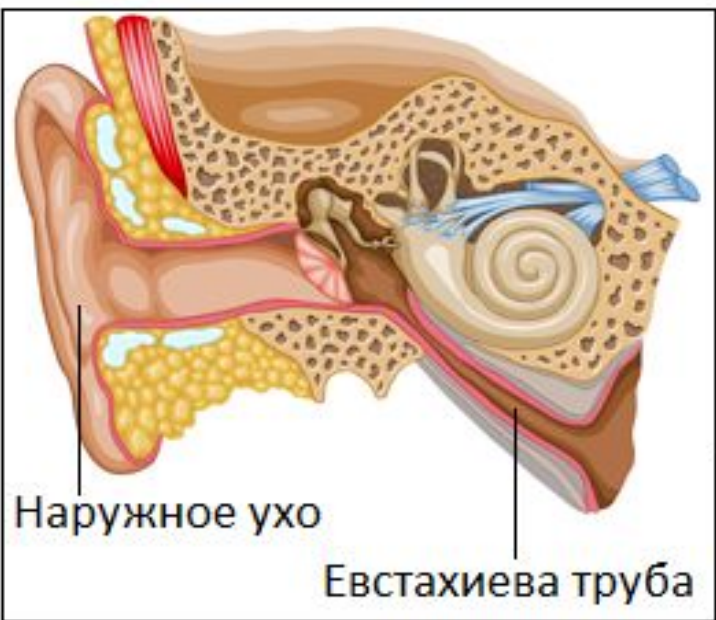

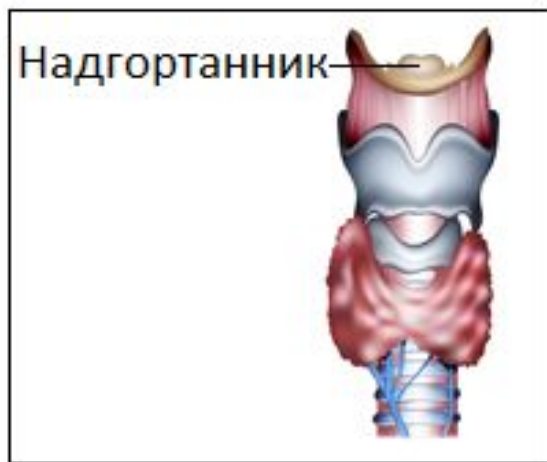

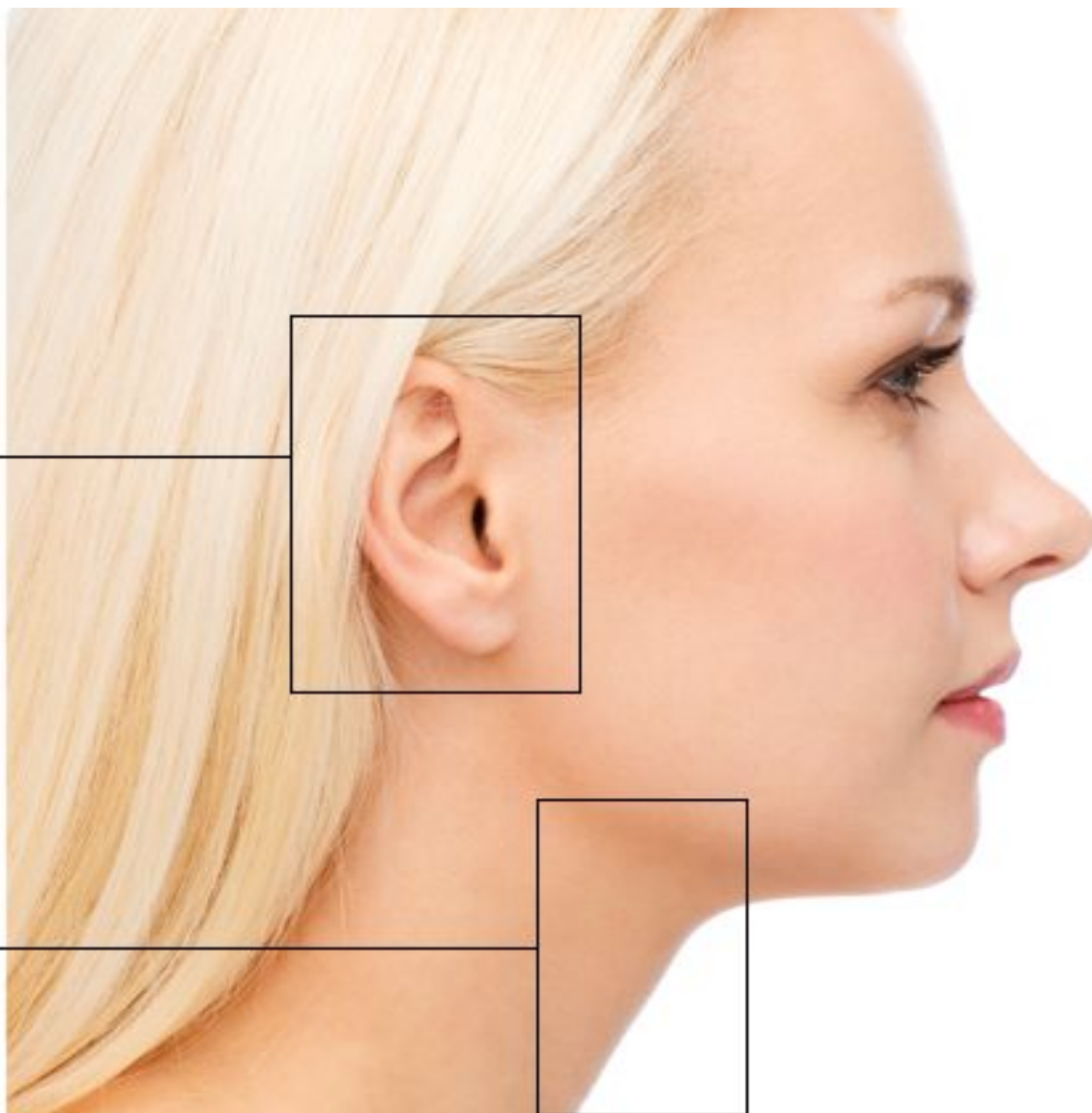

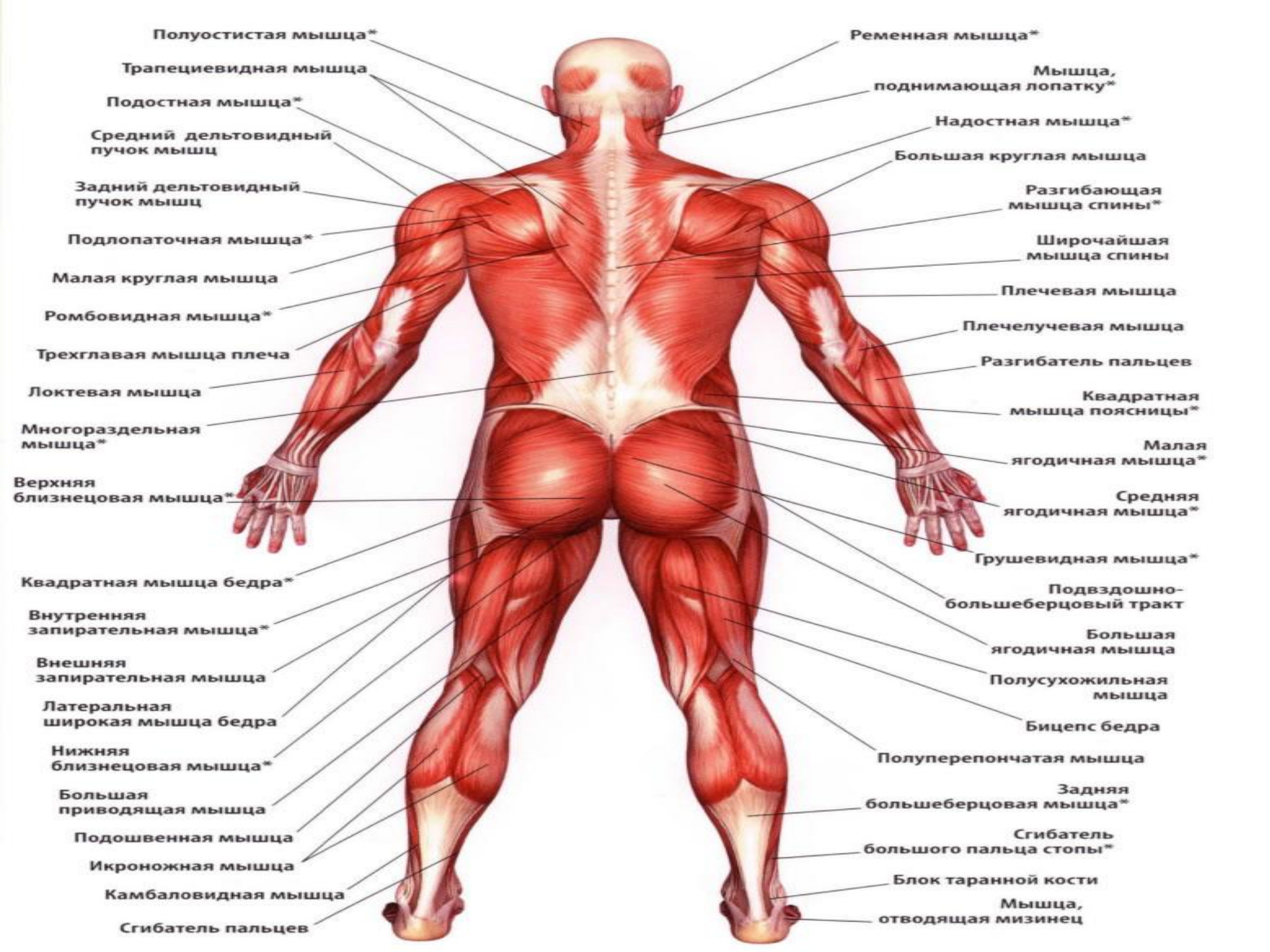

Полуостистая мышца*

Трапецевидная мышца

Подостная мышца*

Средний дельтовидный пучок мышц

Задний дельтовидный пучок мышц

Подлопаточная мышца*

Малая круглая мышца

Ромбовидная мышца*

Трехглавая мышца плеча

Локтевая мышца

Многораздельная мышца*

Верхняя близнецовая мышца*

Квадратная мышца бедра*

Внутренняя запирательная мышца*

Внешняя запирательная мышца

Латеральная широкая мышца бедра

Нижняя близнецовая мышца*

Большая приводящая мышца

Подошвенная мышца

Икроножная мышца

Камбаловидная мышца

Сгибатель пальцев

Ременная мышца*

Мышца, поднимающая лопатку*

Надостная мышца*

Большая круглая мышца

Разгибательная мышца спины*

Широчайшая мышца спины

Плечевая мышца

Плечелучевая мышца

Разгибатель пальцев

Квадратная мышца поясницы*

Малая ягодичная мышца*

Средняя ягодичная мышца*

Грушевидная мышца*

Подвздошно-большеберцовый тракт

Большая ягодичная мышца

Полусухожильная мышца

Бицепс бедра

Полуперепончатая мышца

Задняя большеберцовая мышца*

Сгибатель большого пальца стопы*

Блок таранной кости

Мышца, отводящая мизинец

Виды мышц

