

Анатомия Мышцы спины

#студент_Хаус

При
поддержке
группы
#студент_Хаус
с





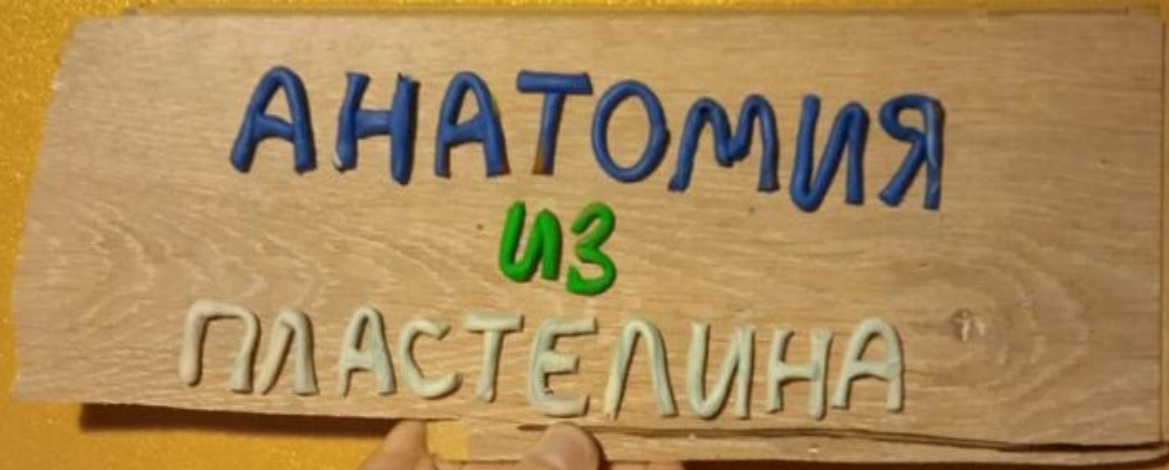

**ГЛУБОКИЕ
МЫШЦЫ СПИНЫ**

Глубокие мышцы:



Латеральный тракт:

- Ременная м.головы
- Ременная м.шеи
- Выпрямляющая позвоночник
- Поднимающие ребра

Медиальный тракт:

- Поперечно-остистые:
 - 1.Межостистые
 - 2.Вращатели
 - 3.Межпоперечные
 - 4.Многораздельные
 - 5.Полуостистые

Ременная м.головы
m.splenius capitis



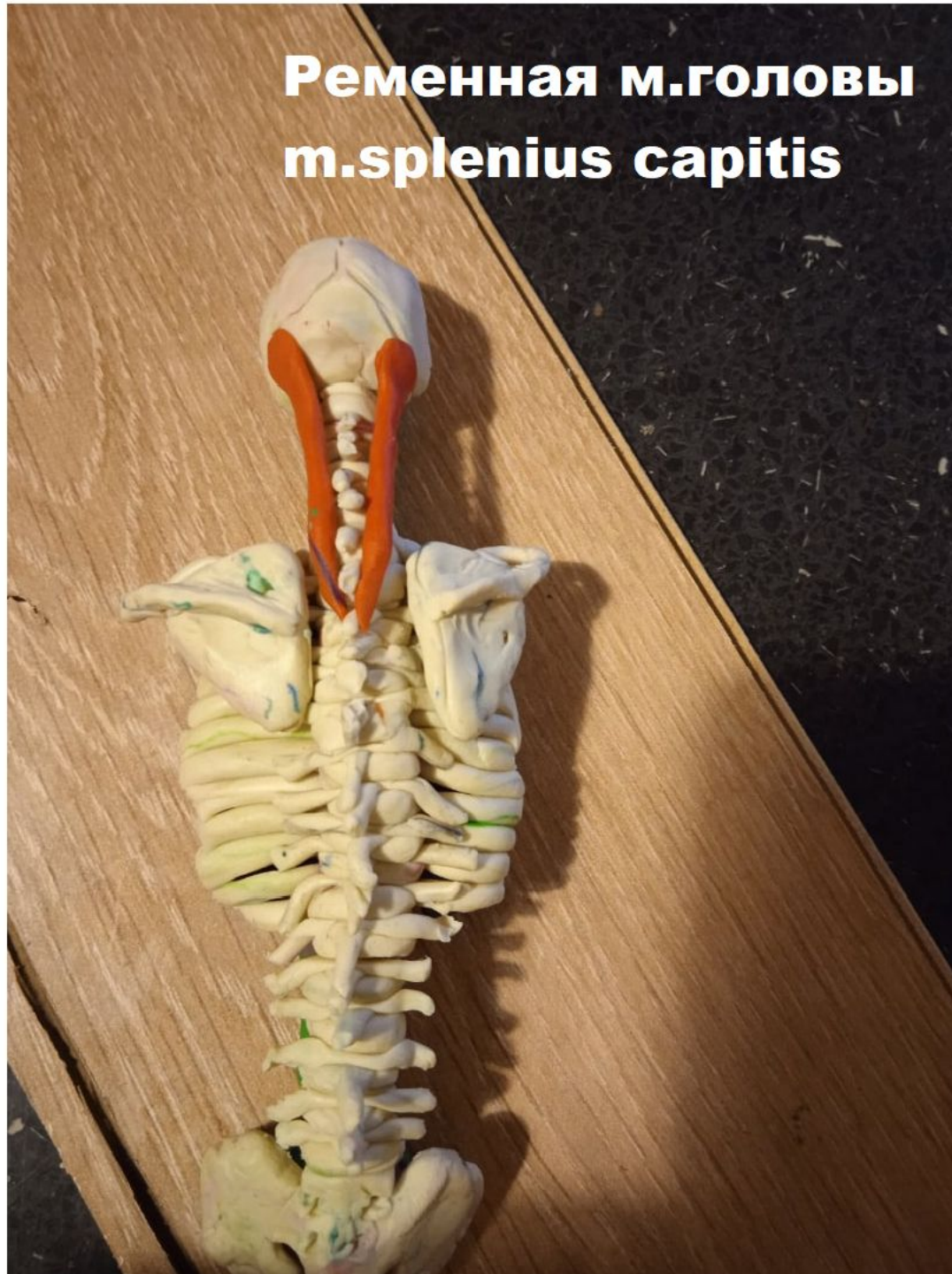

**Ременная м.шеи
m.splenius cervicis**

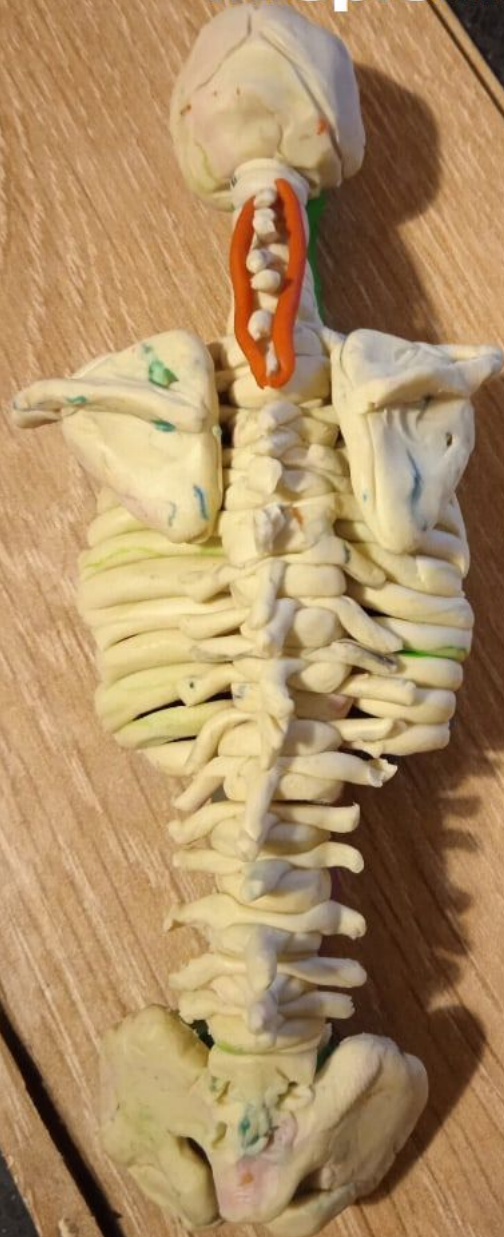

Выпрямляющая позвоночник m.erector spinae



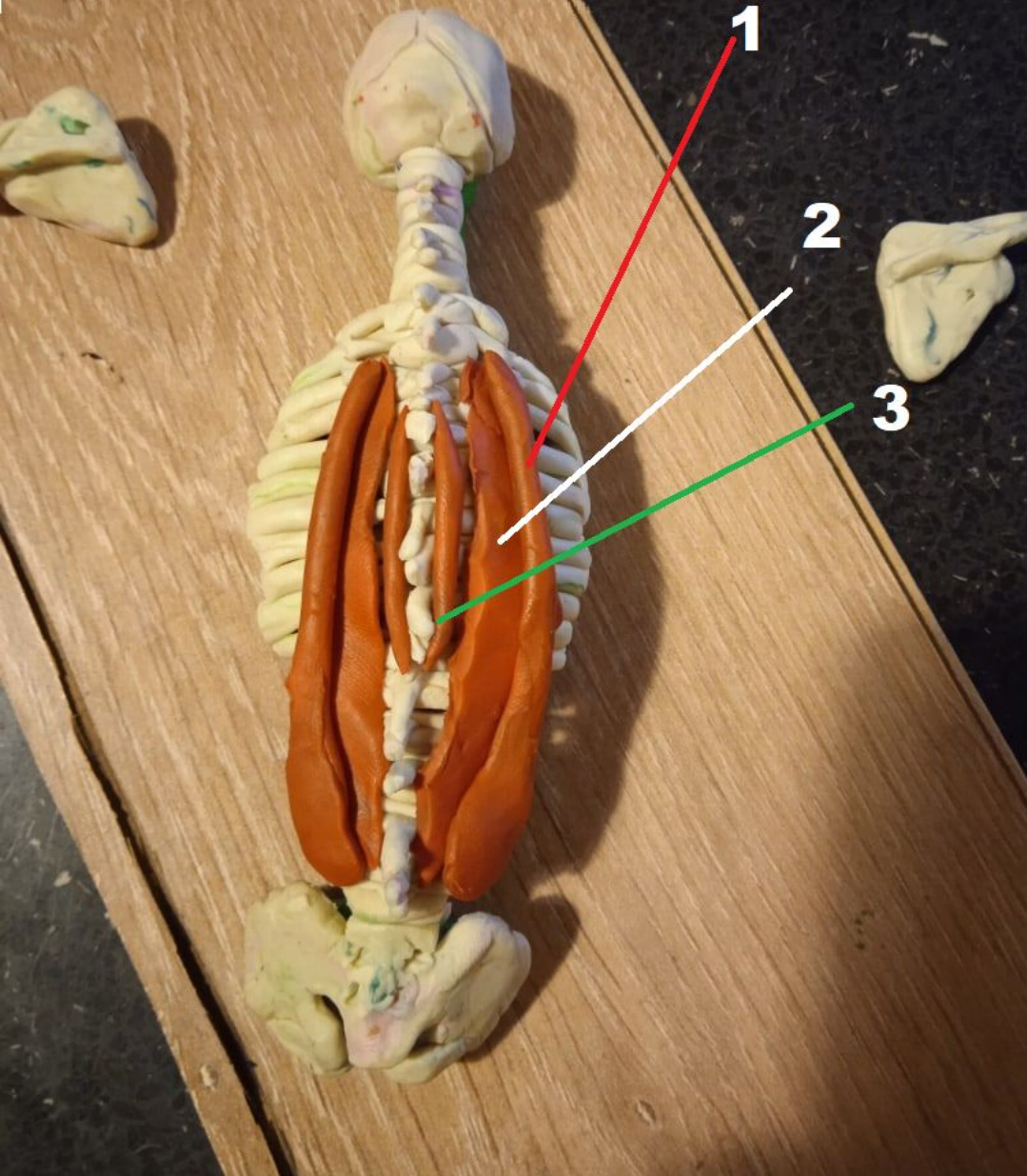

- **Consist of:**
 1. Подвздошно-реберная
 2. Длиннейшая
 3. Остистая

**Поднимающие ребра
mm. levatores costarum**



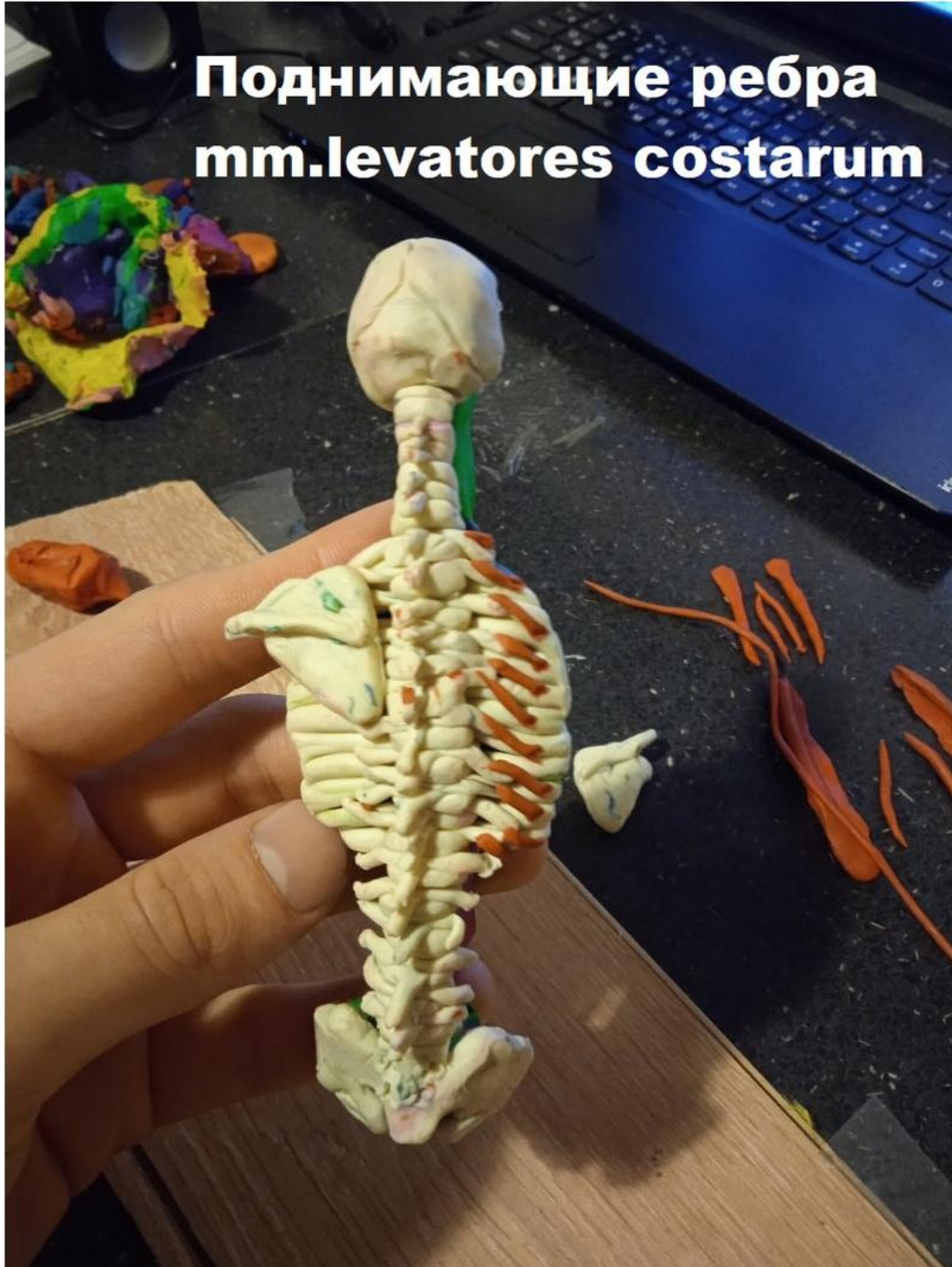

Поперечно-остистые mm.transversospinales



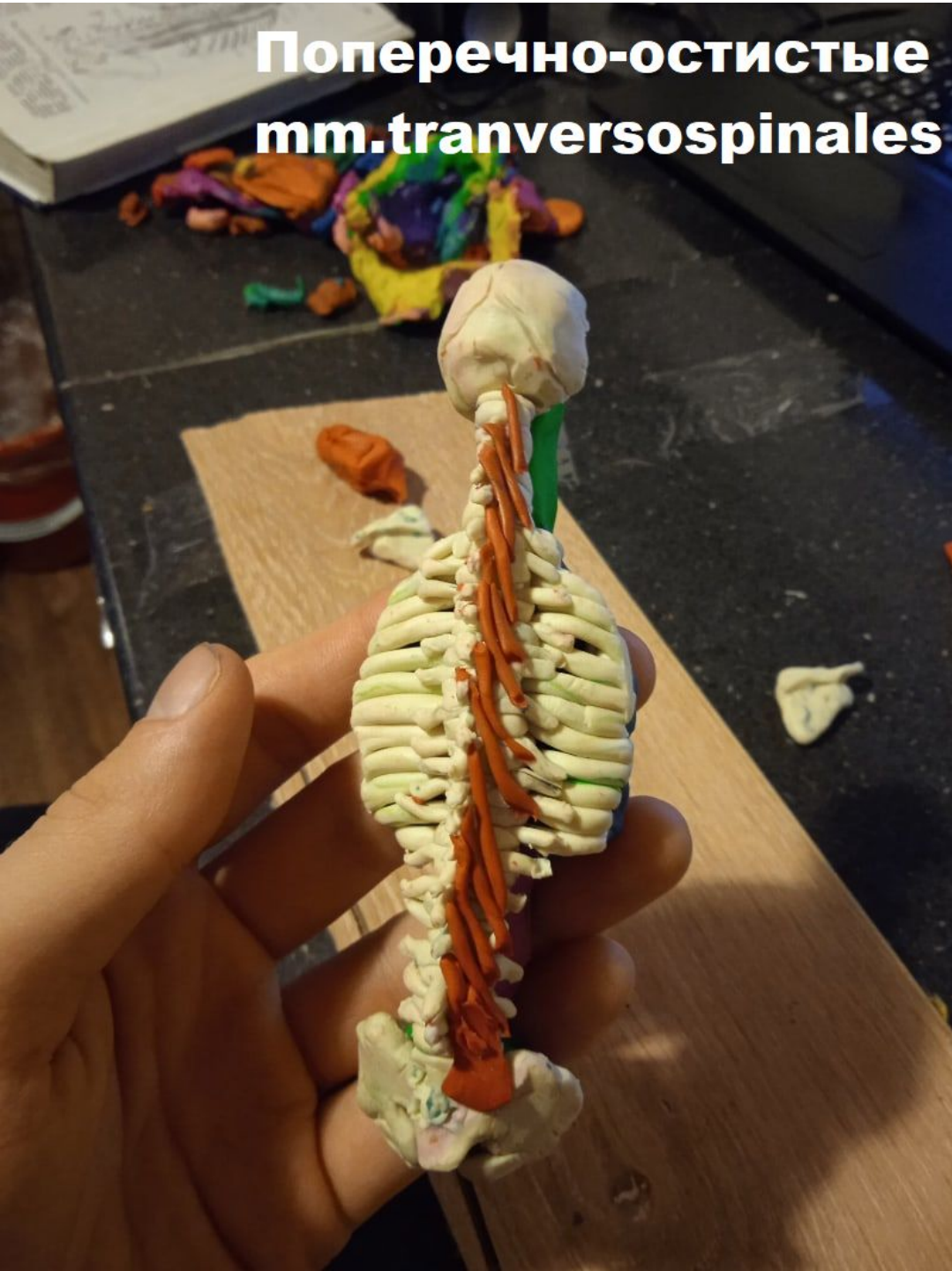

- Медиальный тракт



**Межкостистые
mm.interspinales**



Вращатели
mm.rotatores



**Межпоперечные
mm.intertransversarii**

- Многораздельные
- Полуостистые: головы, шеи, груди

Закончили страдать. Дальше легче



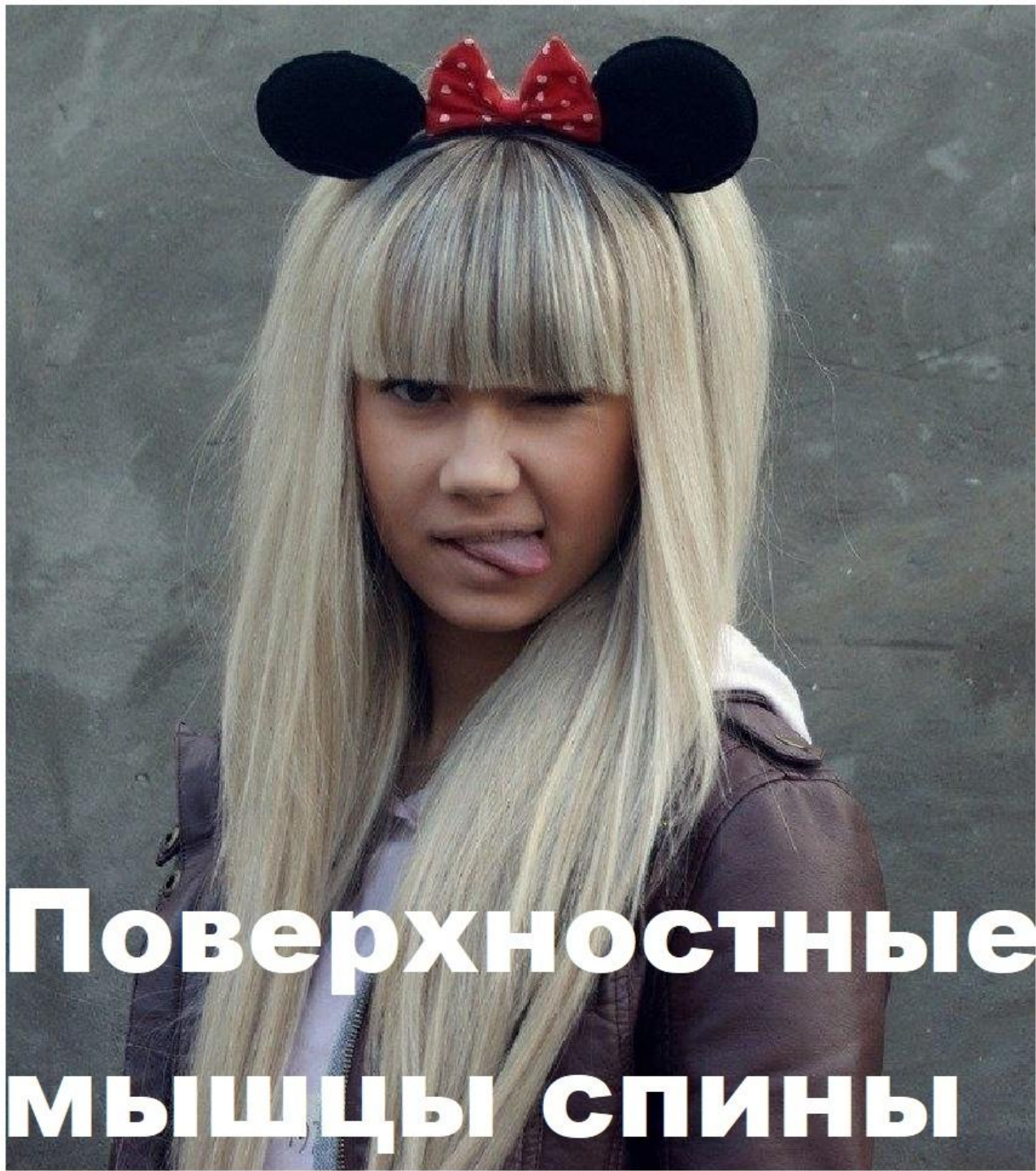

**Поверхностные
мышцы спины**

- Трапецевидная
- Широчайшая
- Ромбовидные
- Поднимающая лопатку
- Зубчатые

**Задняя верхняя зубчатая
m.serratus posterior superior**





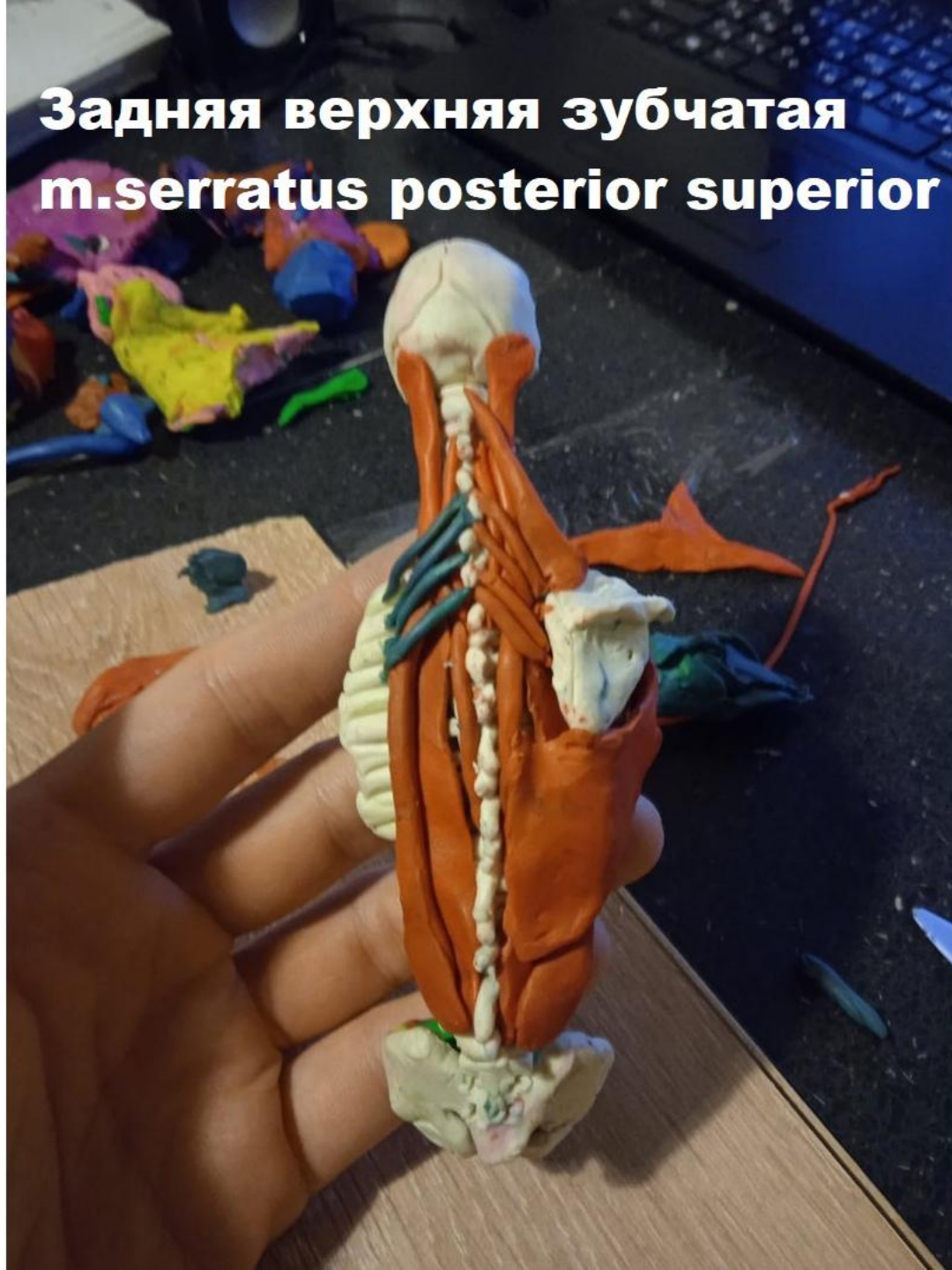

**Задняя нижняя зубчатая
m.serratus posterior inferior**

Трапецевидная m.trapezius





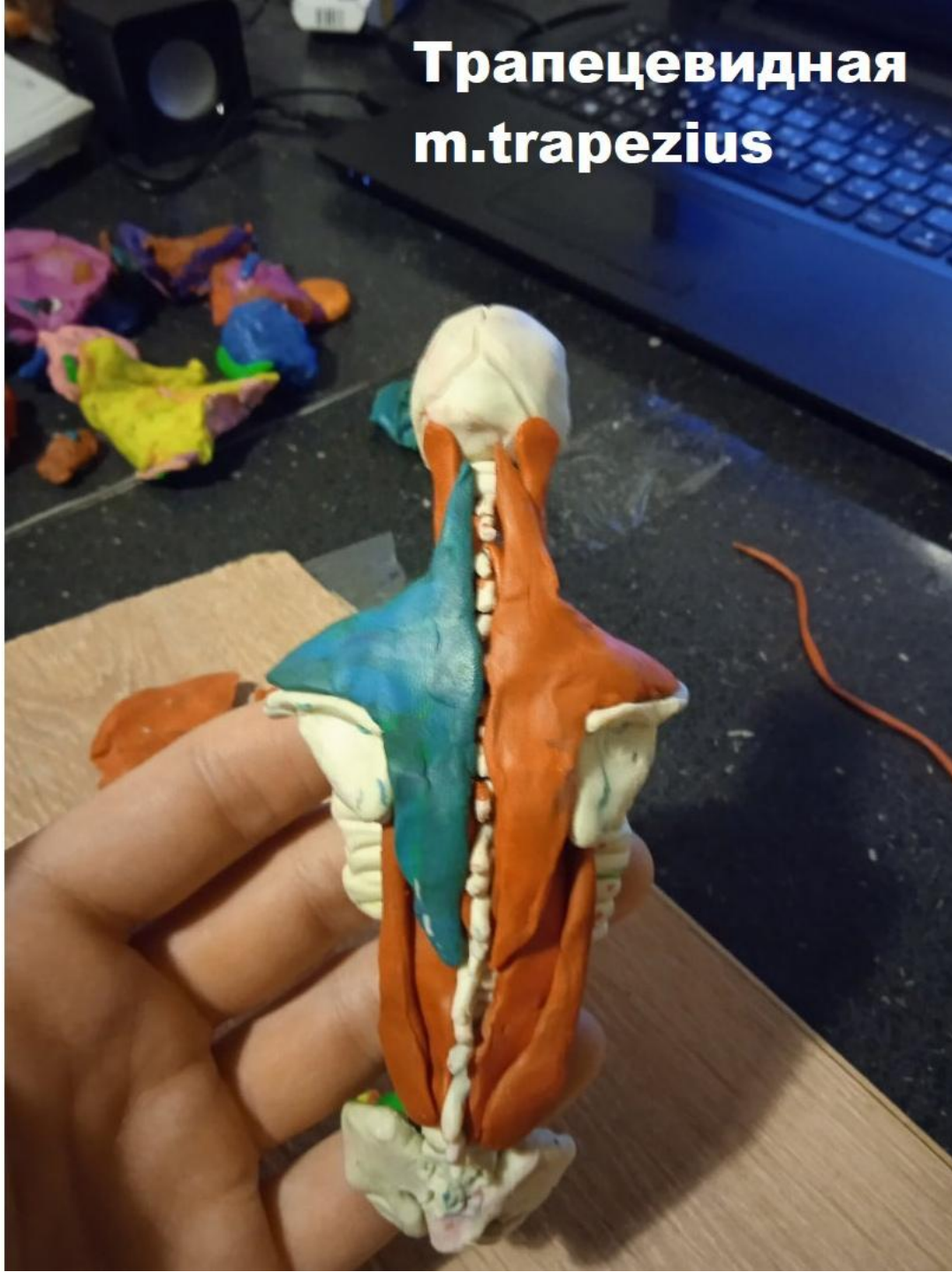

Широчайшая
m.latissimus torsi

**Ромбовидная
m.romboideus**



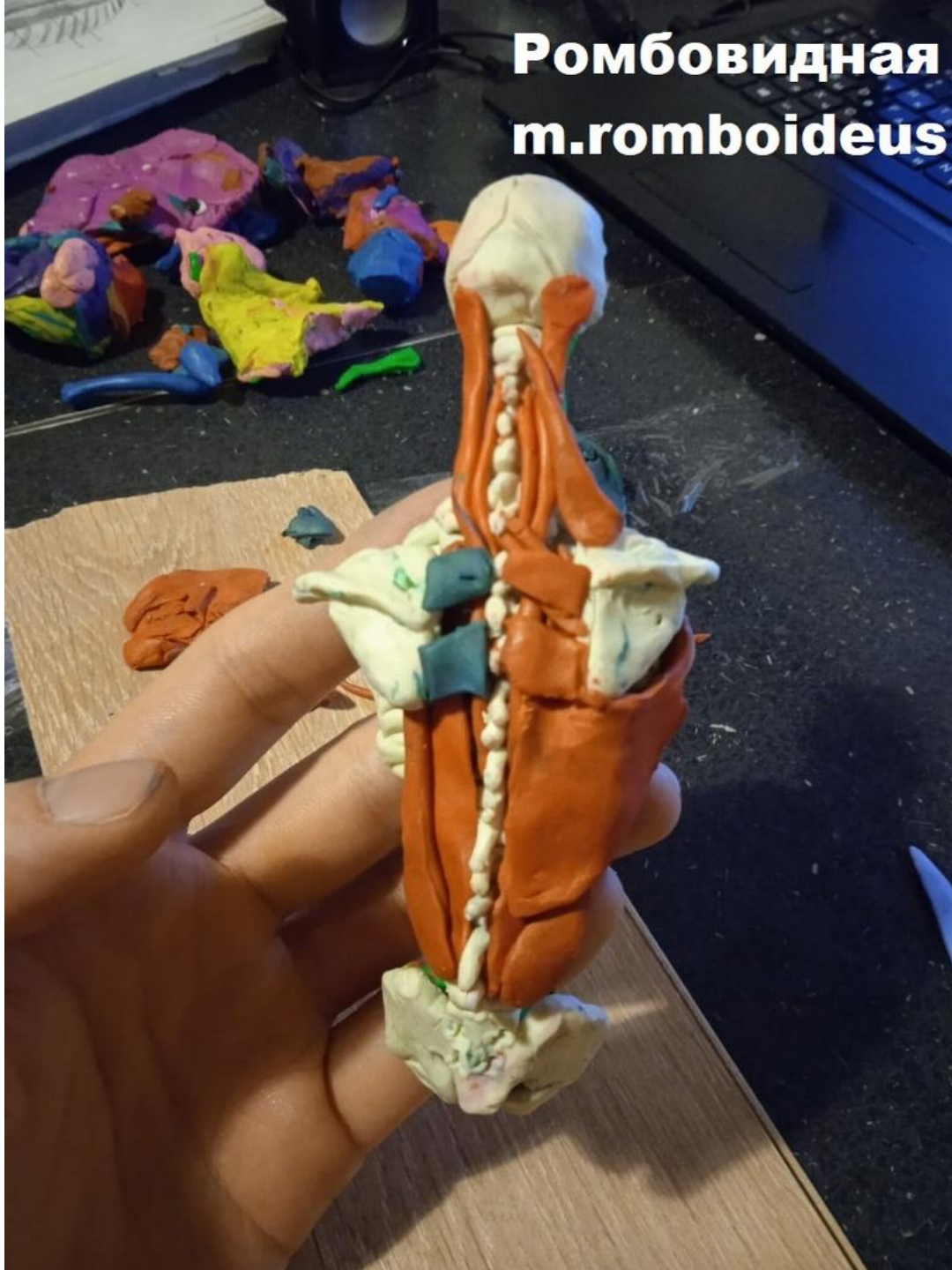

**Поднимающая лопатку
m.levator scapulae**





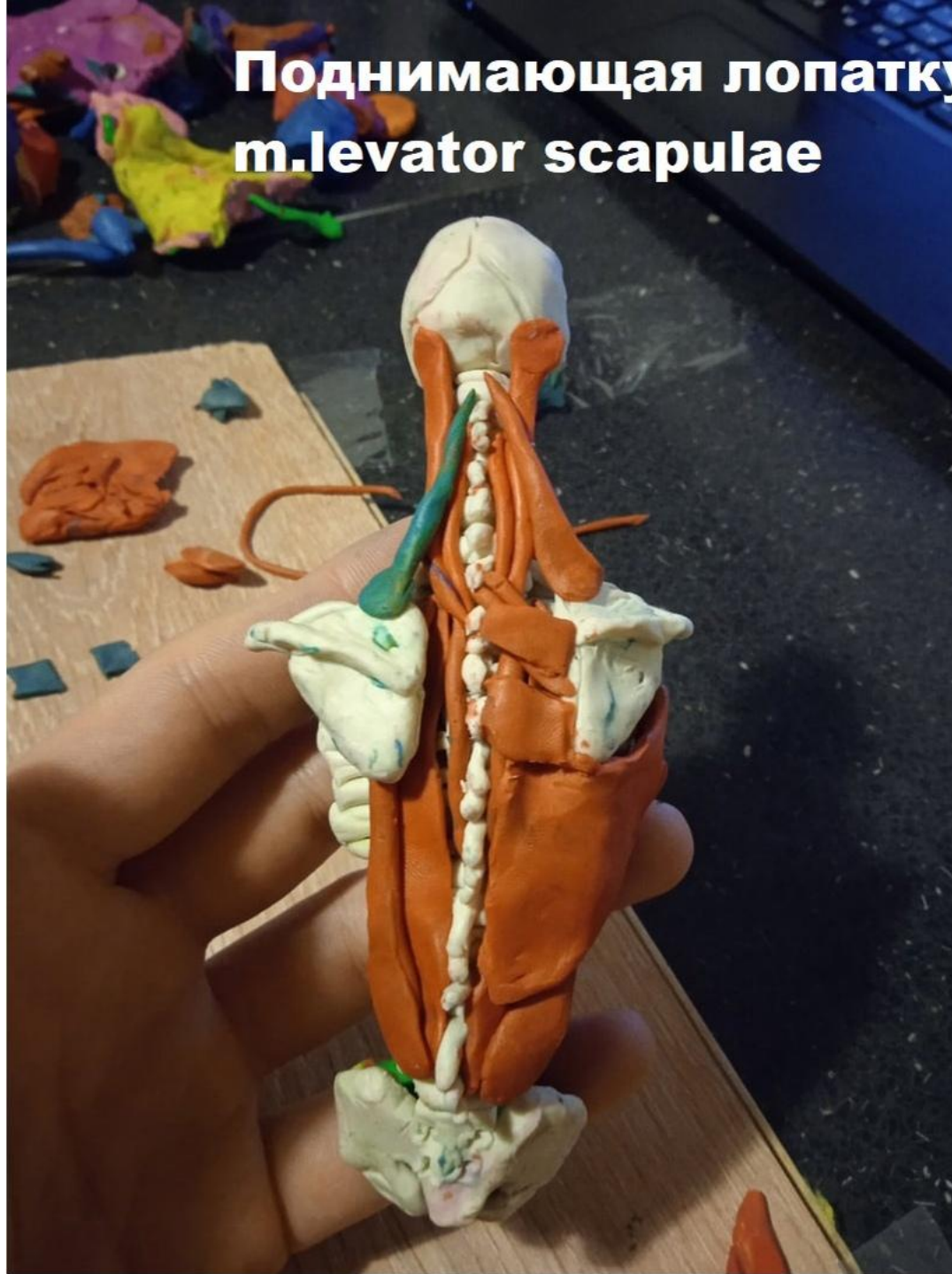

ВСЁ!

Доска



- С вами были:



Пластелин

(извините, оннемного сдох)

Скелет Валера



И

#студент_Хау

с

