ТОПОГРАФИЯ **ПОВЕРХНОСТЕЙ** **(РЕЛЬЕФ)** **ПОЛУШАРИЙ МОЗГА**

проф. Гринченко Ю.В.









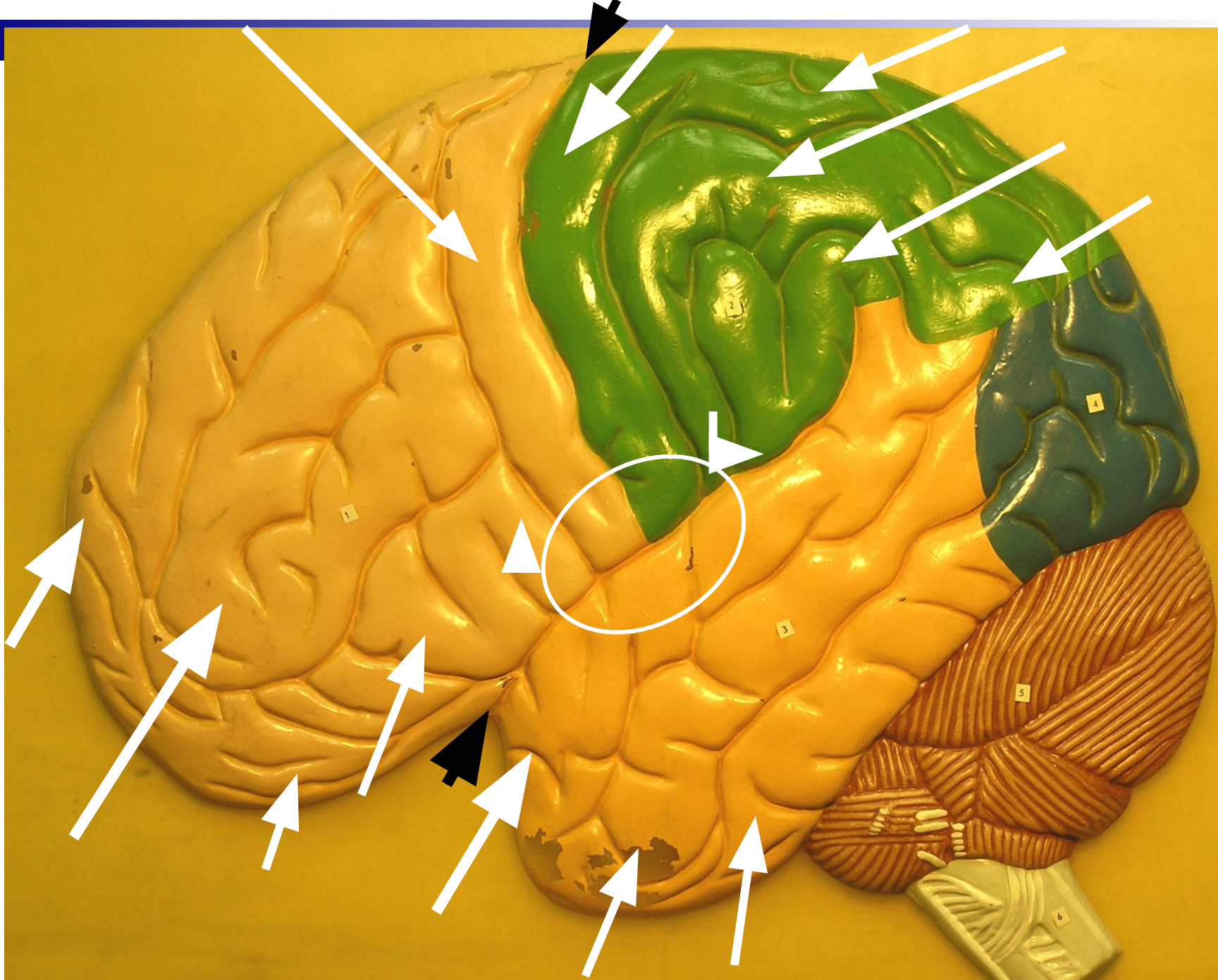

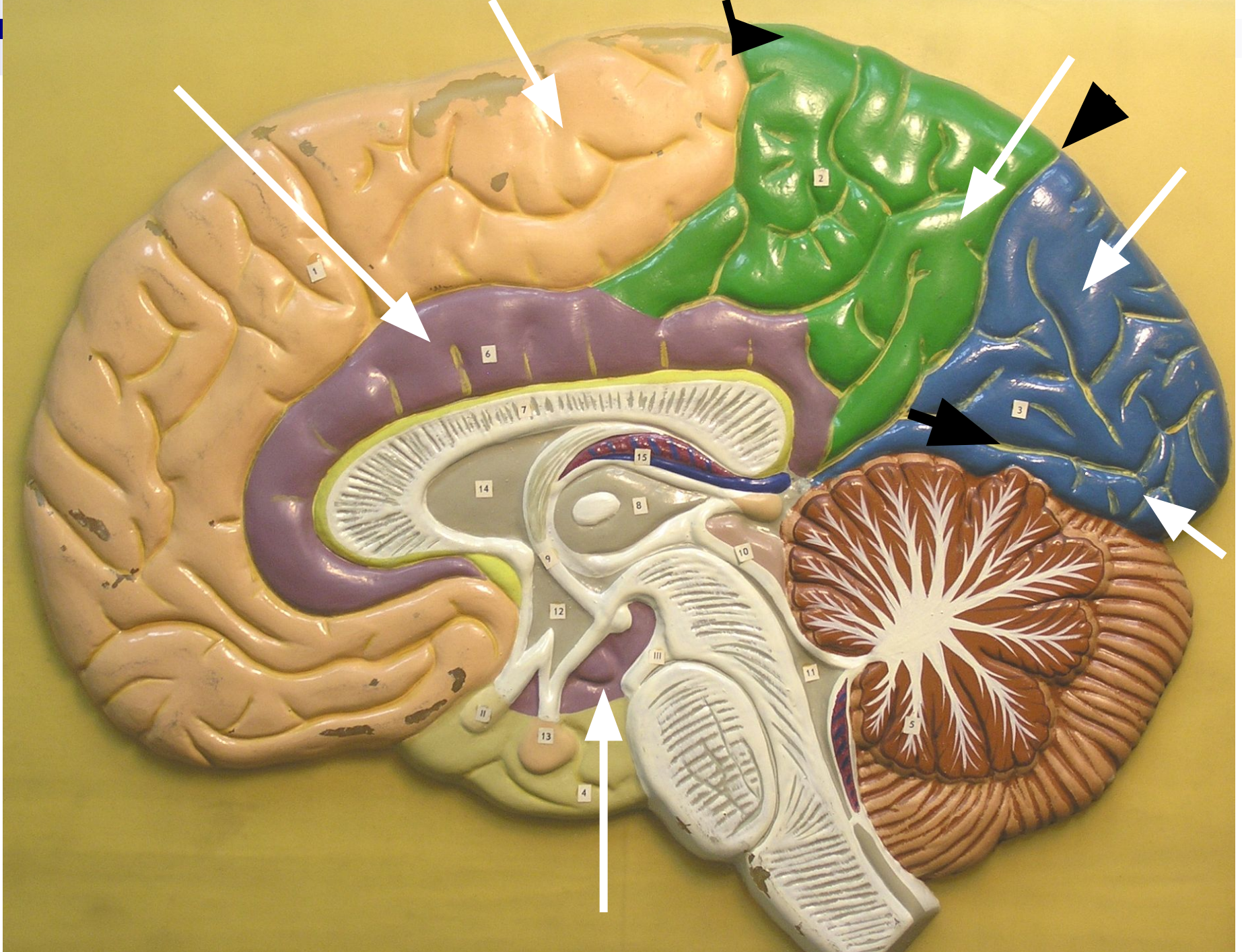

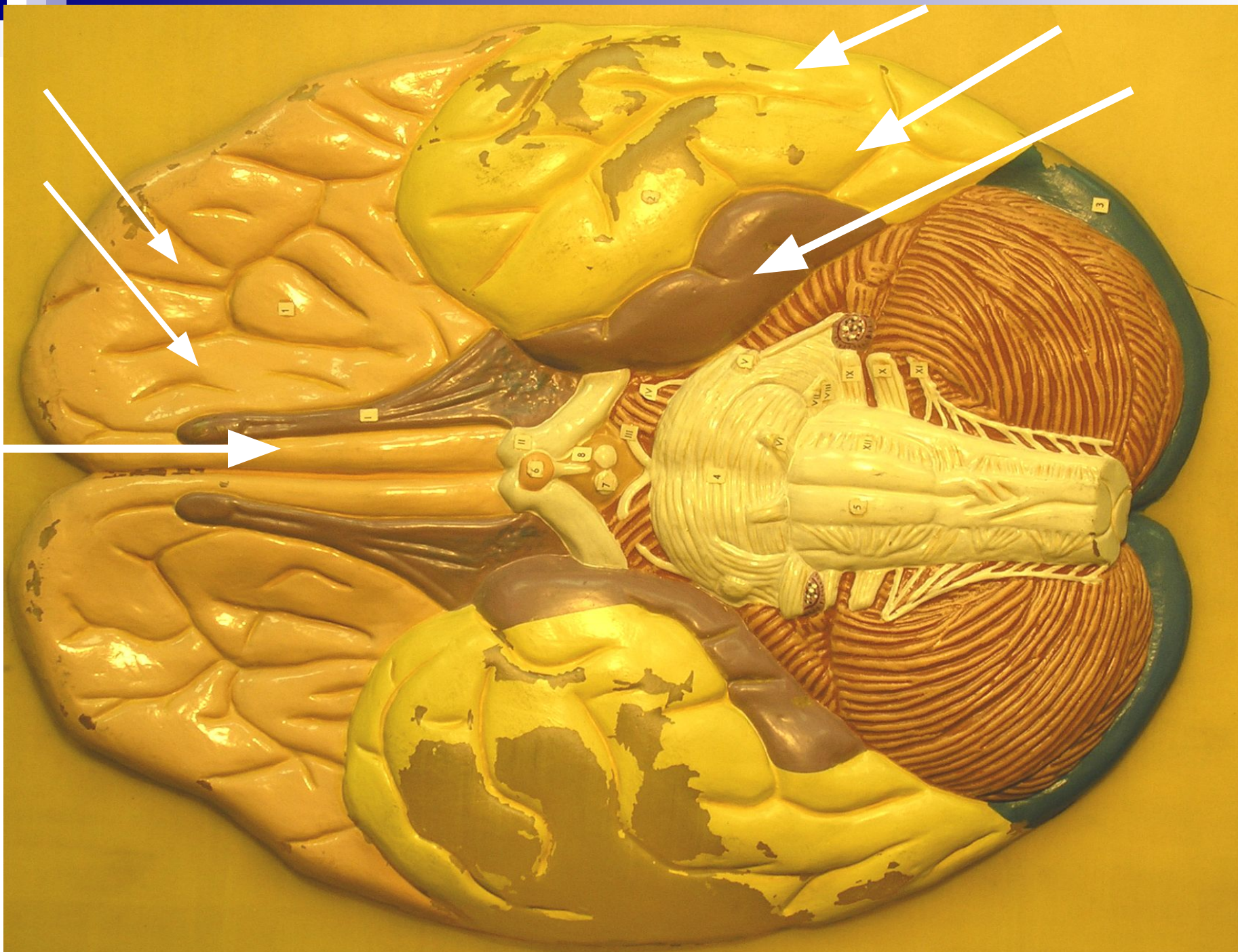

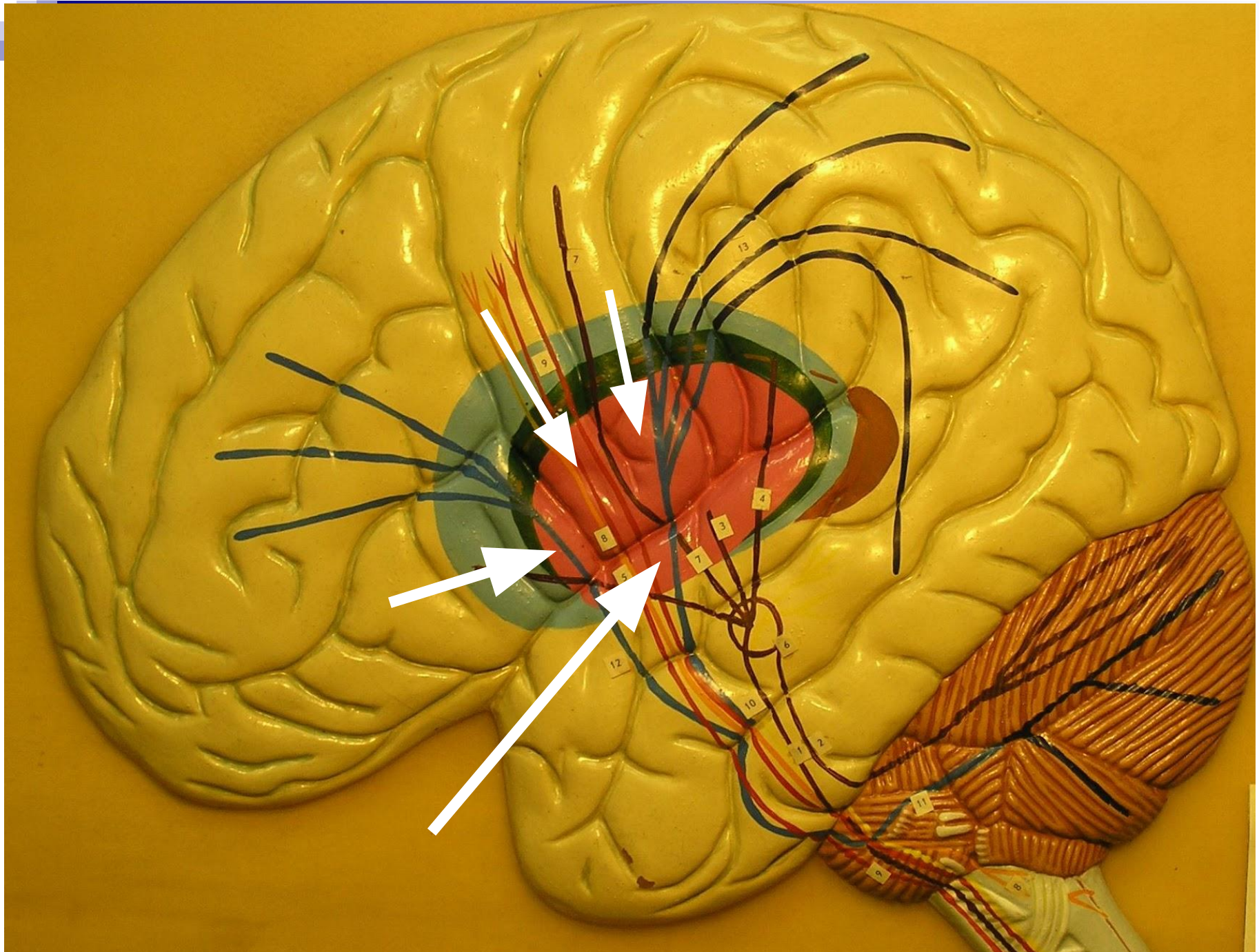

ОСНОВНЫЕ ИЗВИЛИНЫ ДОЛЕЙ –

• ЛОБНОЙ: предцентральная, верхняя и средняя лобные, глазничные, треугольная и покрышечная, составляющие нижнюю лобную, прямая и парацентральная долька.

ОСНОВНЫЕ ИЗВИЛИНЫ ДОЛЕЙ –

- **ЛОБНОЙ**: предцентральной, верхняя и средняя лобные, глазничные, треугольная и покрышечная, составляющие нижнюю лобную, прямая и парацентральная долька.
- **ТЕМЕННОЙ**: *постцентральная, надкраевая, угловая, верхняя и нижняя дольки, предклинье.*

ОСНОВНЫЕ ИЗВИЛИНЫ ДОЛЕЙ –

- **ЛОБНОЙ:** предцентральной, верхняя и средняя лобные, глазничные, треугольная и покрышечная, составляющие нижнюю лобную, прямая и парацентральная долька.
- **ТЕМЕННОЙ:** постцентральной, надкраевая, угловая, верхняя и нижняя дольки, предклинье.
- **ВИСОЧНОЙ:** нижняя, средняя и верхняя с извилинами Гешля, латеральная и медиальная общие с затылочной долей – затылочно-височные, парагиппокампальная.

ОСНОВНЫЕ ИЗВИЛИНЫ ДОЛЕЙ –

- **ЛОБНОЙ:** предцентральной, верхней и средней лобные, глазничные, треугольная и покрышечная, составляющие нижнюю лобную, прямая и парацентральная доля.
- **ТЕМЕННОЙ:** постцентральной, надкраевая, угловая, верхняя и нижняя доли, предклинье.
- **ВИСОЧНОЙ:** нижняя, средняя и верхняя с извилинами Гешля, латеральная и медиальная общие с затылочной долей – затылочно-височные, парагиппокампальная.
- **ЗАТЫЛОЧНОЙ:**
язычная, клиновидная,
и общие с височной долей –
латеральная и медиальная.

ОСНОВНЫЕ ИЗВИЛИНЫ ДОЛЕЙ –

- **ЛОБНОЙ:** предцентральной, верхней и средней лобные, глазничные, треугольная и покрышечная, составляющие нижнюю лобную, прямая и парацентральная долька.
- **ТЕМЕННОЙ:** постцентральной, надкраевая, угловая, верхняя и нижняя дольки, предклинье.
- **ВИСОЧНОЙ:** нижняя, средняя и верхняя с извилинами Гешля, латеральная и медиальная общие с затылочной долей – затылочно-височные, парагиппокампальная.
- **ЗАТЫЛОЧНОЙ:** язычная, клиновидная, и общие с височной долей – латеральная и медиальная.
- **ЛИМБИЧЕСКОЙ:**
поясная, зубчатая, гиппокамп.
- **ОСТРОВКОВОЙ:**
длинная, короткие, порожек.



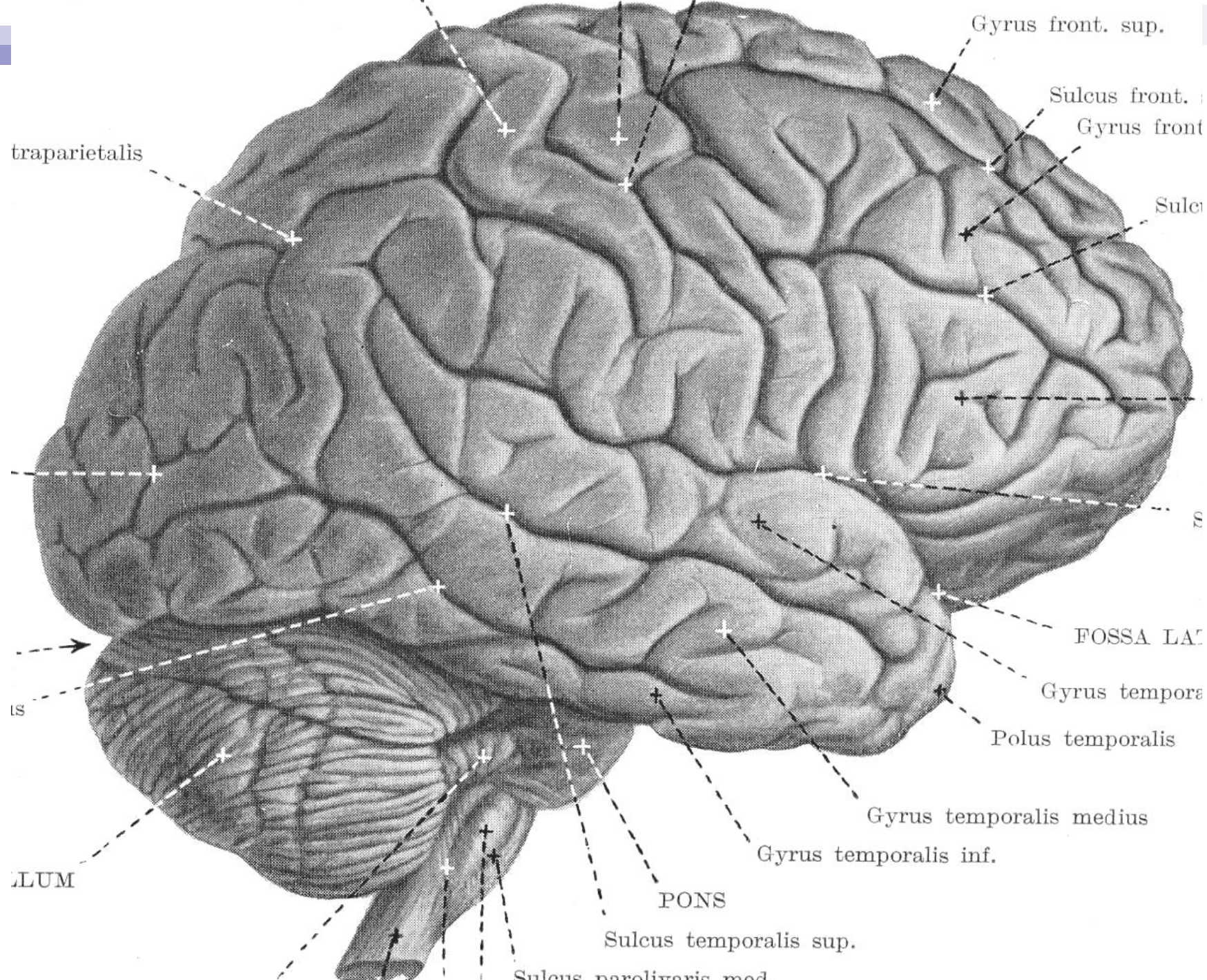

Gyrus front. sup.

Sulcus front.
Gyrus front.

Sulcus

tryparietalis

FOSSA LA...

Gyrus tempora

Polus temporalis

Gyrus temporalis medius

Gyrus temporalis inf.

PONS

Sulcus temporalis sup.

Sulcus paroliveris med

is

LUM

is

Срединная щель

Мозолистое тело

Боковой желудочек

Внутренняя капсула

Островковая доля

Гиппокамп

**Эфферентные пучки
ножки мозга**

Сильвиева борозда





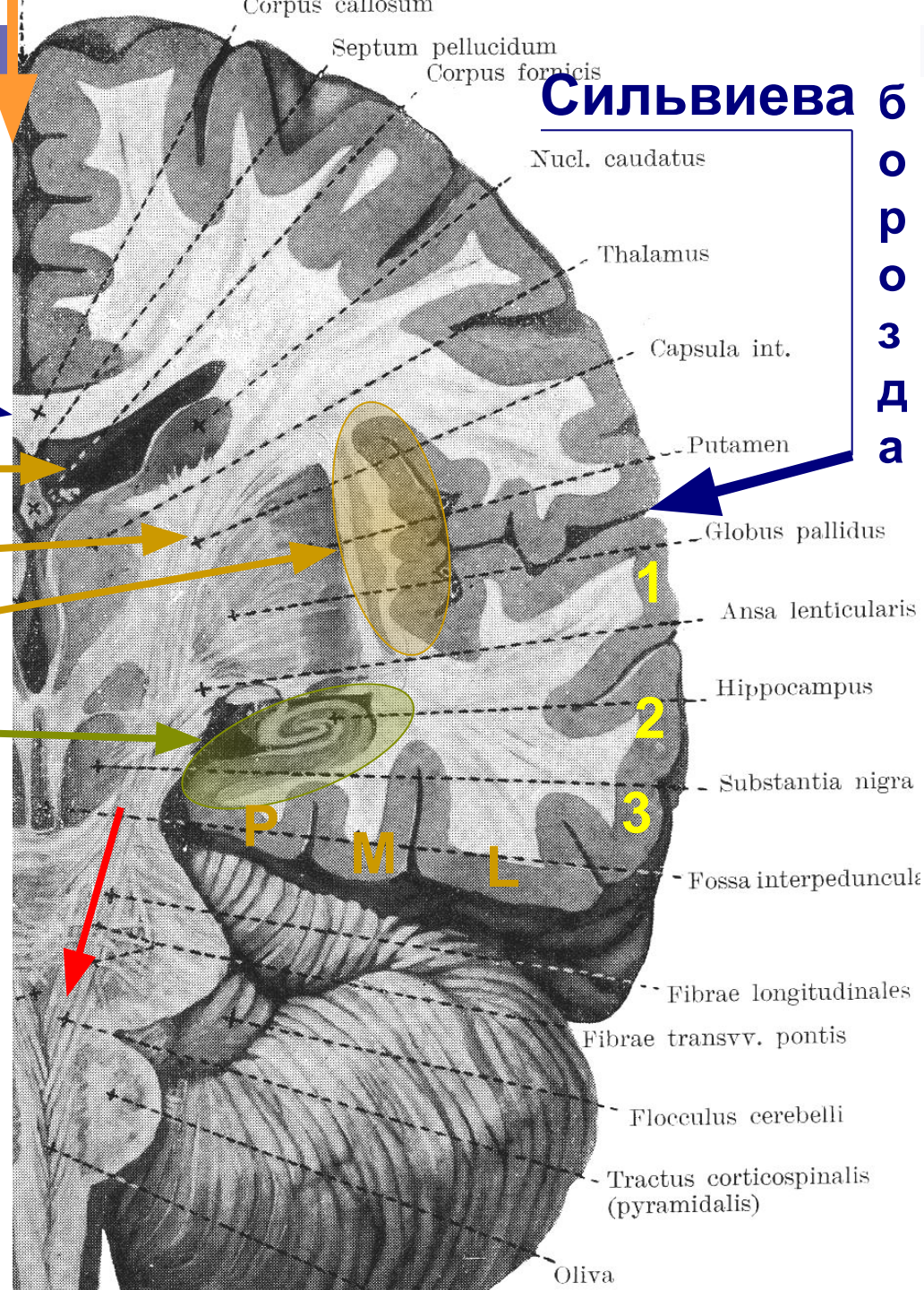

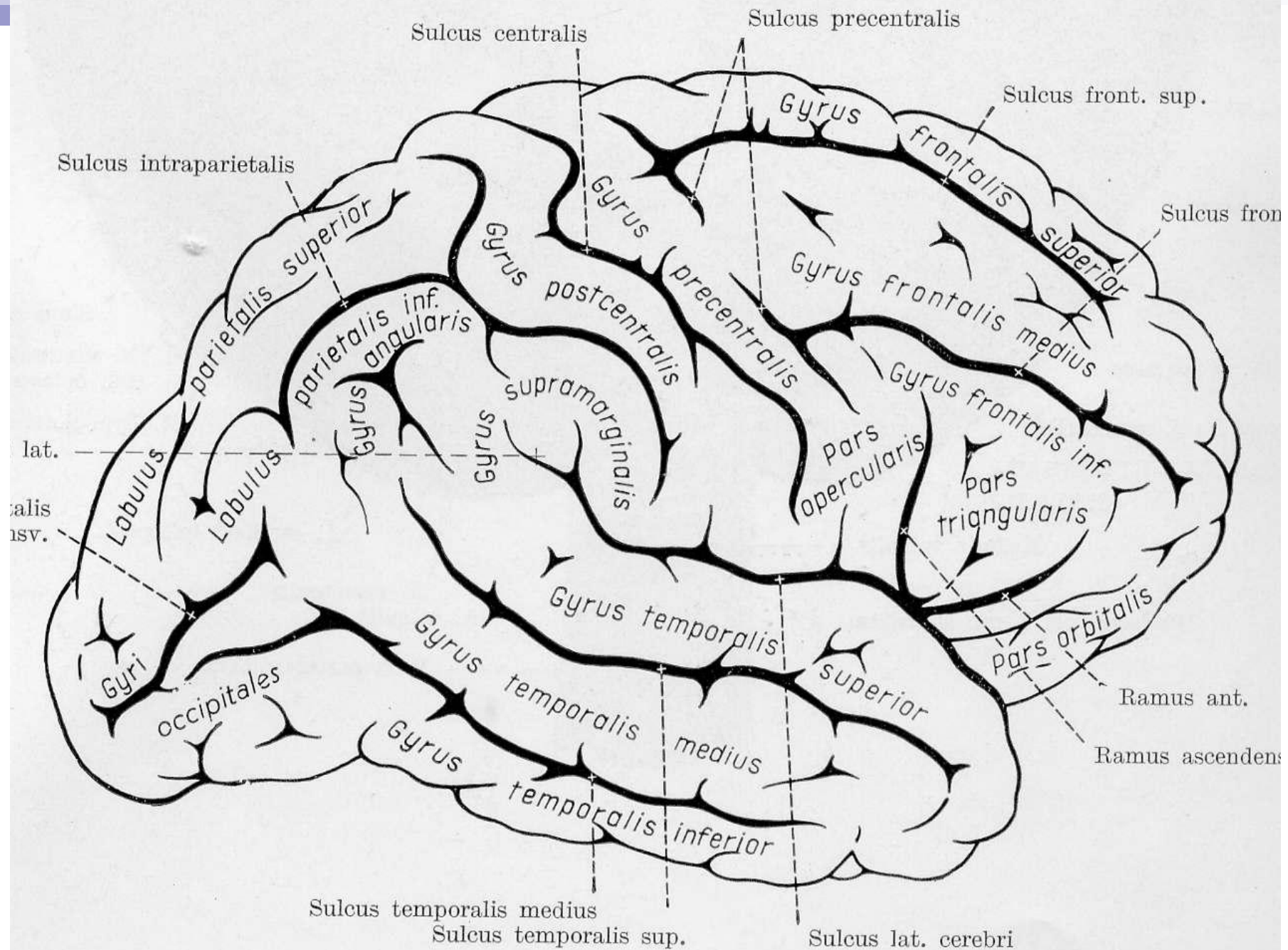

ВНИМАНИЕ НА ДОСКУ



СПАСИБО ЗА ВНИМАНИЕ

