

Вариант №2

Вяземцев А.Д. 72301 группа



X-ray 01

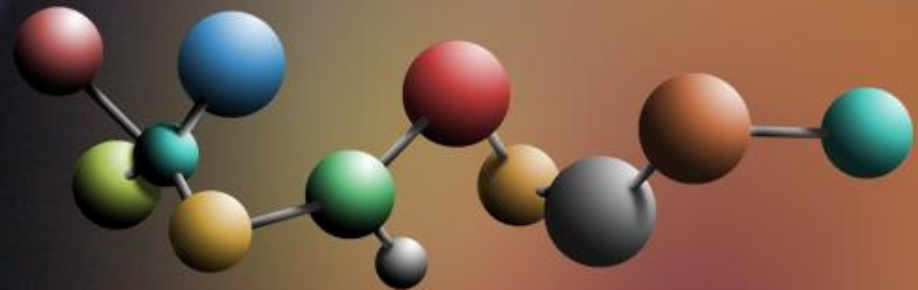

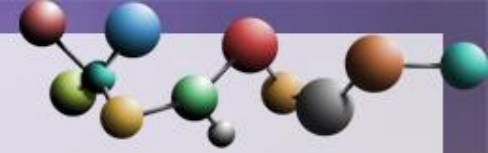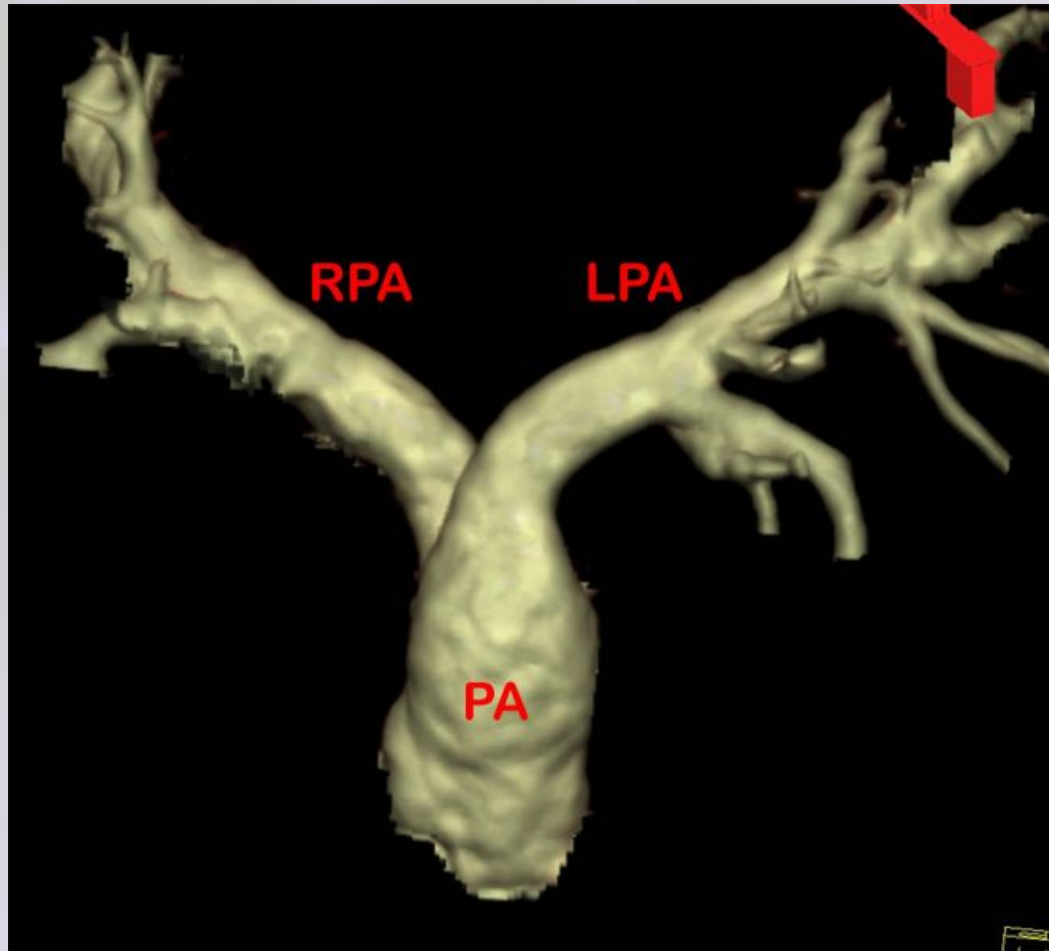

Метод: КТ-ангиография

Область

исследования:

легочный ствол с
отходящими от него

правой и левой

легочными артериями

Применялась 3D-

обработка

Окно: мягкотканное

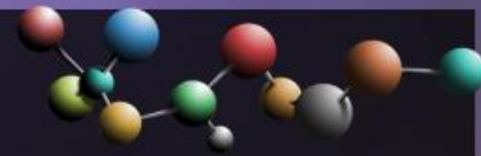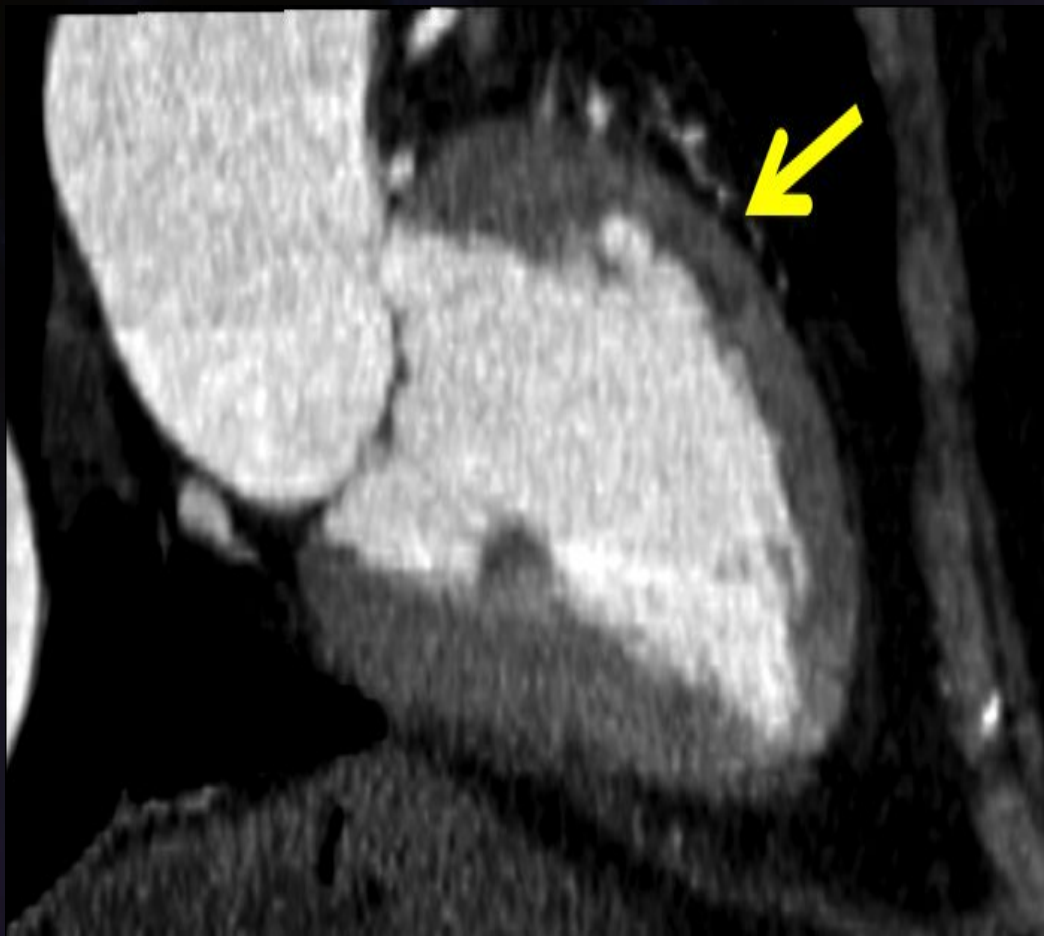

Метод: МРТ
**Область
исследования:**
миокард(ЛЖ)
РКВ: гадолиний
(Гадовист)
Режим: T2

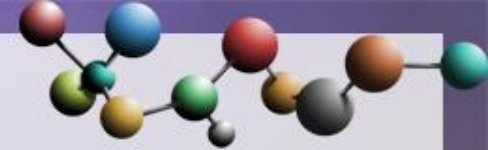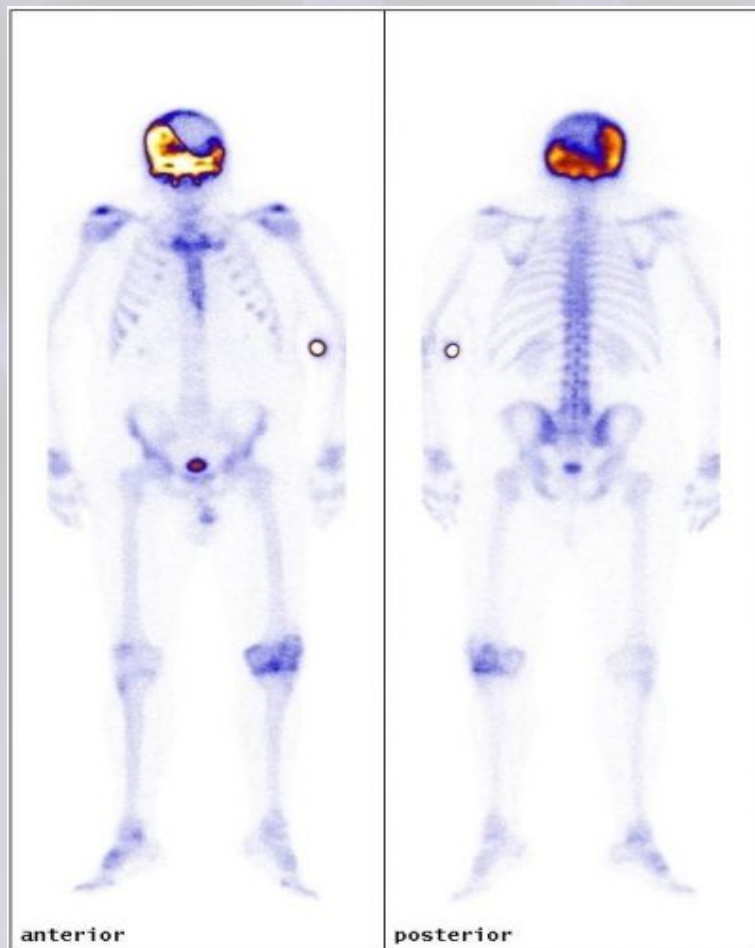

Метод: ПЭТ

Область исследования:

головной мозг

В затылочной доле

визуализируется «горячий» очаг,

в лобной доле- снижение

накопления РФП.

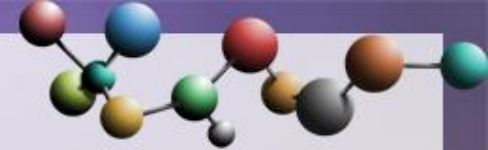

SeleCT/SP
Ex: 118186

S Centr.Clin.Hospital #5 Kharkov

Se: 2199/1
Im: 001/40
Cor: P0.0

M 5943
Acc: 5943
2003 Jun 04
Img Tm: 19:09:54

512 x 512

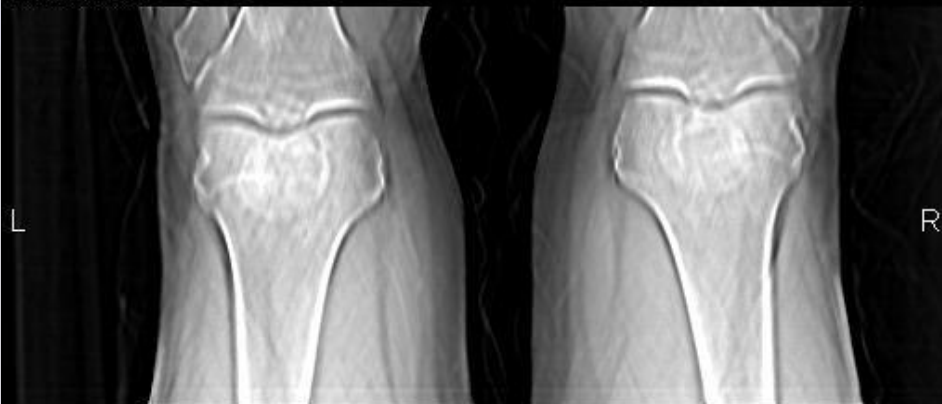

120.0 kV
25.0 mA
Tilt: 0.0
5.0 s
W:1317 L:284

DFOV: 47.5 x 47.5cm

Метод: цифровая
рентгенография
Область исследования:
коленный сустав
Изображение
рентгенонегативное
Патологий не выявлено