

ВИДЫ РАН

Раной называется нарушение целостности кожи, слизистых оболочек (поверхностные раны), глублежащих тканей и внутренних органов (глубокие раны).



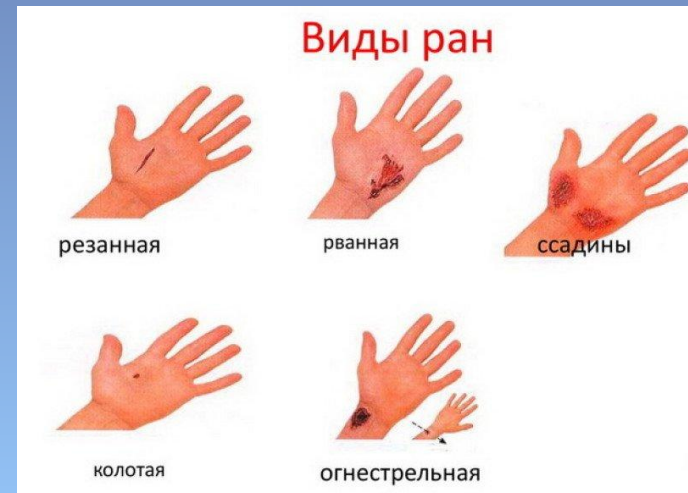

РЕЗАНЫЕ

Резанные раны, возникающие от воздействия острых предметов (например, бритва, нож). Края ран ровные, гладкие. Рана не глубокая, зияет. Дно раны разрушено незначительно, если им не являются крупные сосуды и нервы, например, на шее. Резаные раны наиболее благодатны для заживления.



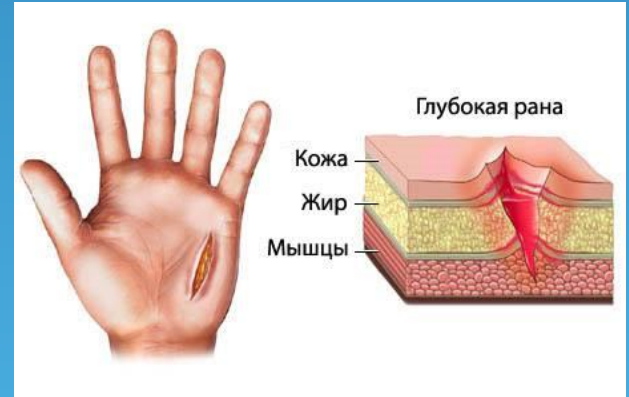

КОЛОТЫЕ

Колотые раны, возникающие в результате поражения острыми и тонкими длинными предметами (нож, заточка, шило и т.д.). Это зачастую чрезвычайно опасные ранения, поскольку маленькая, иногда точечная ранка не зияет, не кровоточит и быстро покрывается корочкой.



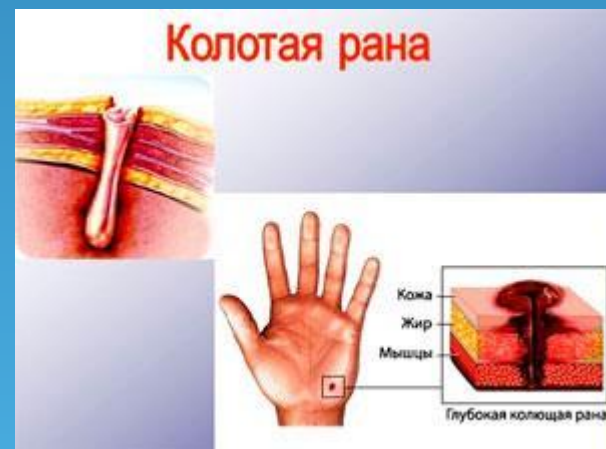

КОЛОТО-РЕЗАННЫЕ

Кóлото-рэзаные рáны имеют относительно небольшую зону поражения, однако достаточно большую глубину. Чаще бывают угловидной или щелевидной формы, острые (или острый, в зависимости от орудия ранения) концы и ровные края.



РВАННЫЕ



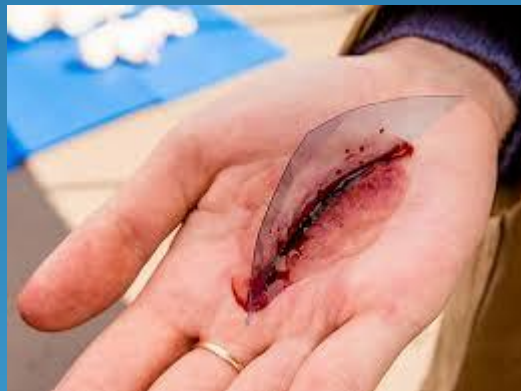

Рваные раны, возникающие в случае скольжения относительно острого предмета по поверхности кожи с дополнительным давлением на него. Рана неправильной формы, с лоскутами по типу скальпа, кровоточит.

УКУШЕННЫЕ

Укушенные раны – по внешнему виду напоминают ушибленные или рваные раны, нередко вместе со слюной бешеных животных в них попадает инфекция.



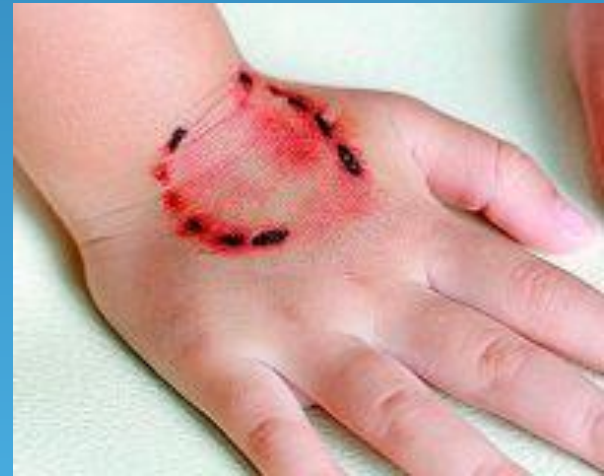

РУБЛЕННЫЕ

Рубленые раны, возникающие вследствие острого, но тяжелого предмета (топор, шашка), по клинической картине напоминают резаные. Отличительный признак – более значительное разрушение дна раны. Обычно повреждены прилежащие сухожилия, мышцы и даже кость.



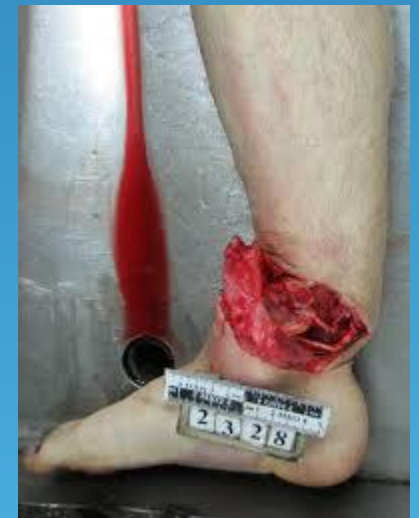

РАЗМОЗЖЕННЫЕ

Размозжённая рана образуется в результате сдавливания тканей, преимущественно конечностей, между твёрдыми массивными предметами (например, при падении на руки или на ноги бетонных плит, блоков и т. п.).



УШИБЛЕННЫЕ

Ушибленные раны, являющиеся результатом воздействия тупого предмета (палки, бутылки). Края раны размяты, как и ткани в самой ране. Последние пропитаны кровью, темного цвета, не кровоточат или кровоточат незначительно. Видимые сосуды тромбированы.



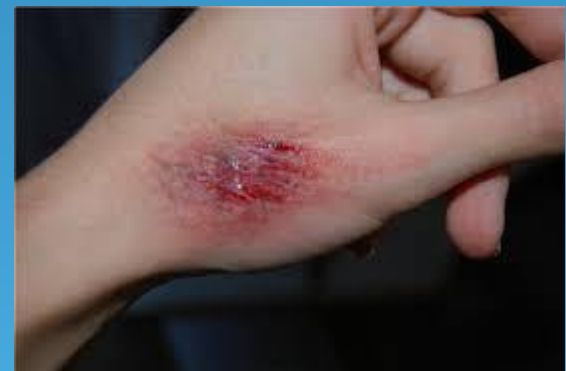

ОГНЕСТРЕЛЬНЫЕ

Огнестрельные раны – обуславливаются пулями и осколками снарядов. Эти раны характеризуются наличием небольшого округлого входного отверстия, место входа пули, и большого выходного отверстия, место выхода пули из тела.



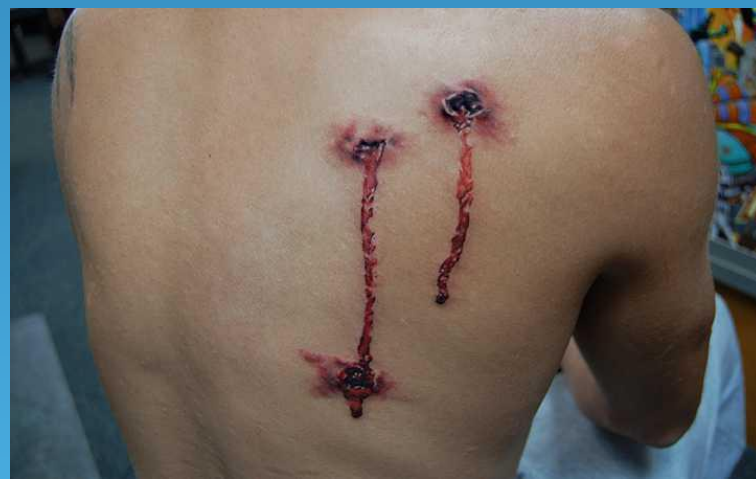

СКАЛЬПИРОВАННЫЕ

Скальпированная рана характеризуется полной или частичной отслойкой кожи от подлежащих тканей. Такие раны возникают при попадании конечностей во вращающиеся механизмы машин, под колеса транспорта. Эти раны обычно сильно загрязнены.



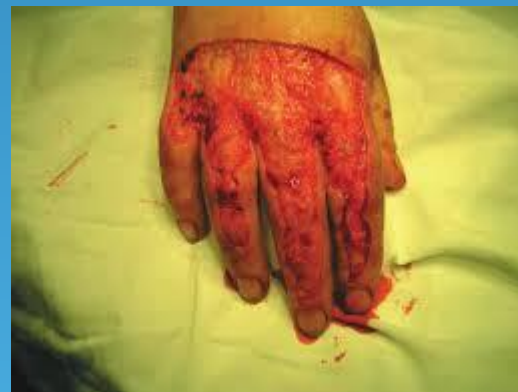

ОПЕРАЦИОННЫЕ

Операцио́нная — это рана, нанесённая врачом в процессе хирургической операции.



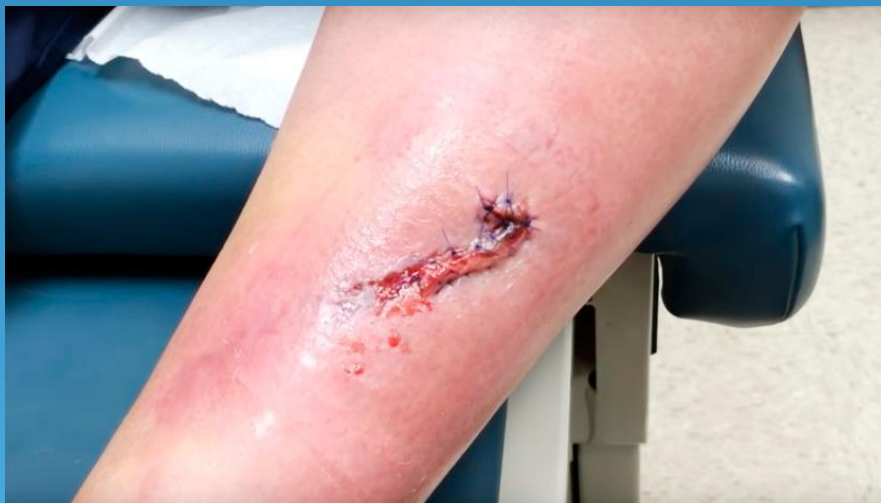

ОТРАВЛЕННЫЕ

Отравленные раны, возникающие при попадании в них ядовитых веществ (яд змеи, отравляющие вещества).

