Тақырып № 6. Некроз. Некроздың клинико-морфологиялық формасы, соңы. Апоптоз. Некроз және апоптоздың салыстырмалы мінездемесі.

**Дайындаған м.ғ.д.
Шабдарбаева Д.М.**

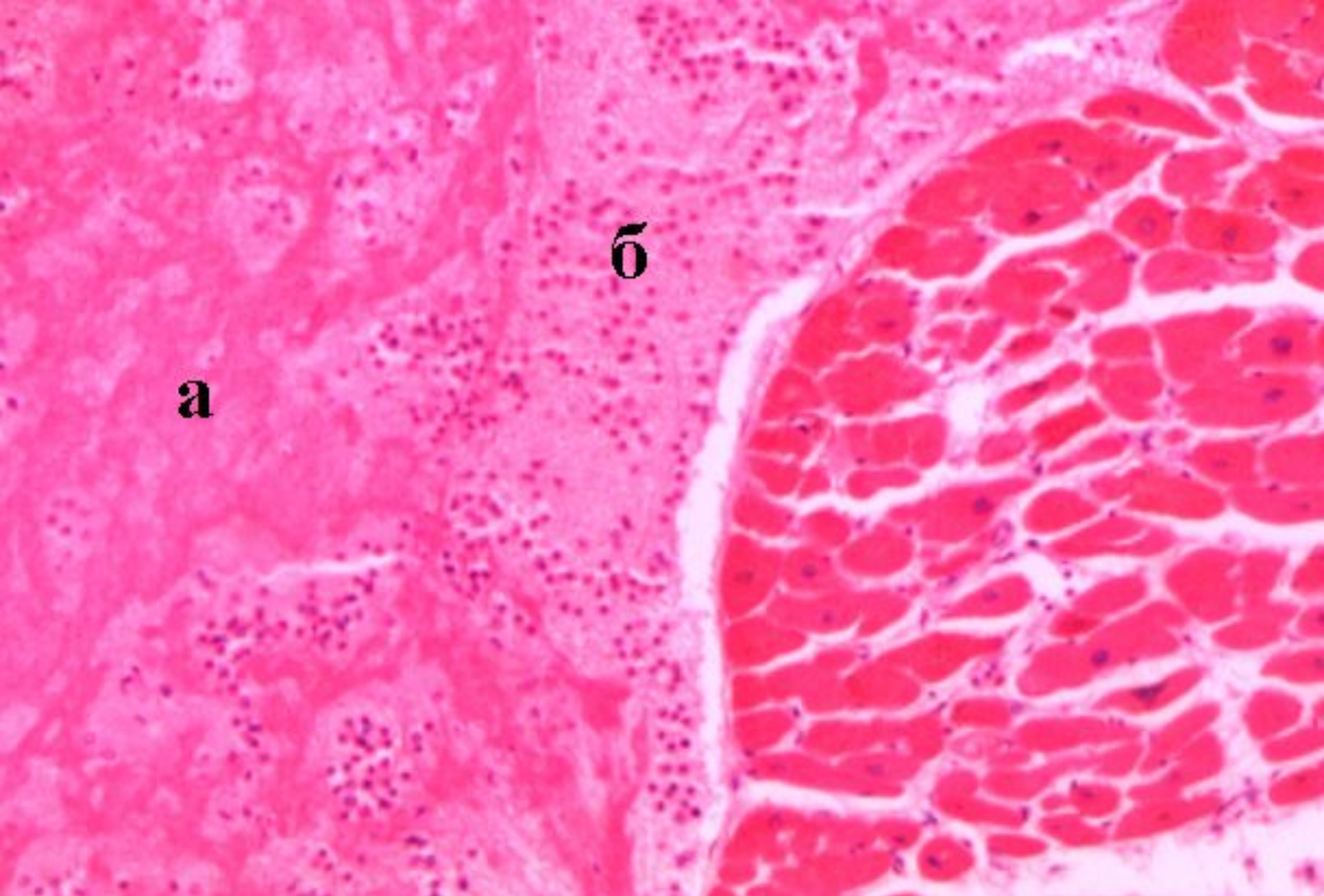

Миокард инфарктсы
а –некротизация; б – лейкоцитарлы инфильтрациясы



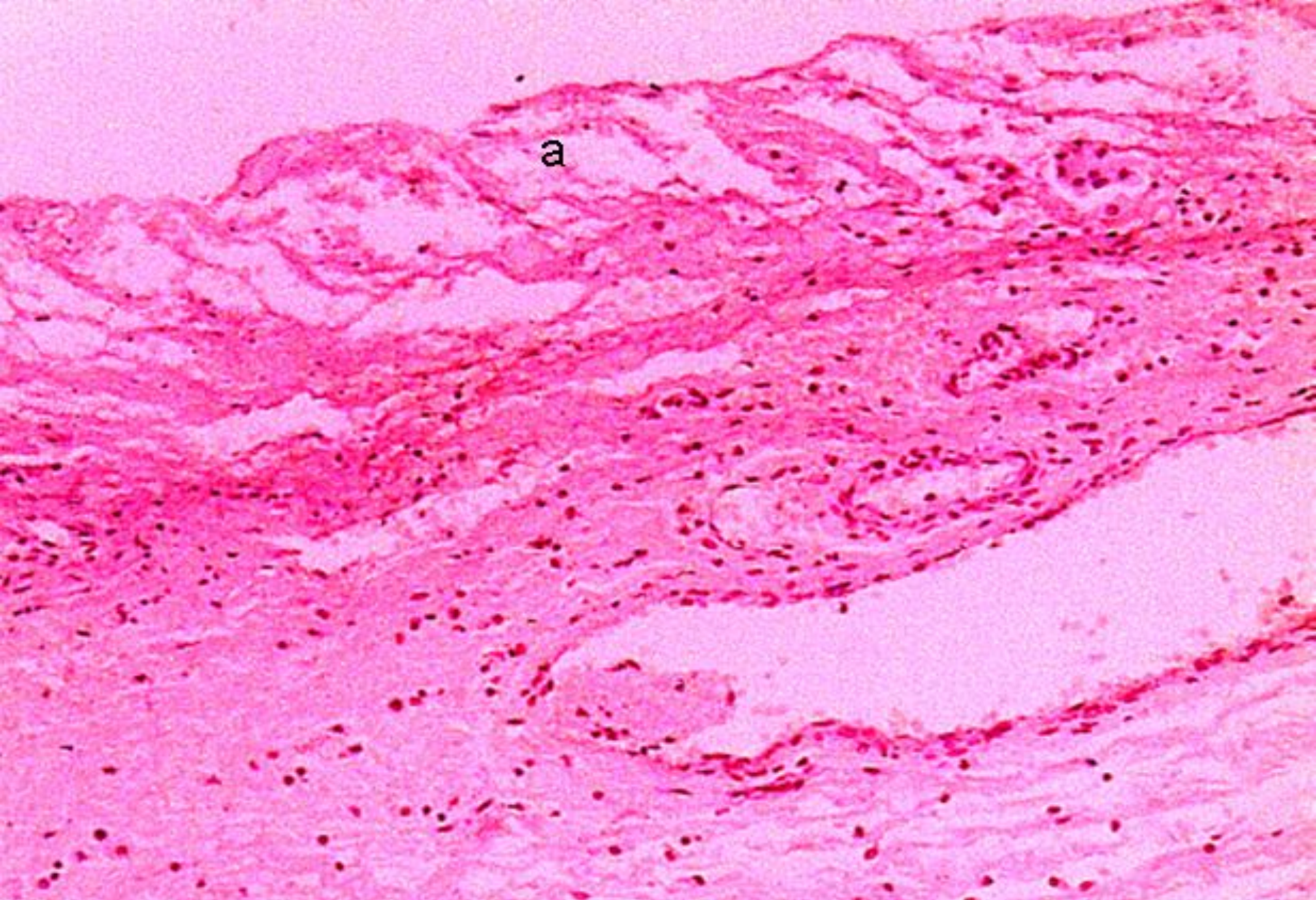

Некротикалық илеит

а – ащы ішектің шырышты қабатындағы некроз алаңдары



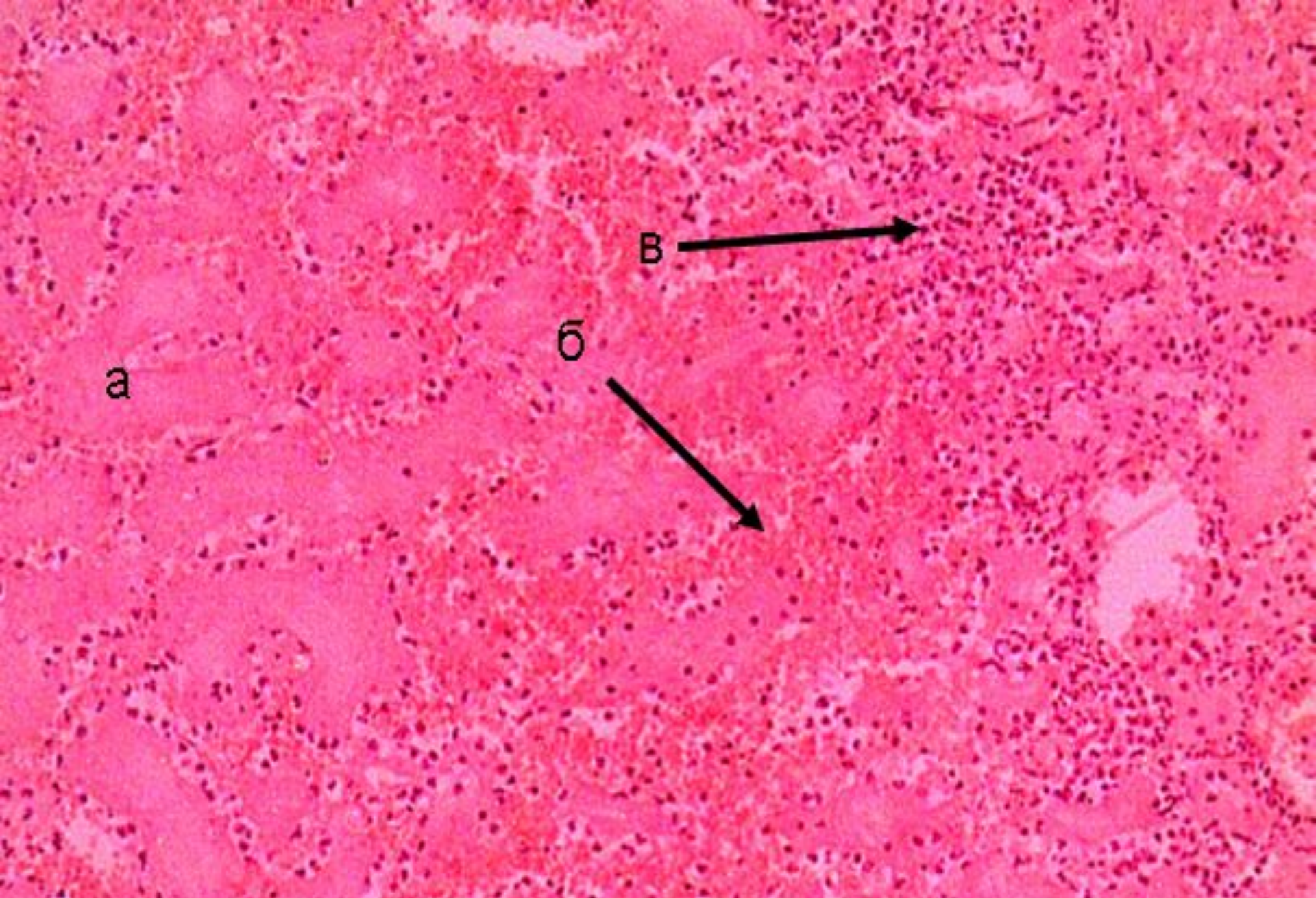

Бүйректің анемиялық инфарктысы демаркационды қабыну зонасымен
а – некроз; б – қан құйылыу; в – лейкоциттердің жинақталуы