МУЖСКИЕ ПОЛОВЫЕ ОРГАНЫ

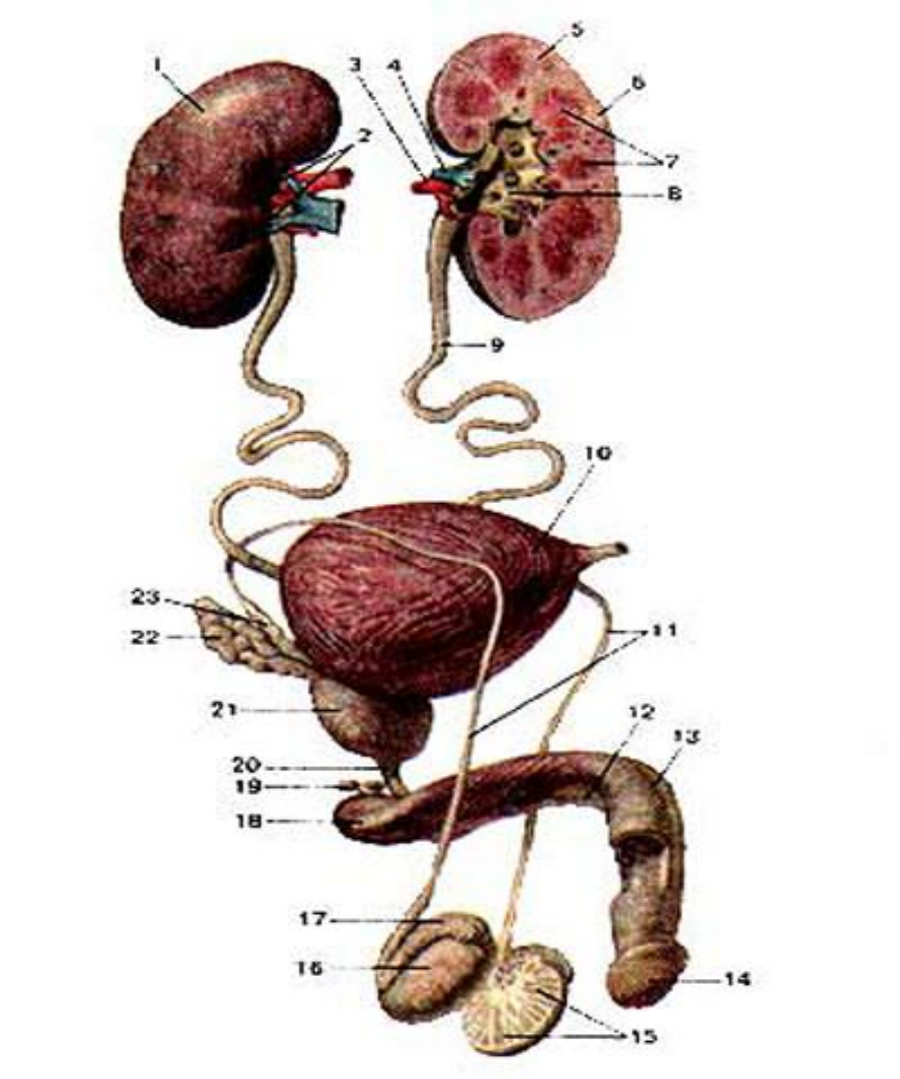

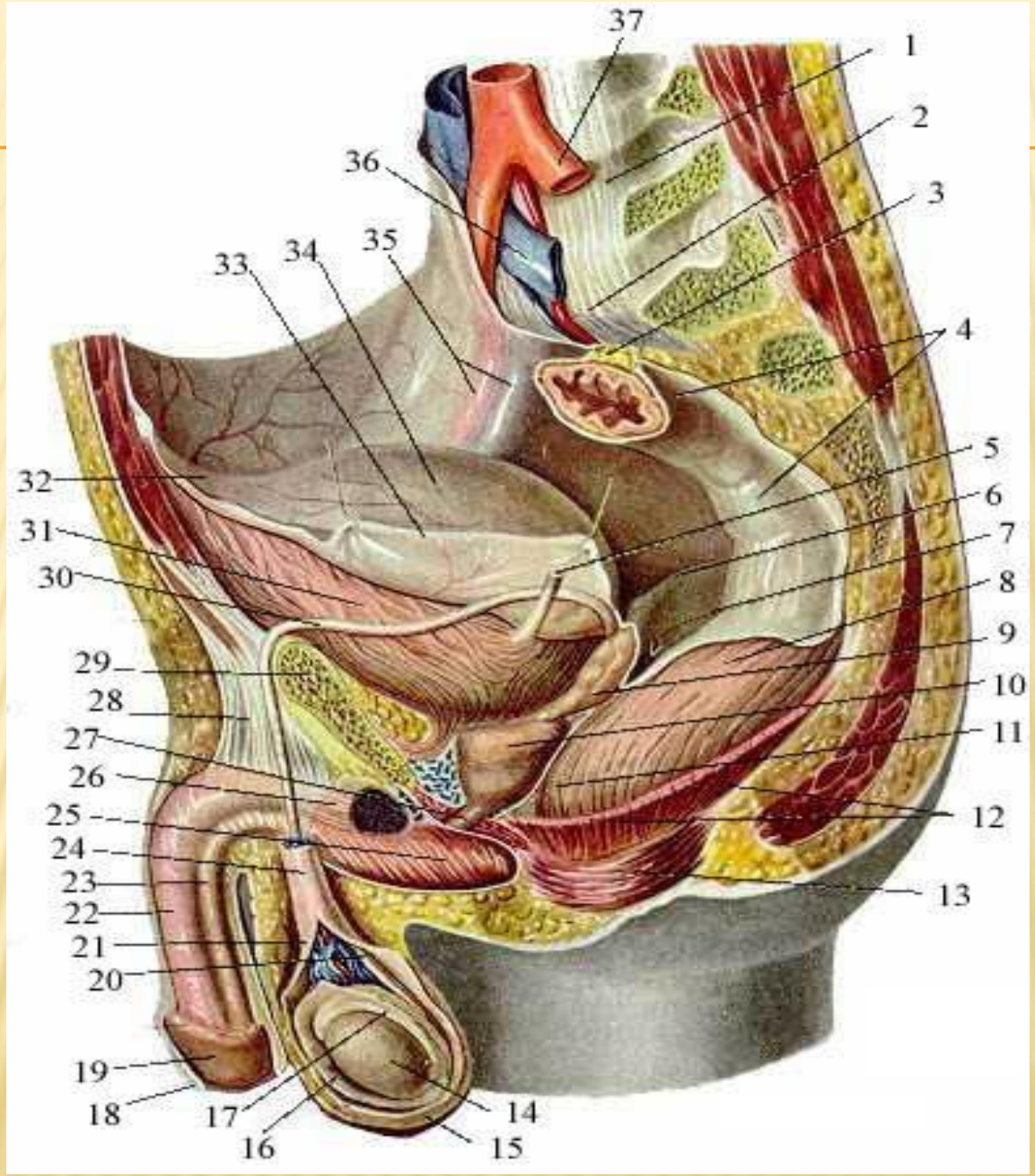
37
1
2
36
3
33
34
35
4
32
5
6
31
7
30
8
9
29
10
28
11
27
26
12
25
24
13
23
22
21
20
19
18
17
14
16
15

ЯИЧКИ

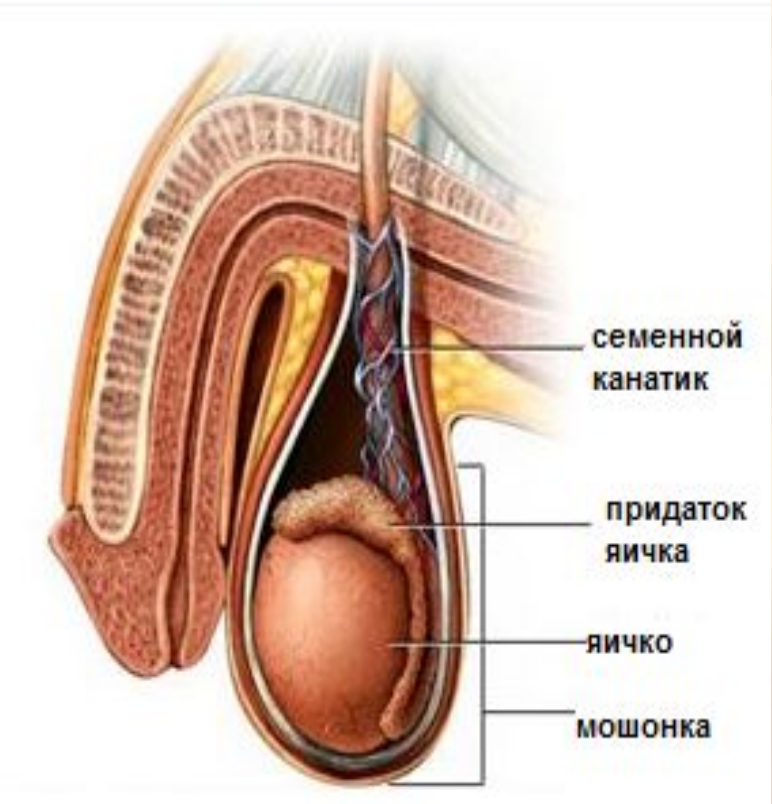

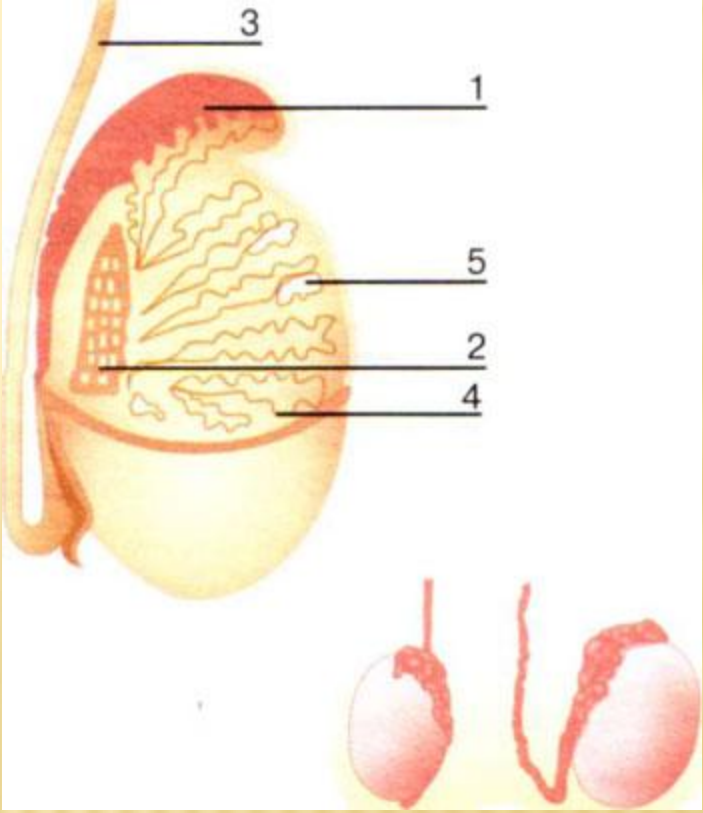

ЯИЧКИ

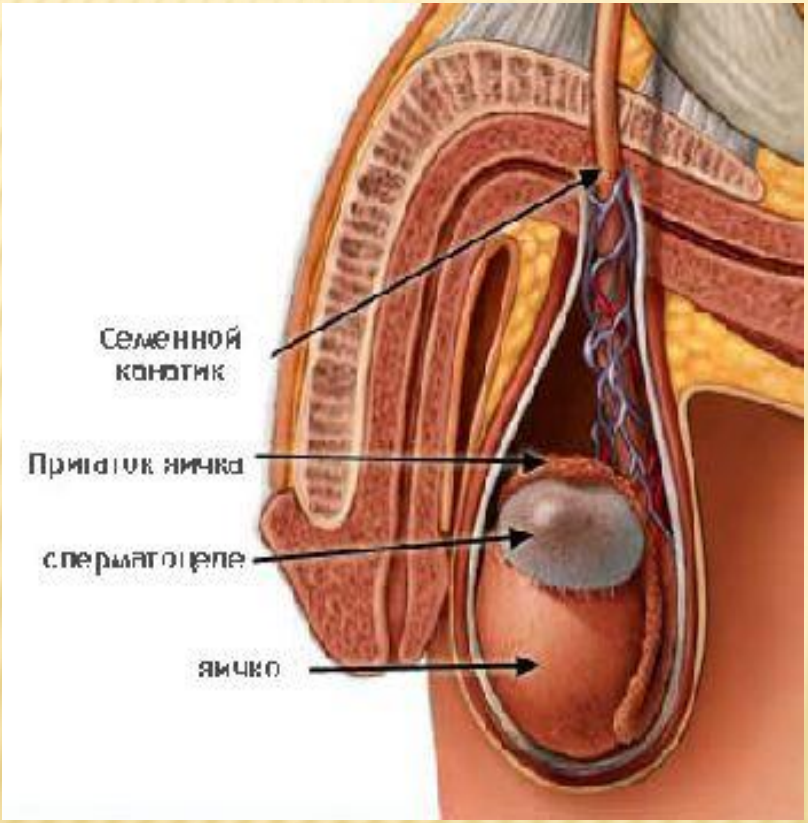
Семенной канатик
Придаток яичка
сперматоцеле
яичко

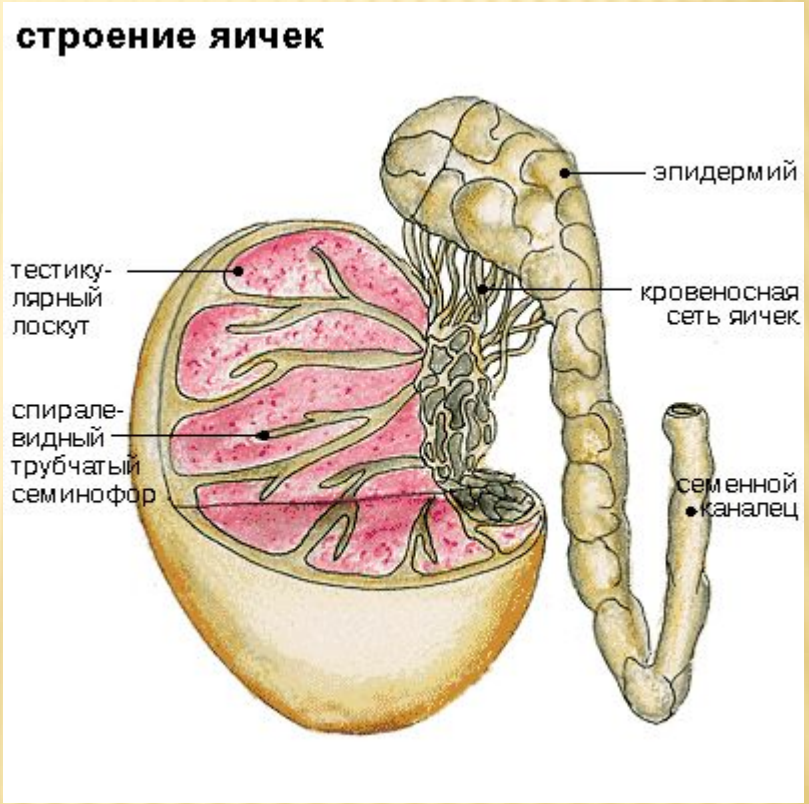
строение яичек
эпидермий
тестику-лярный лоскут
кровеносная сеть яичек
спирале-видный трубчатый семинофор
семенной каналец

СЕМЕННЫЕ ПУЗЫРЬКИ

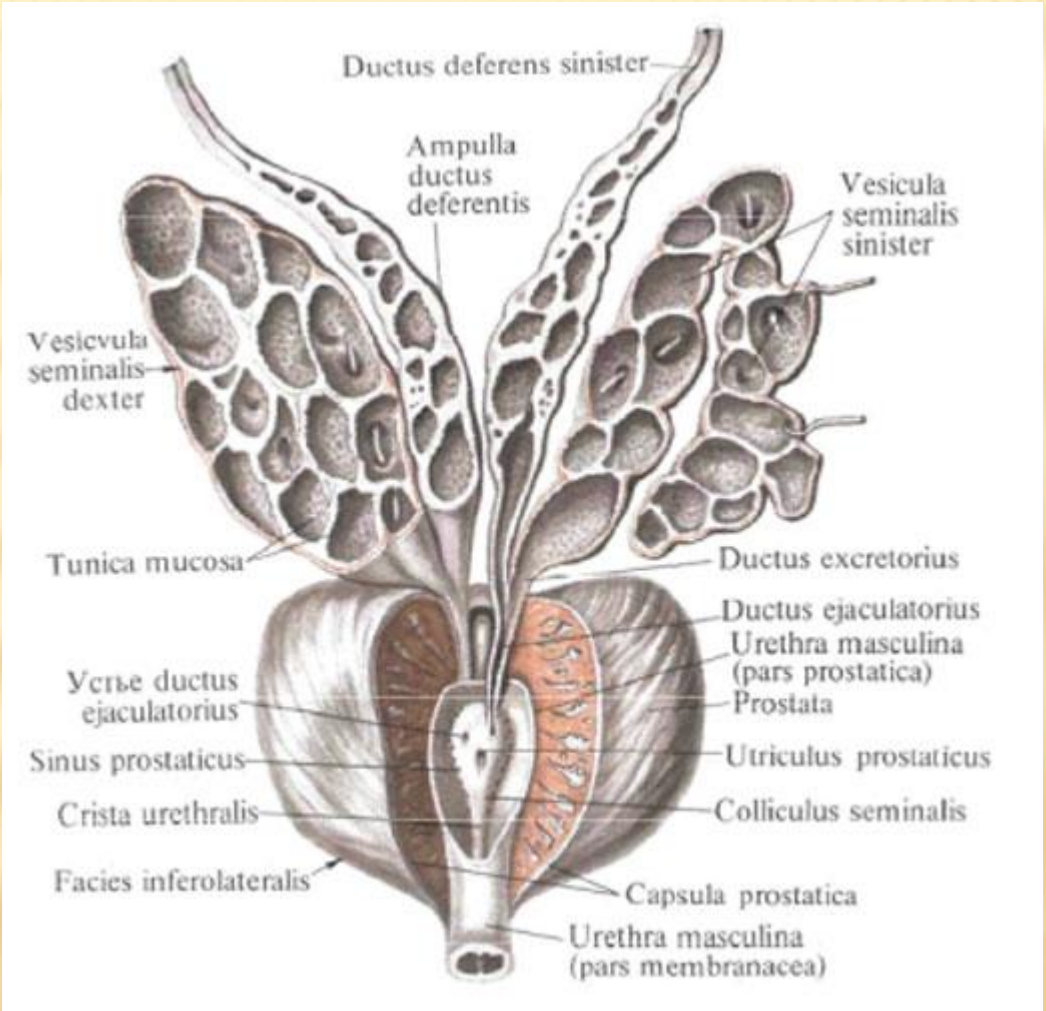

ПРЕДСТАТЕЛЬНАЯ ЖЕЛЕЗА

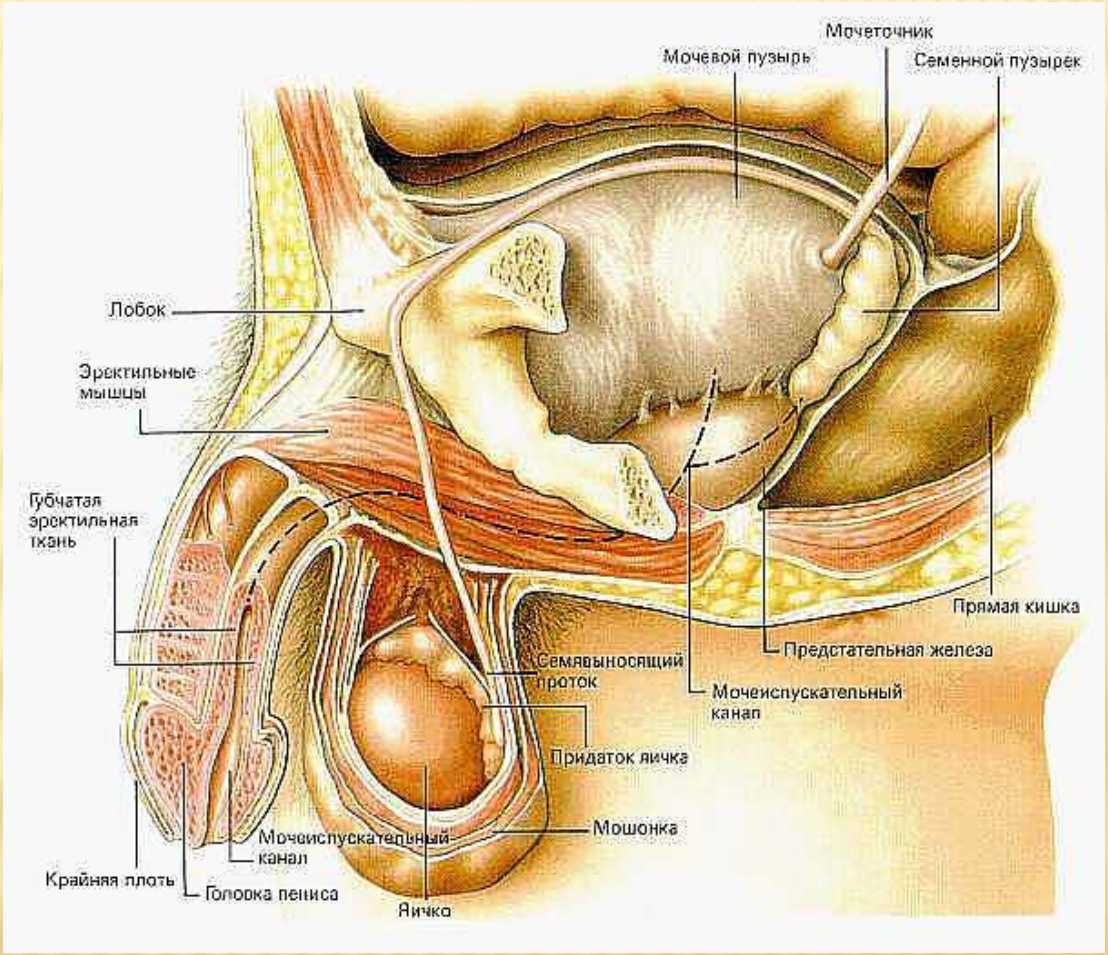

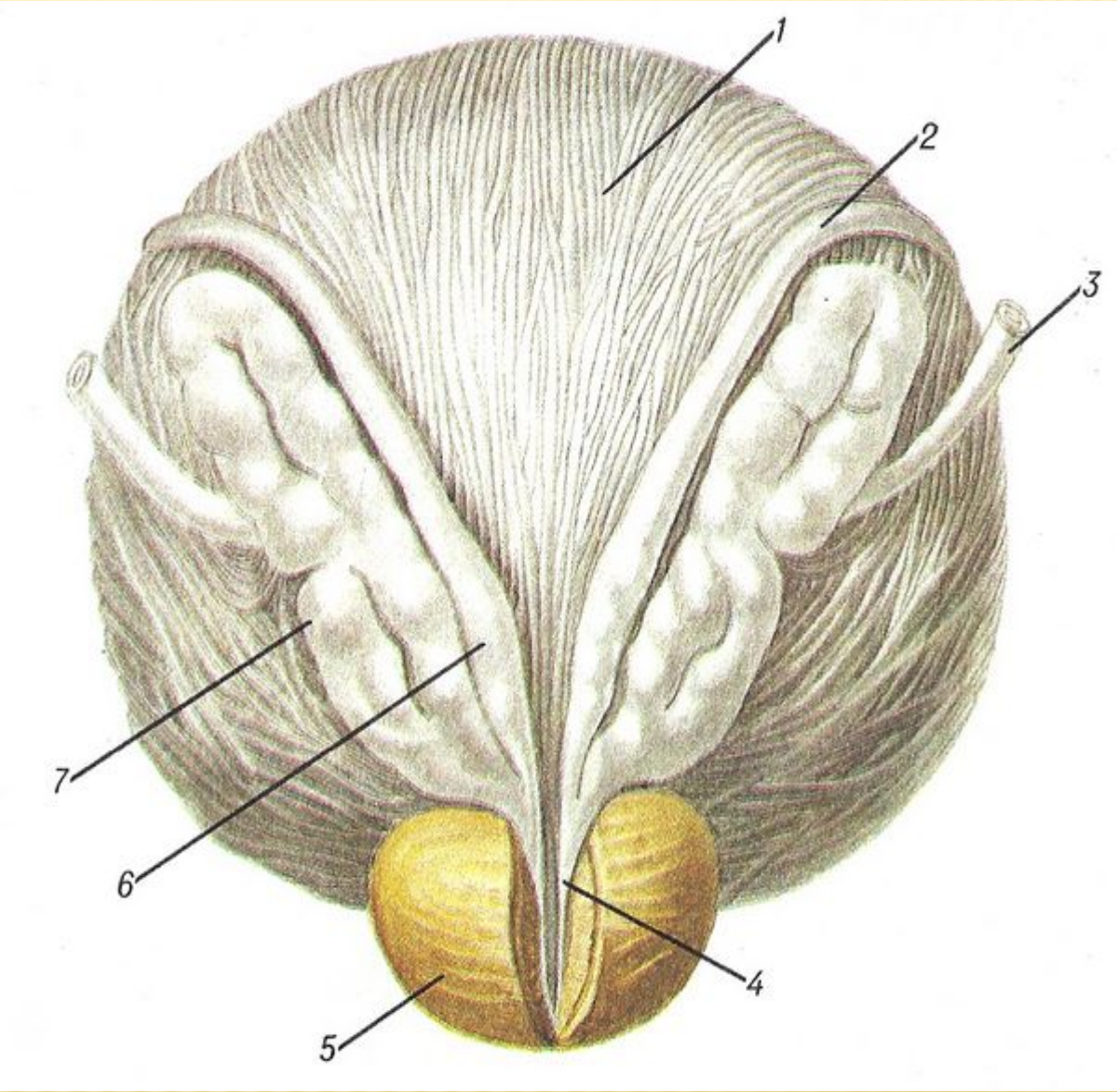
1
2
3
7
6
4
5

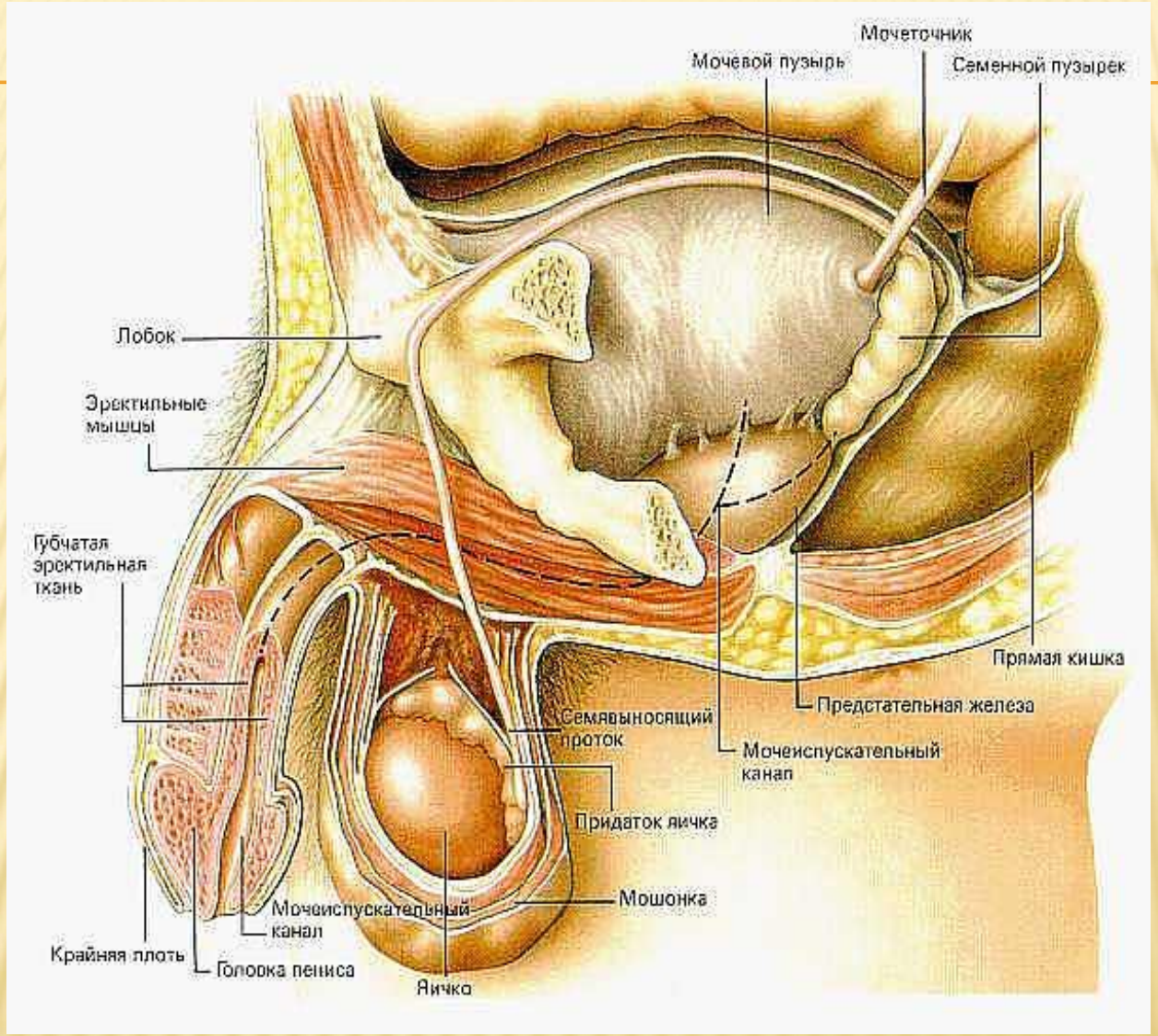
Мочеточник
Мочевой пузырь
Семенной пузырек
Лобок
Эректильные мышцы
Губчатая эректильная ткань
Прямая кишка
Предстательная железа
Семявыносящий проток
Мочеиспускательный канал
Придаток яичка
Мошонка
Мочеиспускательный канал
Крайняя плоть
Головка пениса
Яичко

КУПЕРОВЫ ИЛИ БУЛЬБОУРЕТРАЛЬНЫЕ ЖЕЛЕЗЫ

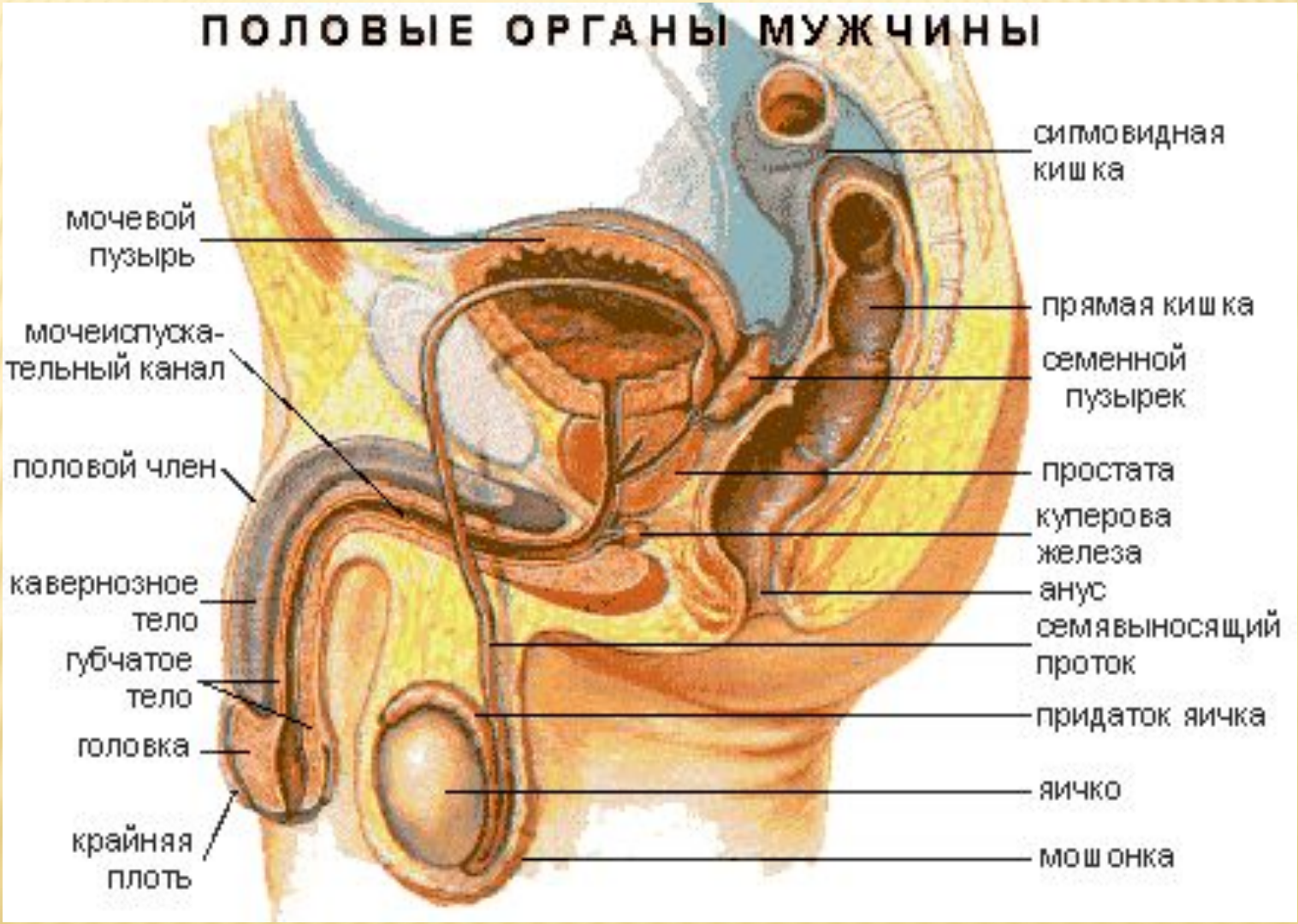

МУЖСКАЯ УРЕТРА

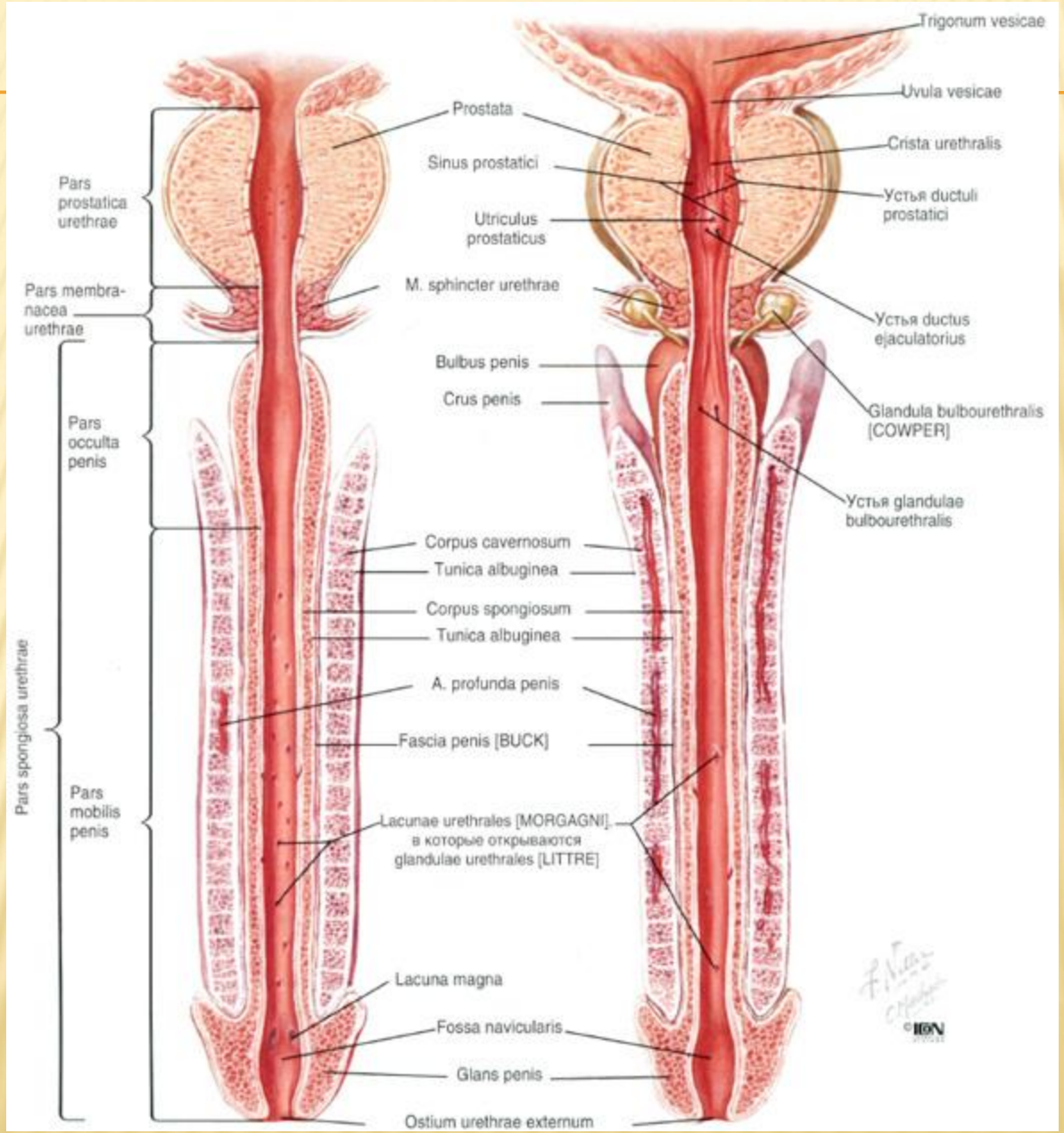

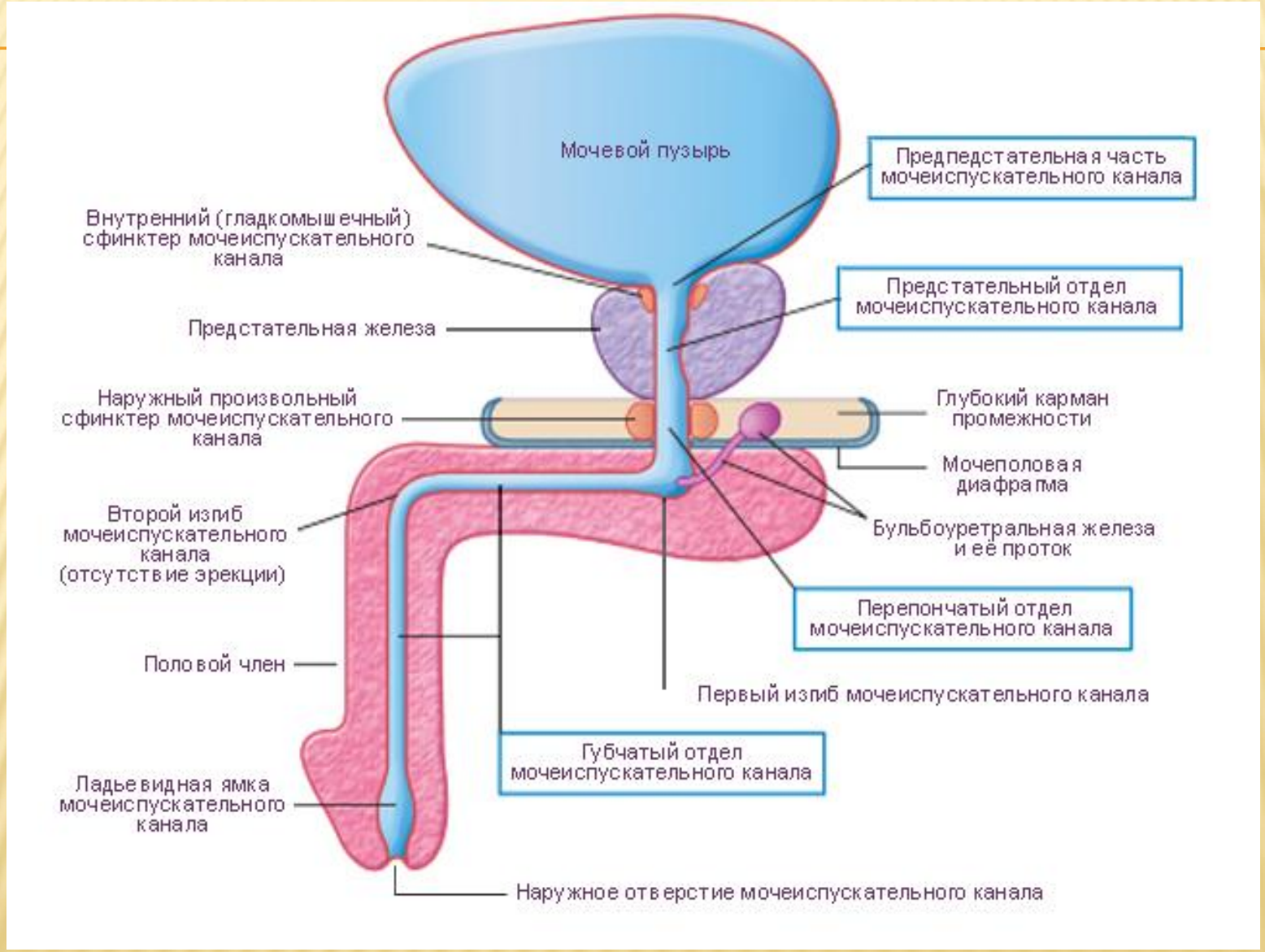
Мочевой пузырь
Предпредстательная часть мочеиспускательного канала
Внутренний (гладкомышечный) сфинктер мочеиспускательного канала
Предстательный отдел мочеиспускательного канала
Предстательная железа
Наружный произвольный сфинктер мочеиспускательного канала
Глубокий карман промежности
Мочеполовая диафрагма
Второй изгиб мочеиспускательного канала (отсутствие эрекции)
Бульбоуретральная железа и её проток
Перепончатый отдел мочеиспускательного канала
Половой член
Первый изгиб мочеиспускательного канала
Губчатый отдел мочеиспускательного канала
Ладьевидная ямка мочеиспускательного канала
Наружное отверстие мочеиспускательного канала

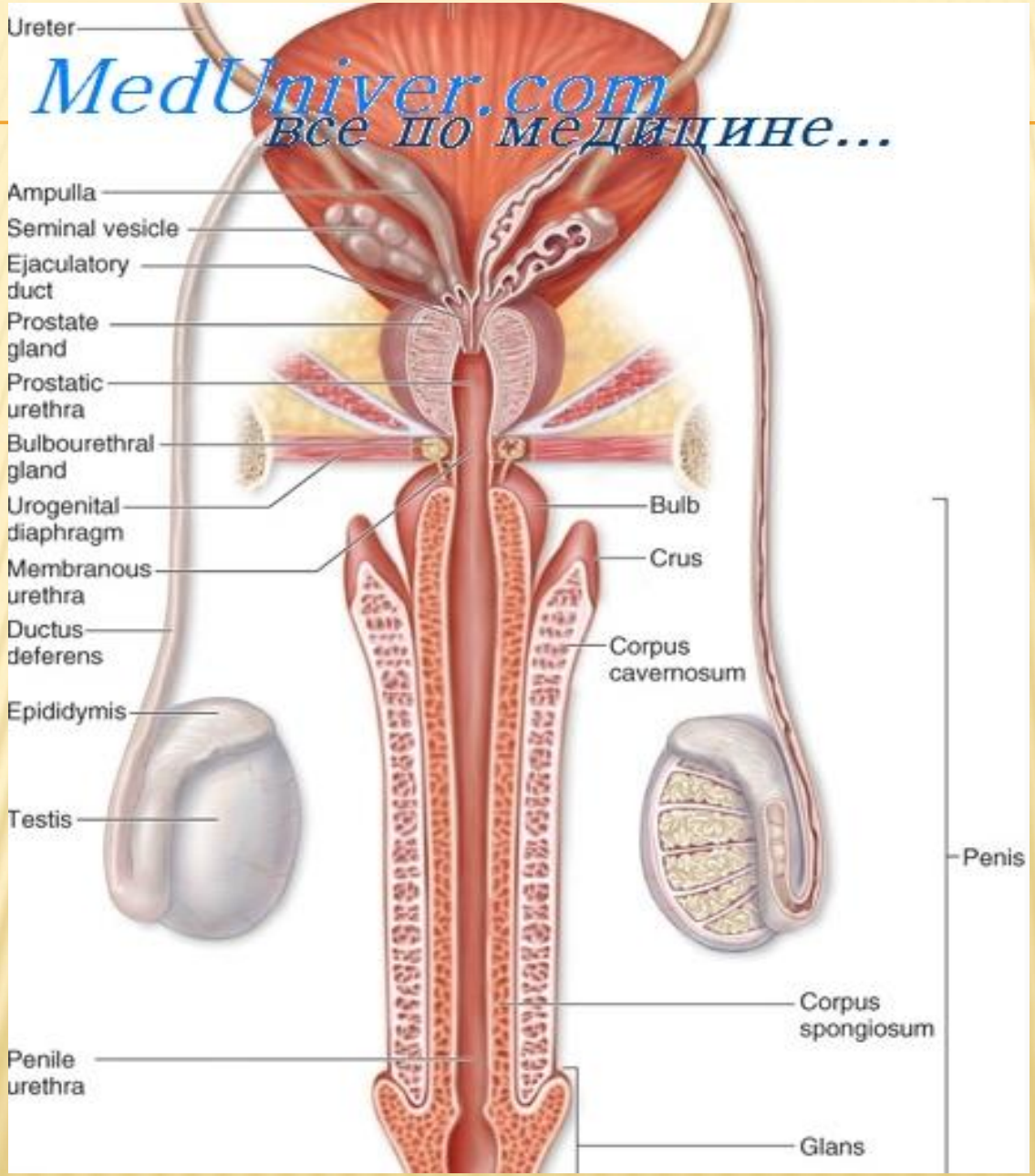
Ureter
MedUniver.com
Все по медицине...
Ampulla
Seminal vesicle
Ejaculatory duct
Prostate gland
Prostatic urethra
Bulbourethral gland
Urogenital diaphragm
Membranous urethra
Ductus deferens
Epididymis
Testis
Bulb
Crus
Corpus cavernosum
Penis
Corpus spongiosum
Penile urethra
Glans

ПЕНИС

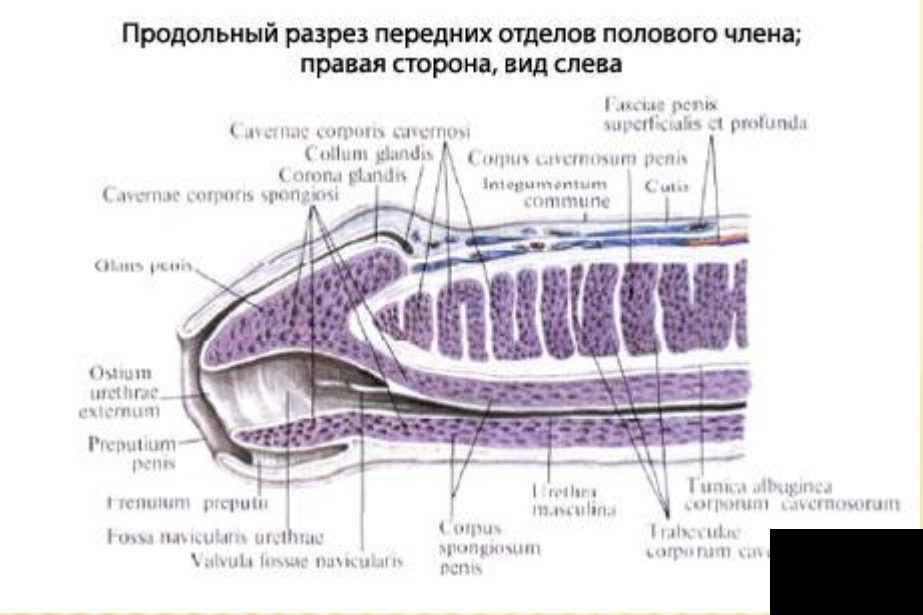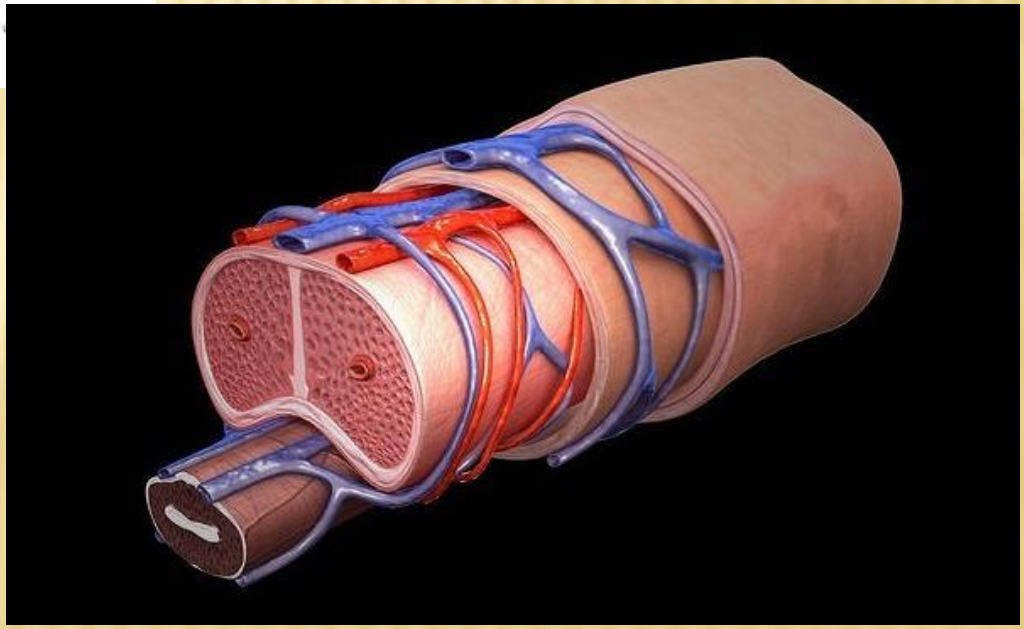
Продольный разрез передних отделов полового члена;
правая сторона, вид слева
Fasciae penis superficialis et profunda
Cavernae corporis cavernosi
Collum glandis
Corona glandis
Cavernae corporis spongiosi
Corpus cavernosum penis
Integumentum commune
Cutis
Glans penis
Ostium urethrae externum
Preputium penis
Frenulum prepatii
Fossa navicularis urethrae
Valvula fossae navicularis
Urethra masculina
Corpus spongiosum penis
Tunica albuginea corporum cavernosorum
Trabeculae corporum cav