

ПРЕЗЕНТАЦИЯ ПОДГОРНОЙ ИНГИ
(1-ГИВ-9)

hello darkness my old friend.



СКУЛОВЫЕ КОСТИ. ФОРМА, СТРОЕНИЕ, ОСОБЕННОСТИ.

ФОРМА

СТРОЕНИЕ

ОСОБЕННОСТИ

Скуловая кость (лат. *os zygomaticum*) — парная кость лицевого черепа. Соединяется с лобной, височной костями (посредством лобного и височного отростков), большим крылом клиновидной кости и верхней челюстью. Участвует в формировании латеральной стенки глазницы и подвисочной ямки. Вместе со скуловым отростком височной кости формирует скуловую дугу, являющуюся латеральной границей височной ямки. Помимо отростков, в скуловой кости различают латеральную, височную и глазничную поверхности. На глазничной поверхности имеется скулоглазничное отверстие, которое ведёт в канал, открывающийся скулолицевым отверстием (на латеральной поверхности кости) и скуловисочным отверстием (на височной поверхности).



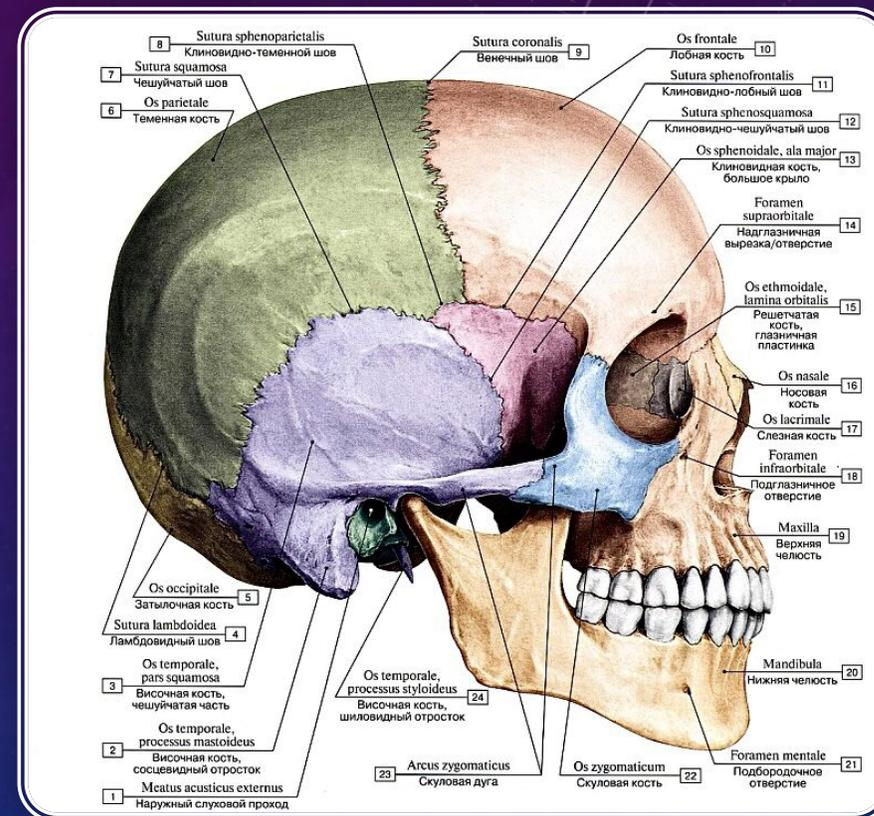

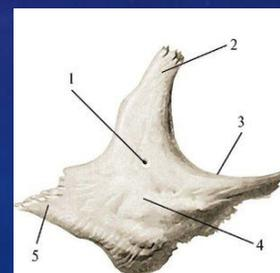

Вид снаружи.

- 1 - скуло-лицевое отверстие
- 2 - лобный отросток
- 3 - подглазничный край
- 4 - латеральная поверхность
- 5 - височный отросток



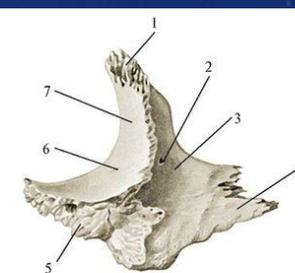

Вид изнутри.

- 1 - лобный отросток
- 2 - скуло-височное отверстие
- 3 - височная поверхность
- 4 - височный отросток
- 5 - верхнечелюстной край
- 6 - скулоглазничные отверстия
- 7 - глазничная поверхность

Основные функции скуловых костей заключаются в том, чтобы удерживать глаза на месте, а также составлять замкнутую кинематическую цепь с другими лицевыми костями и мышцами, особенно теми, которые необходимы для пережёвывания пищи, путём стабилизации силы давления верхней челюсти.



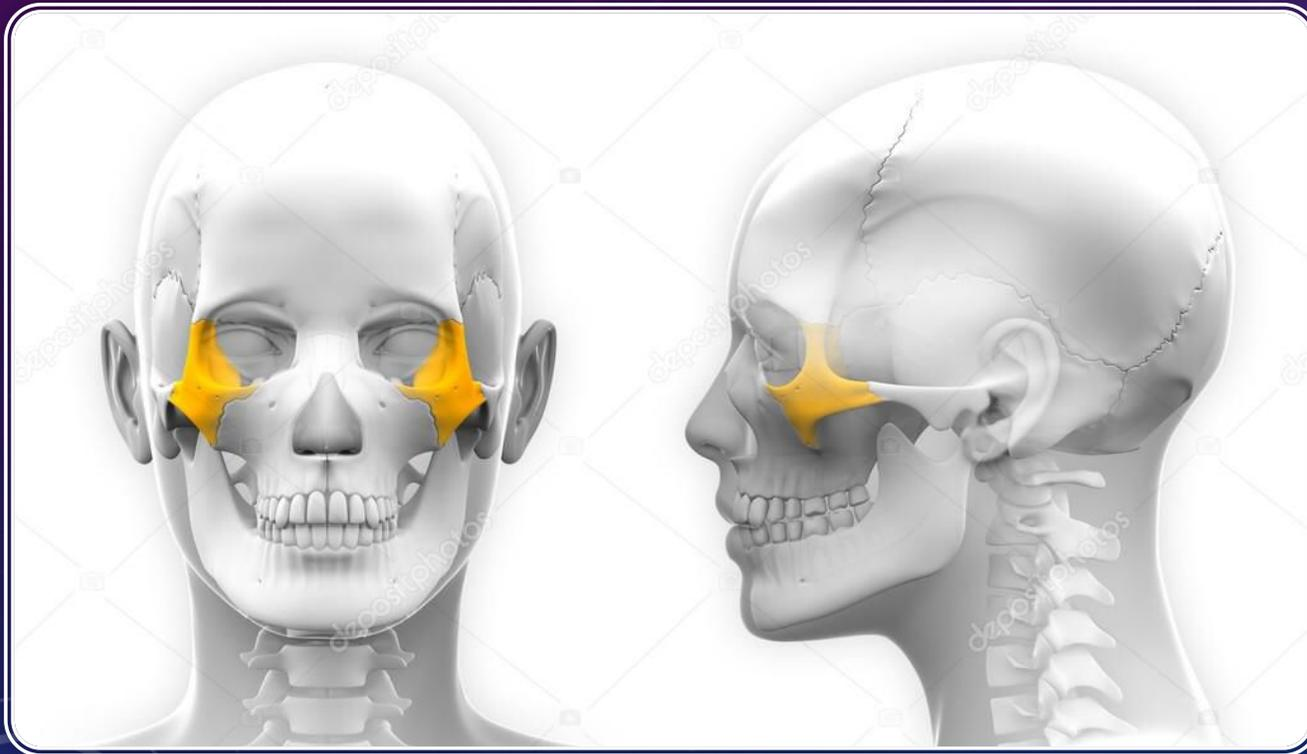

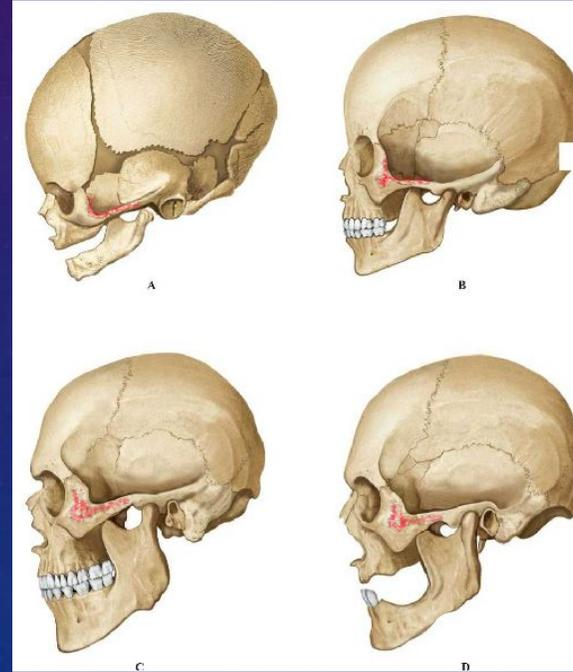

· Возрастные различия черепа от новорожденного до старческого возраста:

A — череп новорожденного.

B — череп 5-летнего ребенка.

C — череп 25-летнего человека.

D — череп 90-летнего человека.



У мужчин и женщин скулы имеют разную форму и расположение. Как правило, у мужчин они расположены низко и имеют плоскую форму. Что касается женских скул, у представительниц прекрасного пола они более округлы и выражены ярче, чем у мужчин.



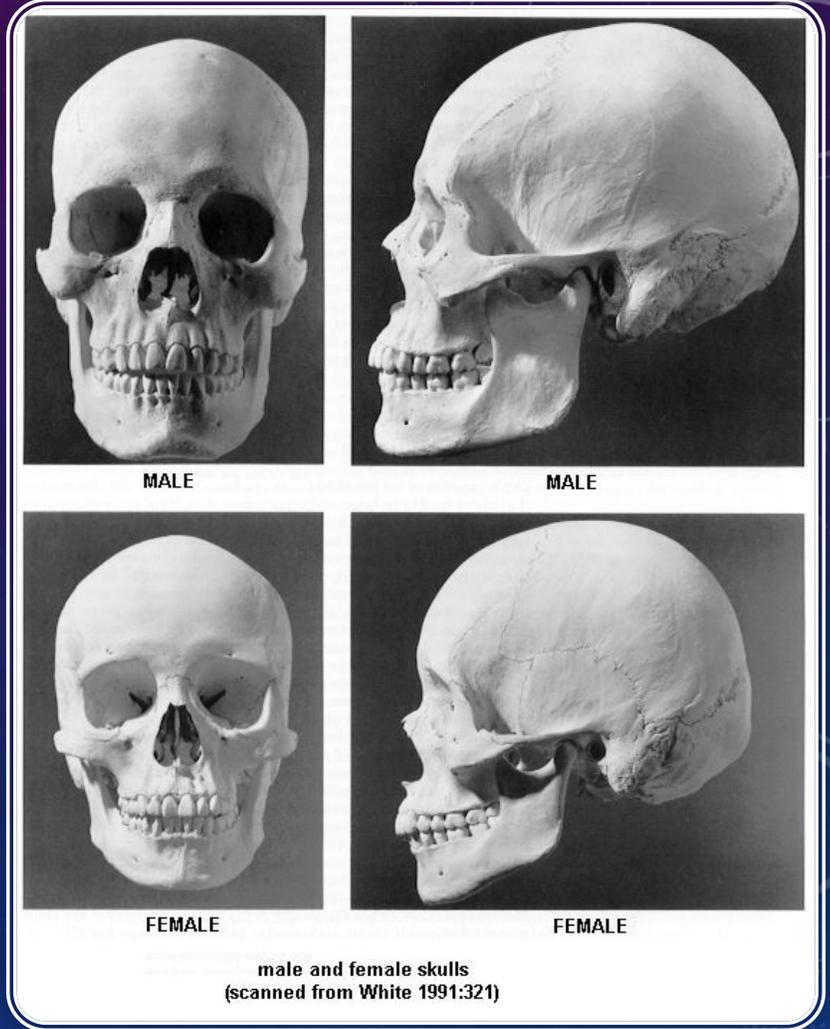

/НЕМНОГО О ПЕРЕЛОМАХ ☀️



Клиническая картина перелома скуловой кости зависит от расположения, характера, типа и степени выраженности смещения отломков. При переломе скуловой кости у больных наблюдается появление выраженных болей и невозможность полного открывания рта. У таких пациентов может развиваться онемение подглазничной области, верхней губы и крыла носа. В случае повреждения стенок верхнечелюстной пазухи, происходит развитие двоения в глазах и кровотечений из носа. Иногда при скуловом переломе может возникать деформация лица, обусловленная смещением отломков, кровоизлияние и отек тканей подглазничной области, конъюнктивы и нижнего века.

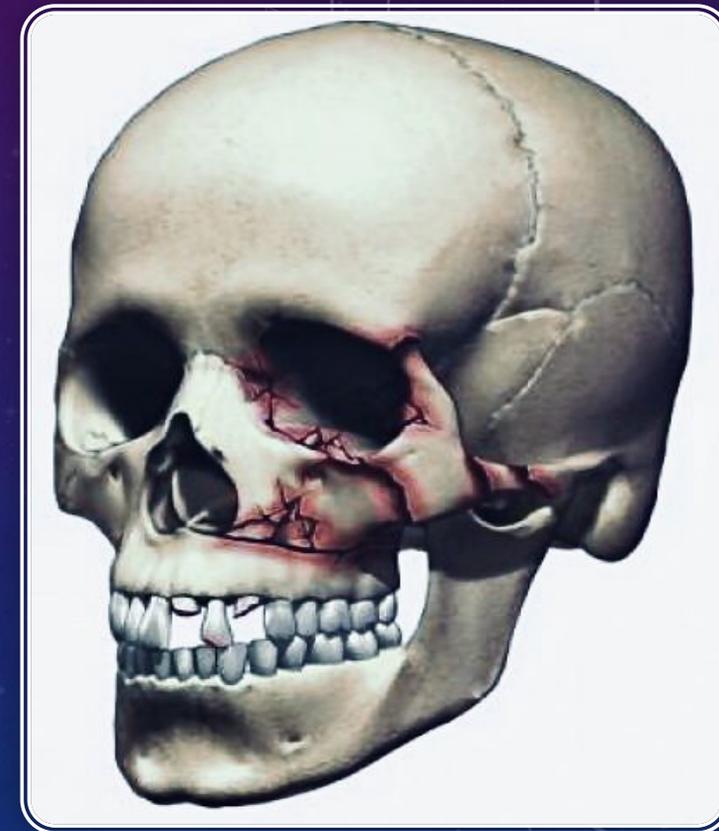

КАКИЕ БЫВАЮТ ФОРМЫ СКУЛ В ЗАВИСИМОСТИ ОТ ТИПА ЛИЦА СРЕДИ ВСЕХ ВОЗМОЖНЫХ ВАРИАНТОВ

РАСПОЛОЖЕНИЯ И ФОРМЫ СКУЛ МОЖНО ВЫДЕЛИТЬ ПЯТЬ ОСНОВНЫХ ТИПОВ. РАССМОТРИМ ИХ БОЛЕЕ ПОДРОБНО.

Высокие скулы

При высоком расположении скула берет свое начало у виска, становится более узкой книзу, имеет изгиб около глазниц. При этом, она может выделяться явно, а может быть вовсе не заметной, однако лицо всегда будет казаться зауженным книзу. Чаще всего этот тип скуловой кости можно встретить у женщин с сердцевидным, овальным или удлинненным типом лица. Что касается национальности, высокие скулы наиболее распространены у обладательниц экзотической внешности, к примеру, когда в семье женщины встречаются представители разных народностей. Однако для европейек такой тип тоже не редкость.





Низкие скулы

Они встречаются, как правило, у мужчин. Но для женской внешности низкое расположение скуловой кости также не является редкостью. Если сравнить мужские и женские низкие скулы на фото, можно заметить видимую схожесть, несмотря на то, что женские черты все же являются более мягкими. В данном случае скула берет свое начало около уголков рта, плавно изгибаясь, заканчивается у мочек ушей. Чаще всего встречаются при таких формах лица, как треугольник, квадрат, круг.



Широкие скулы

Взглянув на фото широких скул, можно заметить, что в большинстве случаев они визуально дублируют форму подбородка. Встречается данный тип, как правило, у обладательниц лиц круглой или квадратной формы. Если посмотреть на фото девушек, в роду у которых были монголы, можно заметить, что у большинства из них они именно такого типа, потому данный тип еще называют «монгольские скулы».



Скулы, расположенные по центру

Такой вариант расположения считается довольно редким. Первое, что выделяет обладателя центрально-расположенных скул среди других – это характерные «яблочки» (выпуклости) при улыбке. Чаще всего такой тип расположения скуловой кости встречается у людей с овальной, удлинненной или сердцевидной формой лица.



Маленькие скулы

Это строение кости, при котором скуловая ее часть не отличается большим размером и выразительной формой. Как правило, встречается он у людей с круглым типом лица. Те, кто хоть раз путешествовал в Азию, или знаком с культурой азиатских стран, знает что маленькие скулы – традиционный для них тип внешности, в связи с чем этот вид расположения лицевой кости еще называют «азиатские скулы».



~ ЦЕНОК ~

