

Артериолосклеротический нефроцирроз

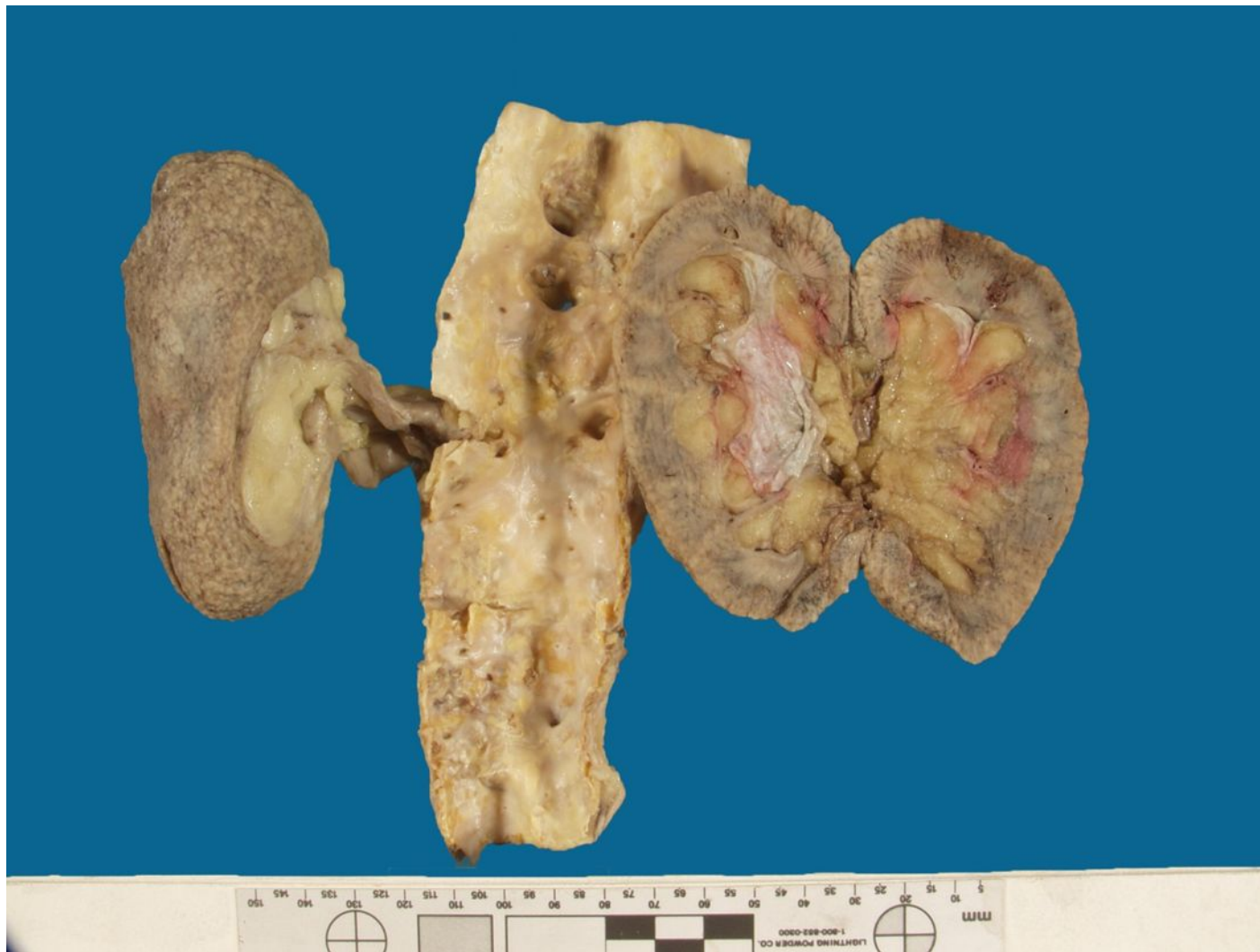

Артериолосклеротический
нефроцирроз

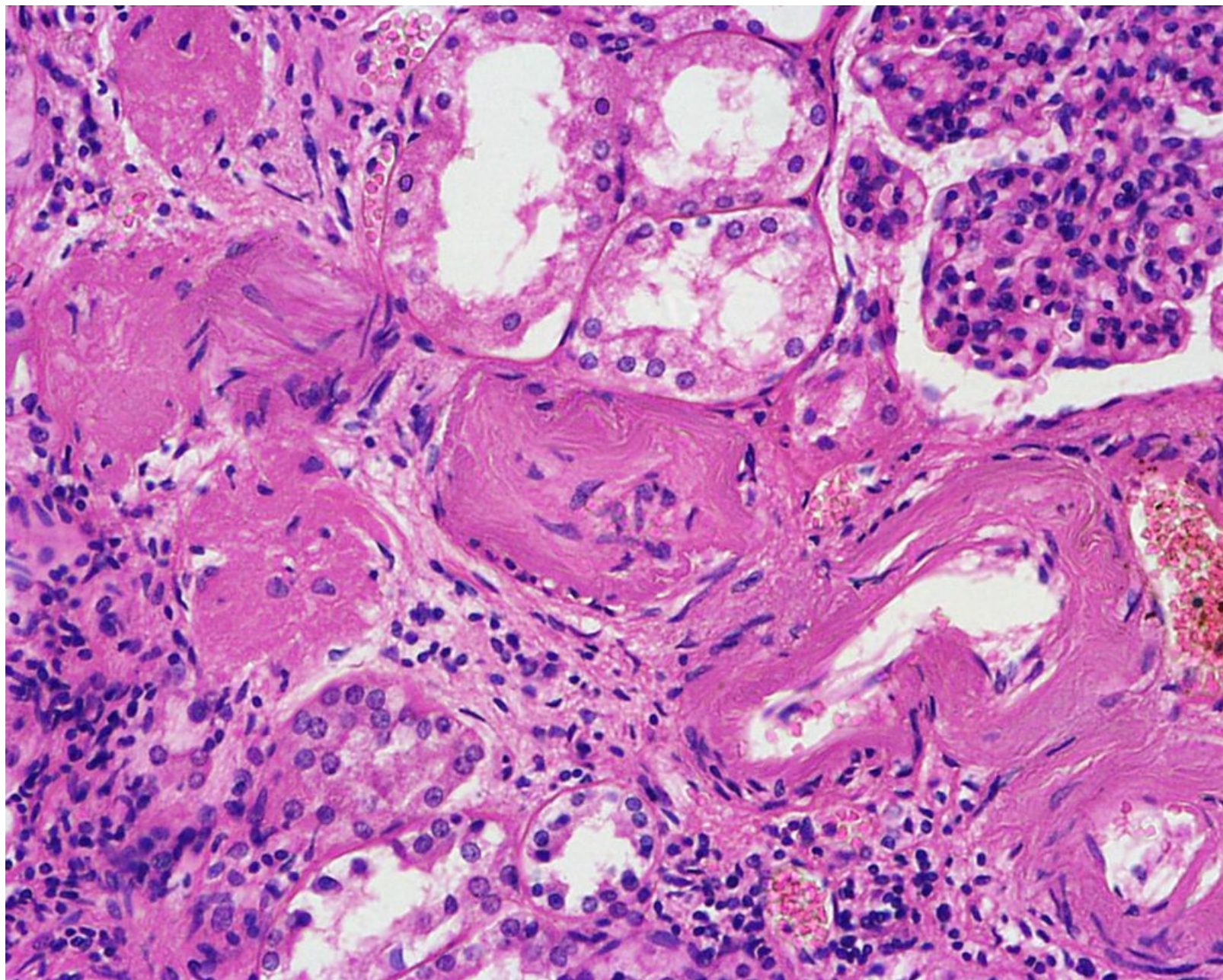

Фибринозный
эндокардит —
следствие уремии при
нефроциррозе (ПН)

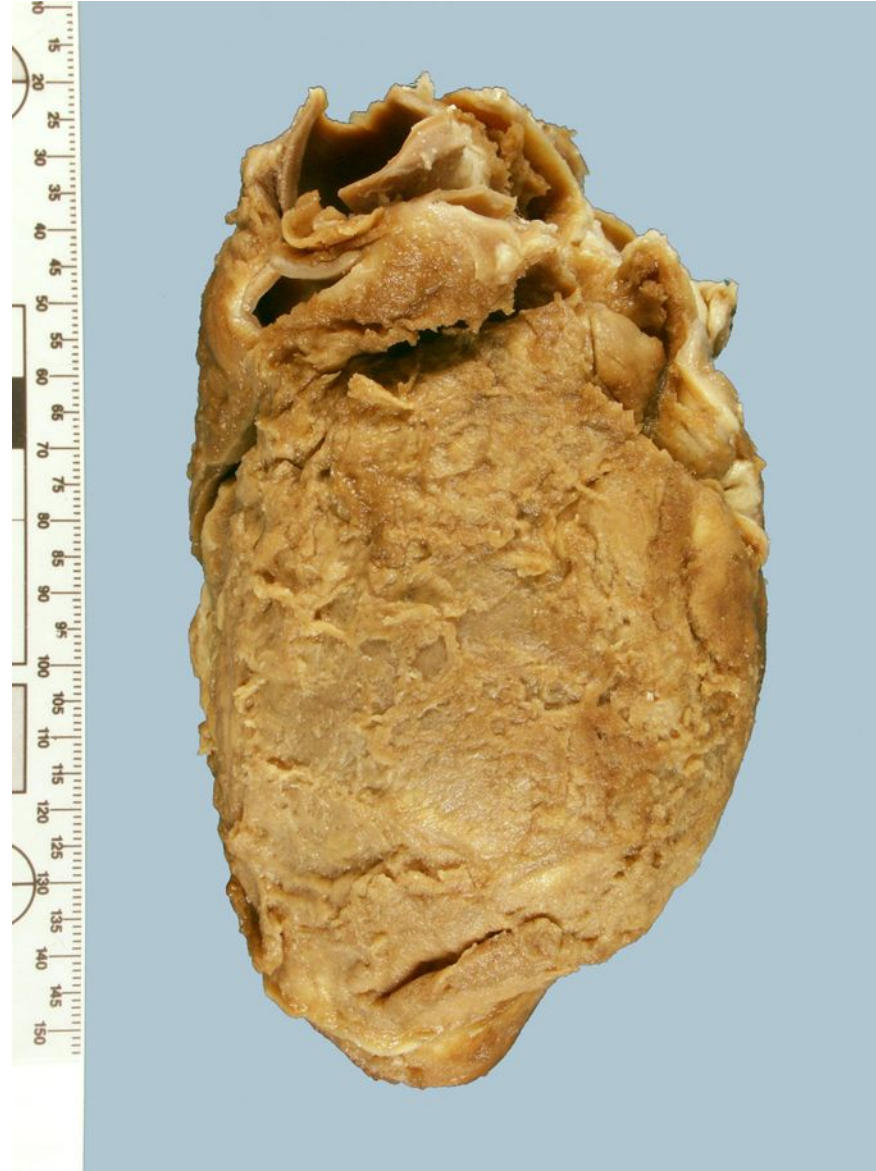

Гипертрофия
стенки левого
желудочка

