

Прямая реставрация передней  
группы зубов (зубов 1.2-2.2)

Пациентка Н., 39 лет.

Жалобы: на неудовлетворительный эстетический вид передних верхних зубов, на промежутки между зубами.

Пациентка отмечает частое употребление лимона.

**Объективно:** зубы 1.1, 2.1 дефекты твердых тканей зубов в области режущего края в пределах эмали и плащевого дентина. Зондирование зубов 1.1, 2.1 слегка болезнено по эмалево-дентинной границе, холодовая проба положительна, боль не задерживается. Перкуссия зубов 1.1, 2.1 безболезнена.

ЭОД=4мкА. Диастема и тремы между зубами 1.3, 1.2, 1.1, 2.1, 2.2, 2.3.

**Диагноз:** K03.2 Эрозия зубов 1.1, 2.1, обусловленная диетой.

Лечение: пациентке рекомендована консультация ортодонта, от ортодонтического лечения отказалась.

Проведено: установка изолирующей системы Коффердам. Под инфльтрационной анестезией Sol. Articaini 1:200 000 1.8 мл механическая обработка зубов 1.1, 2.1, медикаментозная обработка 2%-ным раствором хлоргексидина биглюконата, выполнение эстетической реставрации послойной техникой, с

~~Особые указания при армировании: мабейназид, ваз, ваз, ваз. Шлифовка, полировка.~~

**Техника реставрации:** послойная.

**Выбор реставрационного материала** обусловлен тем, что данный фотополимер отлично подходит для выполнения эстетических реставраций передней группы зубов, отвечая следующим качествам: выраженный «эффект хамелеона», высокая полируемость, естественная флюорисценция, низкий коэффициент усадки, оптимальная консистенция и пластичность, высокая прочность к истиранию.

**Оценка качества реставрации:** В качестве итогового фото использованы фотографии, сделанные на момент восстановления зубов 1.1, 2.1, а также зубов 1.2, 2.2. Композитным материалом закрыты тремы и диастема. Восстановлена «арка улыбки». Цвет реставрации соответствует цвету зуба, материал плотно прилегает к тканям зуба. Пациентка полностью удовлетворена полученным результатом.



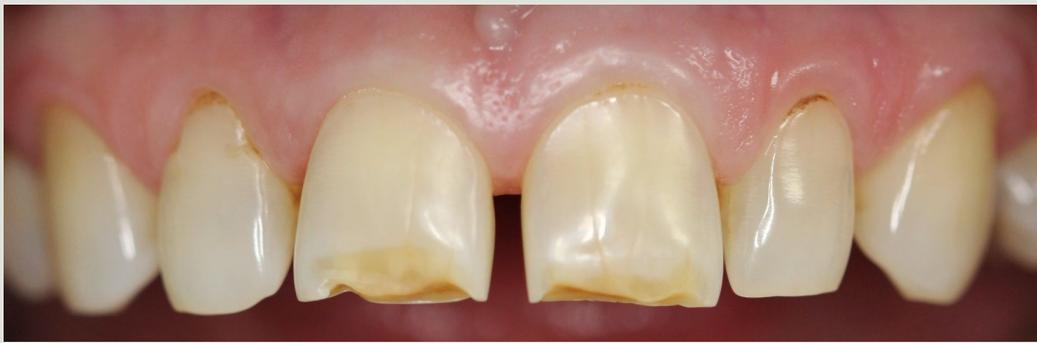

Зубы до препарирования



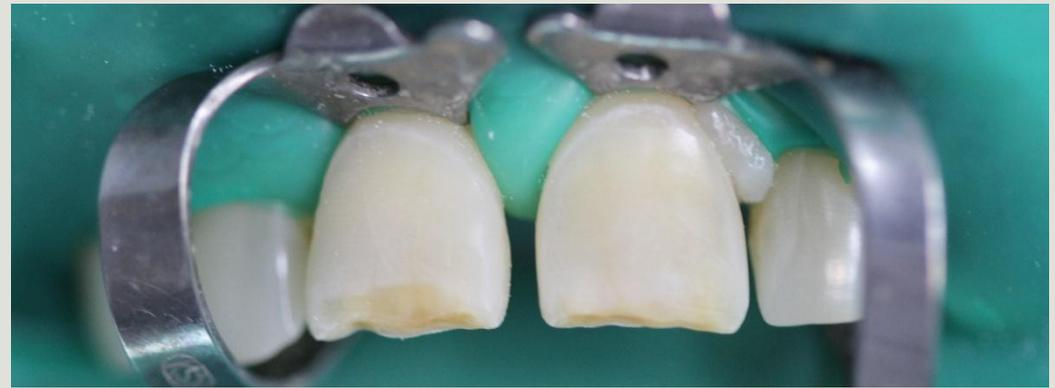

Завершение препарирования



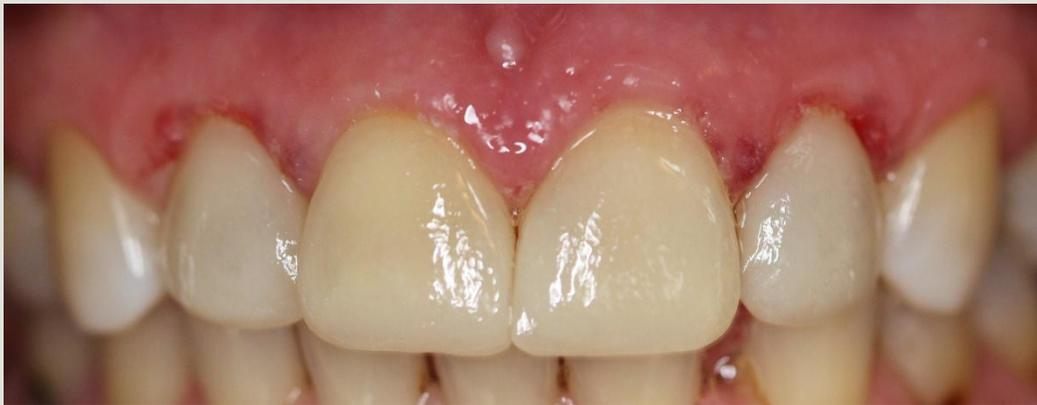

Окончательный результат реставрации



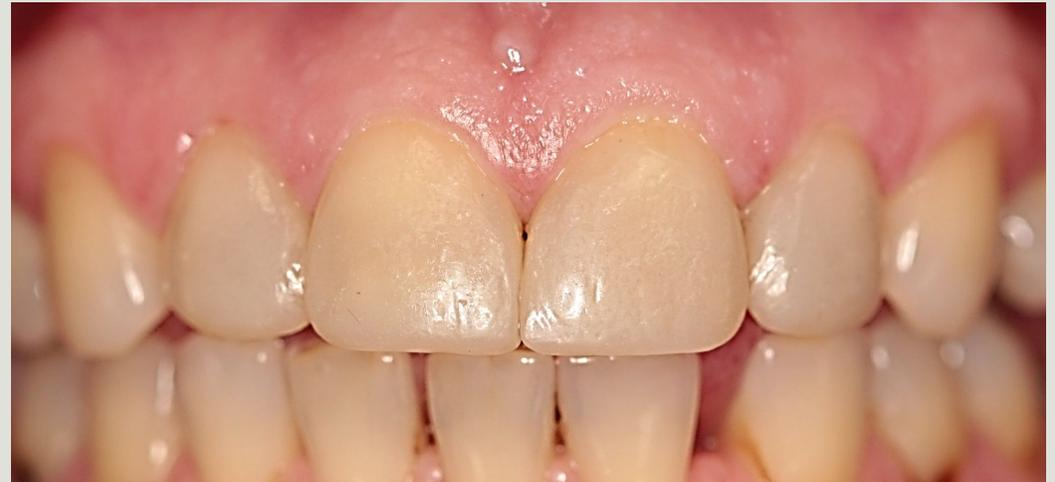

Спустя 7 дней.



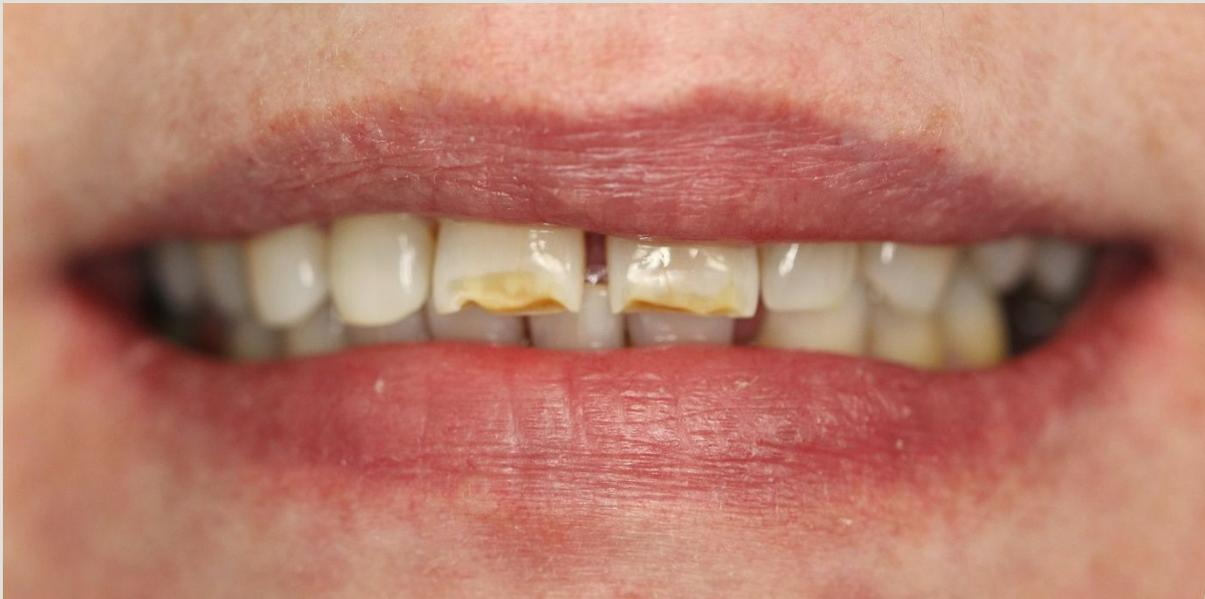

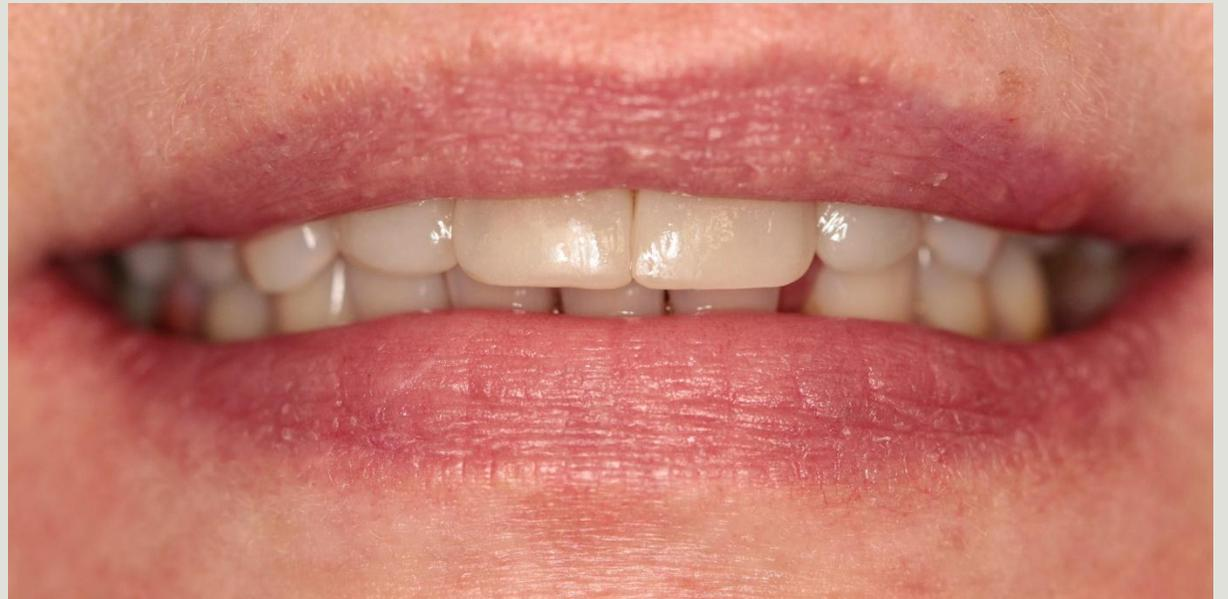

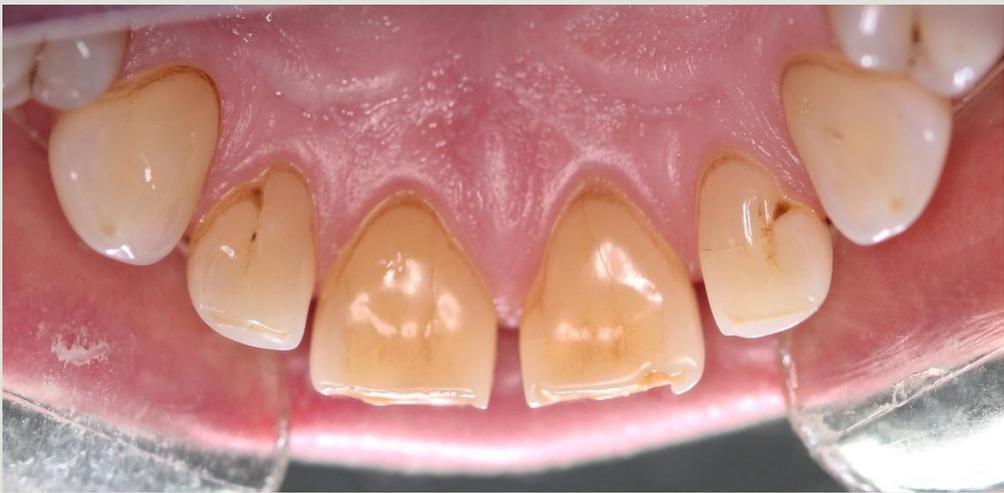

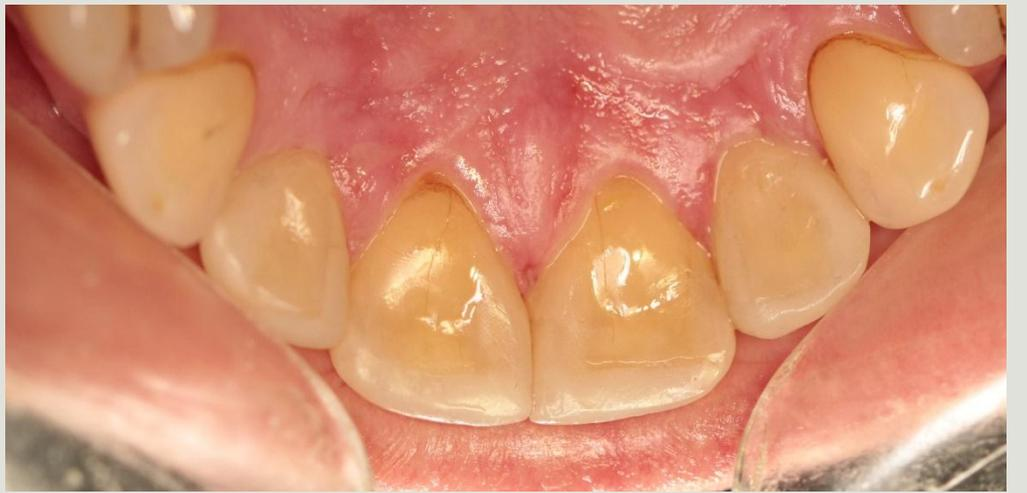

## Окончательный вид реставрации в трех ракурсах:



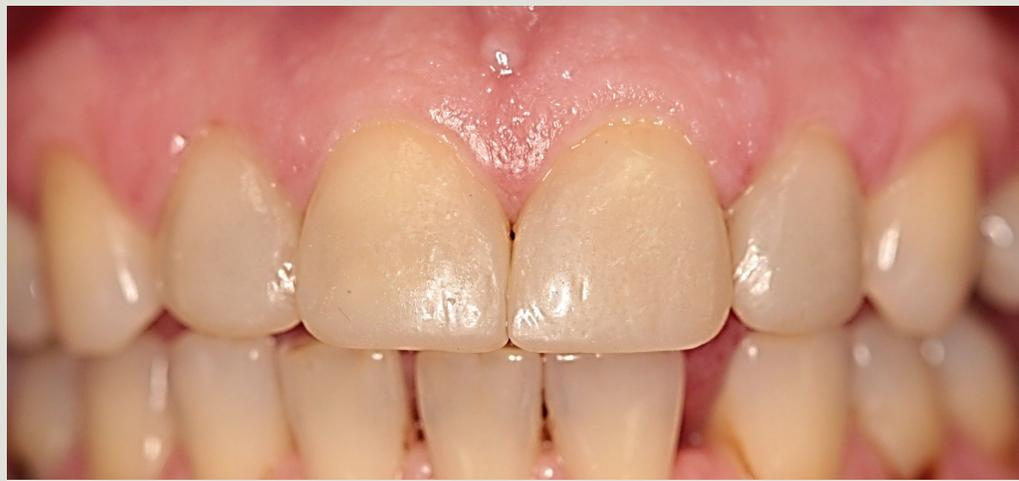

Прицельный снимок с соседними зубами с вестибулярной поверхности



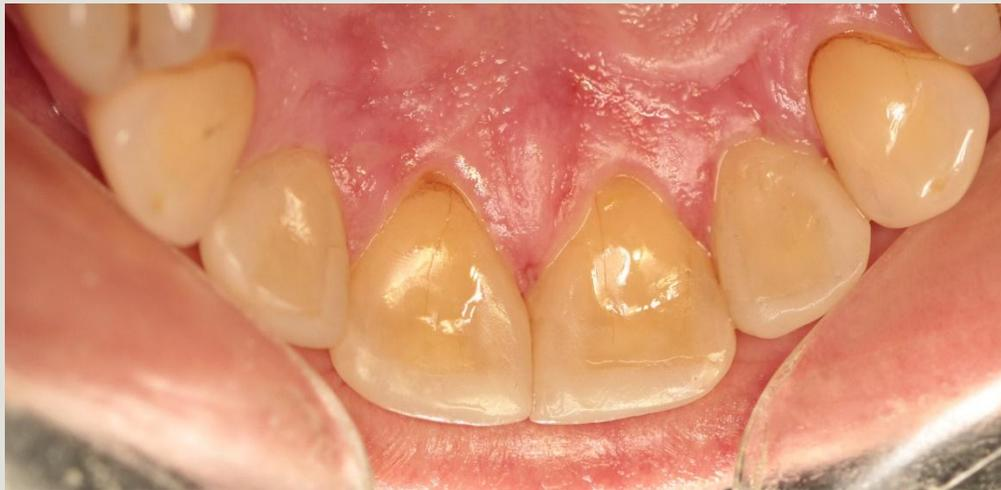

Прицельный снимок с соседними зубами с оральной поверхности



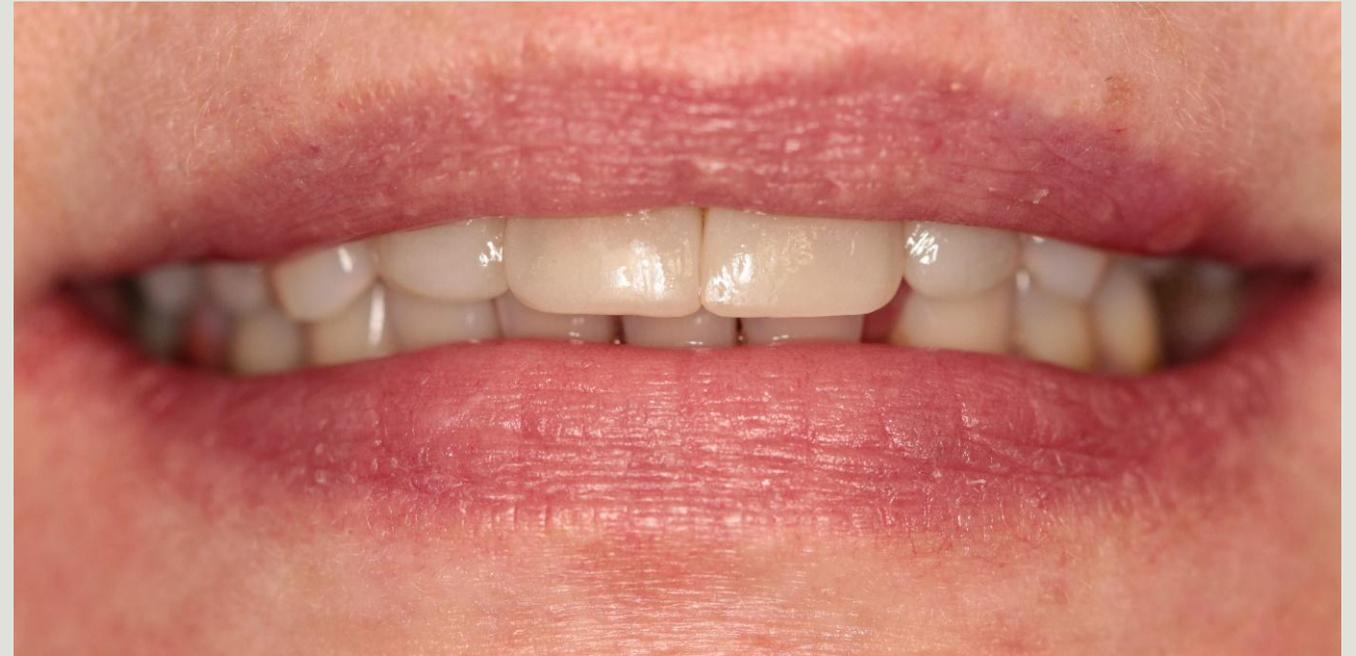

«Дизайн улыбки» – окончательный вид зубных рядов, охватывающий и верхнюю, и нижнюю челюсти.

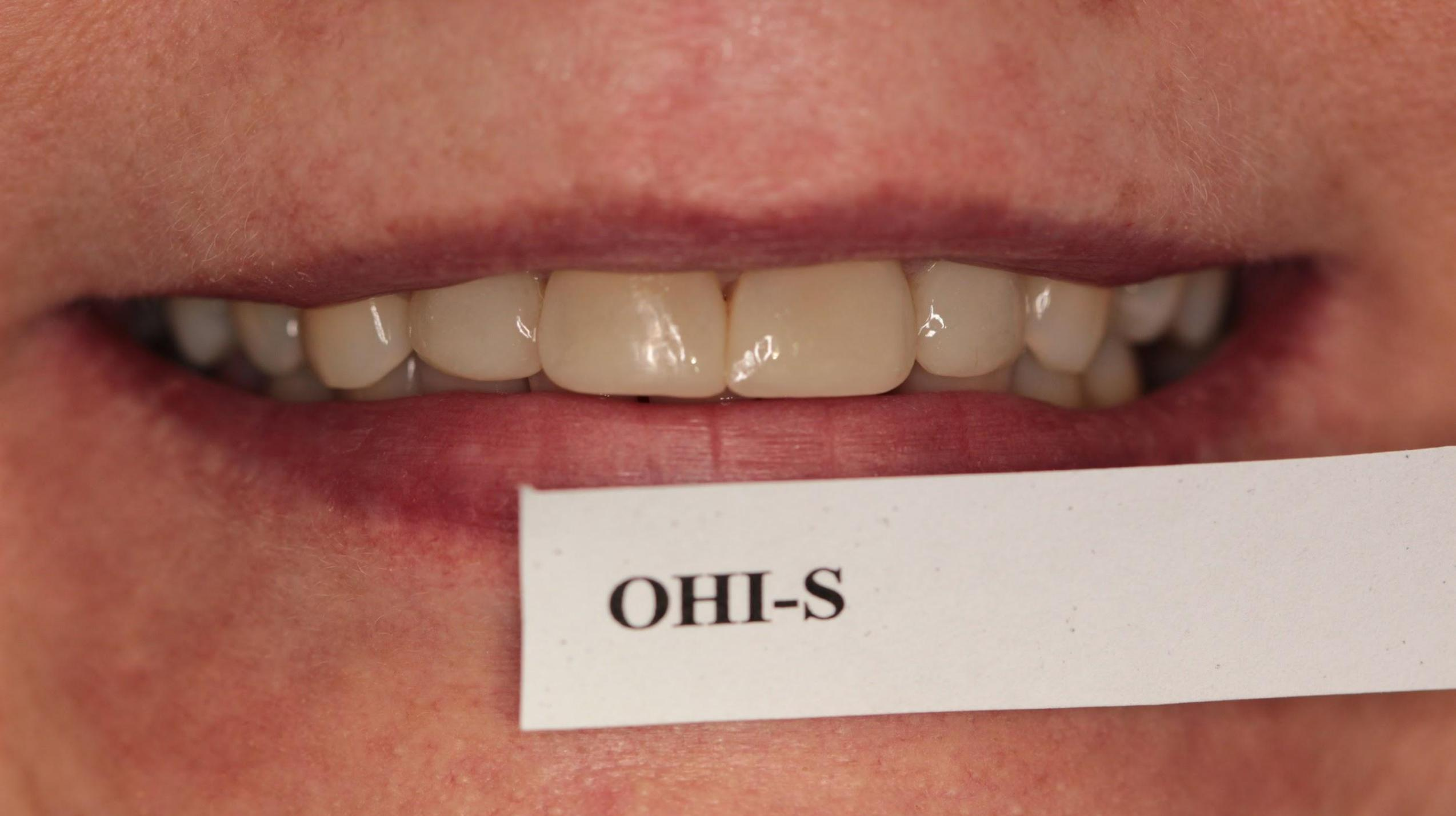

A close-up photograph of a person's mouth, showing the upper and lower teeth. The teeth are white and appear to be in good health. A white rectangular label is placed horizontally across the lower part of the mouth, partially covering the lower teeth. The label has the text "OHI-S" printed on it in a bold, black, serif font. The skin around the mouth is a natural reddish-pink color.

**OHI-S**