

Міністерство аграрної політики
України
ВП “Донецький технікум ЛНАУ”

Хвороби кролів

Красногорівка 2010

Визначення хвороби

Міксоматоз кролів (*Mycxomatosis conicolorum*) – гостра висококонтагіозна хвороба, що характеризується серозно – гнійним кон'юнктивітом та ринітом, утворенням пухлинних вузлів на шкірі, набряково – драглистої інфільтрації підшкірної клітковини в ділянці голови, лап, хребта, зовнішніх статевих органів та ануса. Супроводжується майже 100% летальністю.

Збудник



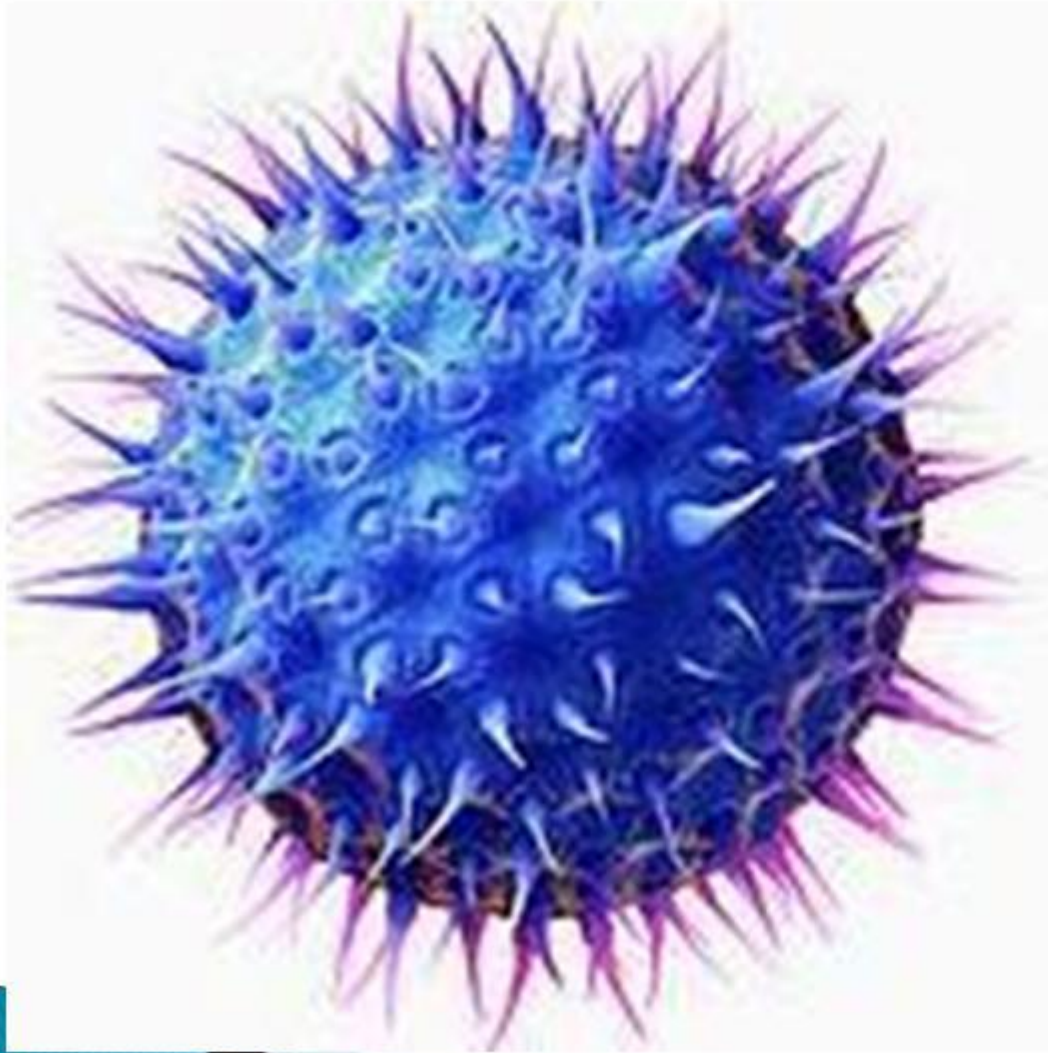

ДНК геномний
вірус.
Стійкий у
навколишньому
середовищі

Епізоотичні дані

Хворіють:



- Кролі

Клінічна картина



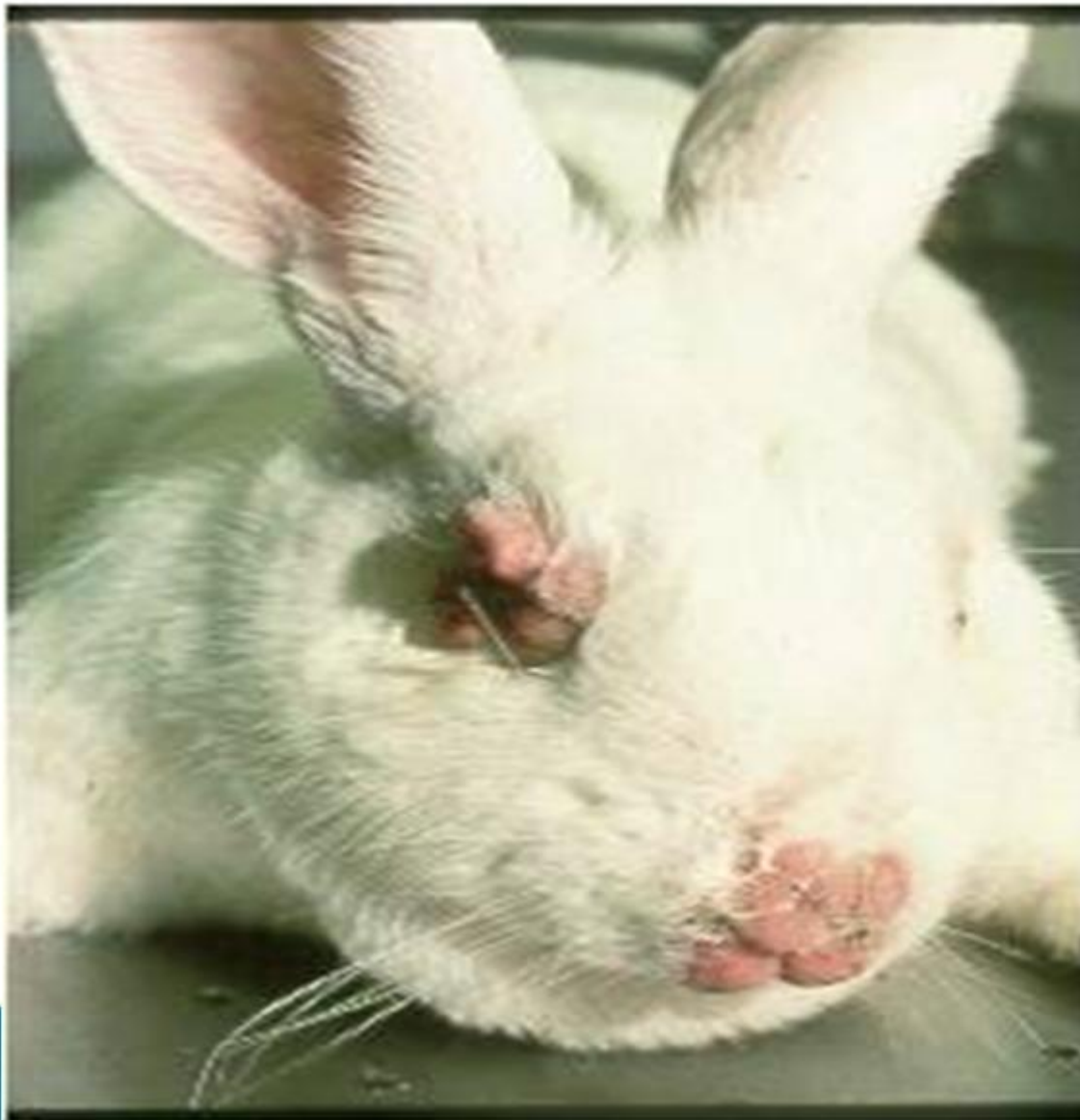

- ▶ З'являються папули, вузлики в ділянці спини, носа, вушних раковин, повік, лап.
(Нодулярна форма)

Клінічна картина



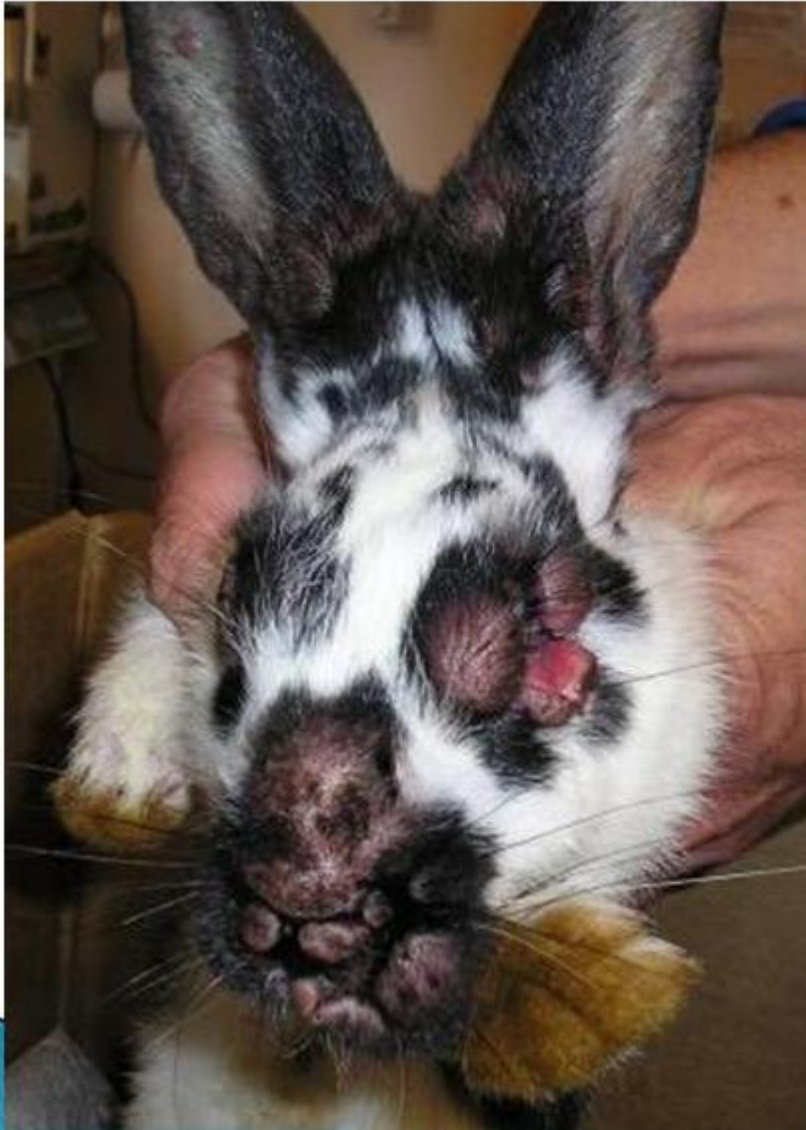

- ▶ “Левина голова”.
Набряки підшкірної клітковини. Гнійний блефарокон'юнктивіт

Патологоанатомічні зміни

- ▶ Дриглясті набряки підшкірної клітковини,
- ▶ Лімфовузли та селезінка збільшені,
- ▶ Легені набряклі.

Лікування та профілактика

