Артерии головы и шеи





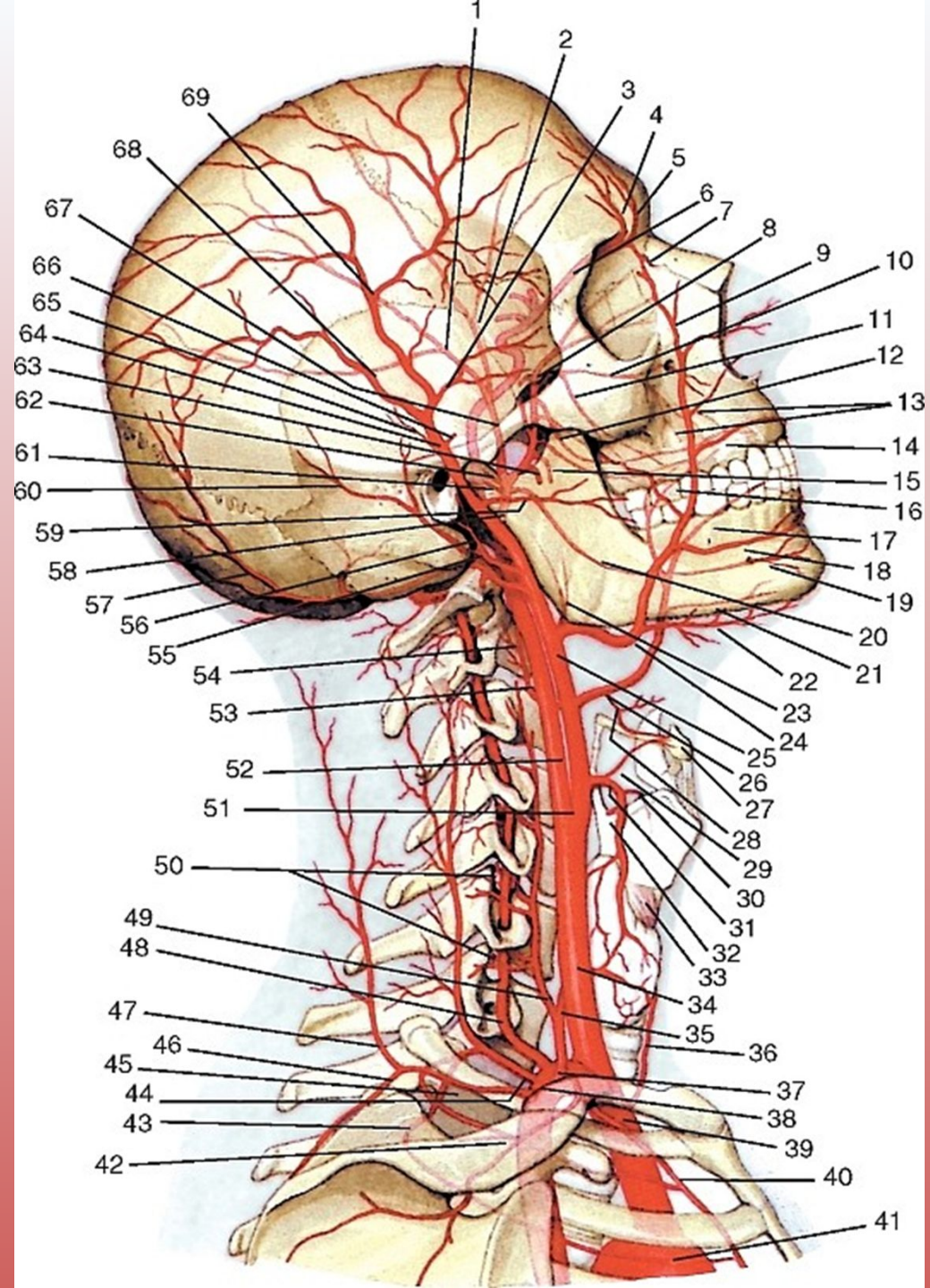

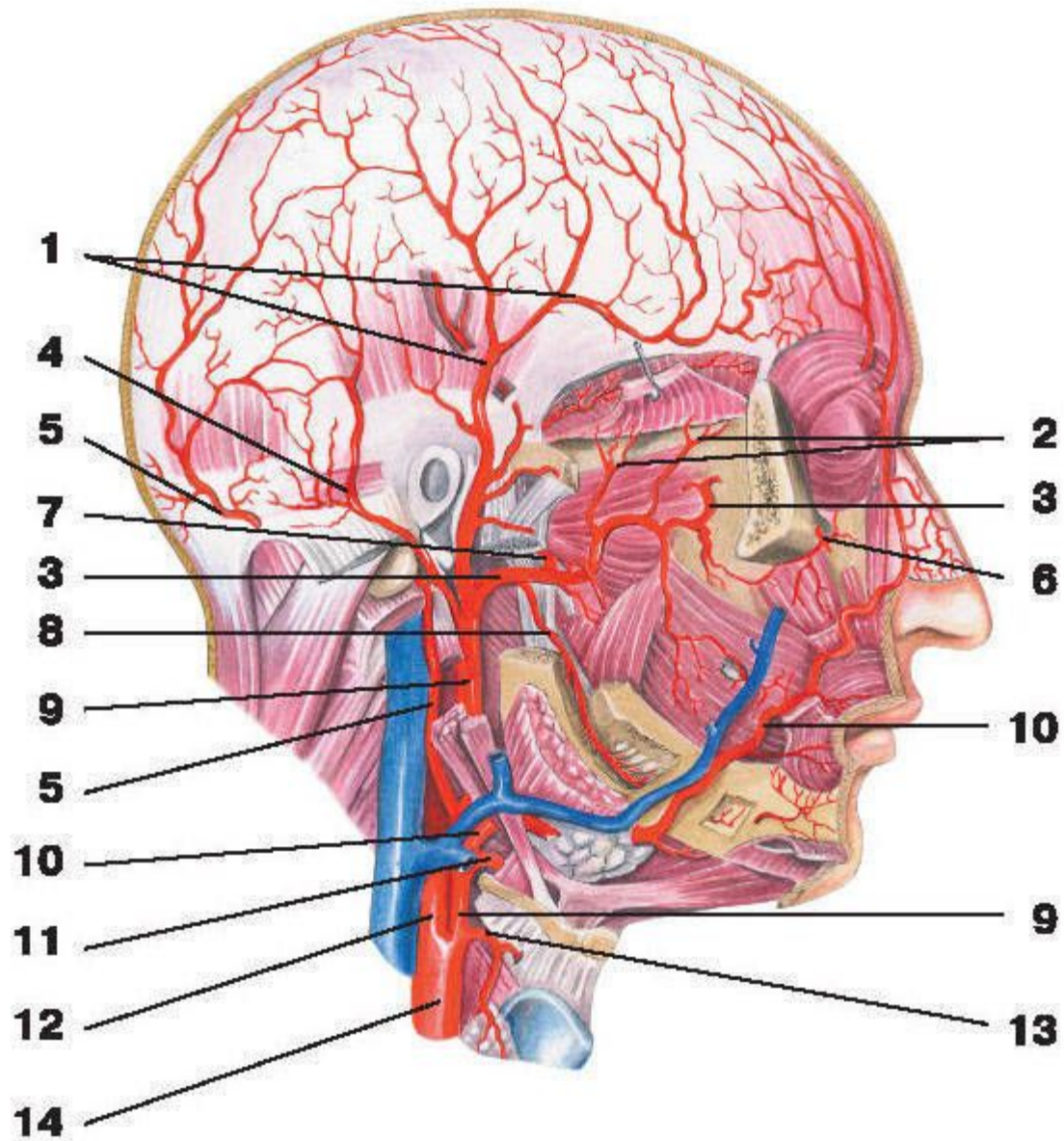

Артерии шеи, головы и лица:

1 - поверхностная височная артерия и ее ветвь;

2 - глубокая височная артерия;

3 - верхнечелюстная артерия;

4 - задняя ушная артерия;

5 - затылочная артерия;

6 - глазничная артерия;

7 - средняя менингеальная артерия;

8 - нижняя альвеолярная артерия;

9 - наружная сонная артерия;

10 - лицевая артерия;

11 - язычная артерия;

12 - внутренняя сонная артерия;

13 - верхняя щитовидная артерия;

14 - общая сонная



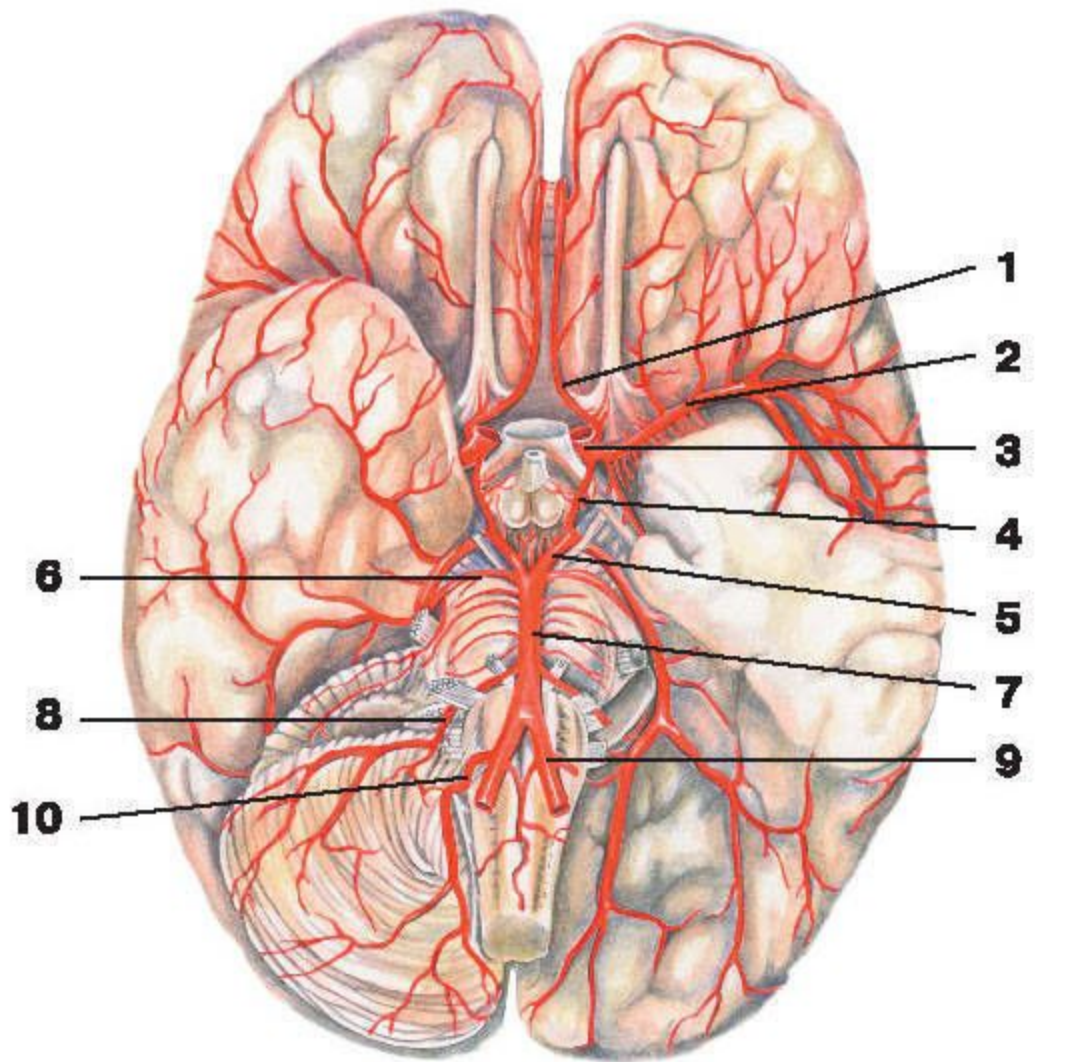

Артерии мозга:

- 1 - передняя мозговая артерия;
- 2 - средняя мозговая артерия;
- 3 - внутренняя сонная артерия;
- 4 - задняя соединительная артерия;
- 5 - задняя мозговая артерия;
- 6 - верхняя мозжечковая артерия;
- 7 - основная артерия;
- 8 - передняя нижняя мозжечковая артерия;
- 9 - позвоночная артерия;
- 10 - задняя нижняя мозжечковая артерия

Артерии глазницы (ветви глазной артерии *a. ophthalmica*)

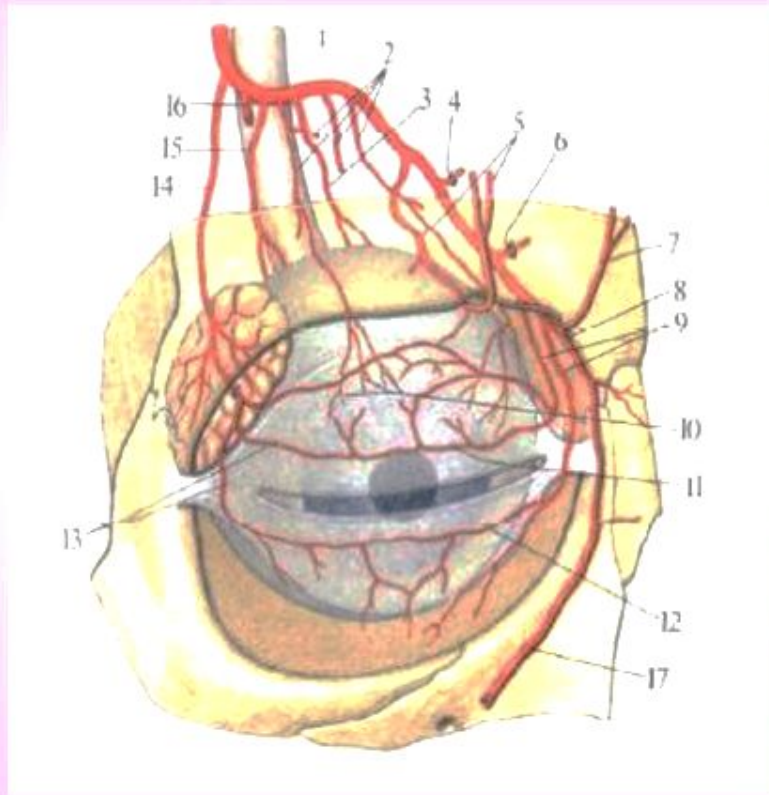

- Центральная артерия сетчатки ***a. centralis retinae***
- Короткие задние ресничные артерии ***aa. ciliares posteriores breves***
- Длинные задние ресничные артерии ***aa. ciliares posteriores longae***
- Слезная артерия ***a. lacrimalis***
Надглазничная артерия ***a. supraorbitalis***
- Передняя решетчатая артерия ***a. ethmoidalis anterior***
- Задняя решетчатая артерия ***a. ethmoidalis posterior***,
- Дорсальная артерия носа ***a. dorsalis nasi***.





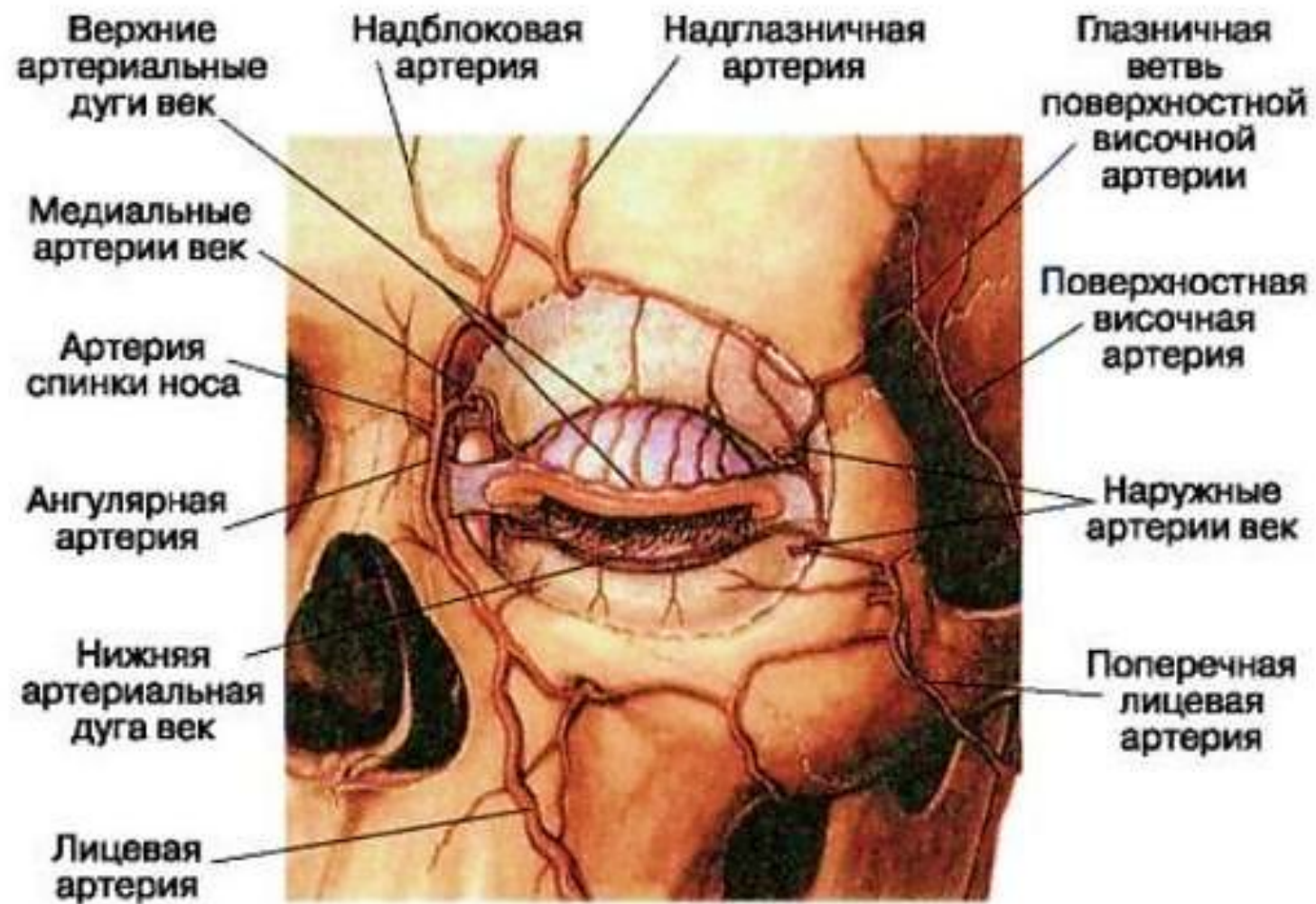

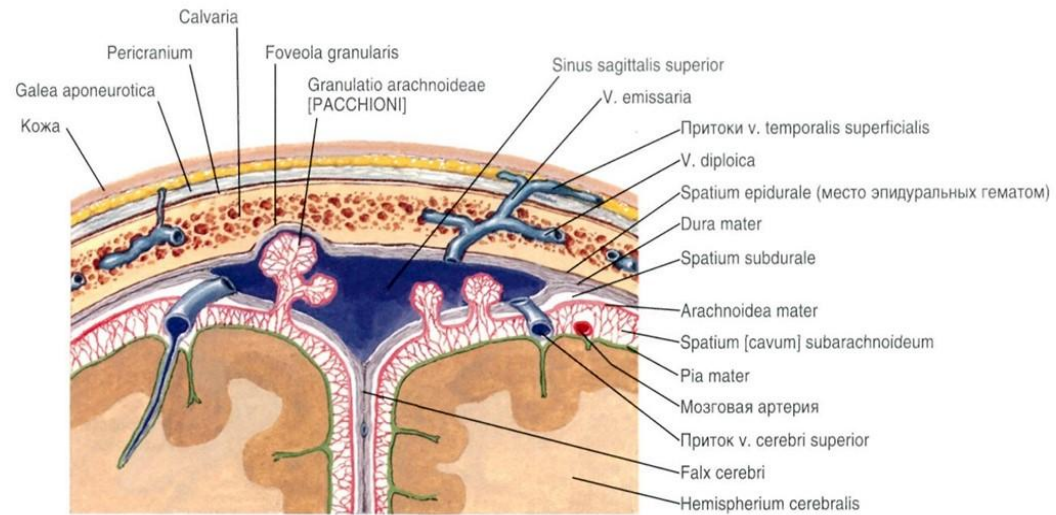

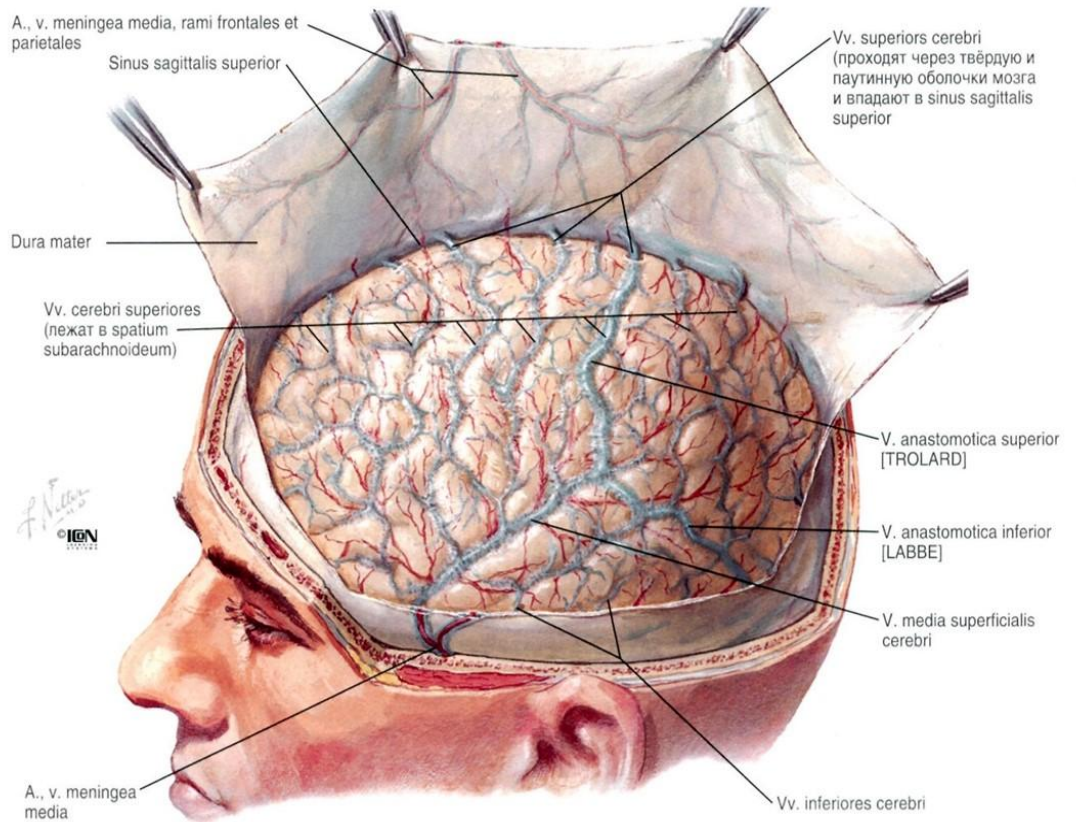

F. Neller
 © IGIN



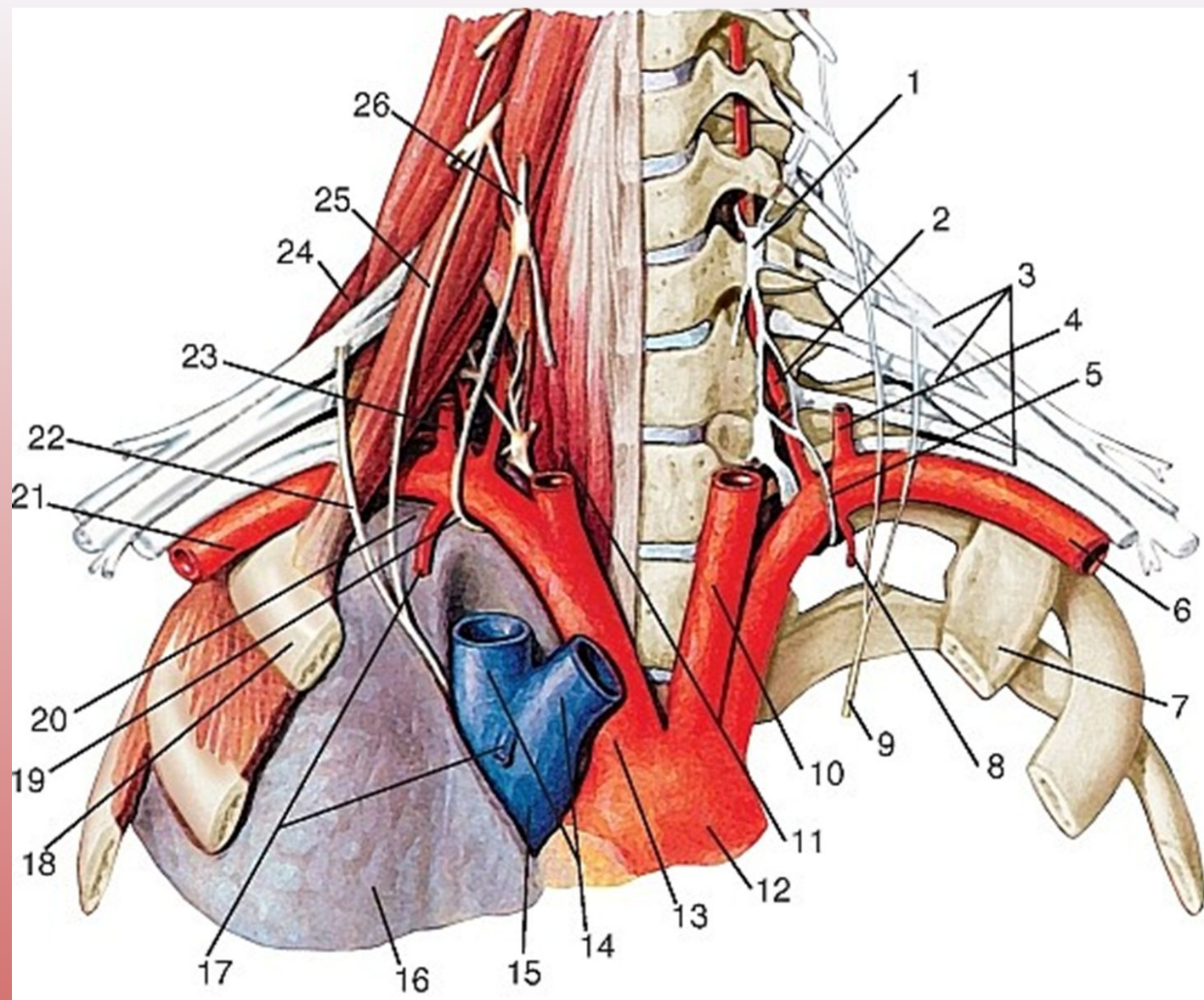

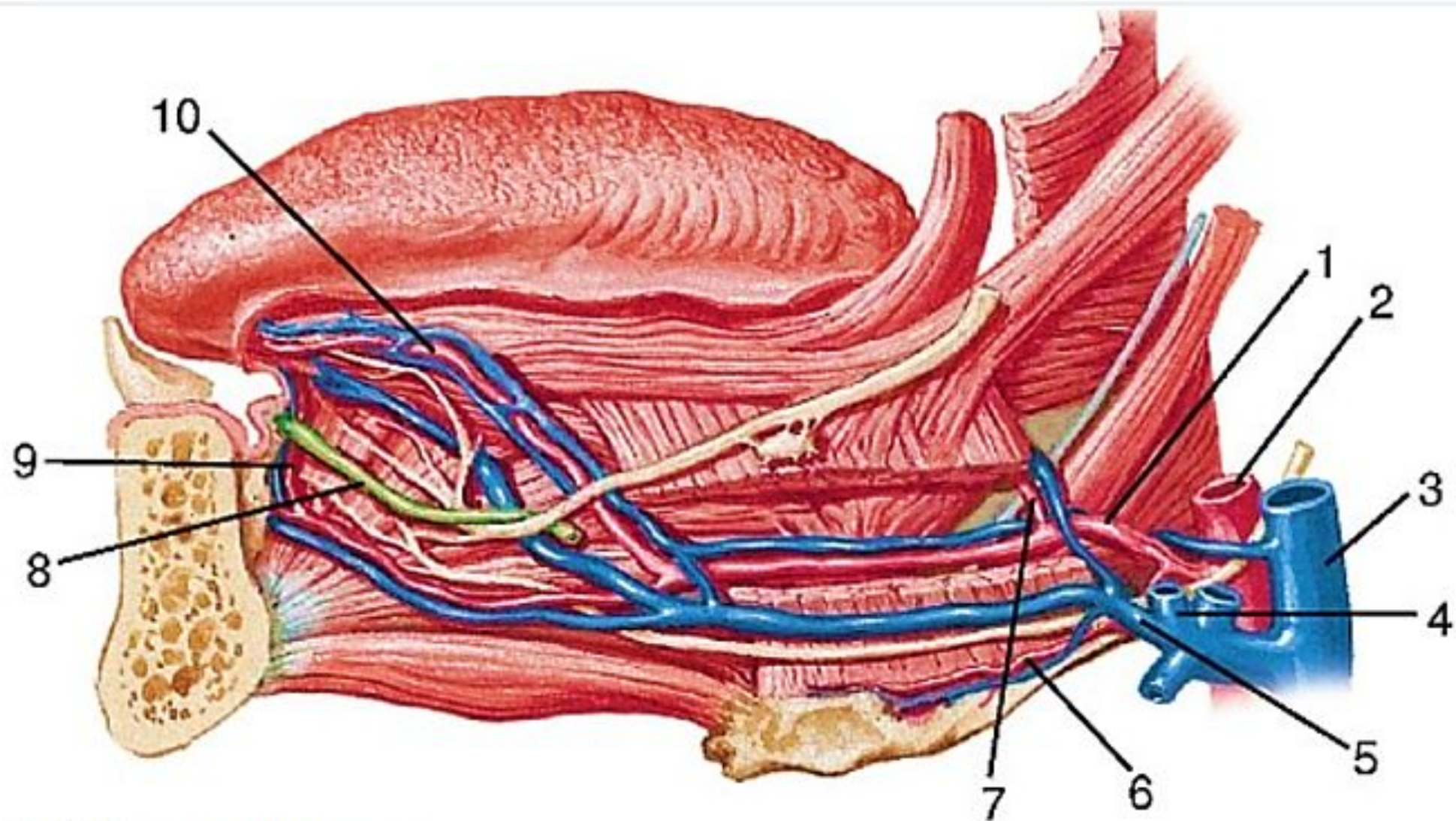

Рис 192. Язычная артерия, вид слева:

1 - язычная артерия; 2 - наружная сонная артерия; 3 - внутренняя яремная вена; 4 - лицевая вена; 5 - язычная вена; 6 - надподъязычная артерия; 7 - дорсальная артерия языка; 8 - поднижнечелюстной проток; 9 - артерия в уздечке языка; 10 - глубокая артерия языка и сопровождающие вены

