МОЧЕВЫДЕЛИТЕЛЬНАЯ СИСТЕМА

РИСУНКИ



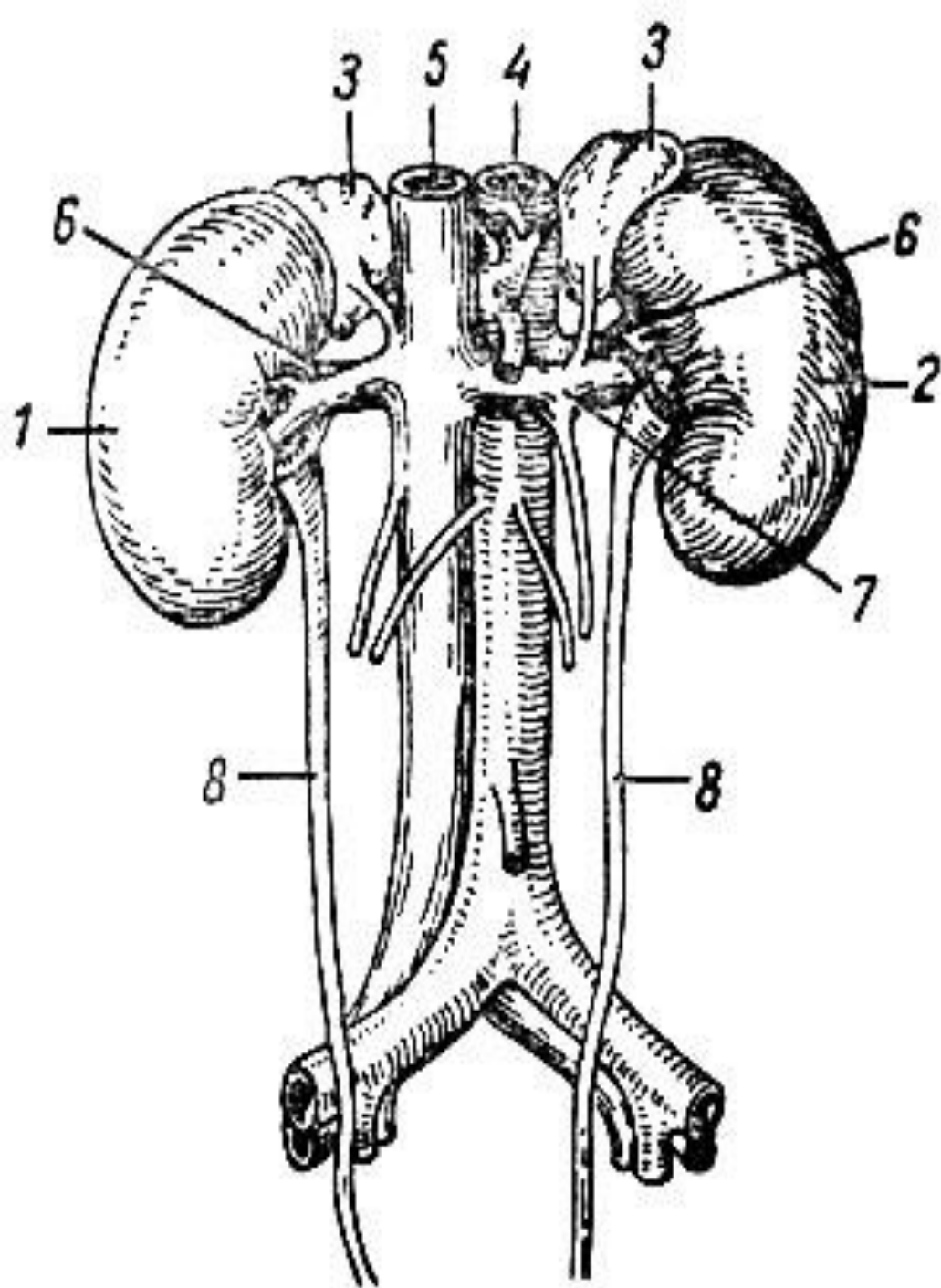

- **Рис. Почки и мочеточники.** 1 - правая почка; 2 - левая почка; 3 - надпочечники; 4 - аорта; 5 - нижняя полая вена; 6 - почечная артерия; 7 - почечная вена; 8 - мочеточники

Почечные артерии и вены

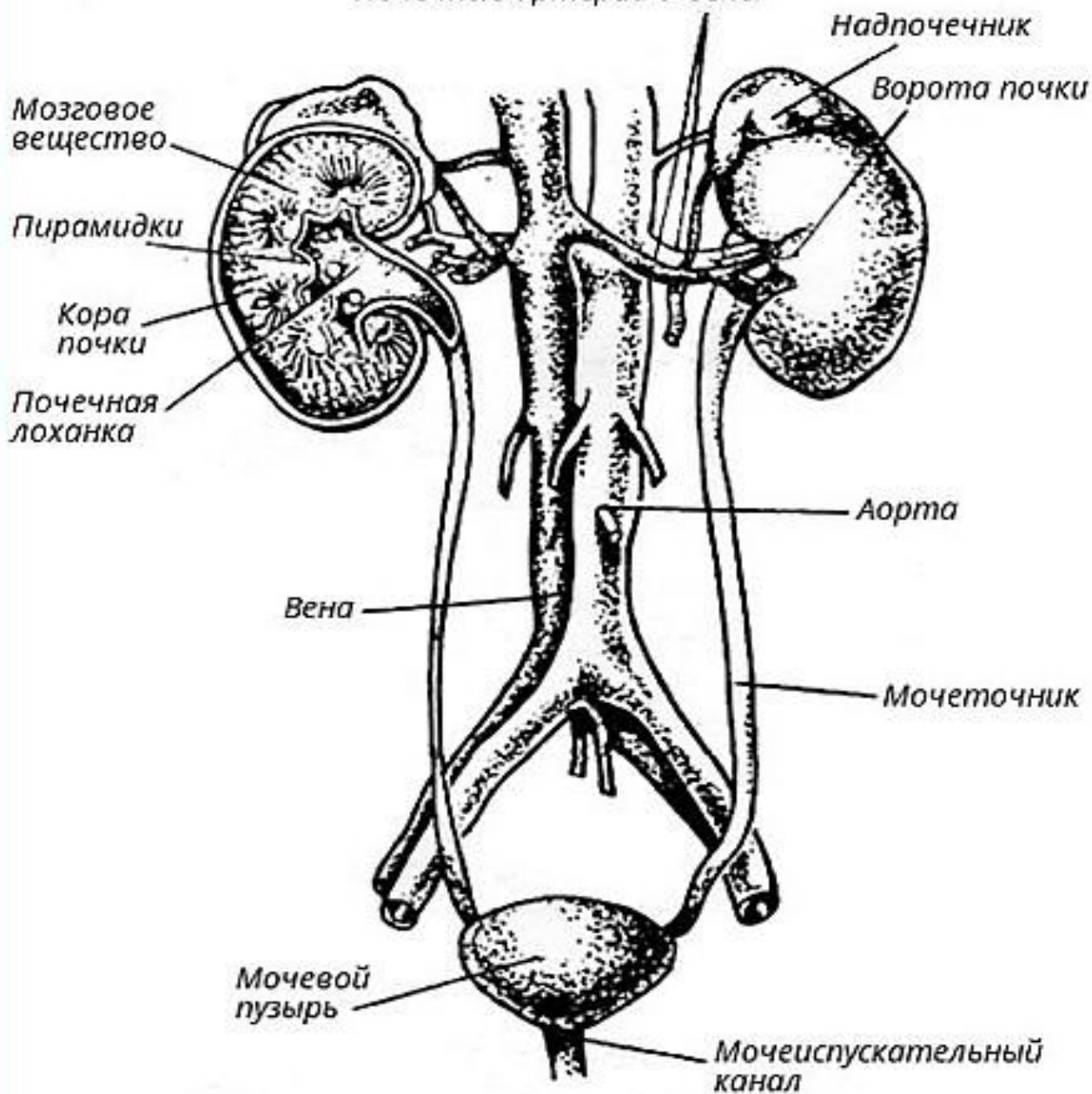

Рис. 58. Схема строения мочевыделительной системы



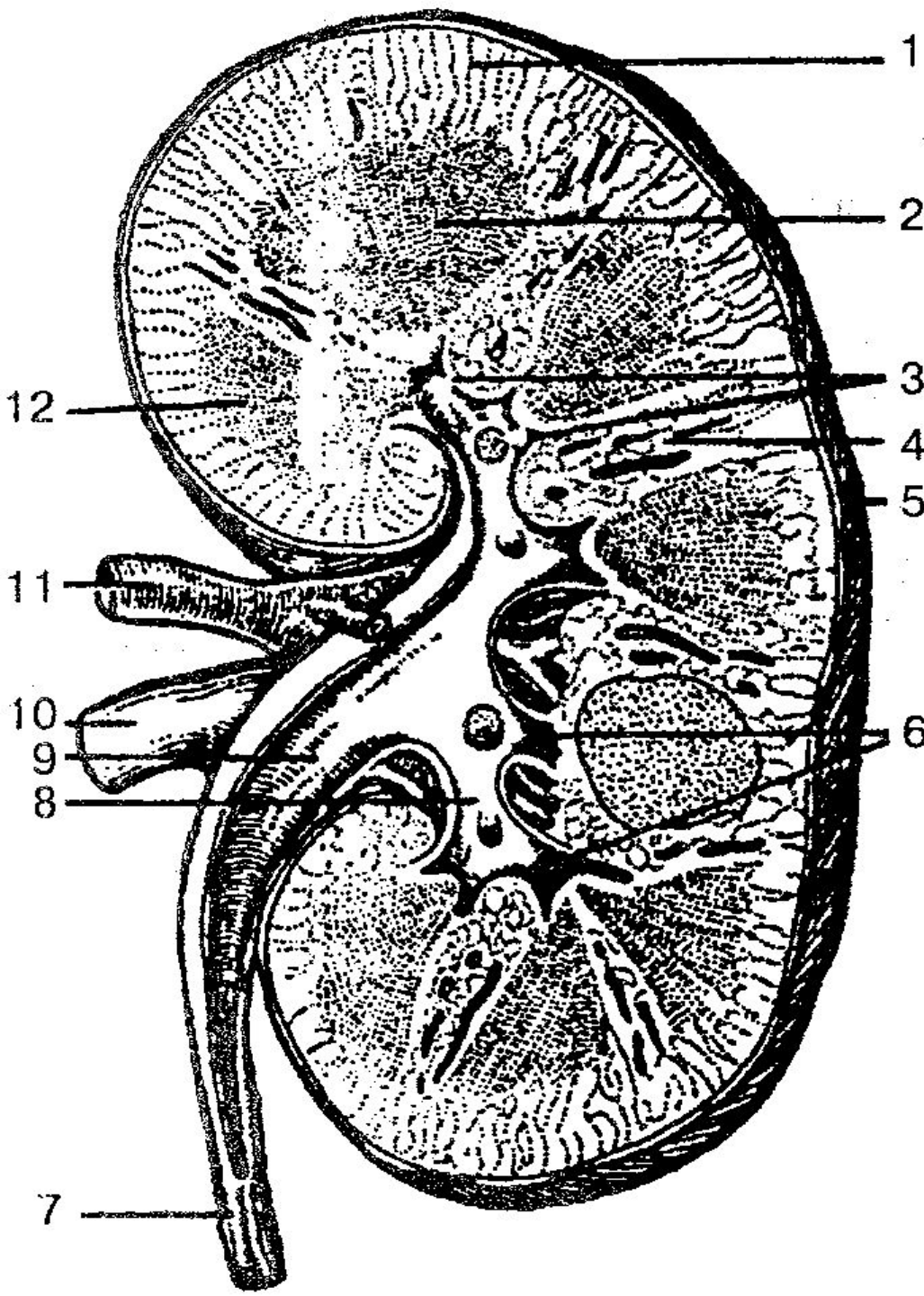

• **Рис. Строение правой почки (фронтальный разрез):**

- 1 — корковое вещество; 2 — мозговое вещество; 3 — почечные сосочки; 4 — почечные столбы; 5 — фиброзная капсула; 6 — малые почечные чашки; 7 — мочеточник; 8 — большая почечная чашка; 9 — почечная лоханка; 10 — почечная вена; 11 — почечная



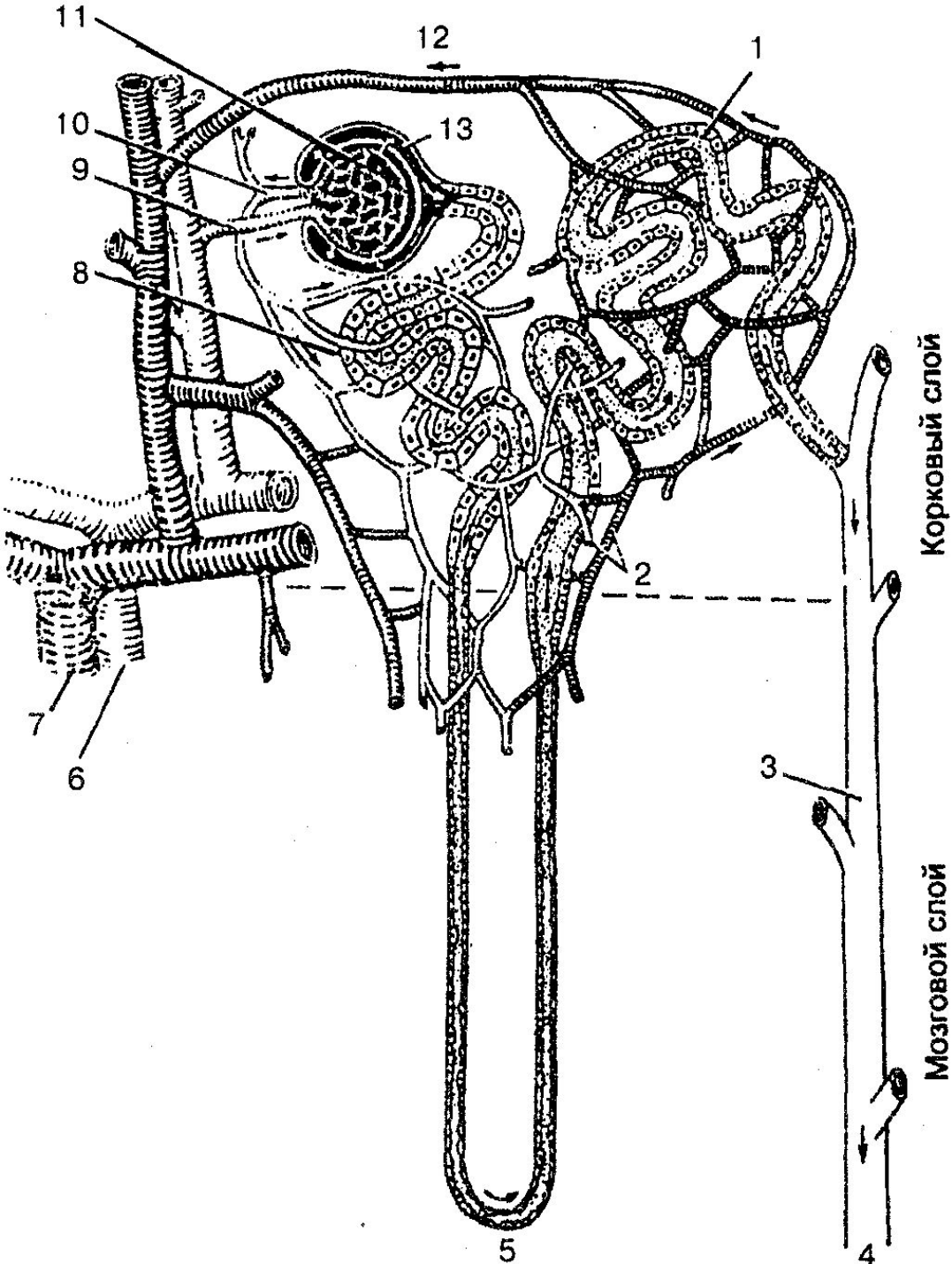

- **Рис. Схема строения и кровоснабжения нефрона:**
- 1 — дистальный извитой каналец; 2 — сеть капилляров; 3 — собирательная трубочка; 4 — движение мочи к почечной лоханке; 5 — петля Генле; 6 — почечная артерия; 7 — почечная вена; 8 — проксимальный извитой каналец; 9 — приносящая артериола; 10 — выносящая артериола; 11 — почечный клубочек; 12 — венула; 13 — капсула Боумена

МОЧЕТОЧНИКИ

(выше таза – брюшная часть, в тазу – тазовая часть, при прохождении через стенку пузыря – внутристеночная часть)

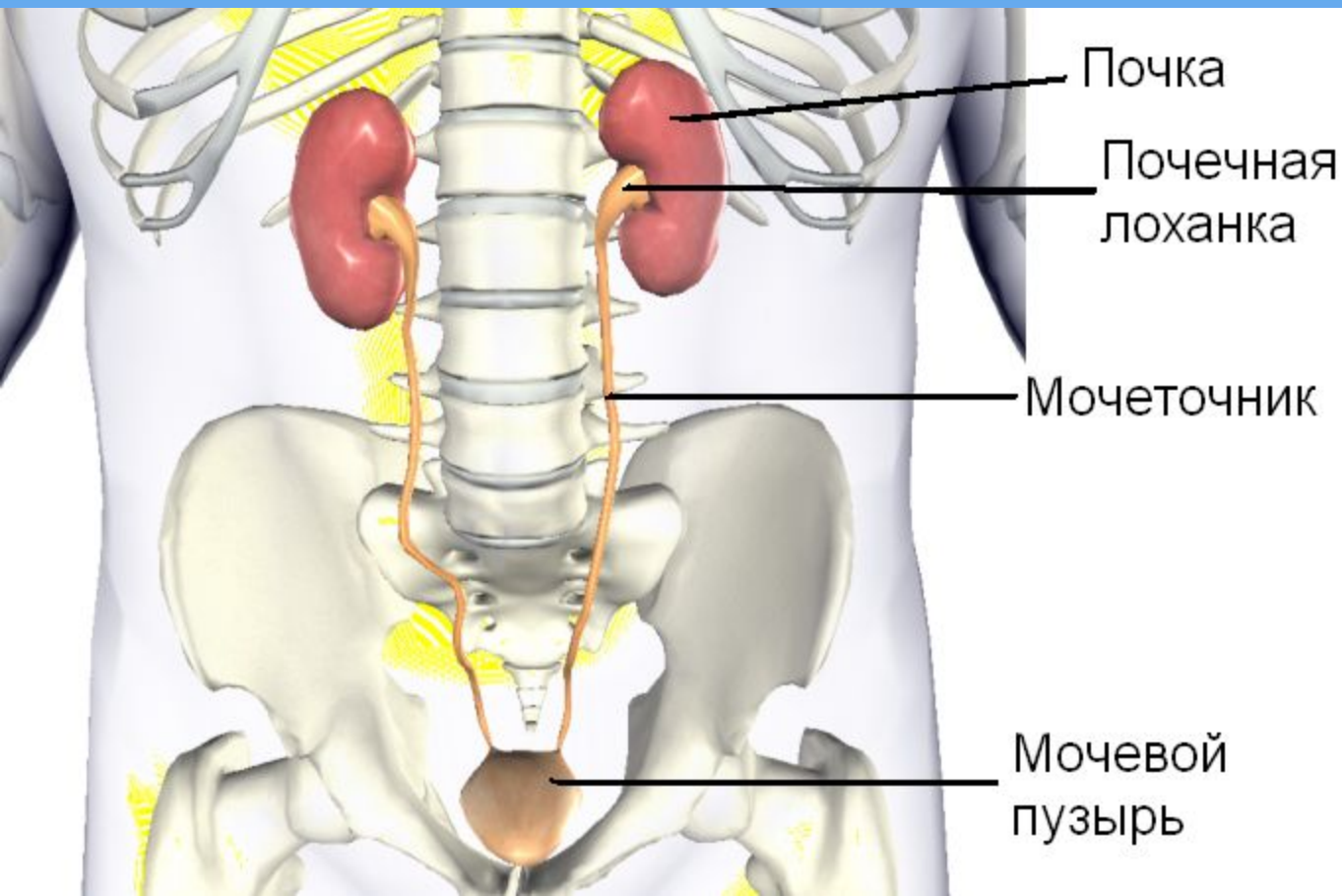

- **Рис. Мочевой пузырь и часть мочеиспускательного канала мужчины (в разрезе; вид спереди).**

1 - верхушка мочевого пузыря; 2 - мышечная оболочка; 3 - подслизистая основа; 4 - слизистая оболочка; 5 - мочеточниковое отверстие; 6 - мочепузырный треугольник; 7 - внутреннее отверстие мочеиспускательного канала; 8 - предстательная железа; 9 - перепончатая часть мочеиспускательного канала; 10 - бульбоуретральная железа; 11 - губчатое тело полового члена; 12 - отверстия простатических проточков; 13 - отверстие семя выбрасывающего протока; 14 - семенной холмик; 15 - предстательная часть мочеиспускательного канала



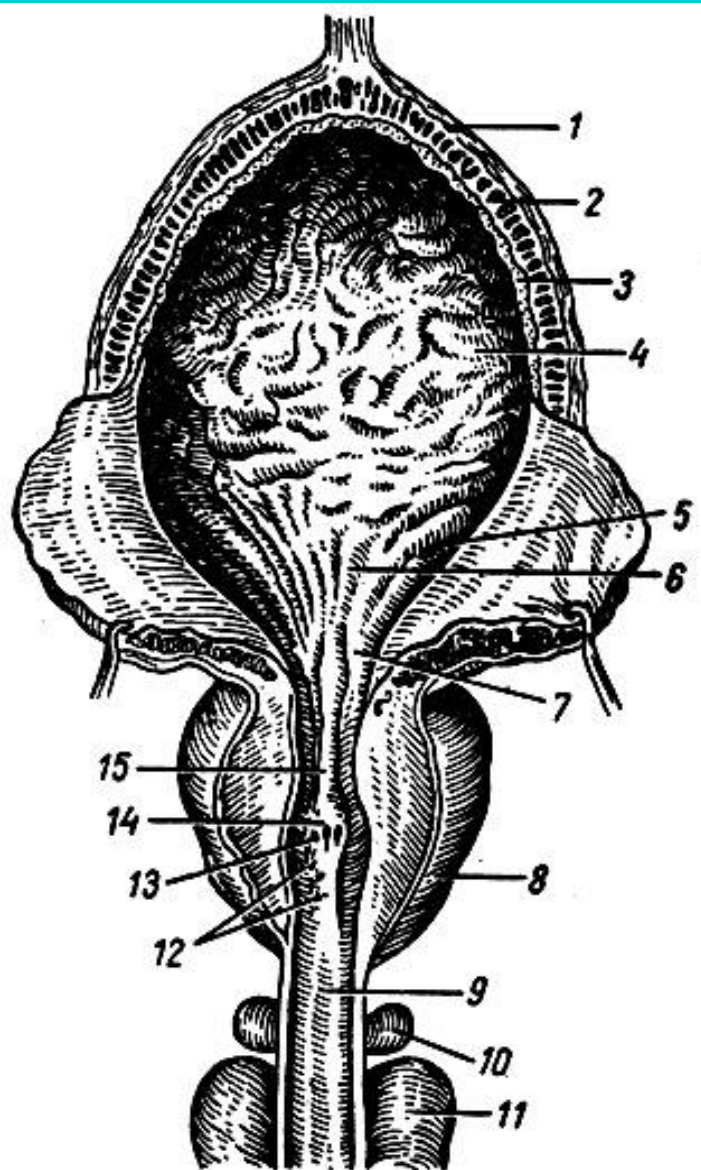

ЖЕЛТОКИЙ И МУЖОКОИ МОЧЕИСПУСКАТЕЛЬНЫЙ КАНАЛ



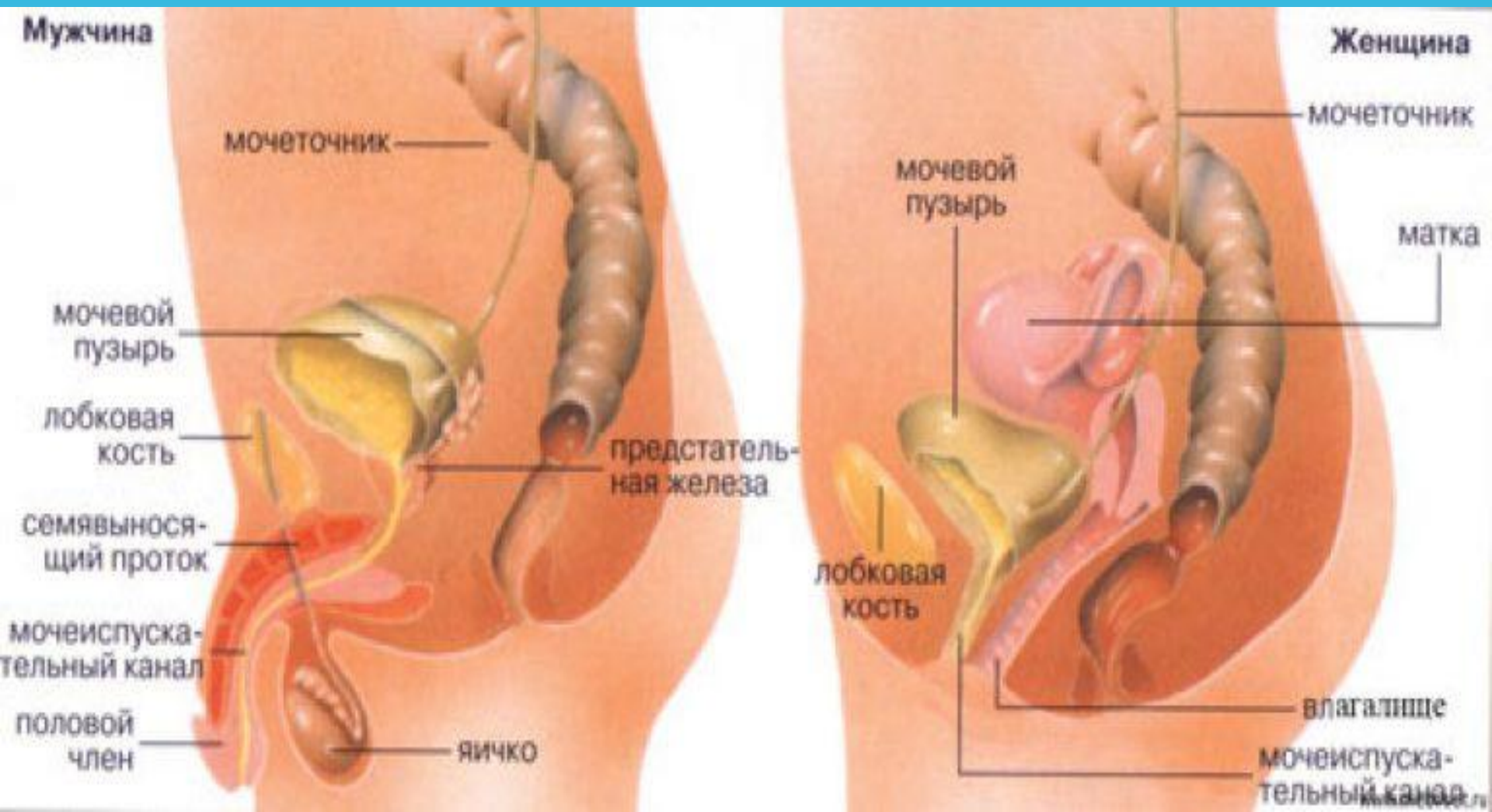

ЧАСТИ УРЕТРЫ (МУЖСКОЙ).

Женской не нужно

МУЖСКАЯ УРЕТРА

