# \*Лечение премоляра НЧ

Презентацию выполнила студентка 7 группы 4 курса стоматологического факультета

Пинижанинова К.Н.



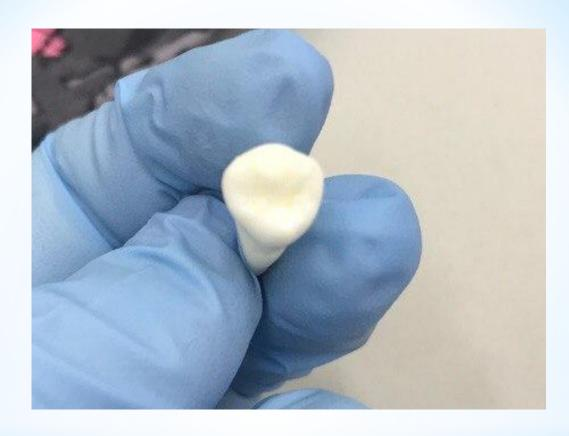

\*1. Зуб до лечения

\*2. Вскрытие П3 Прохождение кк Медикаментозная обработка



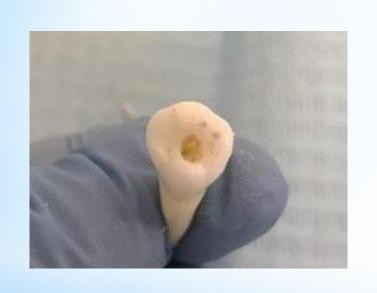

\*3. Временное пломбирование кк препаратом «Метапекс»

#### \*4. Постановка временной пломбы «Дентинпаста»



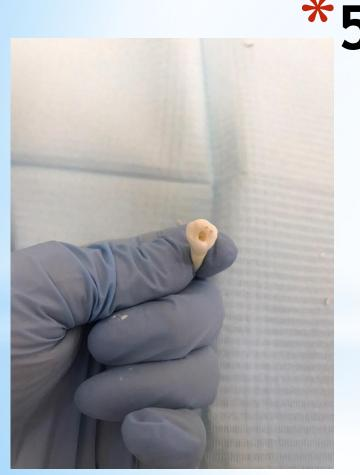

\*5. Удаление временной пломбы Удаление препарата «Матеапекс» из кк Медикаментозная обработка кк

## **\***6. Примерка штифта

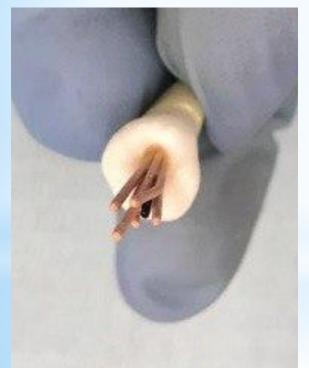

в кк Пломбирование кк



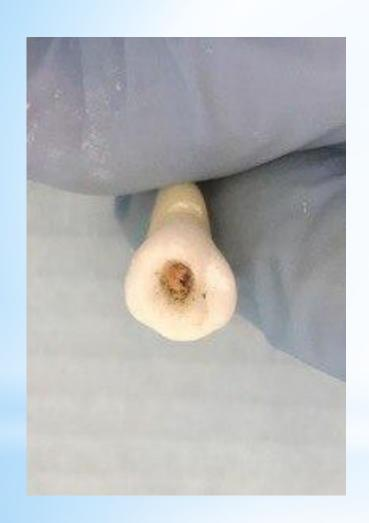

#### \*7. Обрезание гуттаперчи в кк

### \*8. Очищение П3 Медикаментозная



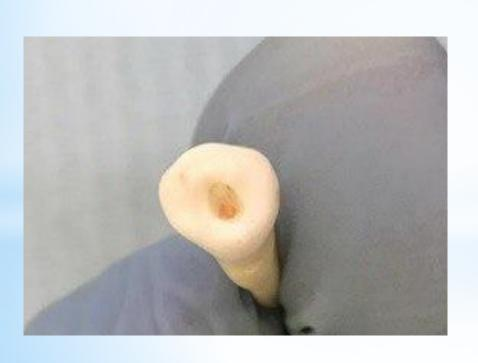

обработка Нанесение адгезивной системы



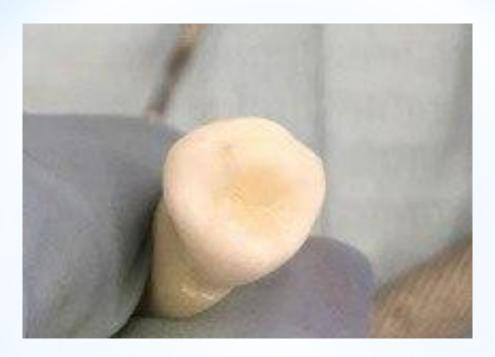

\*9. Постановка пломбы из композитного материала



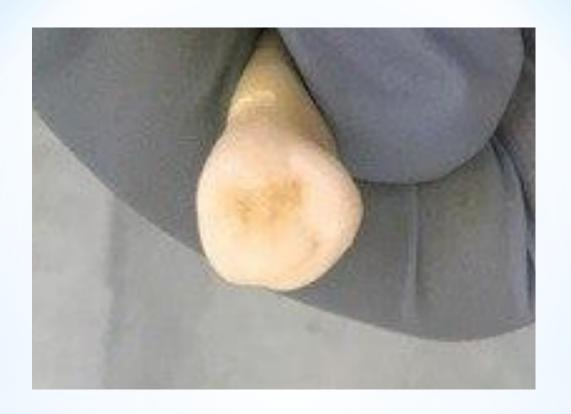

\*10. Окрашивание фиссур и бугров красками

#### \*Спасибо за внимание!