

**С.Ж.АСФЕНДИЯРОВ АТЫНДАҒЫ
ҚАЗАҚ ҰЛТТЫҚ МЕДИЦИНА
УНИВЕРСИТЕТІ**



**КАЗАХСКИЙ НАЦИОНАЛЬНЫЙ
МЕДИЦИНСКИЙ УНИВЕРСИТЕТ
ИМЕНИ С.Д.АСФЕНДИЯРОВА**

Стоматология бойынша интернатура кафедрасы

ИӨЖ

Емдік жұмыс бойынша презентация

**Орындаған: Ст14-002-02 тобының интерні Төребеков Н.Е.
Қабылдаған: м.ғ.к., доцент. Абдразаков Е.Х.**

Алматы 2020 жыл



Жоспар

1. Паспорттық бөлім
2. Шағымы
3. Ауру тарихы
4. Өмір тарихы
5. Субъективті және объективті
мәліметтер
6. Диагноз
7. Емі

Паспорттық бөлім

ТАӘ: Мағзумова Ақерке

Жынысы: Ә

Жасы: 20

Мамандығы: биотехнология

Диагноз: 17 тістің терең тісжегісі

Шағымы

Профилактикалық қаралуға, тістерін санациялауға келді.

Өмір

Диспансерлік есепте тұрмайды, тұқым қуалайтын аурулары жоқ. Гепатит (А,В,С), туберкулез, басқа да инфекциялық ауруларды жоққа шығарады.

Аллергоанамнез теріс.

Тарихы

Ауру

Шағымданған тістері бұрын емделмеген.

тарихы

Объективті

Бет-әлпеті симметриялы, тері жабыны таза, аймақтық лимфа түйіндері ұлғаймаған, ауыз ашуы еркін, мұрын-ерініек қатпарлары айқын, АҚШҚ ақшыл қызғылт түсті, ылғал, патологиялық өзгеріссіз.

көрінісі



0 с с с с с с п
8 7 6 5 4 3 2 1 1 2 3 4 5 6 7 8
0 п п п 0

17, 16 тістерінде I класс бойынша орналасқан фиссуралы тісжегісі бар. Қағып тексергенде тіс ауырмайды, зондылау (+), тіреліп қалады.

Диагноз: 17 тістің терең тісжегісі

A close-up photograph of a dental procedure. A dental mirror is being used to examine a tooth. The mirror's reflection shows a tooth with a filling. The background is a blurred view of the patient's mouth and teeth.

16 тістің терең тісжегісі

**16 тіс егеп-
тазаланды, «Биокал»
сәулемен қатаятын
емдік төсемі
қойылды, 37%
ортофосфор
қышқылымен
өңделді.**



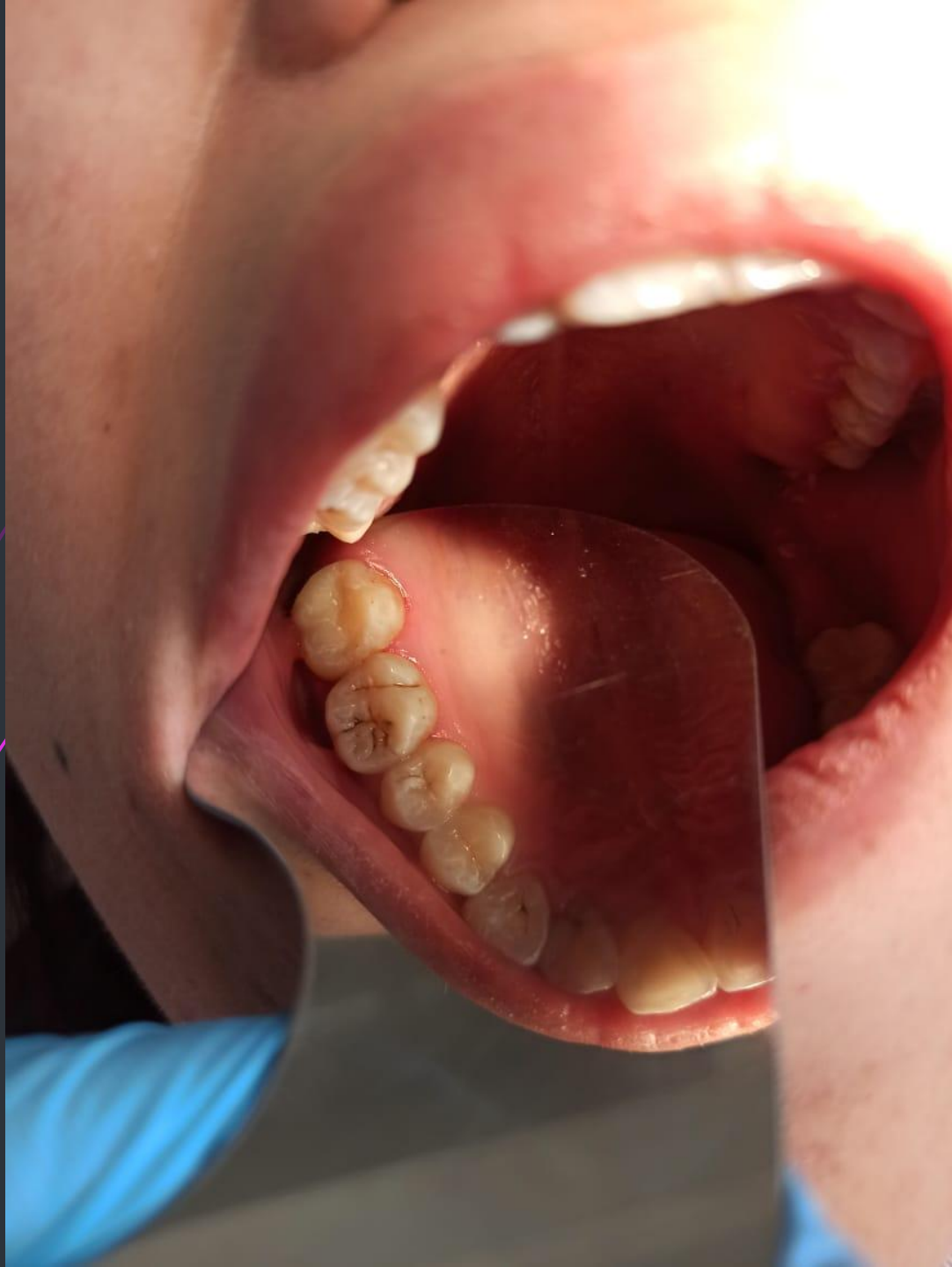

**Бондтау
жүргізіліп,
«Megafil МН»
сәулемен
қатаятын
пломбасымен
пломбаланды,
өңделіп-
тегістелді, ақыл-
кеңес берілді.**