Клинические примеры

дерматоскопия



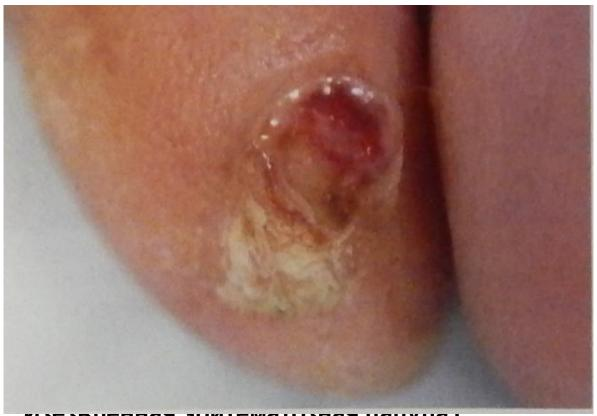

изезьлеппая эритематозпая папула с дистрофией ногтя(подозрение на безпигментную меланому)



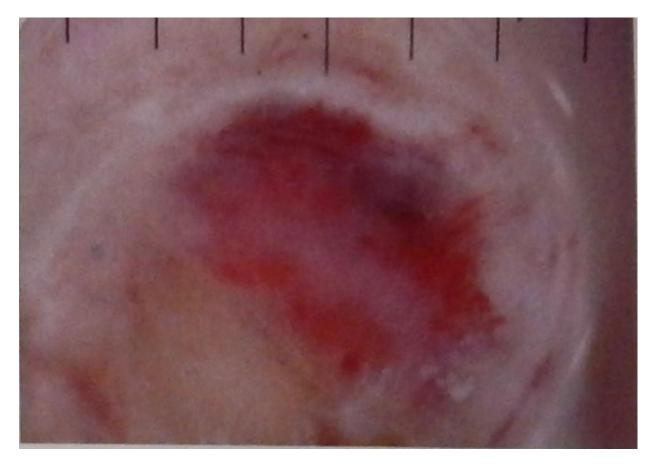

При гистологии диагносцированна доброкачественная гранулема.



















