

{ Кости лицевого
черепка

Череп (cranium)

Отделы:

1. Мозговой череп, (cranium cerebrale \ neurocranium)
 - Основание черепа, (basis cranii)
 - Свод черепа \ крыша черепа, (calvaria)
2. Лицевой череп , (viscerocranium)

Кости мозгового черепа

1. Os occipitale
2. Os sphenoidale
3. Os frontale
4. Os ethmoidale
5. Os parietale
6. Os temporale

Кости лицевого черепа:

1. Maxilla
2. Os palatinum
3. Os zygomaticum
4. Os nasale
5. Os lacrimale
6. Concha nasalis inferior
7. Vomer
8. Mandibula
9. Os hyoideum

Черепные ямки внутреннего основания черепа

**Передняя –
fossa cranii
anterior**

**Средняя –
fossa cranii
media**

**Задняя –
fossa cranii
posterior**

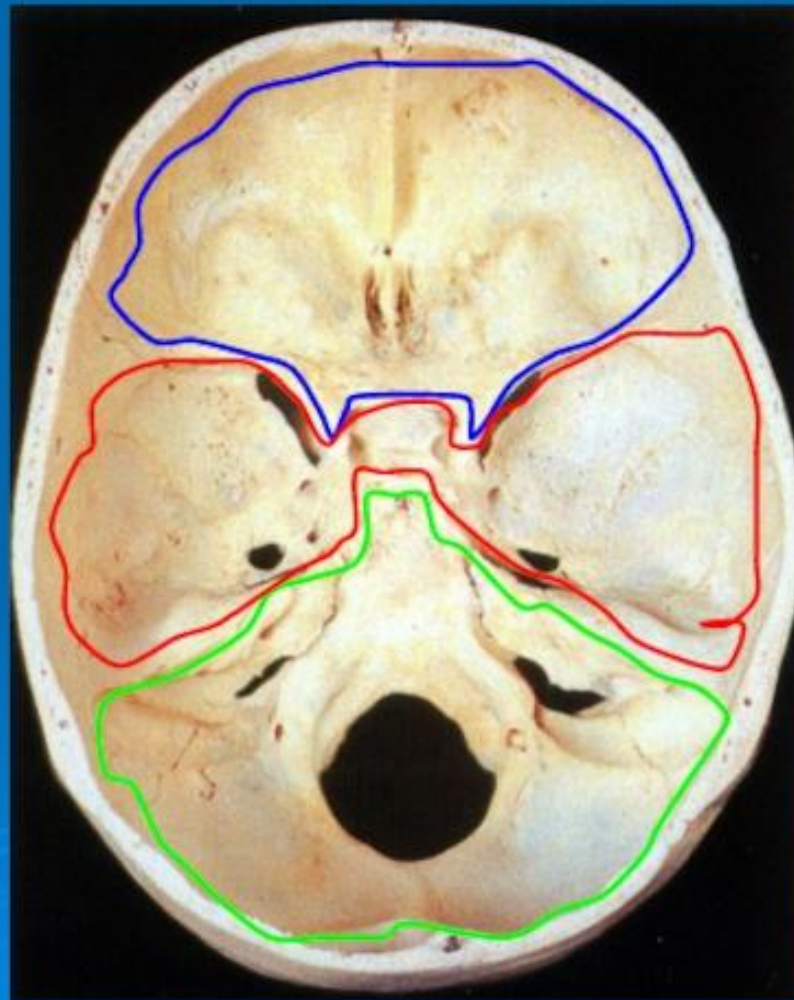

1-Верхняя челюсть \ maxilla

Верхняя челюсть, правая, латеральная сторона



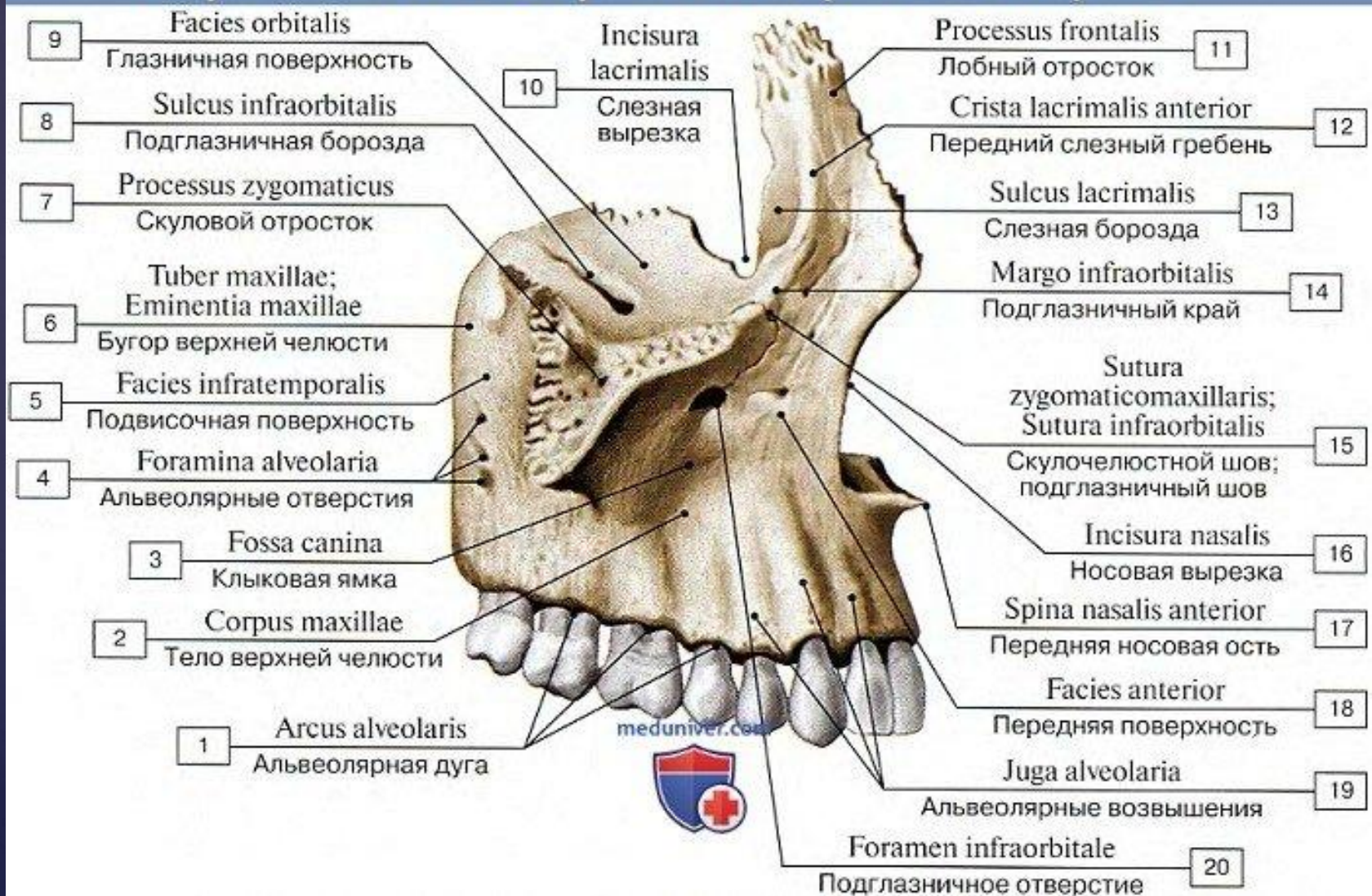

Верхняя челюсть, правая, медиальная сторона



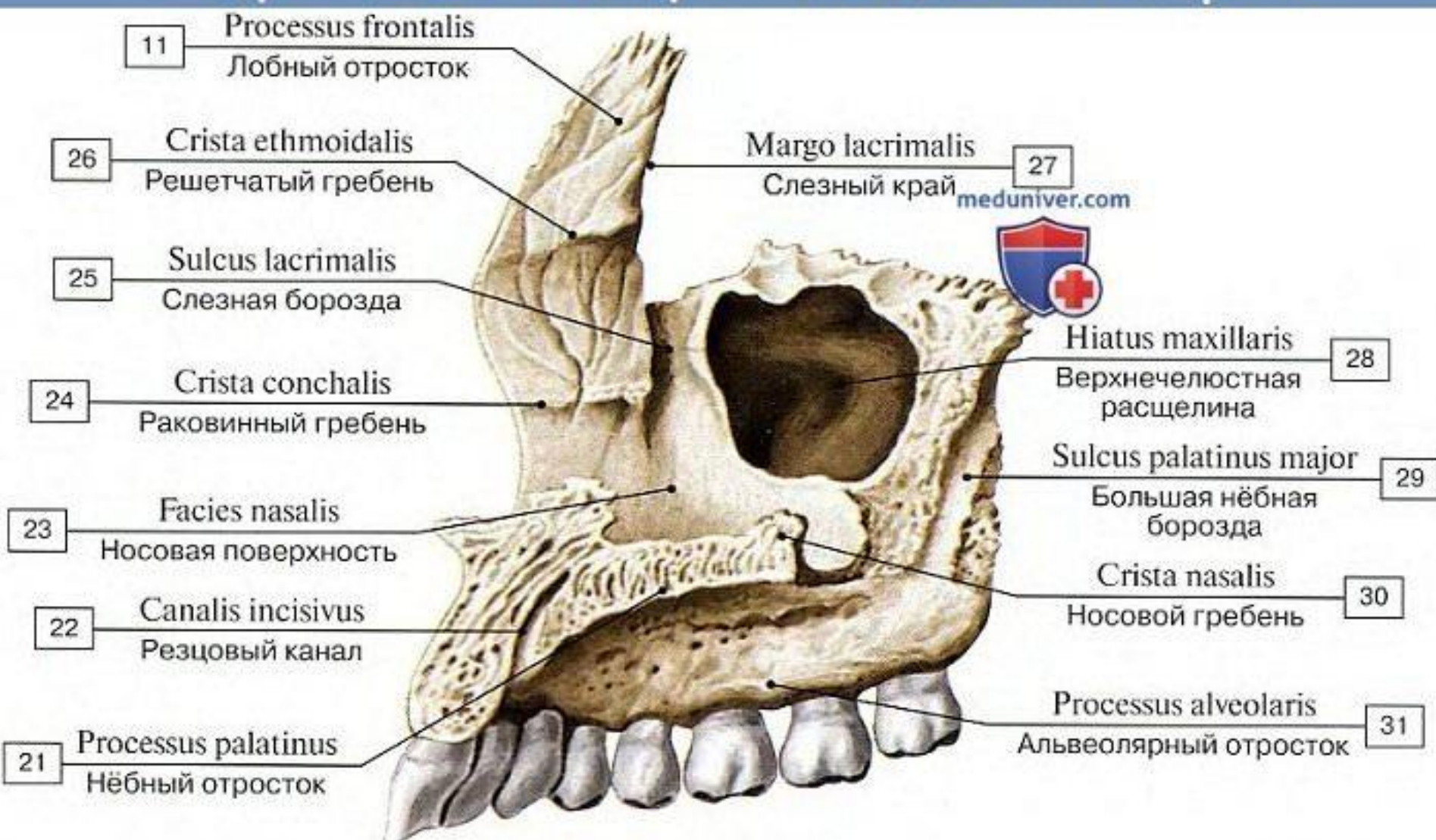

Верхняя челюсть, правая, распил, латеральная сторона

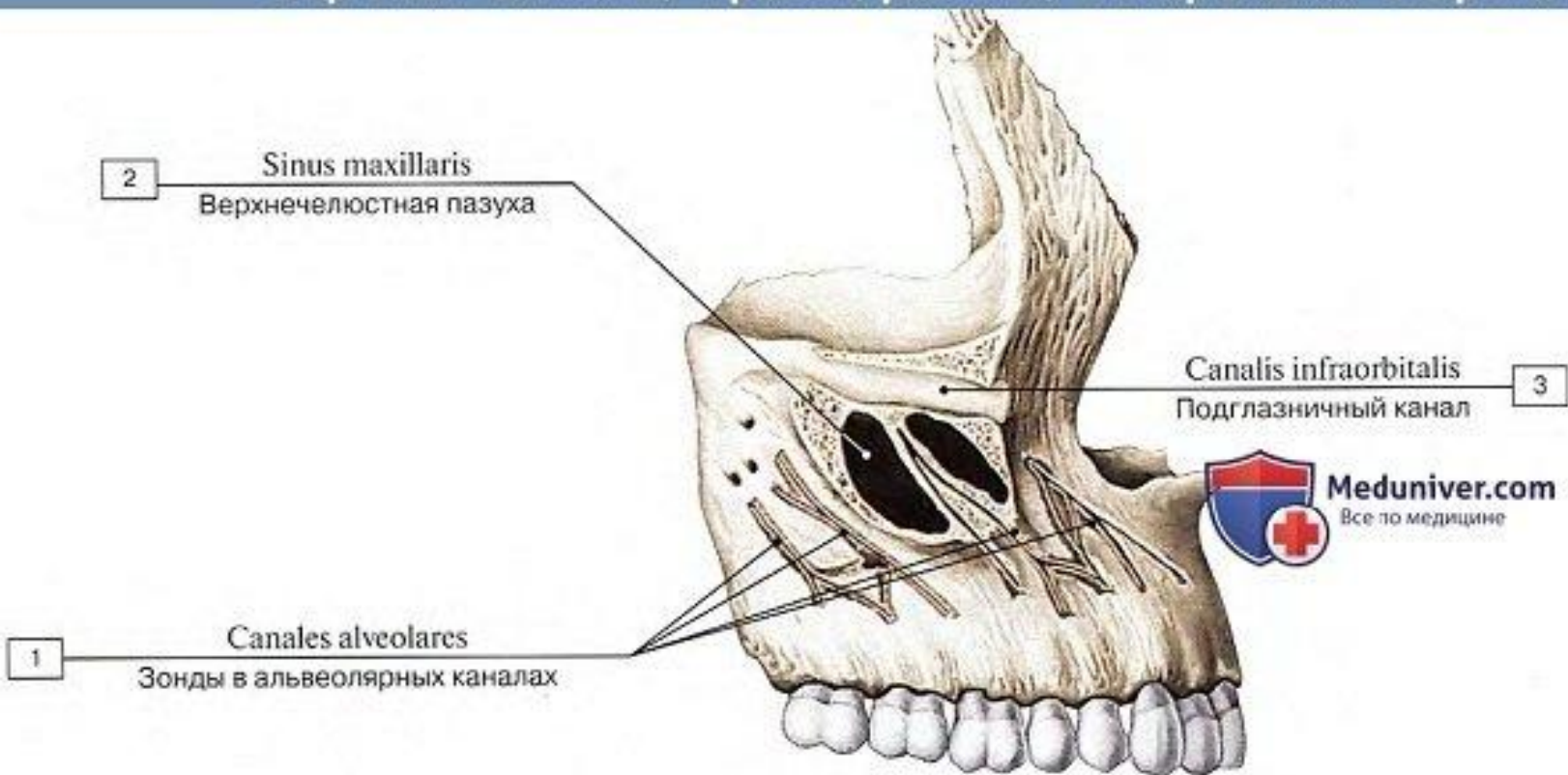

Верхние челюсти, вид снизу

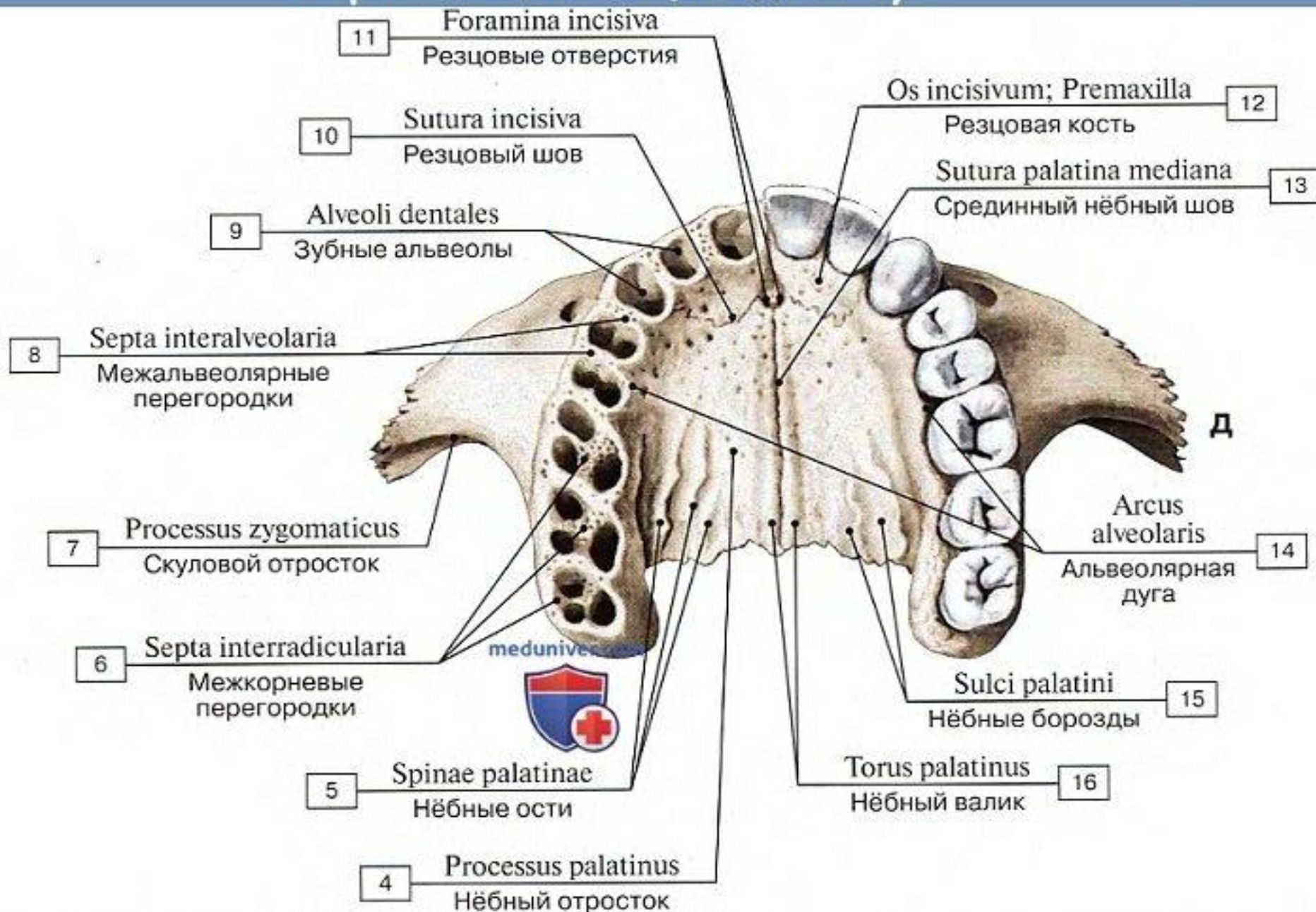

2-Os palatinum/ небная кость

Небная кость, вид сзади и изнутри



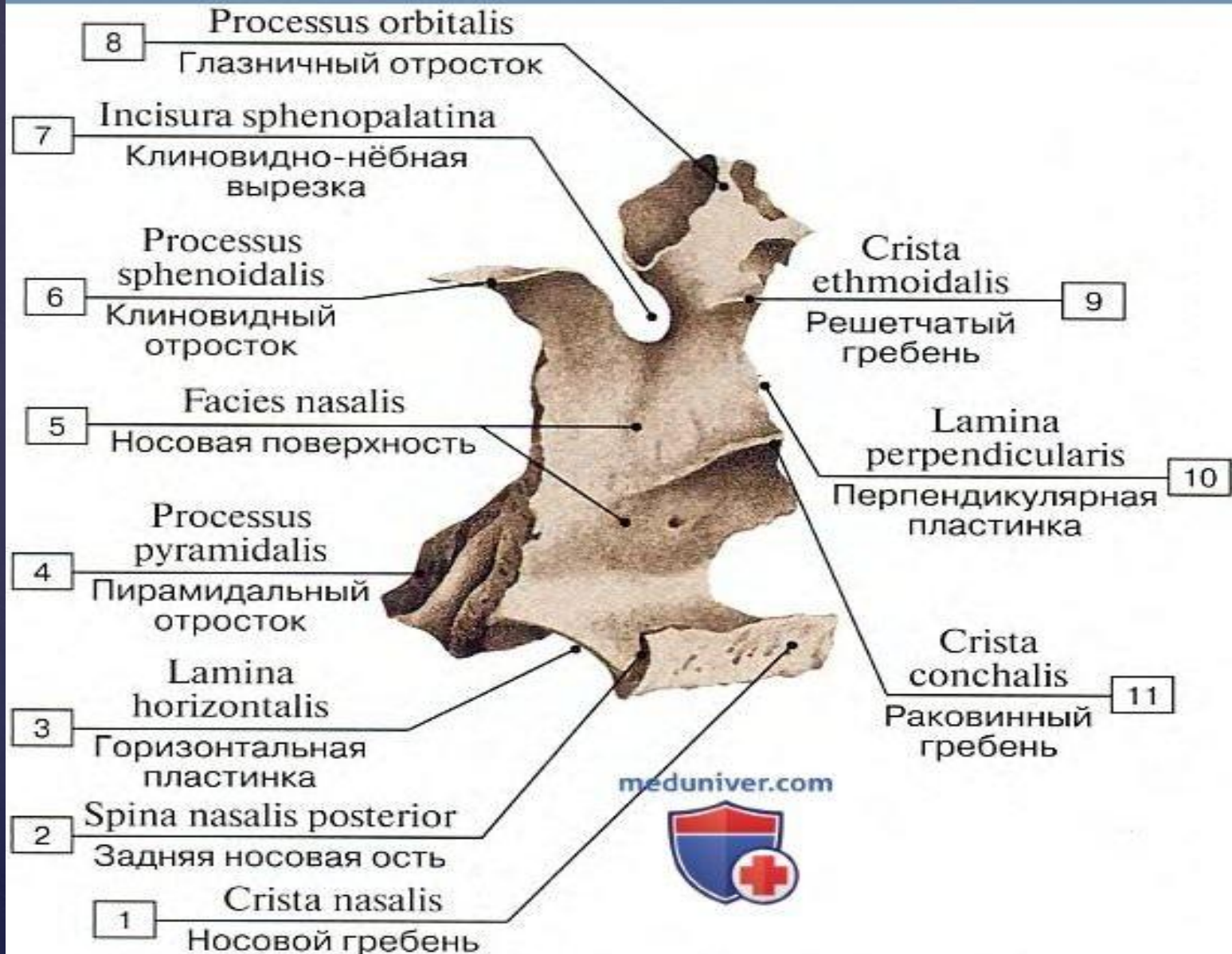

Небная кость



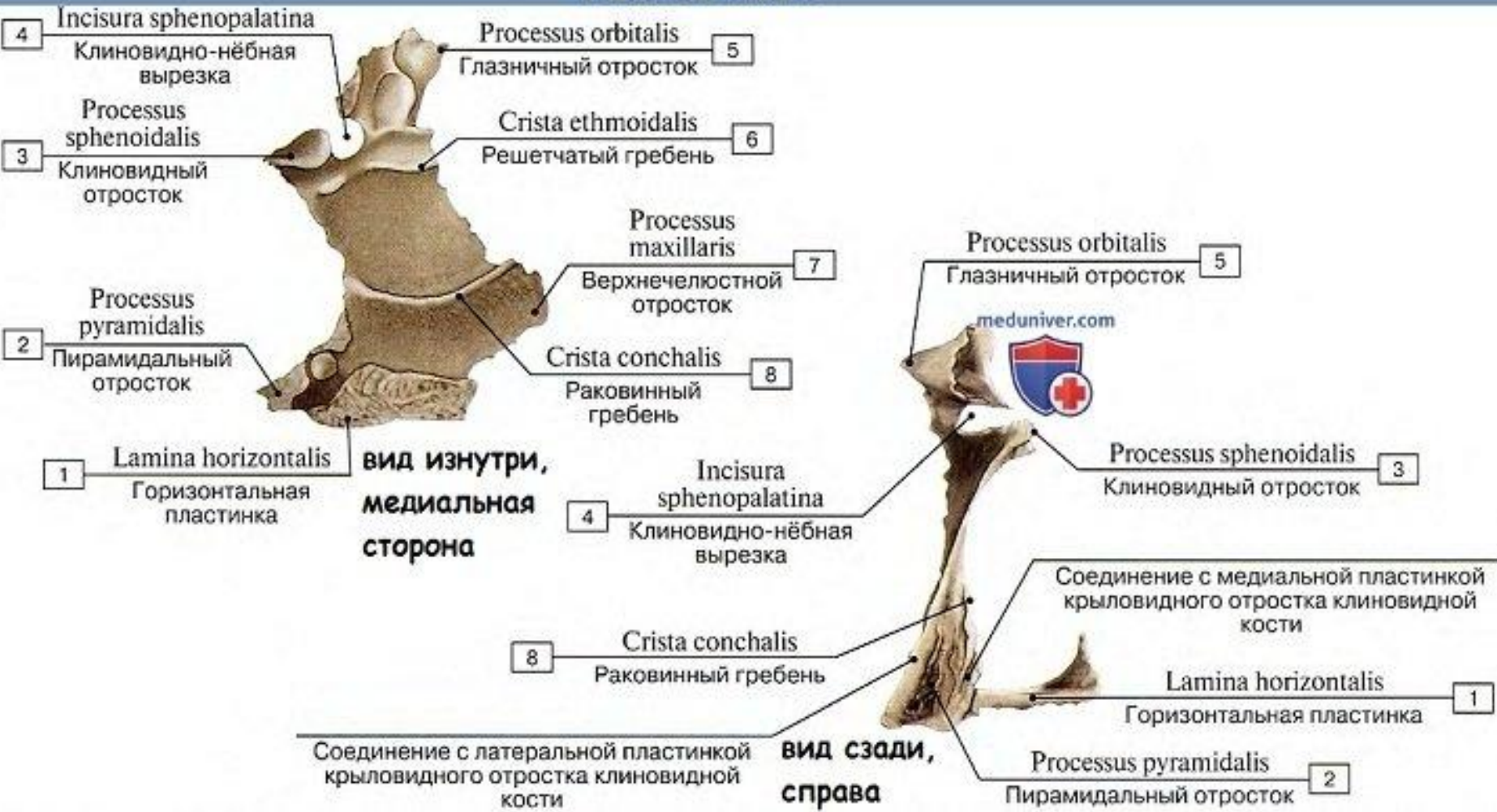

3-Os zygomaticum/скуловая кость

Скуловая кость, правая



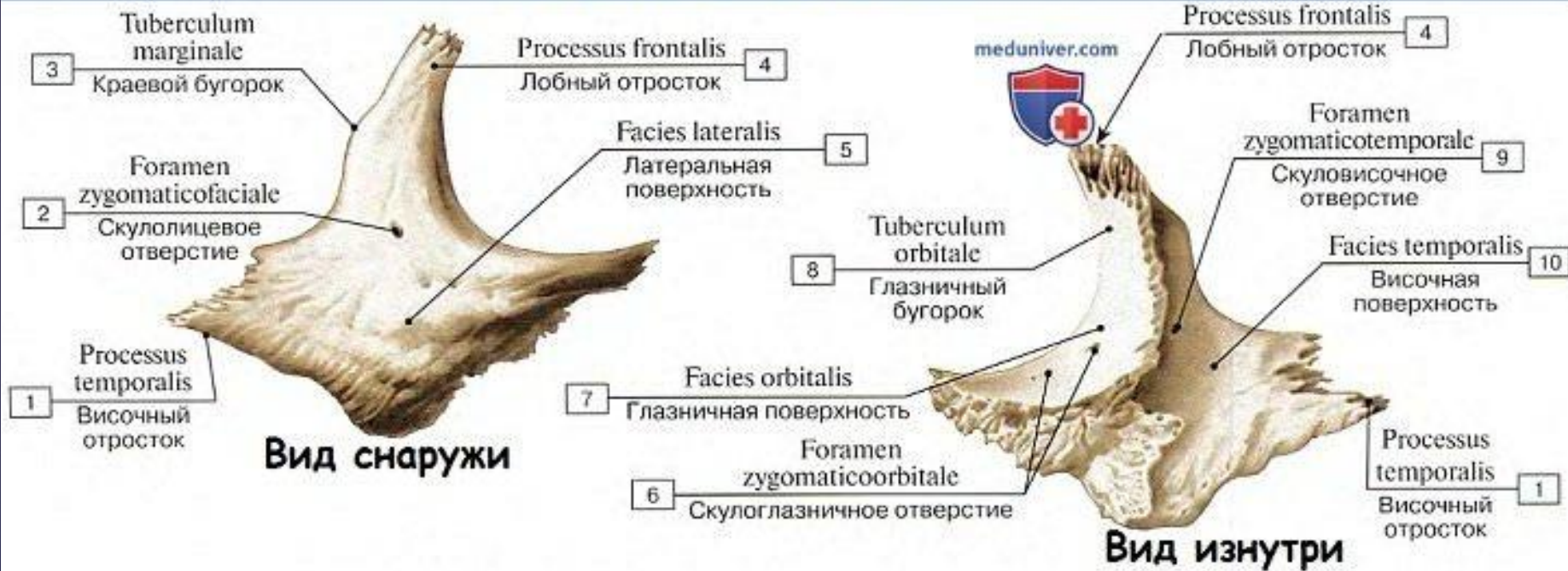

4-Os nasale/носовая кость

Носовая кость, правая



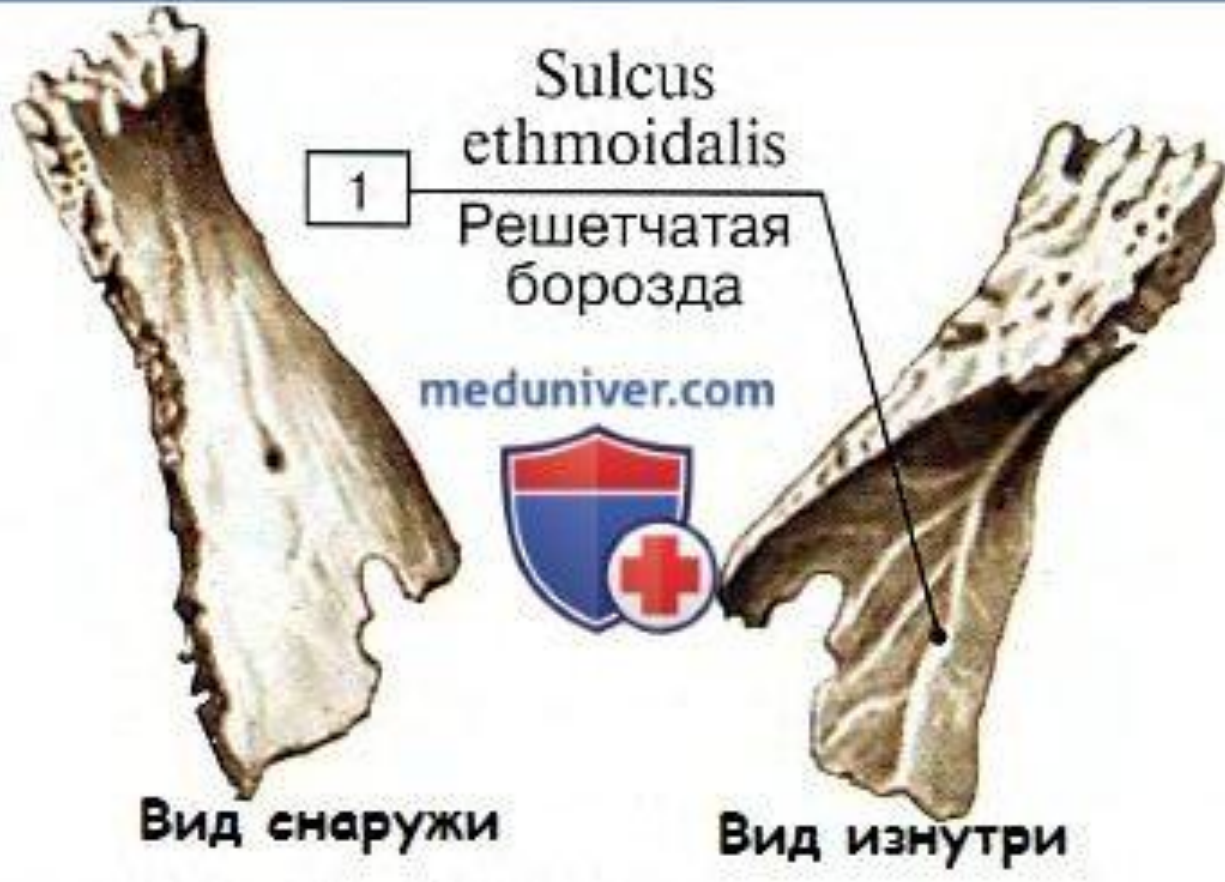

5-Os lacrimale/слезная кость

Слезная кость, правая



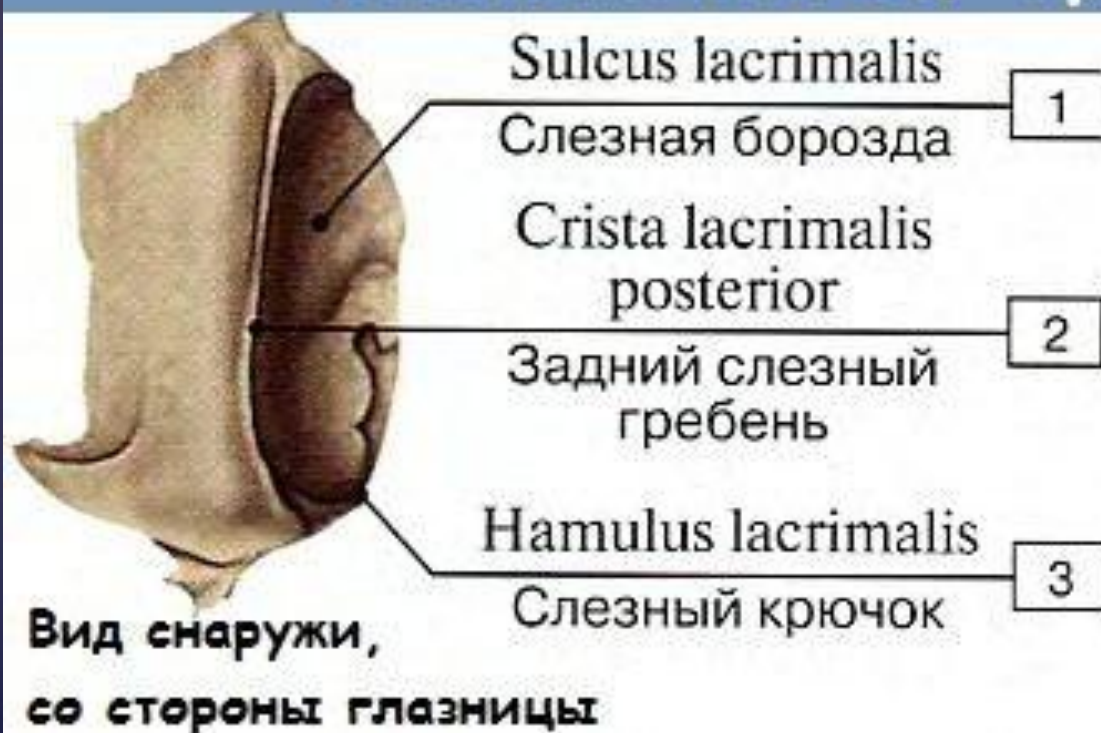

6- Concha nasalis inferior

Нижняя носовая раковина



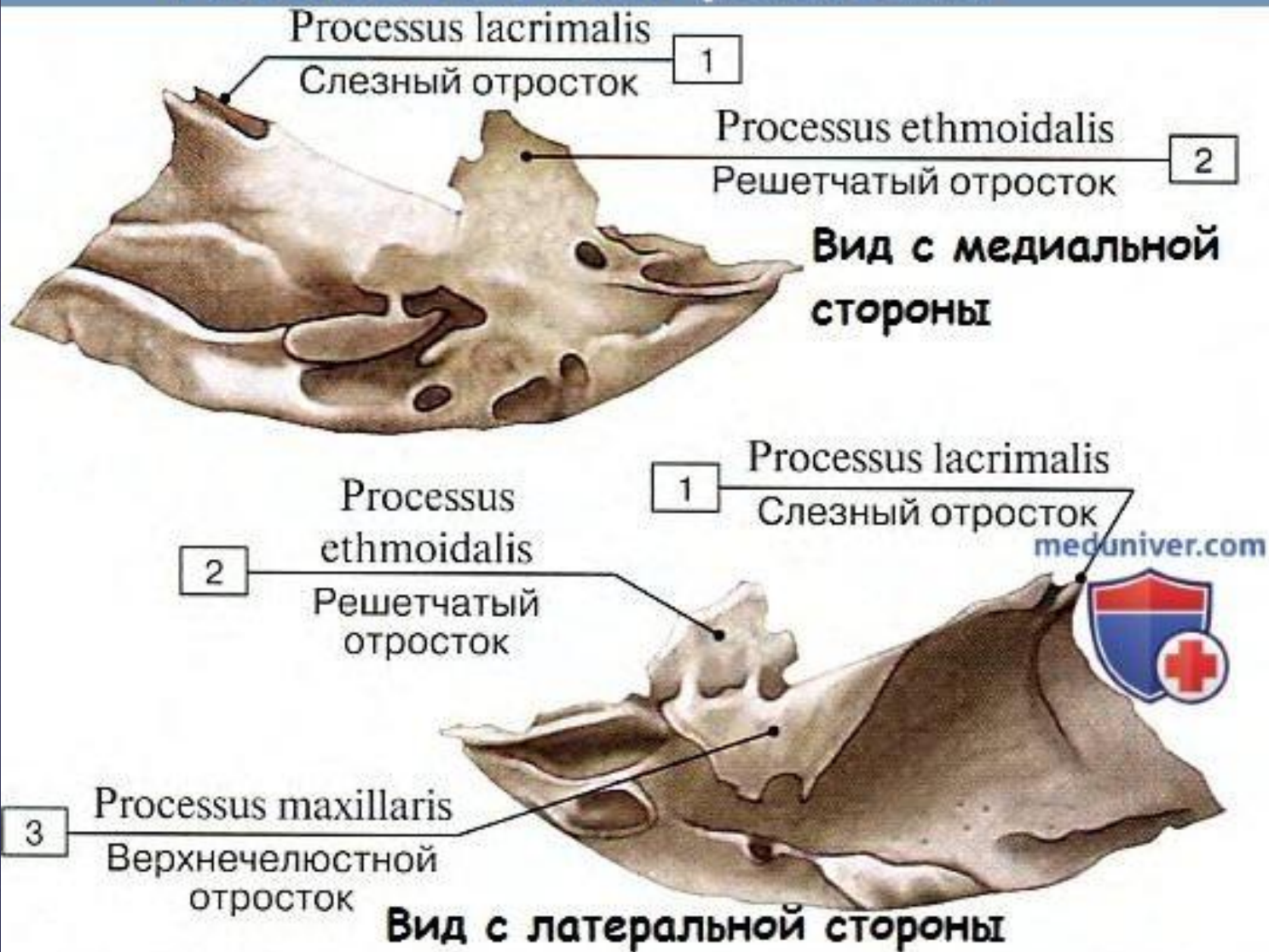

7-Vomer

Сошник

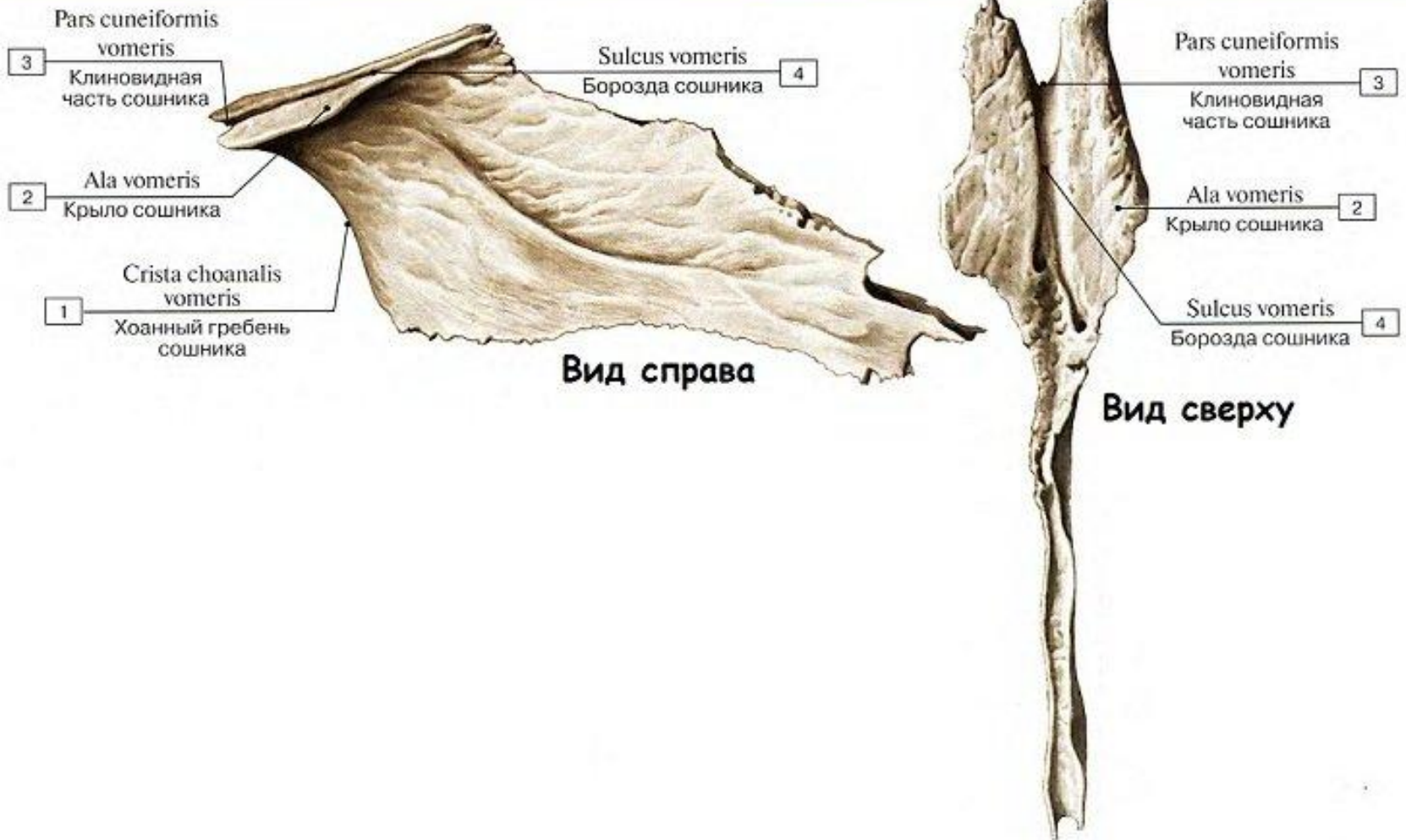

8-Mandibula

Нижняя челюсть, вид спереди



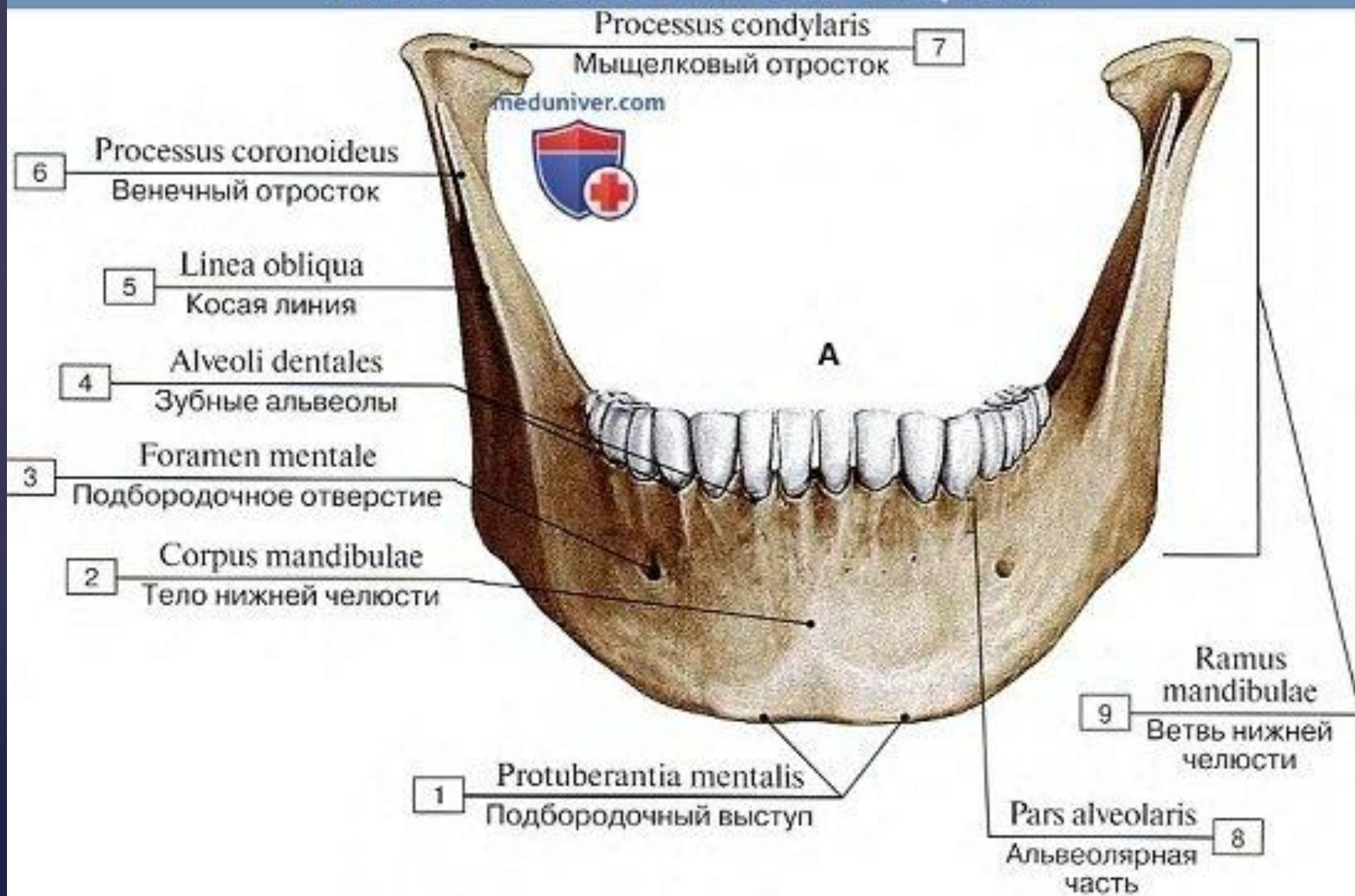

Нижняя челюсть, вид сбоку, справа

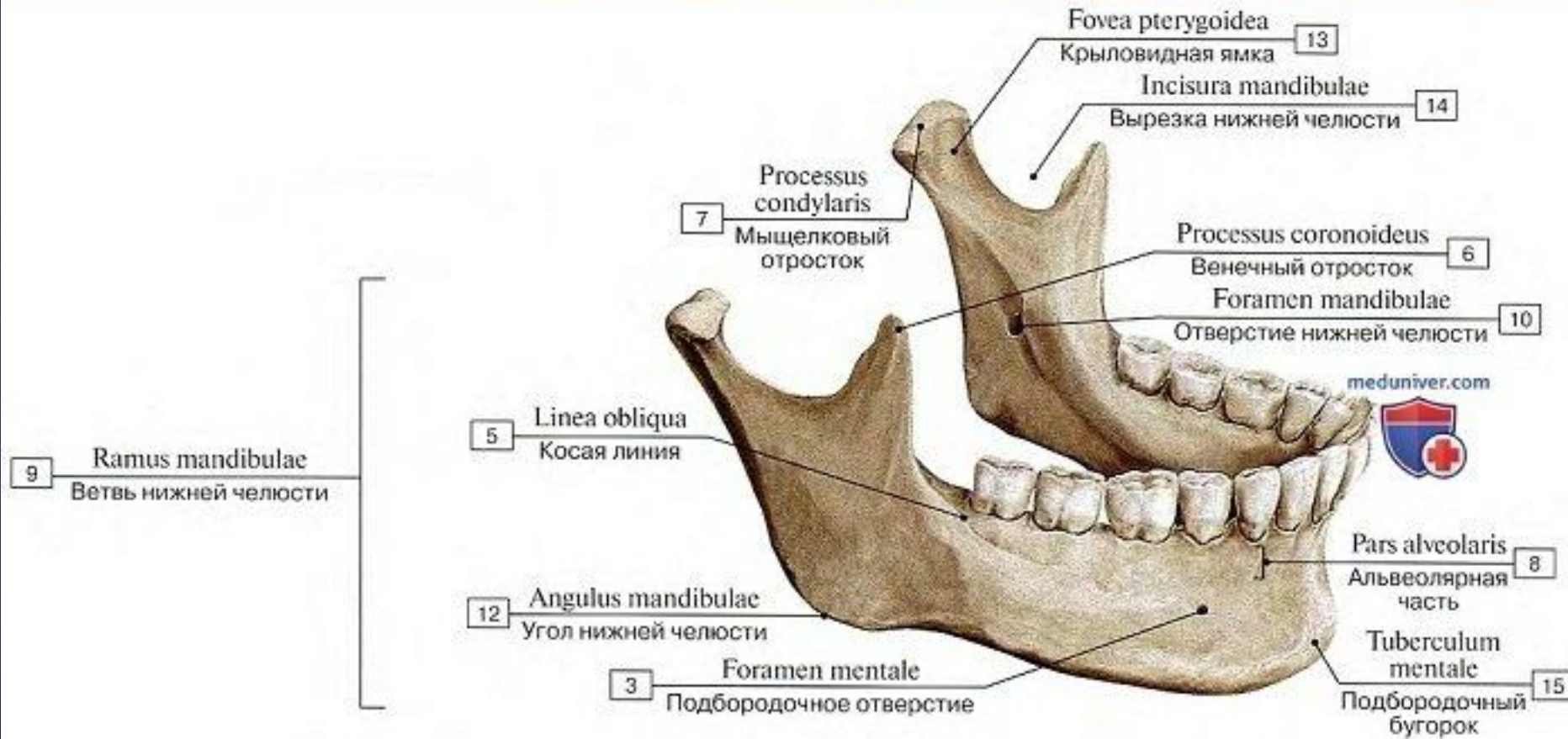

Нижняя челюсть, вид сзади



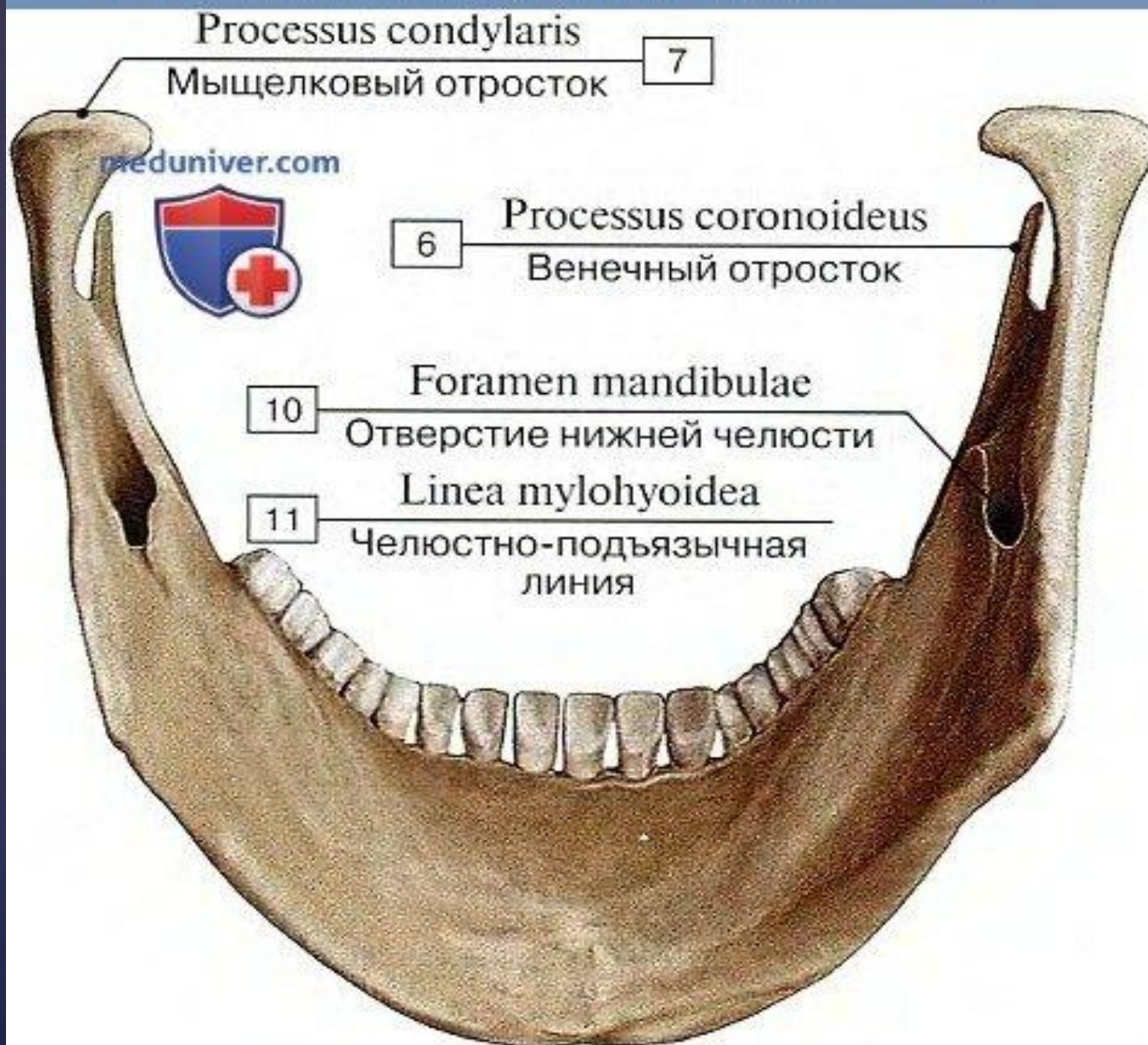

9-Os hyoideum

Подъязычная кость



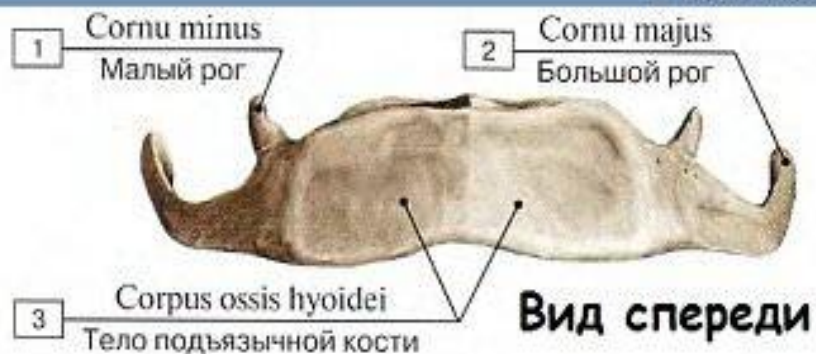

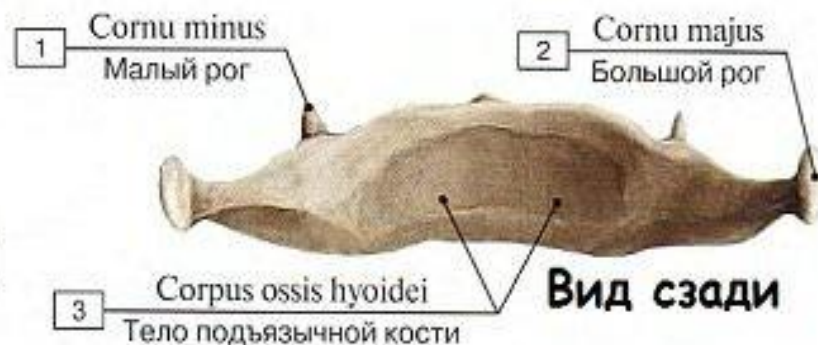

▣ Домашнее задание:
- Кости лицевого черепа.

Спасибо за внимание!

Степченкова Екатерина Сергеевна