ЧЕЛОВЕК





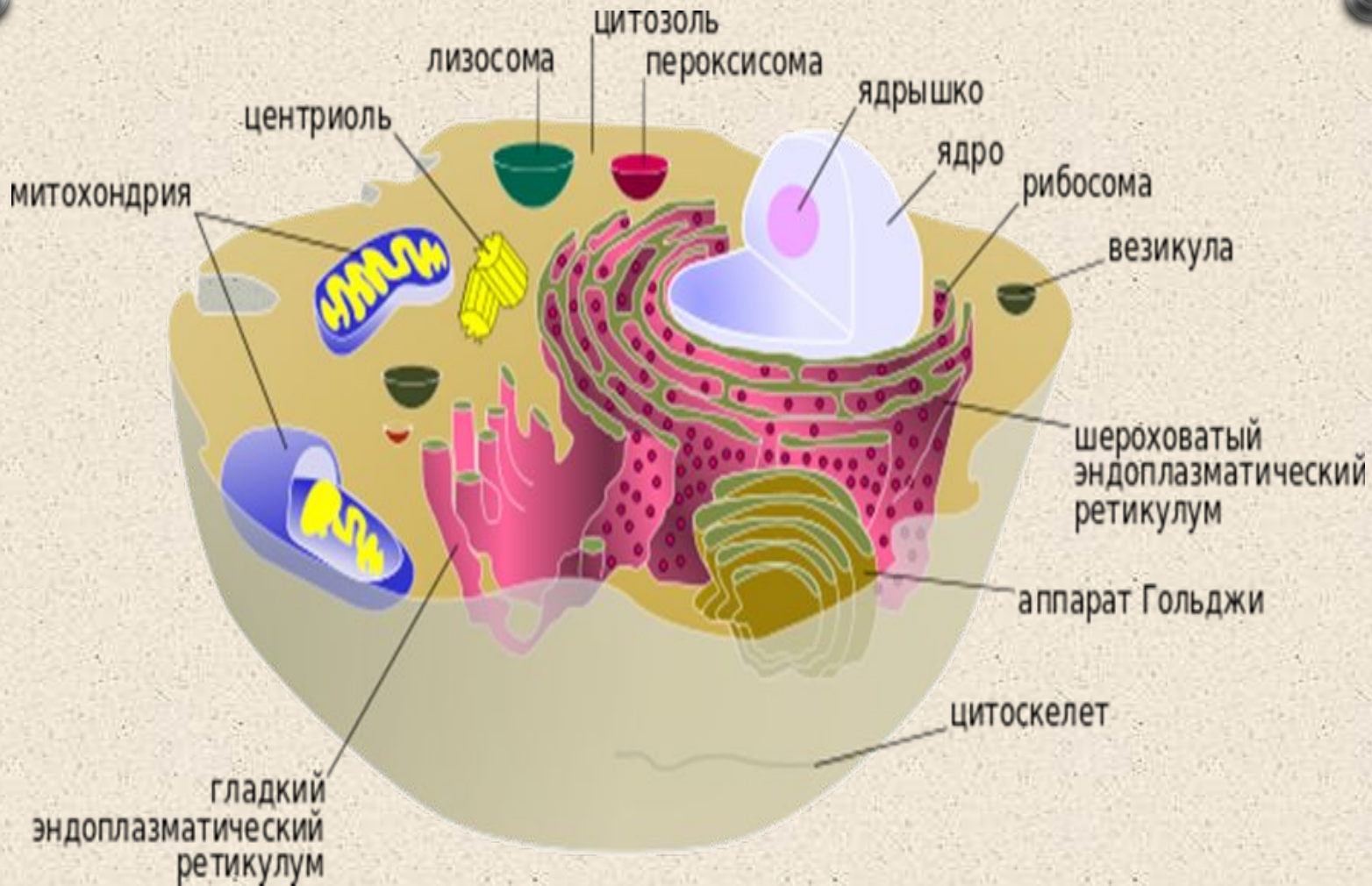

Структура живой клетки

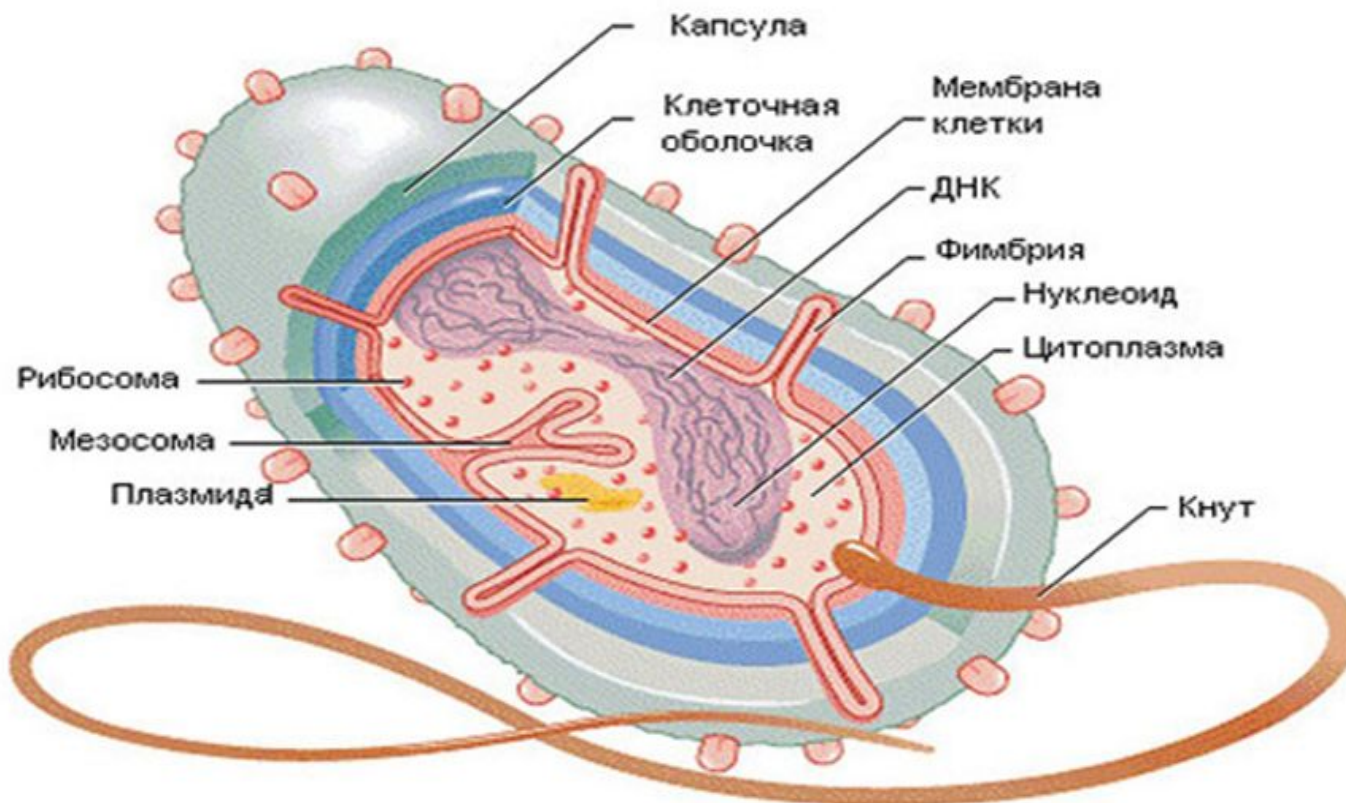

Схема- строение бактериальной клетки



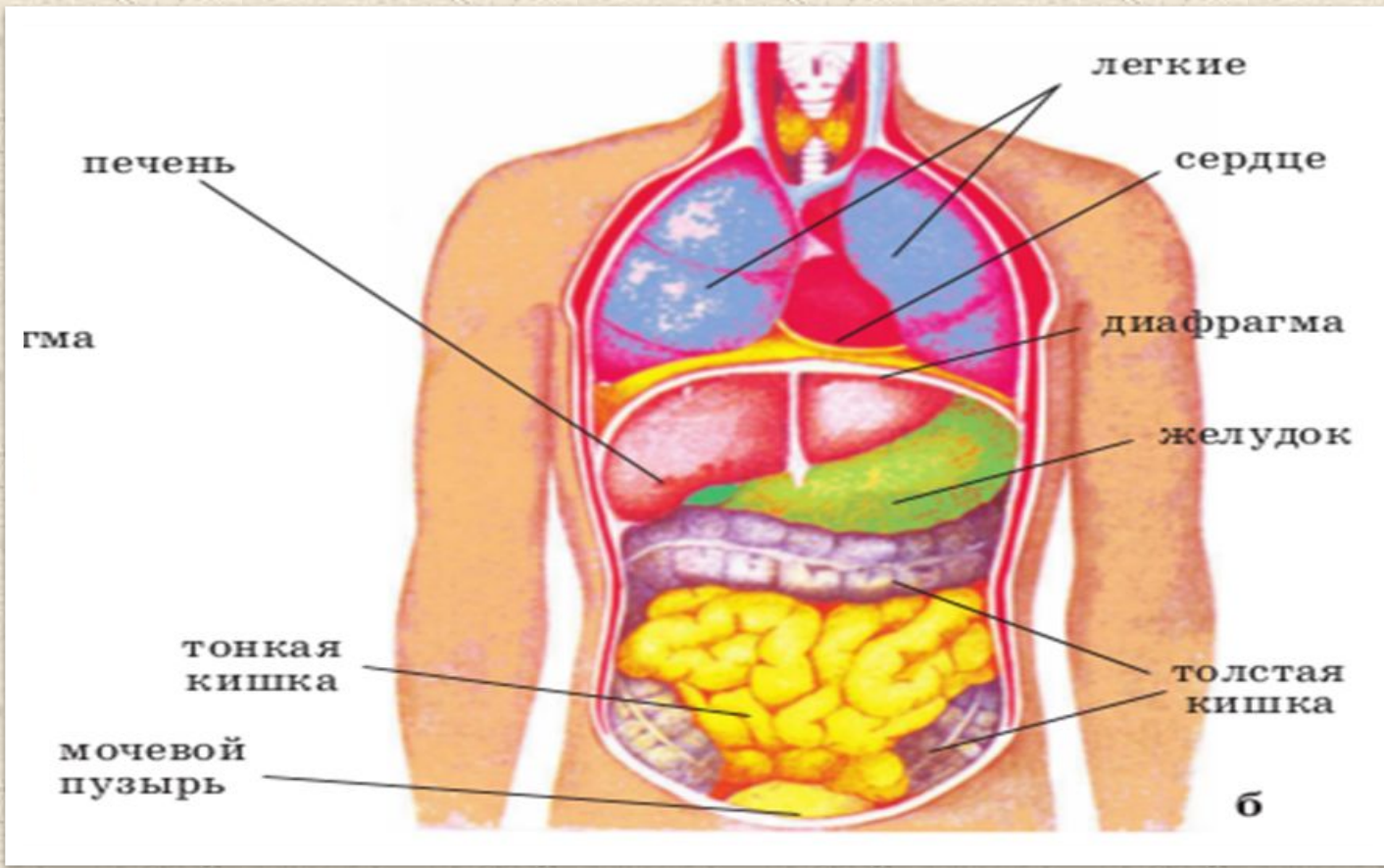

Внутренние органы человека



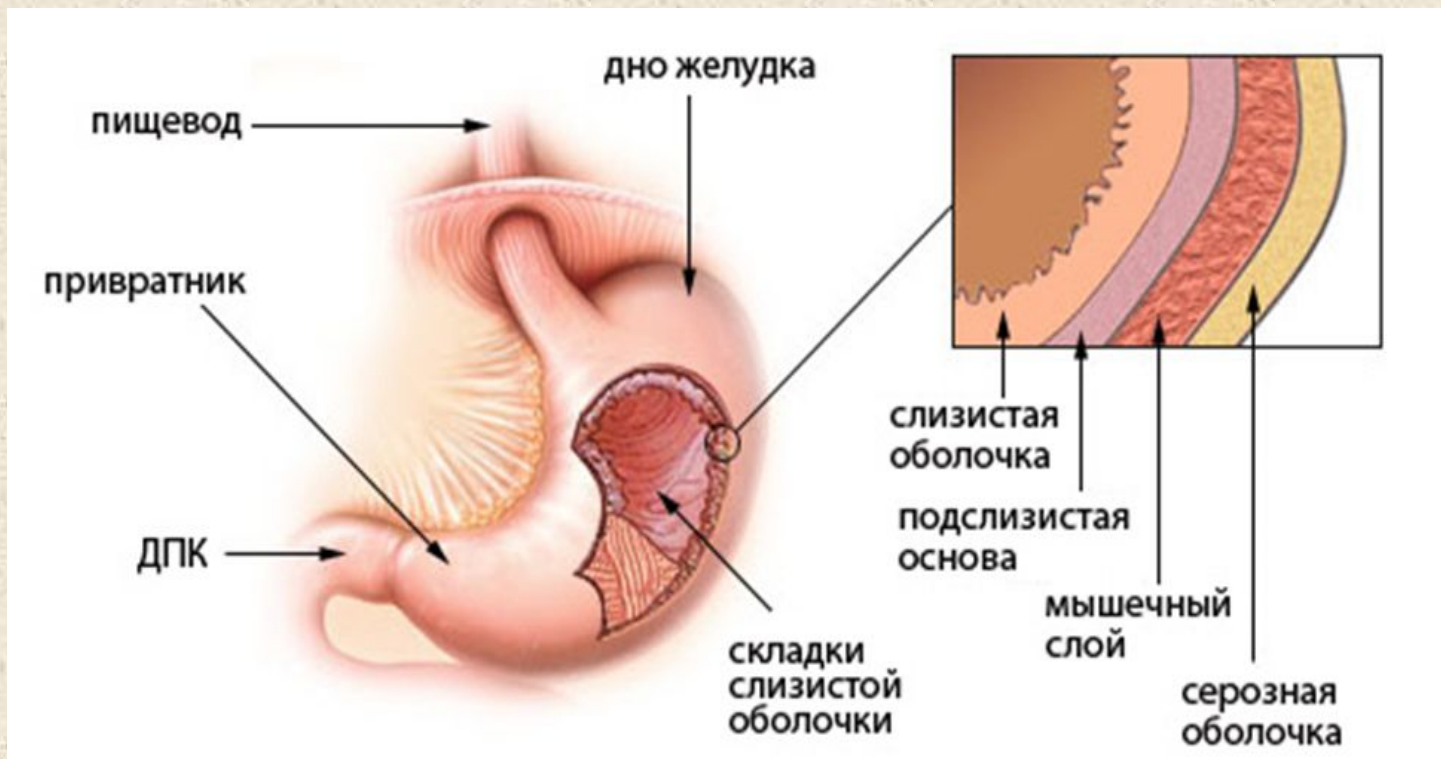

Строение желудка человека



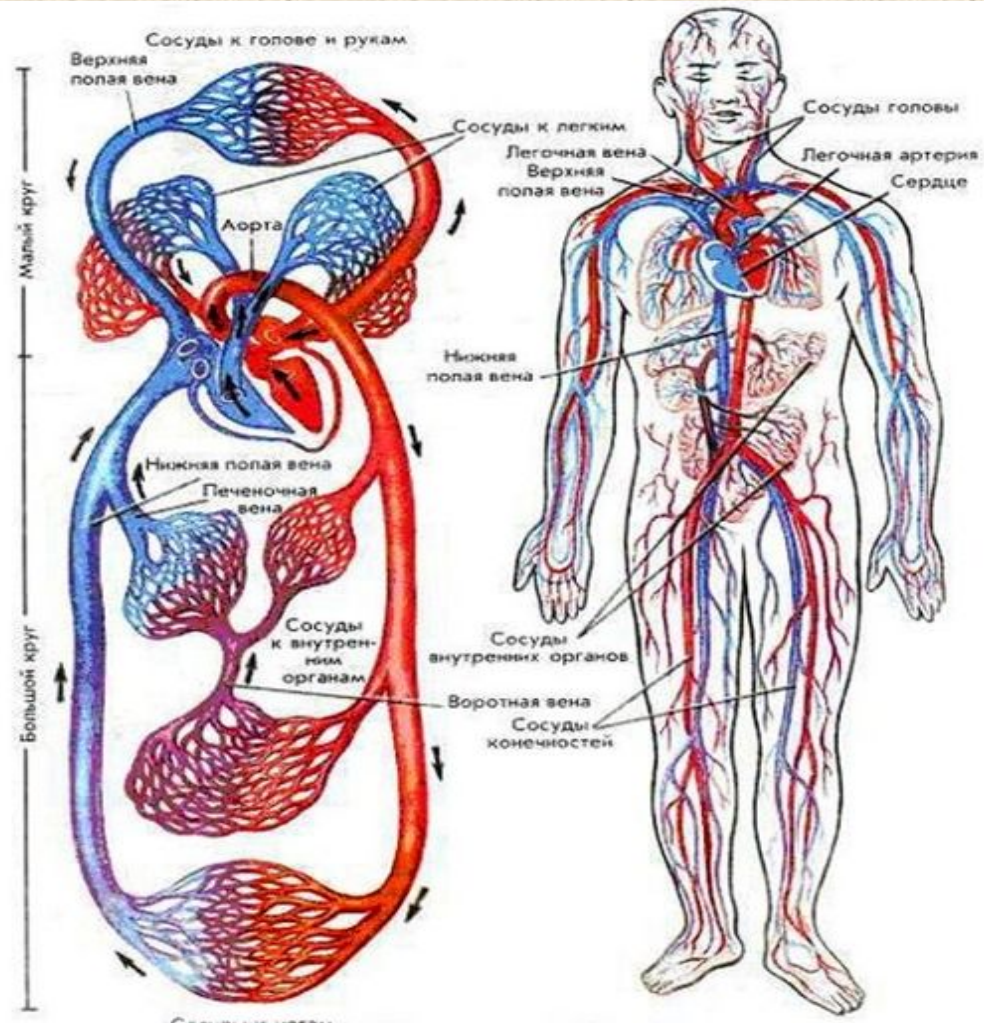

Кровеносная система человека



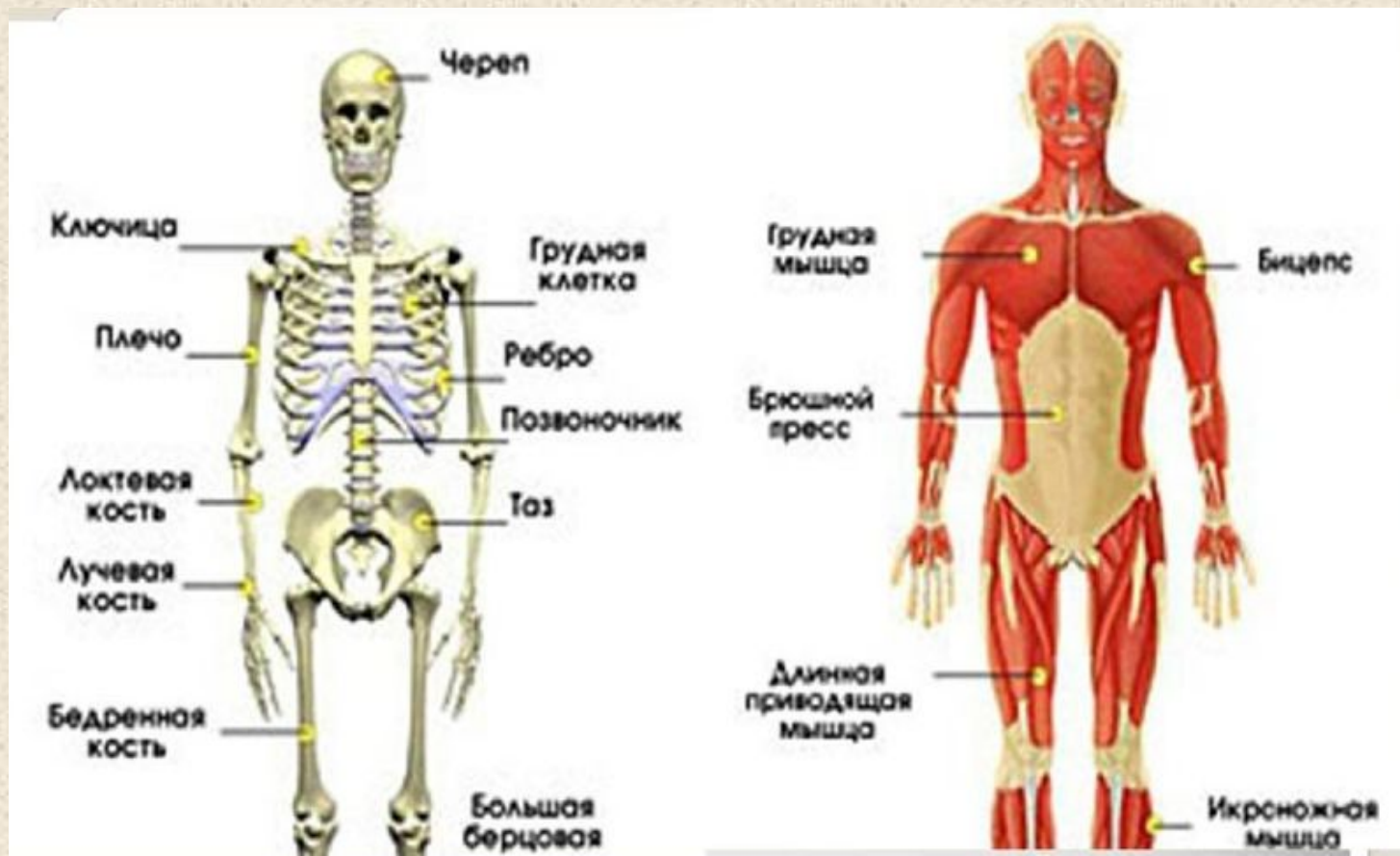

Костно-мышечная система человека



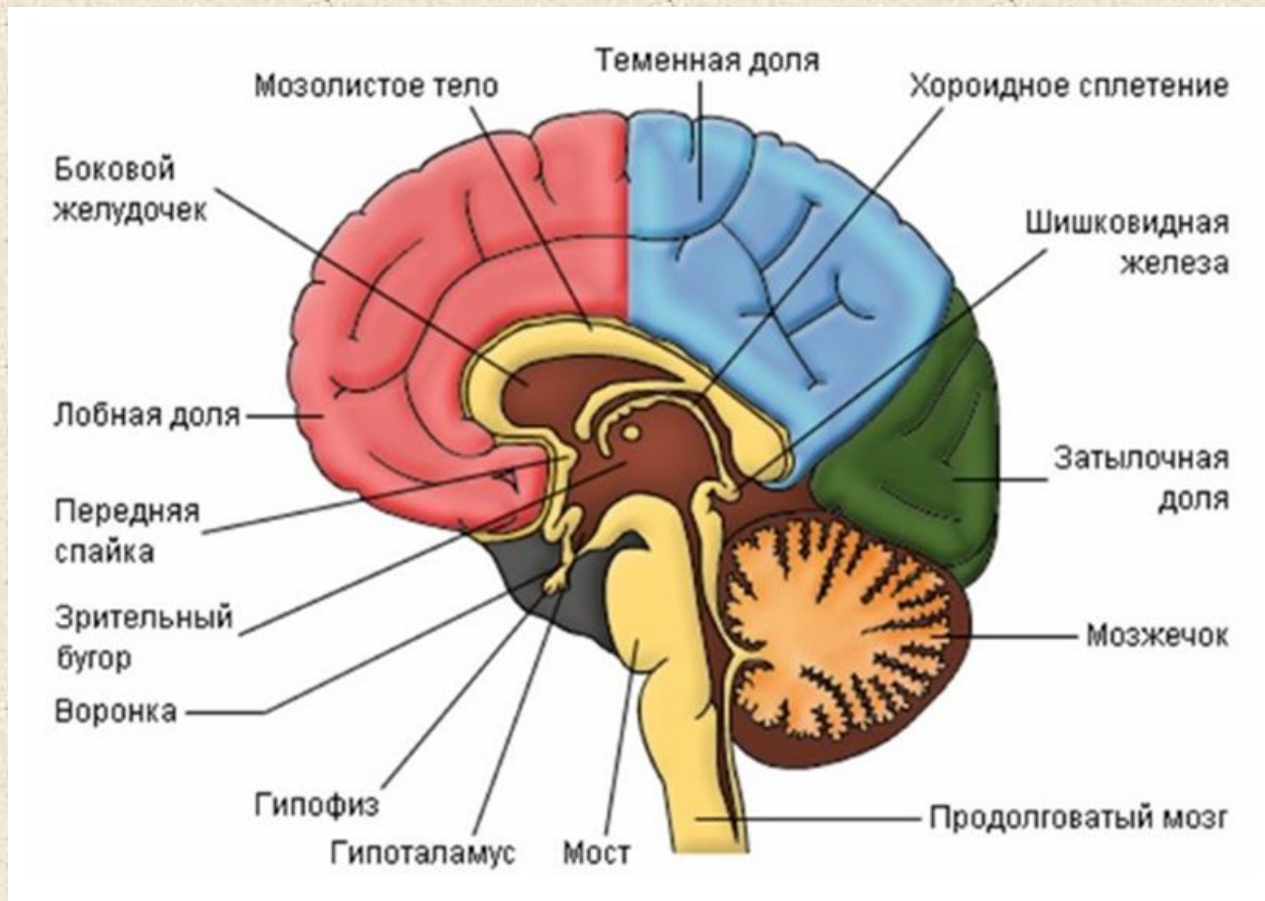

Мозг человека



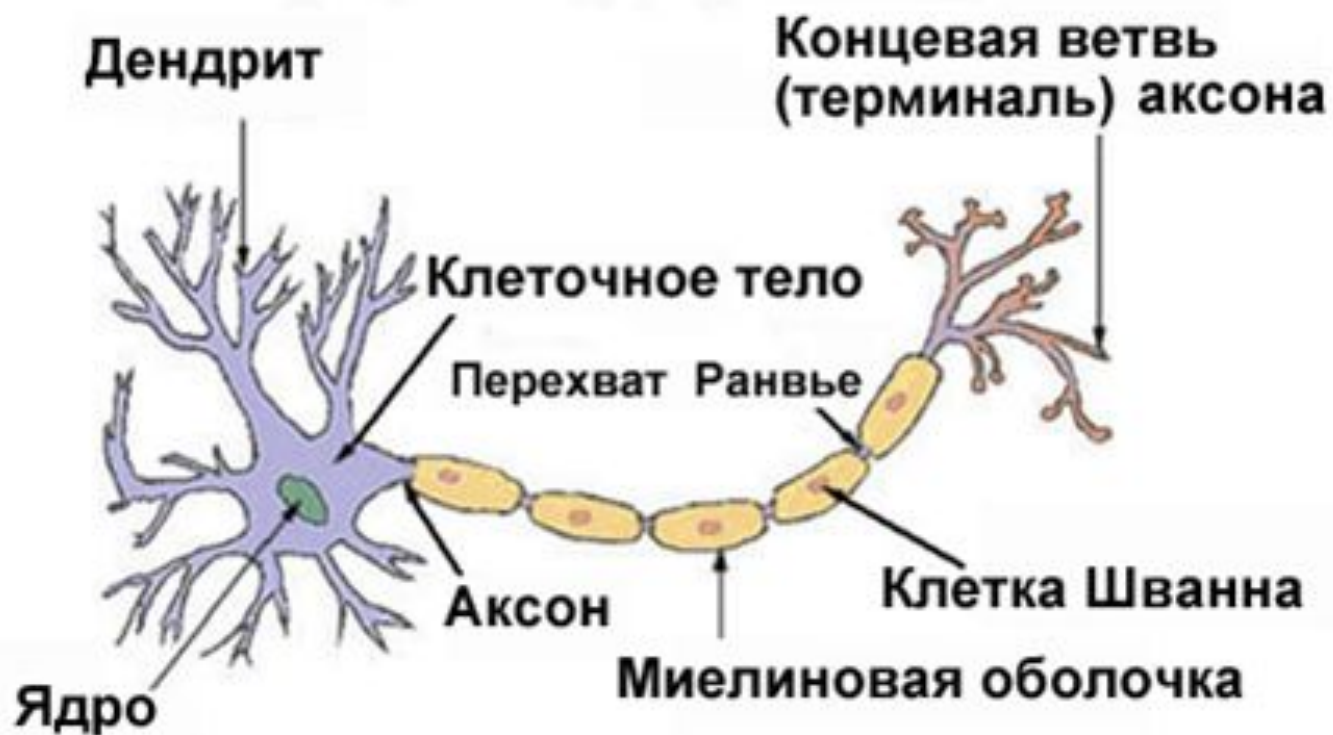

Строение нейрона. Аксон



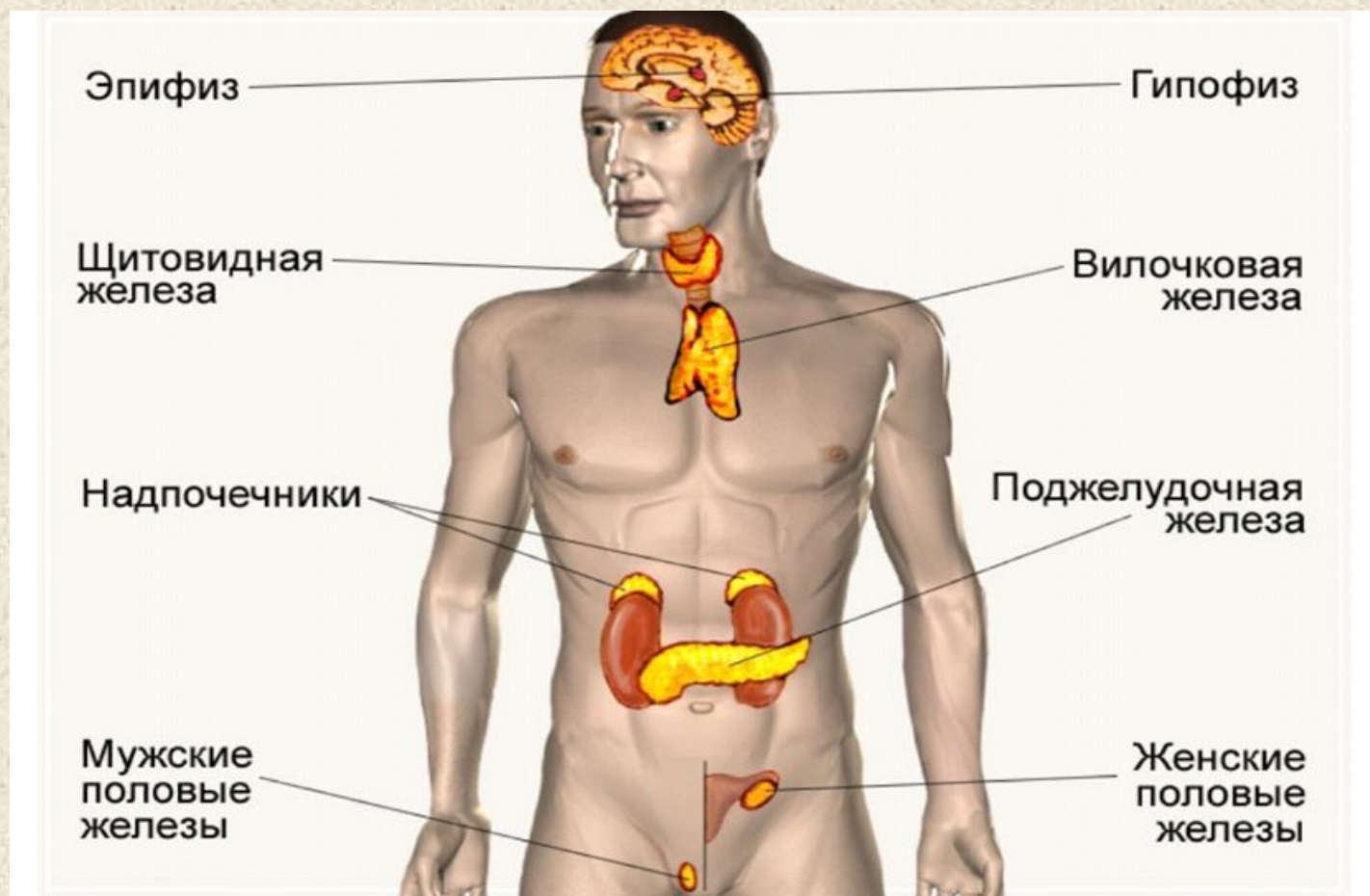

Железы внутренней секреции



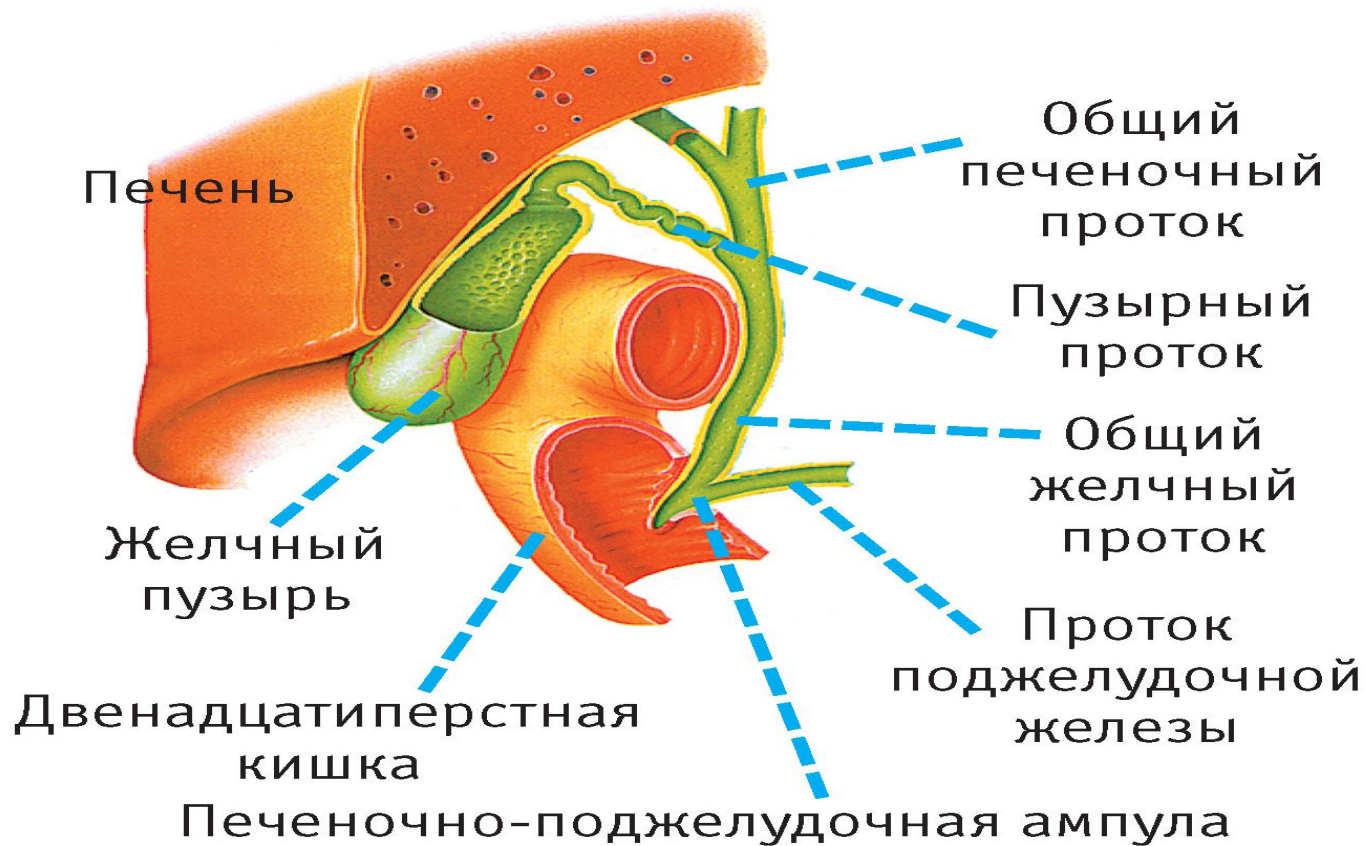

Строение печени, желчного пузыря



Вода – основа жизни



Масару Эмото – японский исследователь
ВОДЫ



1. Кристалл дистиллированной воды, не подвергнутый никакому воздействию.
2. Ключевая вода.
3. Антарктический лёд.
4. Так выглядит кристалл воды, «прослушавшей» Шестую симфонию Бетховена.



5. Кристалл, образовавшийся после прослушивания тяжелого металлического рока.
6. Кристалл после воздействия слов «Ты — дурак», очень похож на кристалл после действия тяжелого рока.
7. Слово «Ангел».
8. Слово «Дьявол».



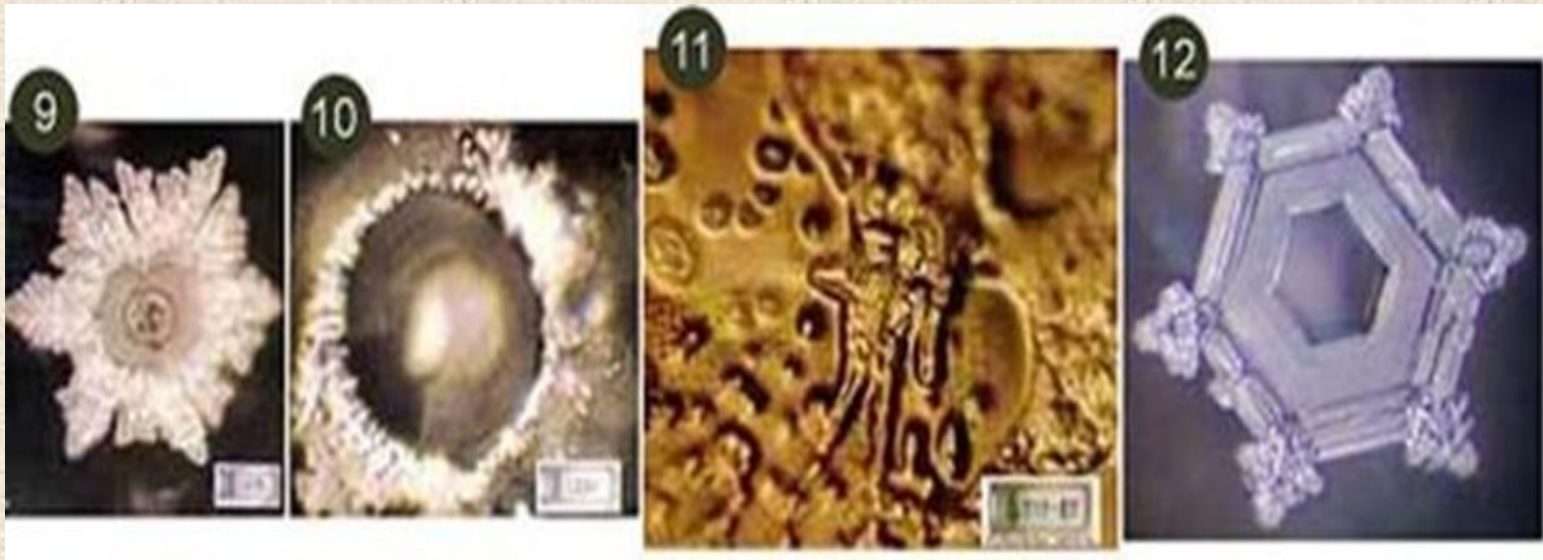

9. Вода получила просьбу «Сделать это».

10. Вода получила приказ «Сделай это».

11. Слова «Ты надоел мне. Я убью тебя».

12. Вода получала электромагнитные излучения любви и благодарности



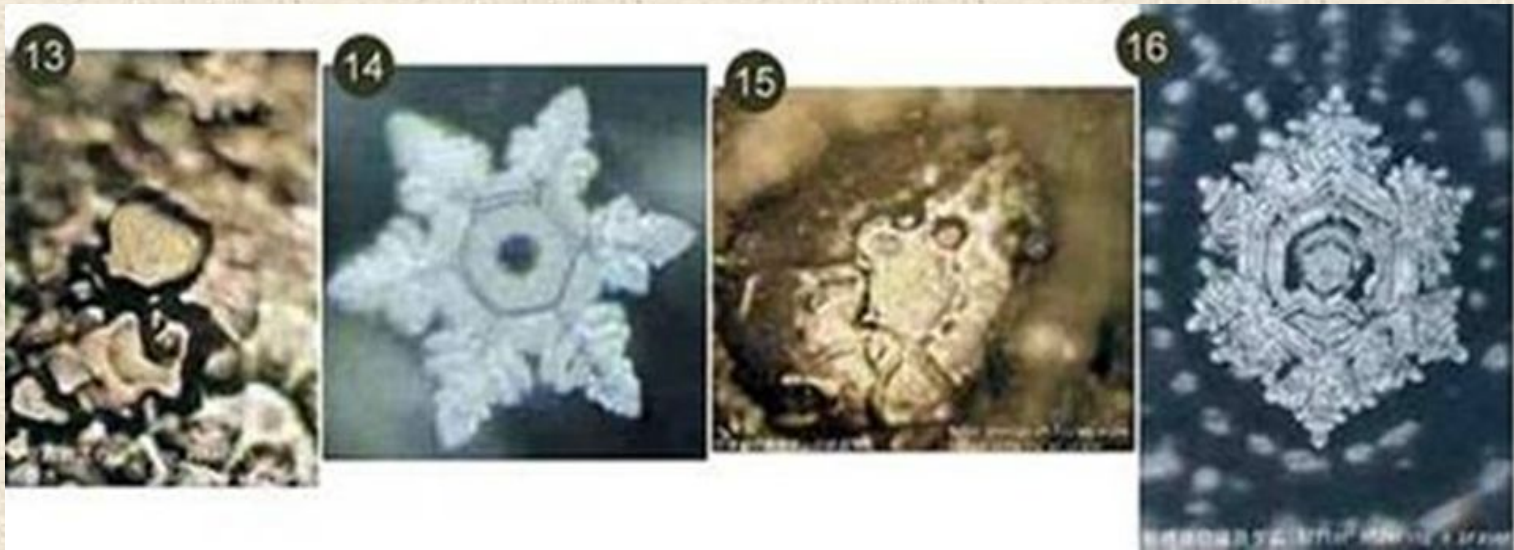

13. Образец водопроводной воды Shinagawa, Токио.
14. Тот же образец после того, как 500 инструкторов ХАДО по всей Японии одновременно послали добрые мысли ему.
15. Вода, взятая из озера Fujiwara, перед молитвой.
16. Кристалл воды после молитвы буддистского первосвященника Като.

17



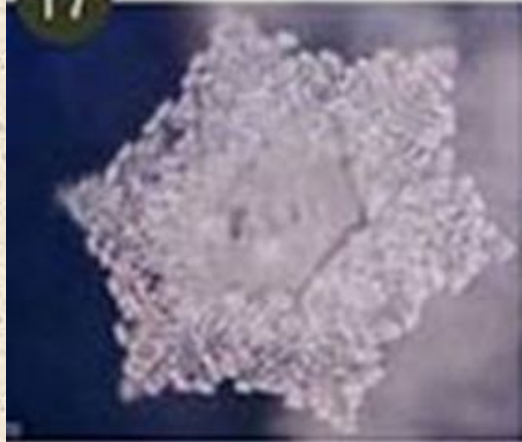

18



19



17. Слова «Любовь и благодарность», произнесенные на английском языке.

18. Слова «Любовь и благодарность», произнесенные на японском языке.

19. Слова «Любовь и благодарность», произнесенные на немецком языке.



Валентин Феликсович Войно -
Ясенецкий (Святой Лука)

«Врачи лечат болезни,
а здоровье нужно
добывать самому».

Николай Амосов

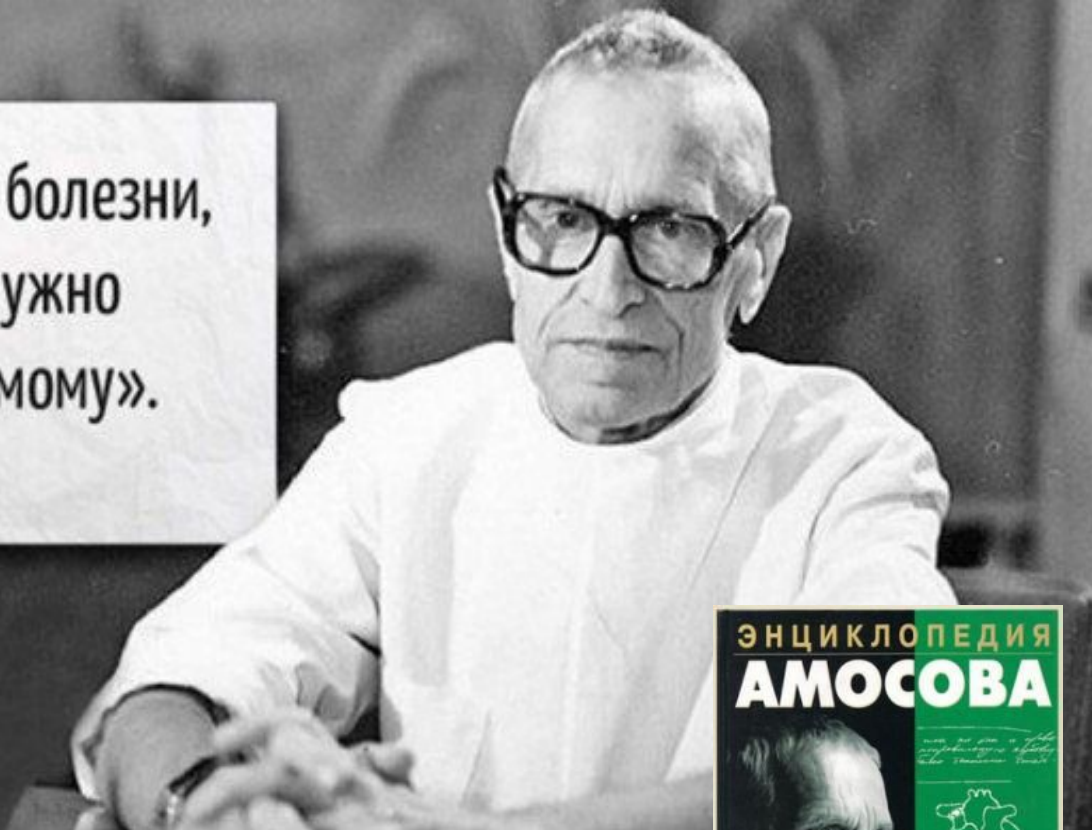

Николай Михайлович Амосов





Константин Эдуардович Циолковский – основоположник
науки КОСМОНАВТИКИ



Владимир Михайлович Бехтерев – всемирноизвестный
невропатолог, психиатр, психолог.

Н.П. БЕХТЕРЕВА



МАГИЯ МОЗГА



*Наше сознание устроено таким образом, что
в памяти остается все хорошее. Только так
и можно выжить...*

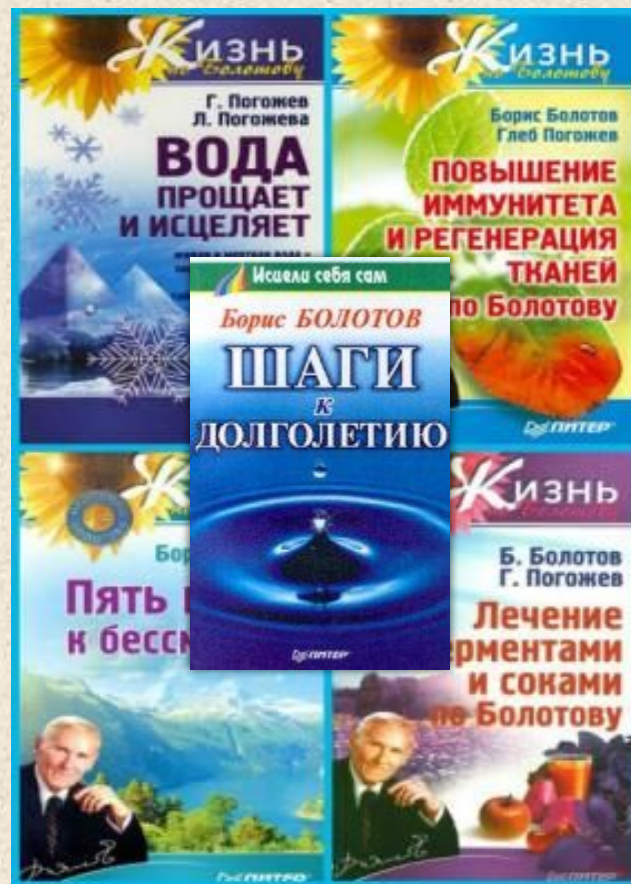

Борис Васильевич Болотов - величайший ученый современности, химик, физик, биолог, человек широкого кругозора, автор более 600 изобретений.



Семён Давидович и Валентина Хрисанфовна
Кирлиан





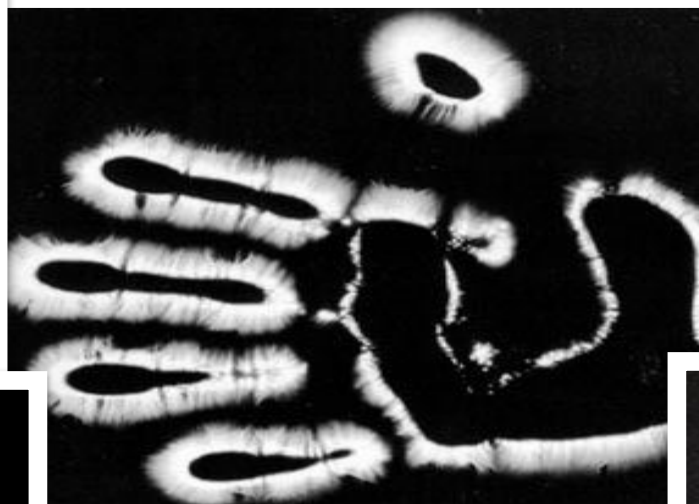

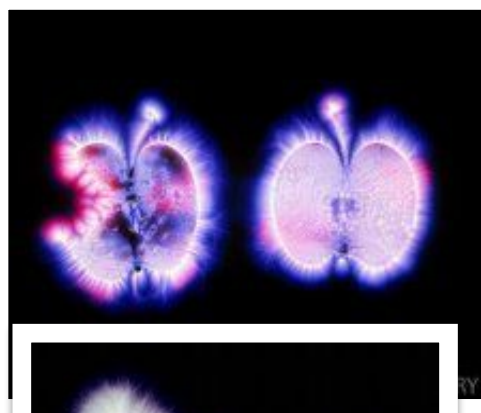

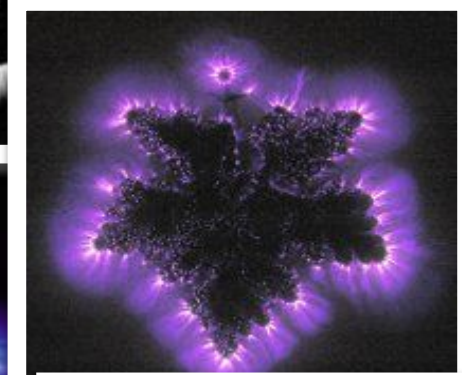

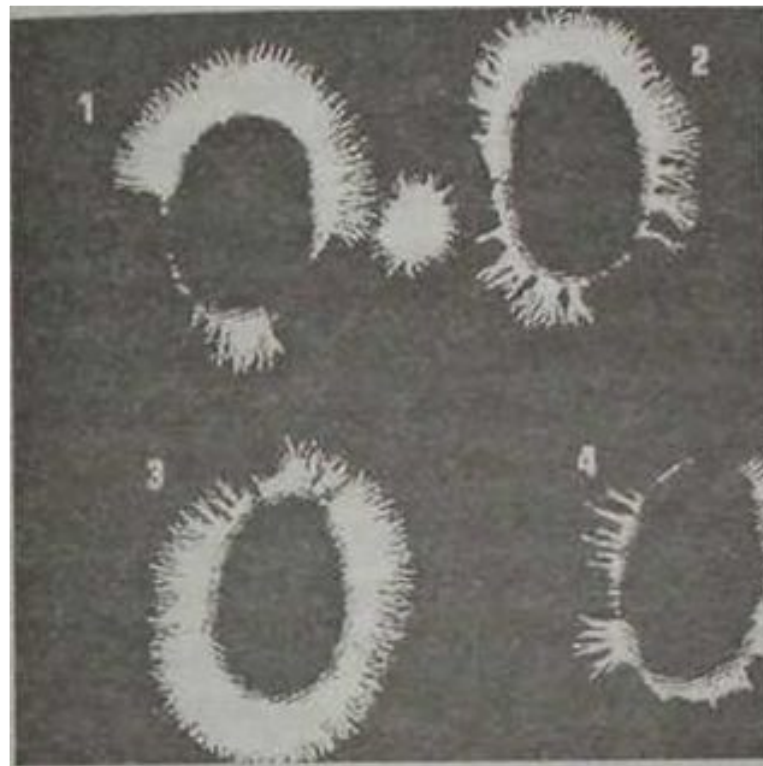

Свечение одного и того же пальца молодого человека
1 - исходное состояние; 2 - в другой руке - салфетка,
пропитанная маслом с мирро; 3 - после прочтения молитвы; 4 -
после произнесения ругательства



Свечение пальцев

1 - исходное состояние пальца
мужчины 46 лет;

2 - после прочтения
МОЛИТВЫ;

3 - после оскорбления жены;

4 - свечение пальца жены
после оскорбления (лярвы)



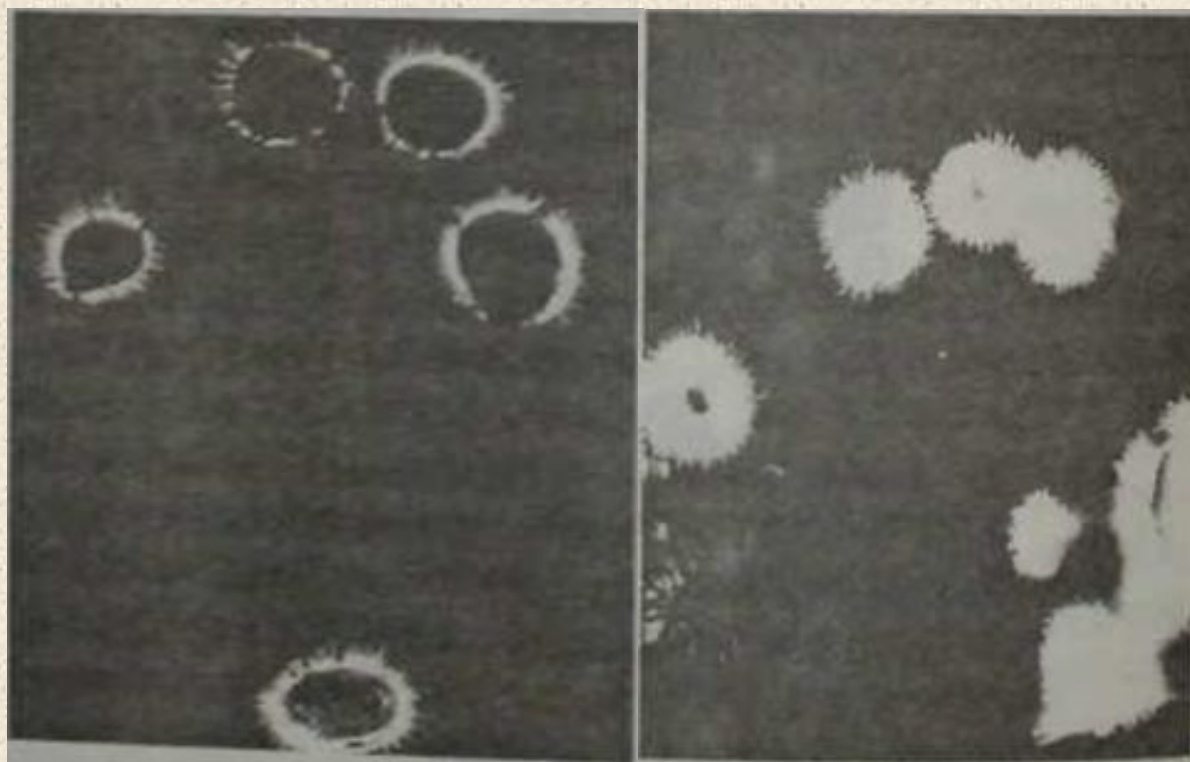

Свечение пальцев девочки двух с половиной лет
а - после испуга; б - после лечения



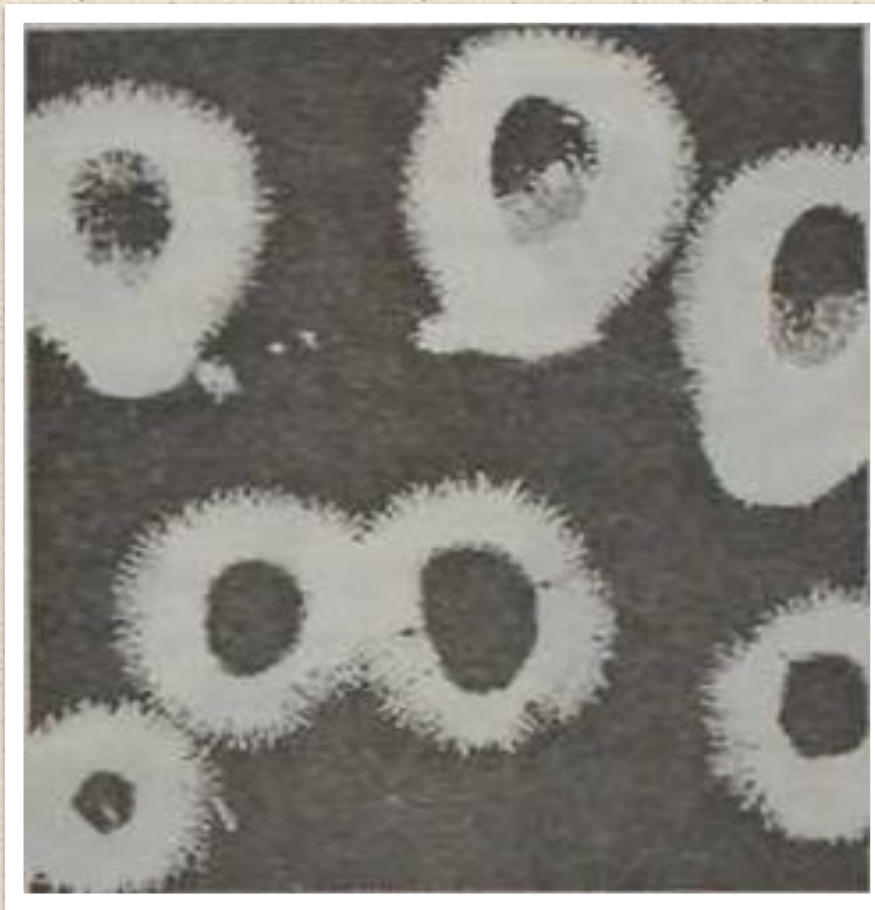

Свечение пальцев девушки 23 лет



А



Б

Свечение пальцев мужчины 32 лет

а - исходное свечение (1), после однократного прочтения молитвы (2);

б - после семикратного прочтения иудейской (1), христианской (2), индуистской (3), буддийской (4) молитв

ДИАГНОСТИЧЕСКАЯ ТАБЛИЦА

БЭО ГРВ

пальцы правой руки

БОЛЬШОЙ

зона головы
 глаза глаза
 нос, ухо нос, ухо
 челюсть челюсть
 горло, гланды, трахея
 щитовидная железа



УКАЗАТЕЛЬНЫЙ

поперечно-оболочная кишка
 нисходящая кишка шейный отдел
 сигмовидная кишка грудной отд.
 прямая кишка поясничный отд.
 крестец



СРЕДНИЙ

зона головы
 циркуляция крови грудной отд.
 сердце лимфа
 почки зона живота
 печень



БЕЗЫМЯННЫЙ

гипоталамус эпифиз гипофиз
 нервная система эндокринная система
 поджелудочная железа
 надпочечник
 моче-половая система



МИЗИНЕЦ

коронарные сосуды
 сердце
 почка
 подвздошная кишка
 респираторная система,
 грудные железы



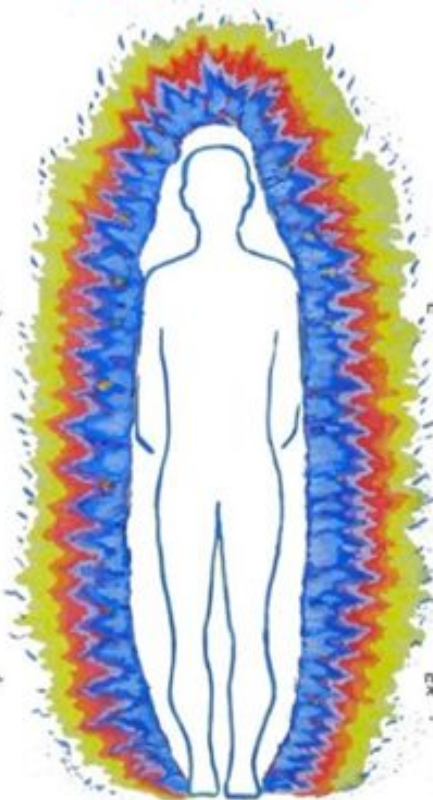

пальцы левой руки

БОЛЬШОЙ

зона головы
 глаза глаза
 нос, ухо нос, ухо
 челюсть челюсть
 горло, гланды, трахея
 щитовидная железа



УКАЗАТЕЛЬНЫЙ

поперечно-оболочная кишка
 шейный отдел
 грудной отд. восходящая кишка
 поясничный отд. аппендикс
 крестец слепая кишка
 копчик



СРЕДНИЙ

зона головы
 грудной отд. циркуляция крови
 лимфа сердце
 зона живота
 печень почки



БЕЗЫМЯННЫЙ

гипофиз эпифиз гипоталамус
 эндокринная система
 поджелудочная железа нервная система
 надпочечник
 моче-половая система



МИЗИНЕЦ

коронарные сосуды
 двенадцатиперстная кишка сердце
 тощая кишка
 почка
 респираторная система,
 грудные железы



