# **КОНКУРС «ХОД ОПЕРАЦИИ»**

**ОПЕРАЦИЯ №4: ТОРАКОСКОПИЧЕСКАЯ  
ОДНОМОМЕНТНАЯ КОРРЕКЦИЯ АТРЕЗИИ  
ПИЩЕВОДА С ТПС**

# ФОТО 1: СОЗДАНИЕ СВОБОДНОЙ ПЛЕВРАЛЬНОЙ ПОЛОСТИ



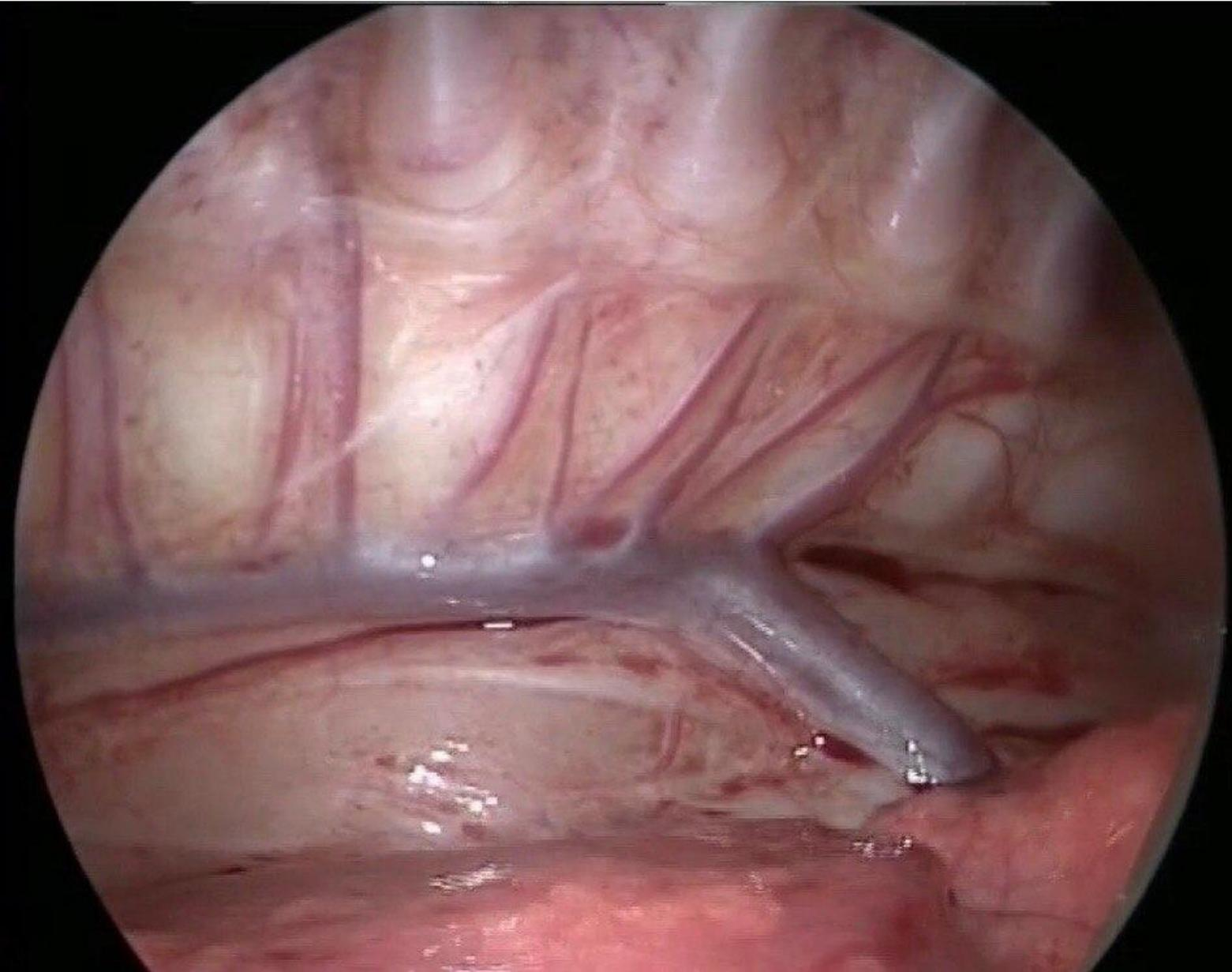

**ФОТО 2: ВЫДЕЛЕНИЕ ТПС И МОБИЛИЗАЦИЯ НЕПАРНОЙ ВЕНЫ**



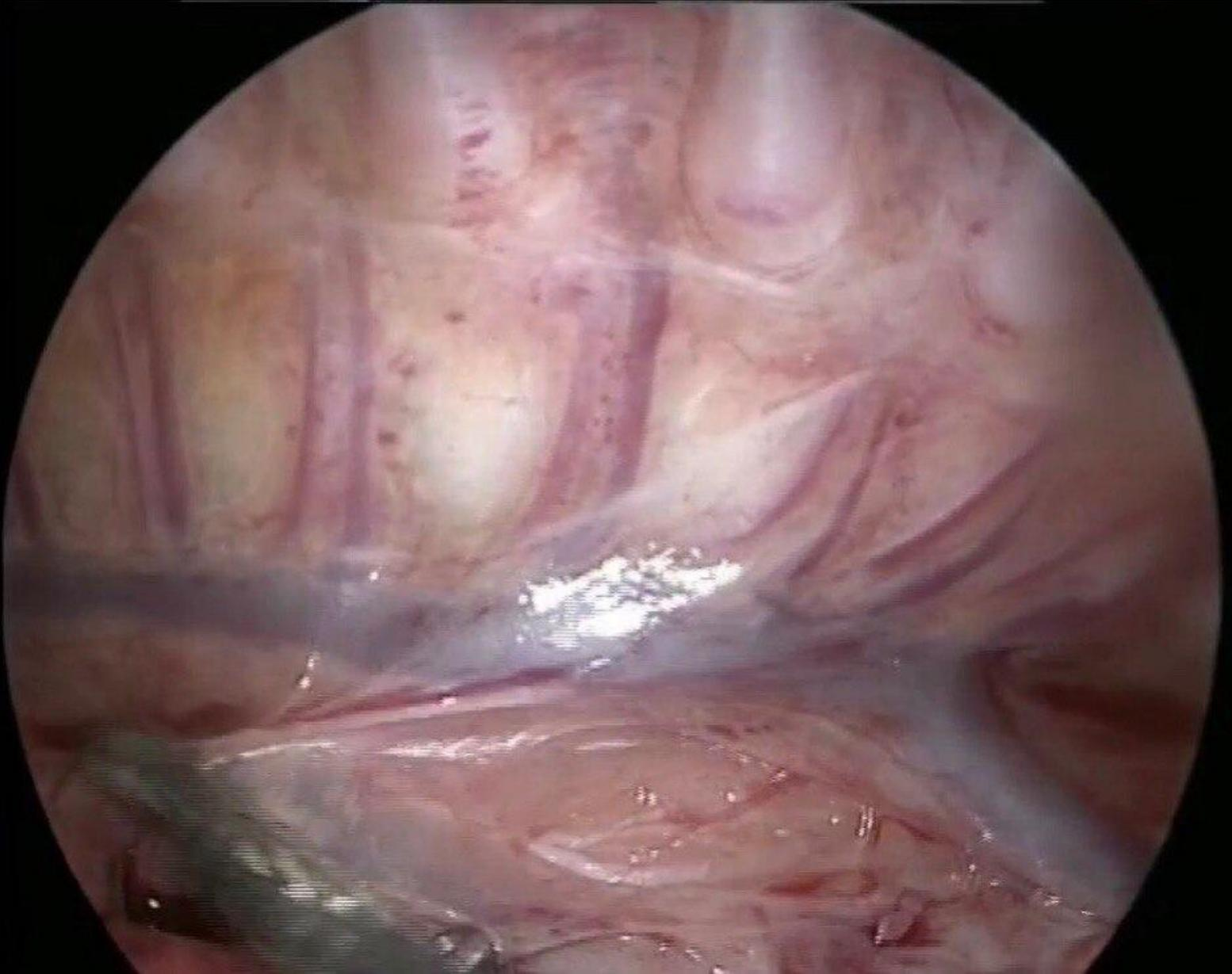

**ФОТО 3: ВЫДЕЛЕН ДИСТАЛЬНЫЙ ТПС**



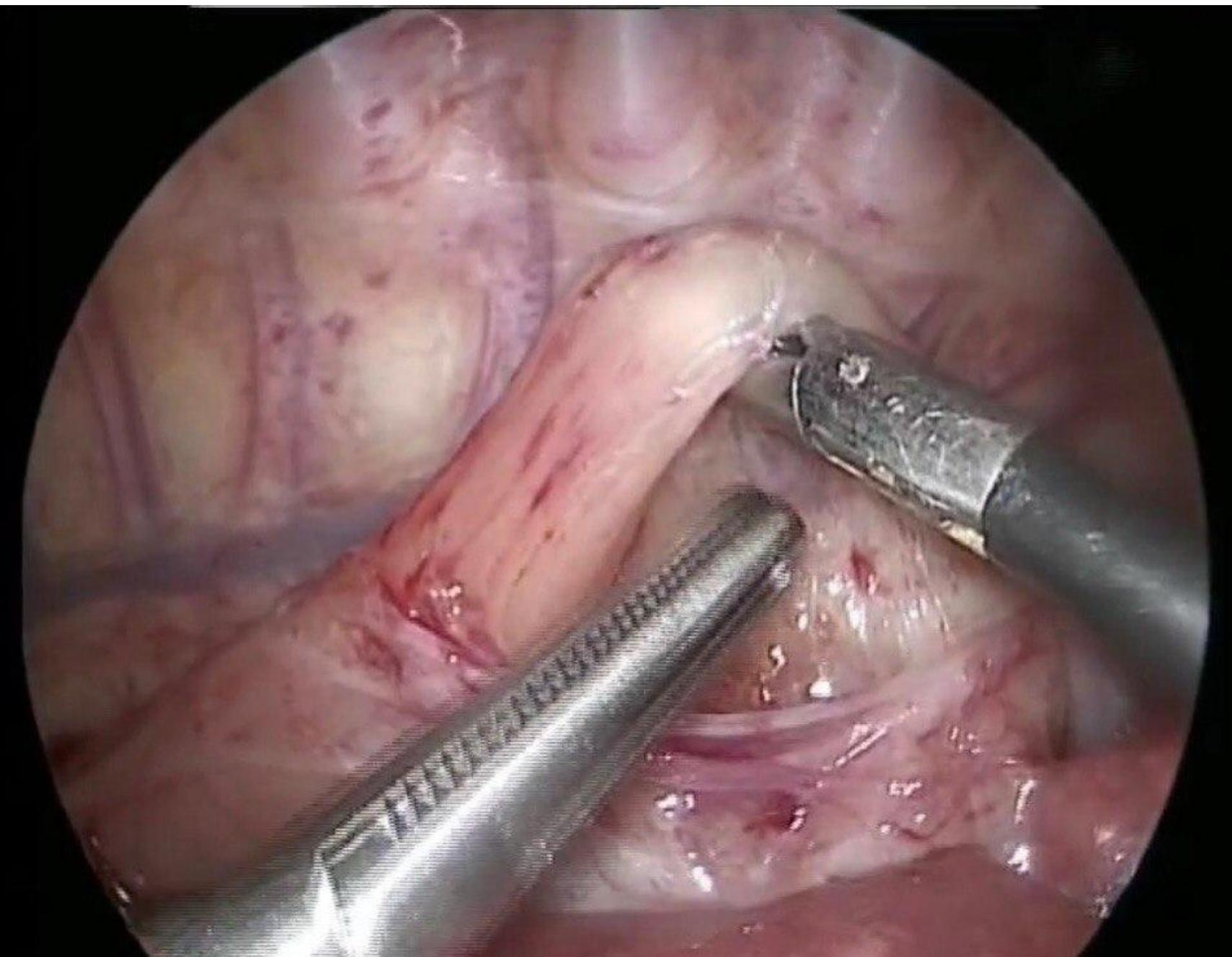

# ФОТО 4: ВЫДЕЛЕНИЕ ПРОКСИМАЛЬНОГО СЕГМЕНТА ПИЩЕВОДА (А)

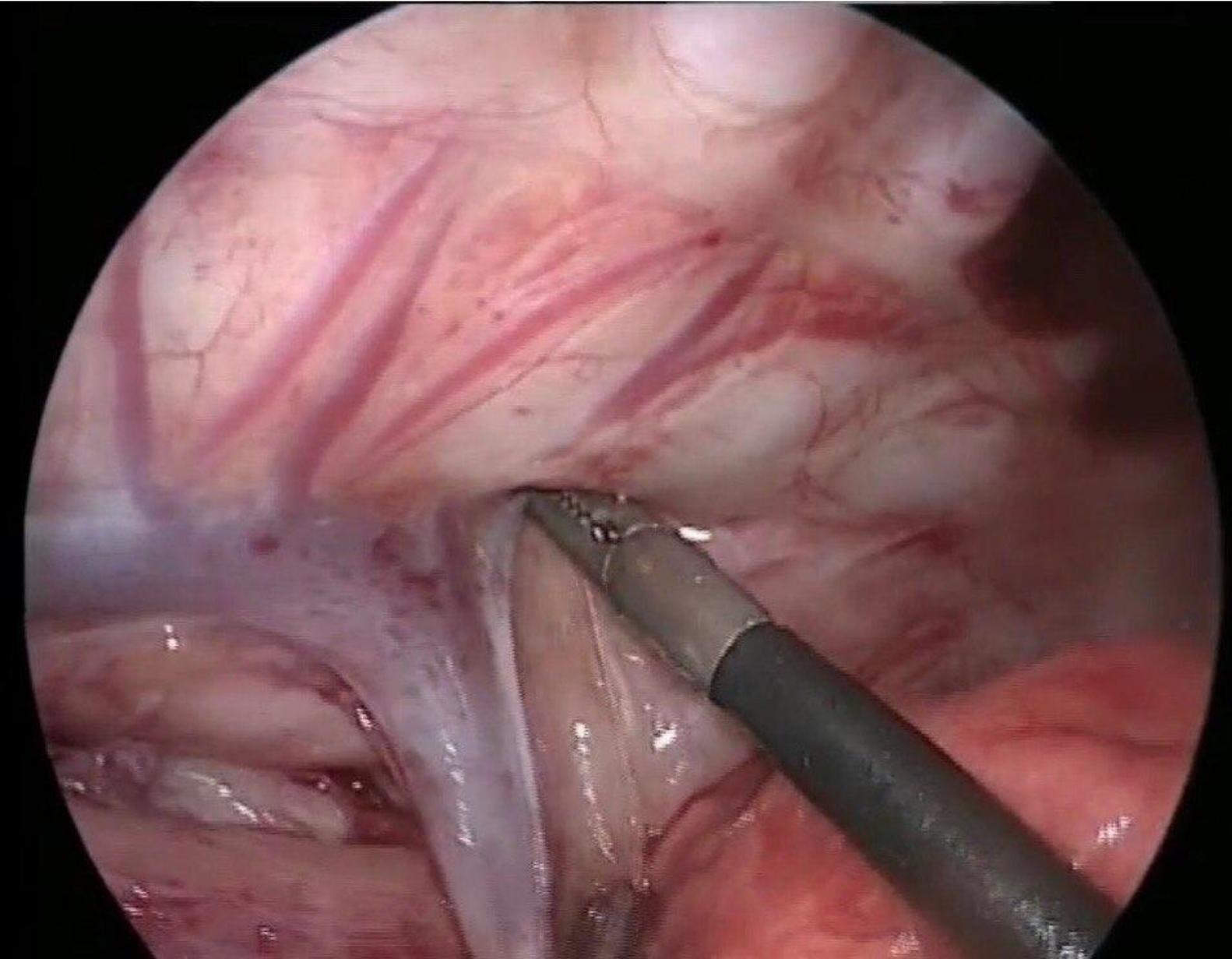

# ФОТО 5: ВЫДЕЛЕНИЕ ПРОКСИМАЛЬНОГО СЕГМЕНТА ПИЩЕВОДА (Б)

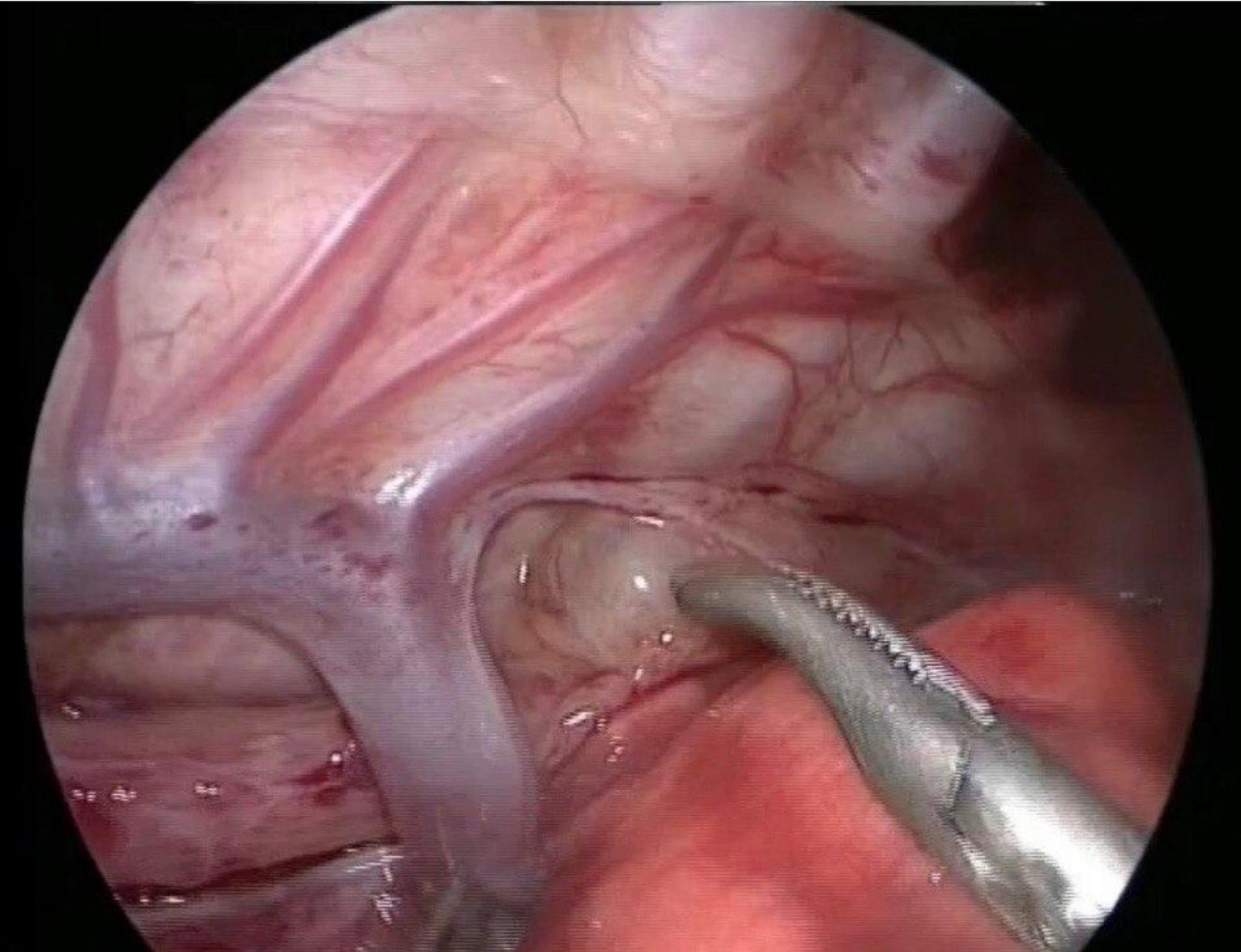

\*Анестезиологом введен зонд Ch 14

**ФОТО 6: ТПС ПРОШИВАЕТСЯ И ПЕРЕВЯЗЫВАЕТСЯ**



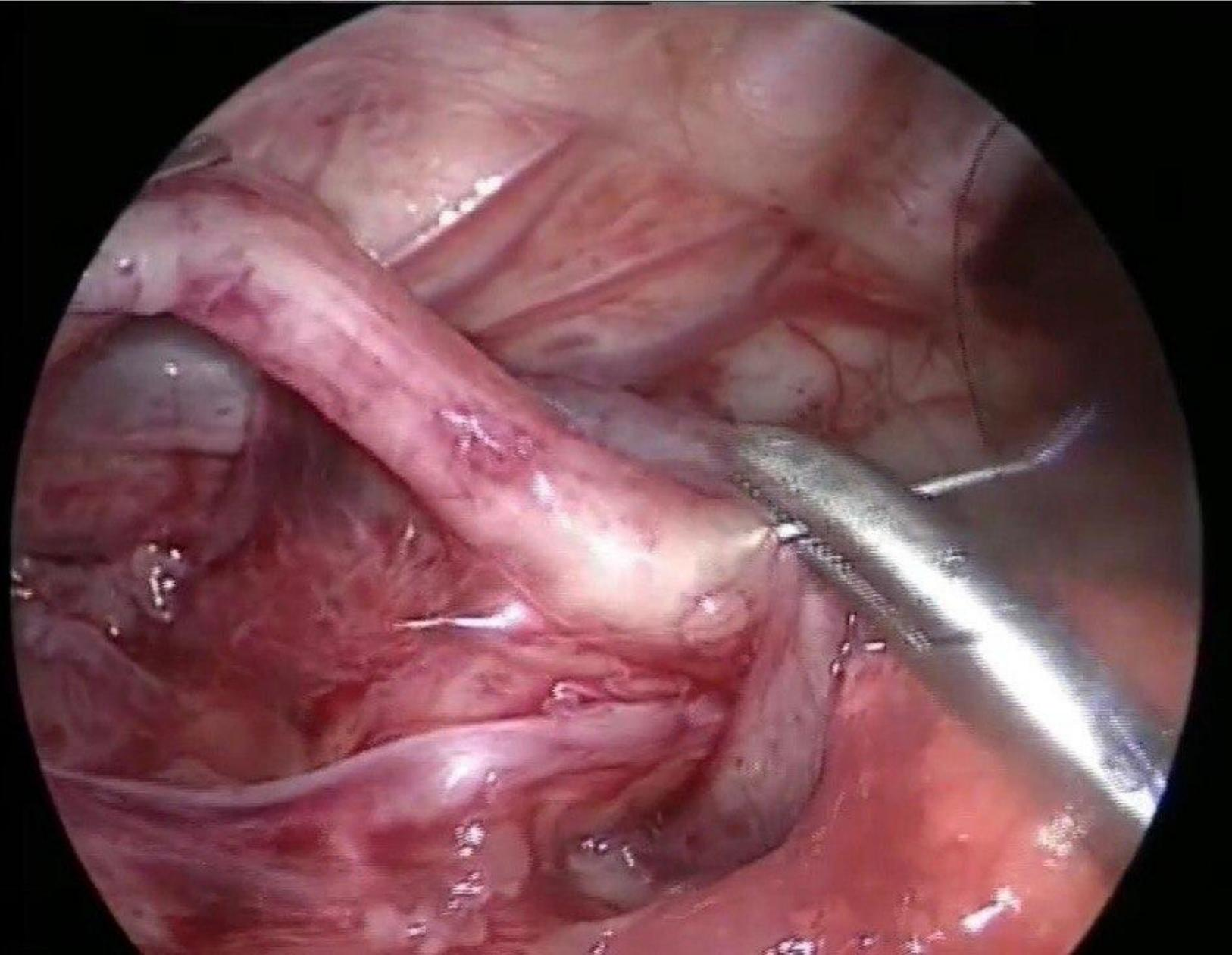

**ФОТО 7: ТПС ПЕРЕСЕКАЕТСЯ (А)**



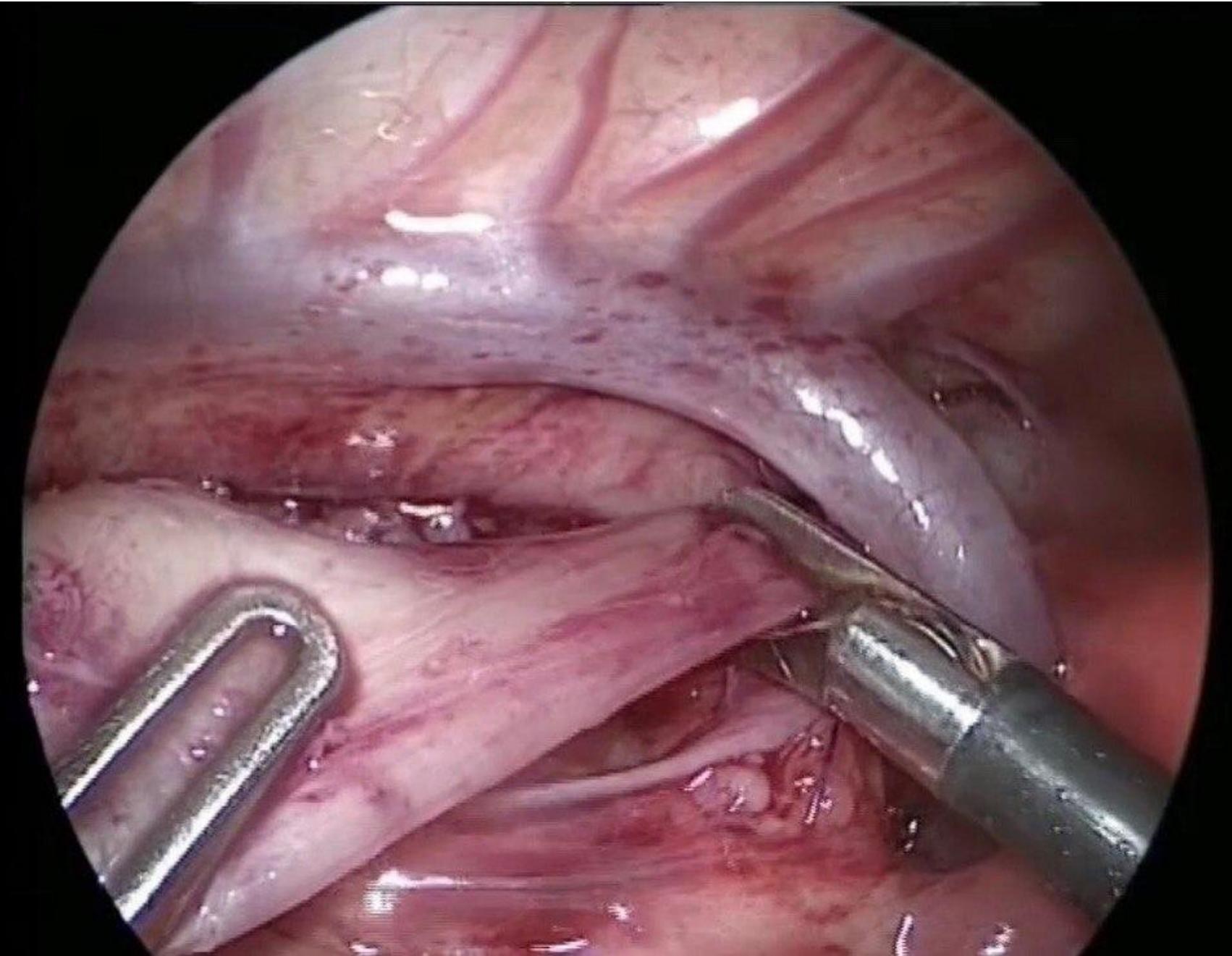

**ФОТО 8: ТПС ПЕРЕСЕКАЕТСЯ (Б)**



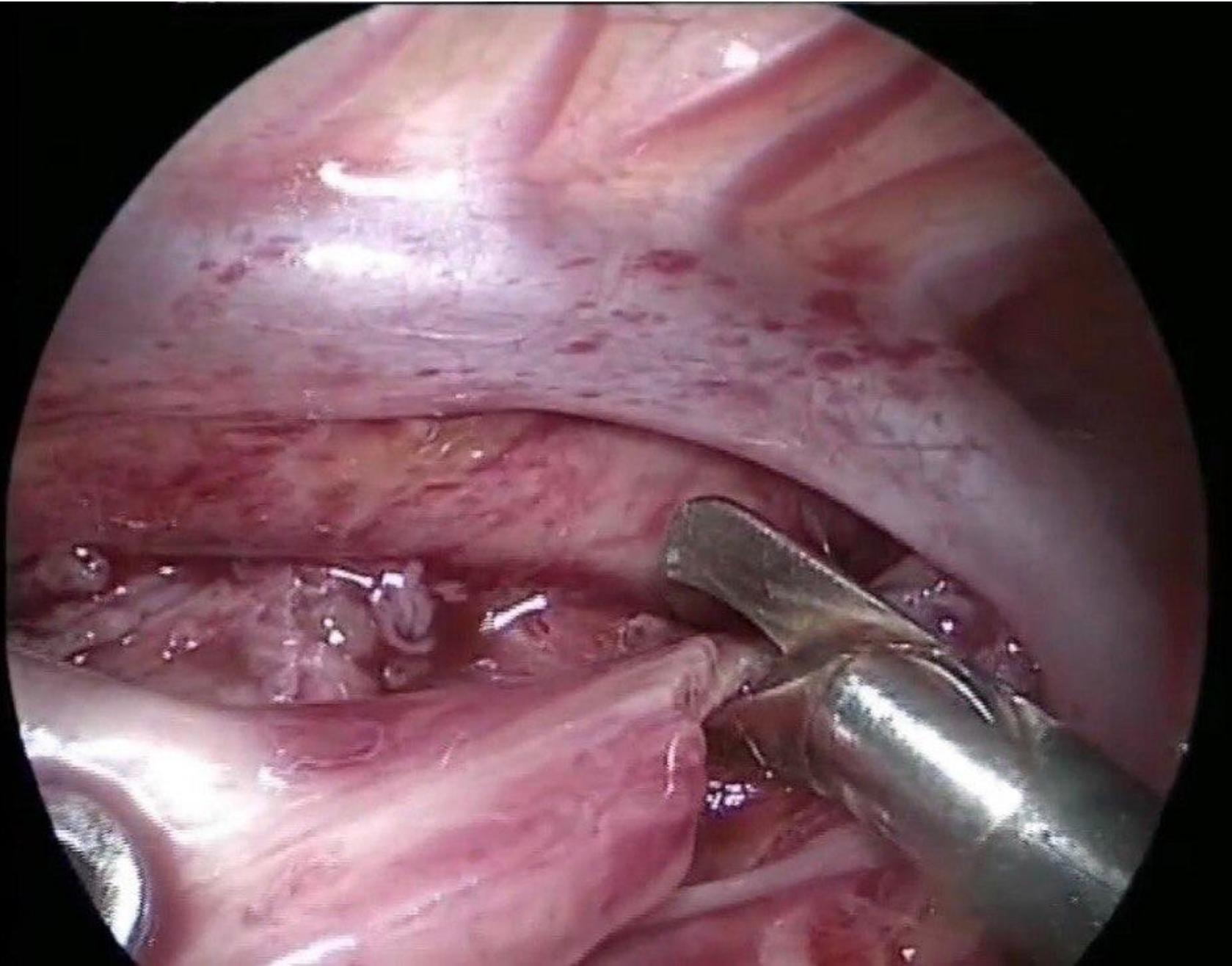

**ФОТО 9: УШИВАЕТСЯ ДЕФЕКТ ТРАХЕИ**



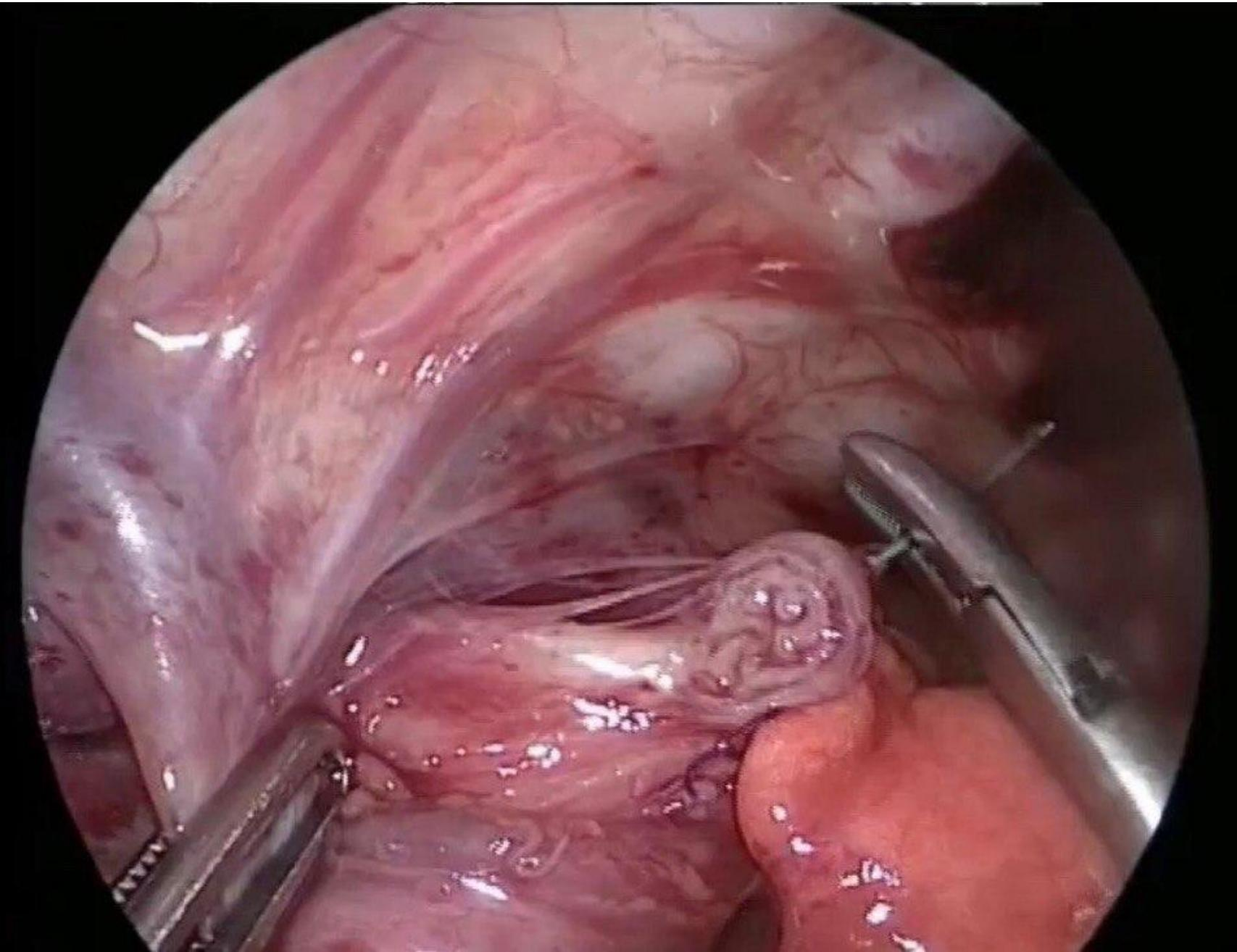

**ФОТО 10: ДЕФЕКТ ПЕРЕВЯЗАН (А)**



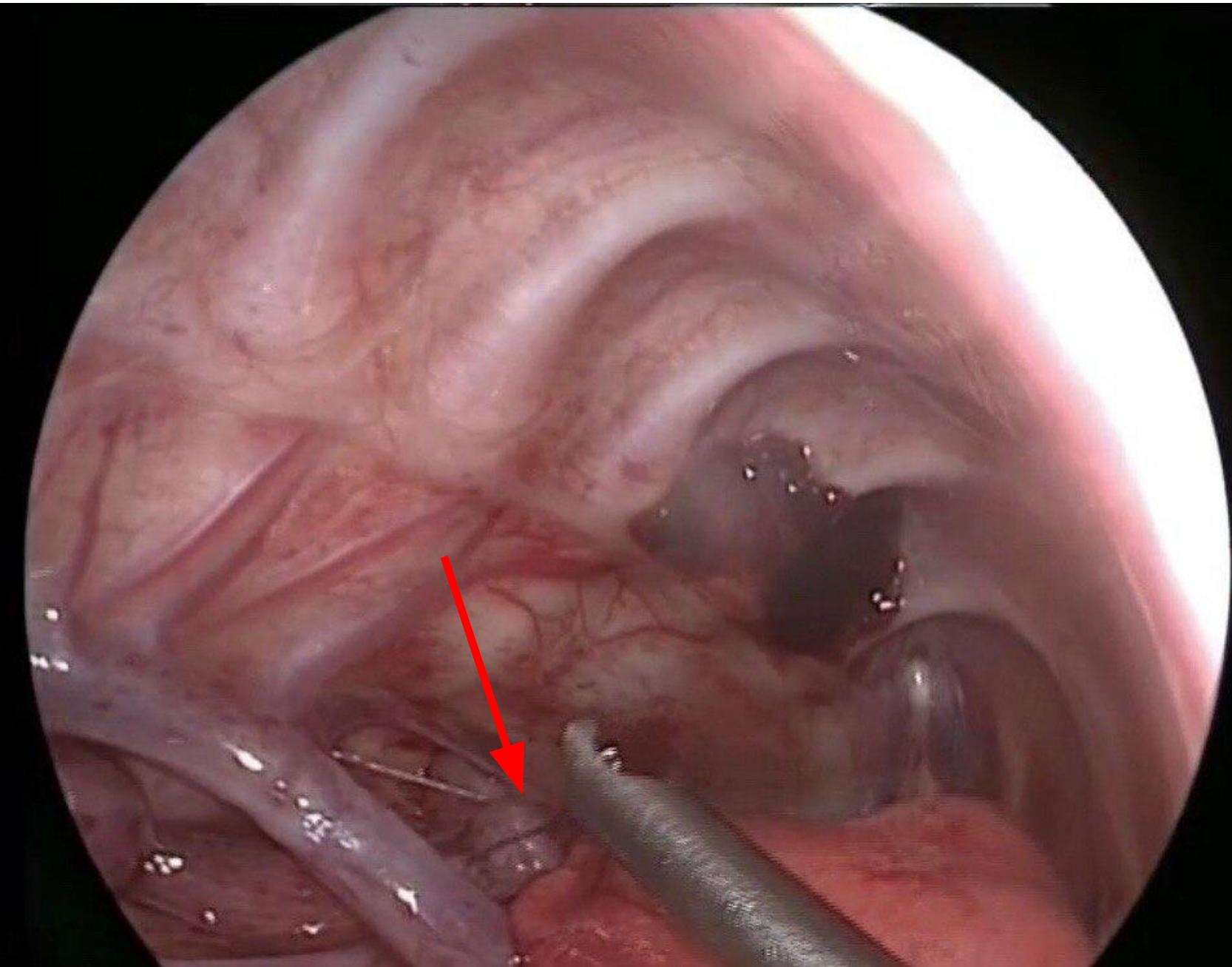

**ФОТО 11: ДЕФЕКТ ПЕРЕВЯЗАН, ТРАХЕЯ  
ГЕРМЕТИЗИРОВАНА (Б)**



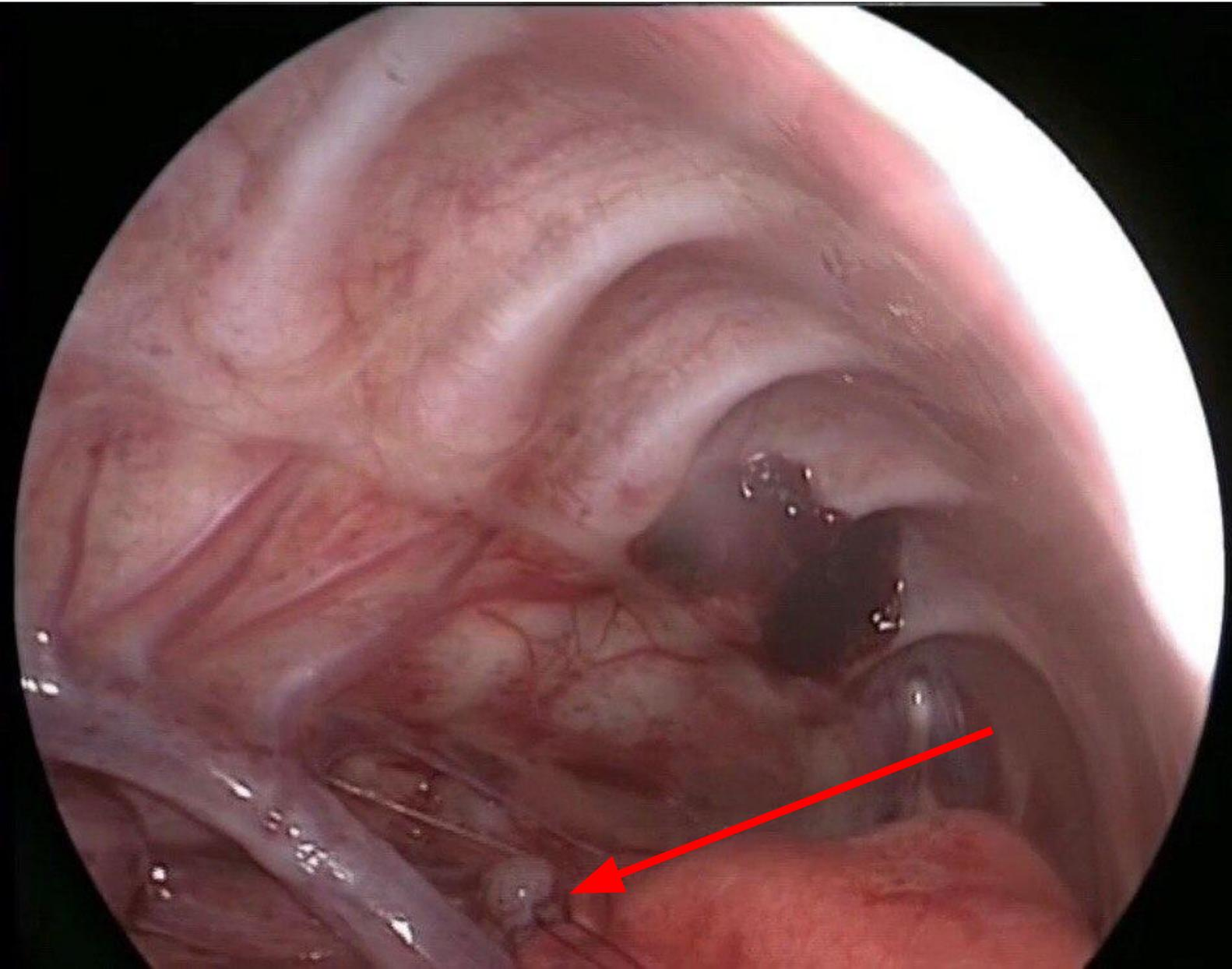

# ФОТО 12: ВСКРЫТИЕ ПРОСВЕТА ПРОКСИМАЛЬНОГО СЕГМЕНТА (А)



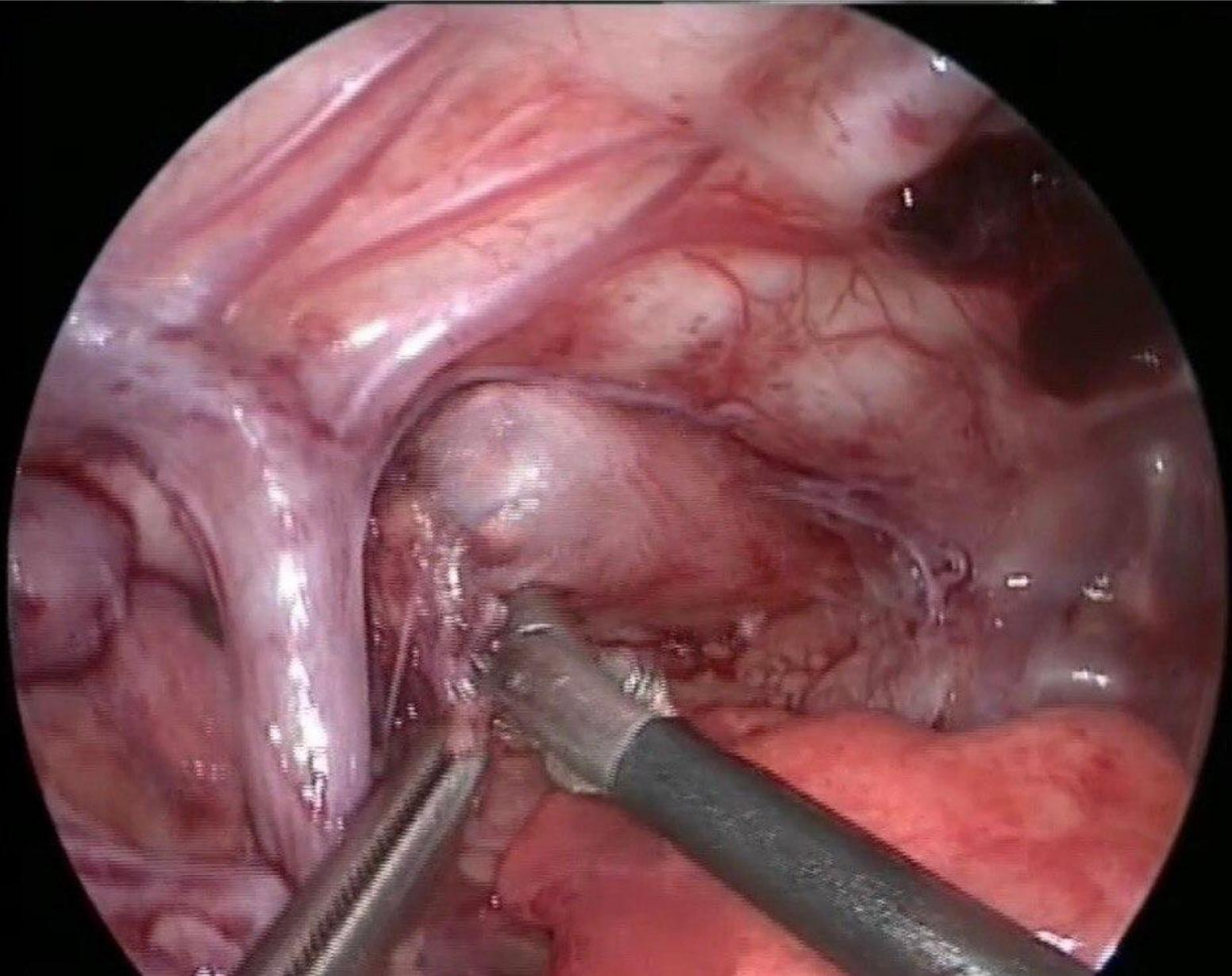

# ФОТО 13: ВСКРЫТИЕ ПРОСВЕТА ПРОКСИМАЛЬНОГО СЕГМЕНТА (Б)



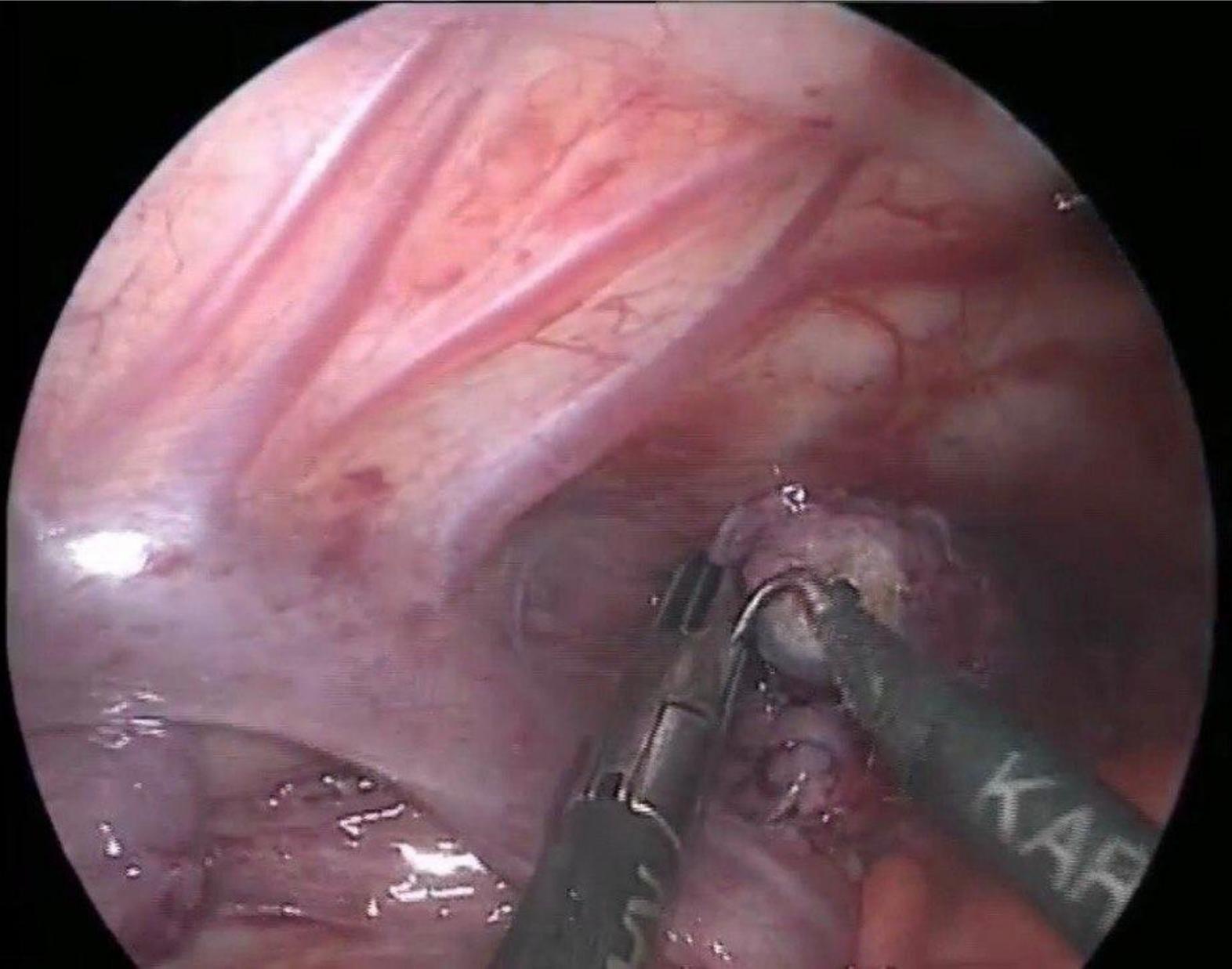

# ФОТО 14: НАЛОЖЕНИЕ ПРЯМОГО АНАСТОМОЗА



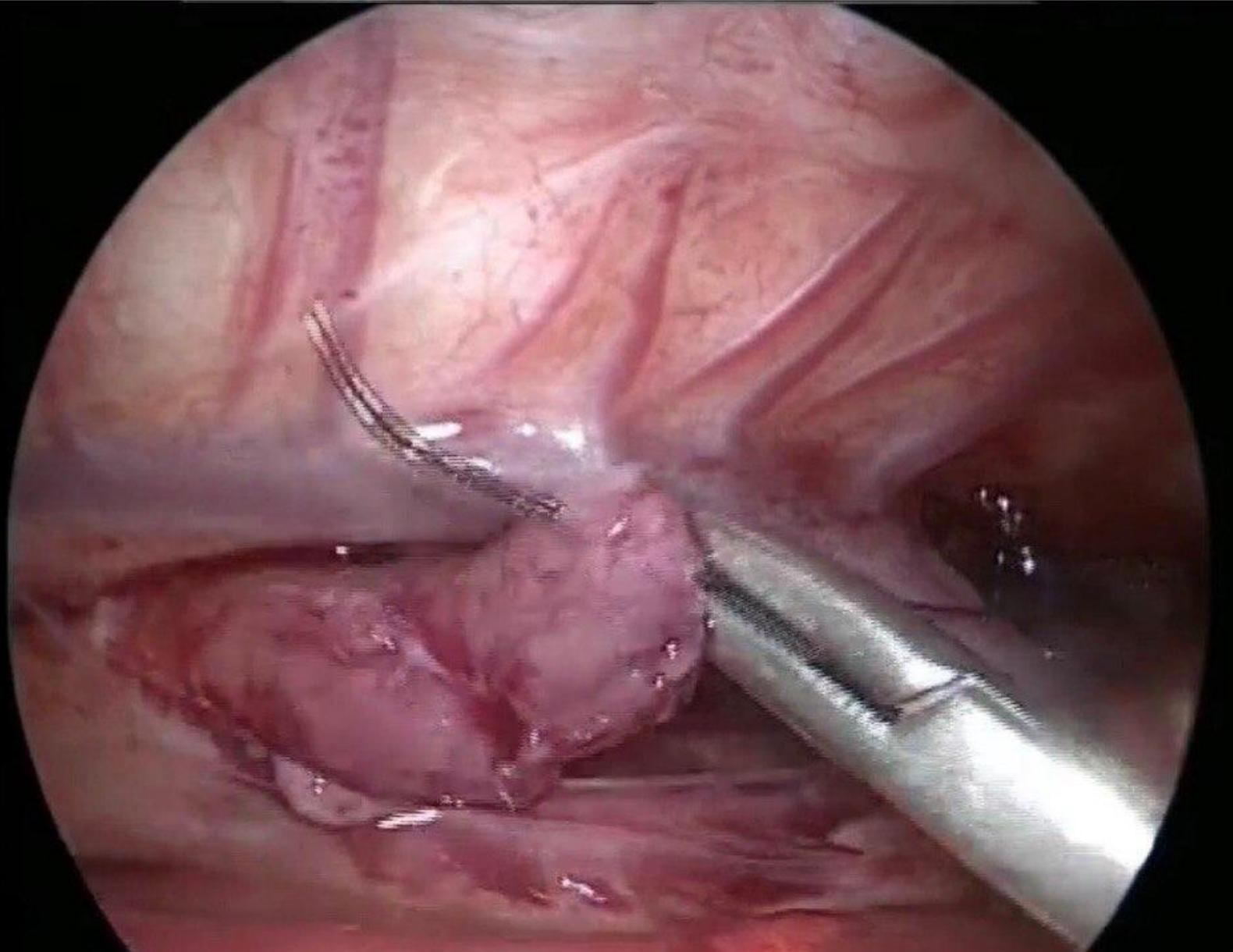

**ФОТО 15: ВИД СФОРМИРОВАННОГО АНАСТОМОЗОСА**

