- Поверхностные мышцы спины (первый слой):**
- 1 - трапециевидная мышца**
  - 2 - ость лопатки**
  - 3 - дельтовидная мышца**
  - 4 - подостная мышца**
  - 5 - малая круглая мышца**
  - 6 - большая круглая мышца**
  - 7 - большая ромбовидная мышца**
  - 8 - широчайшая мышца спины**
  - 9 - поясничный треугольник**
  - 10 - наружная косая мышца живота**
  - 11 - подвздошный гребень**
  - 12 - средняя ягодичная мышца**
  - 13 - большая ягодичная мышца**
  - 14 - апоневроз широчайшей мышцы спины**
  - 15 - остистый отросток XII грудного позвонка**
  - 16 - трехглавая мышца плеча**
  - 17 - грудино-ключично-сосцевидная мышца**
  - 18 - ременная мышца головы**



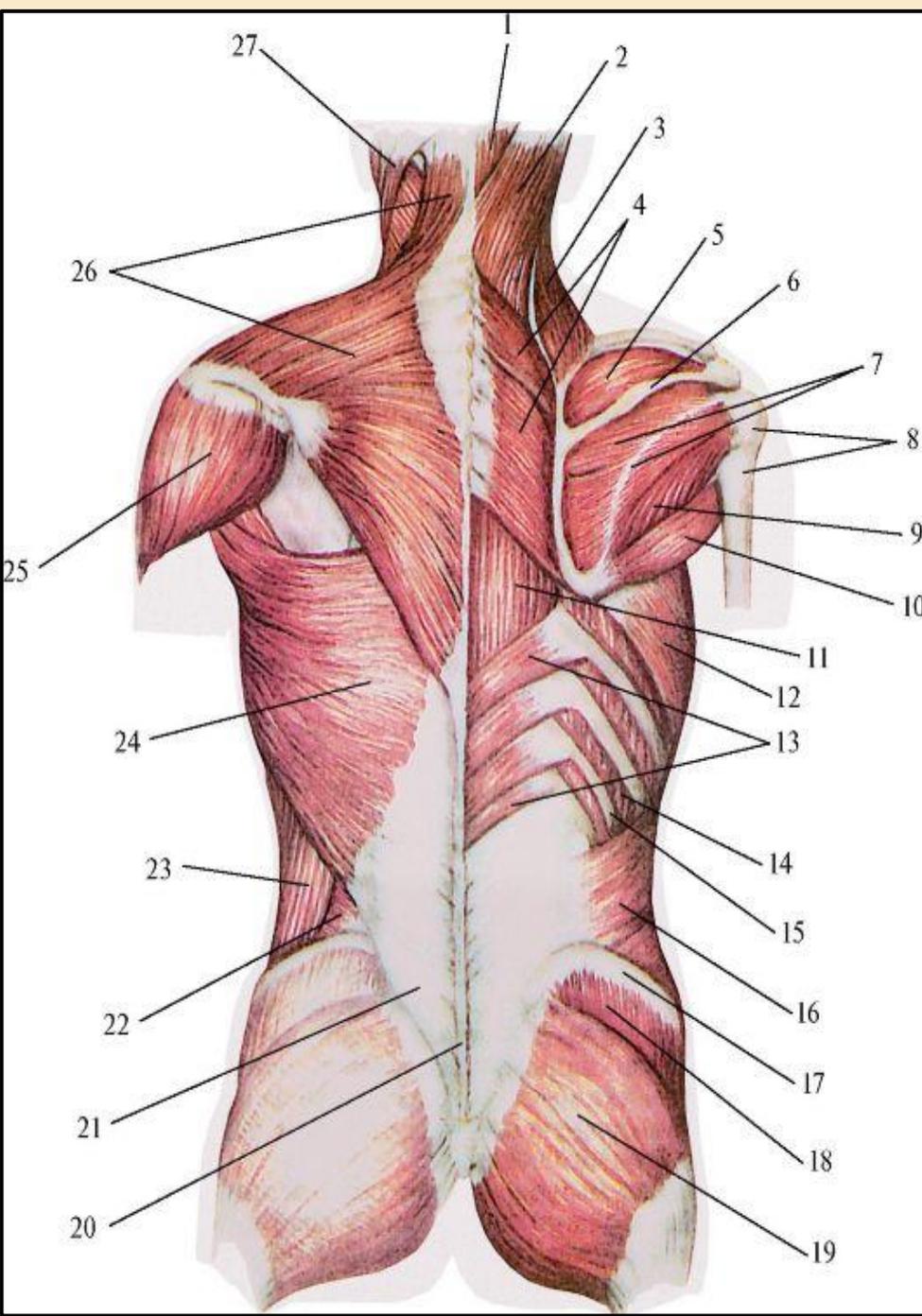

**Поверхностные мышцы спины  
Вид сзади**

- 1 - полуостистая мышца головы
- 2 - ременная мышца головы
- 3 - мышца, поднимающая лопатку
- 4 - ромбовидные мышцы
- 5 - надостная мышца
- 6 - ость лопатки
- 7 - подостная мышца
- 8 - плечевая кость
- 9 - малая круглая мышца
- 10 - большая круглая мышца
- 11 - мышца, выпрямляющая позвоночник
- 12 - передняя зубчатая мышца
- 13 - нижняя задняя зубчатая мышца
- 14 - наружная межреберная мышца
- 15 - XII ребро
- 16 - внутренняя косая мышца живота
- 17 - подвздошный гребень
- 18 - средняя ягодичная мышца
- 19 - большая ягодичная мышца
- 20 - остистый отросток
- 21 - пояснично-грудная фасция
- 22 - поясничный треугольник
- 23 - наружная косая мышца живота
- 24 - широчайшая мышца спины
- 25 - дельтовидная мышца
- 26 - трапециевидная мышца
- 27 - грудино-ключично-сосцевидная мышца



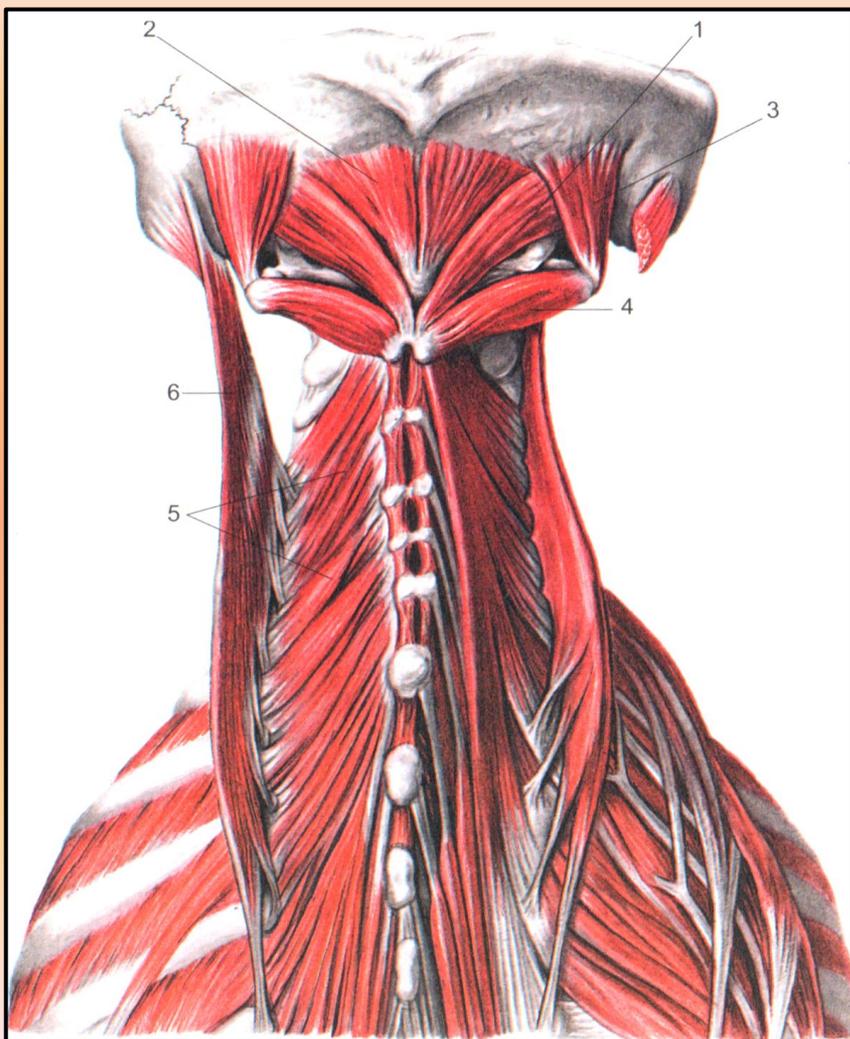

**Подзатылочные мышцы и глубокие  
мышцы задней области шеи**

**1 - большая задняя прямая мышца  
головы**

**2 - малая задняя прямая мышца  
головы**

**3 - верхняя косая мышца головы**

**4 - нижняя косая мышца головы**

**5 - многораздельные мышцы**

**6 - длиннейшая мышца головы**



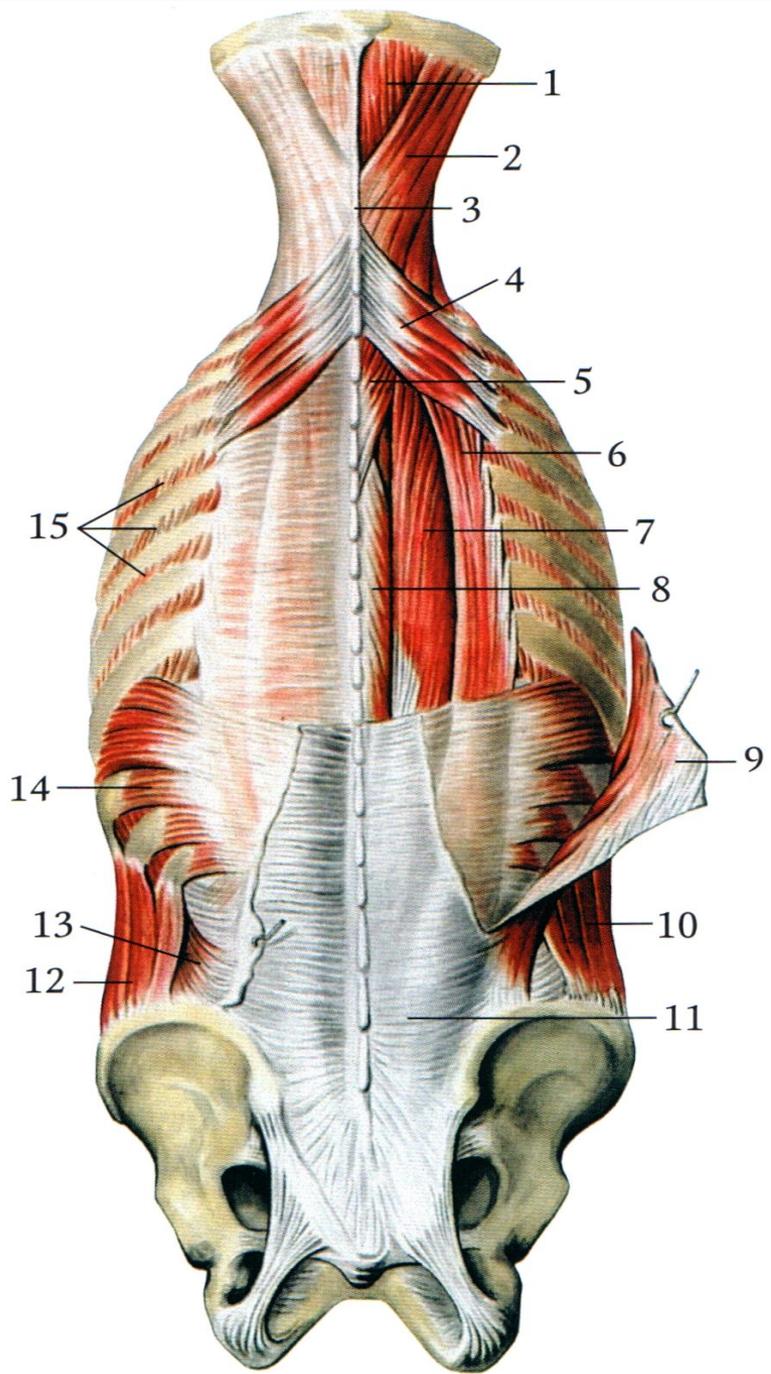

**Верхняя и нижняя задние зубчатые и другие мышцы спины и задней области шеи**

**Вид сзади:**

- 1 - полуостистая мышца головы**
- 2 - ременная мышца головы**
- 3 - выйная связка**
- 4 - верхняя задняя зубчатая мышца**
- 5 - ременная мышца шеи**
- 6 - подвздошно-реберная мышца груди**
- 7 - длинная мышца груди**
- 8 - остистая мышца груди**
- 9 - широчайшая мышца спины (отрезана и отвернута)**
- 10 - наружная косая мышца живота**
- 11 - пояснично-грудная фасция (поверхностный листок)**
- 12 - наружная косая мышца живота**
- 13 - внутренняя косая мышца живота**
- 14 - нижняя задняя зубчатая мышца**
- 15 - наружные межреберные мышцы**



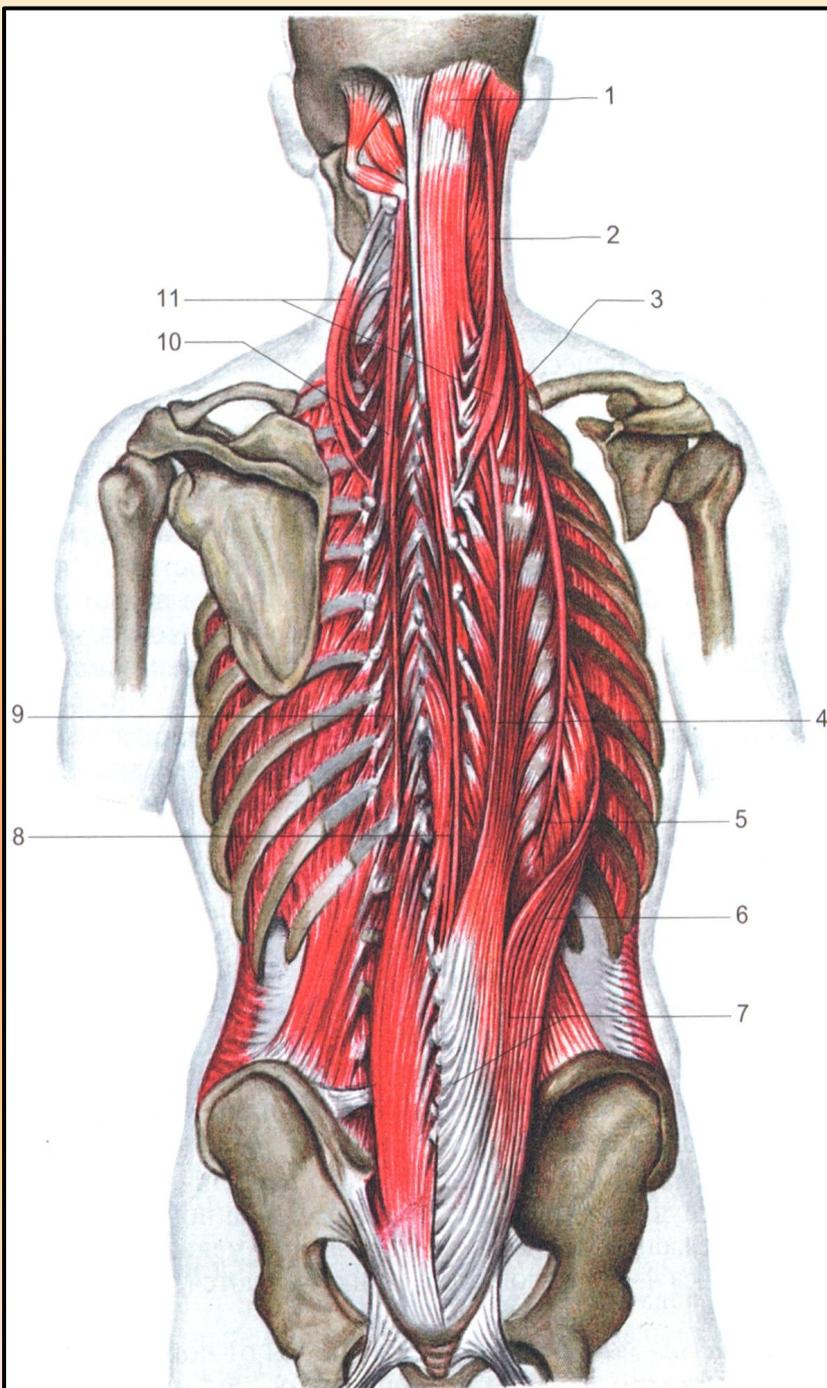

**Глубокие мышцы спины, глубокий слой  
(на правой стороне рисунка показан  
разгибатель спины, на левой -  
поперечно-остистая мышца)**

**1 - полуостистая мышца головы**

**2 - длиннейшая мышца головы**

**3 - подвздошно-реберная мышца шеи**

**4 - длиннейшая мышца груди**

**5 - подвздошно-реберная мышца спины**

**6 - подвздошно-реберная мышца**

**поясницы**

**7 - мышца, выпрямляющая  
позвоночник (до разделения)**

**8 - остистая мышца груди**

**9 - полуостистая мышца груди**

**10 - полуостистая мышца шеи**

**11 - длиннейшая мышца шеи**



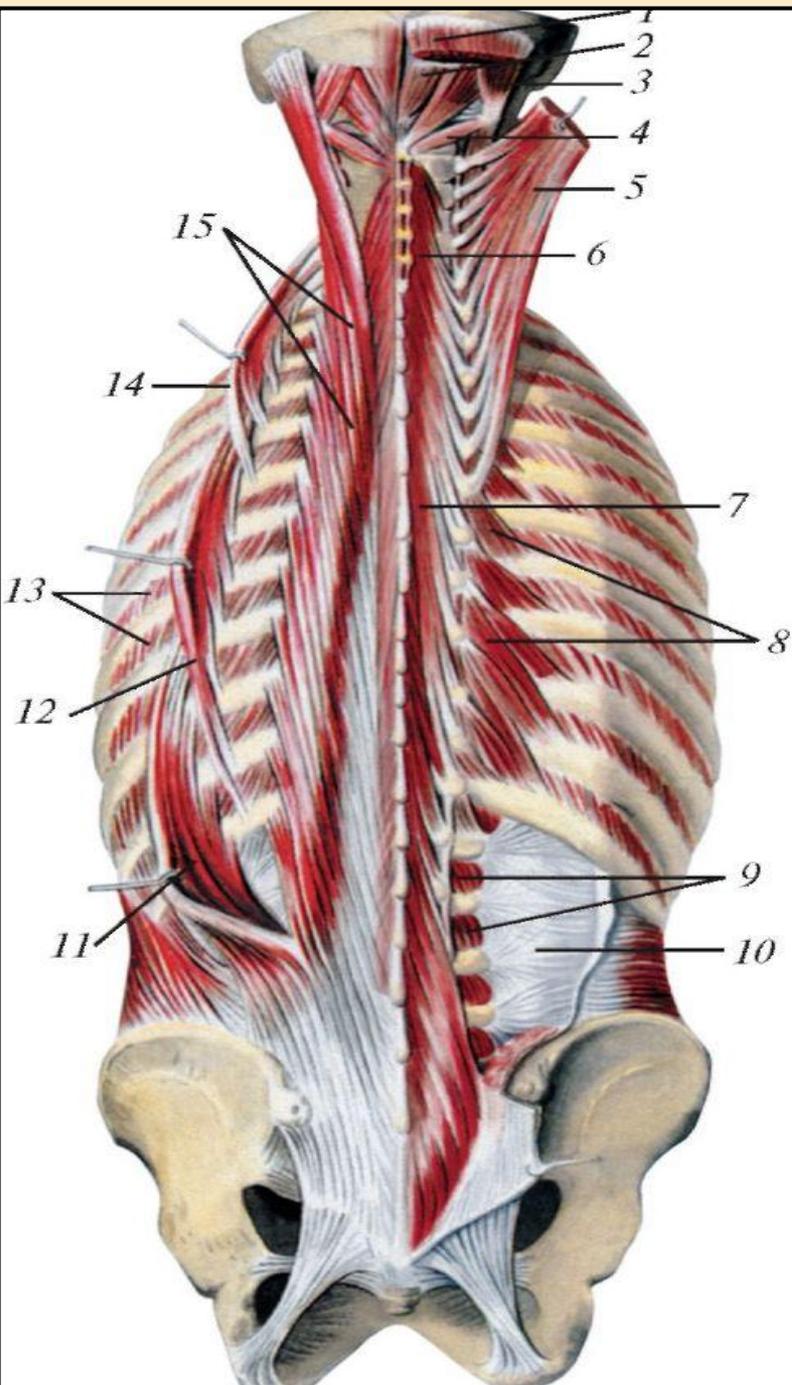

- Глубокие мышцы спины, второй слой:**
- 1 - полуостистая мышца головы**
  - 2 - задняя малая прямая мышца головы**
  - 3 - верхняя косая мышца головы**
  - 4 - нижняя косая мышца головы**
  - 5 - полуостистая мышца головы**
  - 6 - полуостистая мышца шеи**
  - 7 - полуостистая мышца груди**
  - 8 - мышцы, поднимающие ребра**
  - 9 - медиальные межпоперечные мышцы поясницы**
  - 10 - грудопоясничная фасция (глубокая пластинка)**
  - 11 - подвздошно-реберная мышца поясницы**
  - 12 - подвздошно-реберная мышца груди**
  - 13 - наружные межреберные мышцы**
  - 14 - подвздошно-реберная мышца шеи**
  - 15 - длиннейшая мышца**