

Лекция 2

- Понятие о тканях. Типы тканей
- Значение скелета
- Химический состав кости и ее физические свойства
- Строение кости
- Развитие кости
- Классификация костей

ТКАНЬ - исторически сложившаяся общность клеток и внеклеточного вещества, объединенных единством (1) *происхождения*, (2) *строения* и (3) *функций*

Комплексы клеток разных тканей, работающих совместно, образуют в органах многочисленные *структурно-функциональные единицы*

Ткани организма человека



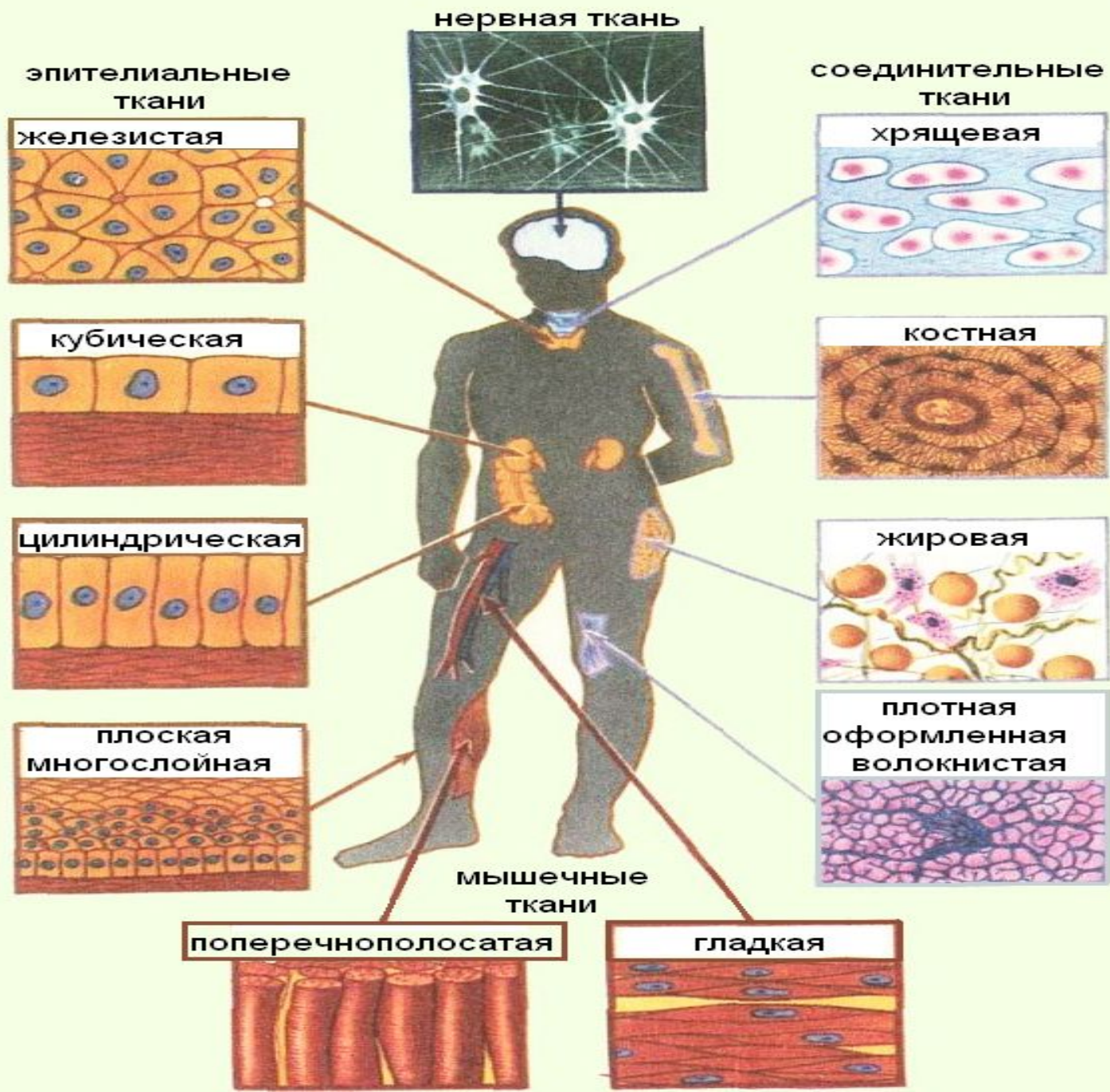

Типы тканей:

- **пограничные ткани или эпителии** (эпидермис, призматический эпителий кишечника, мезотелий мочевыводящих путей, эпендимо-глиальный эпителий оболочек мозга, железистый эпителий, эндотелий сосудов)
- **ткани внутренней среды организма или соединительные** (жидкие ткани – кровь и лимфа, волокнистая соединительная, костная ткань, хрящевая ткань)
- **сократимые ткани** (гладкие, миокард, скелетные мышцы)
- **ткани нервной системы** (нейроны, нейроглия)

Эпителиальная ткань (эпителий)

Покровный (поверхностный) – клетки связаны с базальной мембраной:

- **однослойный** – все его клетки связаны с базальной мембраной
- **многослойный** – только *нижний слой* клеток связан с базальной мембраной

Железистый (секретирующий)

Однослойный эпителий

Цилиндрический



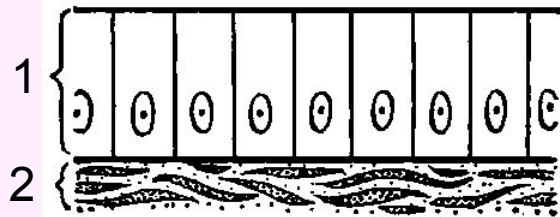

Кубический



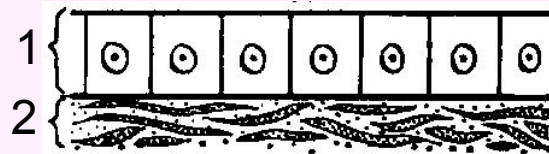

Плоский



1 – эпителий, 2 – подлежащая соединительная ткань, структурное образование между ними – базальная мембрана

Многослойный эпителий

Неороговевающий



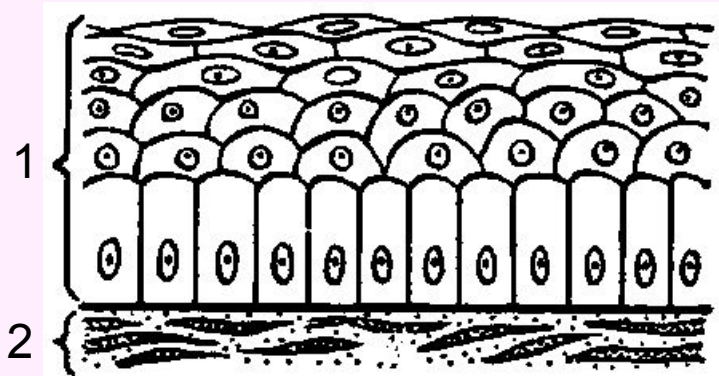

Переходный

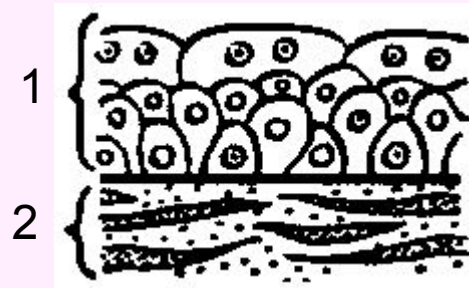

при растянутой
стенке органа



при спавшейся
стенке органа

Ороговевающий



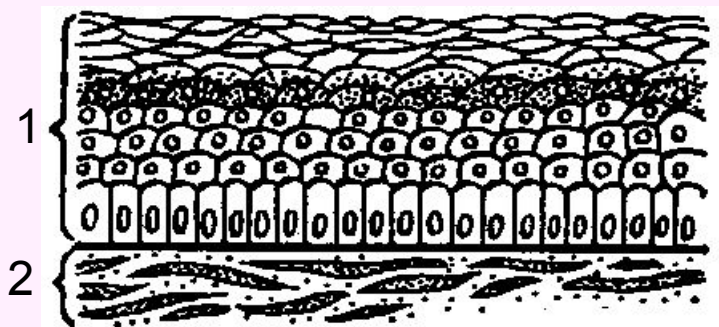

1- эпителий, 2 – подлежащая соединительная
ткань, между ними – базальная мембрана

Соединительные ткани

Разновидности соединительной ткани различаются между собой составом и соотношением клеток, волокон, а также физико-химическими свойствами аморфного межклеточного вещества. Соединительные ткани подразделяются на три вида:

- ***собственно соединительную ткань,***
- ***соединительные ткани со специальными свойствами,***
- ***скелетные ткани.***

Собственно соединительная ткань :

1. рыхлая волокнистая соединительная ткань;
2. плотная неоформленная соединительная ткань;
3. плотная оформленная соединительная ткань.

Соединительные ткани со специальными свойствами включают:

- ретикулярную ткань;
- жировые ткани;
- кровь
- лимфа.

Скелетные ткани включают:

- хрящевые ткани,
- костные ткани,
- цемент и дентин зуба.

Мышечная ткань

гладкая



поперечно-полосатая:

- скелетная
- сердечная



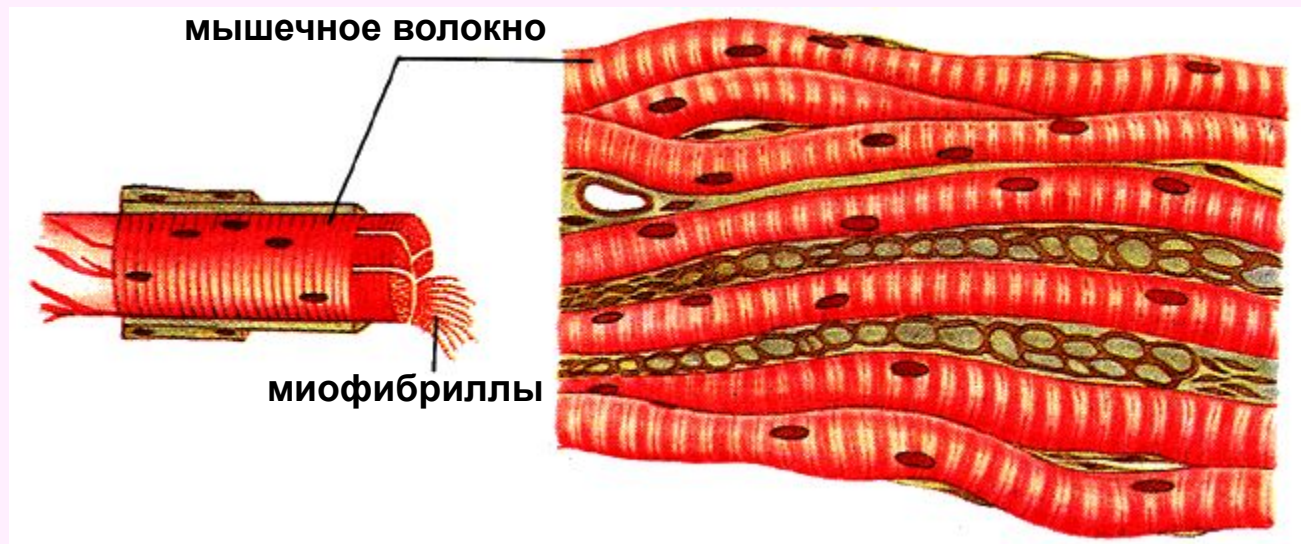

Нервная ткань

В ее состав входят:

- **нервные клетки (*нейроны*)**
- **глиальные клетки (*глия*)**

**Осуществляет взаимосвязь тканей и органов
в организме**

КЛАССИФИКАЦИЯ НЕЙРОНОВ (МОРФОЛОГИЧЕСКАЯ)

униполярные



мультиполярные:

веретенообразные

корзинчатые

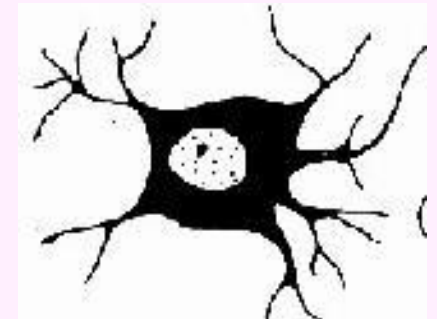

биполярные



звездчатые

пирамидные



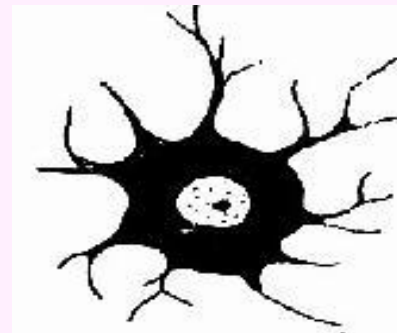

псевдоуниполярные

КЛЕТКИ ГЛИИ

М
А
К
Р
О
Г
Л
И
Я

астроциты

фиброзные



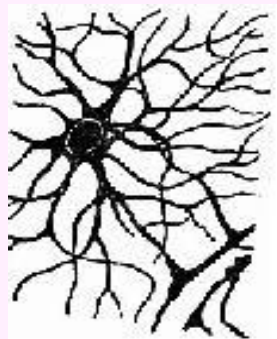

протоплазматические



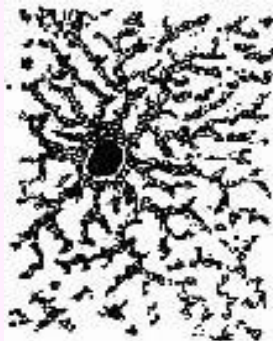

олигодендроциты

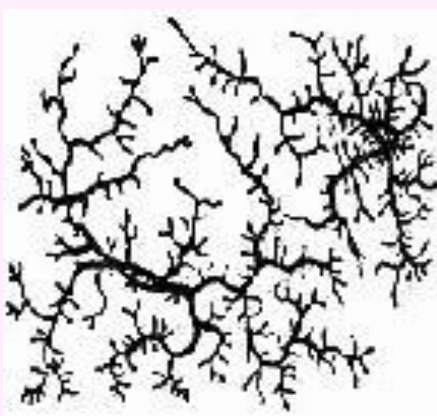

эпендимоциты



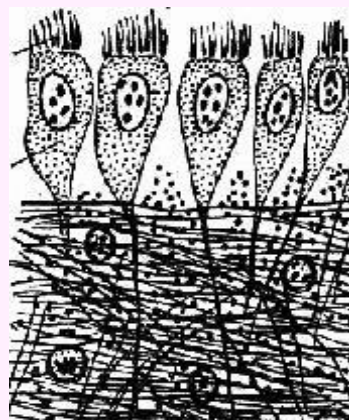

М
И
К
Р
О
Г
Л
И
Я

глиальные
макрофаги



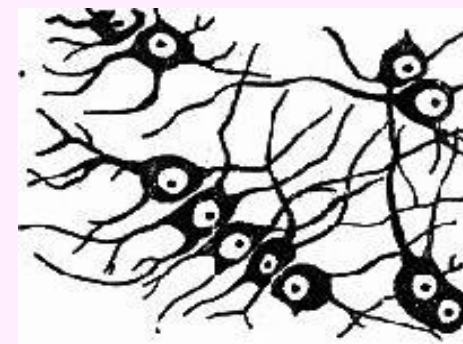

Орган – часть тела, имеющая ⁽¹⁾*определенную форму*, отличающаяся ⁽²⁾*определенной конструкцией*, занимающая ⁽³⁾*определенное место* в организме и выполняющая ⁽⁴⁾*характерную функцию*

Система органов – ее составляют органы, ⁽¹⁾*выполняющие единую функцию*, ⁽²⁾*имеющие общее происхождение* и ⁽³⁾*общий план строения*

Аппараты органов – образованы органами, ⁽¹⁾*связанными единой функцией*, но ⁽²⁾*имеющие разное строение и происхождение*

ОСТЕОЛОГИЯ

Учение о костях



Опорно-двигательная аппарат

Изменение положения частей тела и передвижение его в пространстве происходит при участии:

- ***костей***, выполняющих функции рычагов;
- ***скелетных мышц***, изменяющих положение костей

- **пассивная часть:** кости и их соединения

- **активная часть:** мышцы

Скелет — (*skeletos*, греч. - высушенный) представляет комплекс плотных образований, развивающихся из мезенхимы, имеющих механическое значение.

- совокупность костей (около 206), образующих в теле человека твердый остов, обеспечивающий выполнение ряда **функций**:

- **механические:** опорная (длинные/короткие рычаги), защитная (вместилище для жизненно важных органов)
- **биологические:** депо солей, функция кроветворения

Химический состав кости

«живая» кость (около 20 % массы тела) :

Около 33 % – органическое вещество (оссеин)

- коллаген (95 %),
- протеогликаны,
- гликозаминогликаны (хондроитинсульфат, кератансульфат, гиалуроновая кислота)

Около 60 % – неорганическое вещество: соединения Ca, P, Mg (гидроксилапатит, аморфный фосфат кальция)

«мертвая» кость:

1/3 – органическое вещества (оссеин)

2/3 – неорганическое вещество

Органика > Неорганика

упругая и эластичная кость

Органика < Неорганика

кость ломкая и хрупкая



без
МИНЕРАЛЬНЫХ
Веществ

без
коллагена



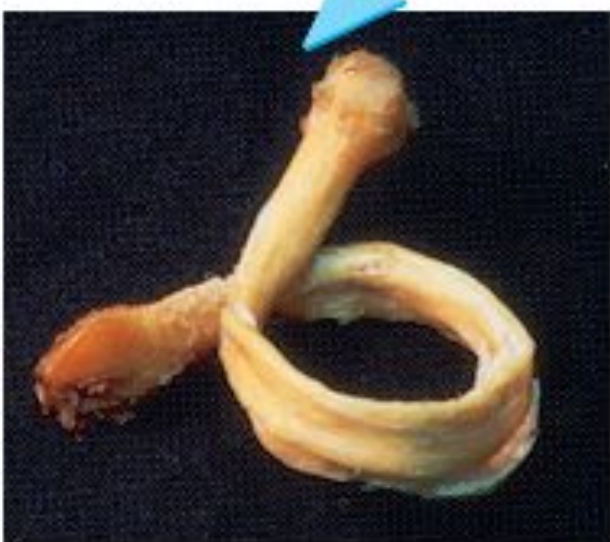

Костная ткань

Состоит из остеоцитов (*остеобласты и остеокласты*), «замурованных» в обызвествленное межклеточное (основное) вещество (*коллагеновые волокна и неорганические соли*).

- **грубоволокнистая:** волокна неупорядочены, у взрослых организмов встречается в области черепных швов и местах прикрепления сухожилий;
- **пластинчатая:** волокна сгруппированы в отдельные пластины и строго ориентированы – образуют структурные единицы (*остеоны*)

Процесс остеогенеза, окостенения и роста кости — результат жизнедеятельности клеток кости, **остеобластов** и **остеокластов**, выполняющих противоположные функции: **аппозиции*** и **резорбции**, т.е. созидания и разрушения.

* (биол.) Рост тканей и клеток живого организма путем отложения новых слоев на ранее образованную поверхность.

Схема строения кости

Губчатое
вещество

Компактное
вещество

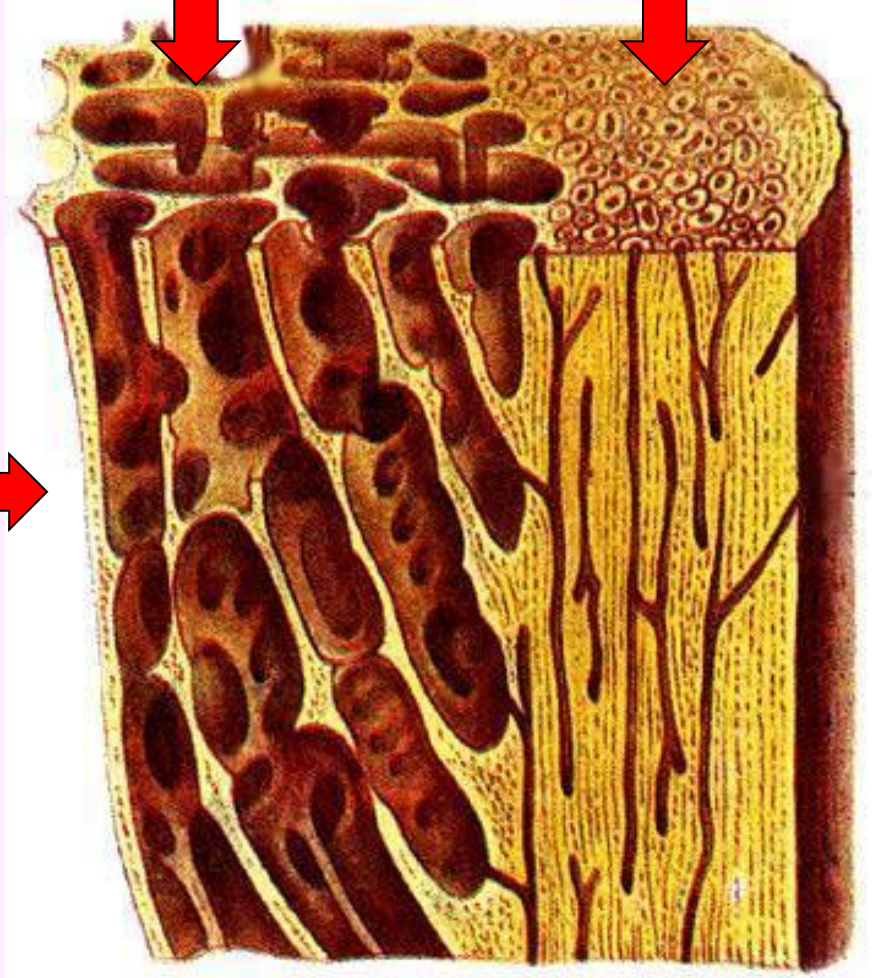

Централь-
ный канал

Компактное вещество
построено из
пластинчатой костной
ткани и пронизано
системой тонких
питательных канальцев
(параллельных и
перпендикулярных
поверхности кости).

Строение остеона

Центральный
канал

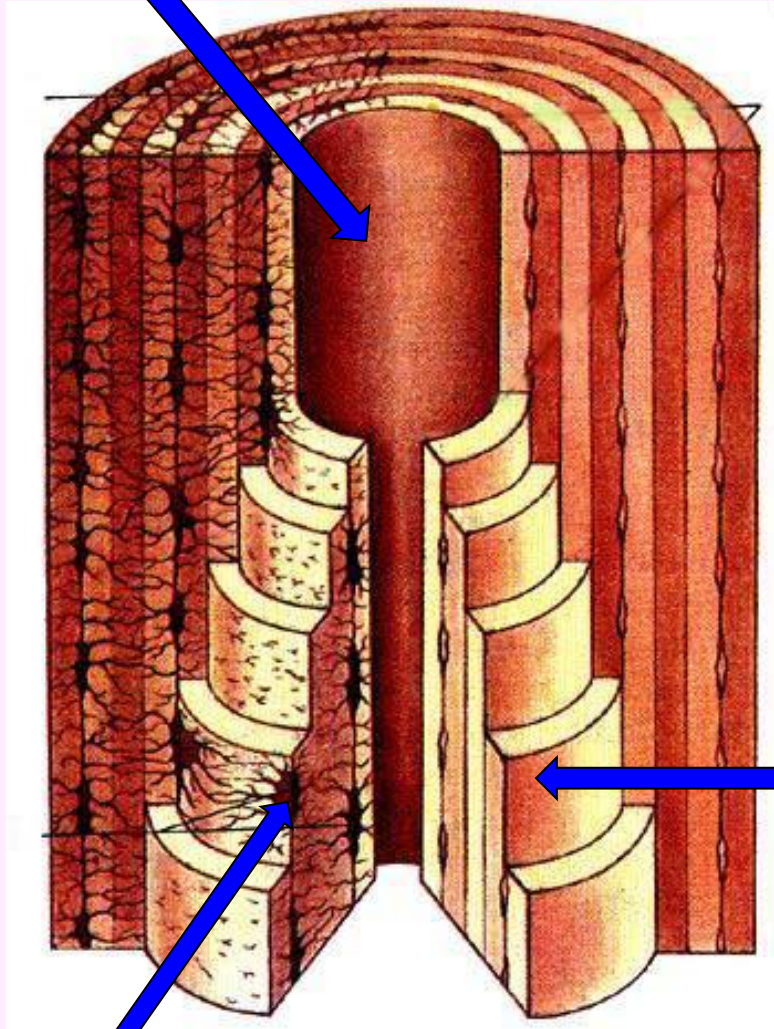

Остеон – система центрального канала и его стенок, образованных concentрически расположенными костными пластинками в виде тонких трубочек, вставленных одна в другую

Пластинки
остеона

Остеоциты

Строение кости соответствует ее *месту в организме* и *назначению*

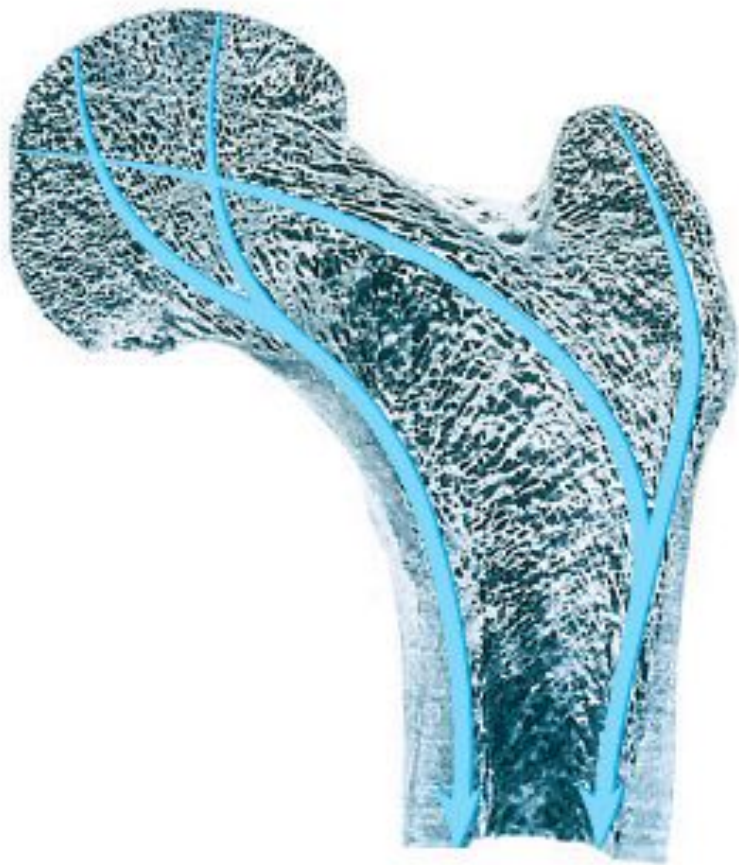

Направление линий напряжения при осевой нагрузке (нагрузке весом)

- **Компактное вещество** – развито в костях, выполняющих функцию опоры и роль рычагов
- **Губчатое вещество** – развито в костях большого объема и испытывающих нагрузку по многим направлениям

Трубчатое и арочное строение костей обеспечивает максимальную прочность и *легкость* при наименьшей *затрате костного материала*

Надкостница



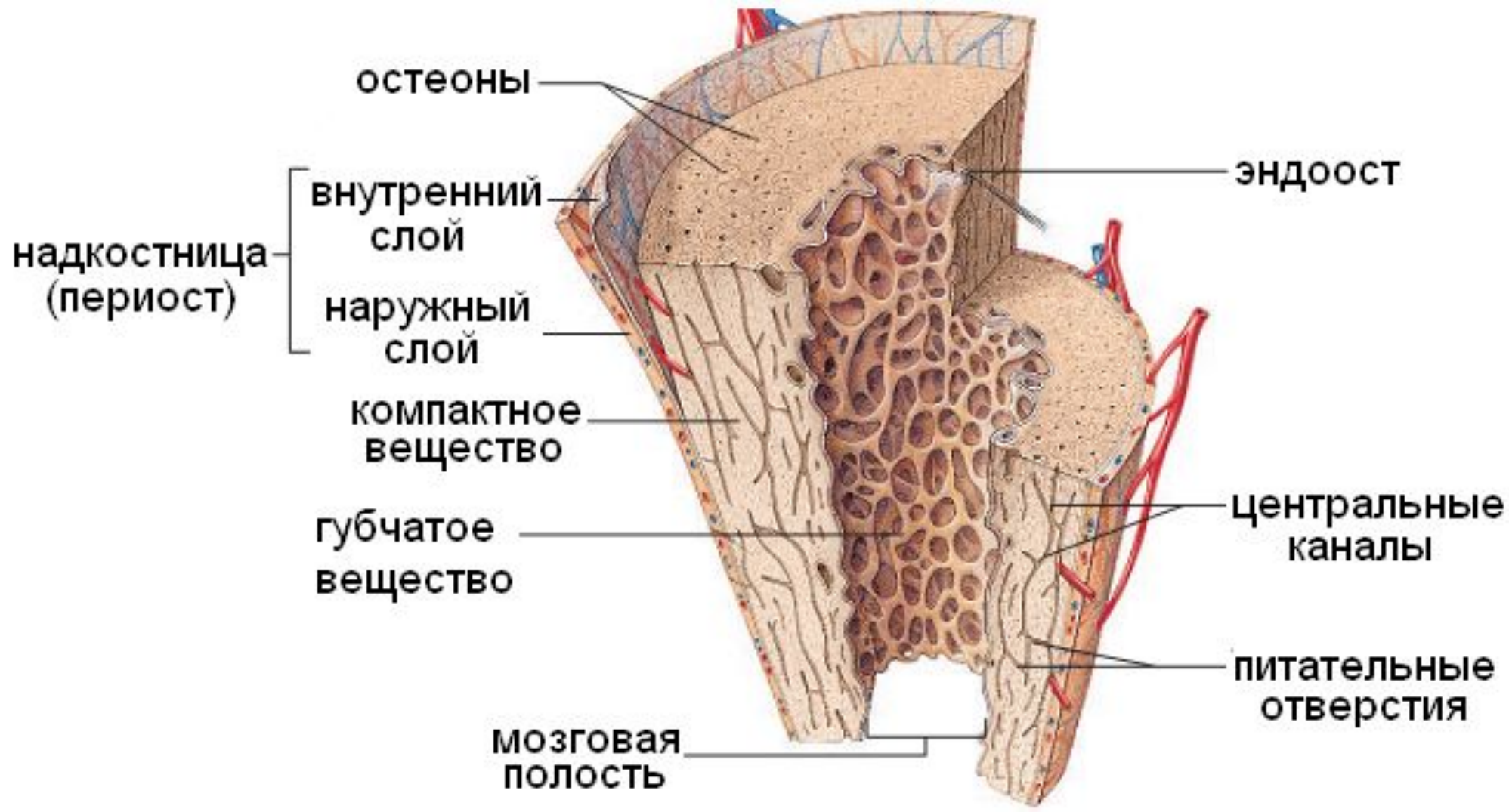

2 слоя: наружный - волокнистый, внутренний – ростковый или костеобразующий (камбиальный)

КОСТНЫЙ МОЗГ

- **Красный** костный мозг, *medulla ossium rubra* – состоит из ретикулярной (сетчатой) ткани, стволовых клеток крови и стволовых клеток костной ткани (**остеобластов остеокластов**).
- **Желтый** костный мозг, *medulla ossium flava* – состоит из жировых клеток.

У плодов и новорожденных имеется только красный мозг.

У взрослых полностью заполняет костномозговую полость трубчатых костей желтый костный мозг.

Развитие кости, остеогенез

Соответственно 3 стадиям развития скелета кости могут развиваться на почве *соединительной* или *хрящевой* ткани, поэтому различаются следующие виды окостенения (**остеогенеза**):

- **Эндесмальное** (en - внутри, desme - связка), характерно для костей свода черепа, большинства костей лица, части ключицы;
- **Перихондральное** (peri - вокруг, chondros - хрящ);
- **Периостальное** (peri - вокруг, ossis – кость);
- **Эндохондральное** (endo, греч. - внутри, chondros - хрящ)

Хрящевая ткань

Представлена хрящевыми клетками (*хондробласты и хондроциты*), расположенными группами или поодиночке и окружающих их межклеточного (основного) вещества (*коллагеновые или эластические волокна*).

- **гиалиновый (стекловидный)**: покрыт надхрящницей (продуцирует молодые хрящевые клетки). Относительно большое кол-во основного вещества. Построен скелет у зародыша;
- **волокнистый (фиброзный)**: много коллагеновых волокон, расположенных упорядоченно;
- **эластический (сетчатый)**: много эластических волокон, образуется из гиалинового и не способен к обызвествлению

Классификация костей

По внешней форме:

длинные, короткие, плоские, смешанные

По функции и развитию (М.Г. Привес):

I. трубчатые кости



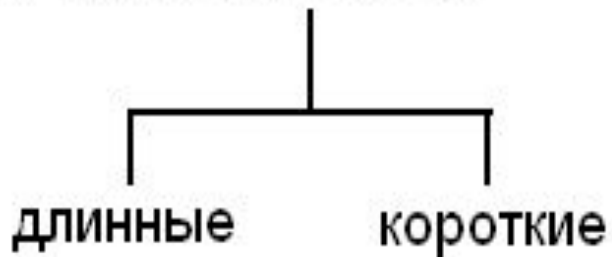

II. губчатые кости



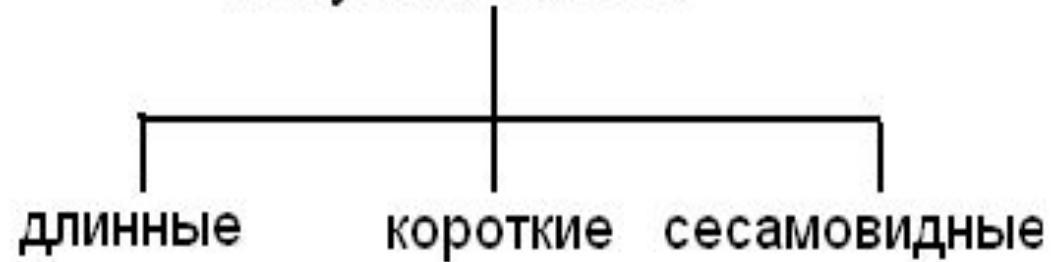

III. плоские кости



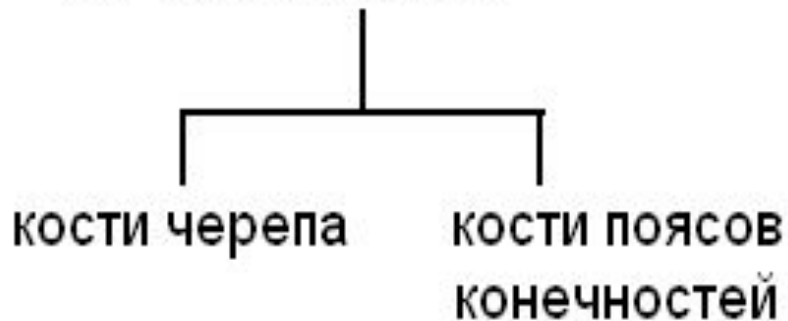

IV. смешанные кости



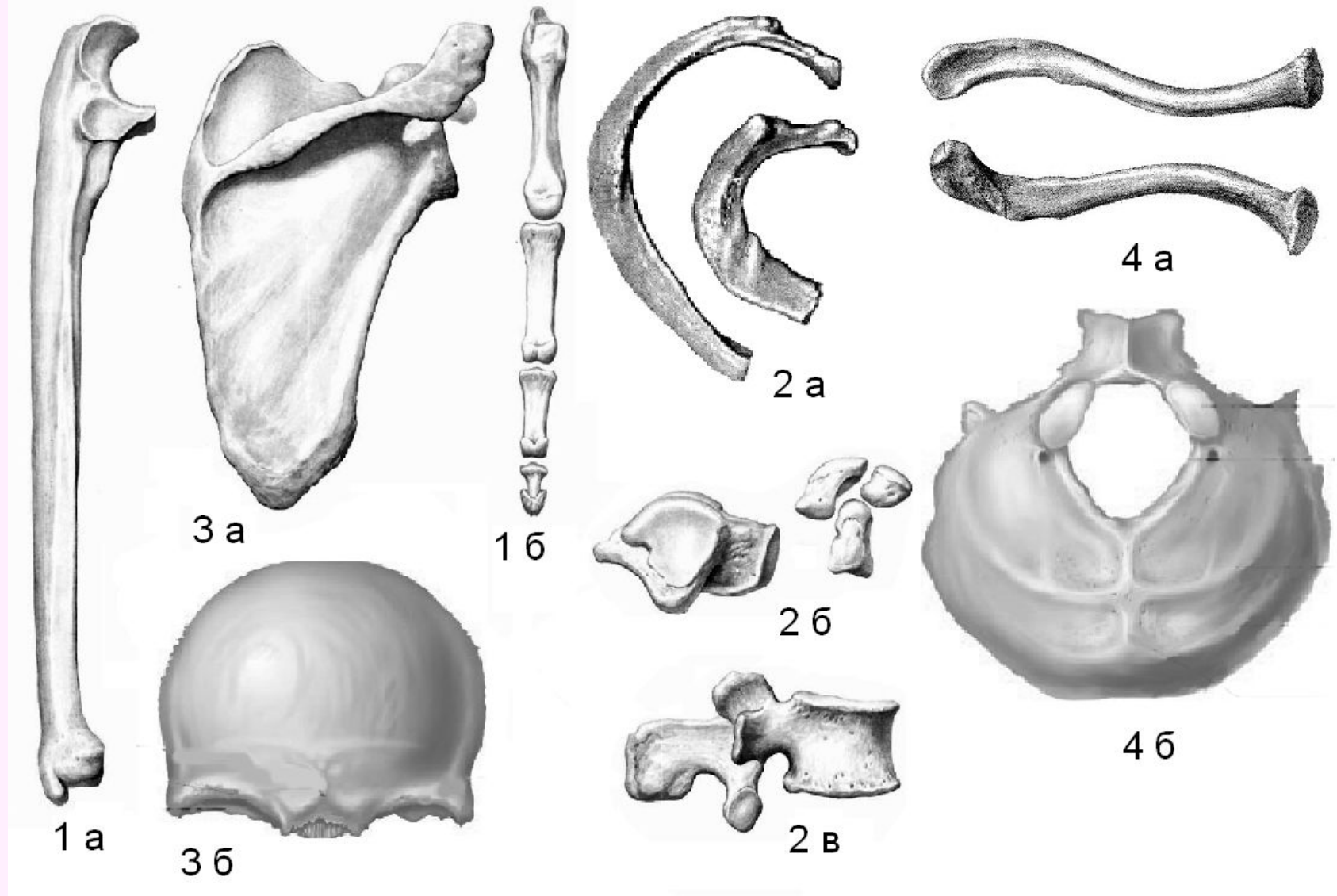

1 а – длинная трубчатая кость,
 1 б – короткие трубчатые кости
 2 а – длинная губчатая кость,
 2 б, 2 в – короткие губчатые кости,

3 а – плоская опорная кость,
 3 б – плоская покровная кость,
 4 а, б – смешанные кости.

Неровности на поверхности кости:

здесь начинаются или прикрепляются мышцы и их сухожилия, фасции, связки:

- возвышения (апофизы): *бугор, бугорок, гребень, отросток, вертел*
- углубления: *яма, ямка, ямочка*

Поверхность кости ограничена *краями*.

На некоторых костях различают *бороздки* (к ним прилежит нерв или кровеносный сосуд). Если нерв (сосуд) проходит через кость, то формируются: *канал, каналец, щель, вырезка*.

На поверхности каждой кости имеются точечные отверстия, уходящие в глубь кости – *питательные отверстия*

Скелет человека

Состоит из примерно **206** костей

- **Осевой скелет:**

позвоночный столб,

грудная клетка,

череп

- **Добавочный скелет:**

кости верхних конечностей: пояс,
свободная часть

кости нижних конечностей: пояс,
свободная часть

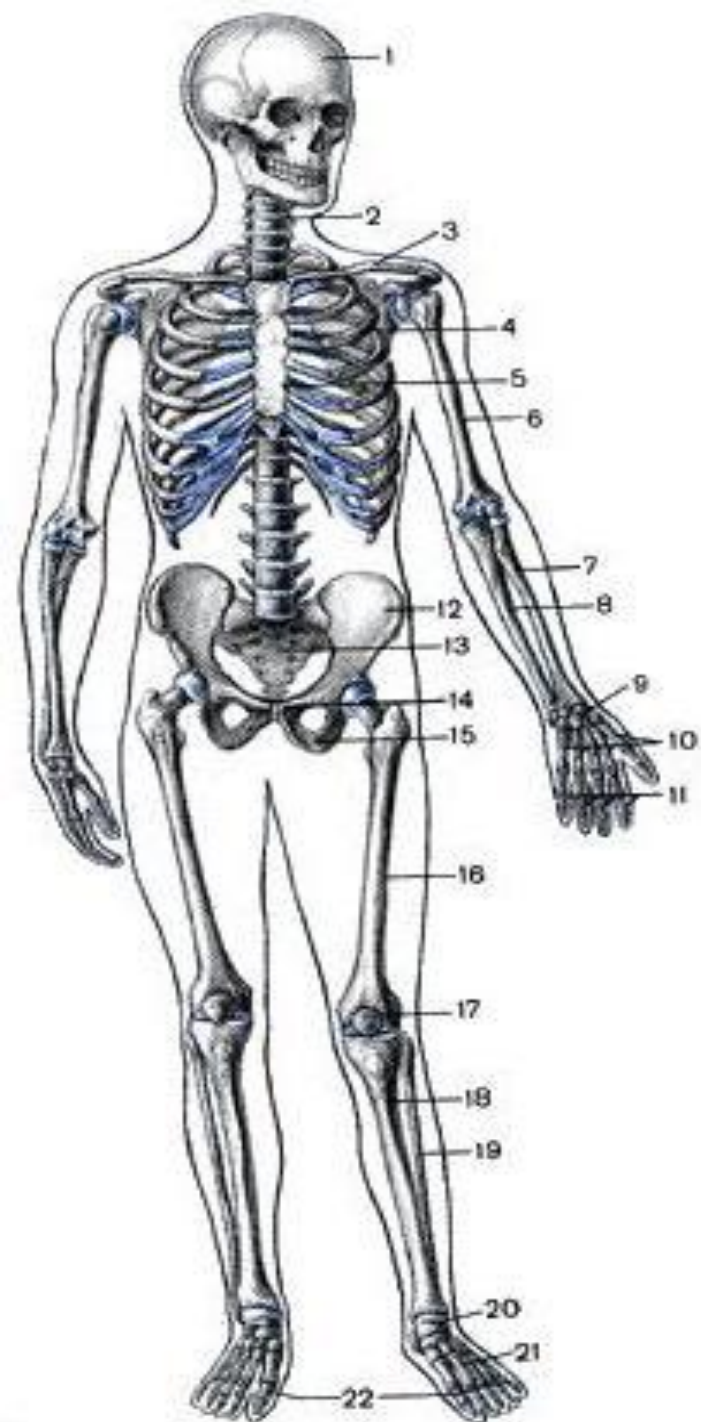

Позвонки

Шейные (7)

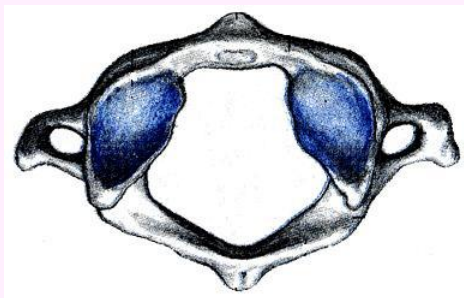

I – шейный
(атлант)



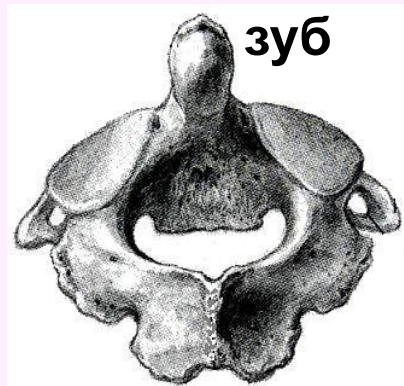

II – шейный
(осевой)

Грудные (12)



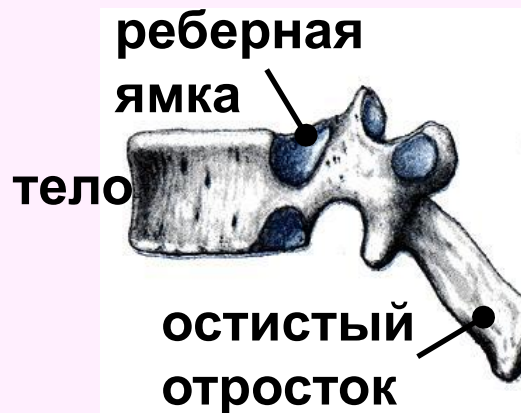

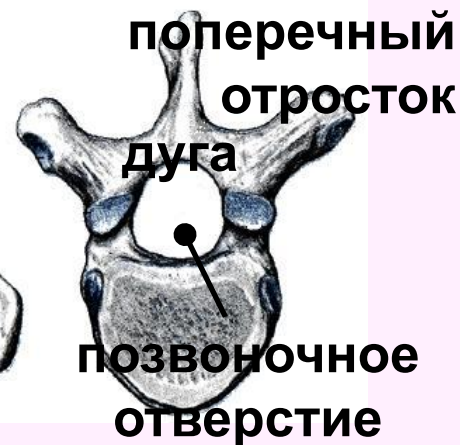

Поясничные (5)



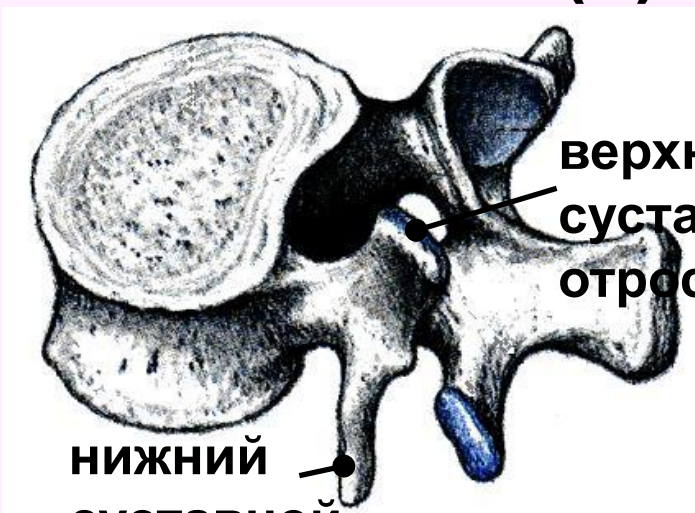

нижний
суставной
отросток

верхний
суставной
отросток

Крестец (5) и копчик (3-5)



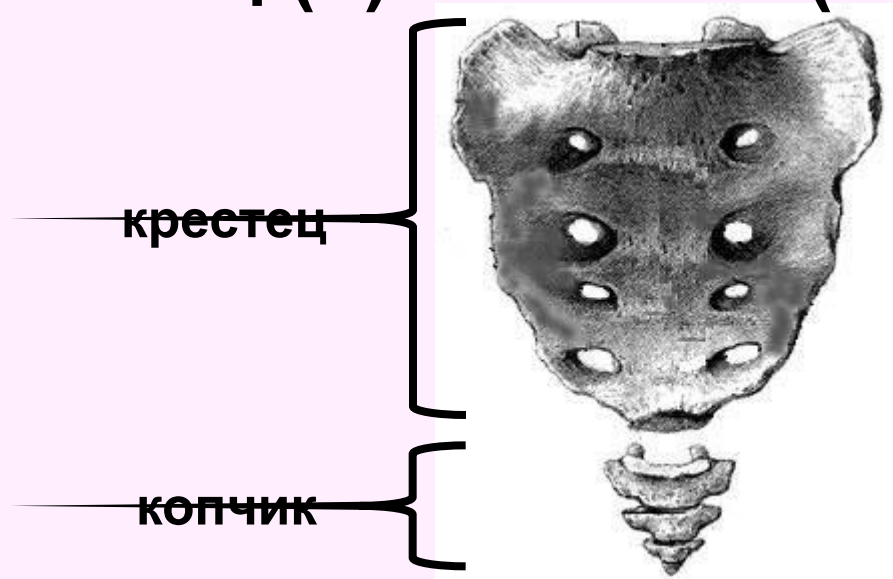

крестец

копчик

Ребра и грудина

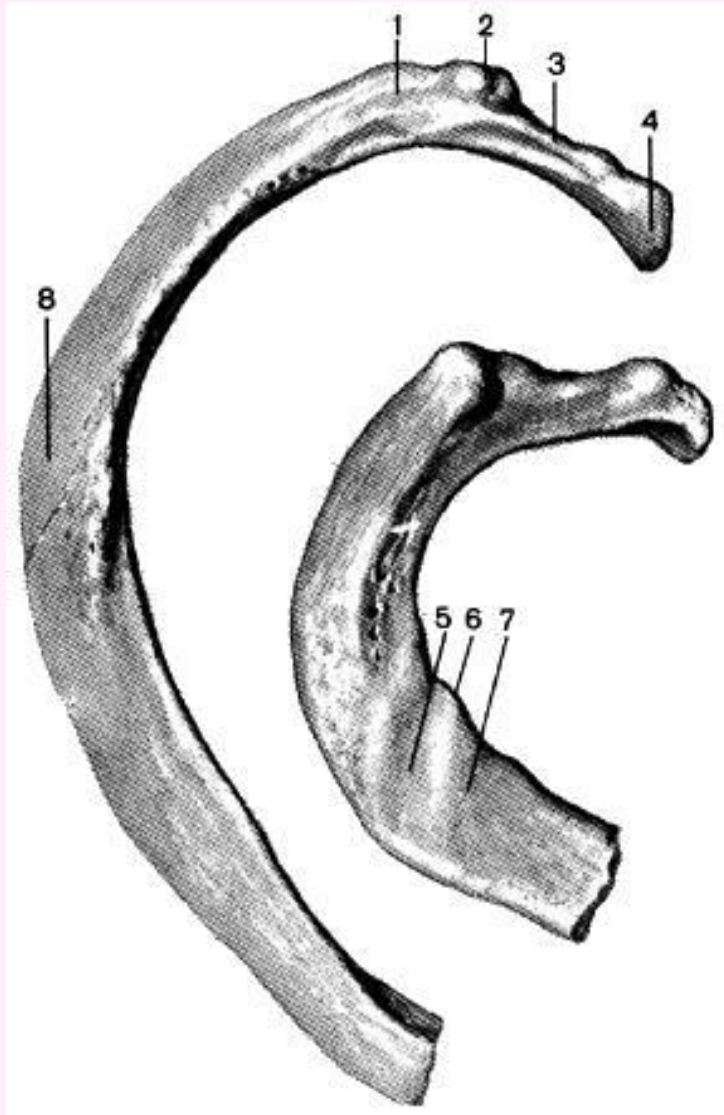

Ребра:

- истинные (I-VII пара)
- ложные (VIII-X пара)
- колеблющиеся (XI, XII)

Грудина:

все 3 части сращены
в *единую* кость (у
взрослых)



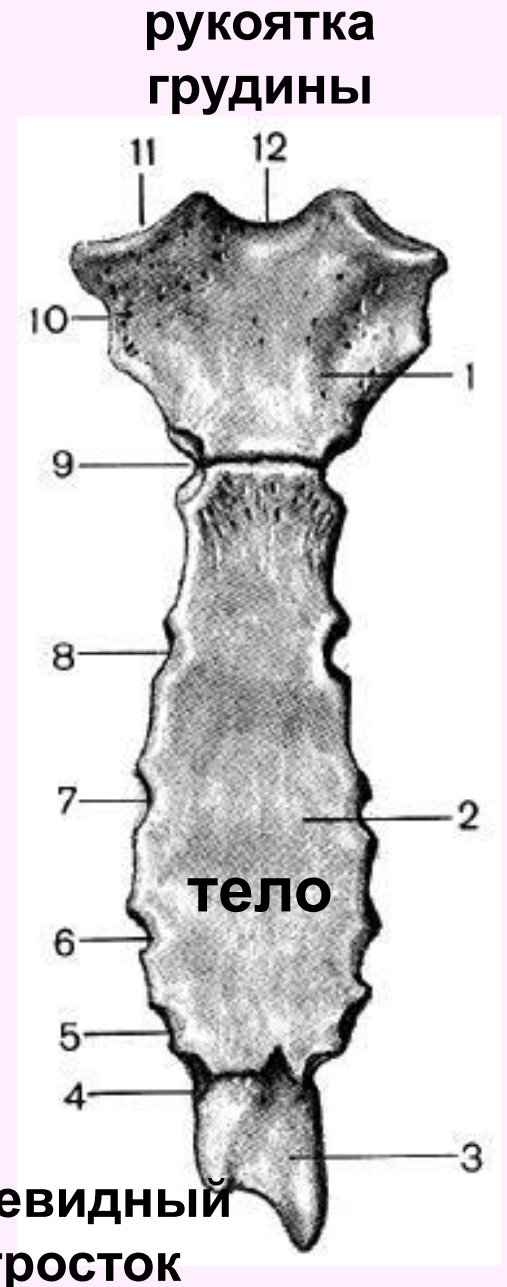

Череп (скелет головы)



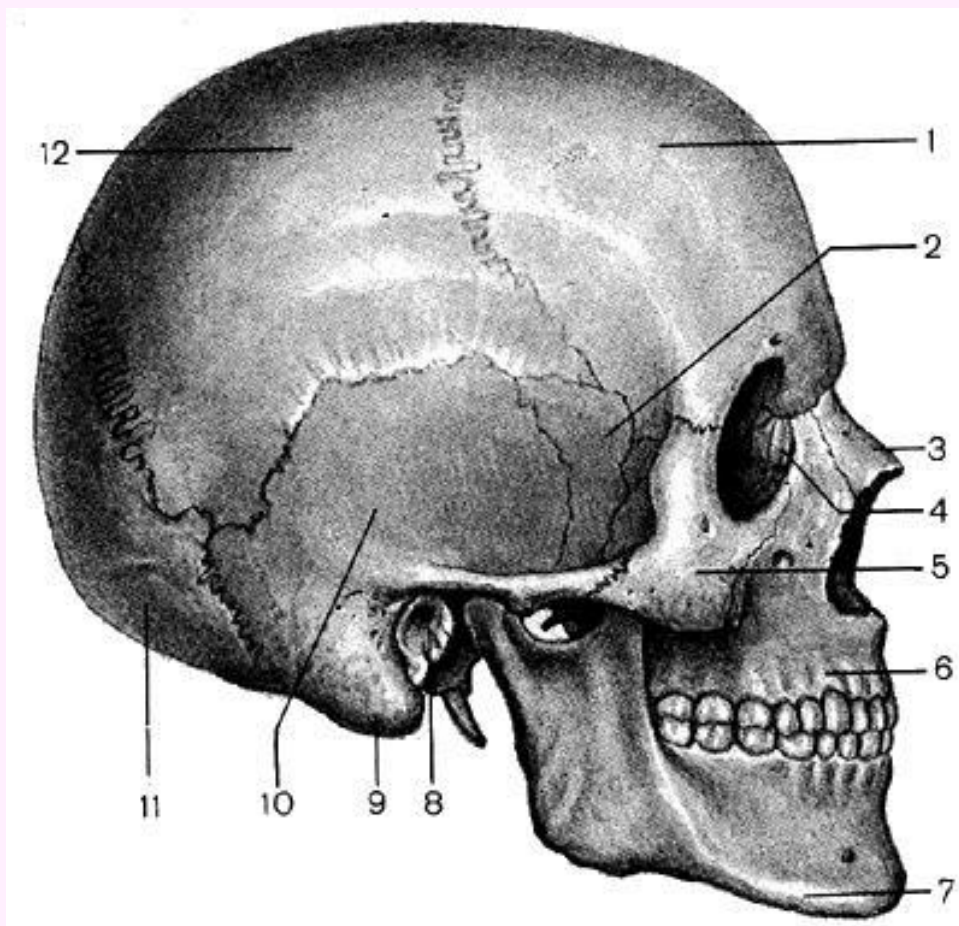

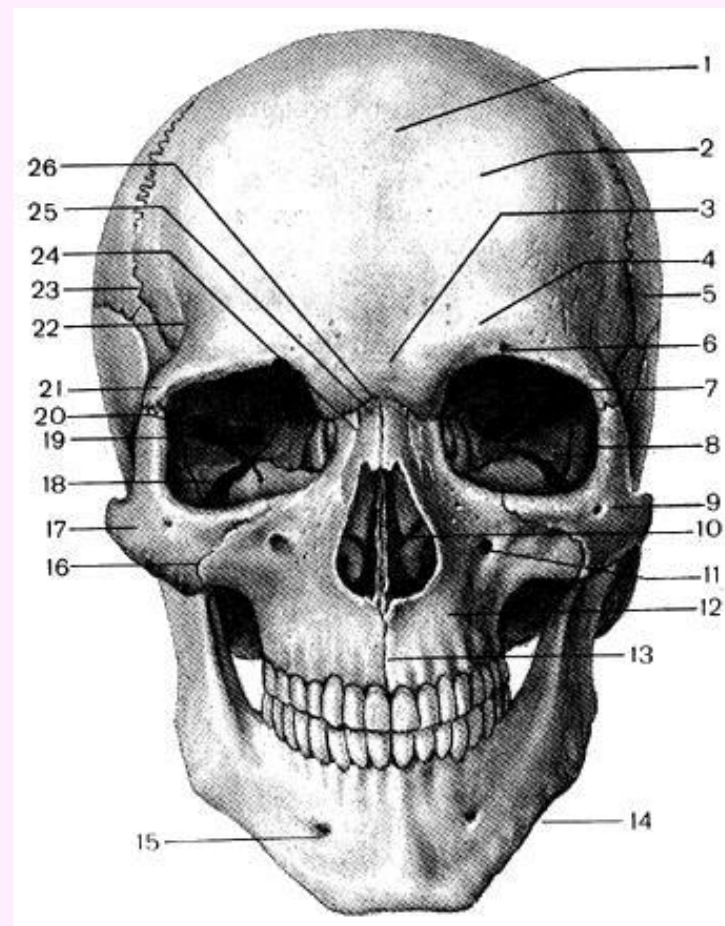

Мозговой отдел (8): *парные* – теменная, височная; *непарные* – лобная, клиновидная, затылочная и решетчатая

Лицевой отдел (15): *скелет жевательного аппарата* – *парные:* верхнечелюстная, *непарные:* нижняя челюсть; *парные:* нижняя носовая раковина, небная, носовая, слезная, скуловая; *непарные:* подъязычная, сошник

Скелет пояса и свободной верхней конечности



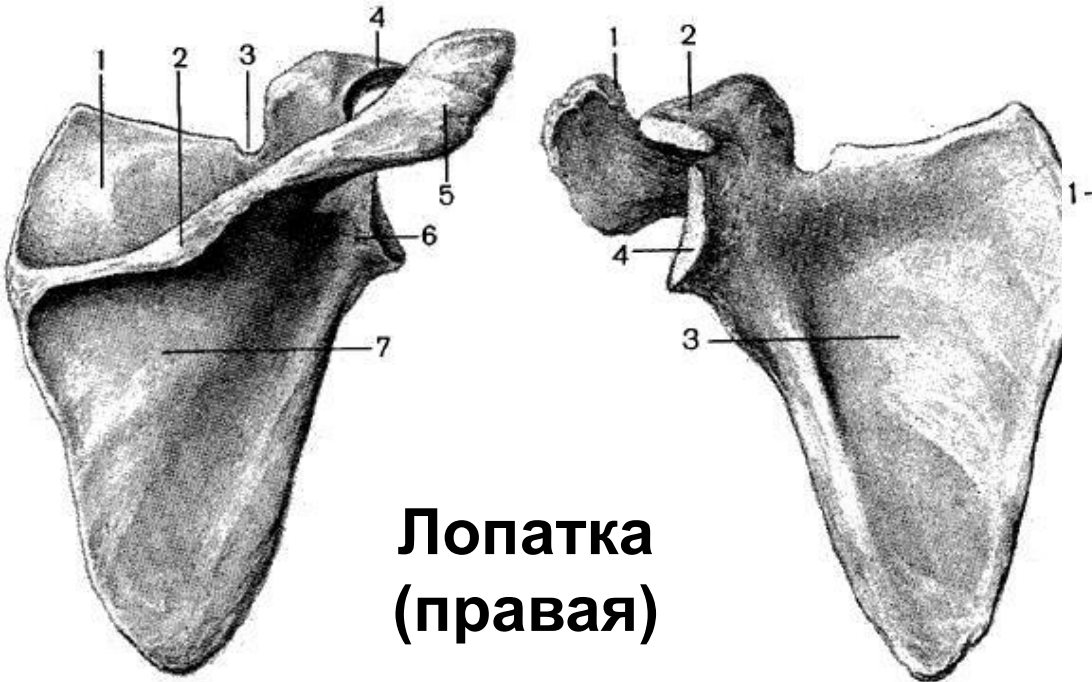

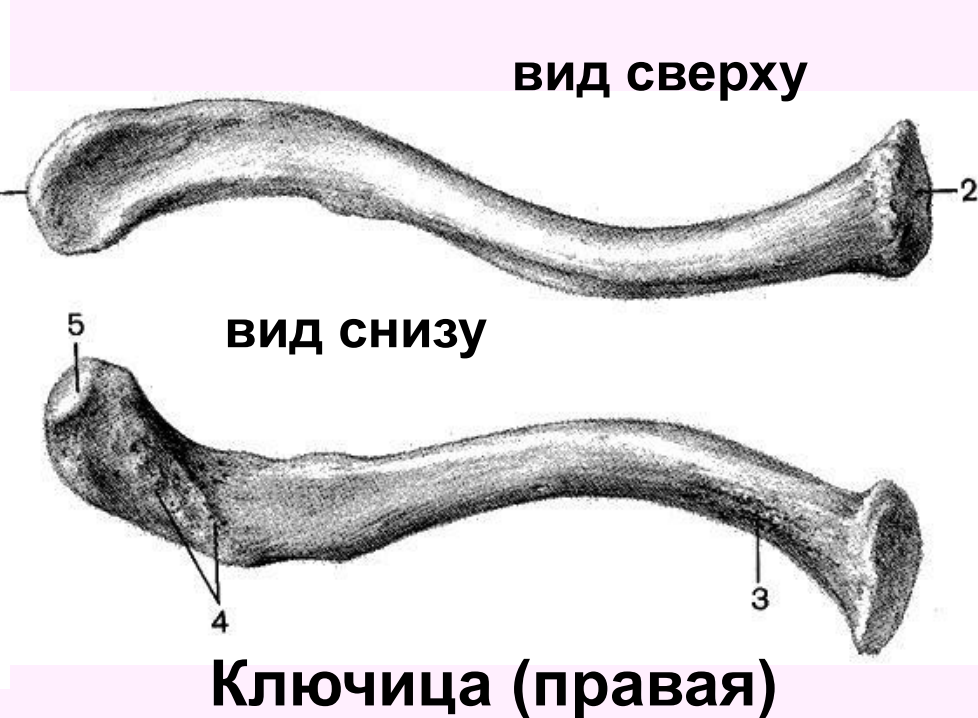

Обеспечивают значительную подвижность верхней конечности

Скелет свободной верхней конечности



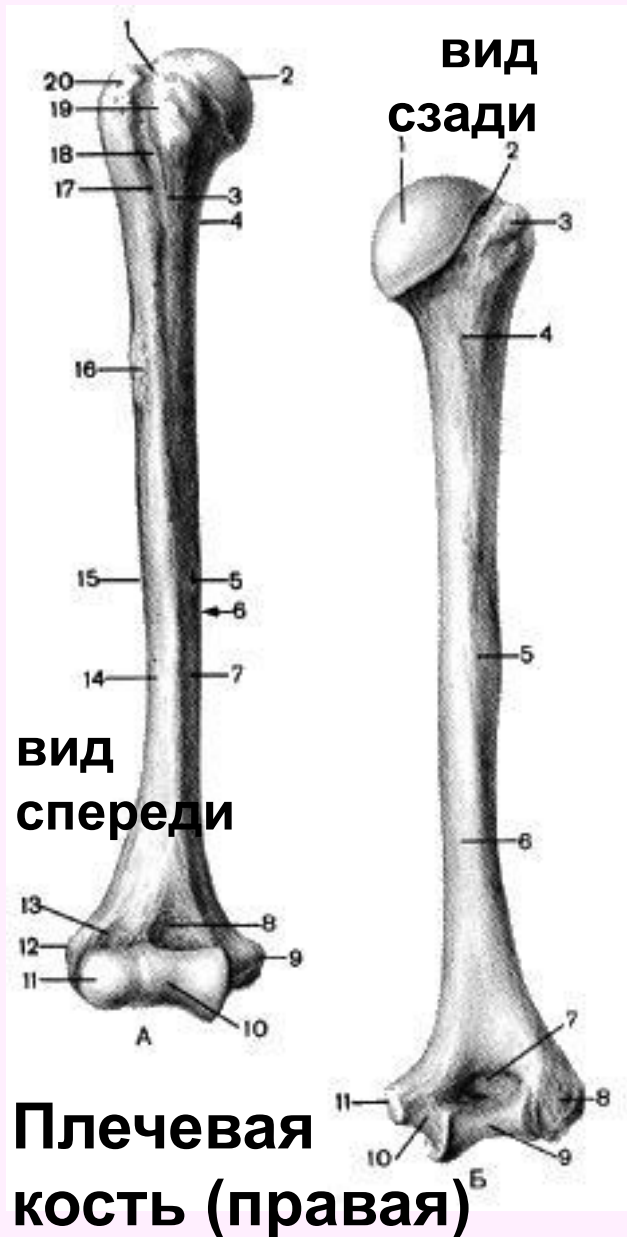

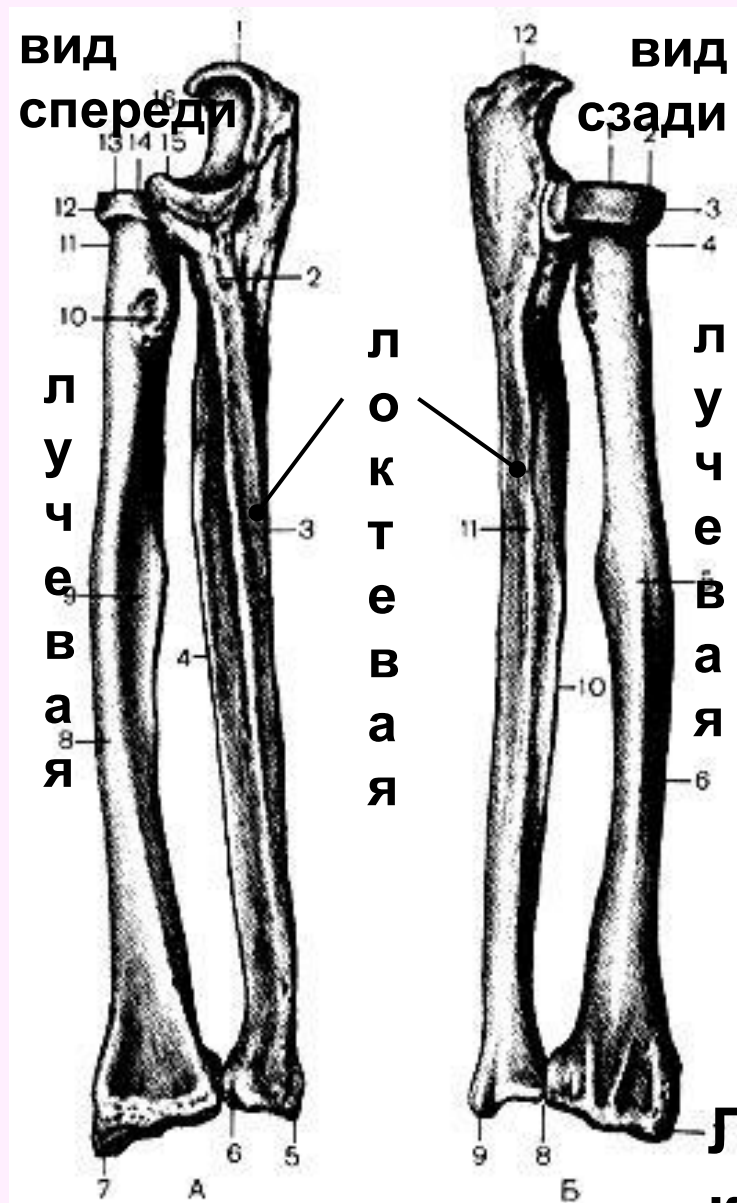

Свободная часть (3 отдела):

- проксимальный: плечевая кость
- средний: лучевая и локтевая кость
- дистальный: кости кисти

Скелет кисти



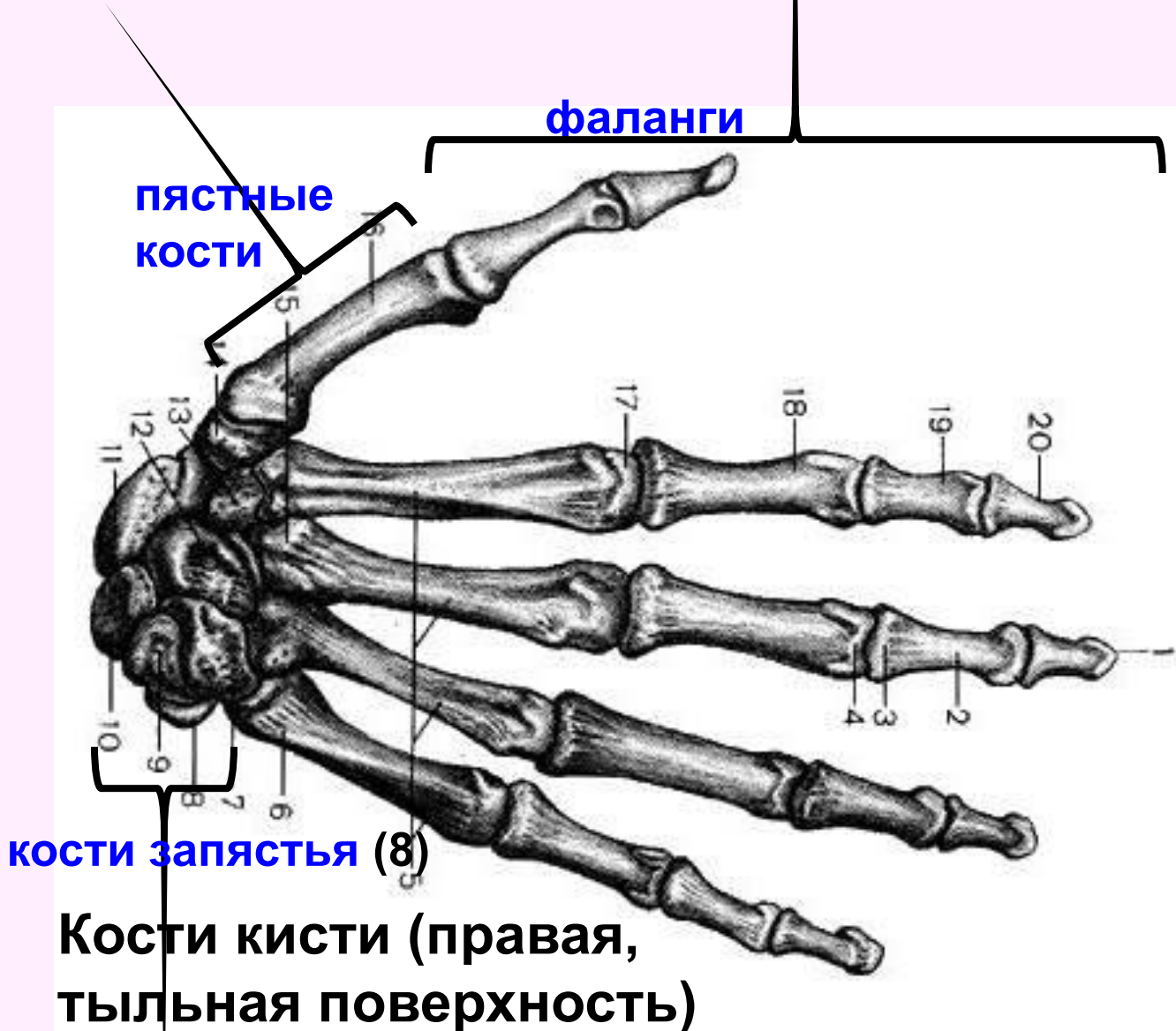

Кости пальцев (фаланги):

- I – *большой* (2)
- II – *указательный* (3)
- III – *средний* (3)
- IV – *безымянный* (3)
- V – *мизинец* (3)

Скелет свободной нижней конечности

Пояс

наружная
поверхность



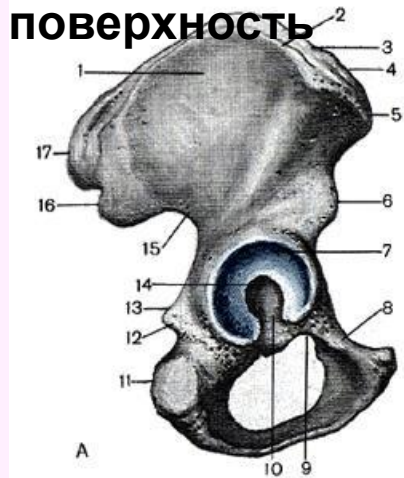

внутренняя
поверхность



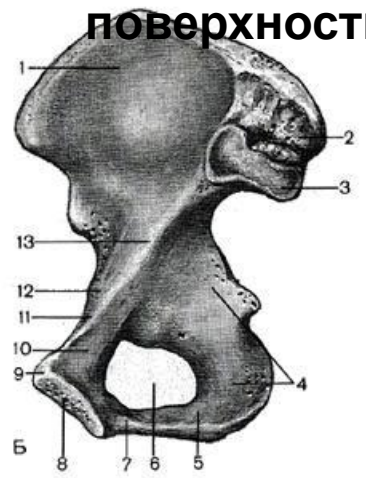

Тазовая кость (правая)

Свободная часть

ВИД
спереди



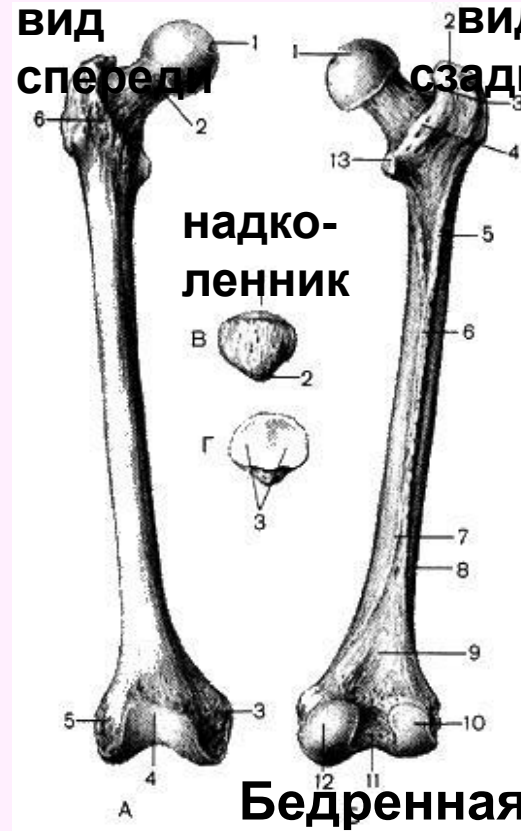

надко-
ленник

Бедренная
кость (правая)

ВИД
спереди

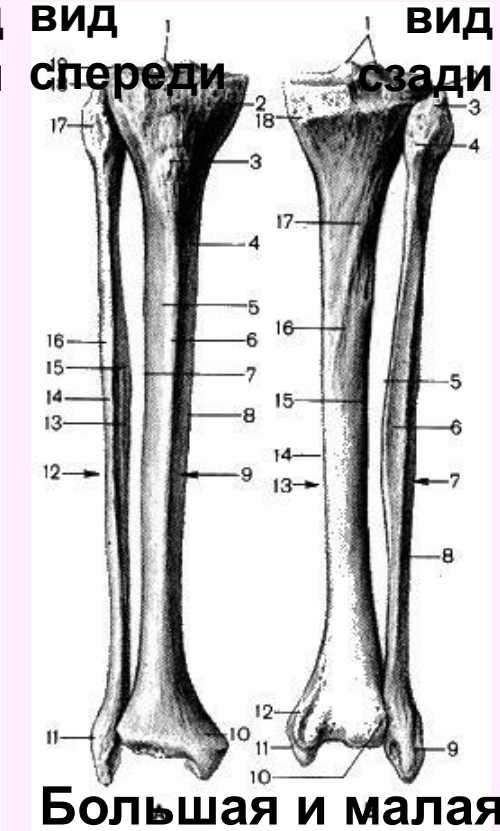

Большая и малая
берцовые кости
(правые)

Свободная часть (3 отдела):

- проксимальный: **бедренная кость**
- средний: **большая и малая берцовая кости**
- дистальный: **кости стопы**

Скелет стопы



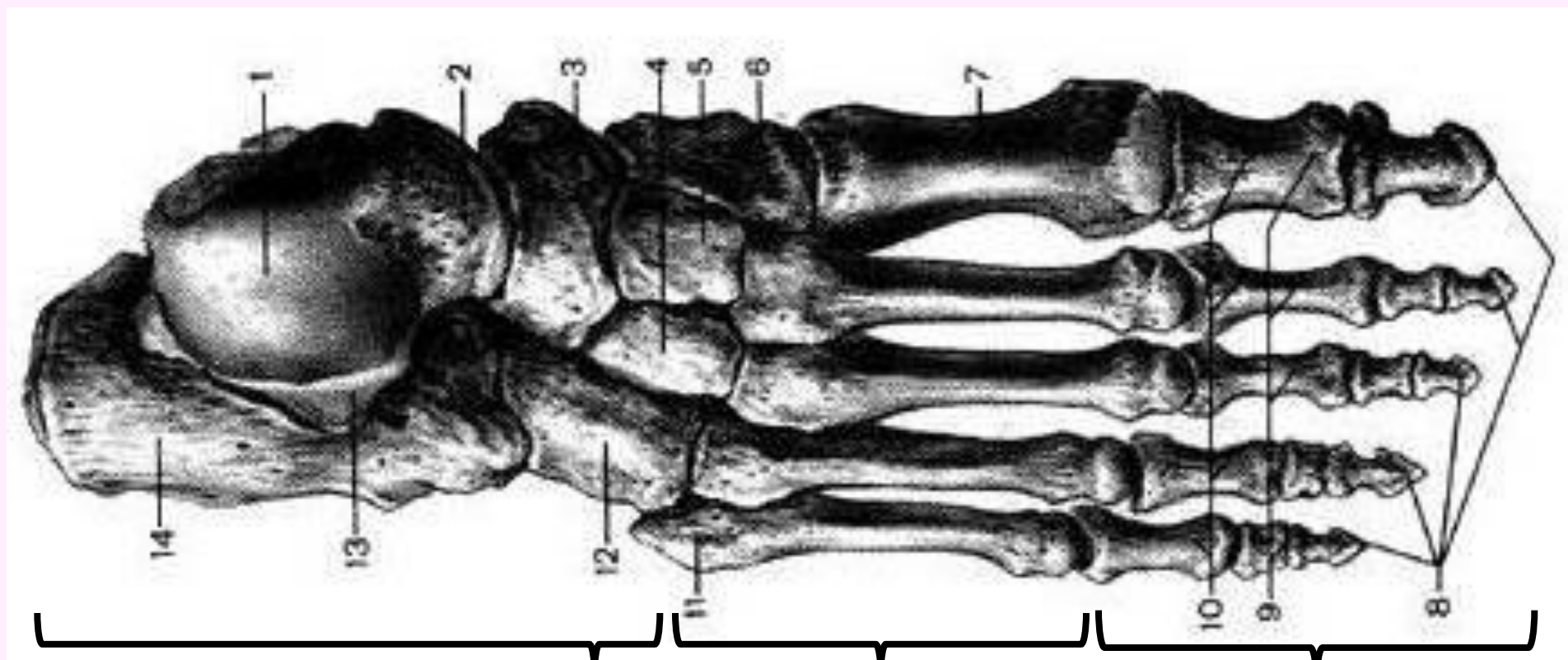

кости
предплюсны

плюсневые
кости

фаланги

Кости стопы (правая,
вид сверху)

Спасибо за внимание !

