

Трахея



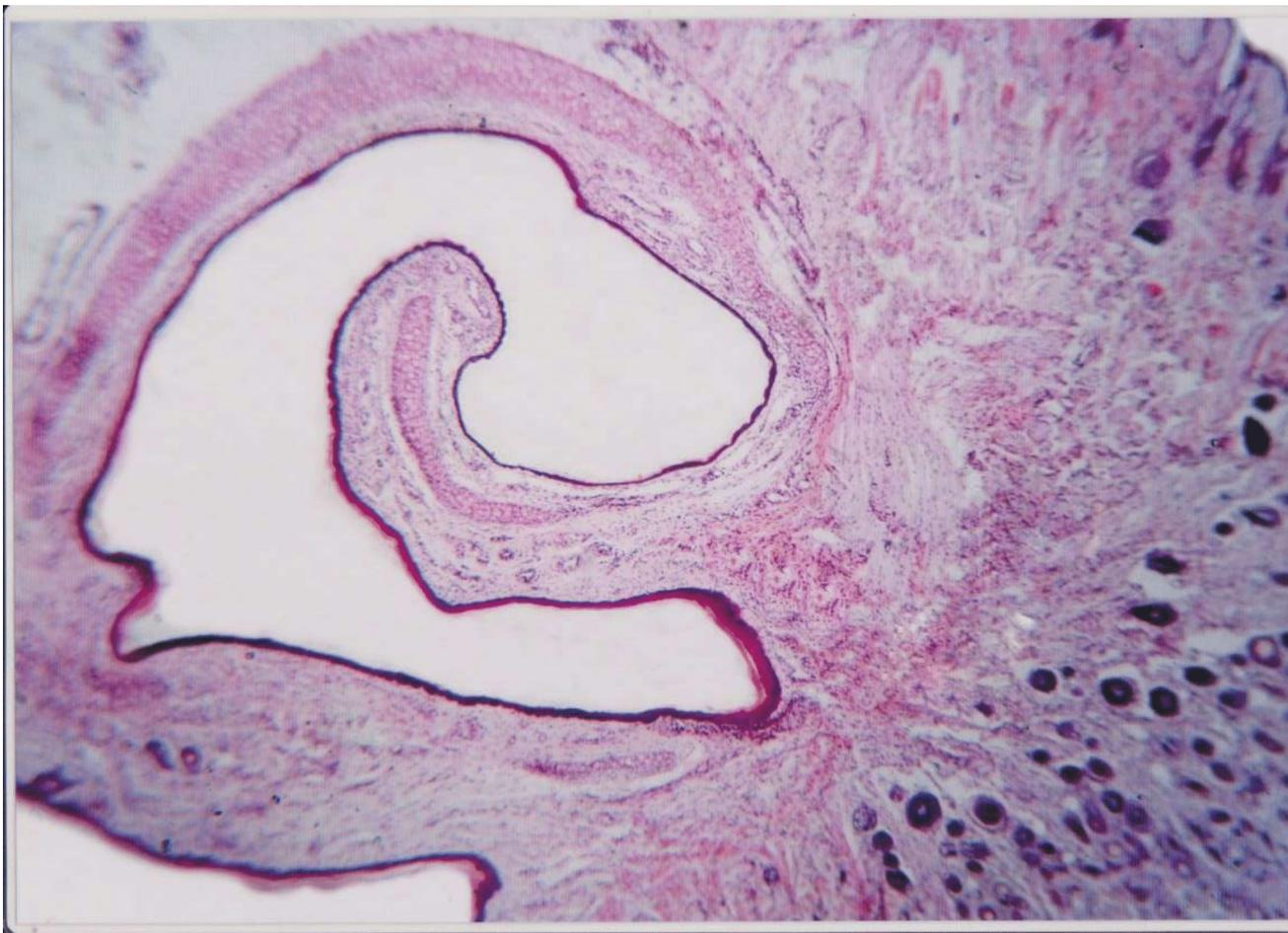

Поперечный срез трахеи



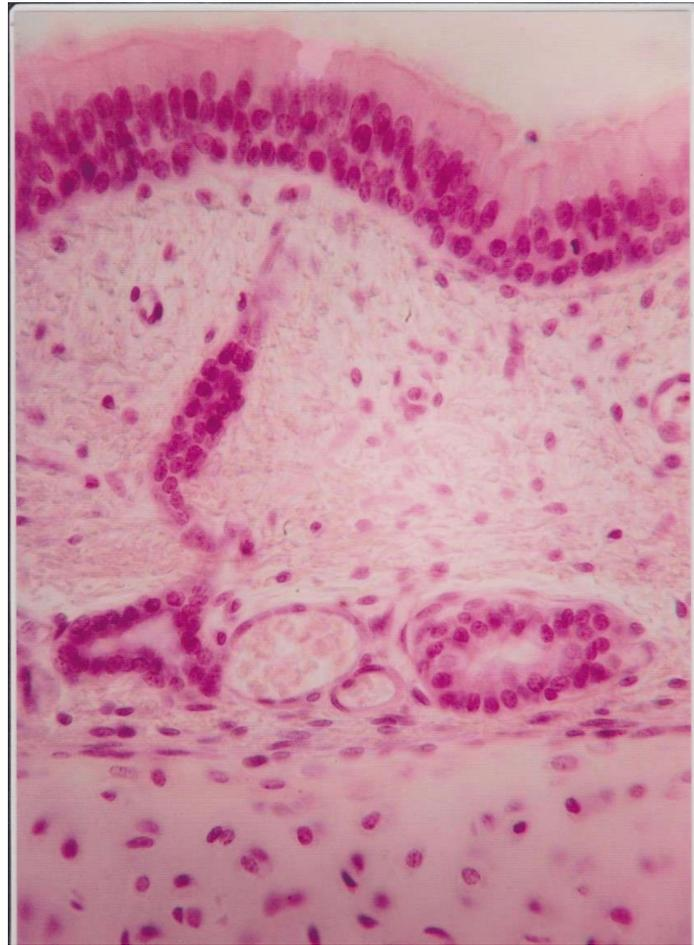

Поперечный срез трахеи



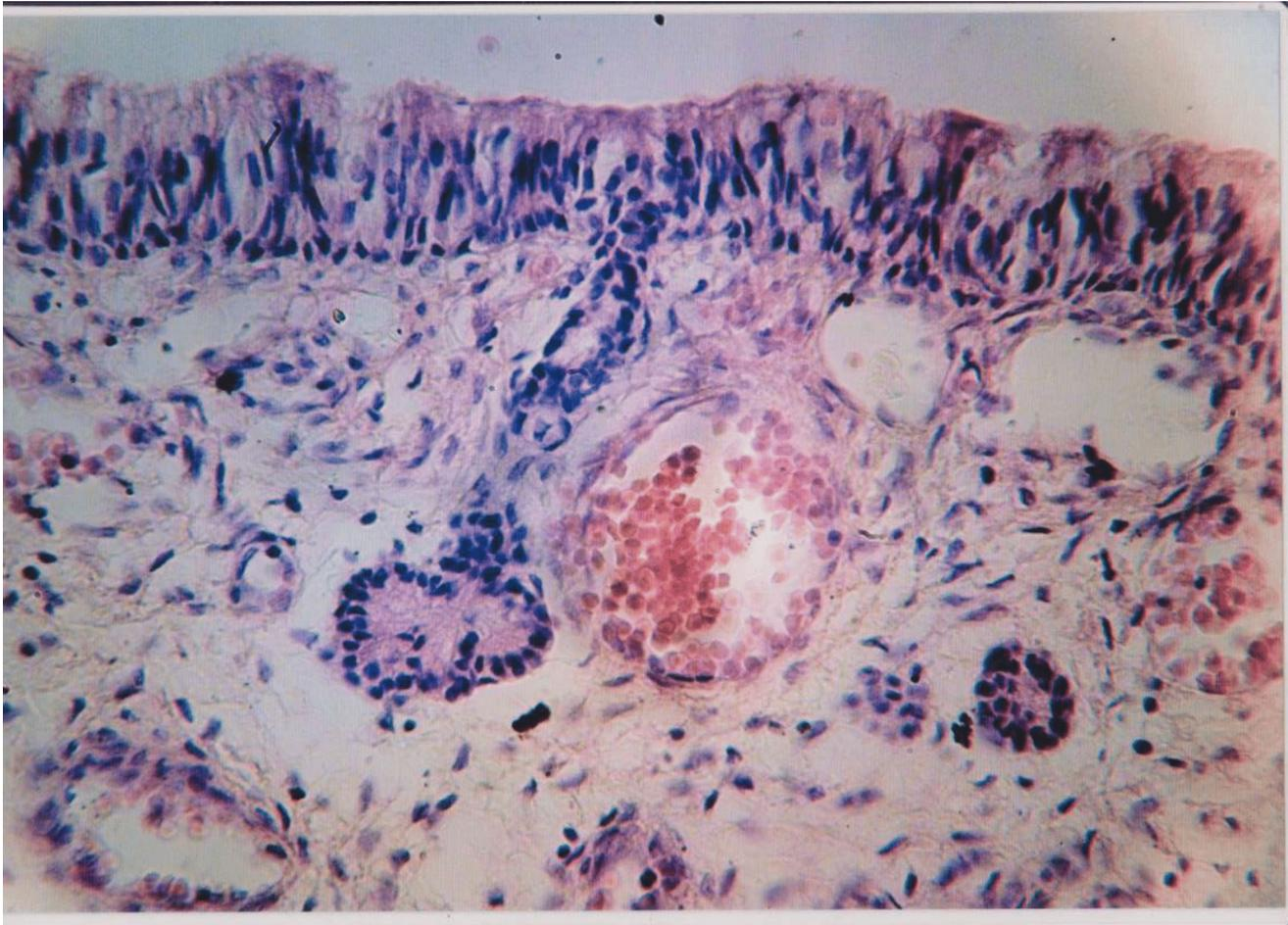

Срез слизистой оболочки носа



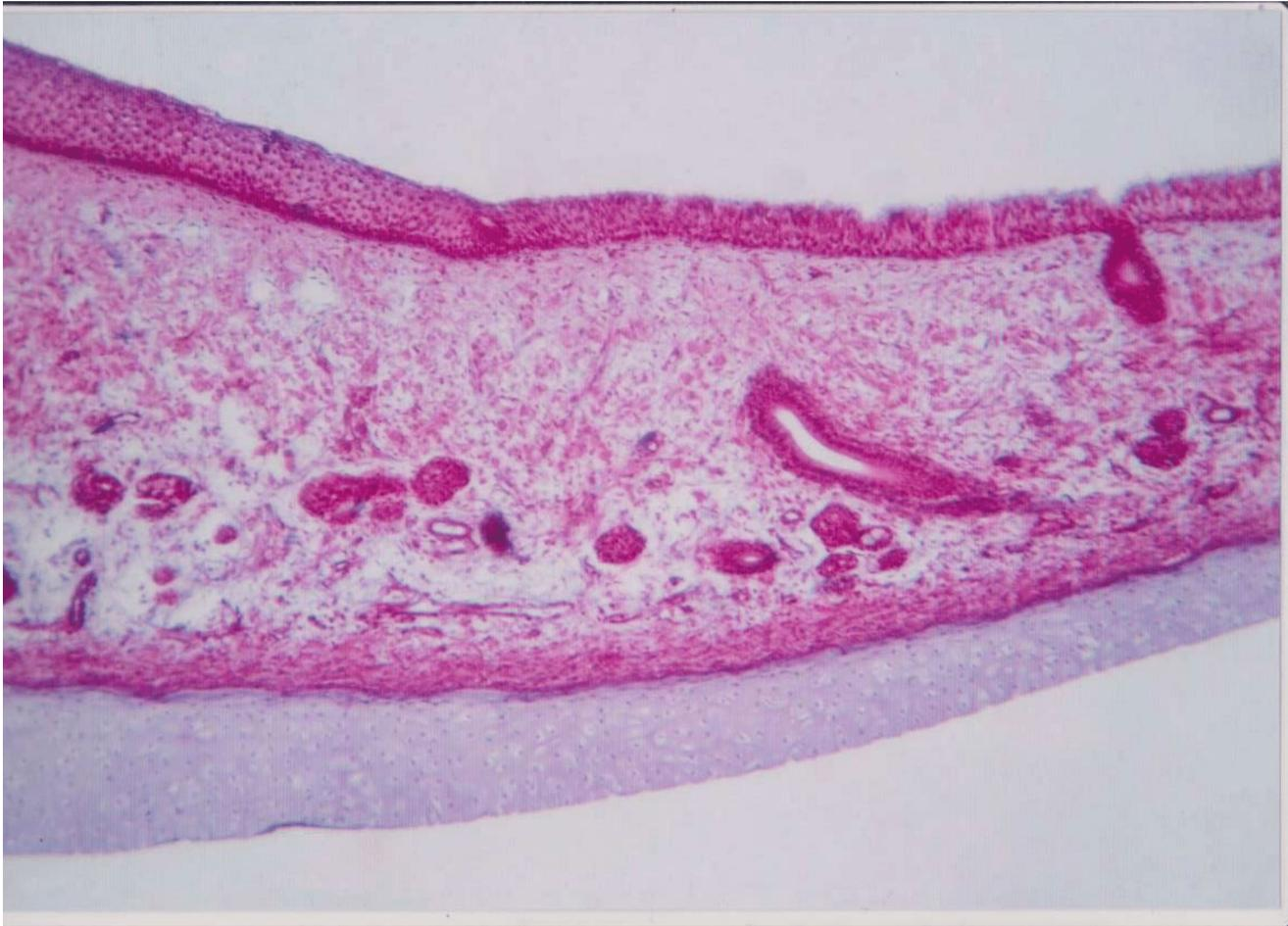

Слизистая оболочка носа



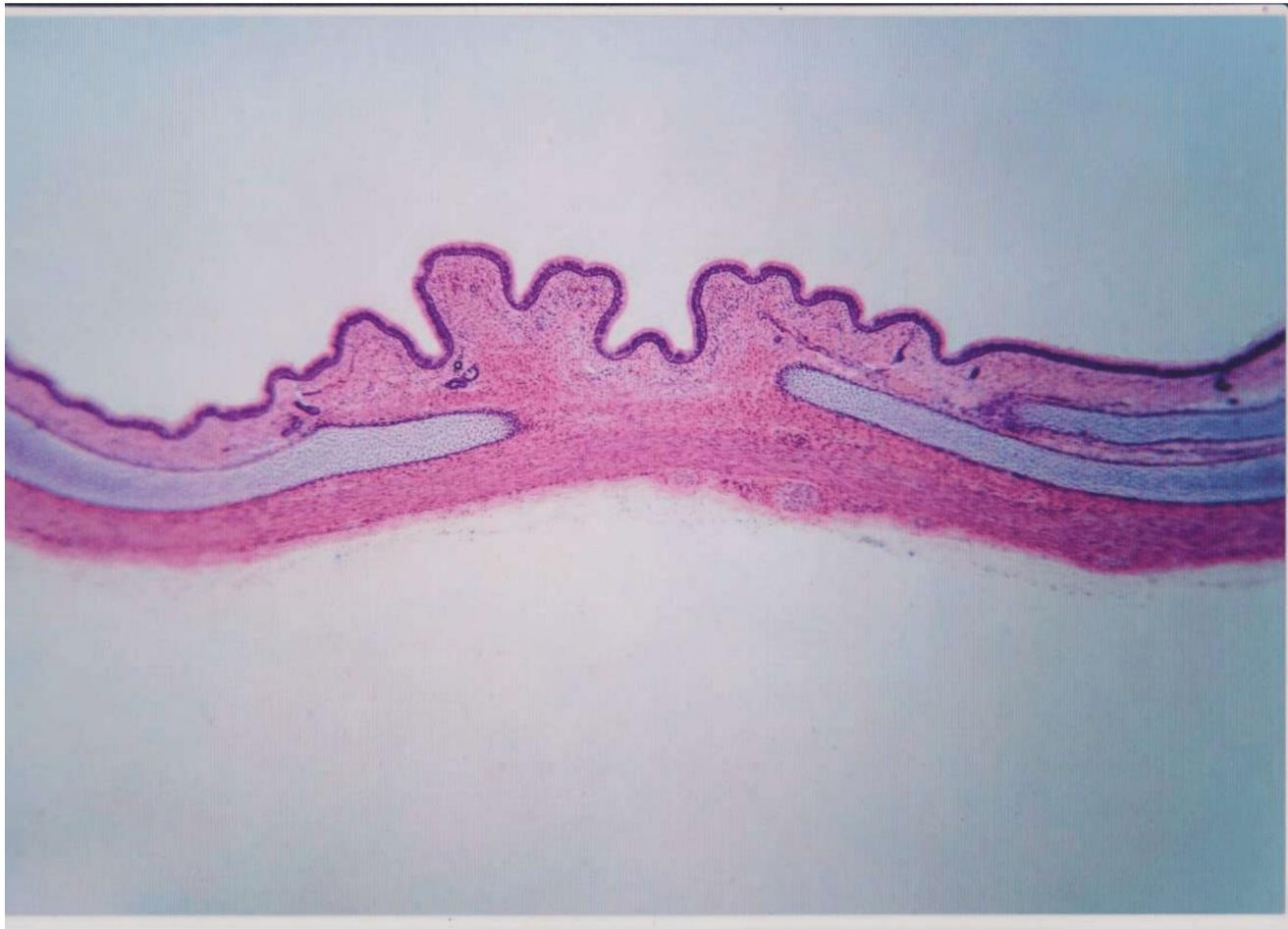

Эпителий трахеи



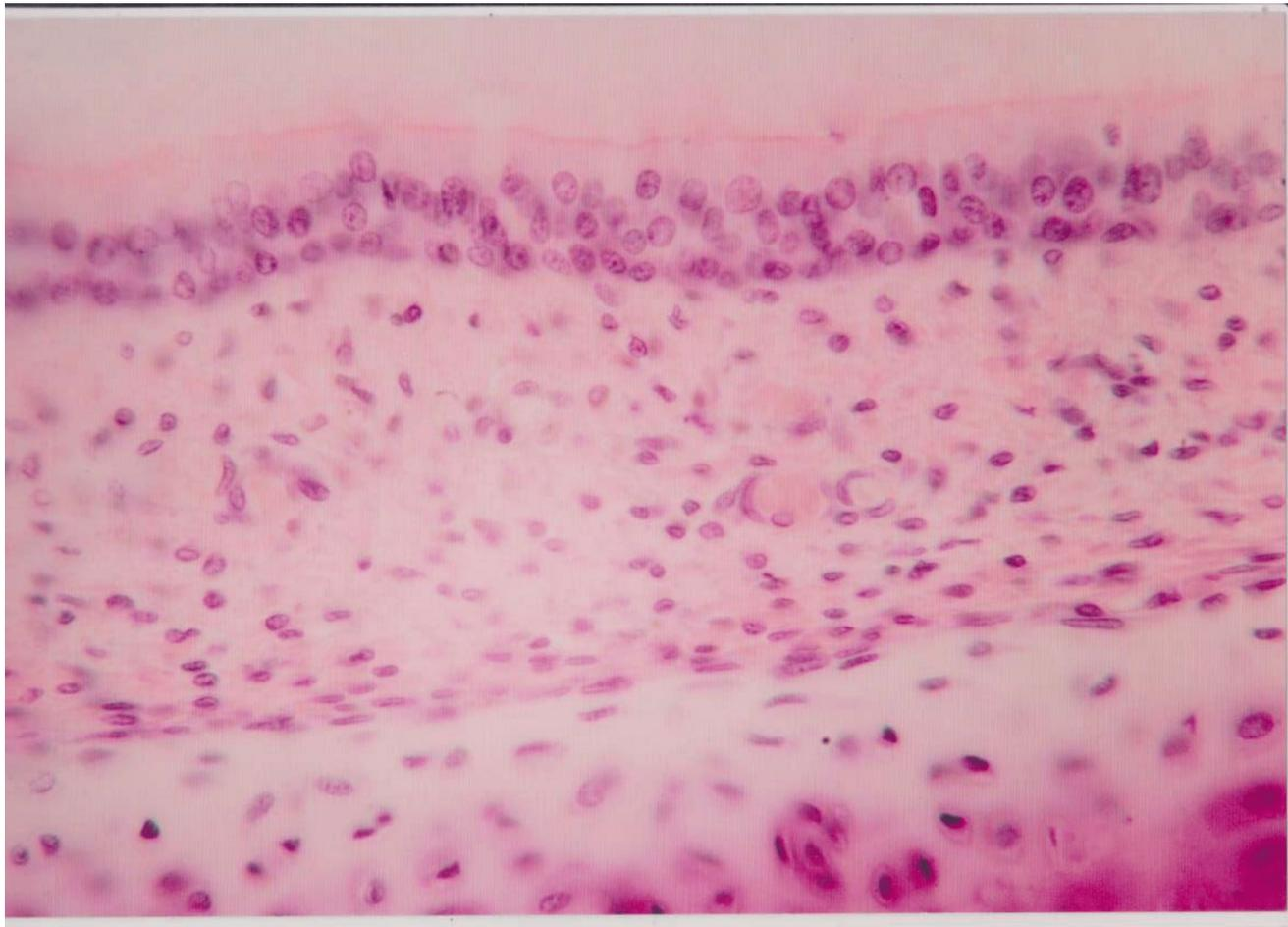

Надгортанник



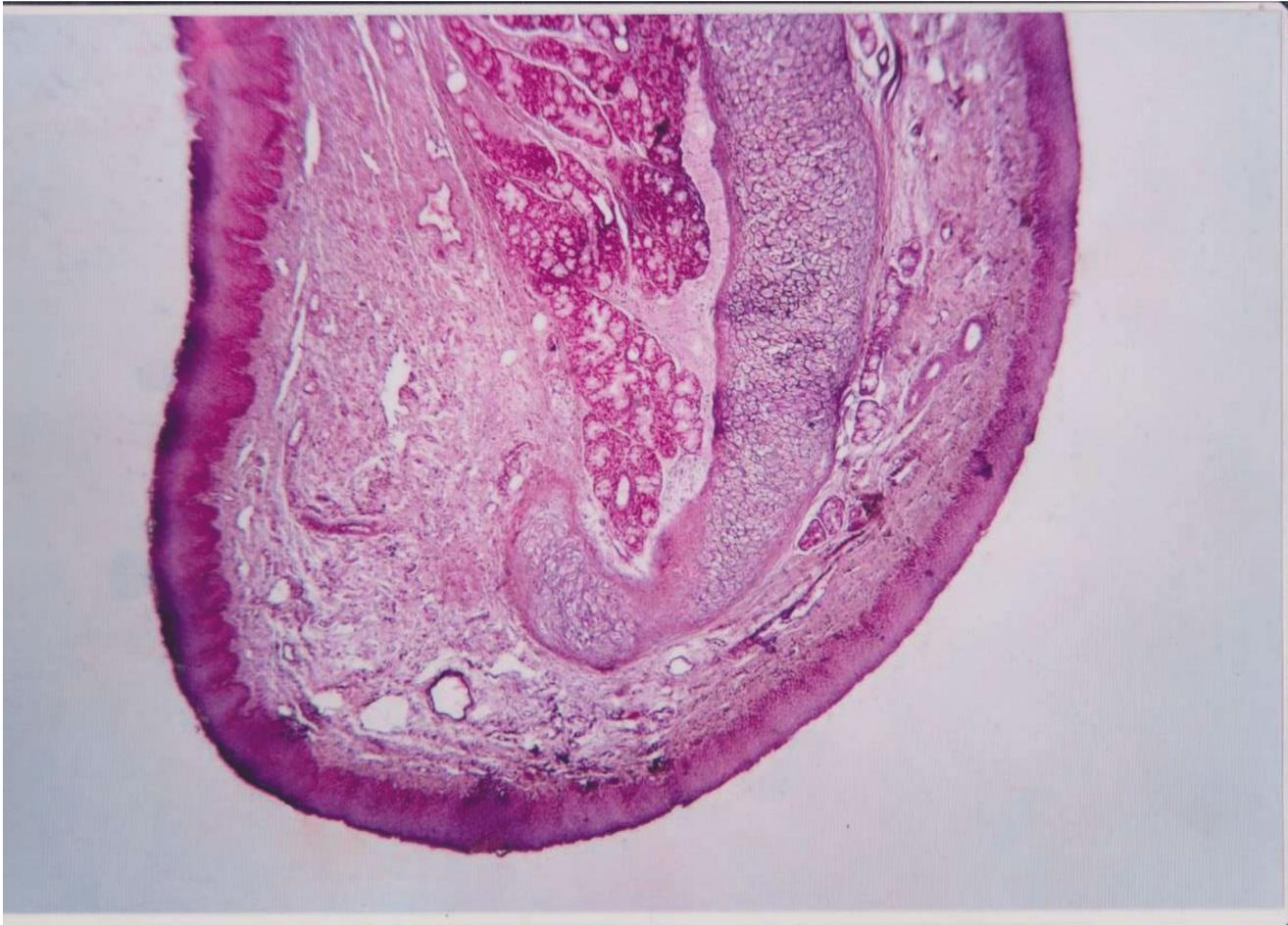

Легкое. Бронх среднего калибра



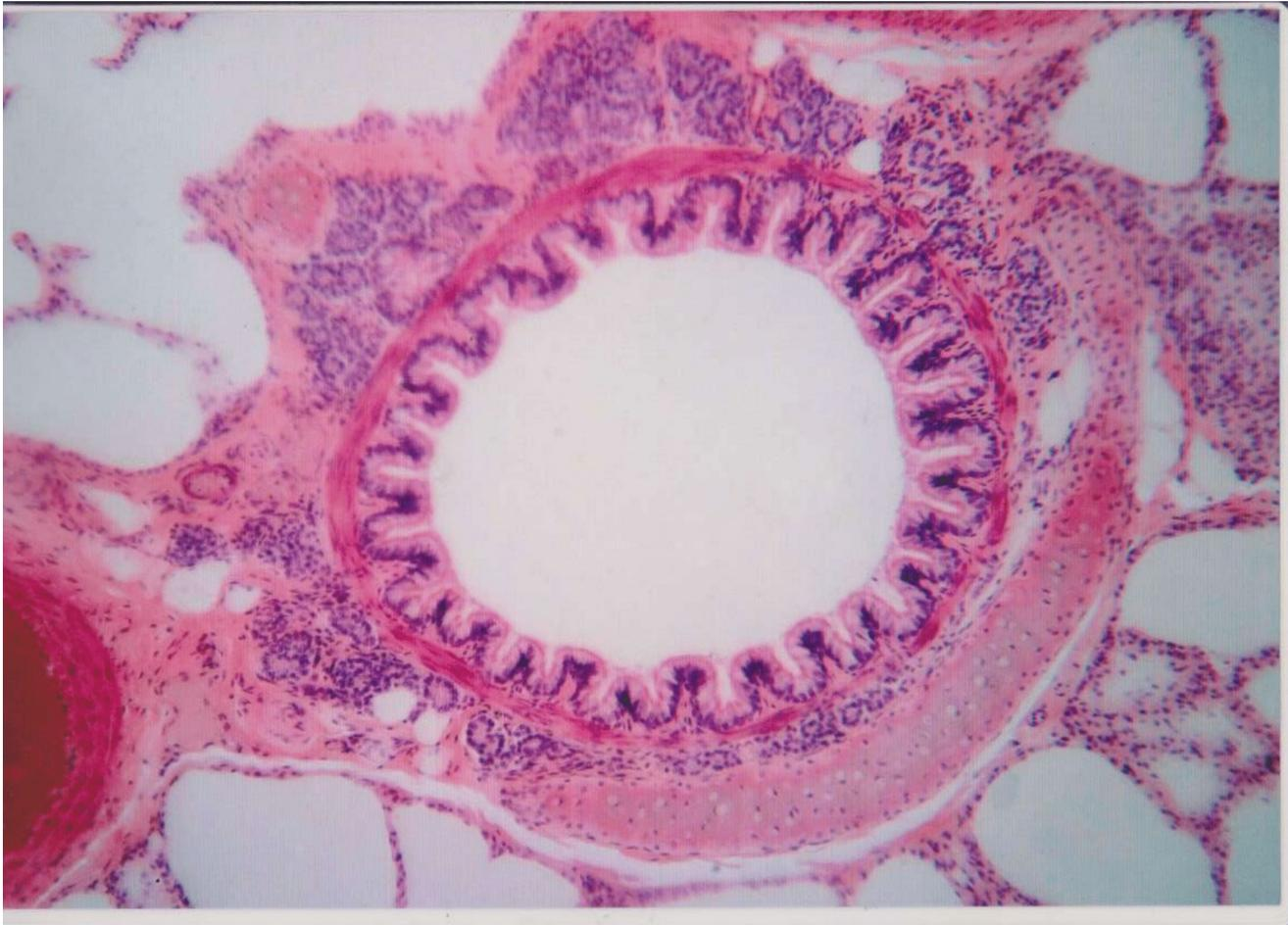

Бронх среднего калибра



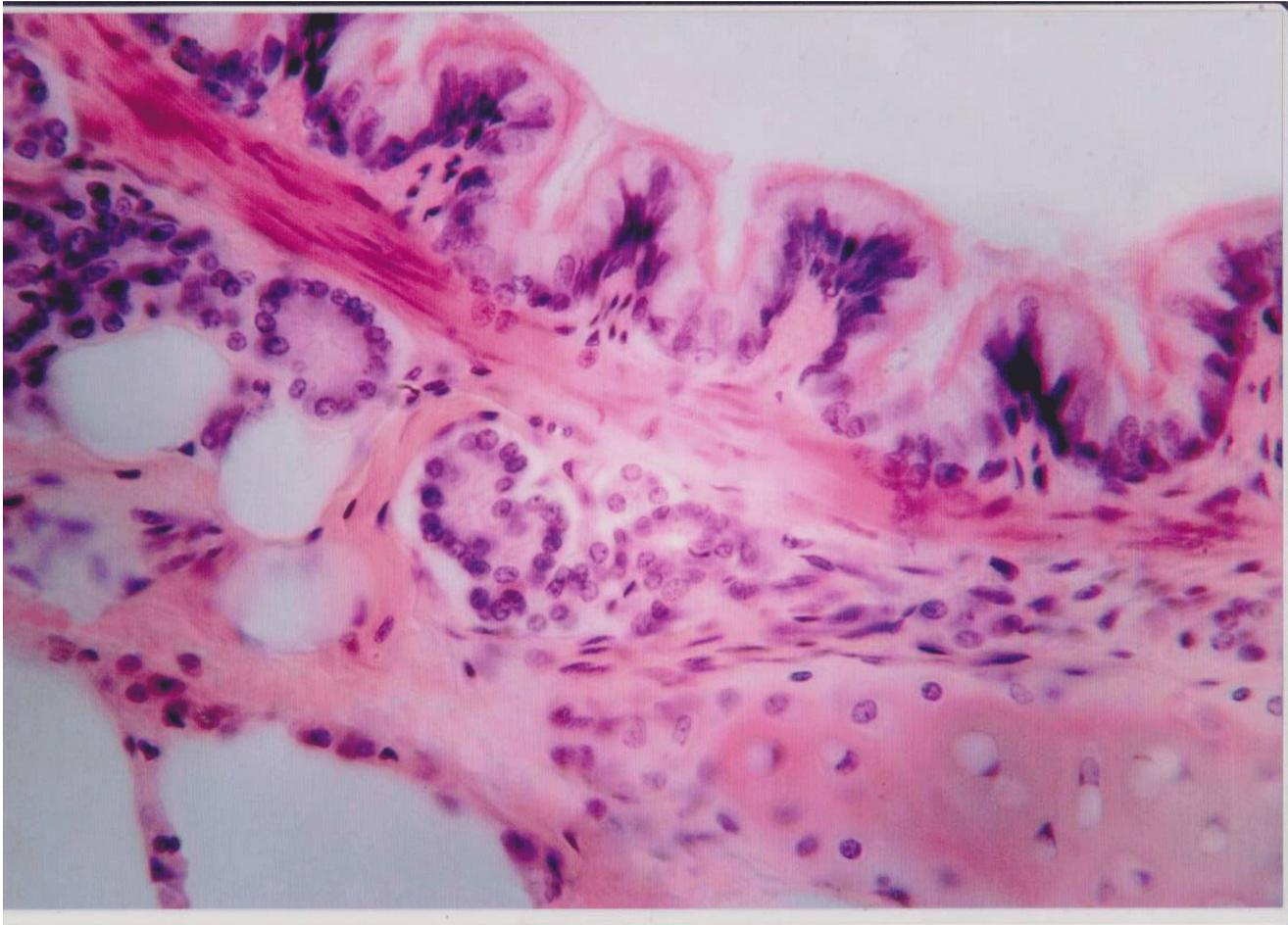

Легкое



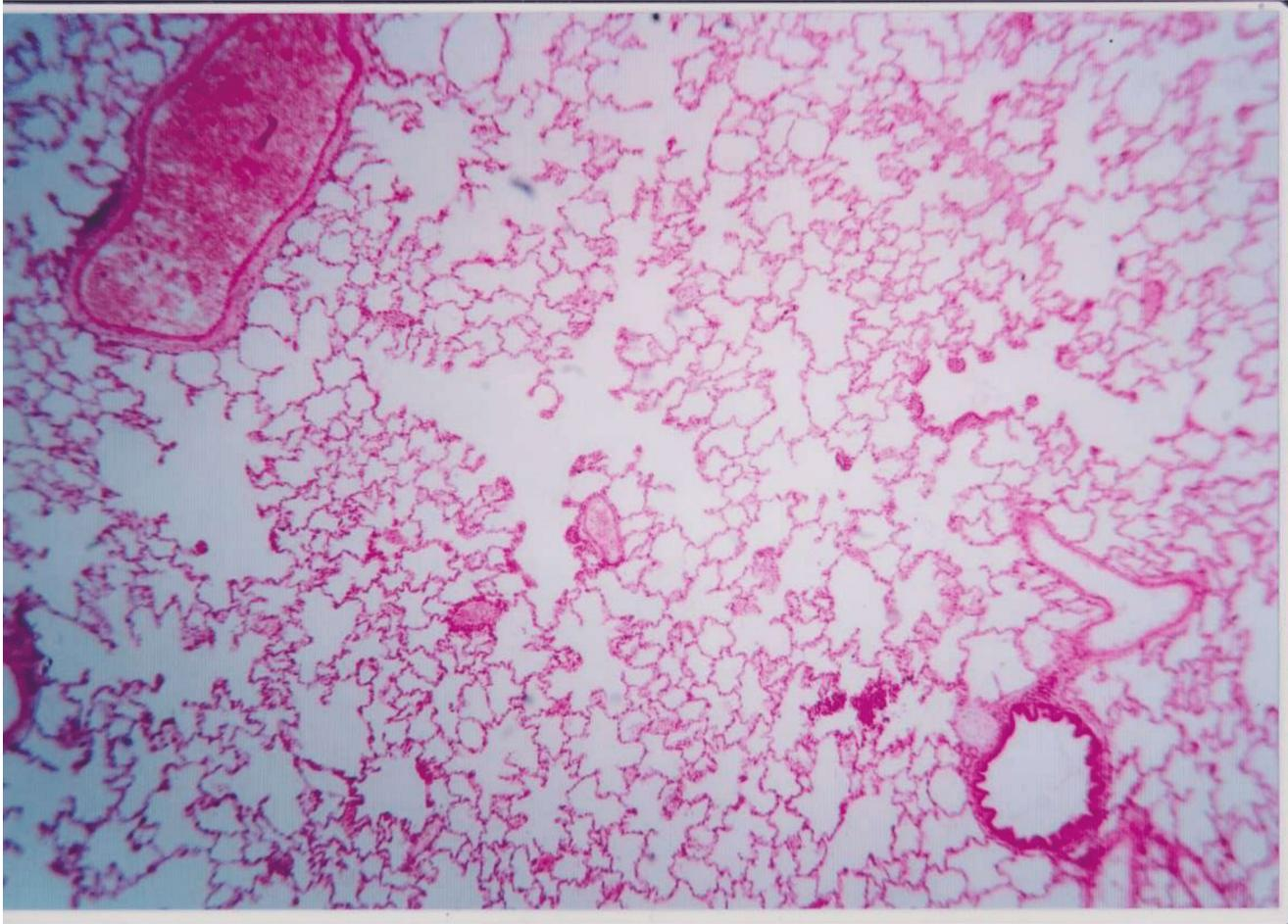

Легкое бронх малого калибра

