ЩИТОВИДНАЯ ЖЕЛЕЗА

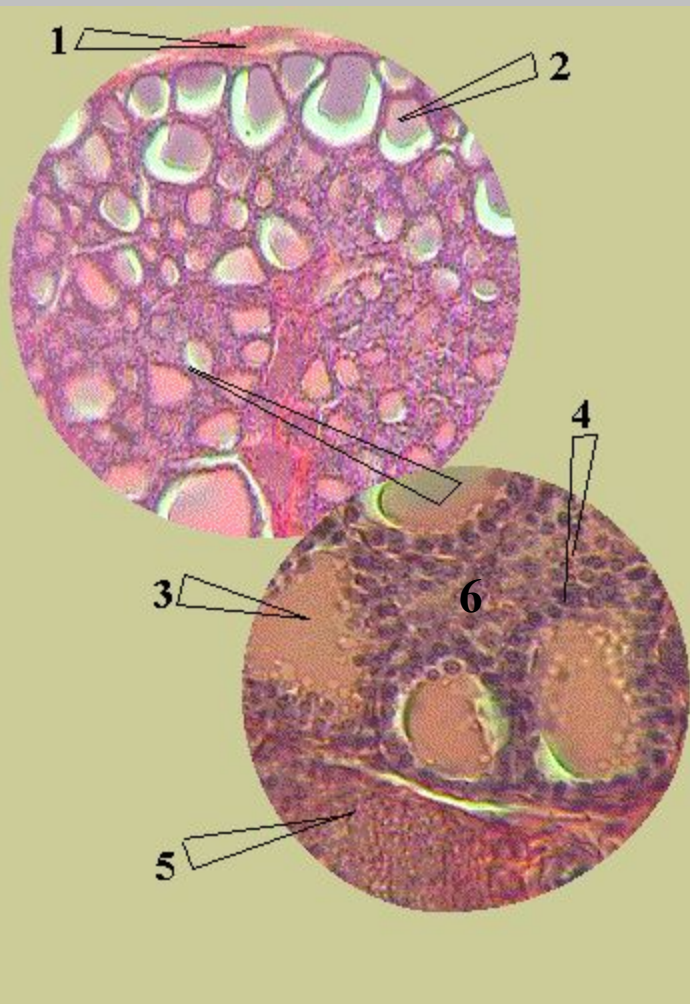

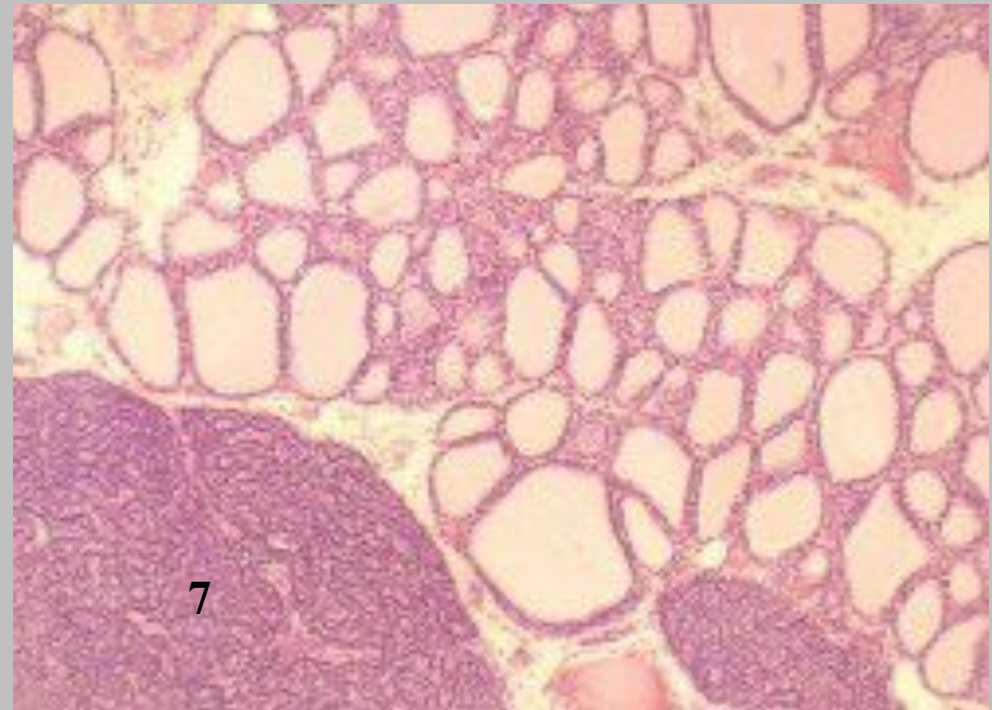

- 1 - КАПСУЛА
- 2 - ФОЛЛИКУЛ
- 3 - КОЛЛОИД
- 4 - ТИРОЦИТЫ
- 5 - ГЕМОКАПИЛЛЯР
- 6 - ИНТЕРФОЛЛИКУЛЯРНАЯ ТКАНЬ
- 7 - ДОЛЬКА ОКОЛОЩИТОВИДНОЙ ЖЕЛЕЗЫ

ОКОЛОЩИТОВИДНАЯ ЖЕЛЕЗА



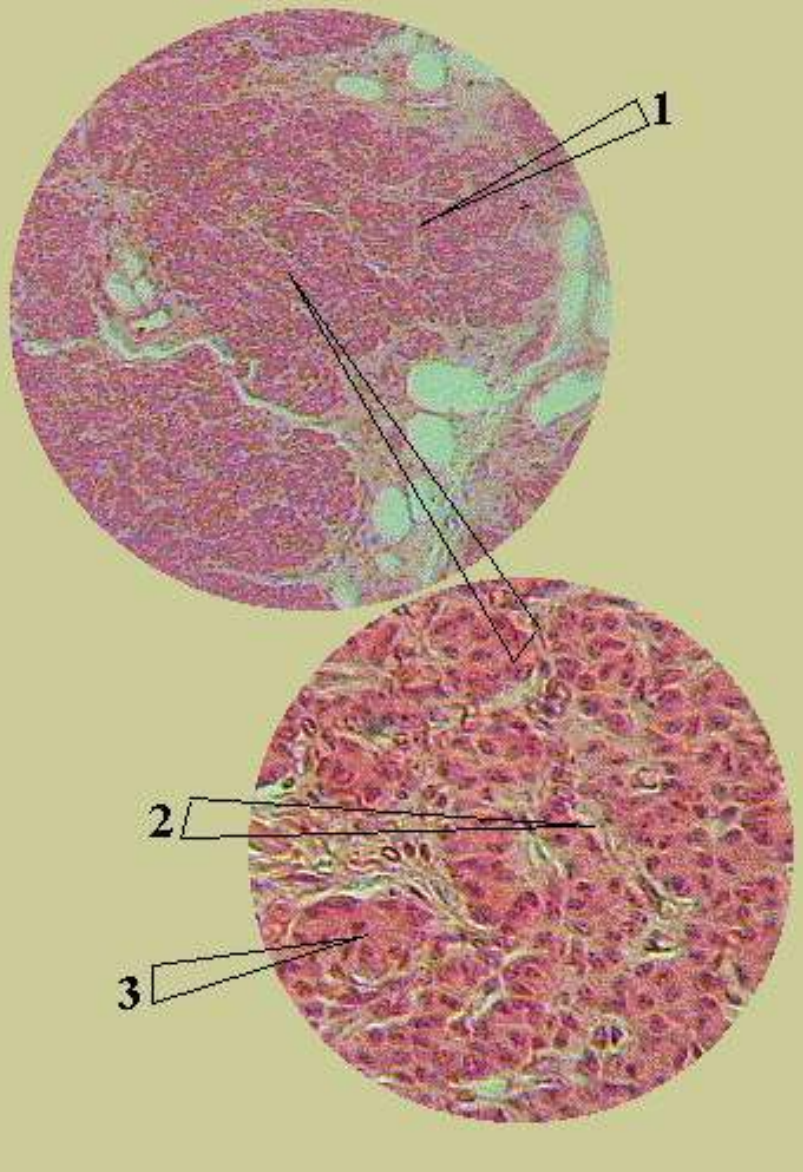

- 1 - ТЯЖИ ЭПИТЕЛИАЛЬНЫХ КЛЕТОК (ПАРАТИРОЦИТЫ)
- 2 - ГЕМОКАПИЛЛЯРЫ
- 3 - ПАРАТИРОЦИТЫ

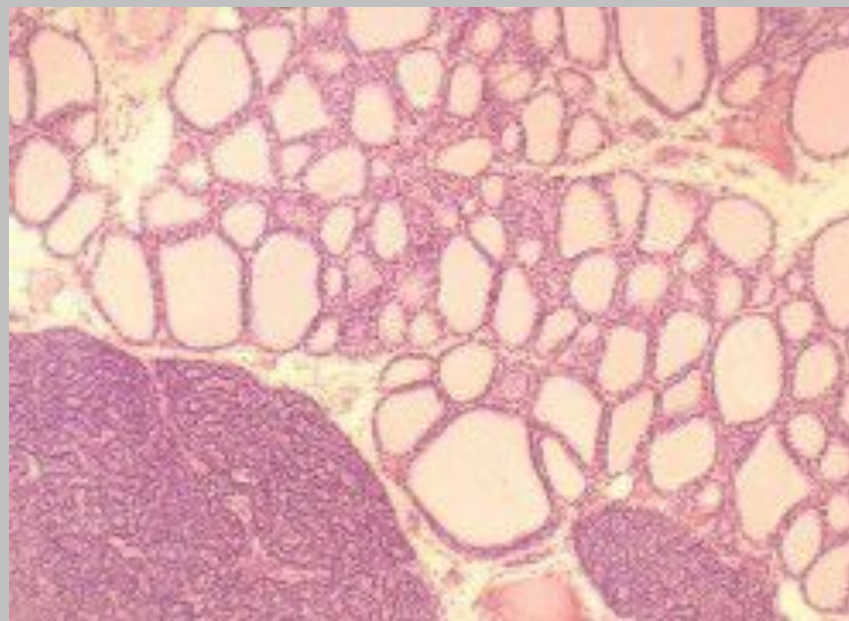

НАДПОЧЕЧНИК

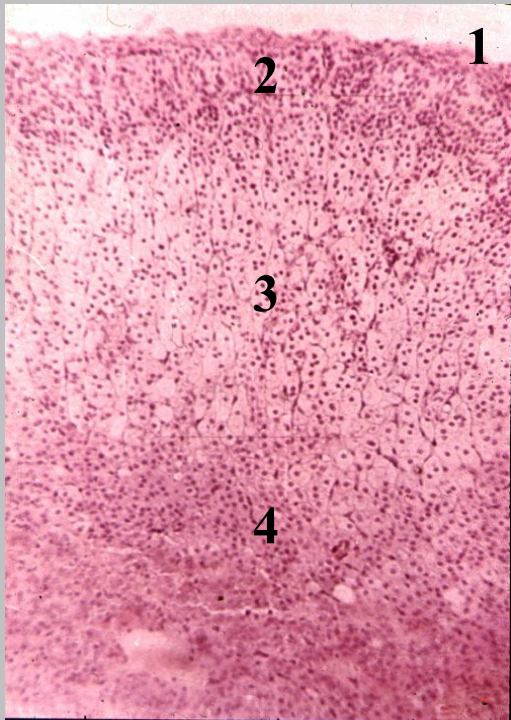

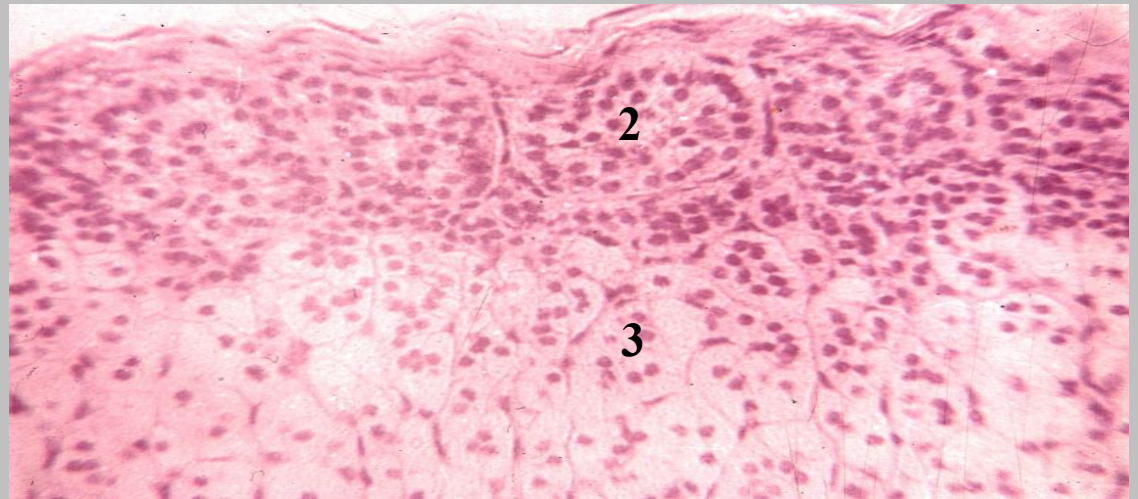

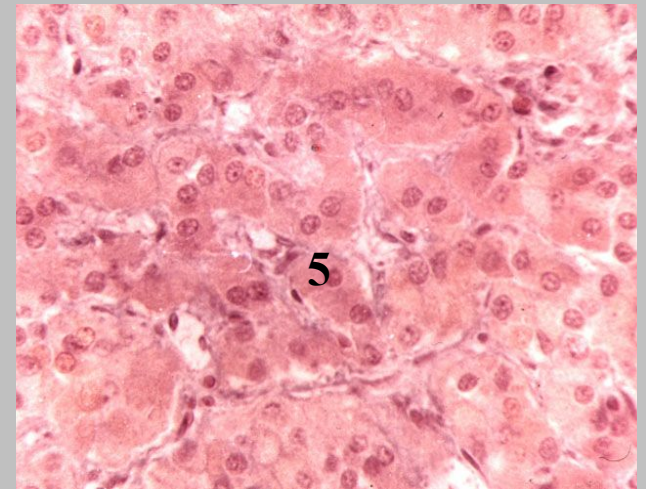

- 1 – СОЕДИНИТЕЛЬНОТКАННАЯ
КАПСУЛА
- 2 - КЛУБОЧКОВАЯ ЗОНА
- 3 - ПУЧКОВАЯ ЗОНА
- 4 - СЕТЧАТАЯ ЗОНА
- 5 - МОЗГОВОЕ ВЕЩЕСТВО

ГИПОФИЗ



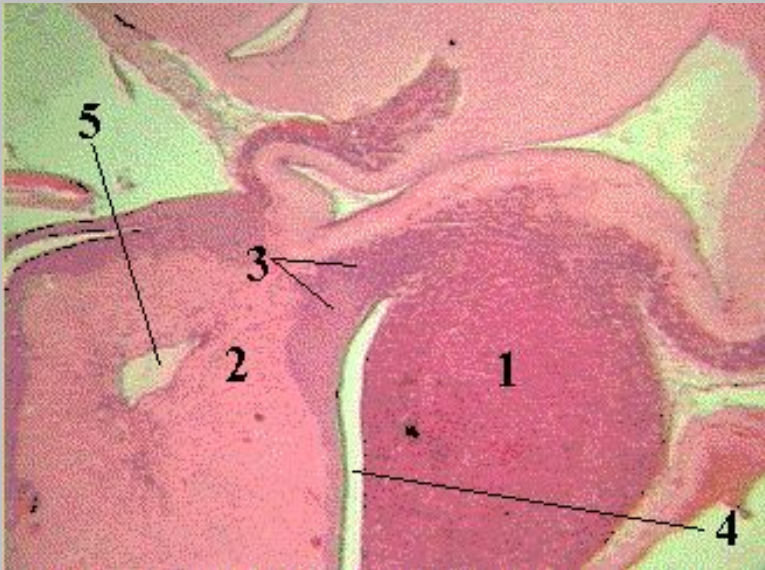

- 1 - ПЕРЕДНЯЯ ДОЛЯ
- 2 - ЗАДНЯЯ ДОЛЯ
- 3 - ПРОМЕЖУТОЧНАЯ ДОЛЯ
- 4 - КАРМАН РАТКЕ
- 5 - ПОЛОСТЬ ВОРОНКИ МОЗГА



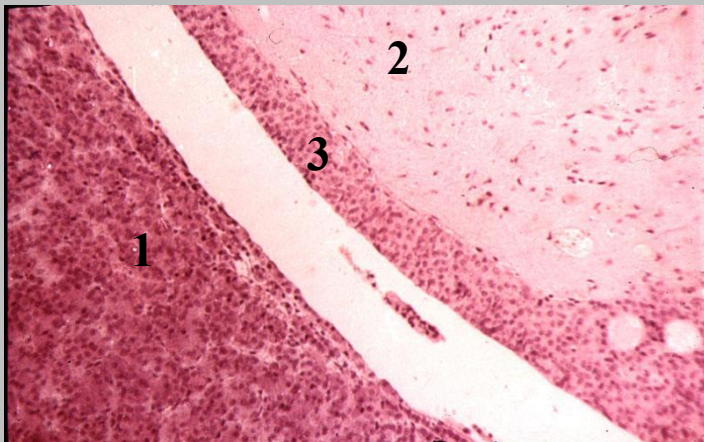

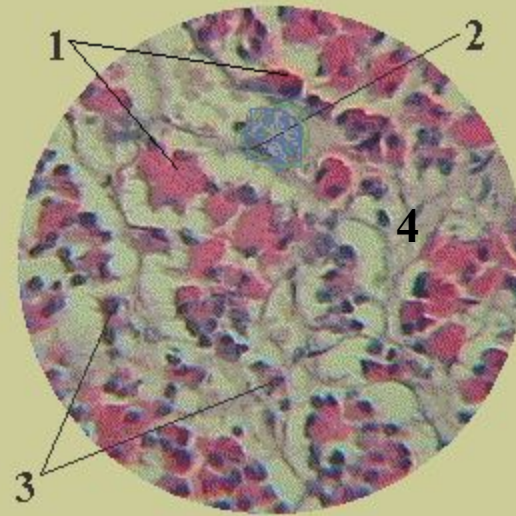

- 1 - АЦИДОФИЛЬНЫЕ КЛЕТКИ
- 2 - БАЗОФИЛЬНЫЕ КЛЕТКИ
- 3 - ХРОМОФОВНЫЕ (ГЛАВНЫЕ) КЛЕТКИ
- 4 - СИНУСОИДНЫЙ КАПИЛЛЯР



[МЕНЮ](#)