



Патологии зрительного и глазодвигательны х нервов

II пара — зрительный (nervus opticus)

III пара — глазодвигательный (nervus oculomotorius)

IV пара — блоковый (nervus trochlearis)

VI пара — отводящий (nervus abducens)

ФОТОПСИЯ



Вспышки,
пятна перед
глазами

Гомонимная гемианопсия

Выпадение полей
зрения с одной
стороны
(правосторонняя
или
левосторонняя)

Гетеронимная гемианопсия

Выпадение
полей зрения с
разных сторон
(бitemпоральная
или
биназальная)



Скотома



Слепое
пятно

Анизокория

Зрачки разного
размера



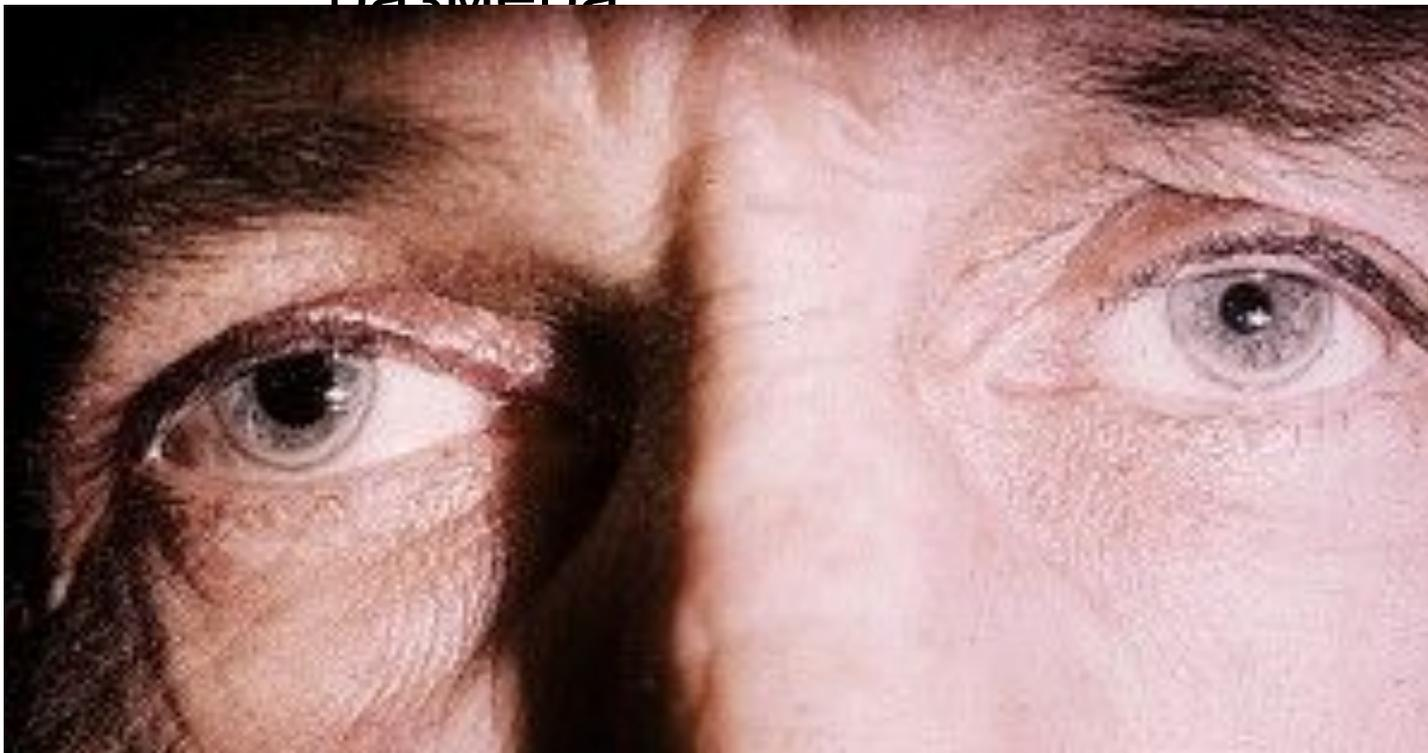

Мидриаз

Расширение
зрачка



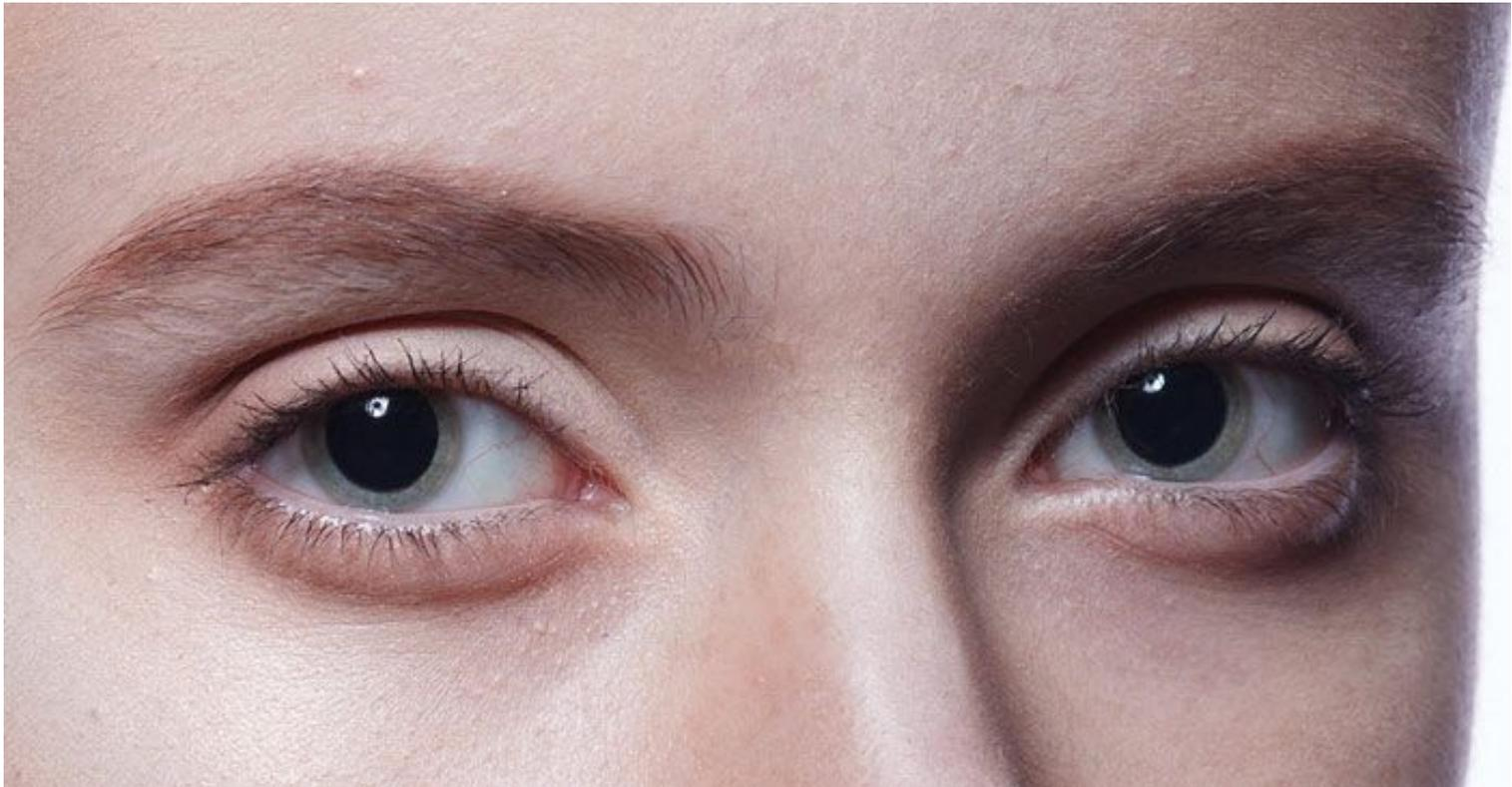

Миоз

Сужение
зрачка



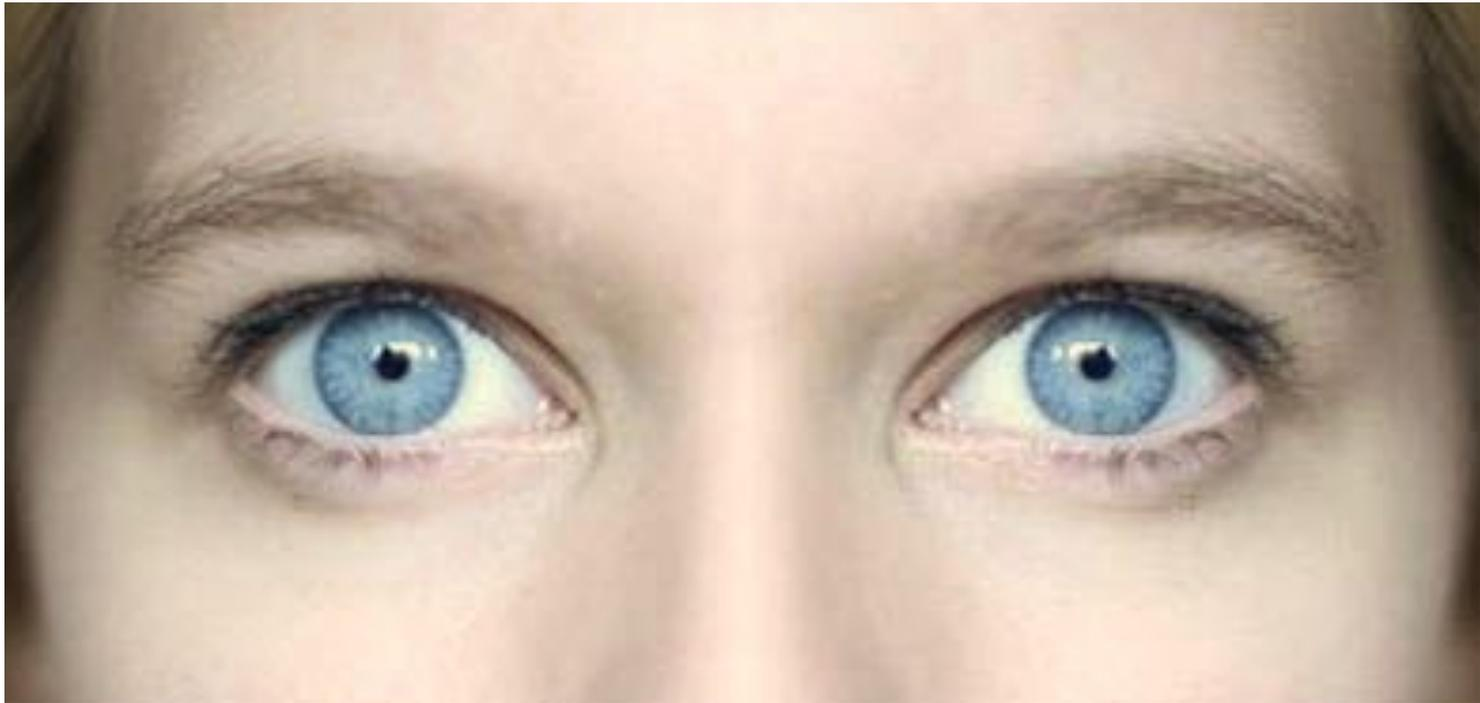

Нормальное
зрение

Дальтонизм



Слепота
на один
цвет, чаще
всего
красный

Диплопия



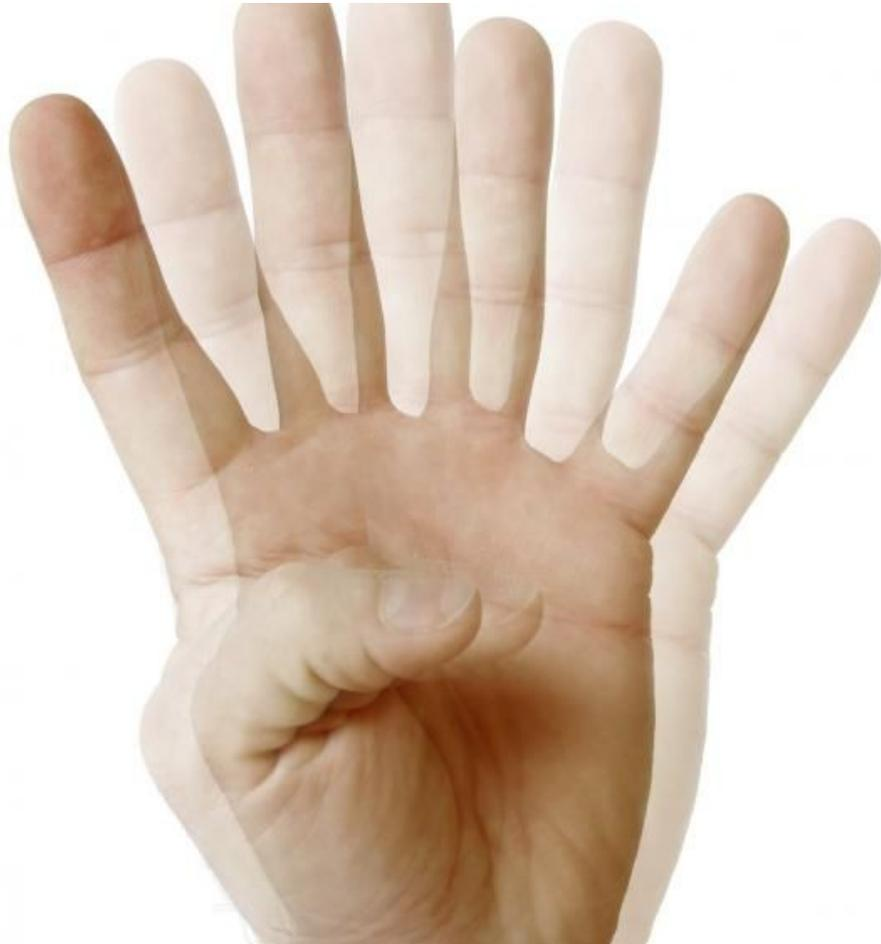

Двоение
в глазах

ПТОЗ

Опущение верхнего
века



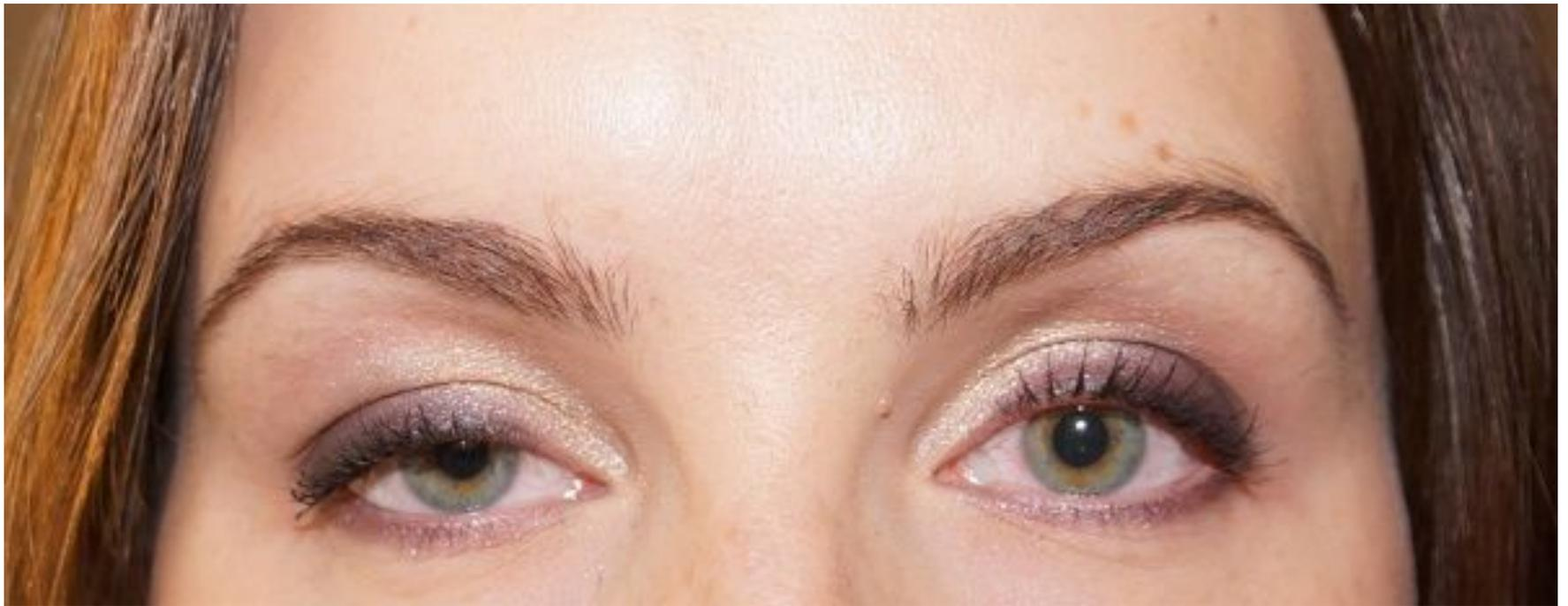

Косоглазие



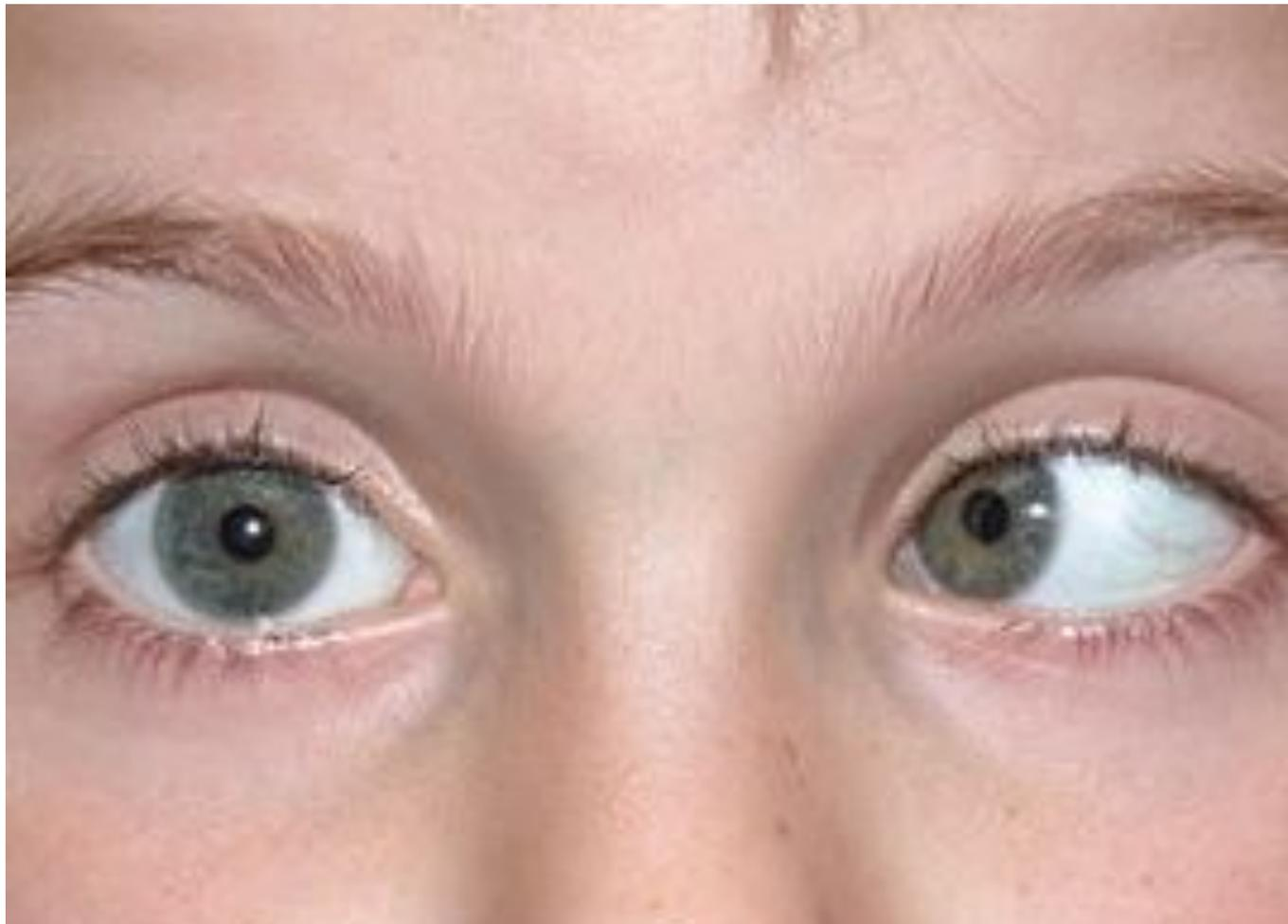

Сопровожд
а-ется
таким
симптомом,
как

ДИПЛОПИ
Я – двоение
в глазах