2.1



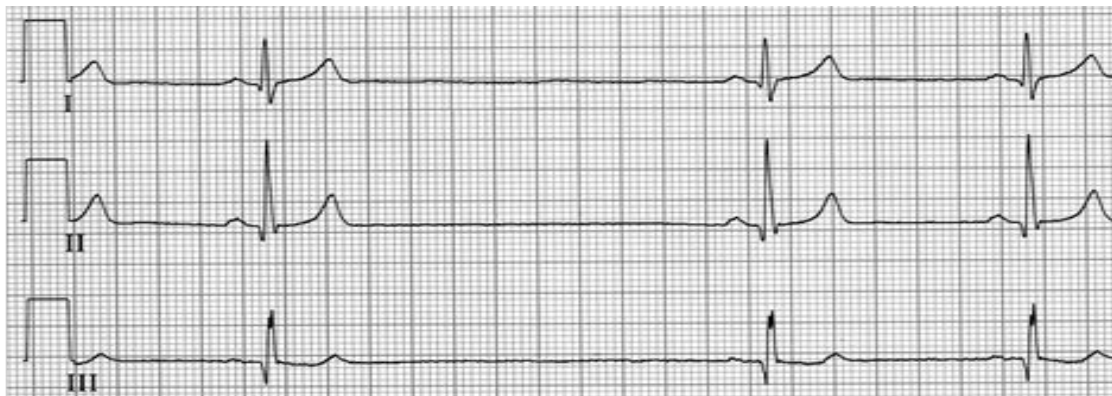

1) Какая блокада присутствует на снимке?

2) Наличие в левых грудных отведениях $V_5,6$ и в отведениях I, aVL уширенного, нередко зазубренного зубца S является критерием

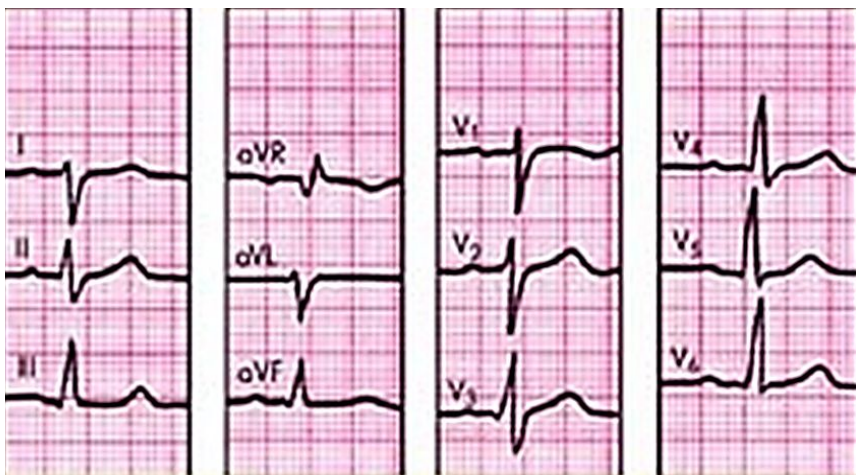

3) Определите локализацию блокады

4) увеличение амплитуды зубца R в левых грудных отведениях (V_5, V_6) и амплитуды зубца S в правых грудных отведениях (V_1, V_2) свидетельствует о гипертрофии ...

5) Сочетание полной АВ блокады с мерцанием или трепетанием предсердий - это

2.2



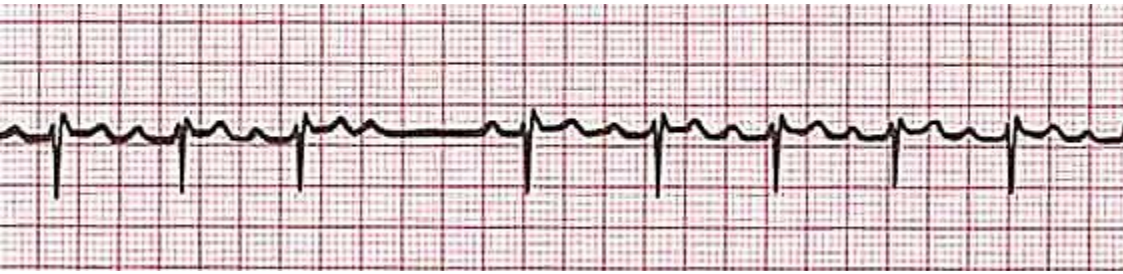

1) Какая блокада присутствует на снимке?

2) Наличие в отведениях V1, V2, III, aVF уширенных деформированных желудочковых комплексов, имеющих вид QS или rS с расщепленной или широкой вершиной зубца S является критерием ...



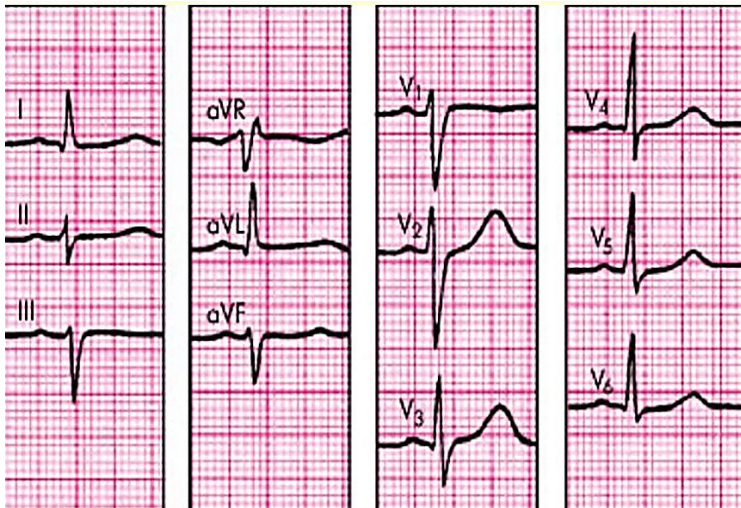

3) Определите локализацию блокады

4) увеличение амплитуды зубца R в правых грудных отведениях V1,2 и амплитуды зубца S в левых грудных отведениях V5,6 свидетельствует о гипертрофии ...

5) Гигантские отрицательные уширенные зубцы T большой амплитуды наблюдаются на экг при