. Артерия эластического типа – аорта



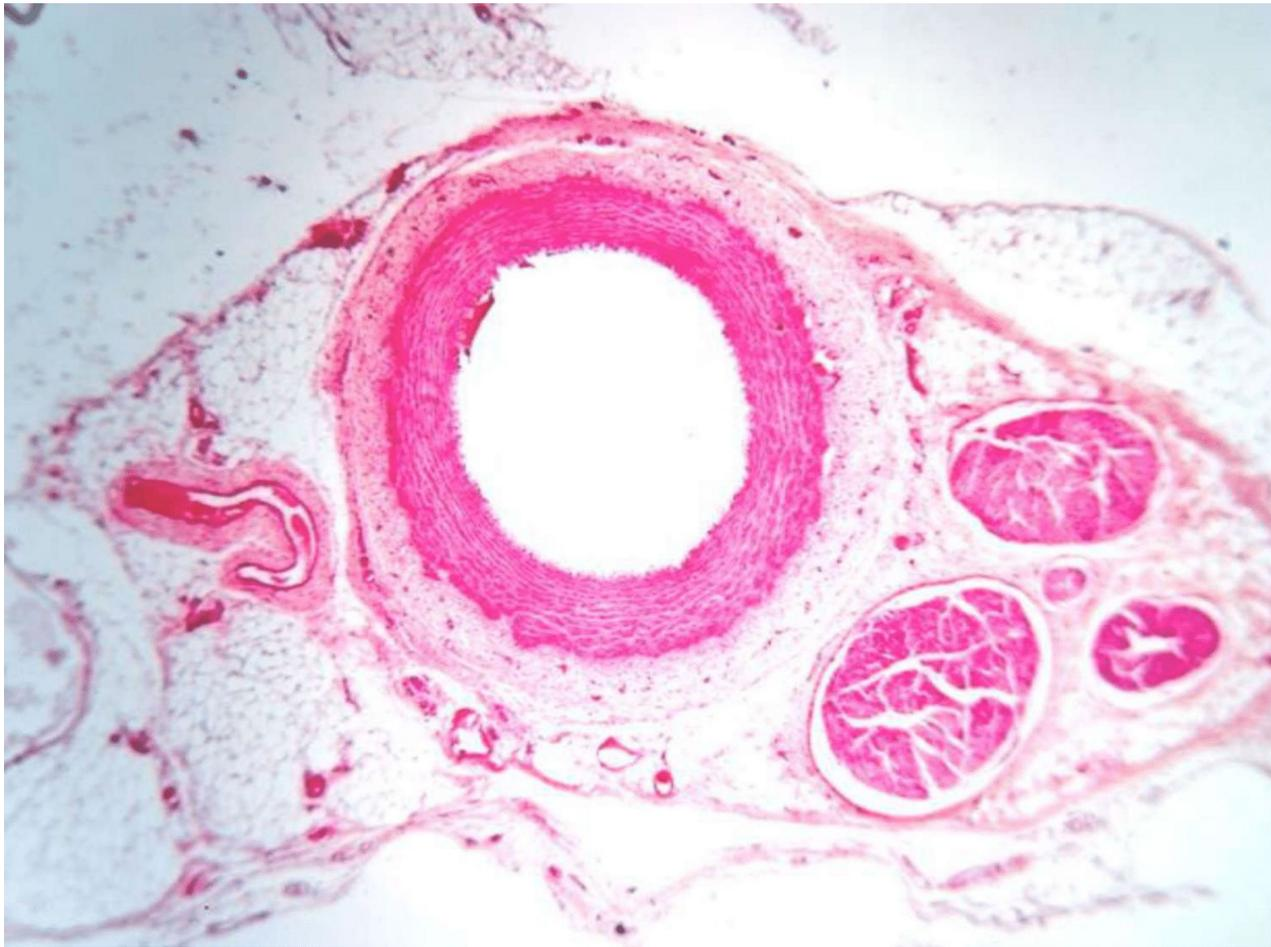

Спинальный ганглий



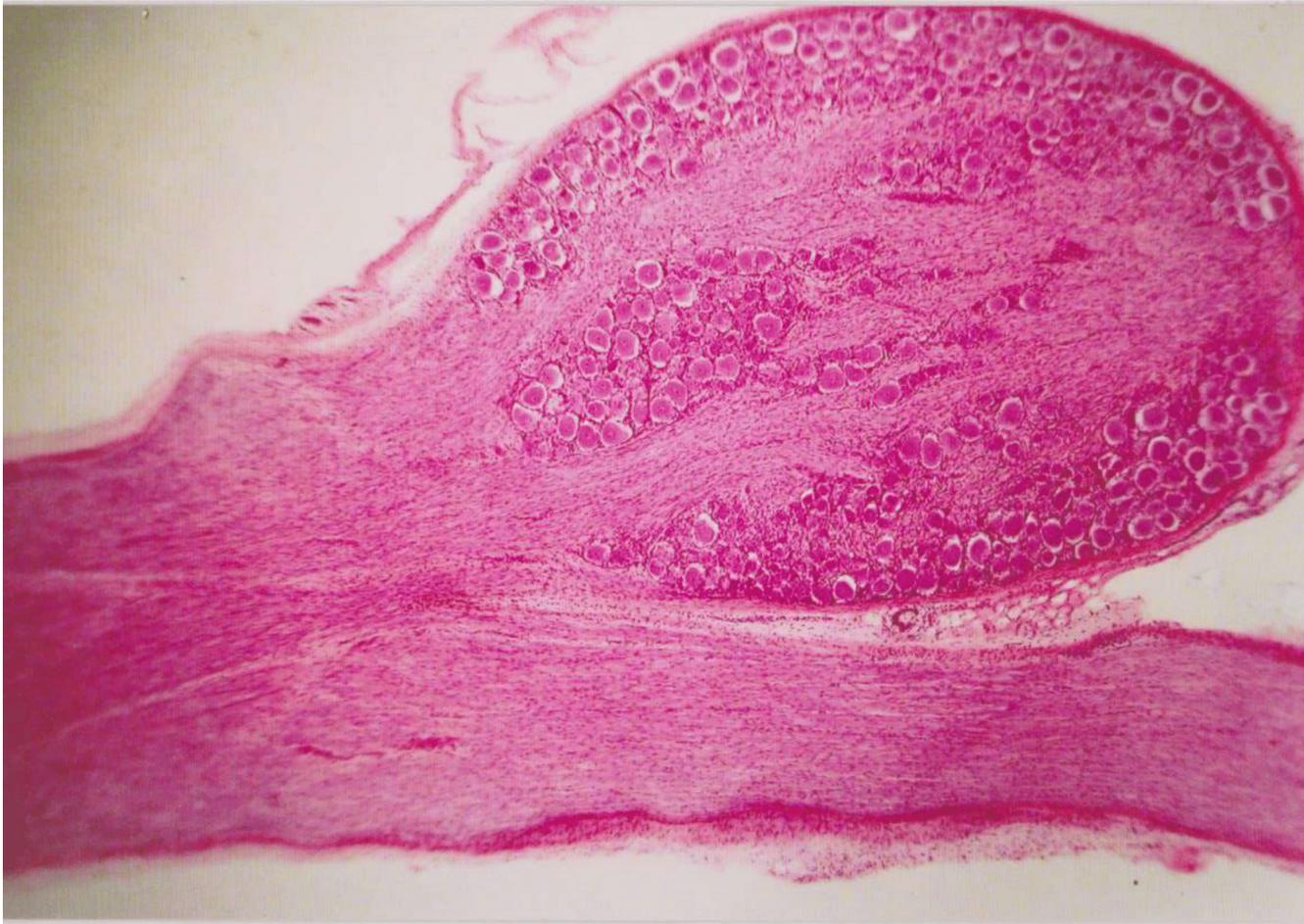

. Артерия эластического типа – аорта



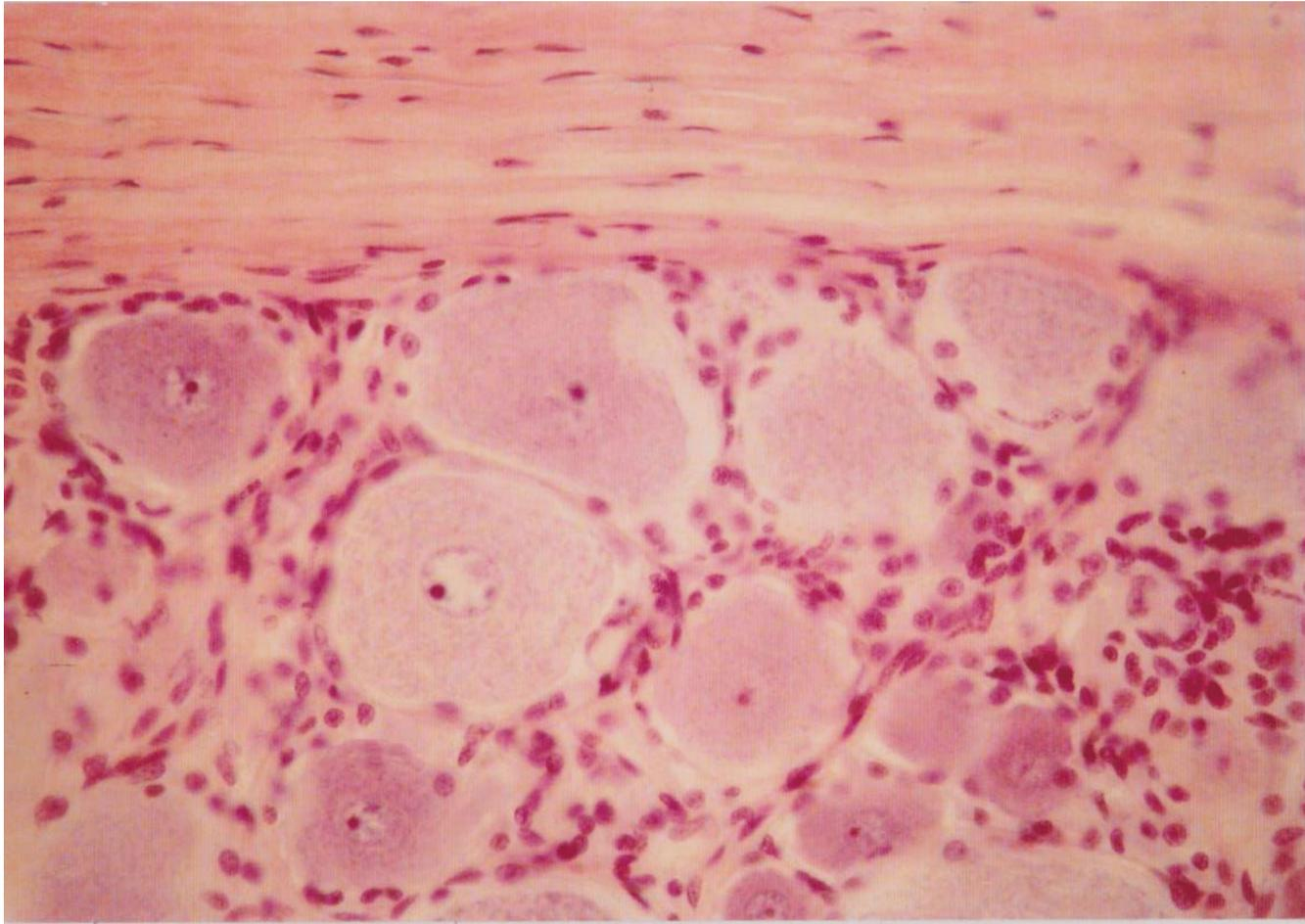

СпИННОЙ МОЗГ



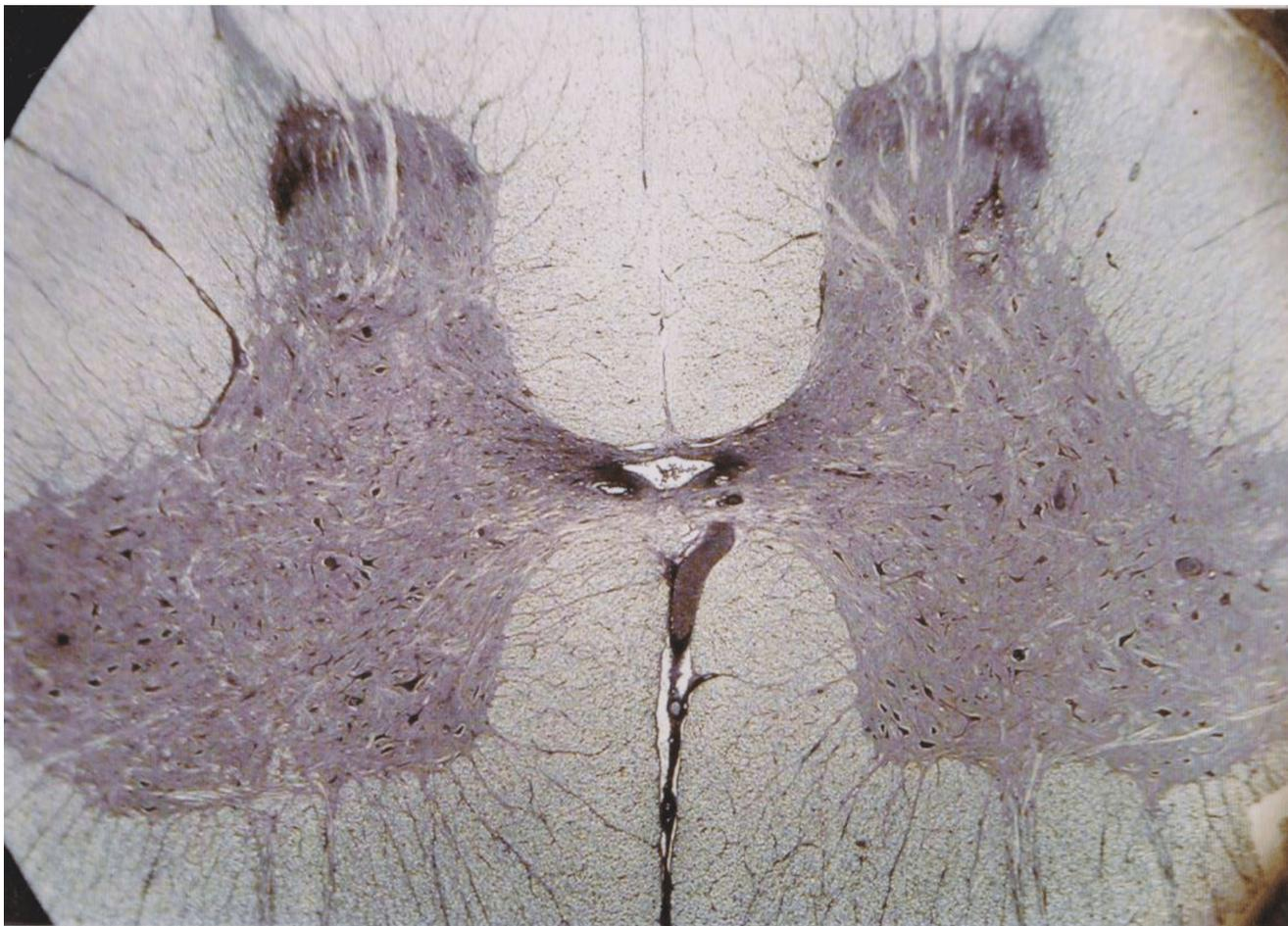

Передние рога спинного мозга



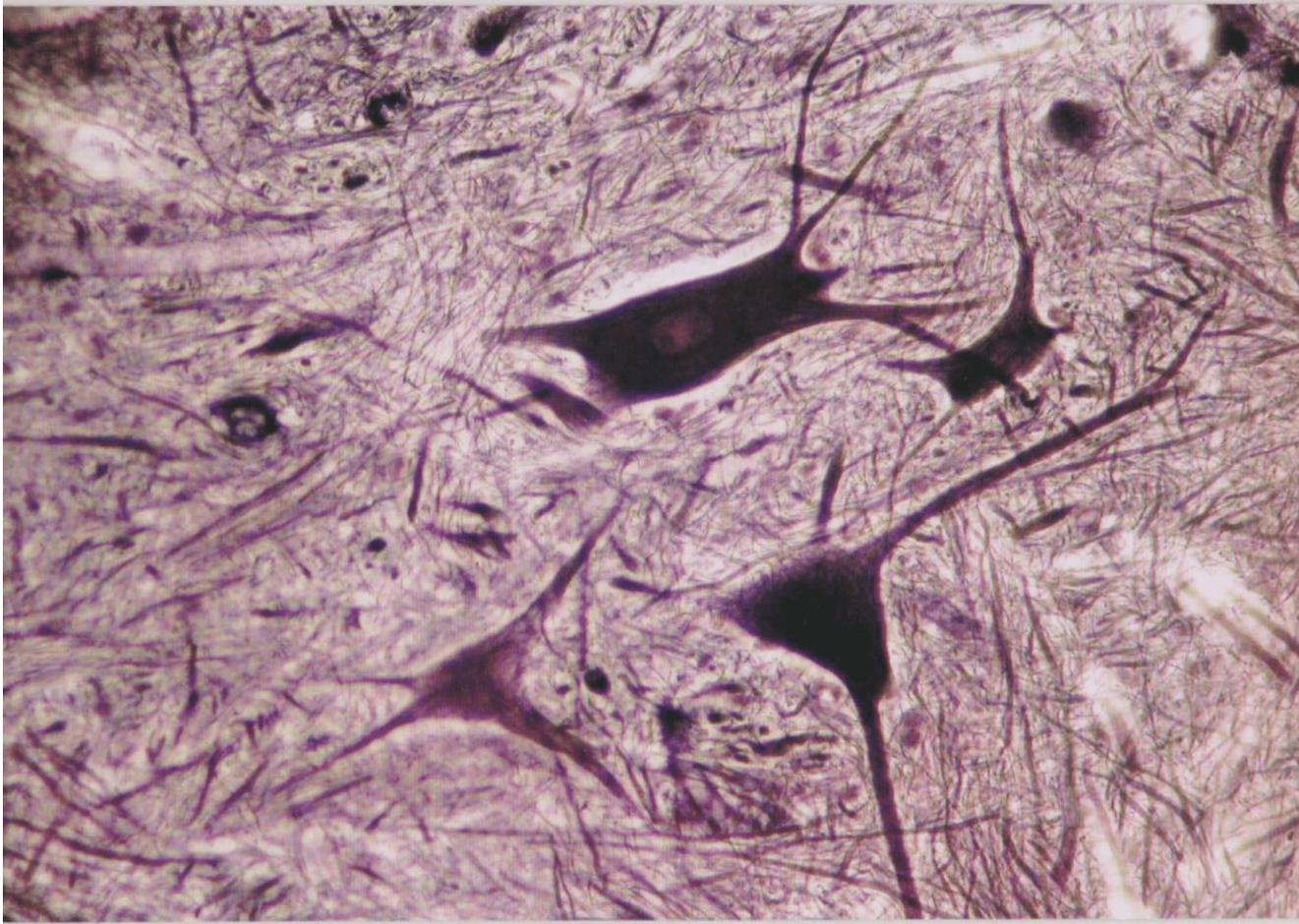

Мозжечок



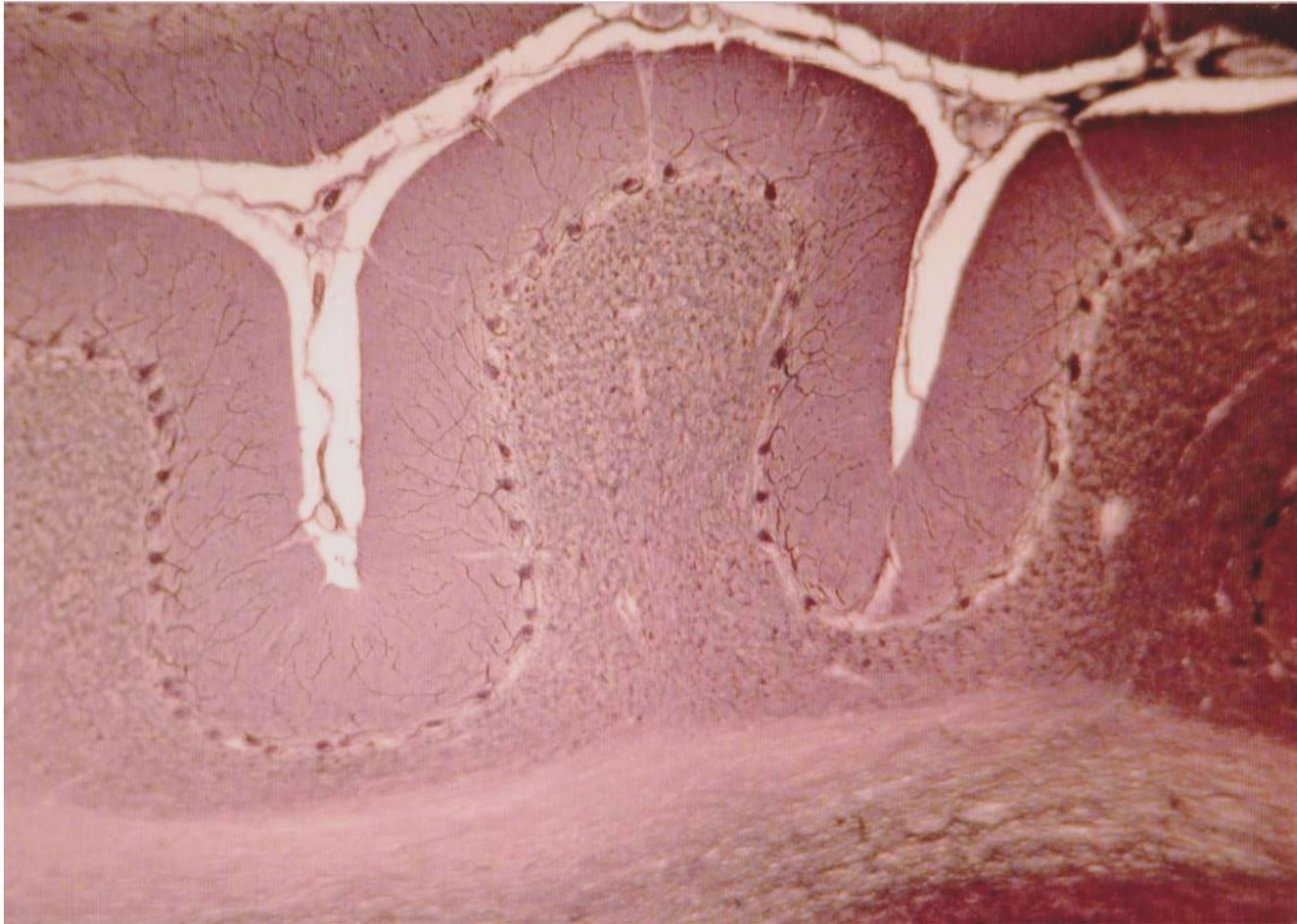

Мозжечок



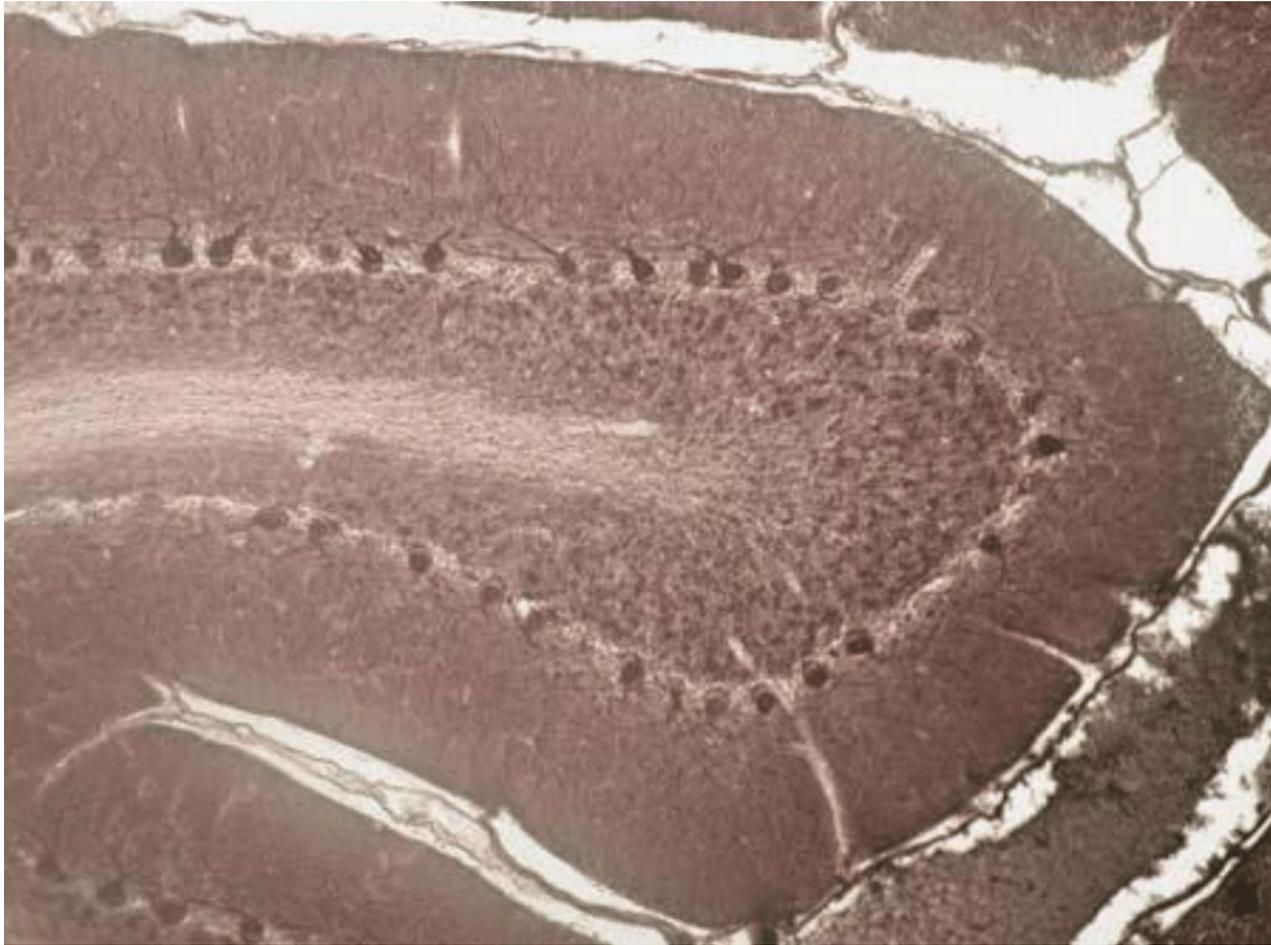

Мозжечок



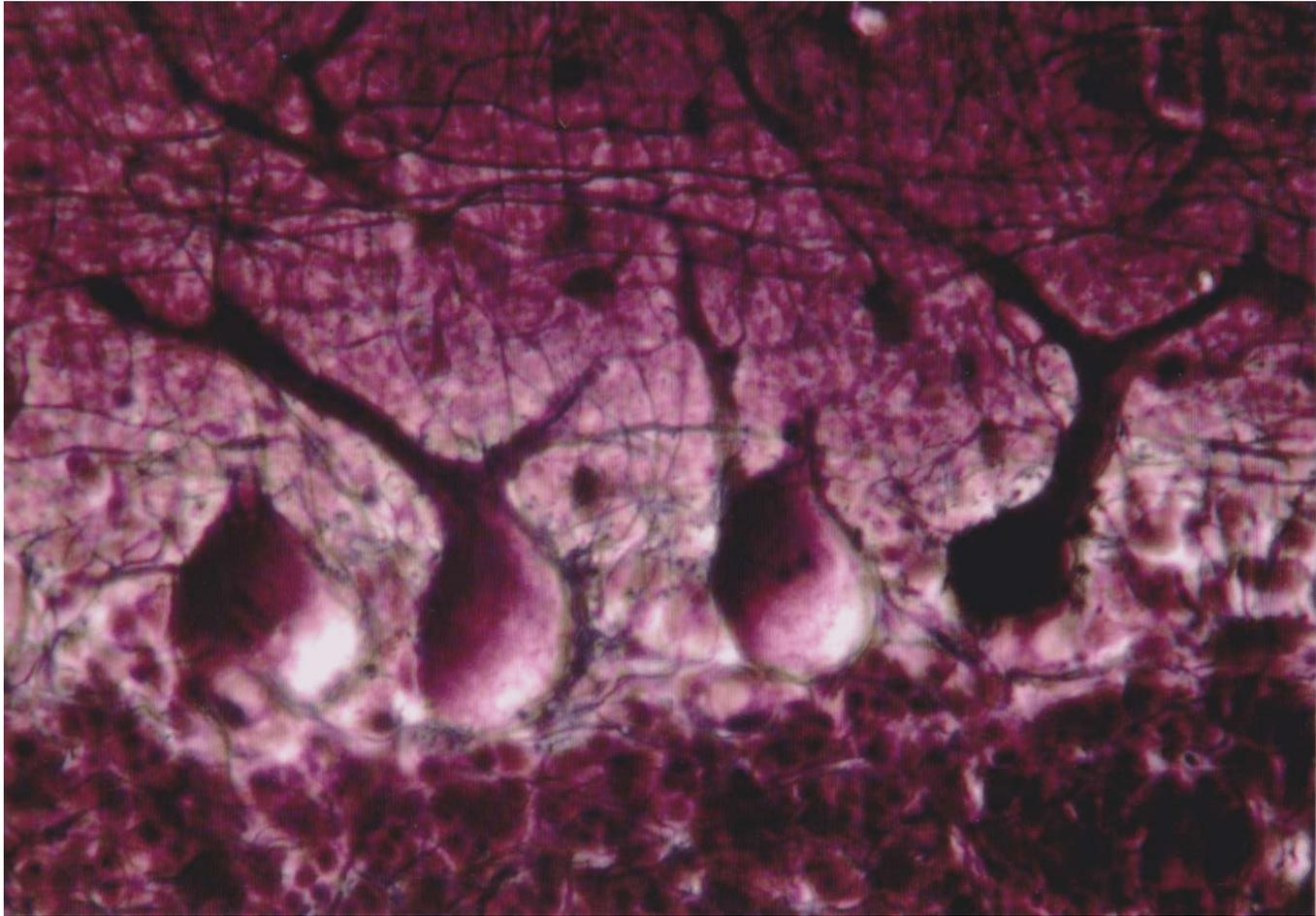

Кора больших полушарий ГОЛОВНОГО МОЗГА



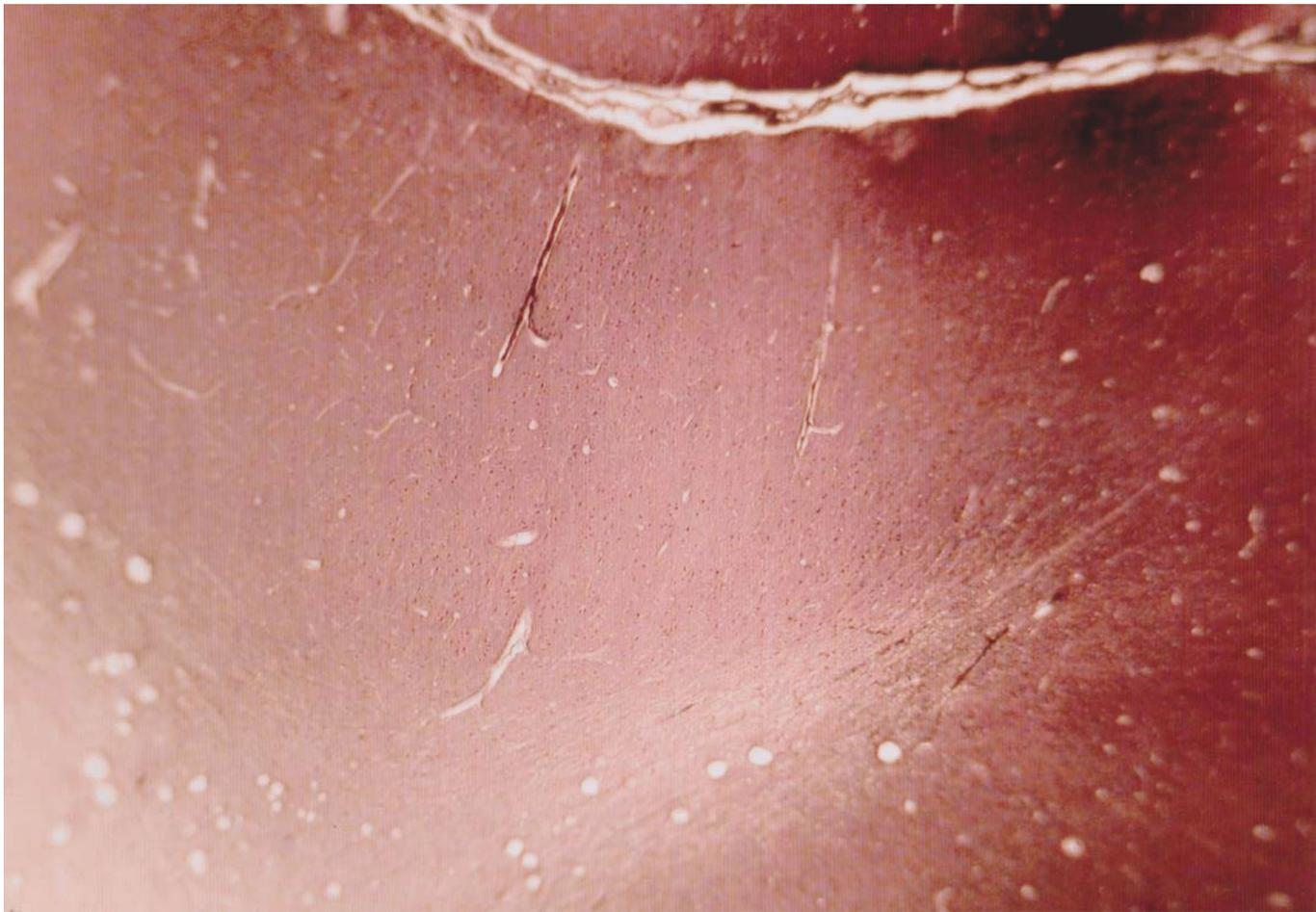

Кора больших полушарий головного мозга Серое вещество



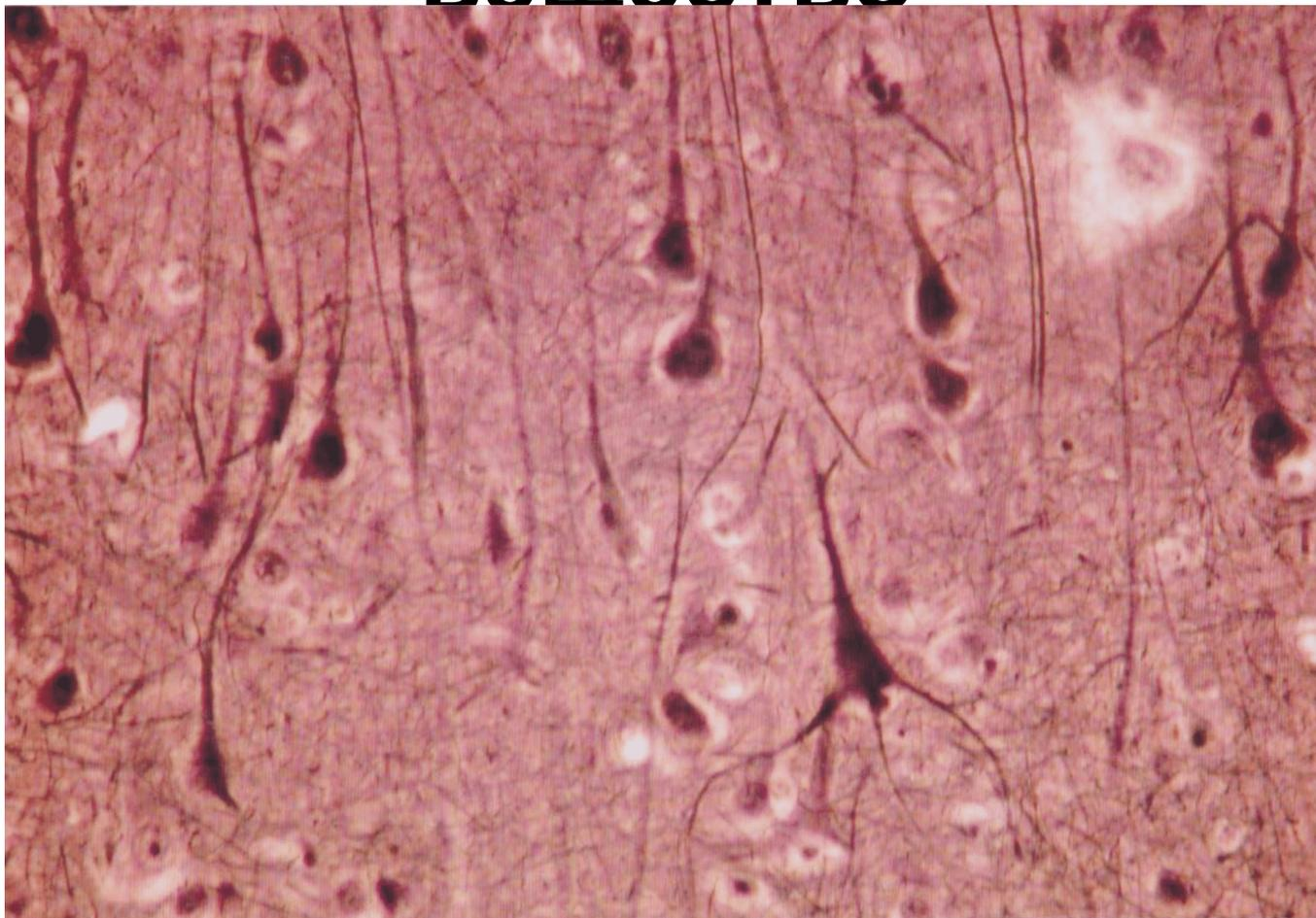

. Роговица глаза



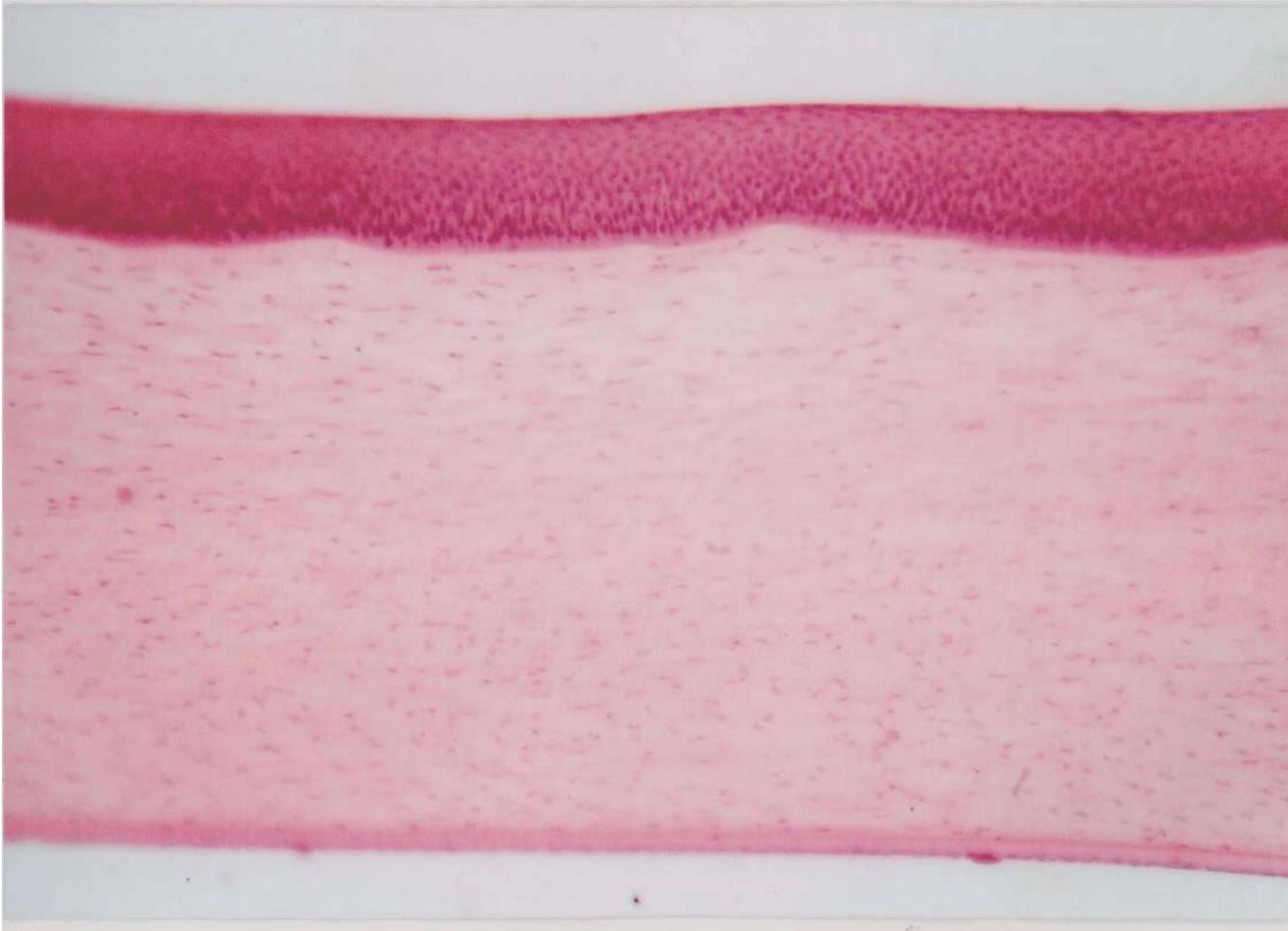

Задняя стенка глаза



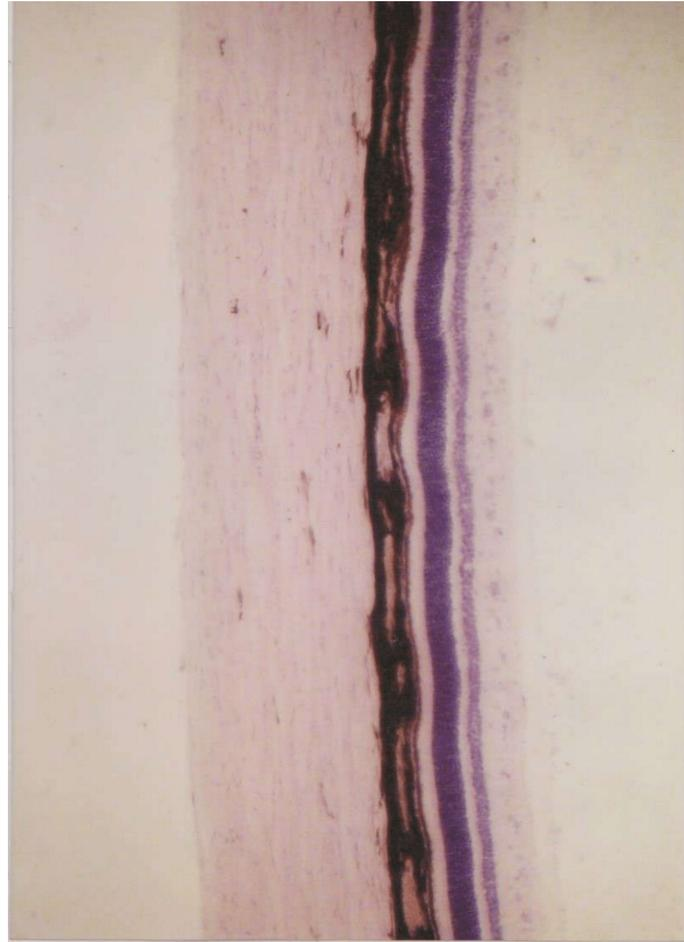

Задняя стенка глаза



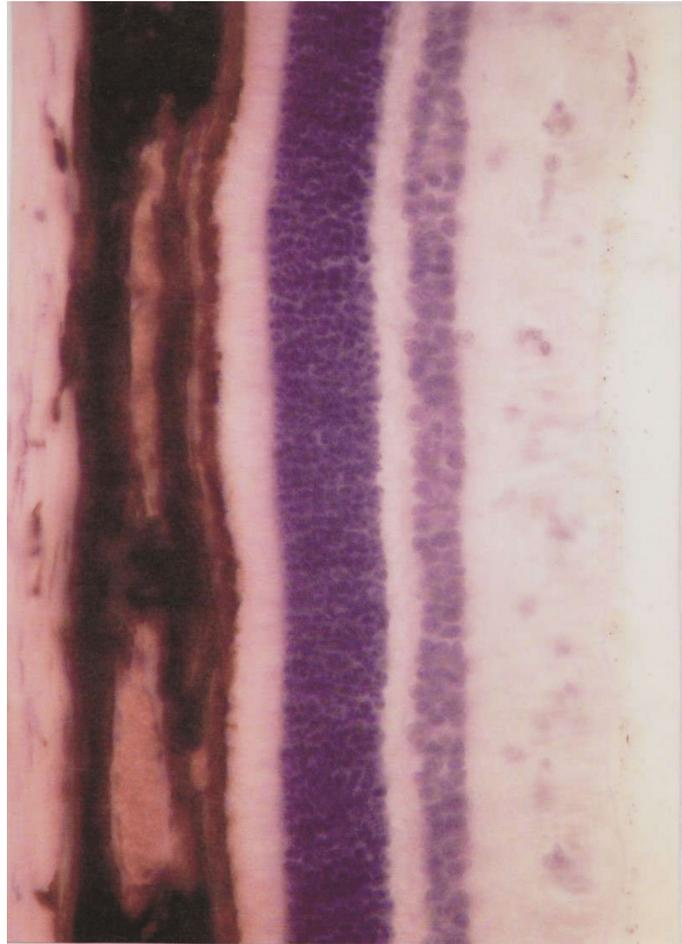

Задняя стенка глаза

