# **Модуль: «Эндокринді жүйе»**

Тема №28: Қантты диабет.  
Диабеттік фетопатия

# Диабет кезіндегі ретинопатия



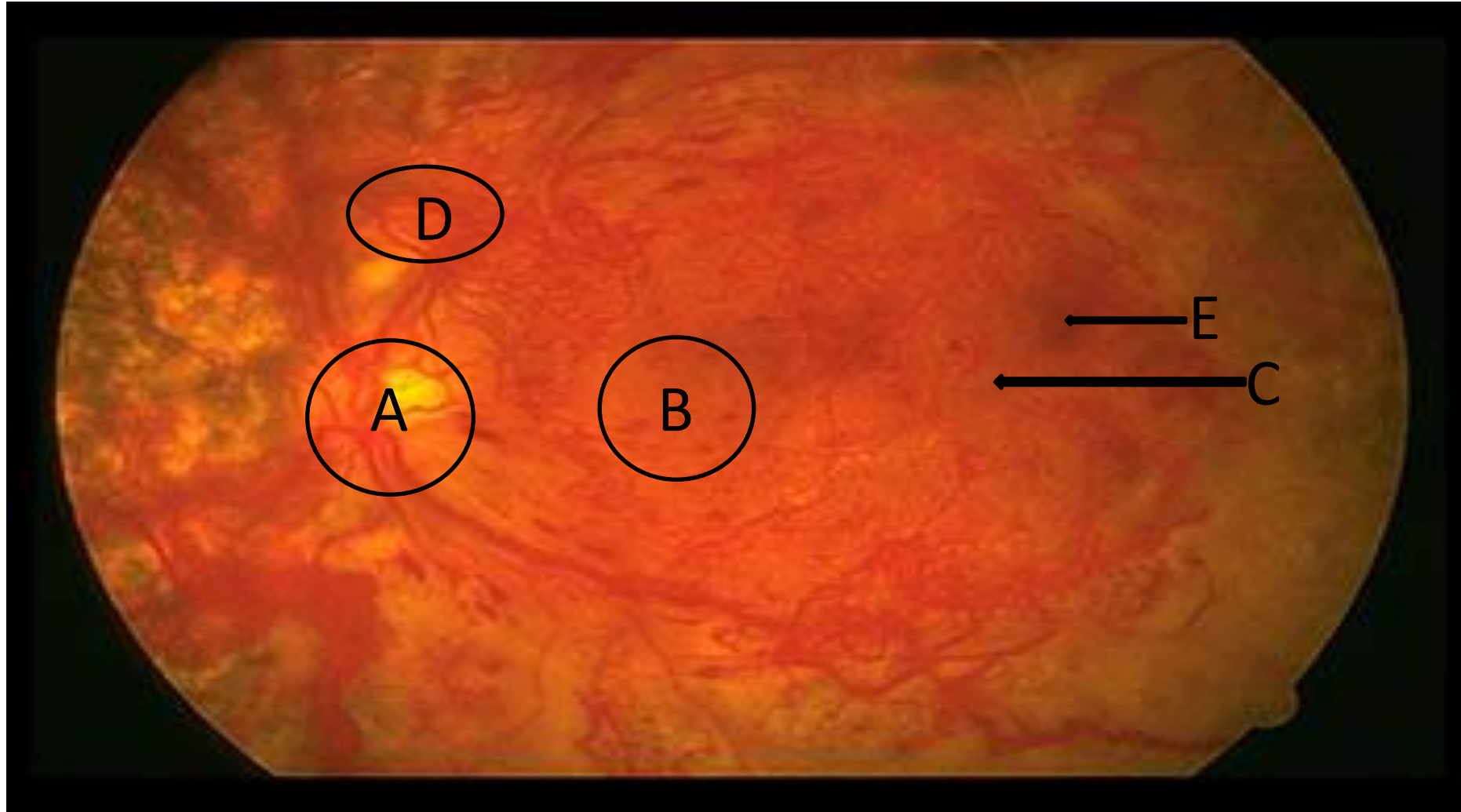

А-оптикалық жүйке; В-макула; С-ісіну аймағы;  
D-неоваскуляризация; E-геморрагиялық  
ошақтар

# Диабеттік гломерулосклероз



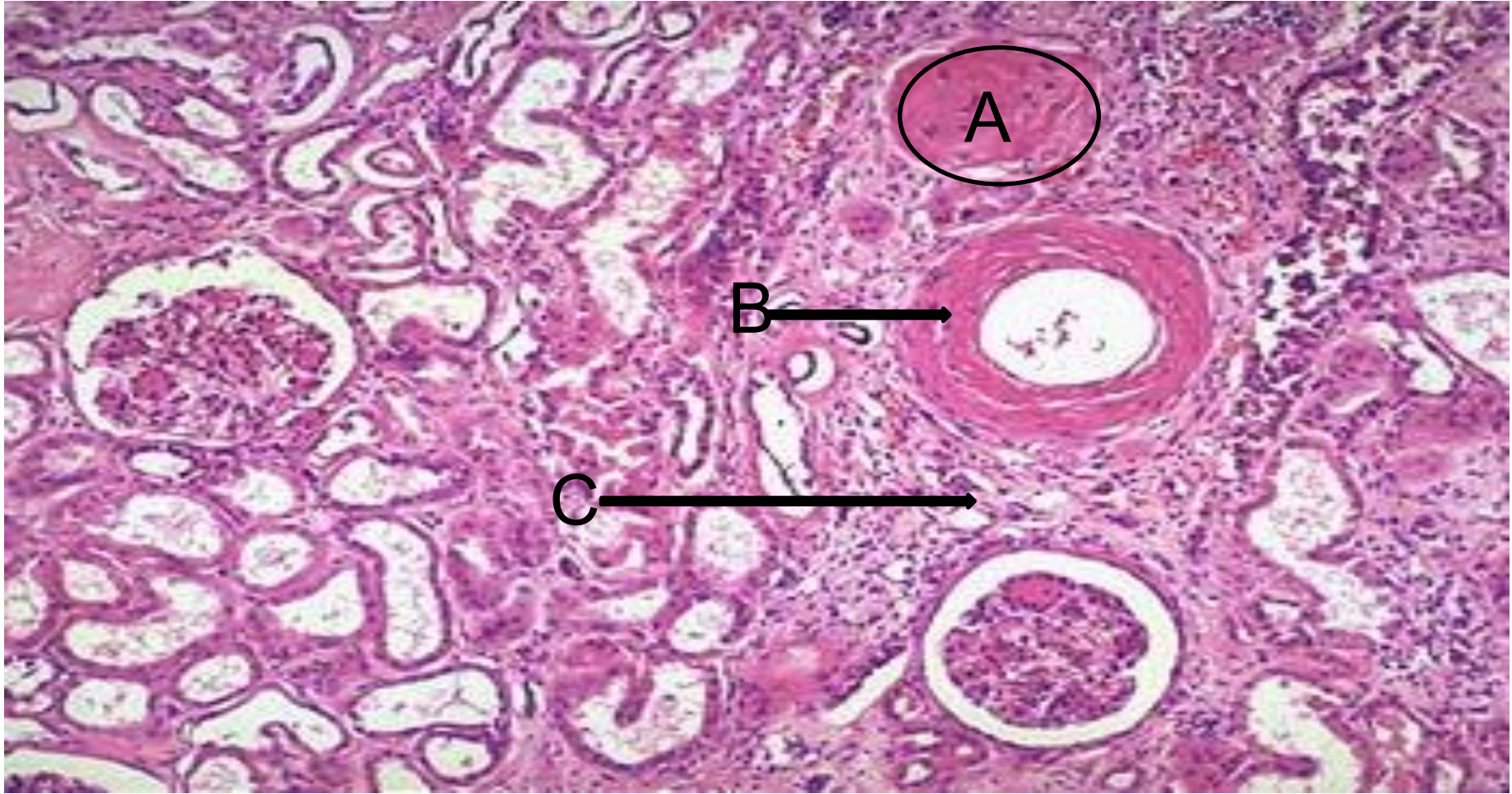

А-гиалинделген шумақтар; В-қантамыр қабырғасының қалыңдауы; С-интерстициалды фиброз

# Ұйқы безі, инсулин тәуелсіз диабет



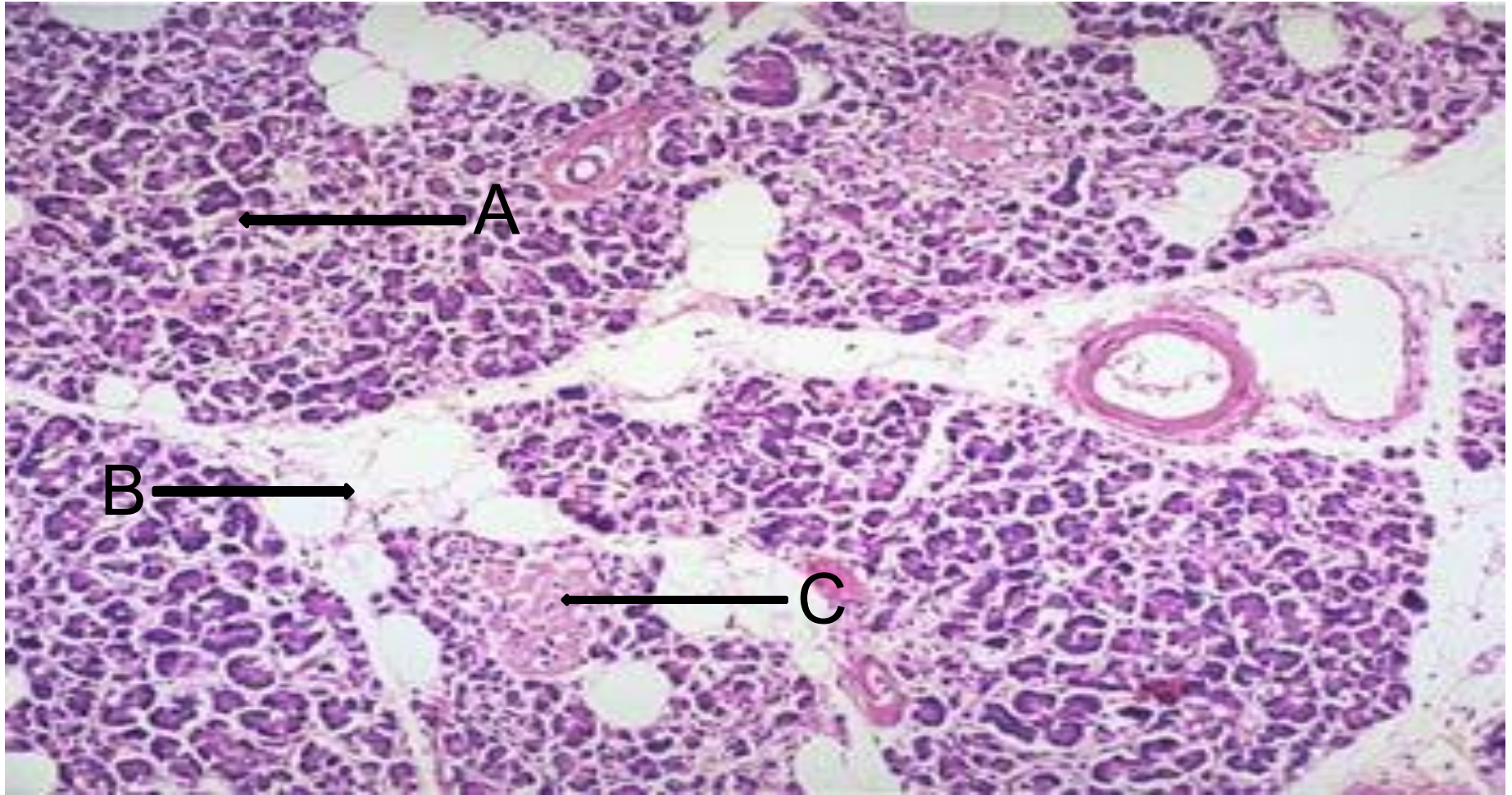

А-панкреатикалық ацинустар; В-стромалық май; С-аралша.

# Ұйқы безі, инсулин тәуелсіз диабет



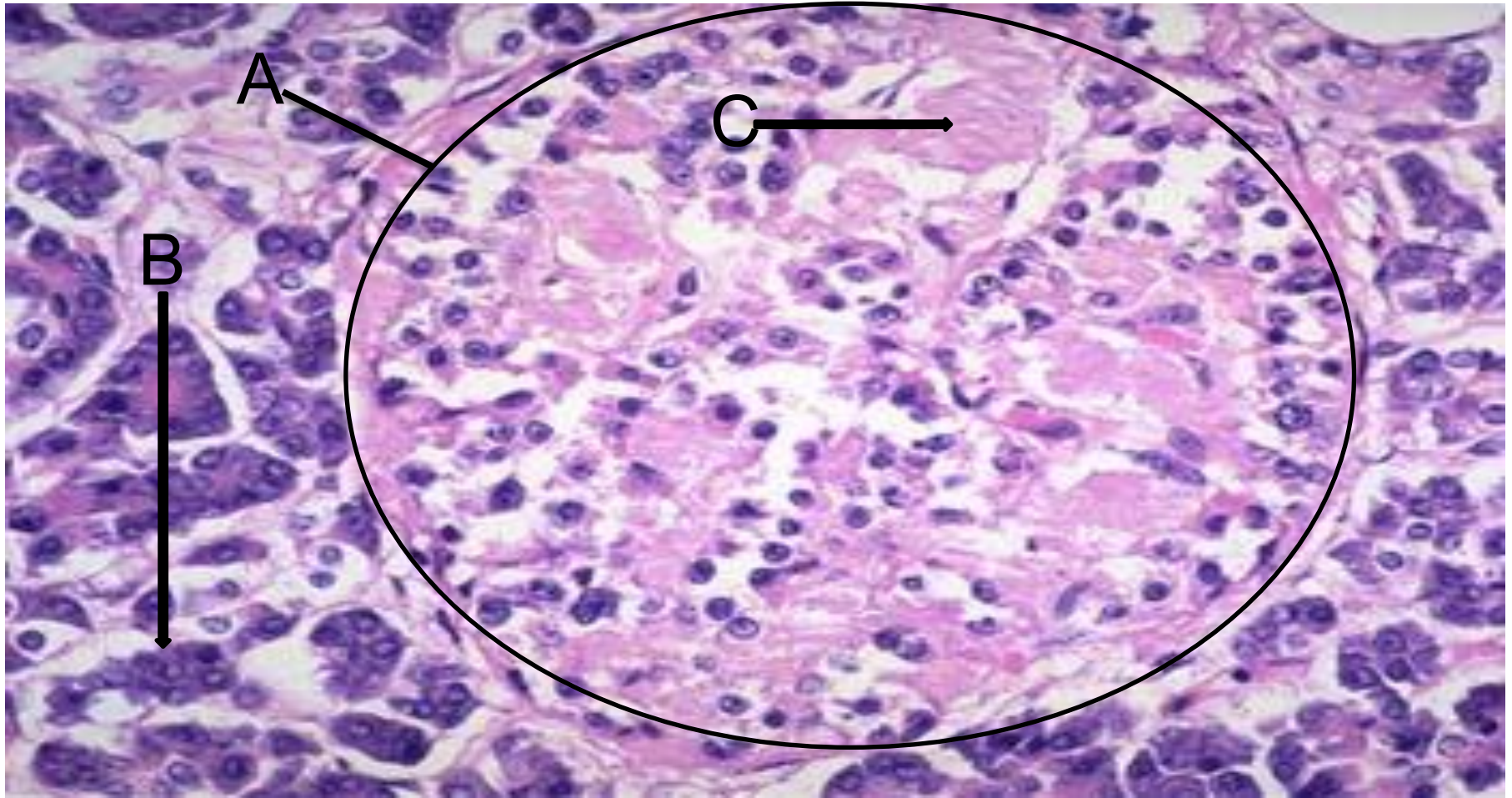

А-аралша; В-панкреатикалық ацинустар; С-амилоид.