Қарағанды Мемлекеттік Медицина Университеті

Кафедра: Сот медицинасы және гистология



*Рис. 8а. Шеечная слизь
неплодного типа*



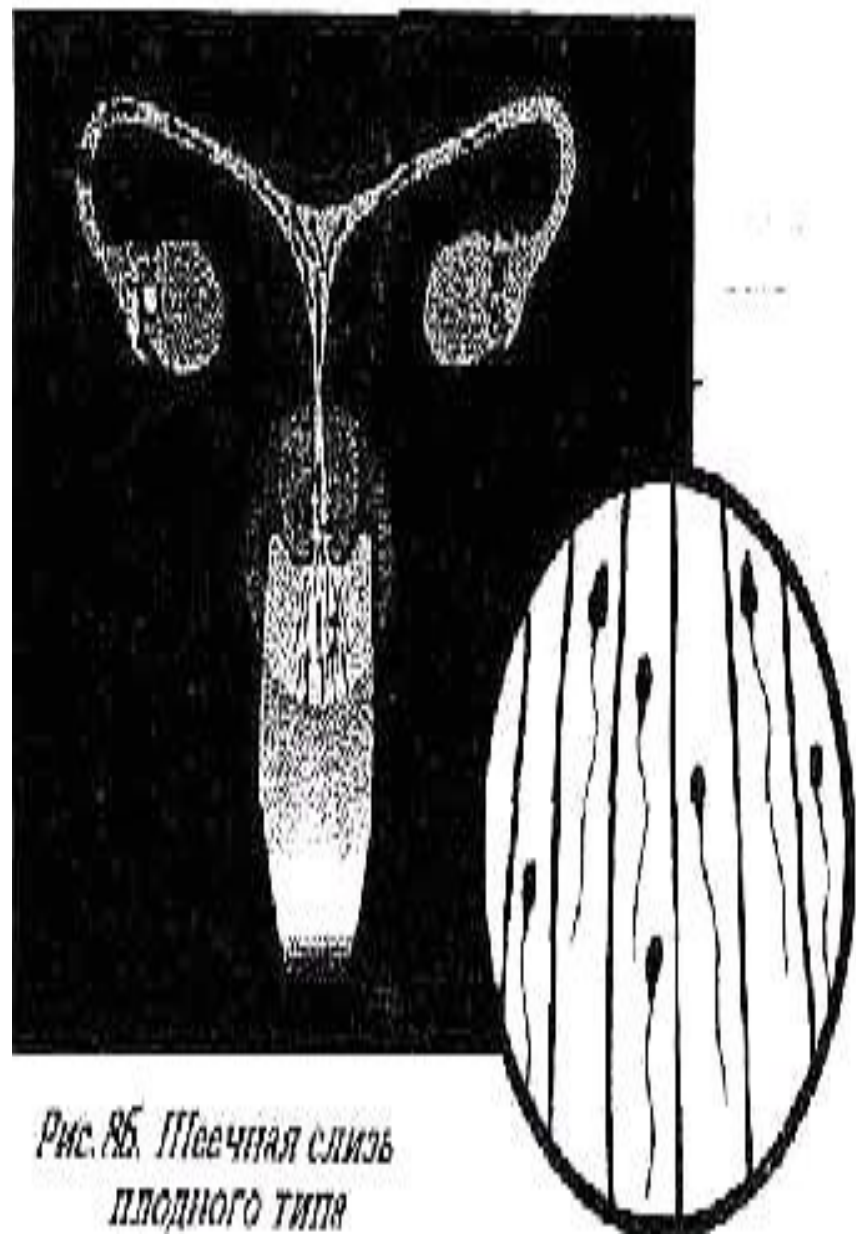

*Рис. 8б. Шеечная слизь
плодного типа*

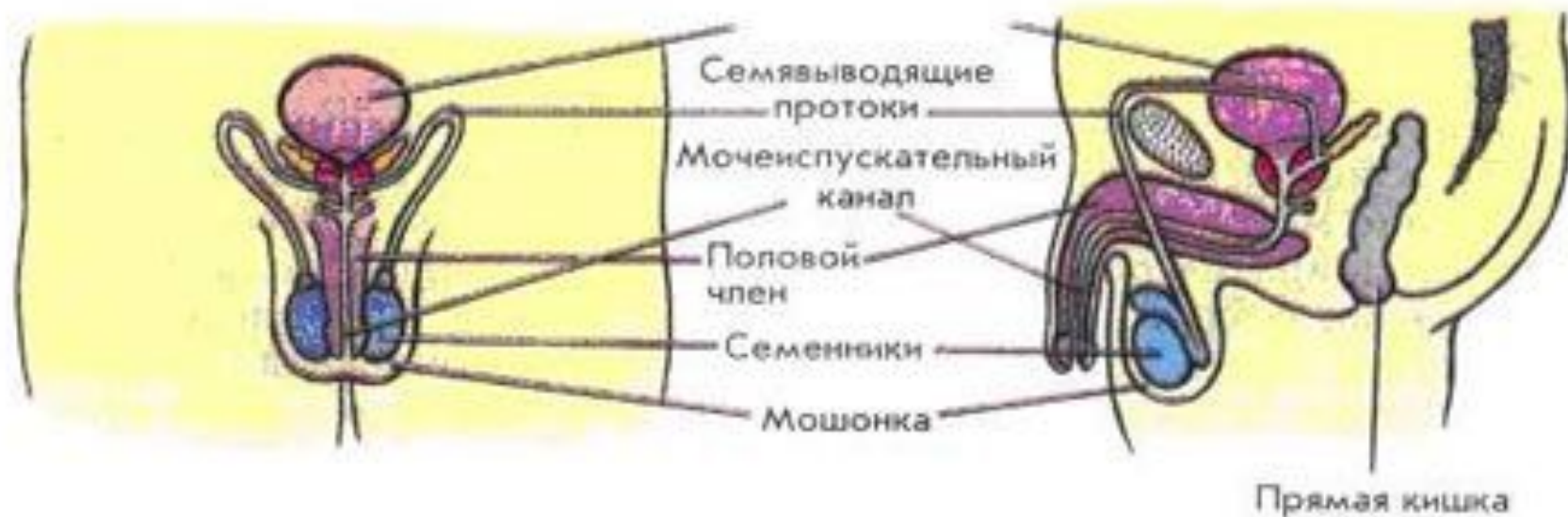

Мужская половая система

www.allmedicina.ru



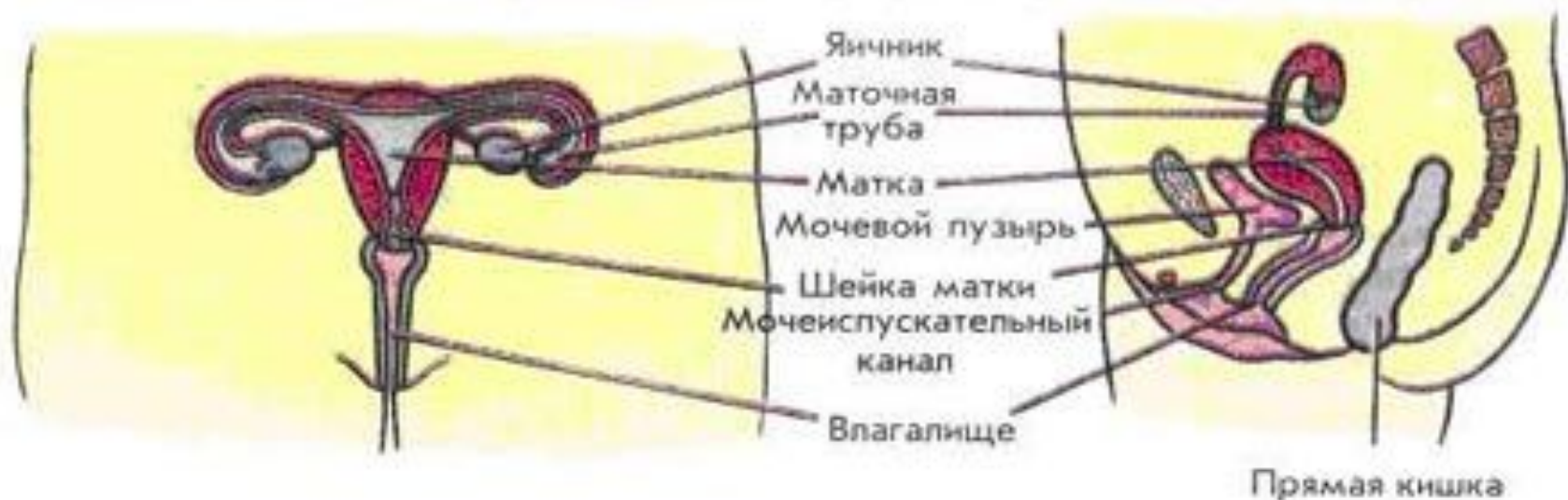

Женская половая система



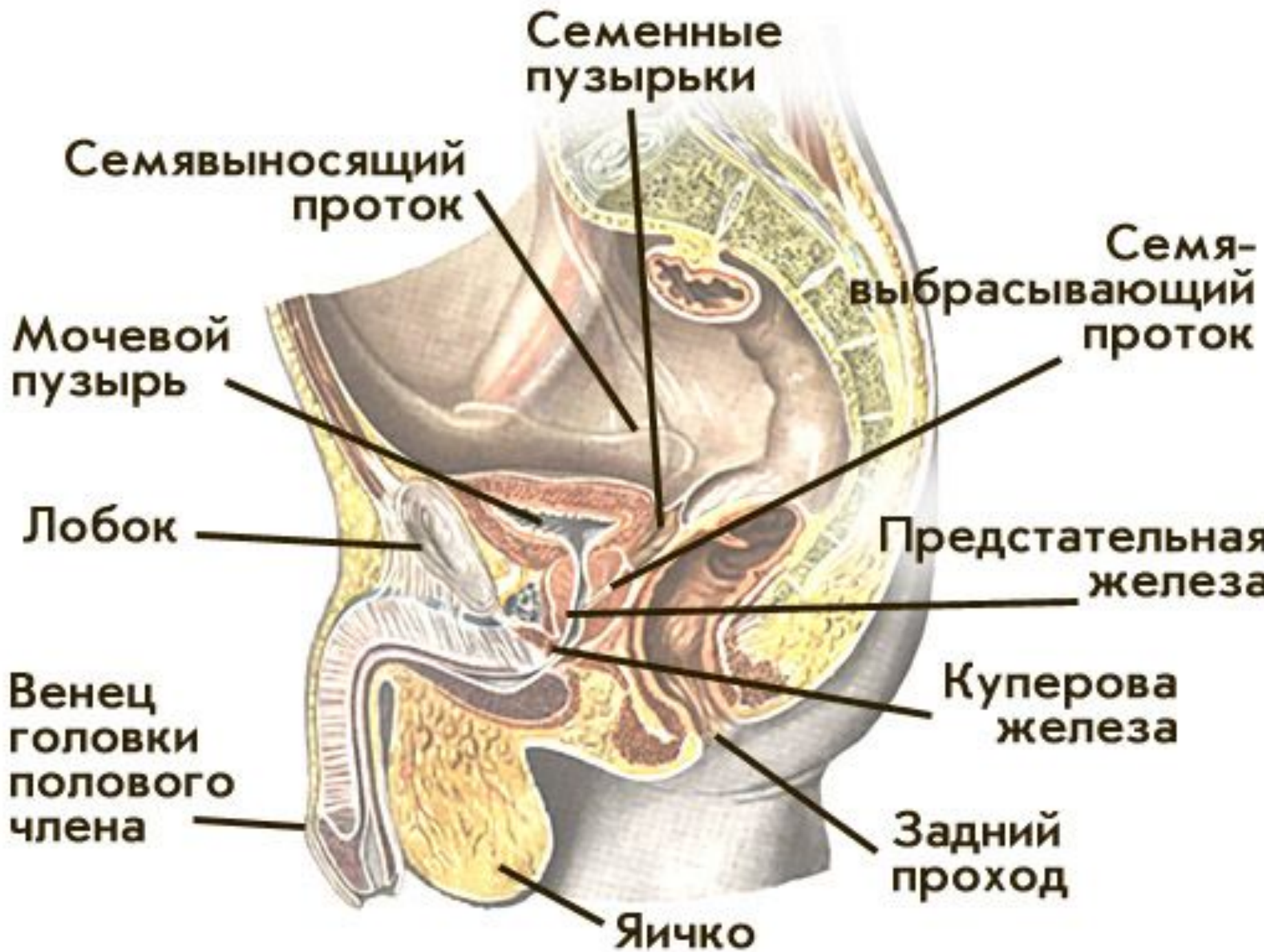

Внутренние половые органы женщины



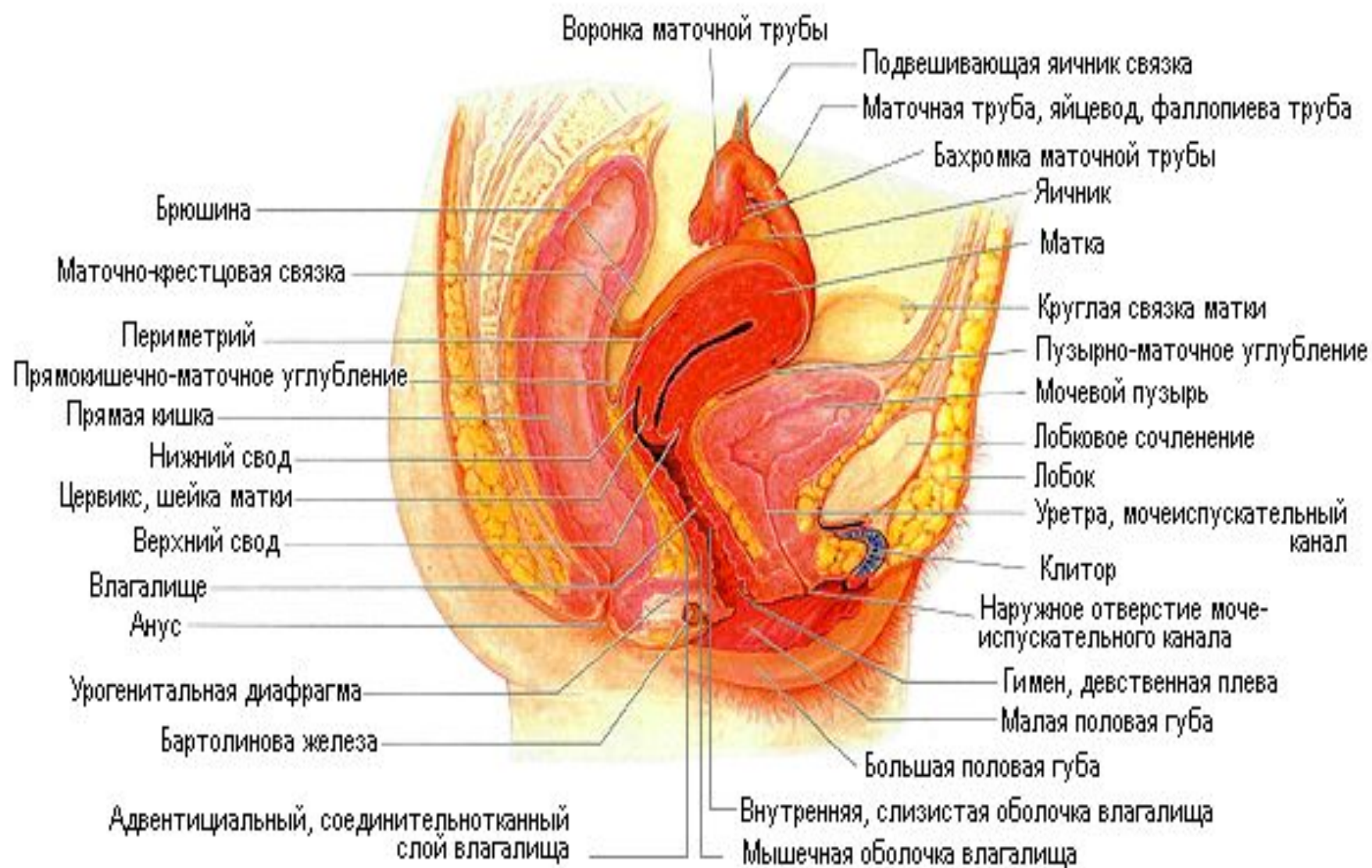

Внутренние половые органы женщины



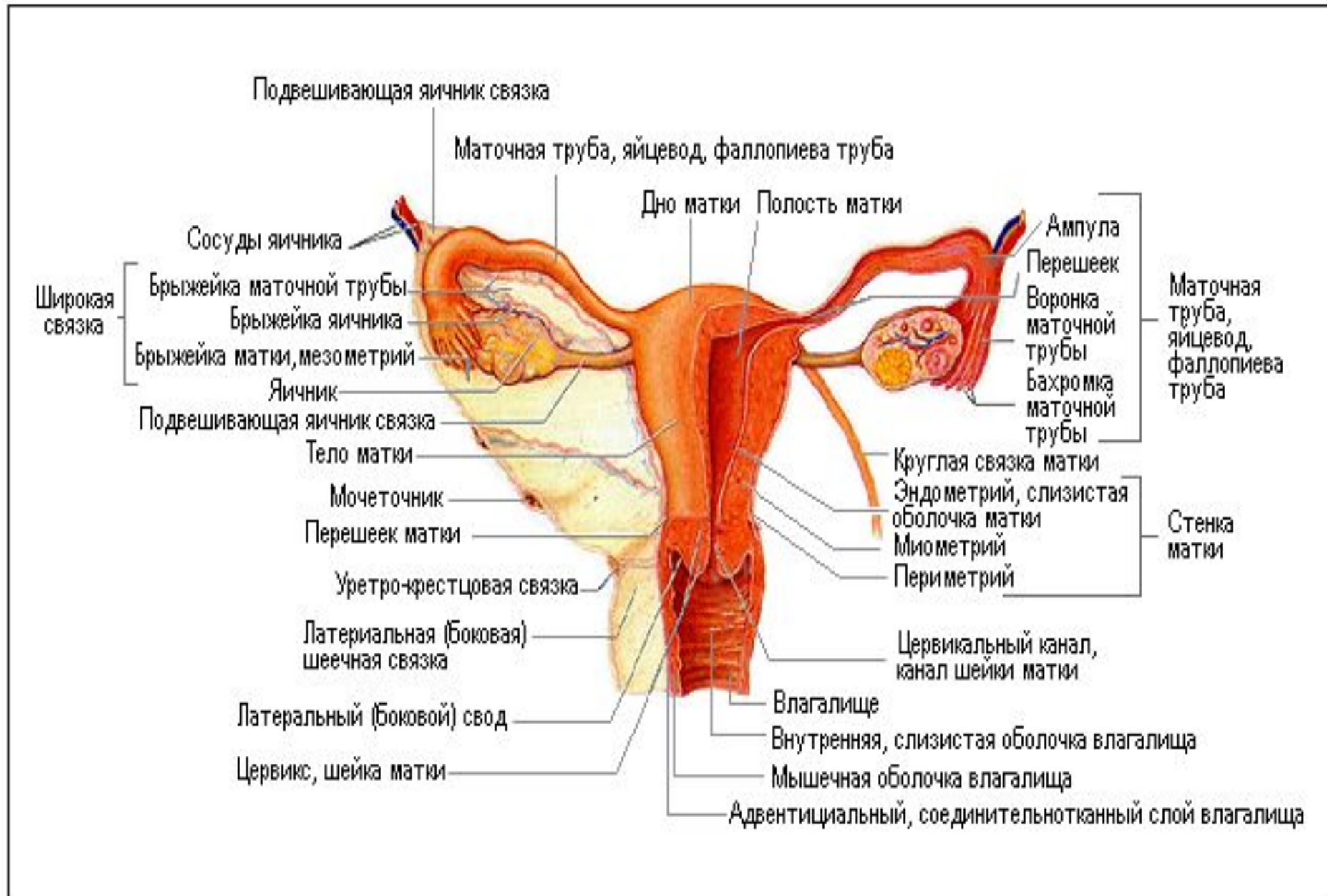

До овуляции

Непосредственно
перед
овуляцией

После овуляции

шейка закрыта,
расположена
низко, твердая,
сухая

шейка открыта,
поднята
кверху, мягкая,
мокрая

шейка закрыта,
расположена
низко, твердая,
сухая

плодная слизь

Шейка матки

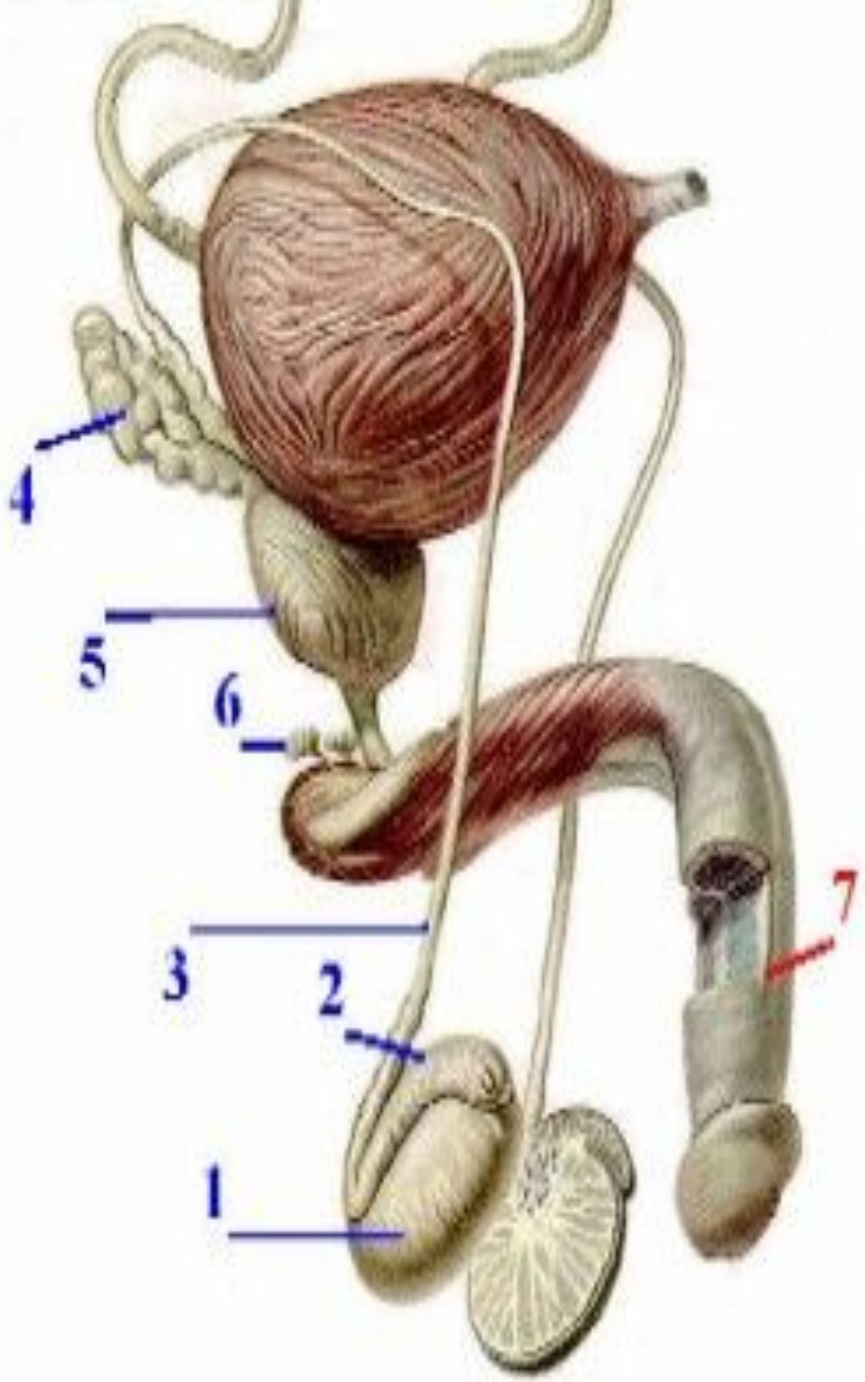

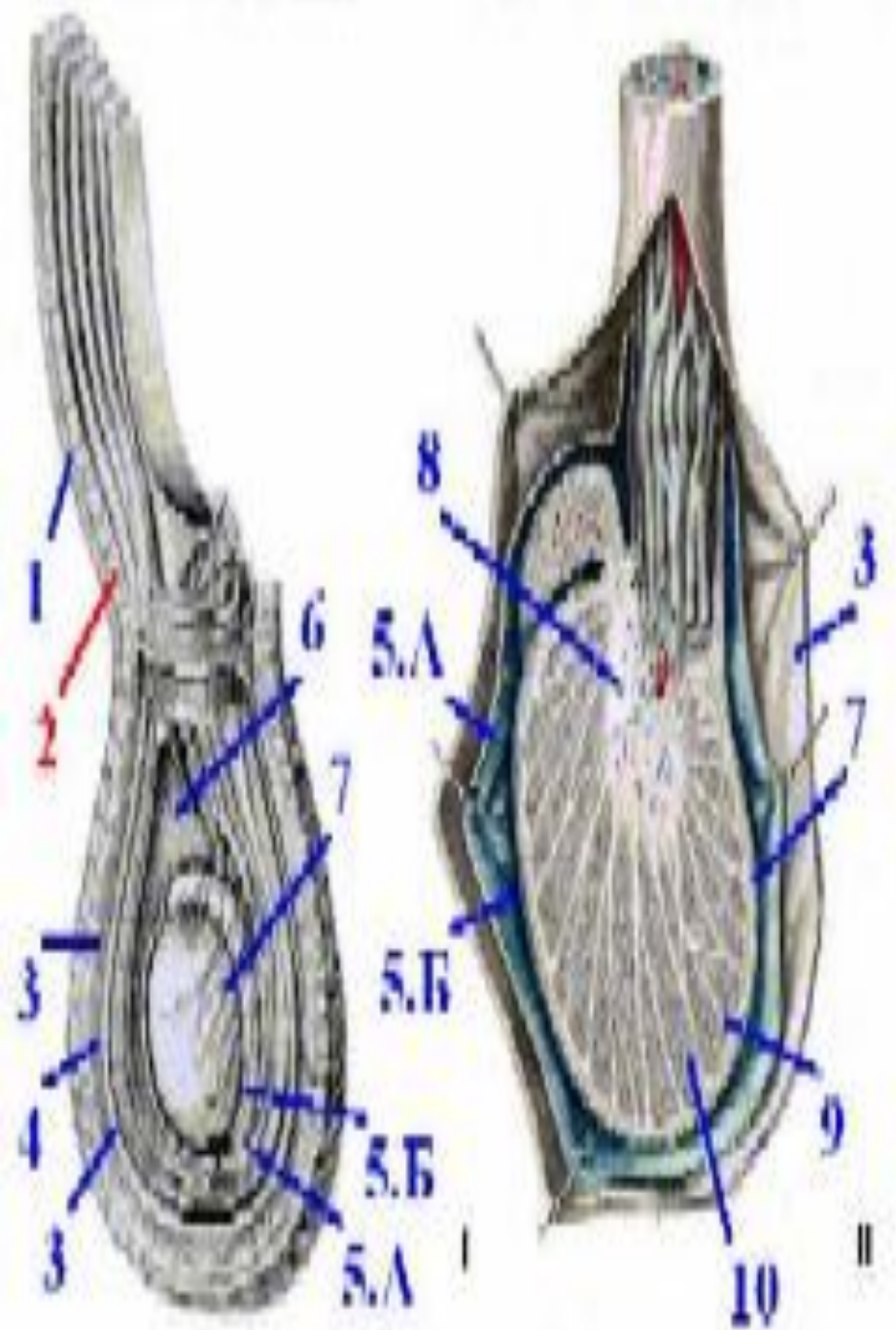

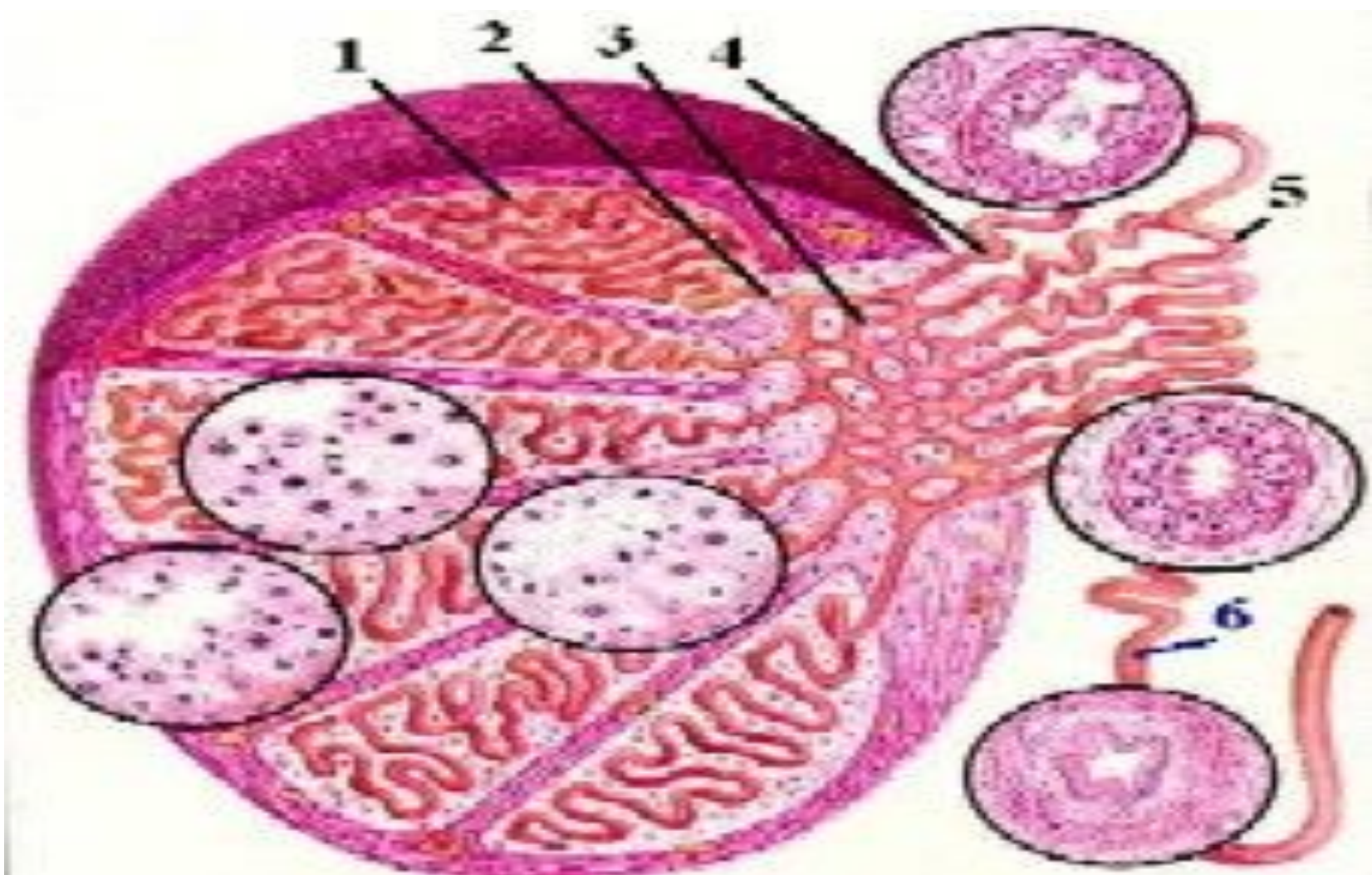

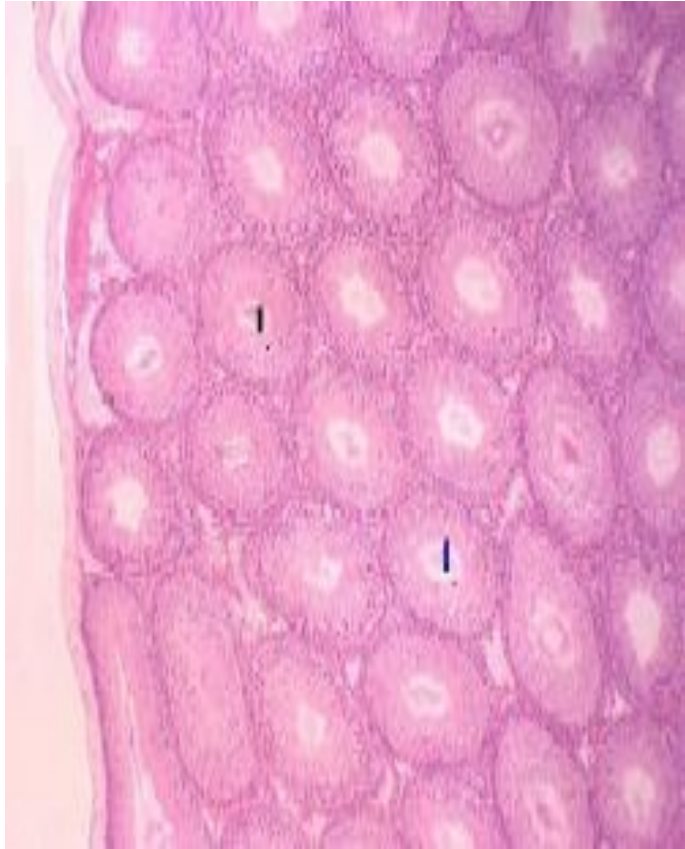

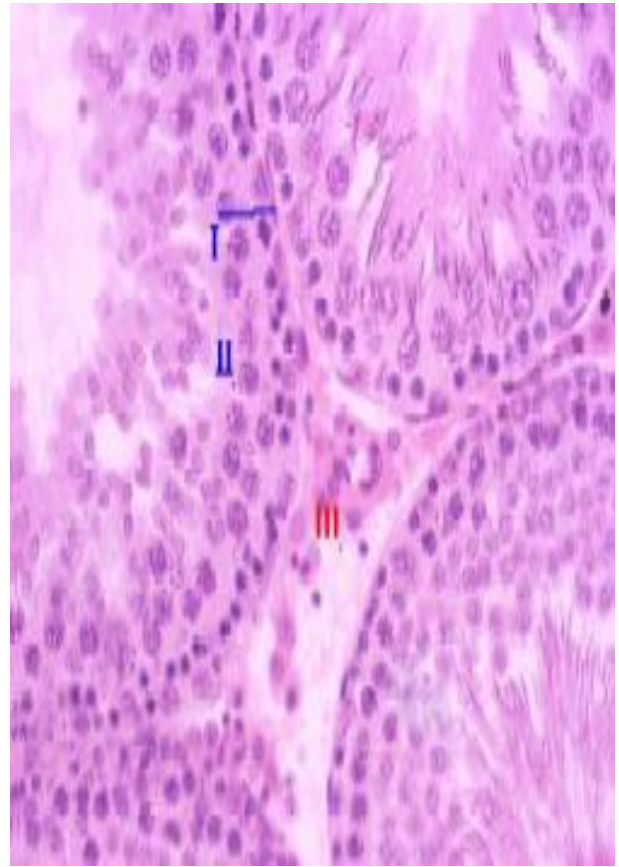

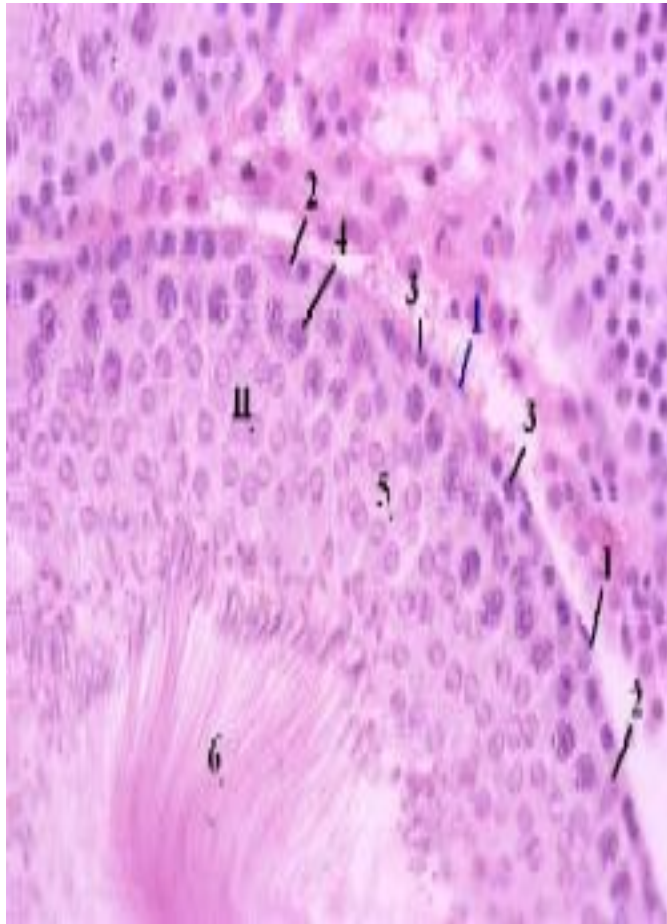

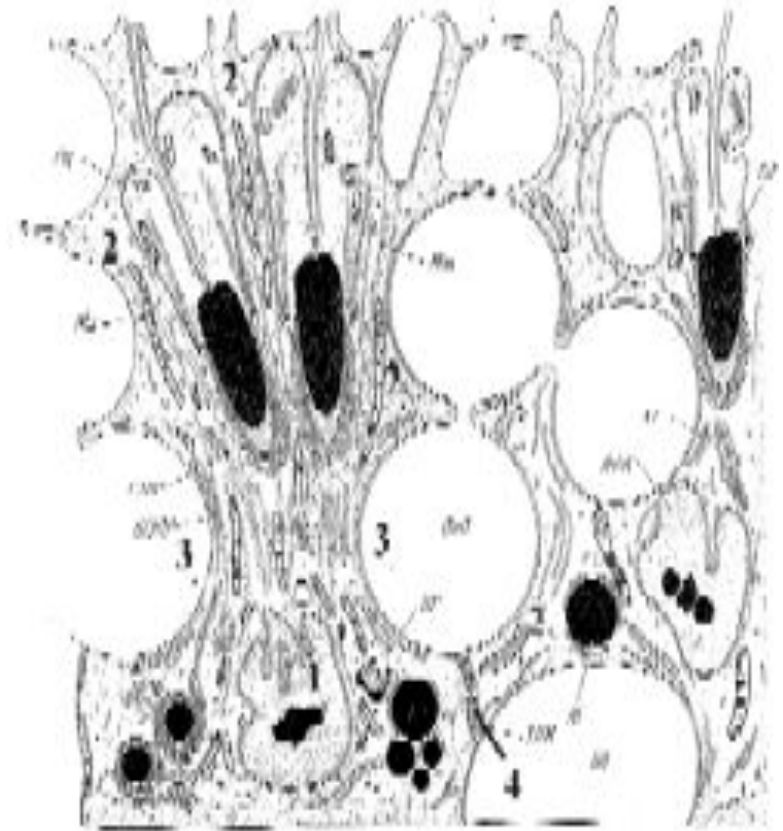

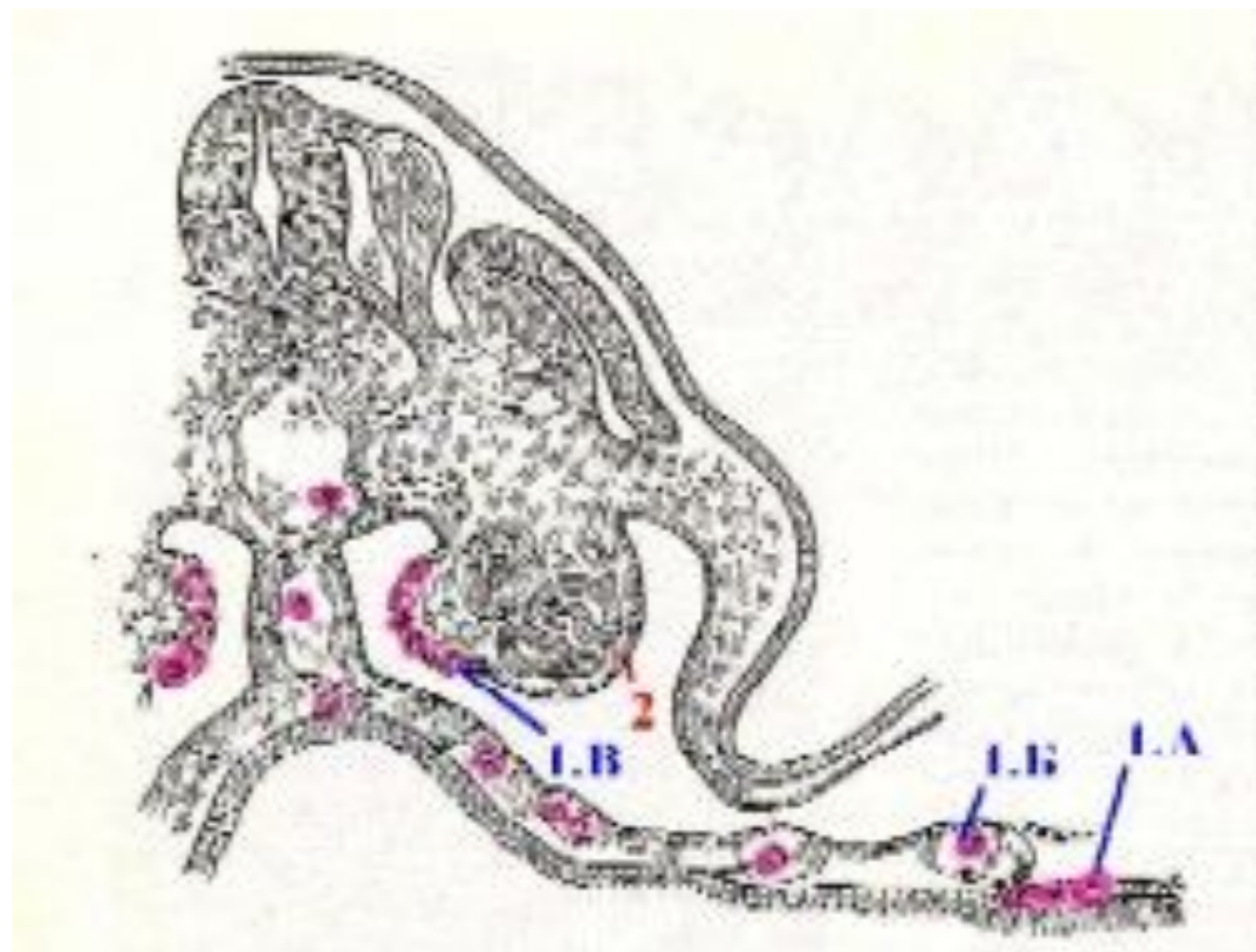

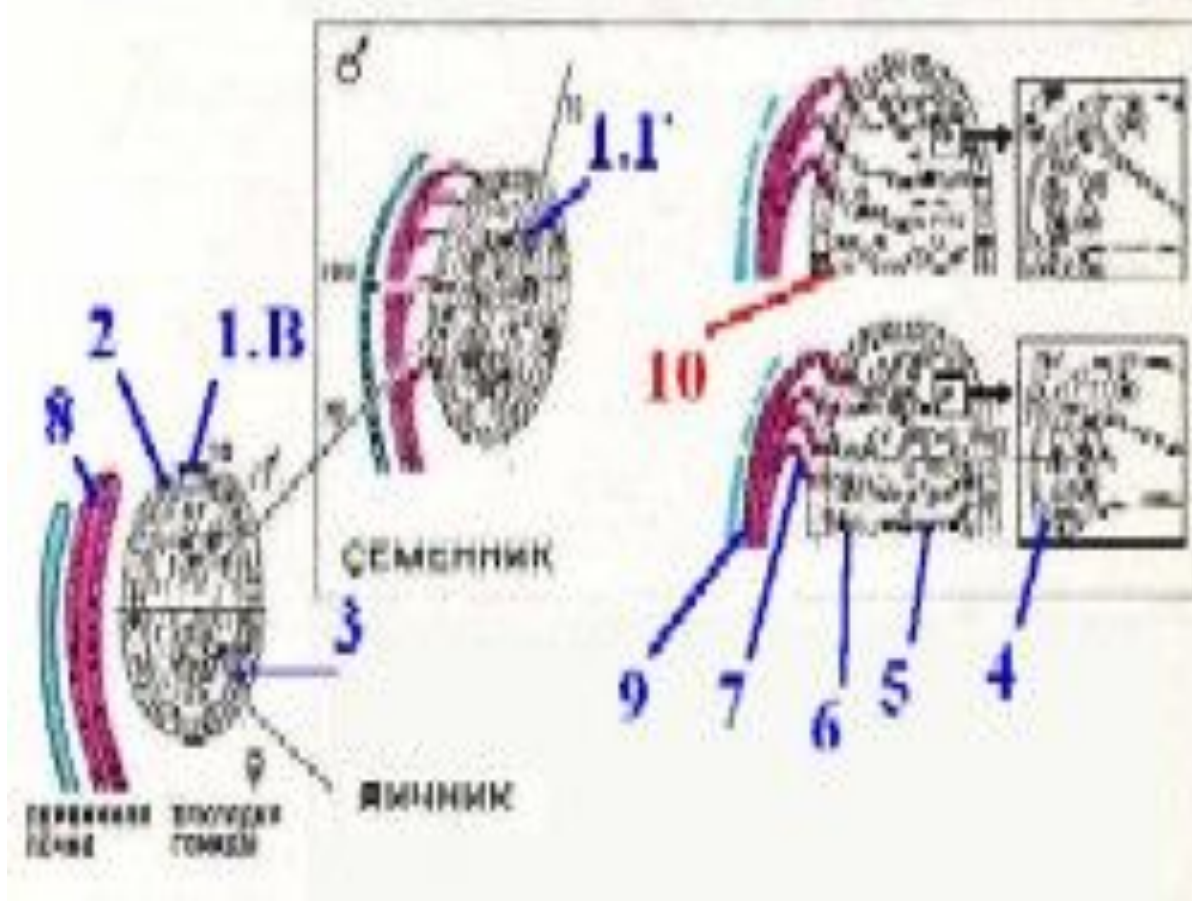

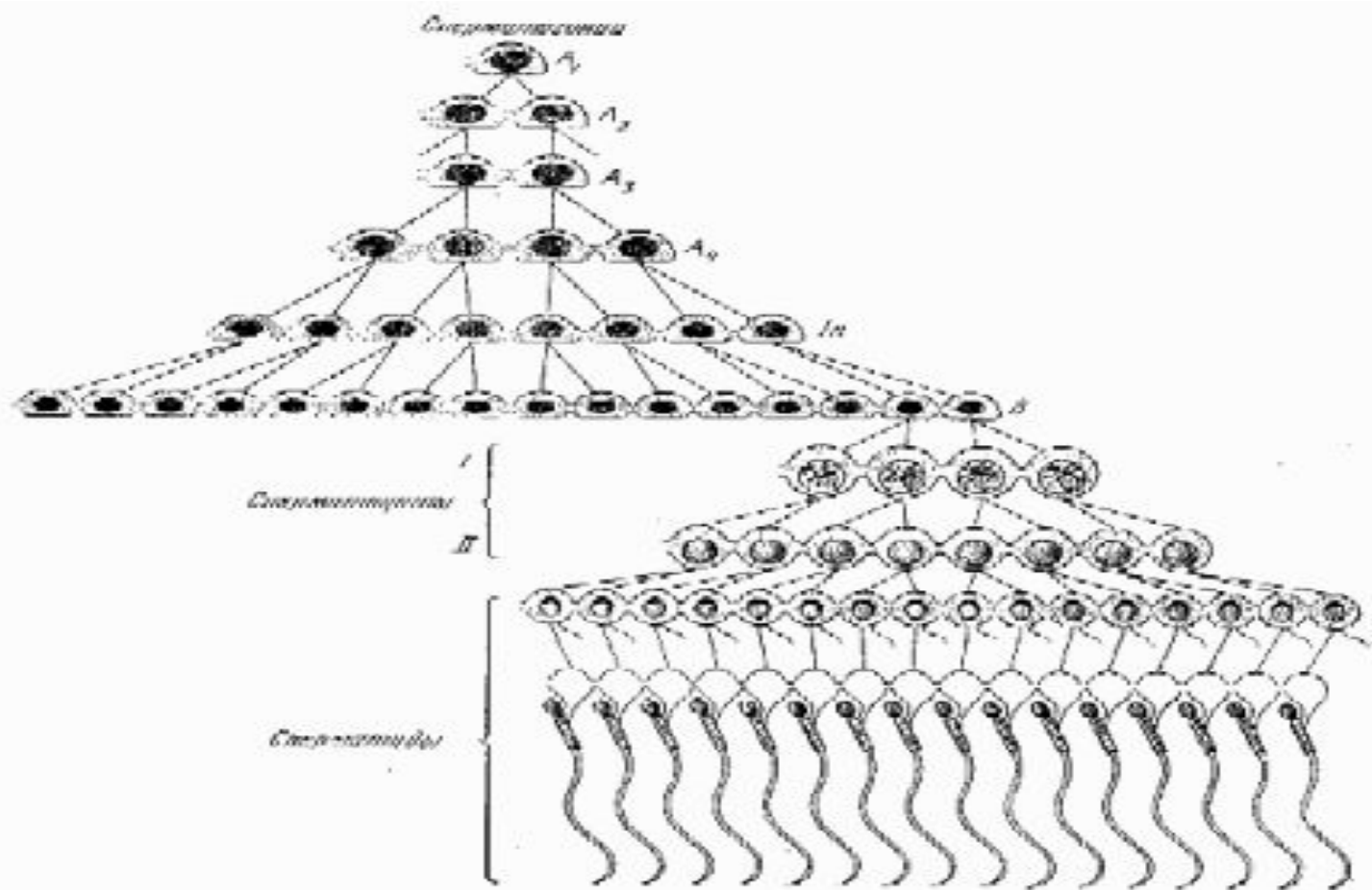

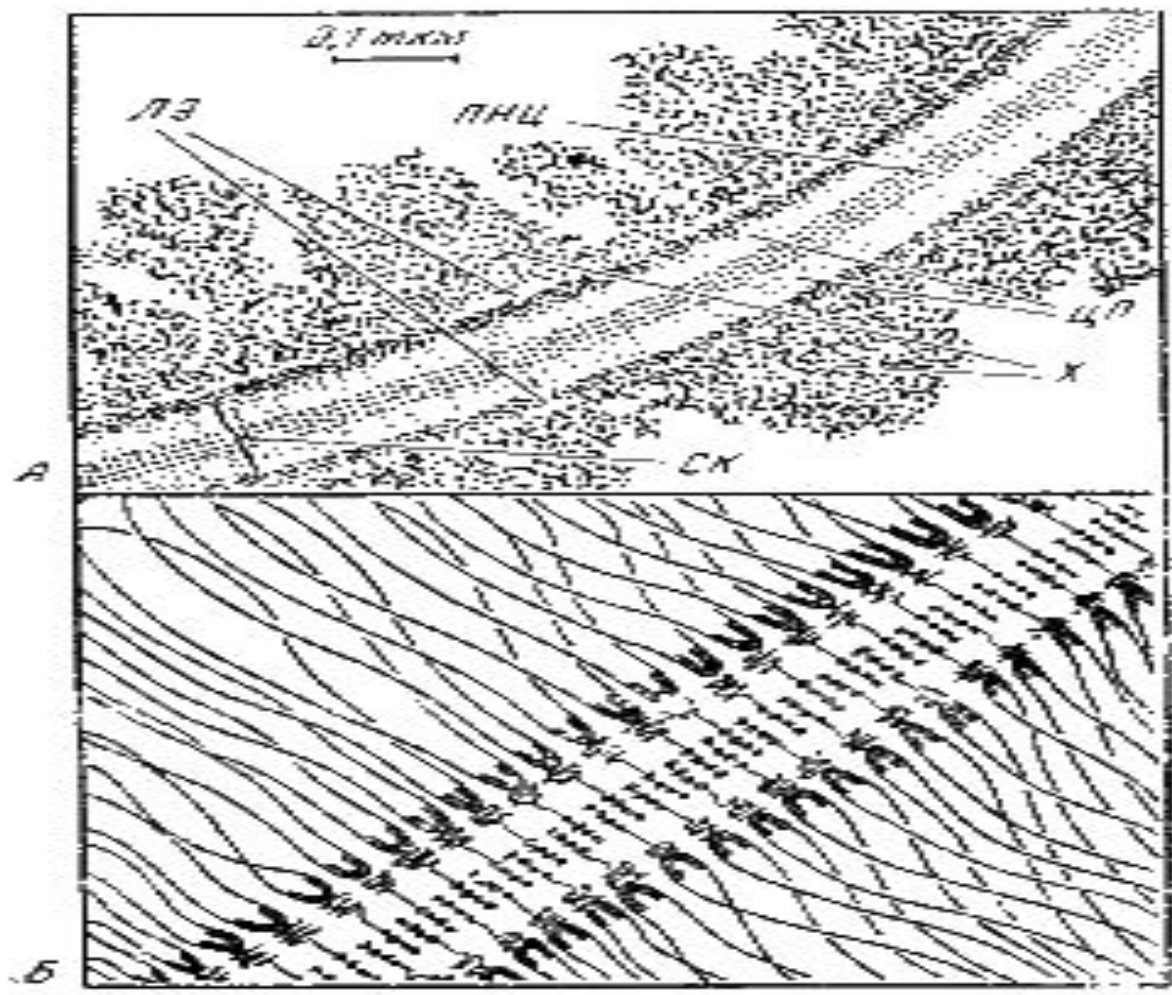

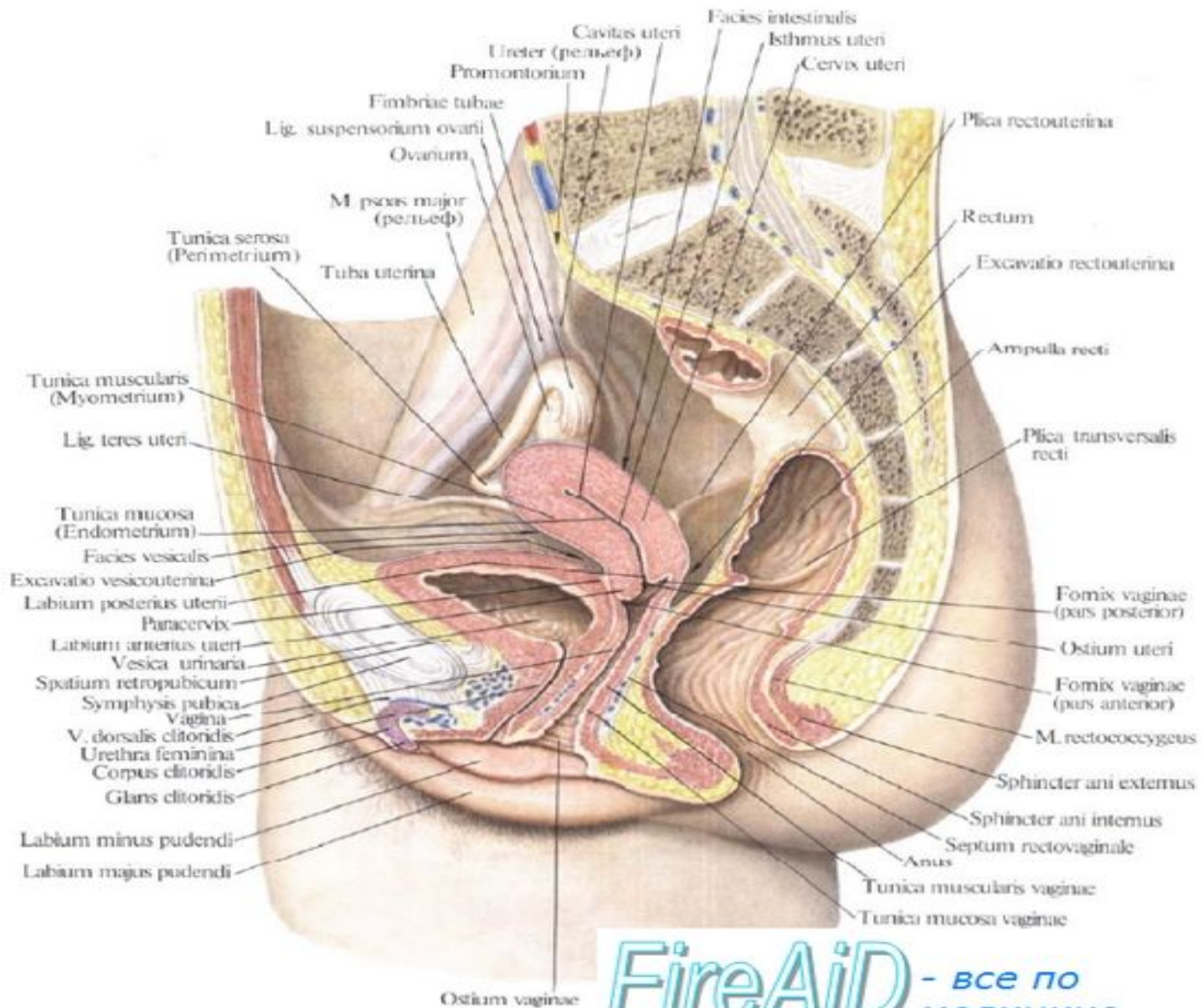

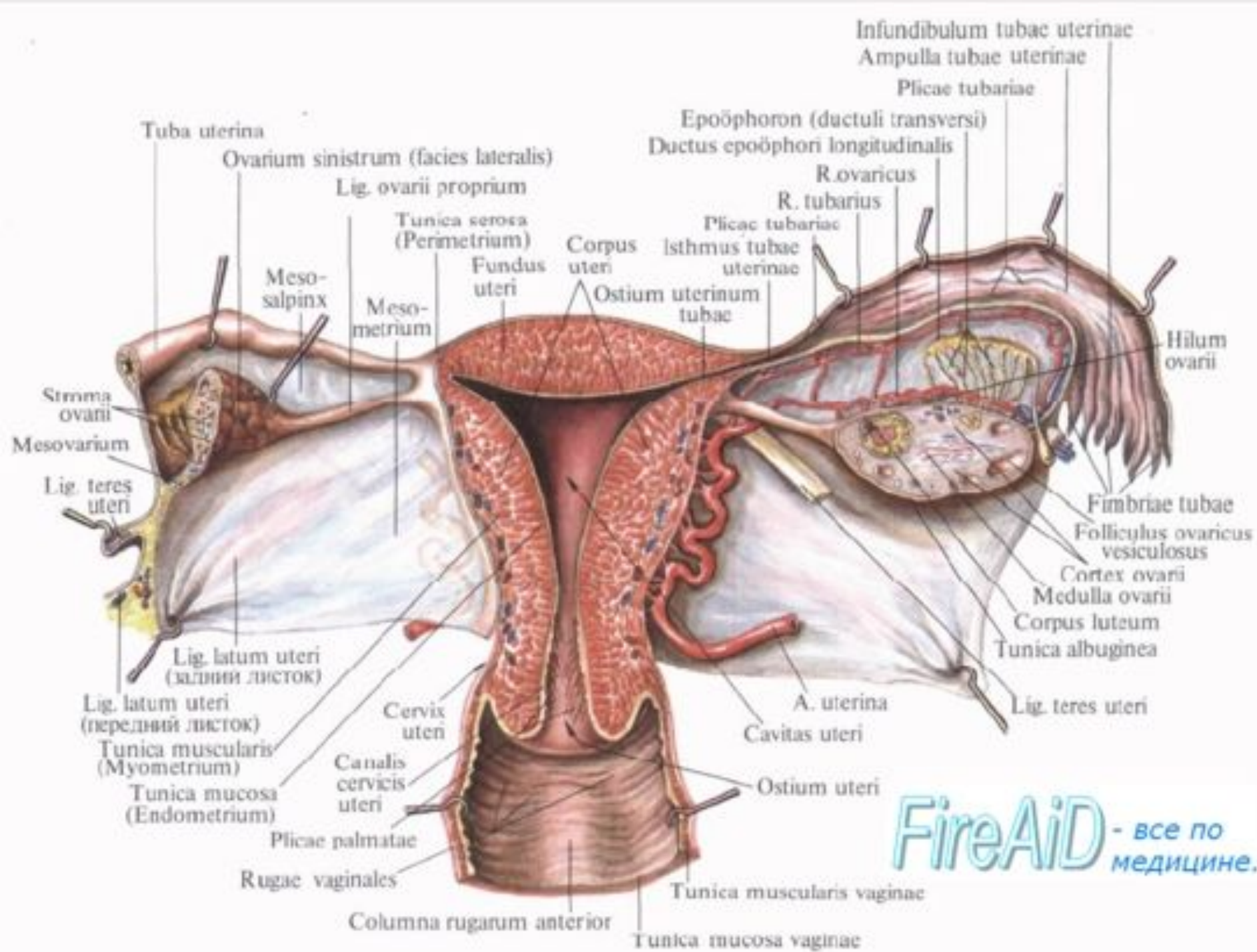

FireAiD - все по медицине.