

СКЕЛЕТ ЧЕЛОВЕКА



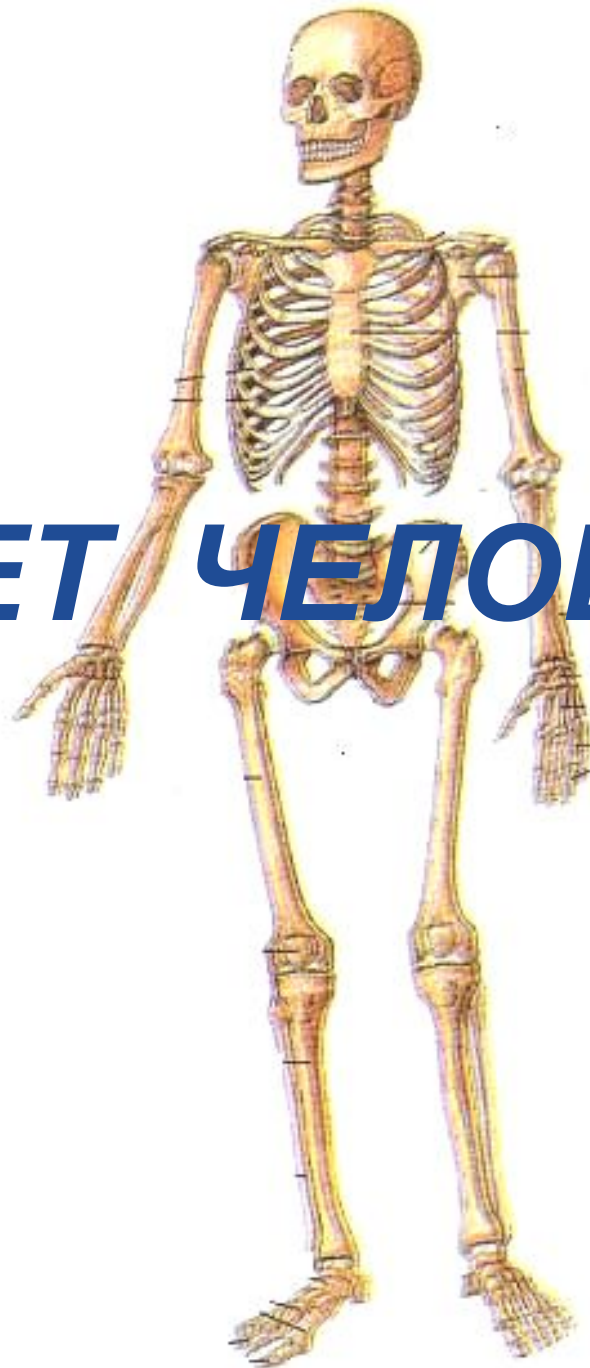

Решетчатая
кость

Слезная
кость

Носовая
кость

Лобная
кость

Теменная
кость



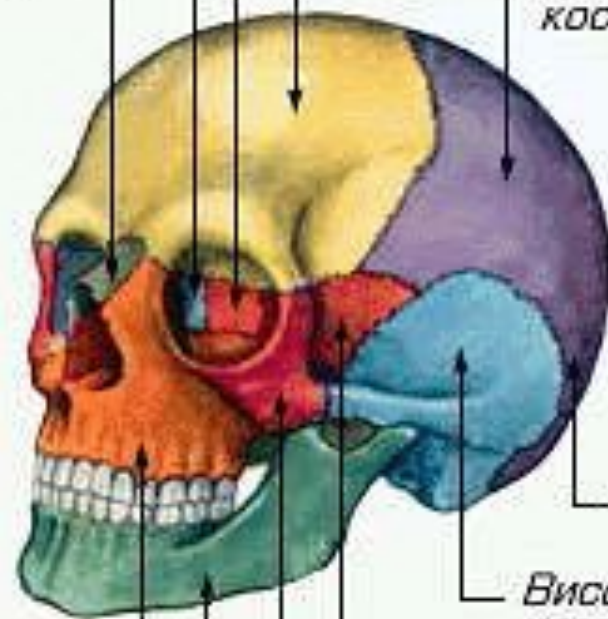

Затылочная
кость

Височная
кость

Верхняя
челюсть

Клиновидная
кость

Нижняя
челюсть

Скуловая
кость

Скелет туловища





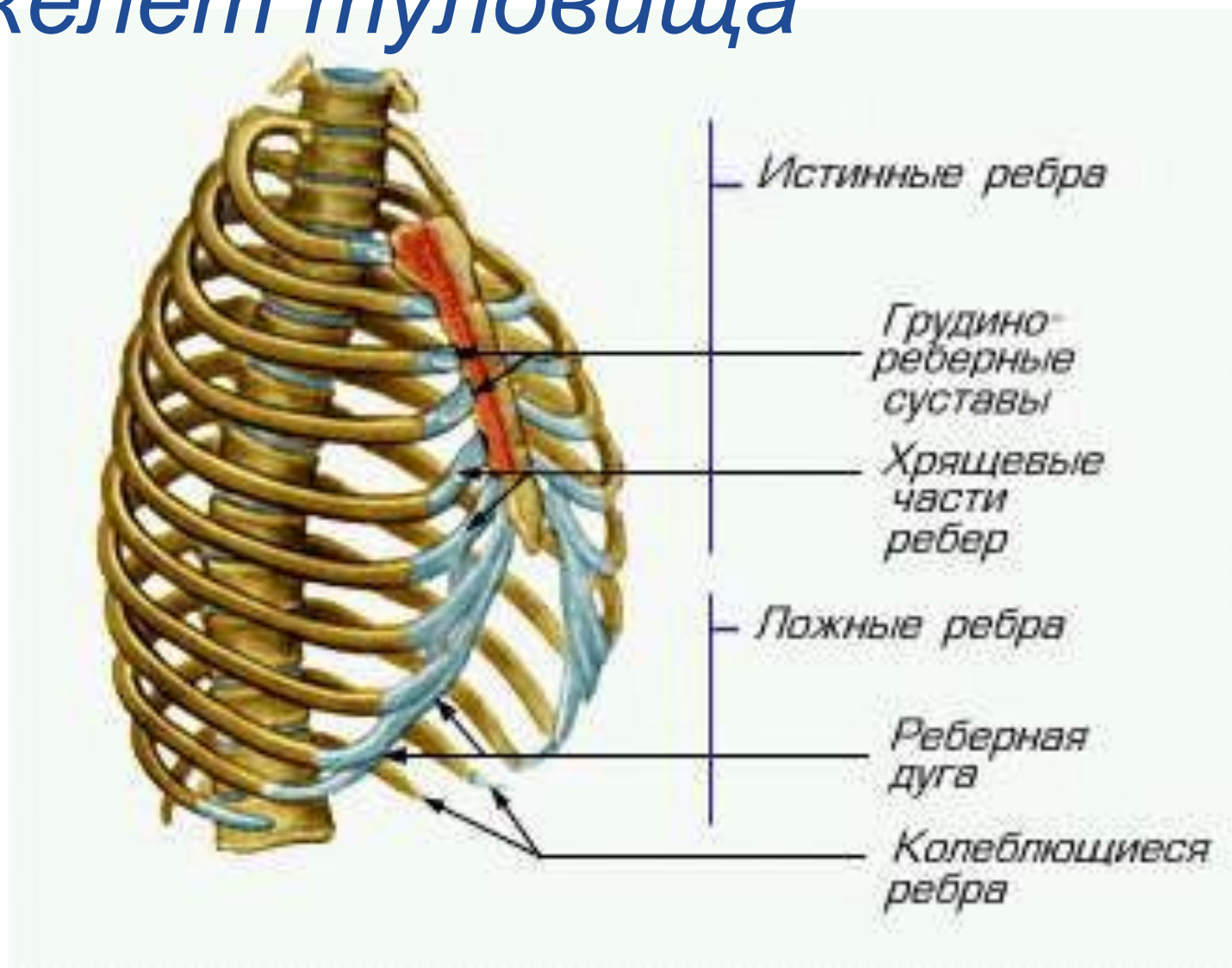

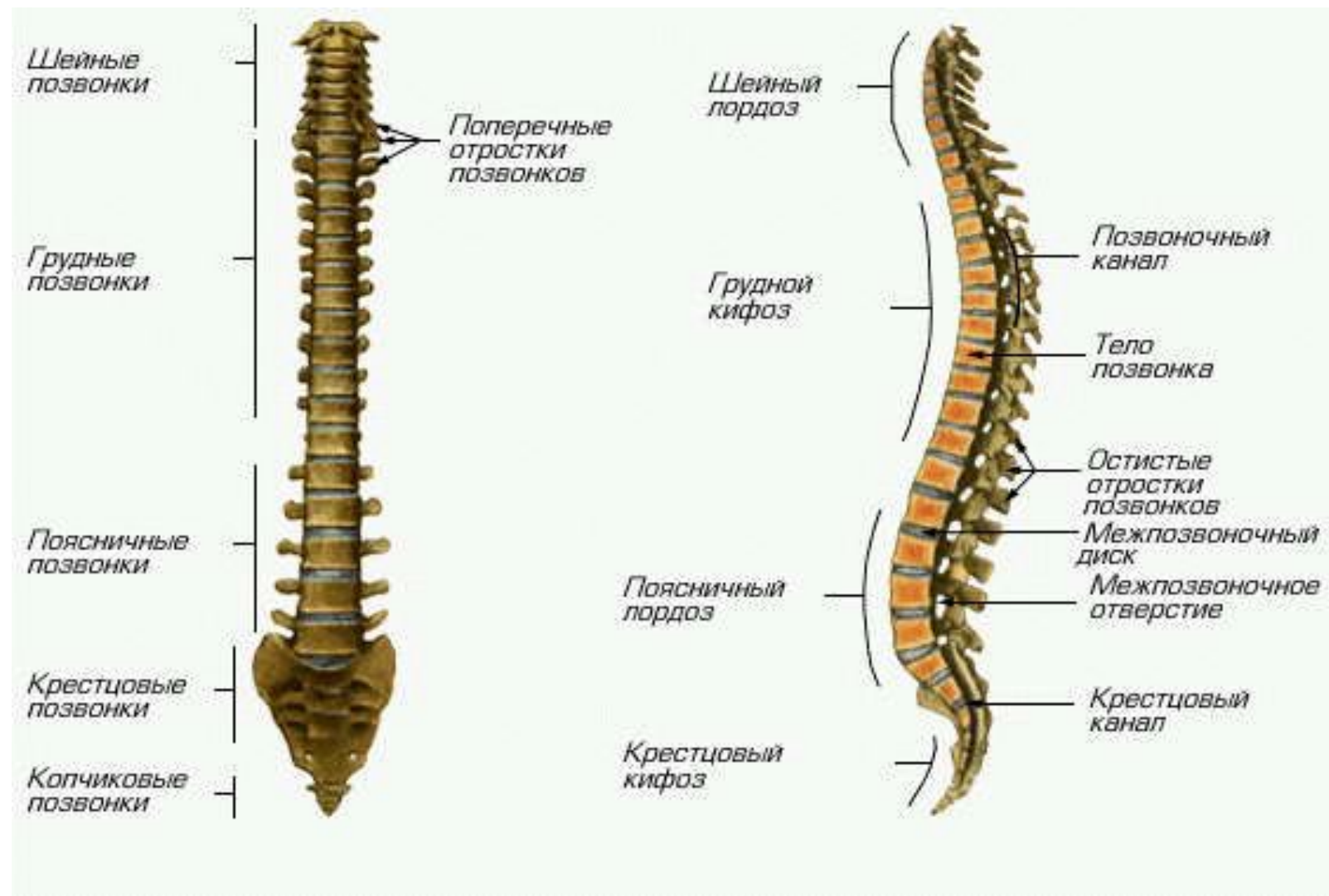

Шейный позвонок
вид сверху

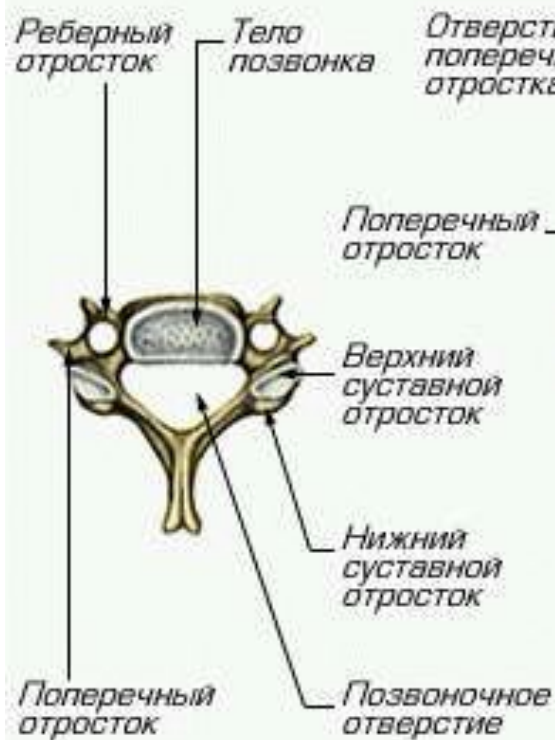

I – шейный позвонок –
атлант

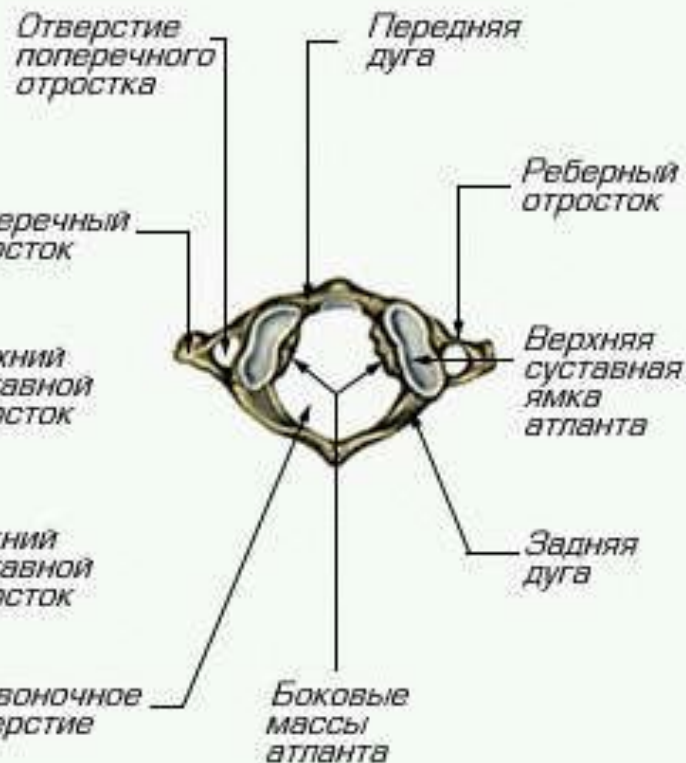

II – шейный позвонок –
осевой позвонок





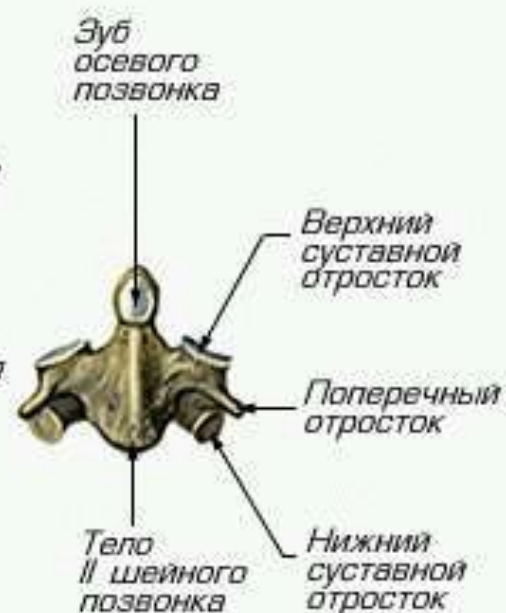

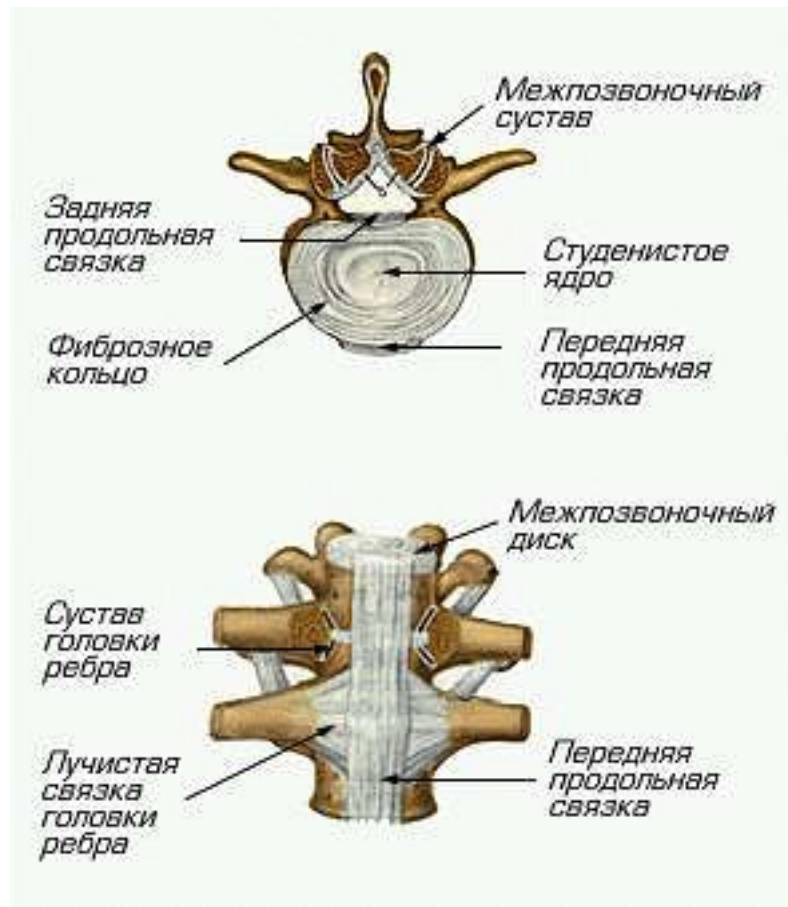

Пояс верхних конечностей





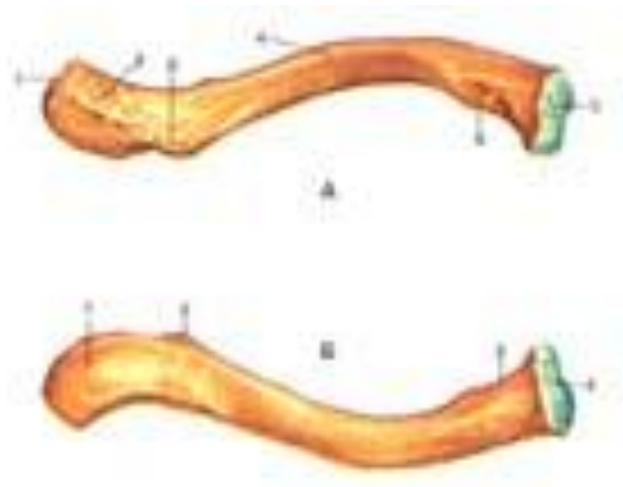

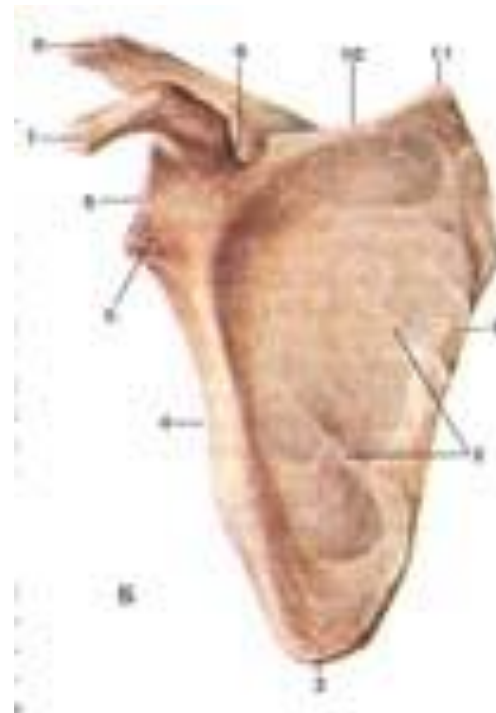

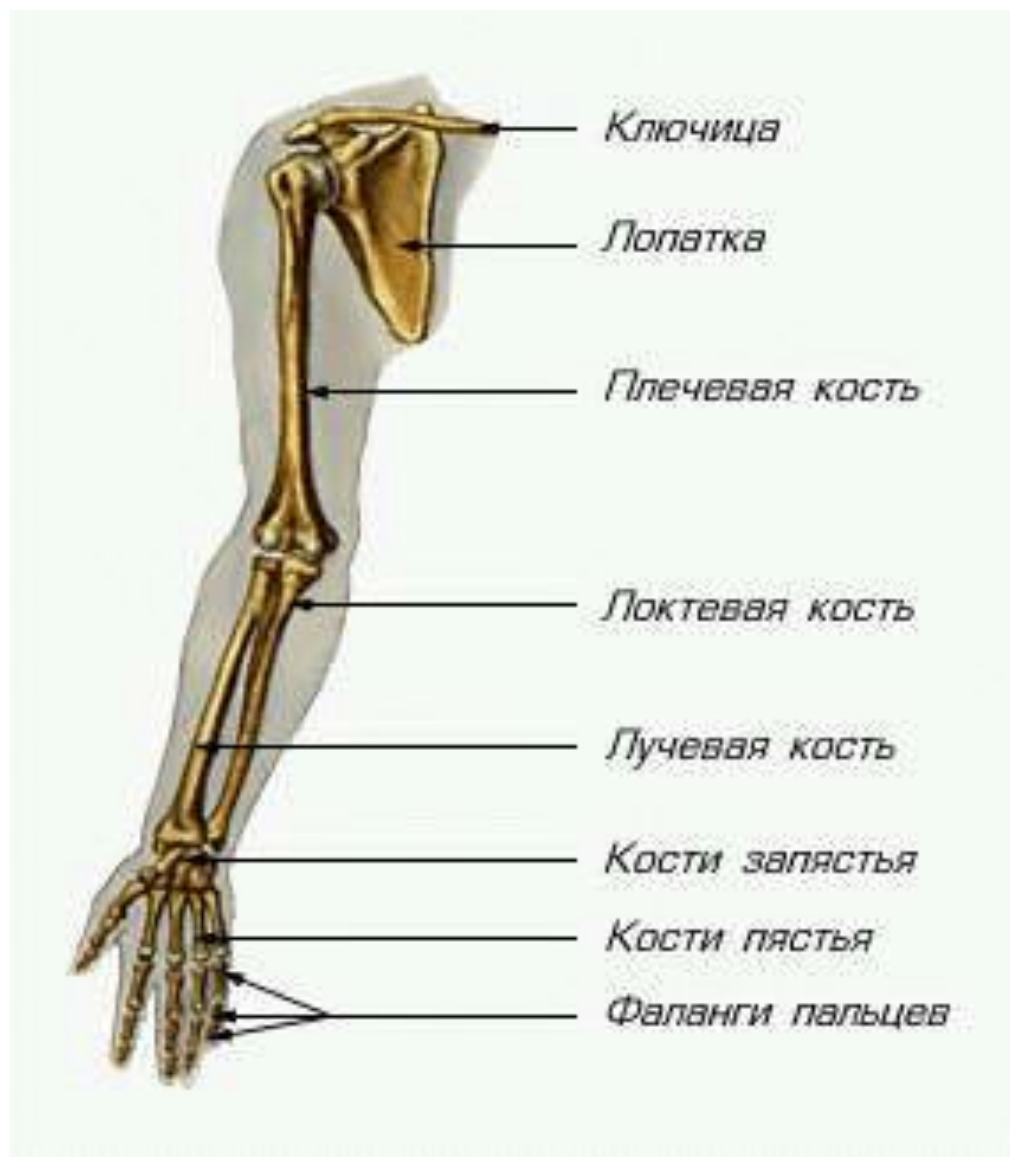

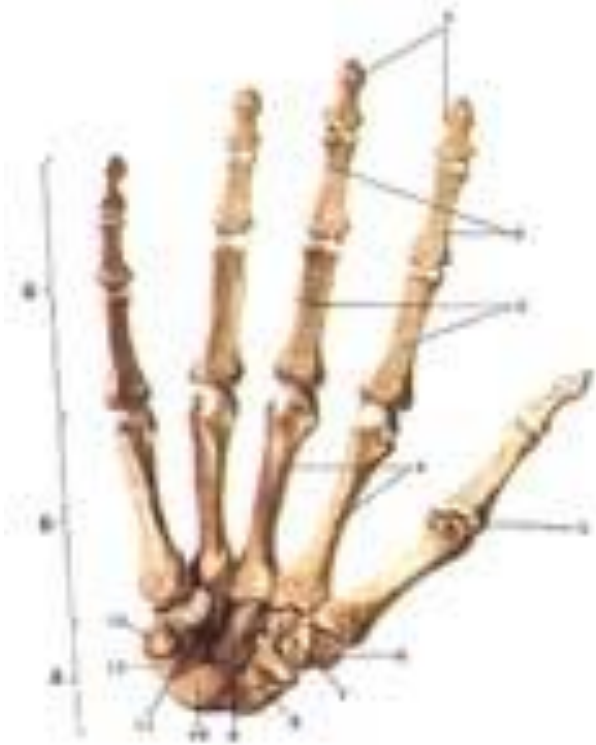

Пояс нижних конечностей



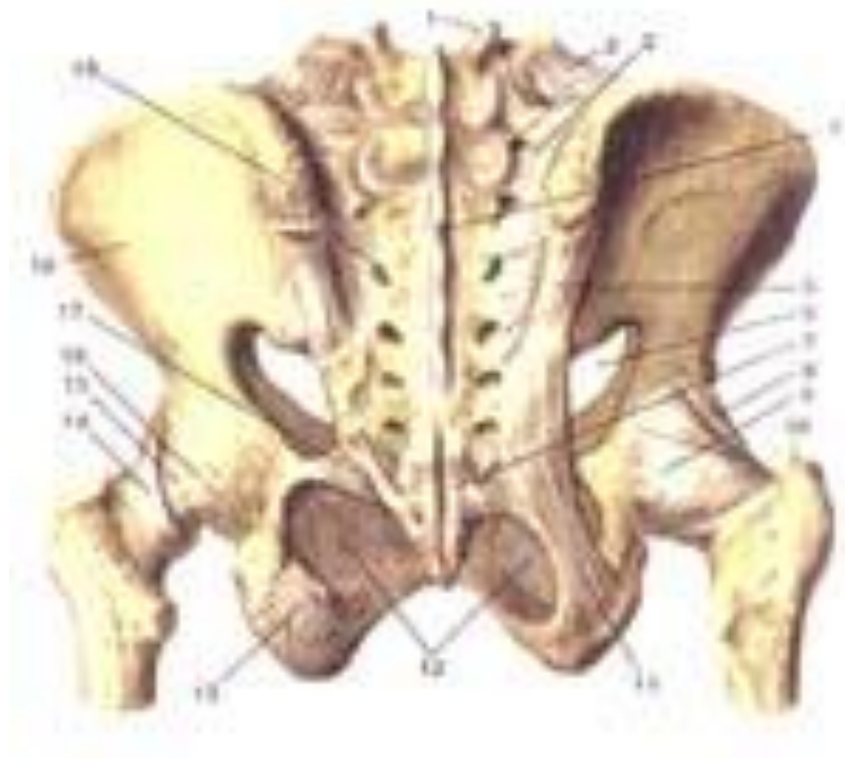

Кости нижней конечности





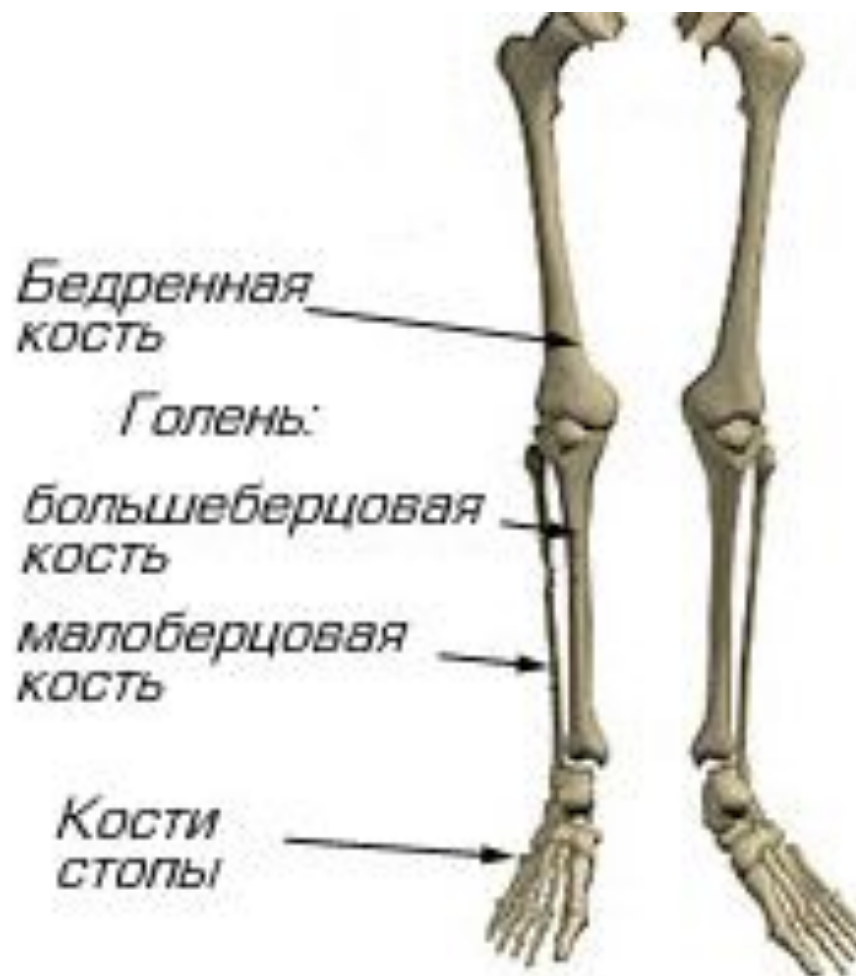

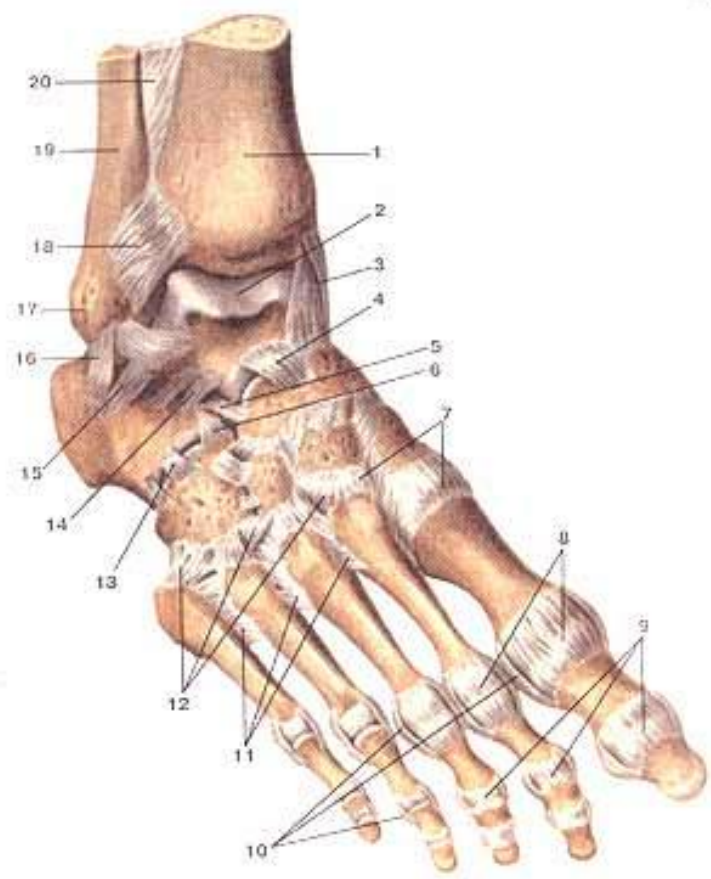

Кости
нижней
конечности

Бедренная
кость

Голень:
большеберцовая
кость
малоберцовая
кость

Кости
стопы



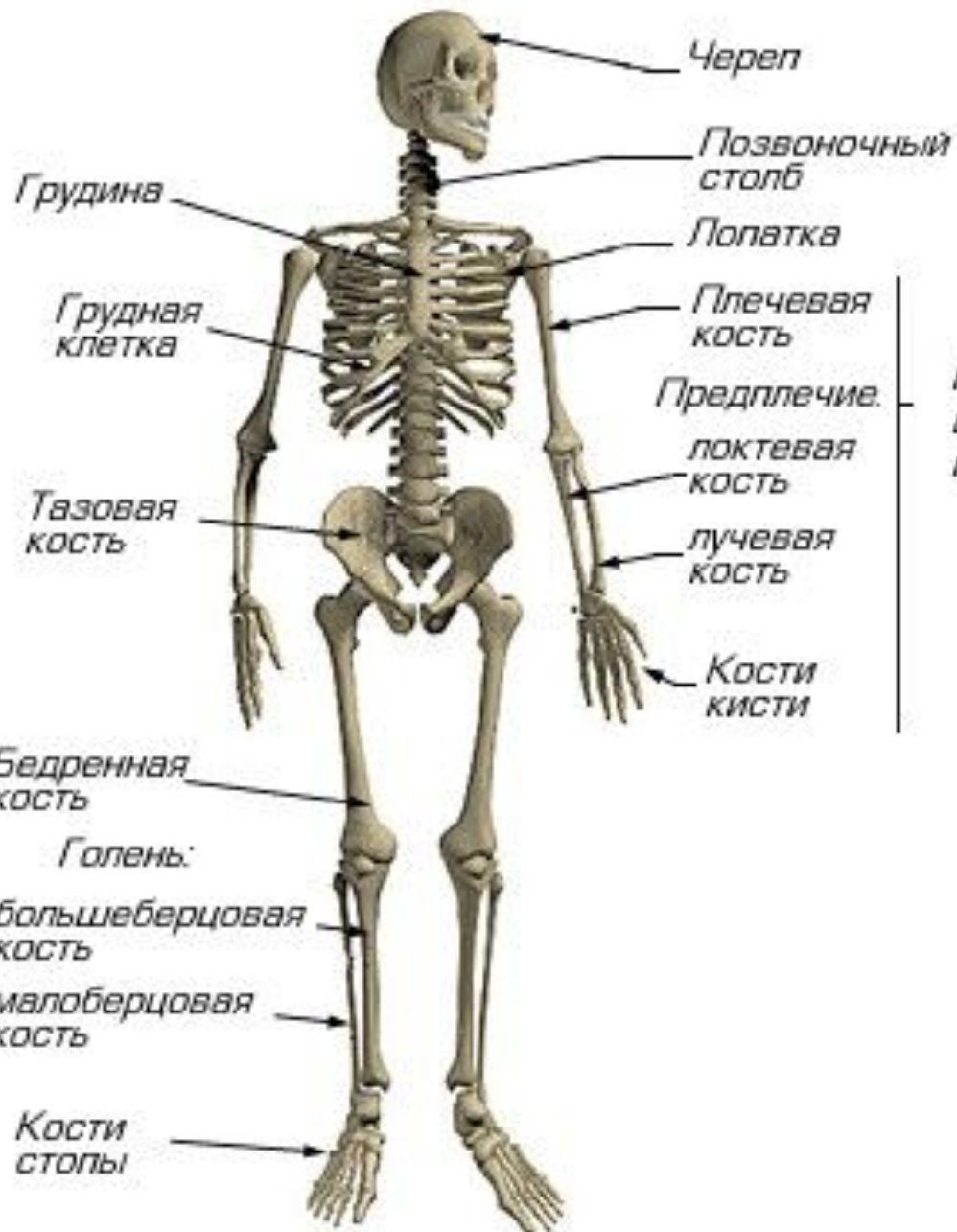

Кости
верхней
конечности