

Федеральное государственное бюджетное образовательное учреждение высшего образования

«Иркутский государственный медицинский университет»

Министерства здравоохранения Российской Федерации

МНК «Оперативной хирургии и топографической анатомии»

Анатомия тазового дна и промежности

Выполнила: Комарова Дарья Сергеевна
студентка 512 группы леч фак.

Ta3



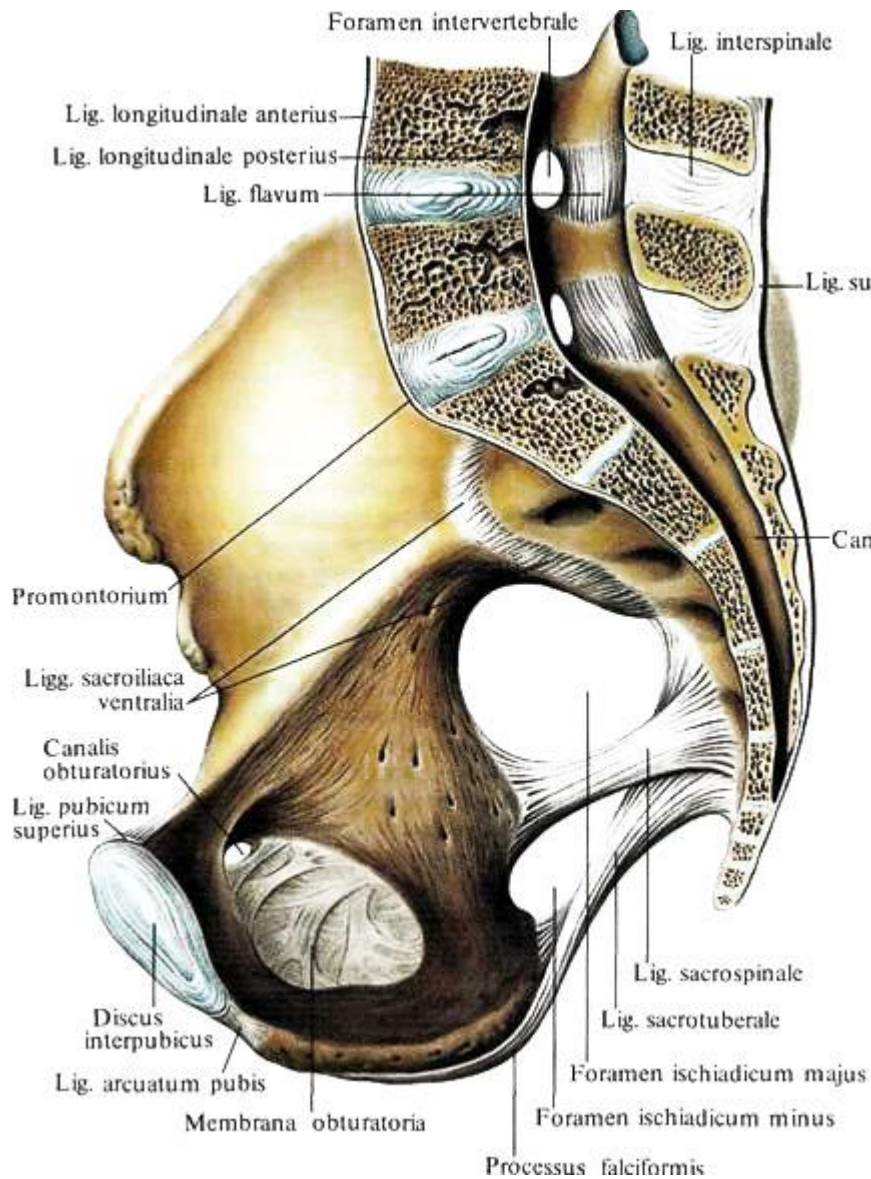

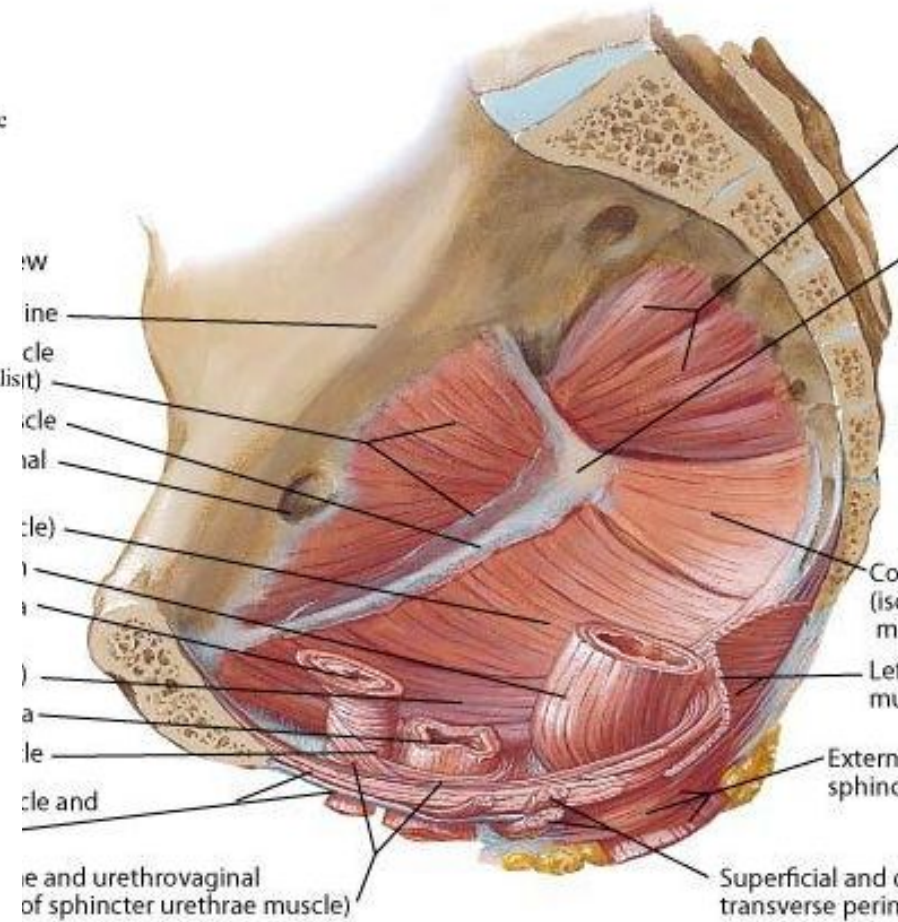

ДНО ПОЛОСТИ ТАЗА

Pelvic Diaphragm of Female

Superior View

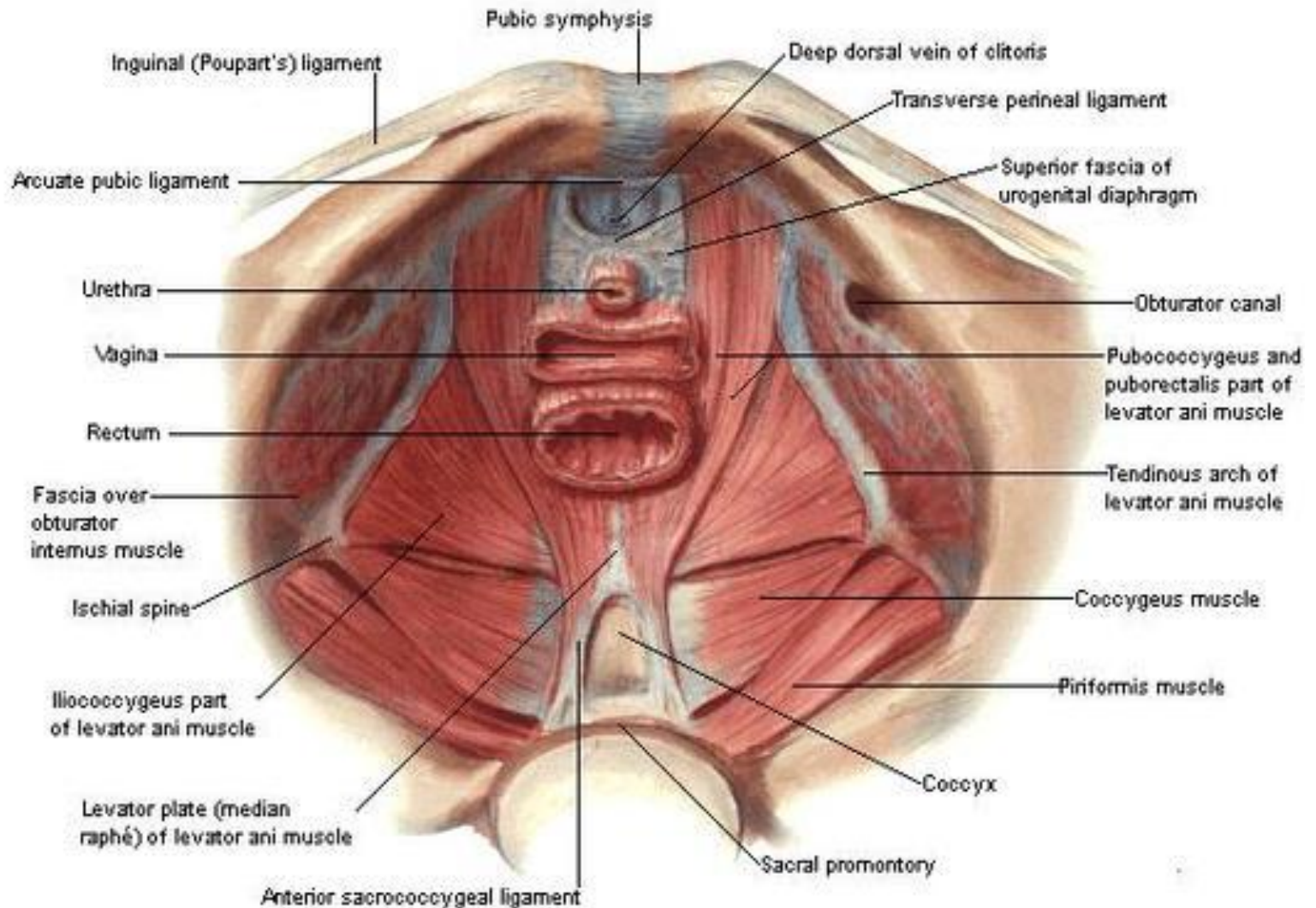

Этажи малого таза

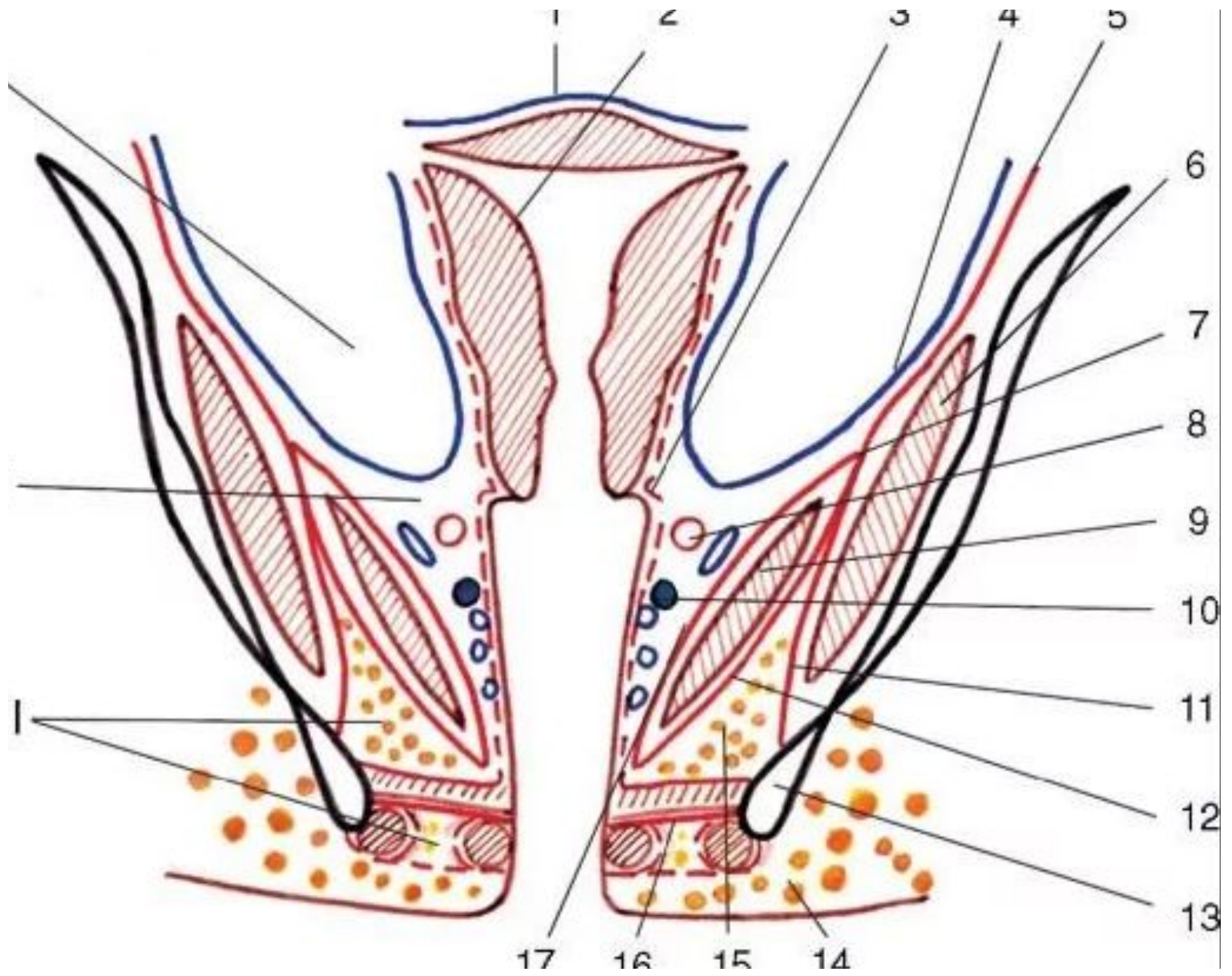

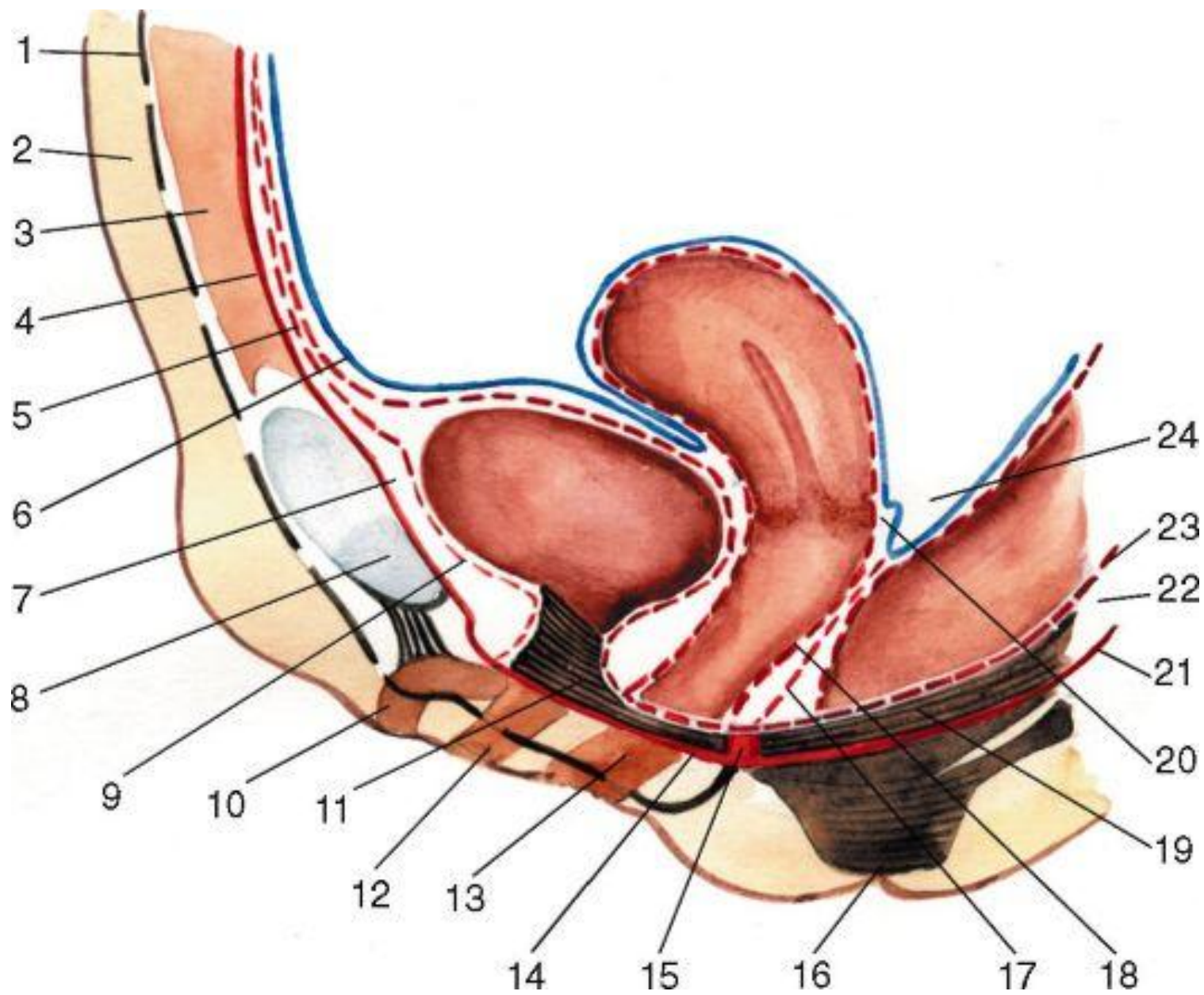

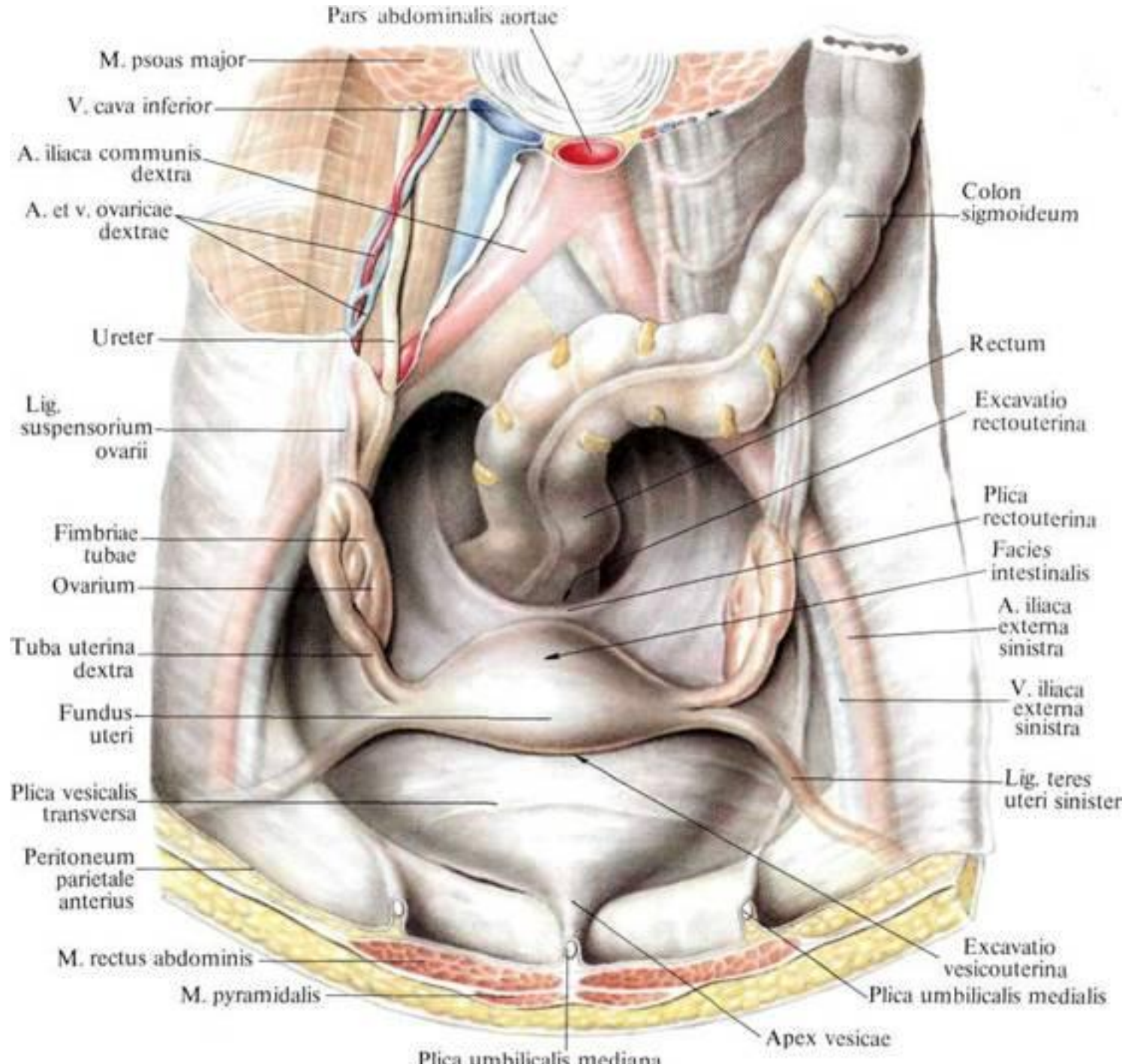

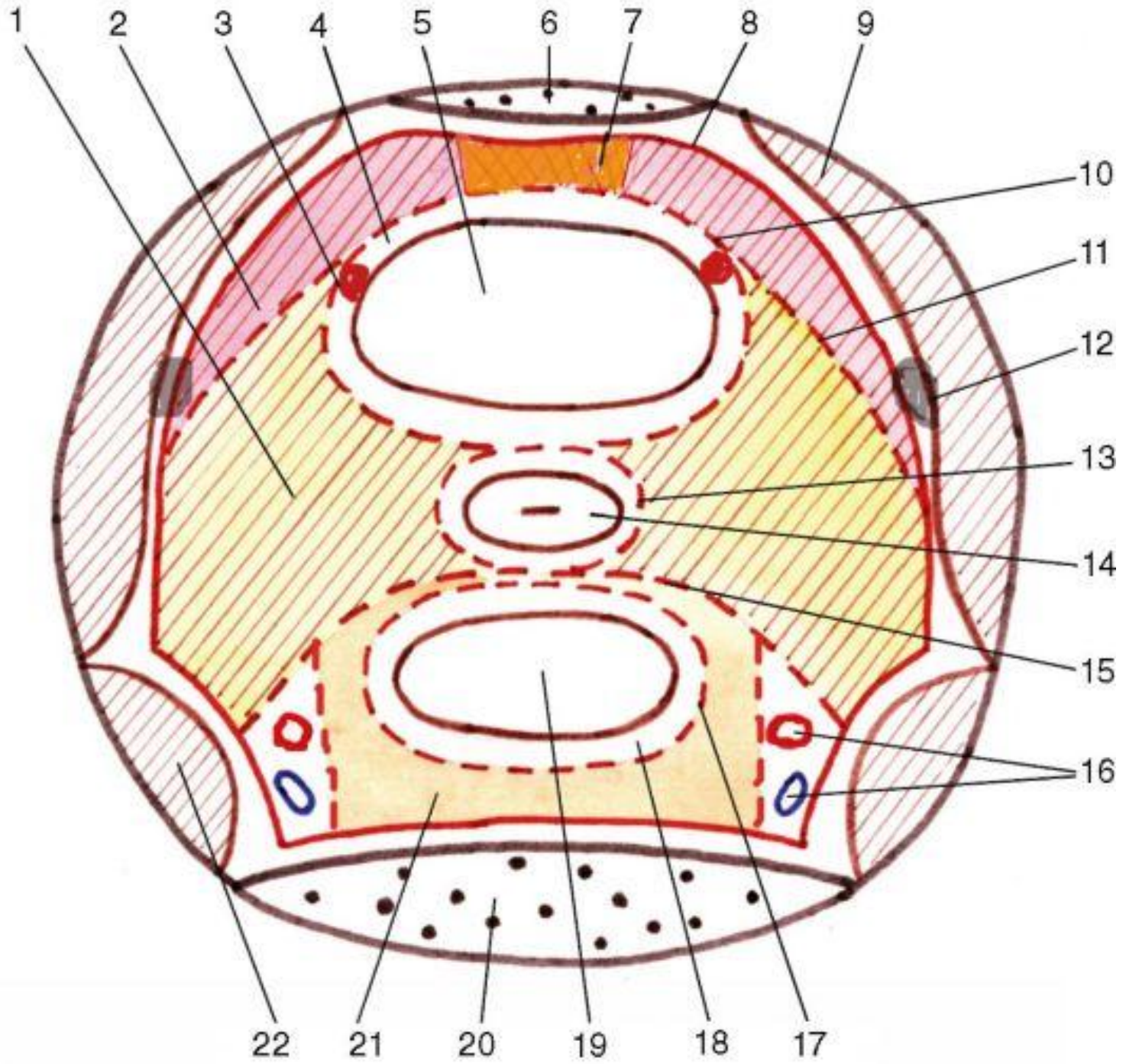

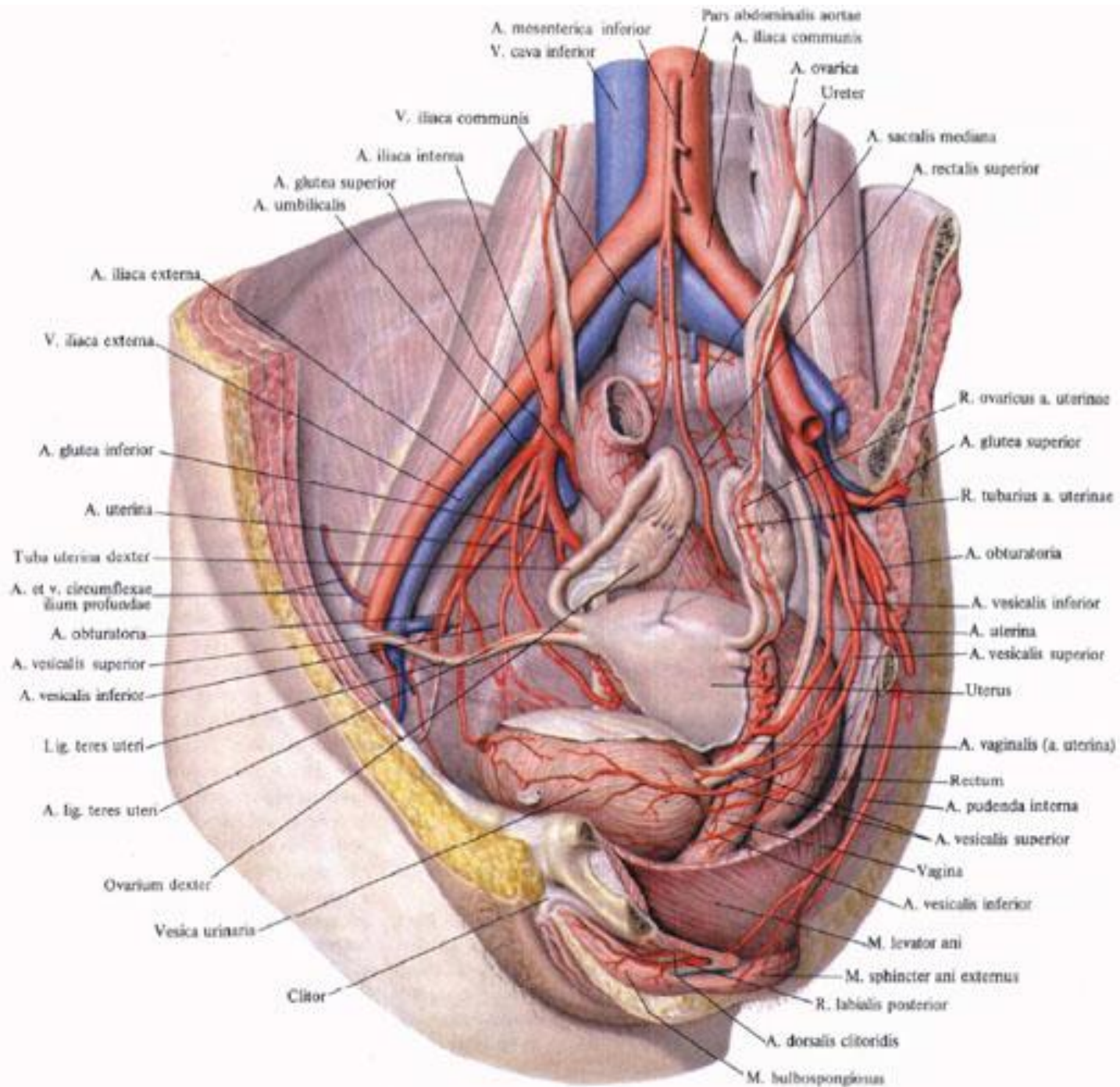

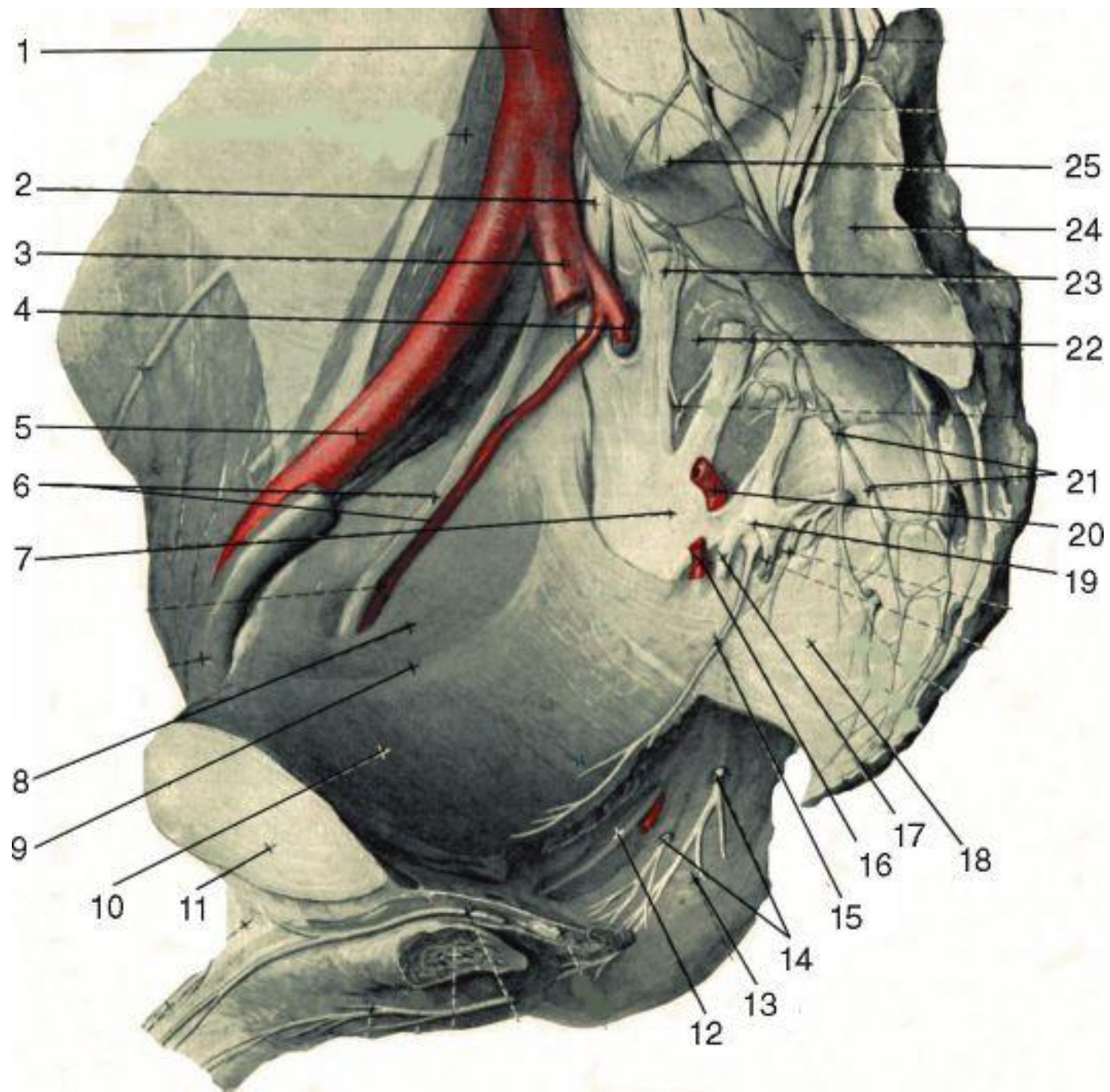

Промежность





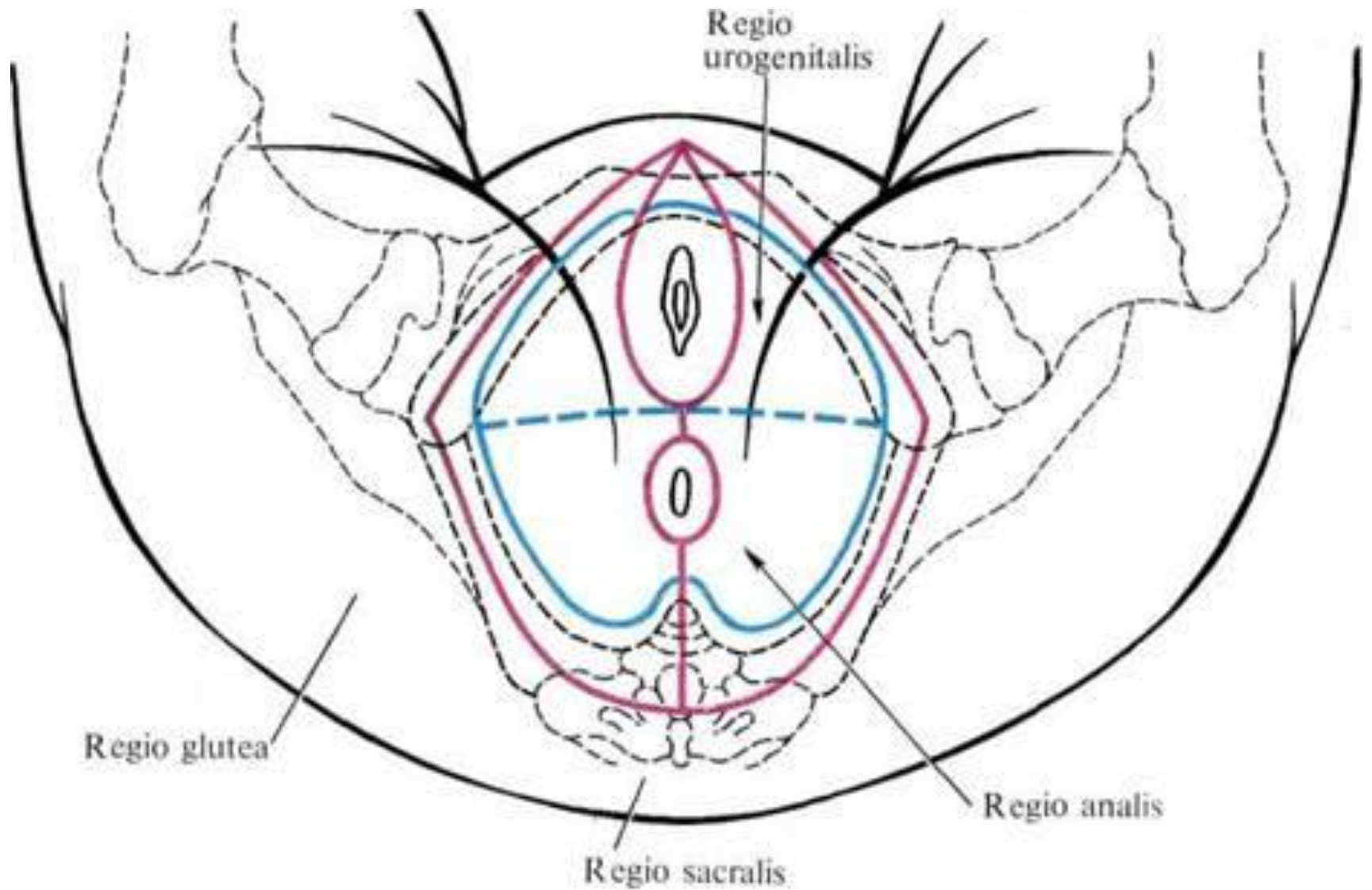

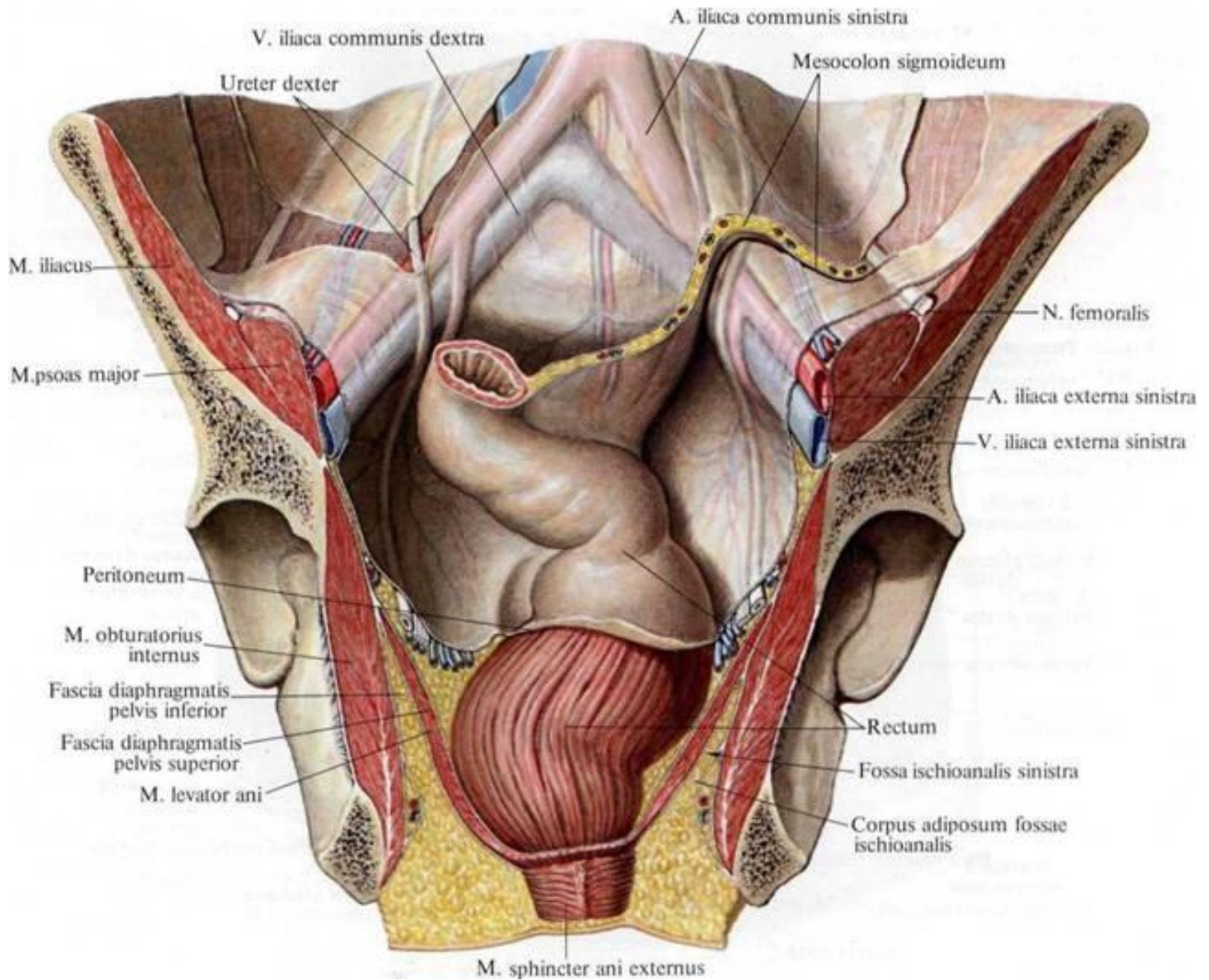

Female Pudendal Nerve





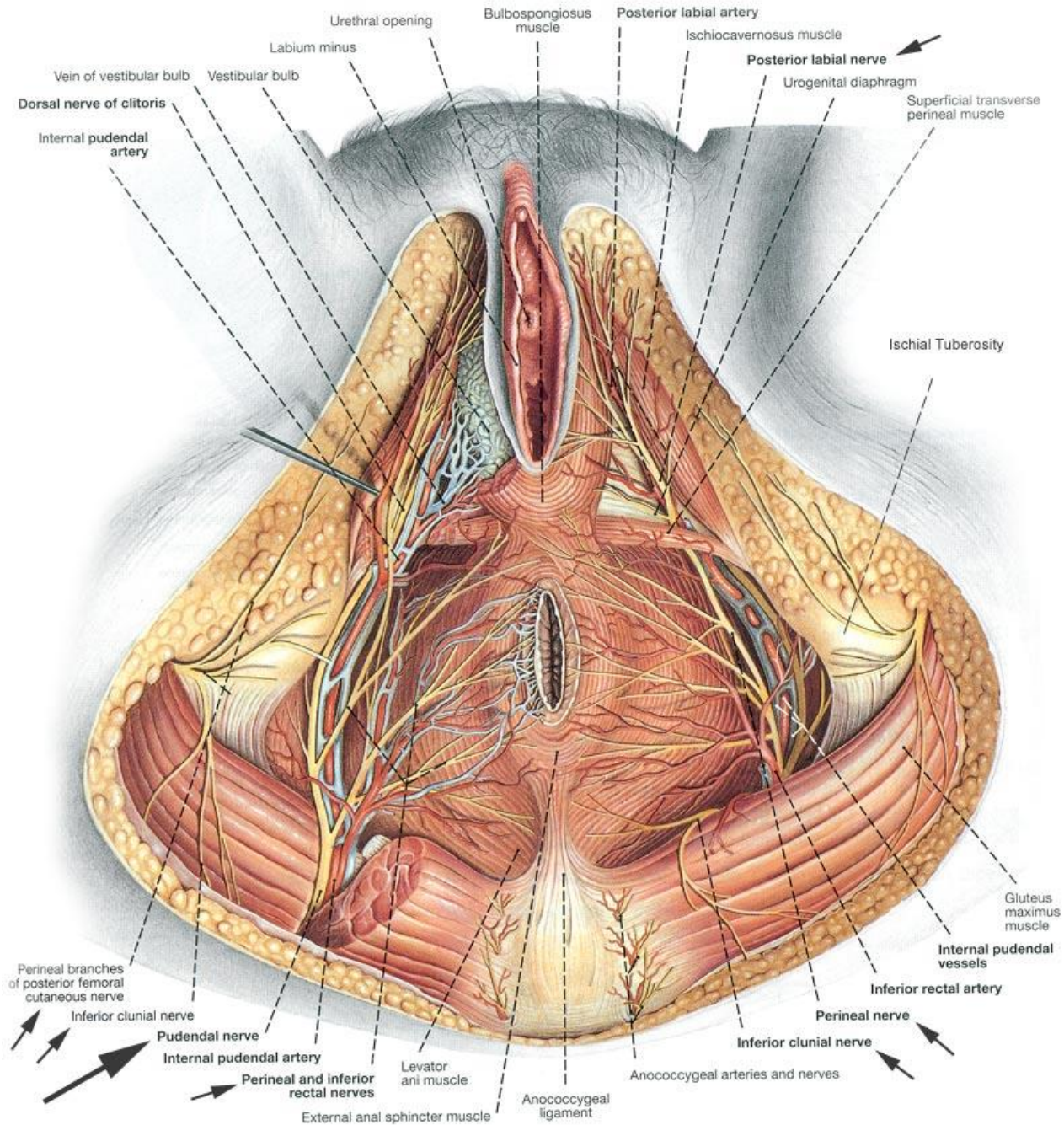

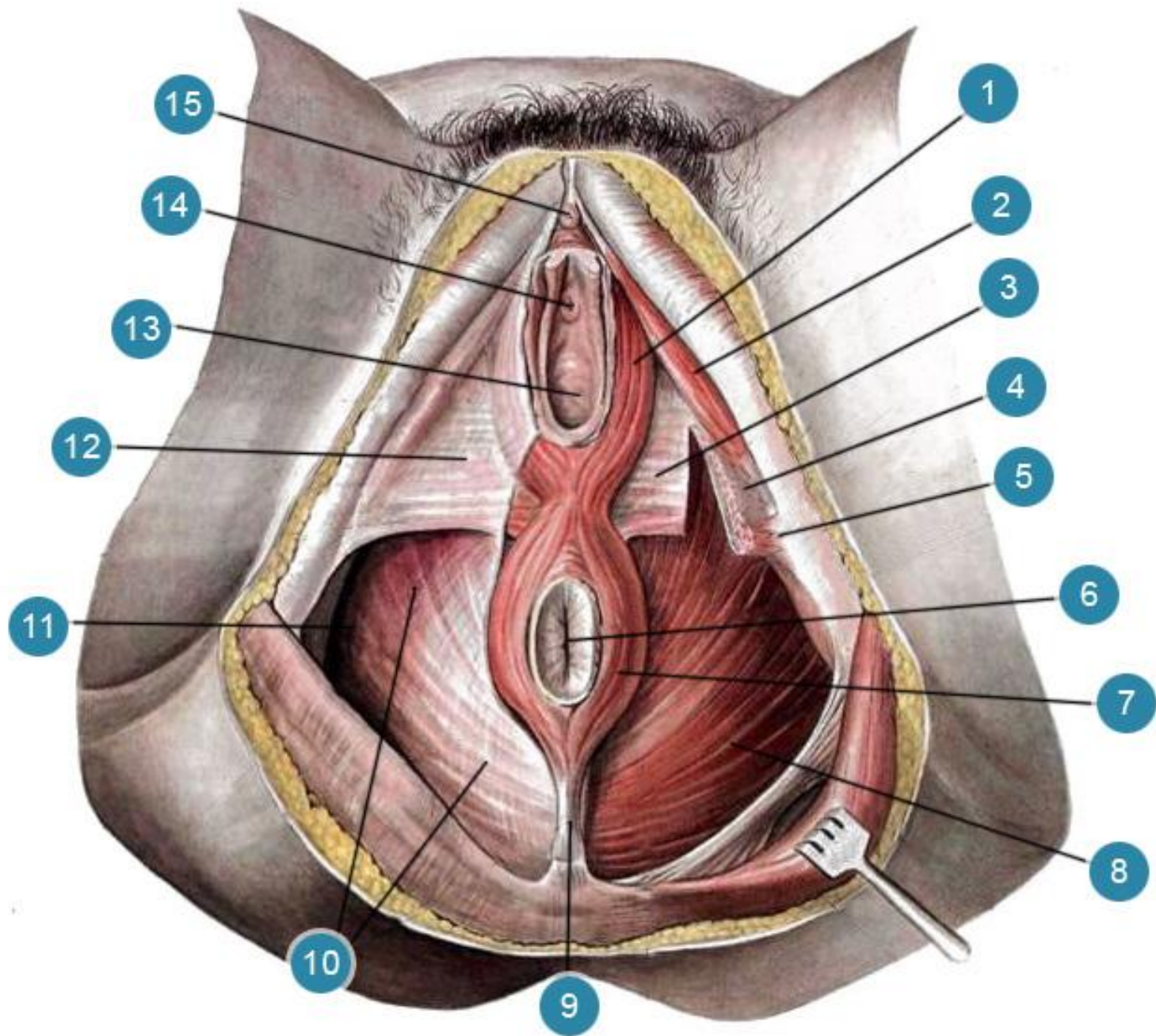

A close-up photograph of a hand making the 'rock on' or 'devil horns' gesture. The index and middle fingers are extended upwards, and a bright blue lightning bolt is shown striking between their tips. The background is a clear, light blue sky. The text 'Спасибо за внимание!' is overlaid at the bottom in a large, bold, black font.

Спасибо за внимание!