Методика абляций ГОЛОВНОГО МОЗГА

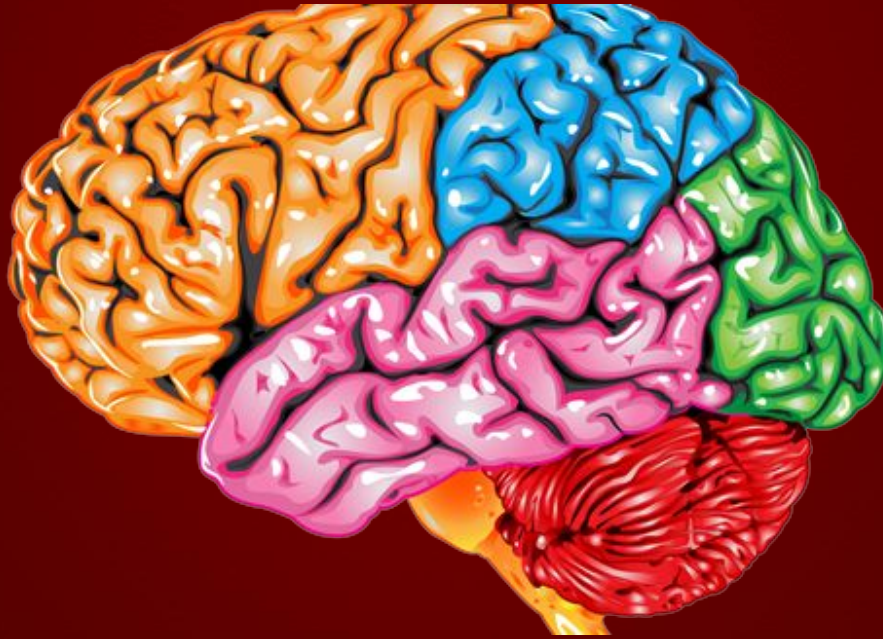

Мустафина Алина
Группа № 391

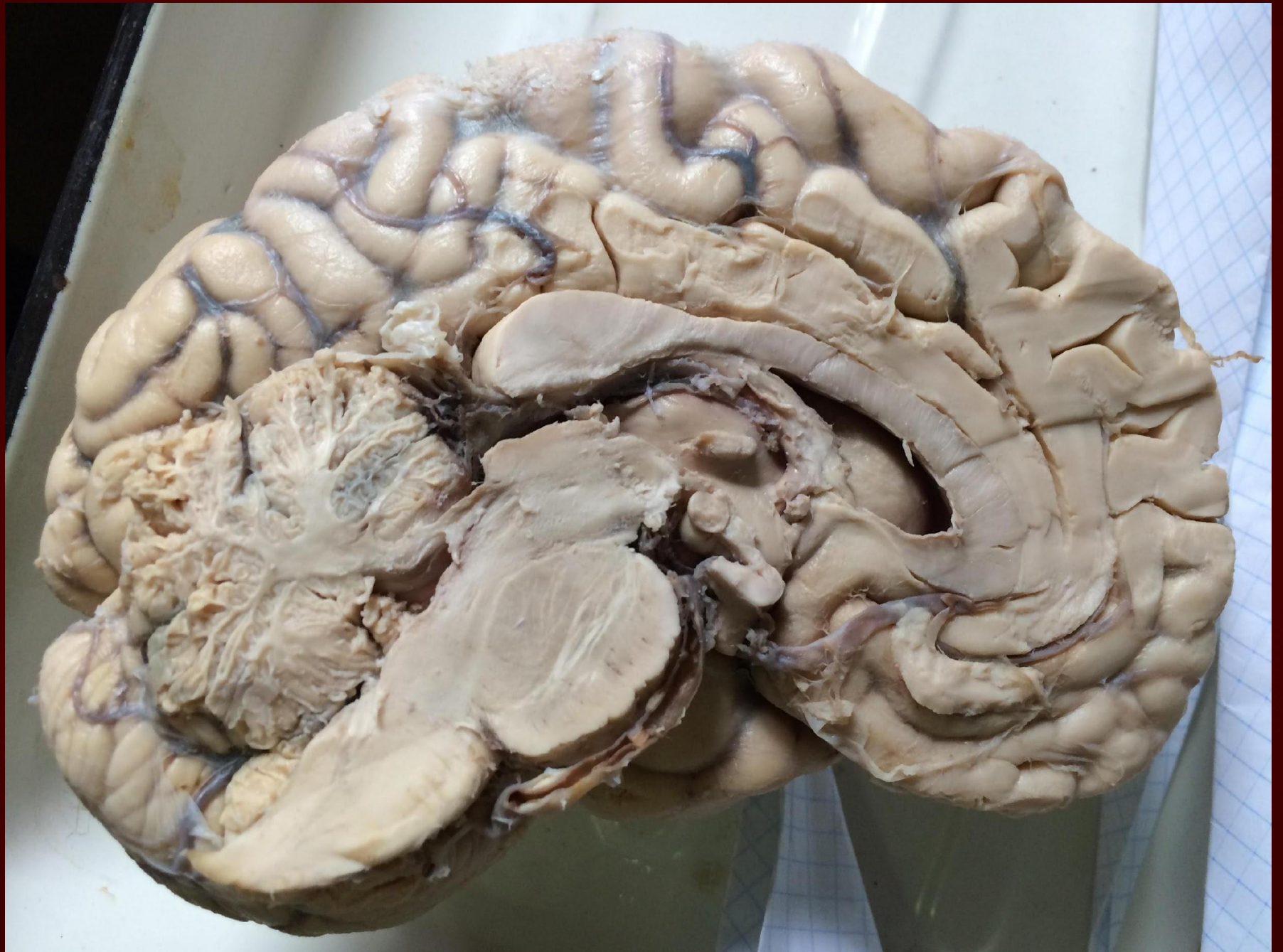

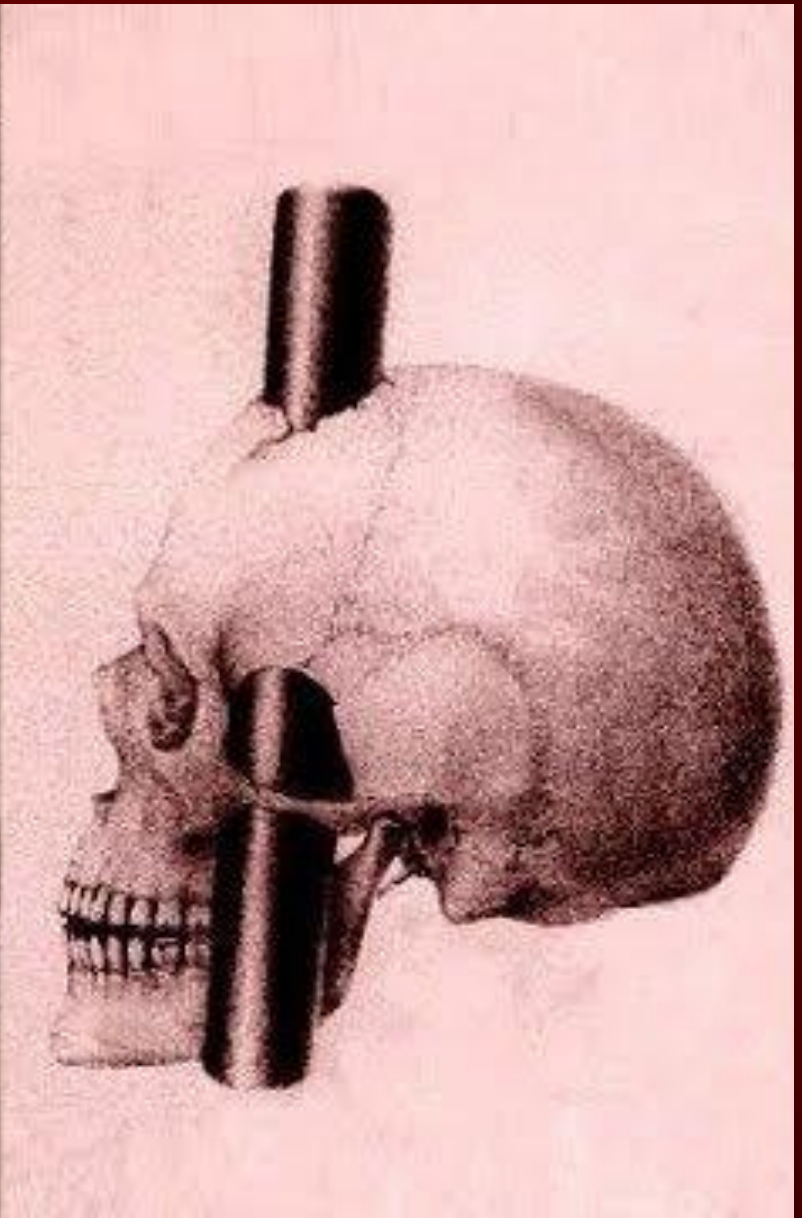

Кора головного мозга







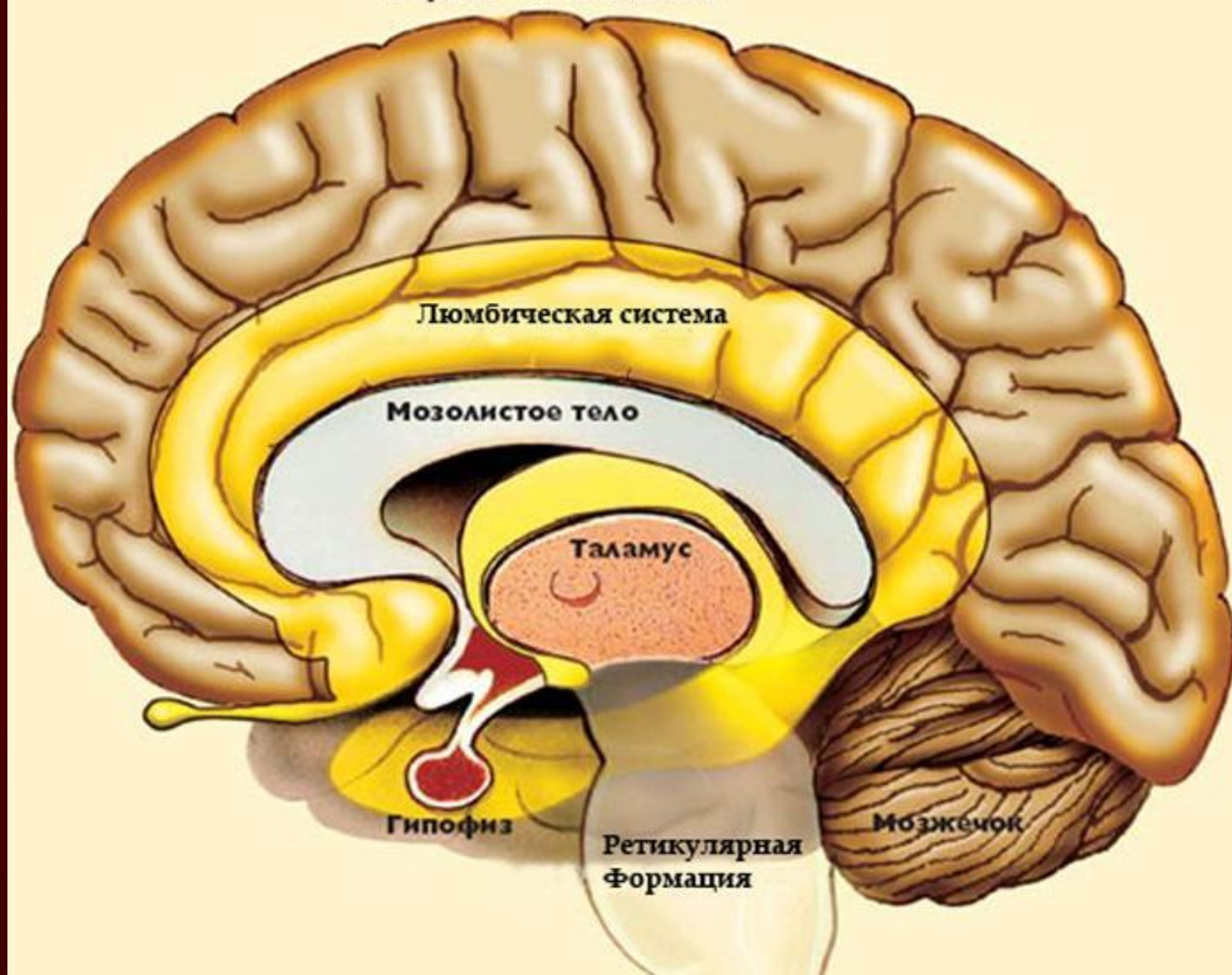

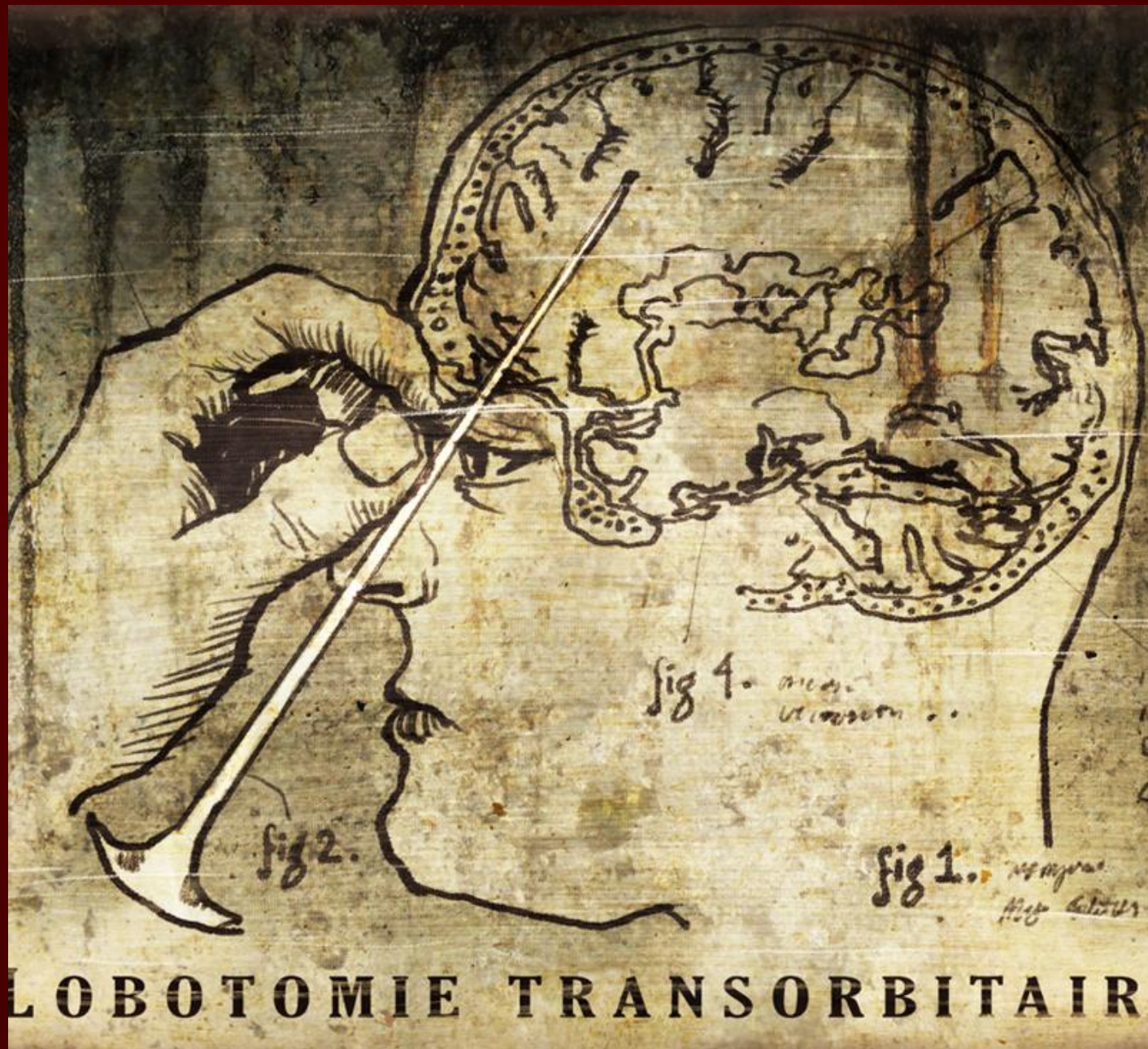

Ветеран Гражданской войны, Джейкоб Миллер, получивший пулевое ранение в голову 19 сентября 1863 года в битве при Чикамоге. Жил с открытой раной на протяжении многих лет. Последний осколок пули выпал спустя 31 год после ранения



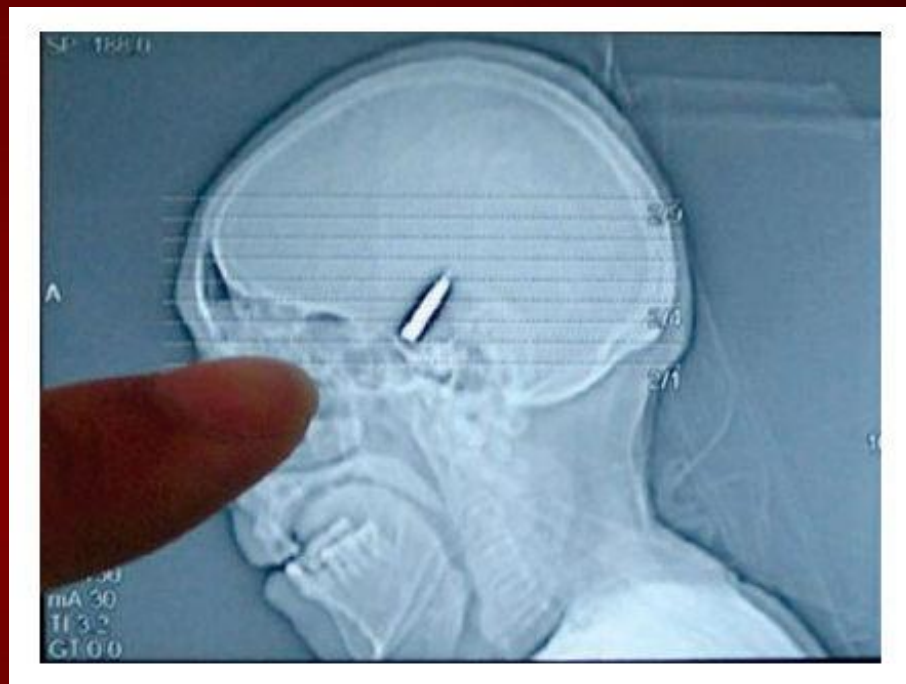

Спасибо за внимание!