# Анатомия коленного сустава

Доклад подготовила: студентка 111 группы лечебного  
факультета

Чурсина Полина Денисовна









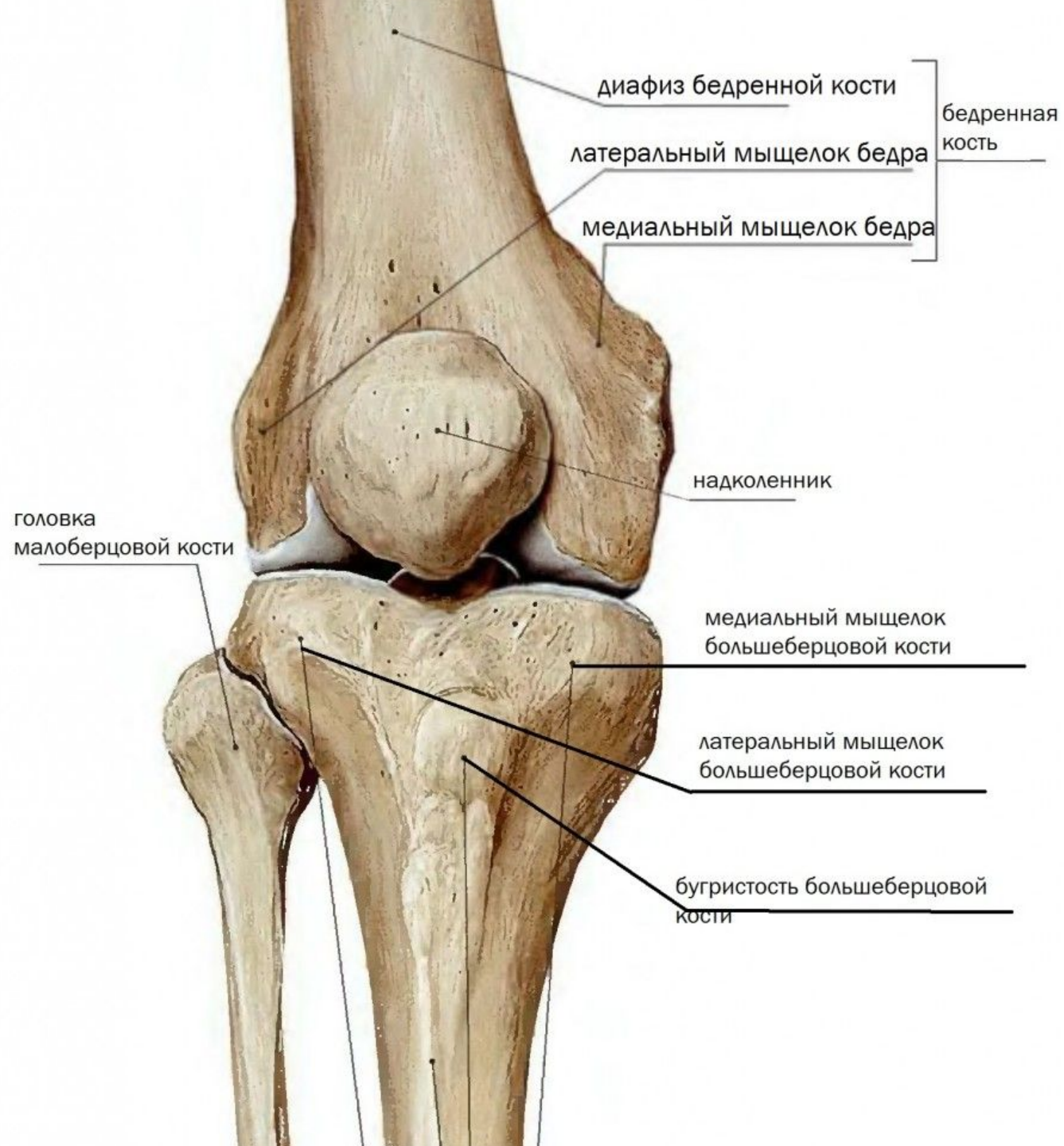

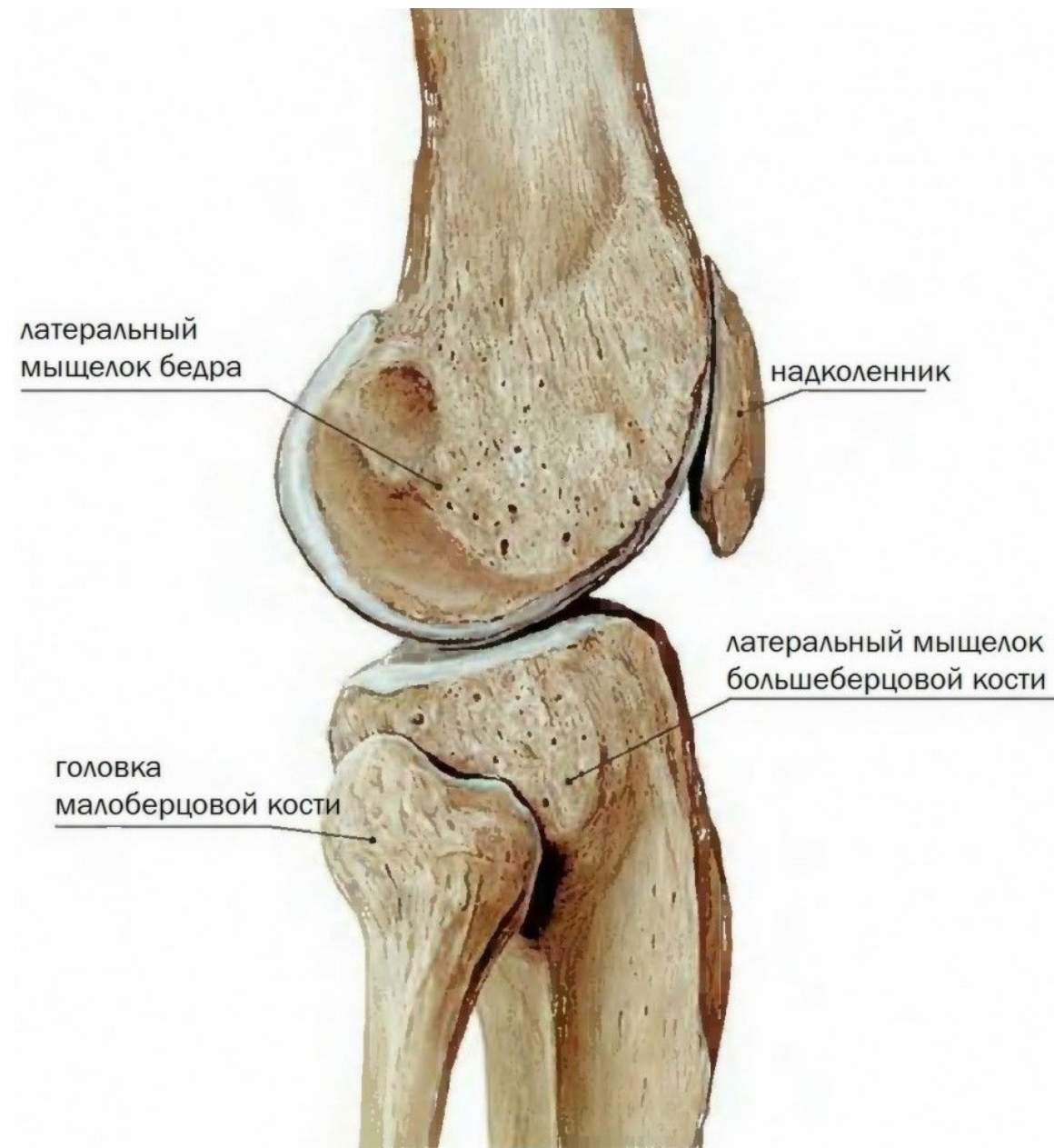

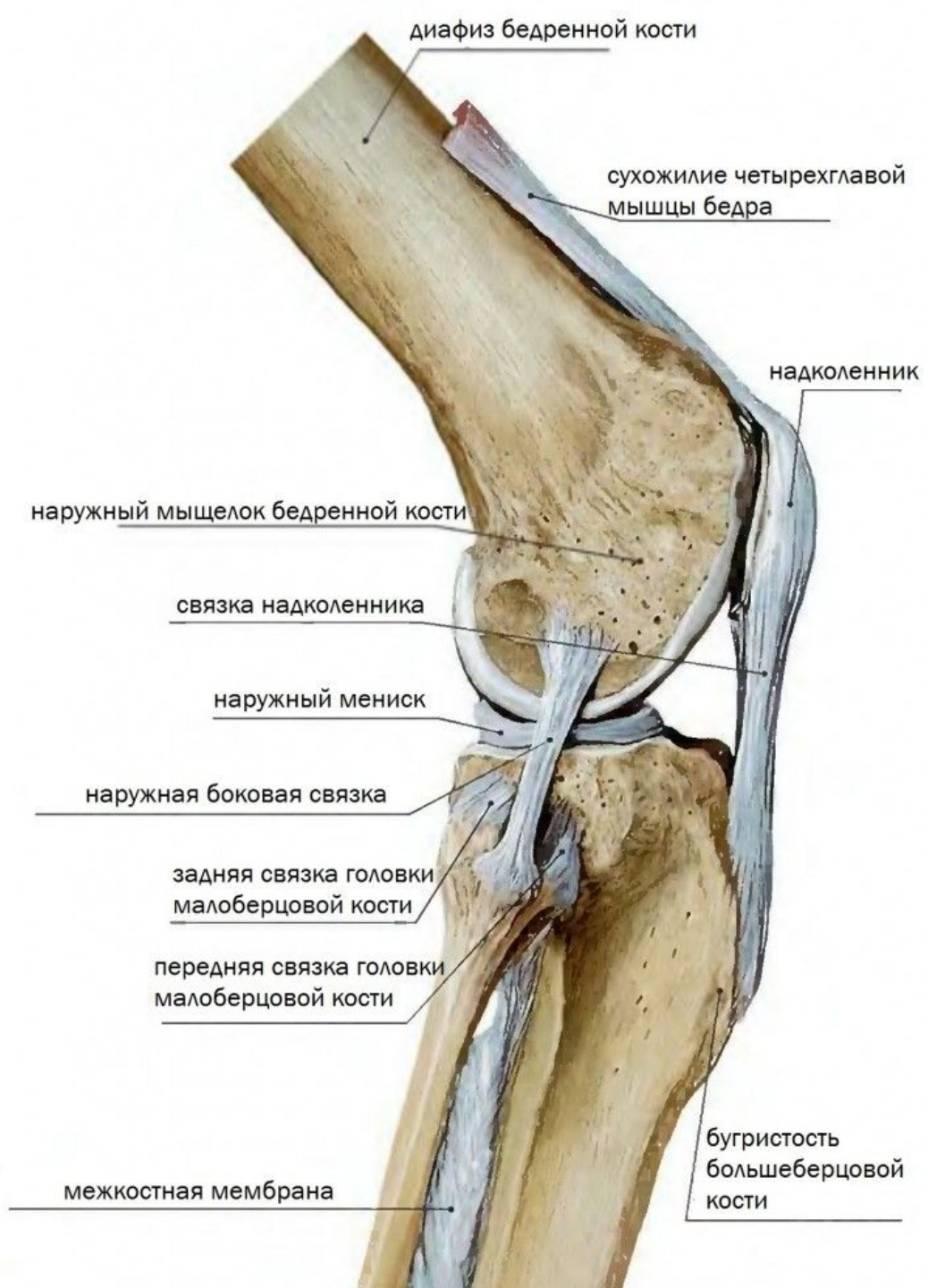

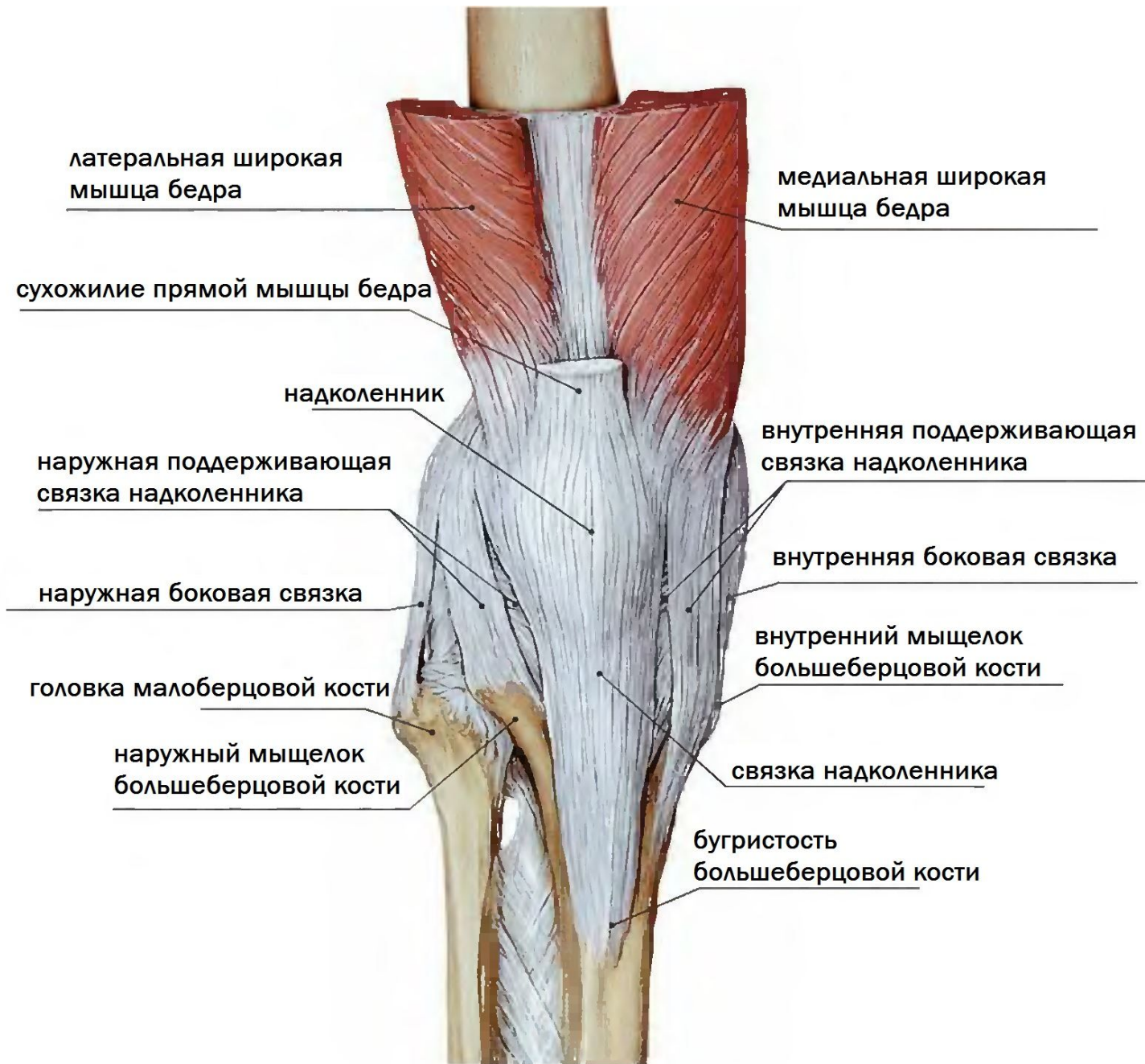

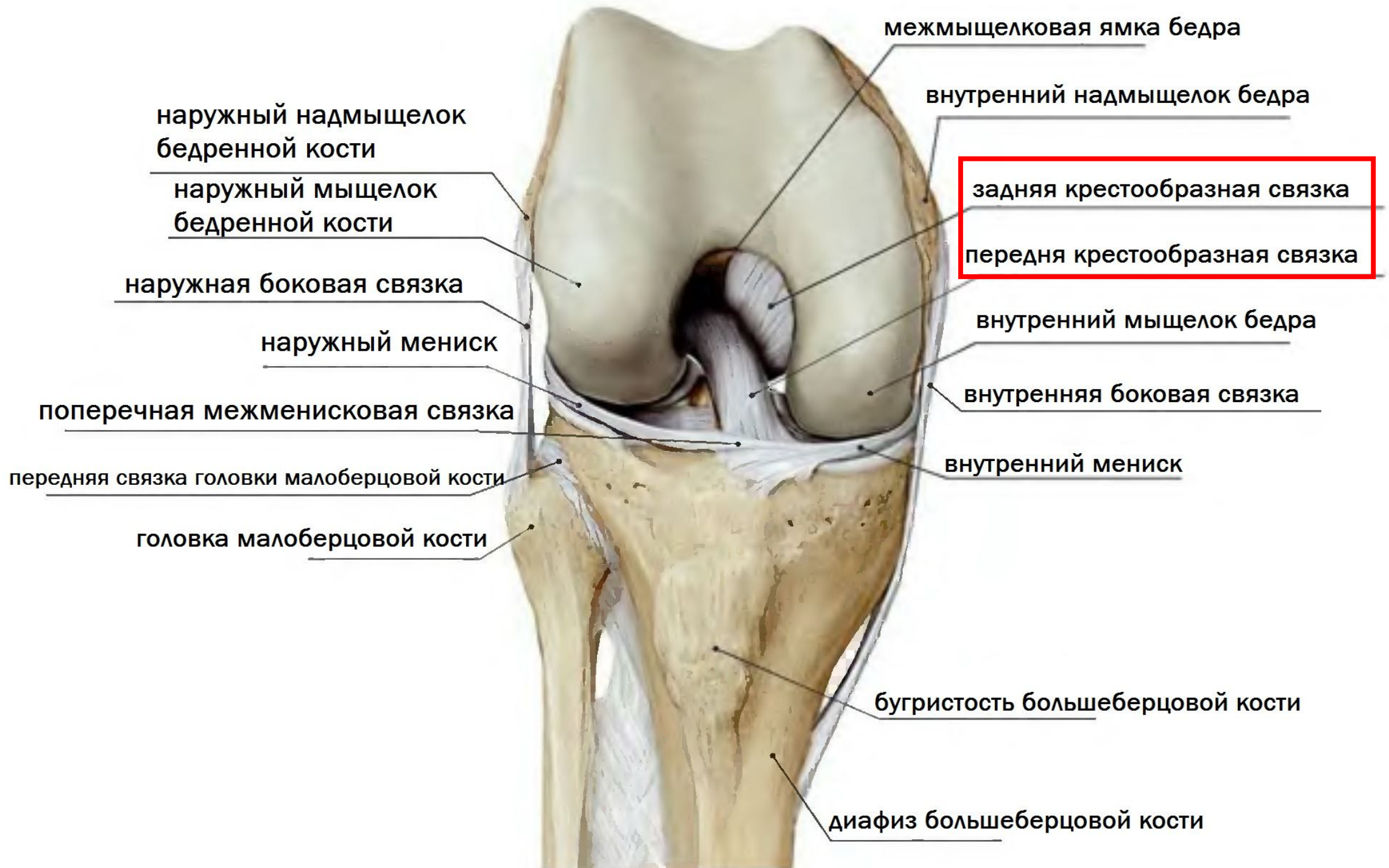

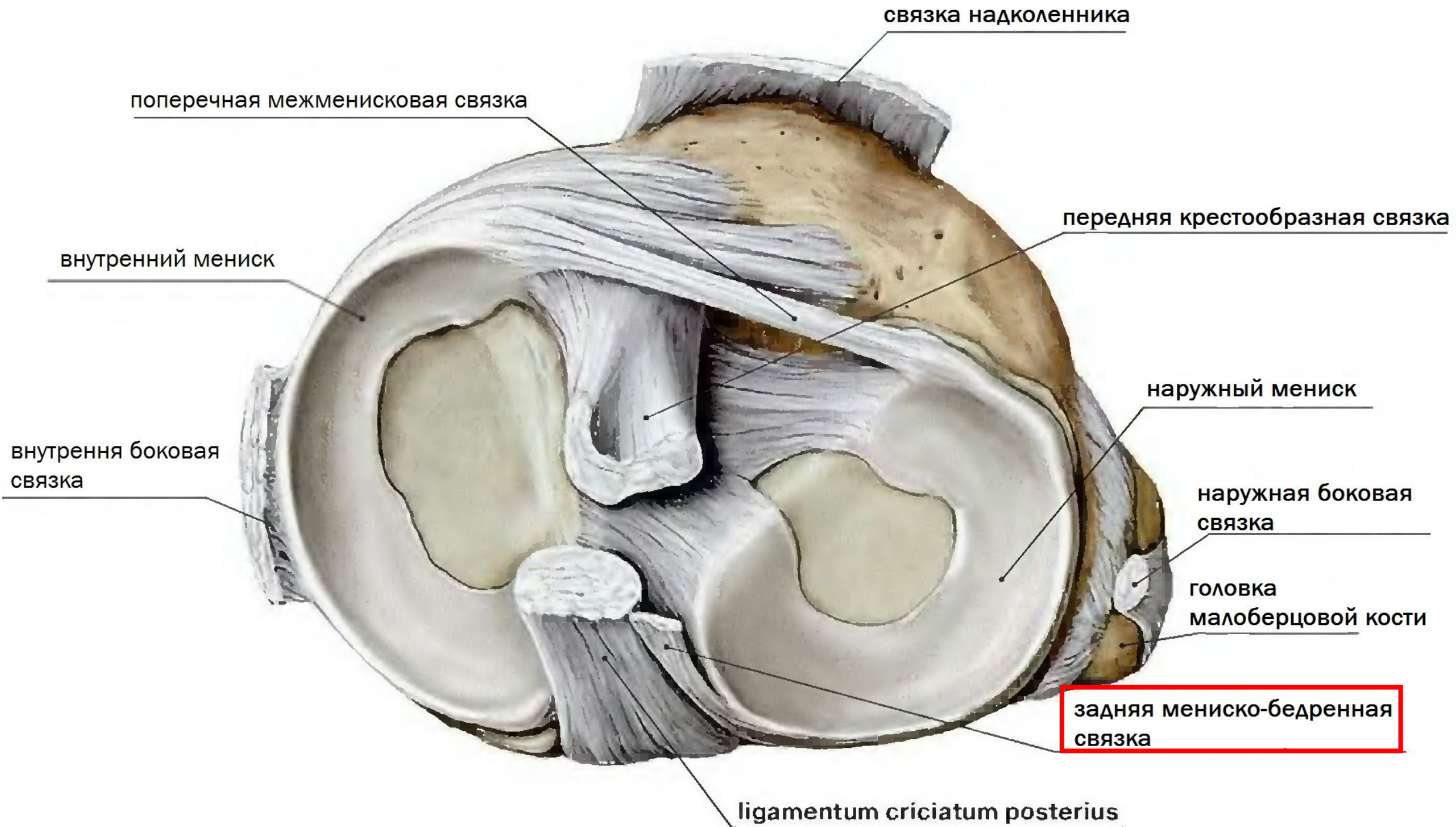

связка надколенника

поперечная межменисковая связка

передняя крестообразная связка

внутренний мениск

наружный мениск

внутренняя боковая связка

наружная боковая связка

головка малоберцовой кости

задняя мениско-бедренная связка

ligamentum criciatum posterius











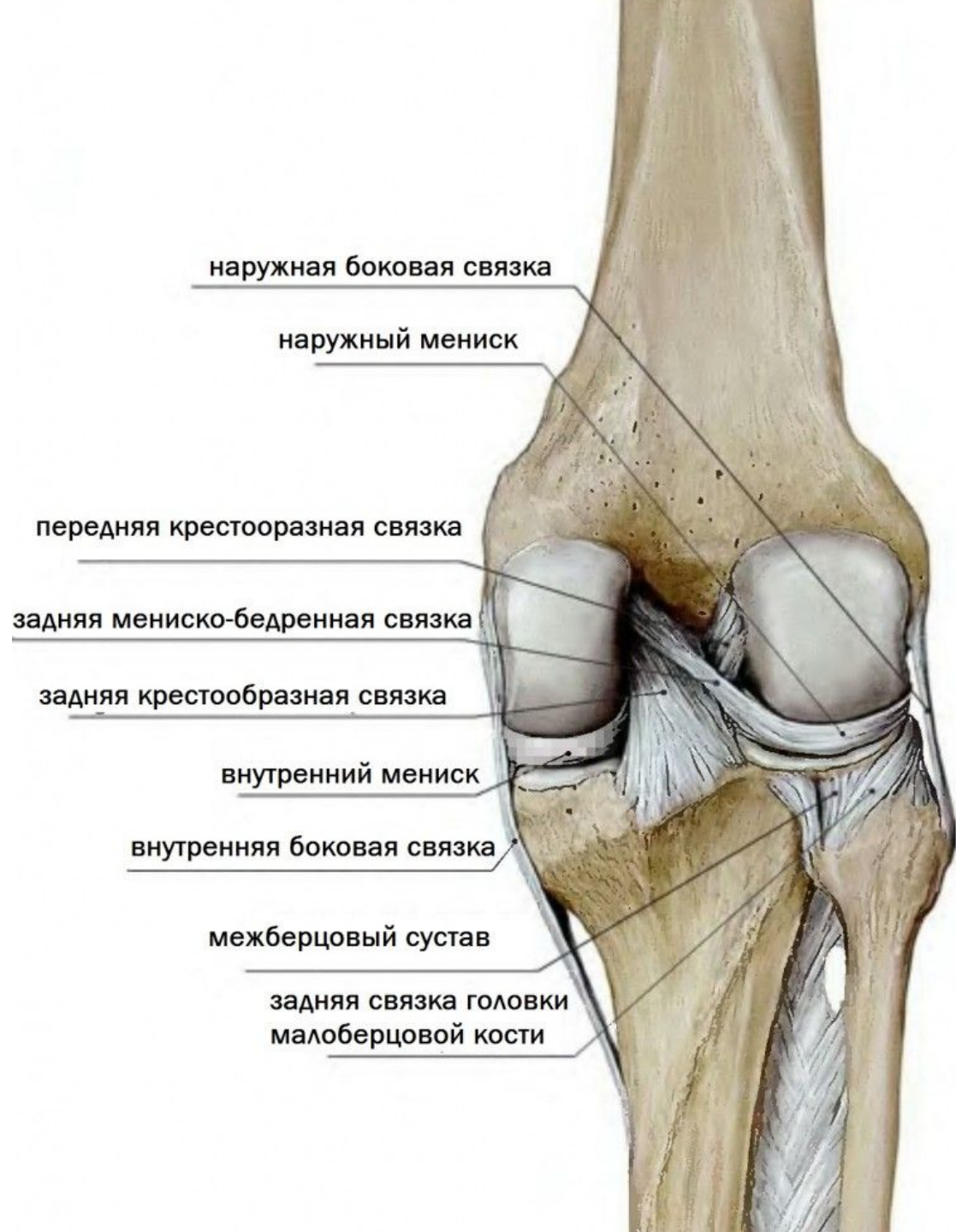

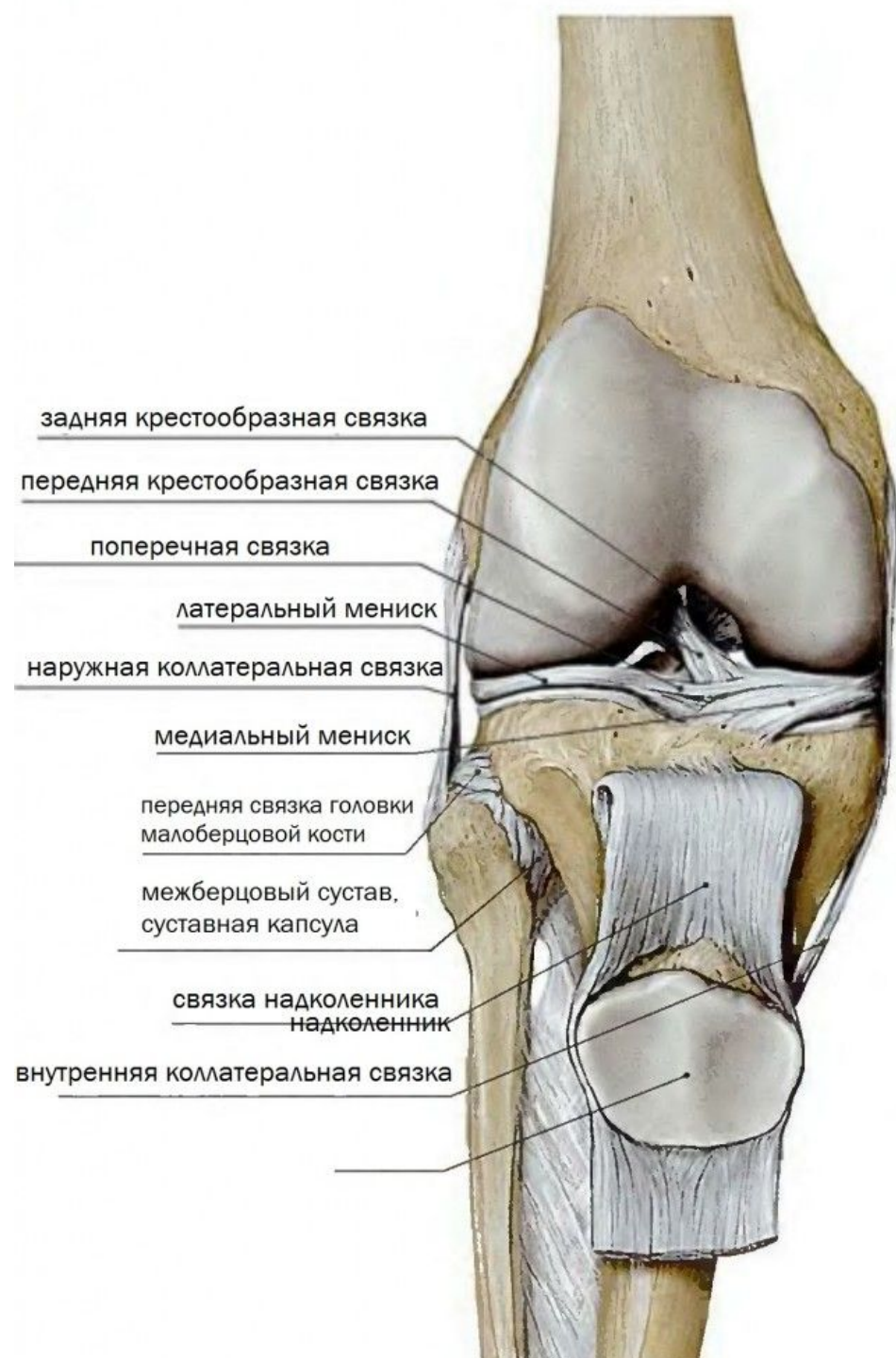

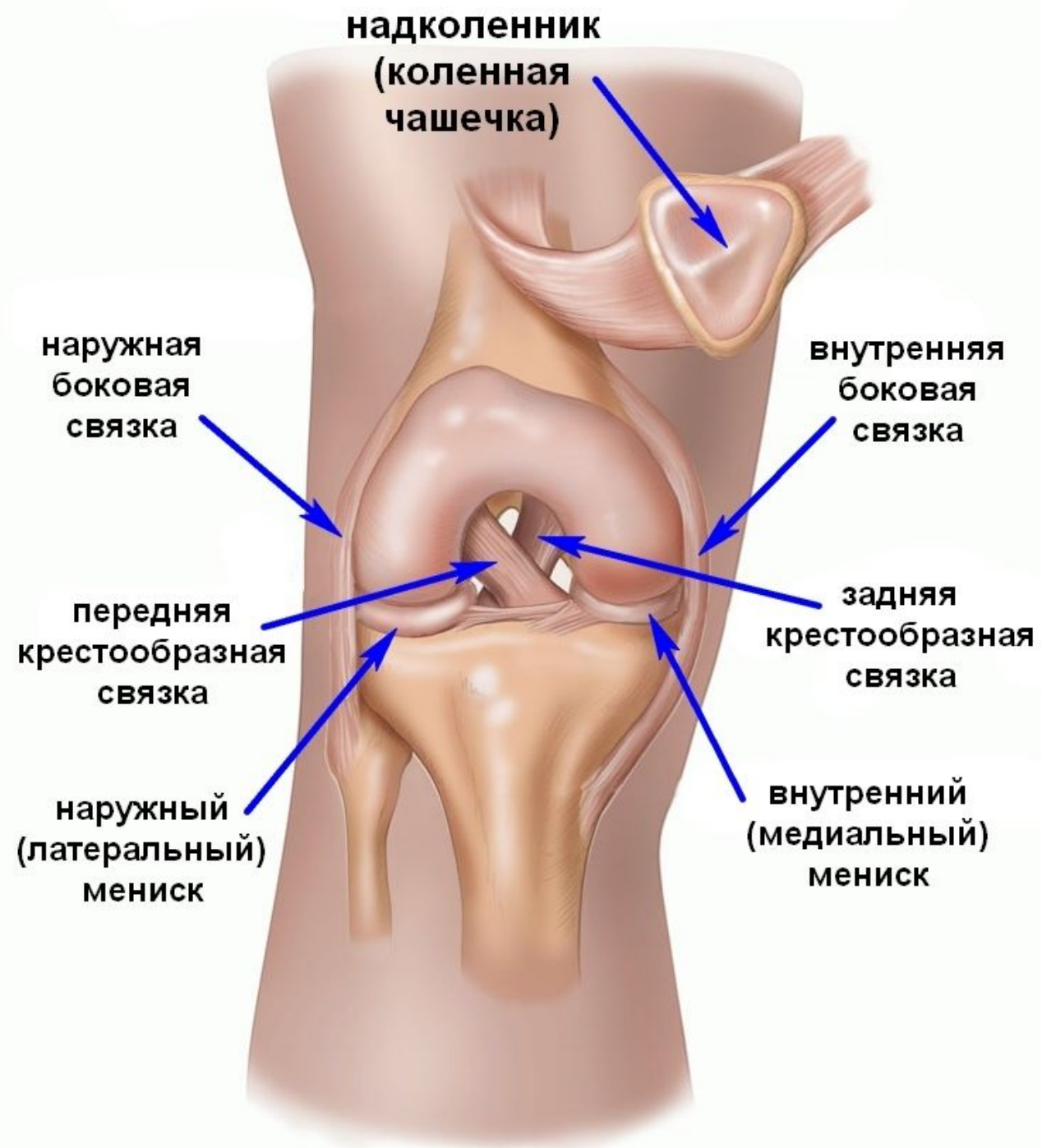

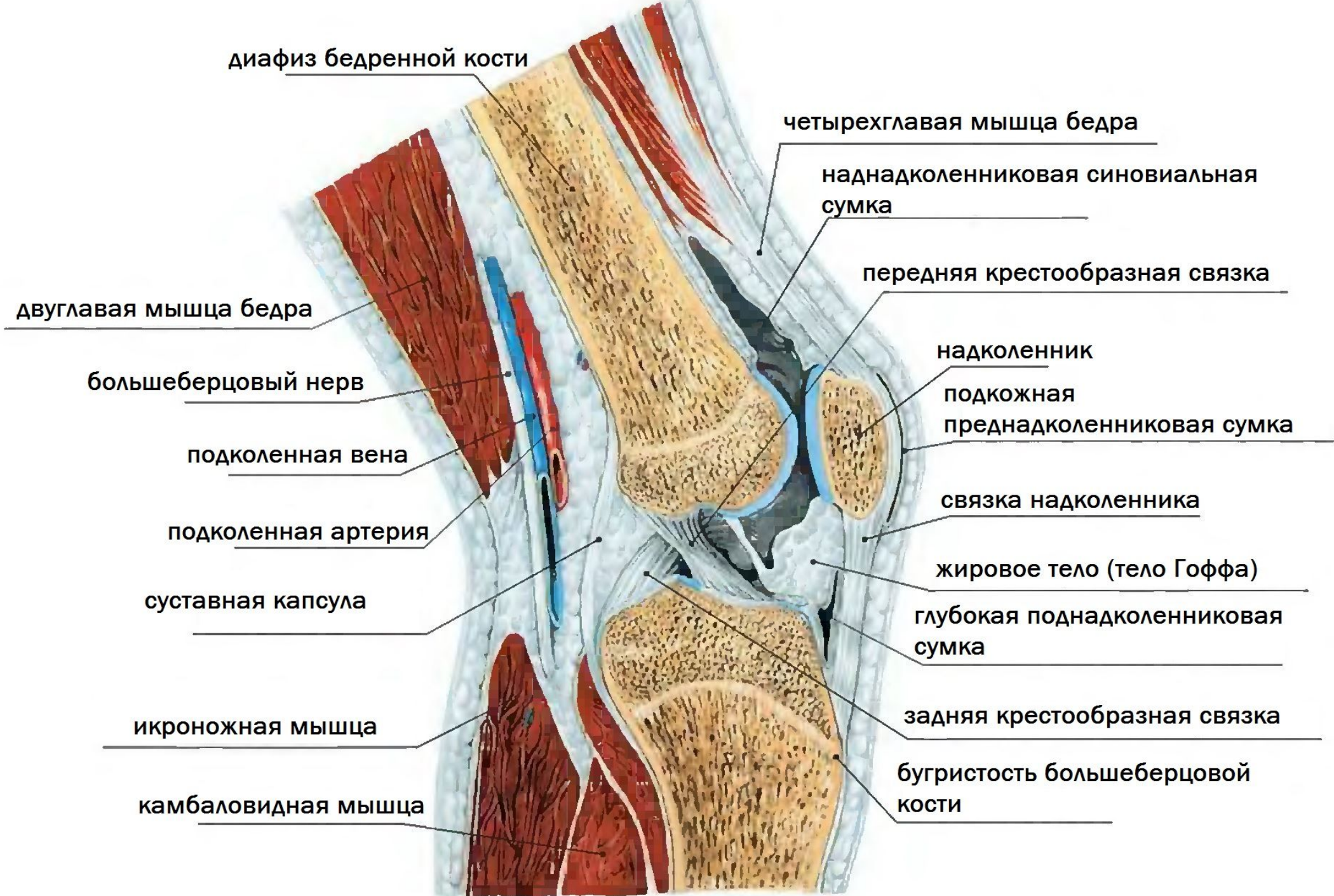

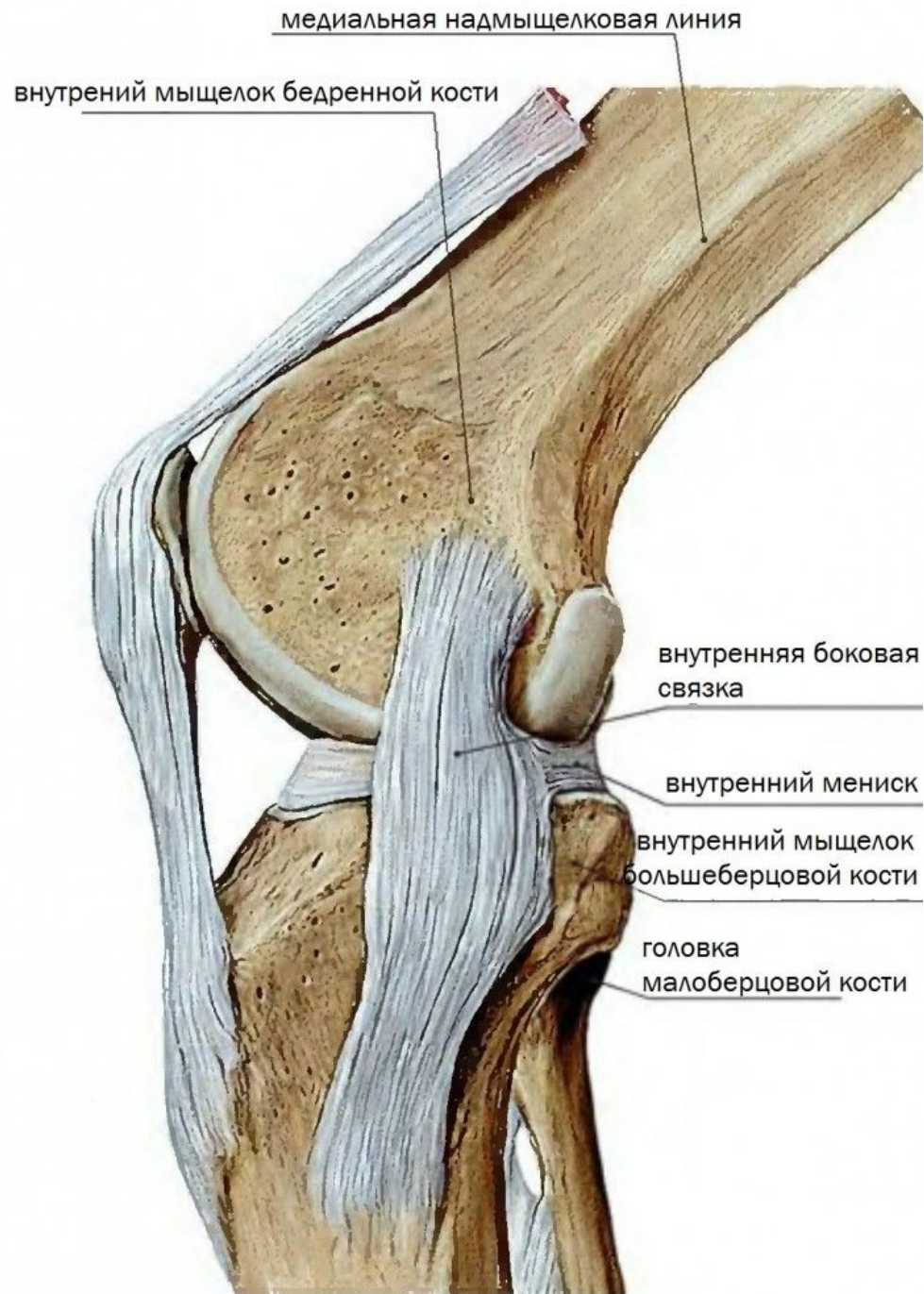

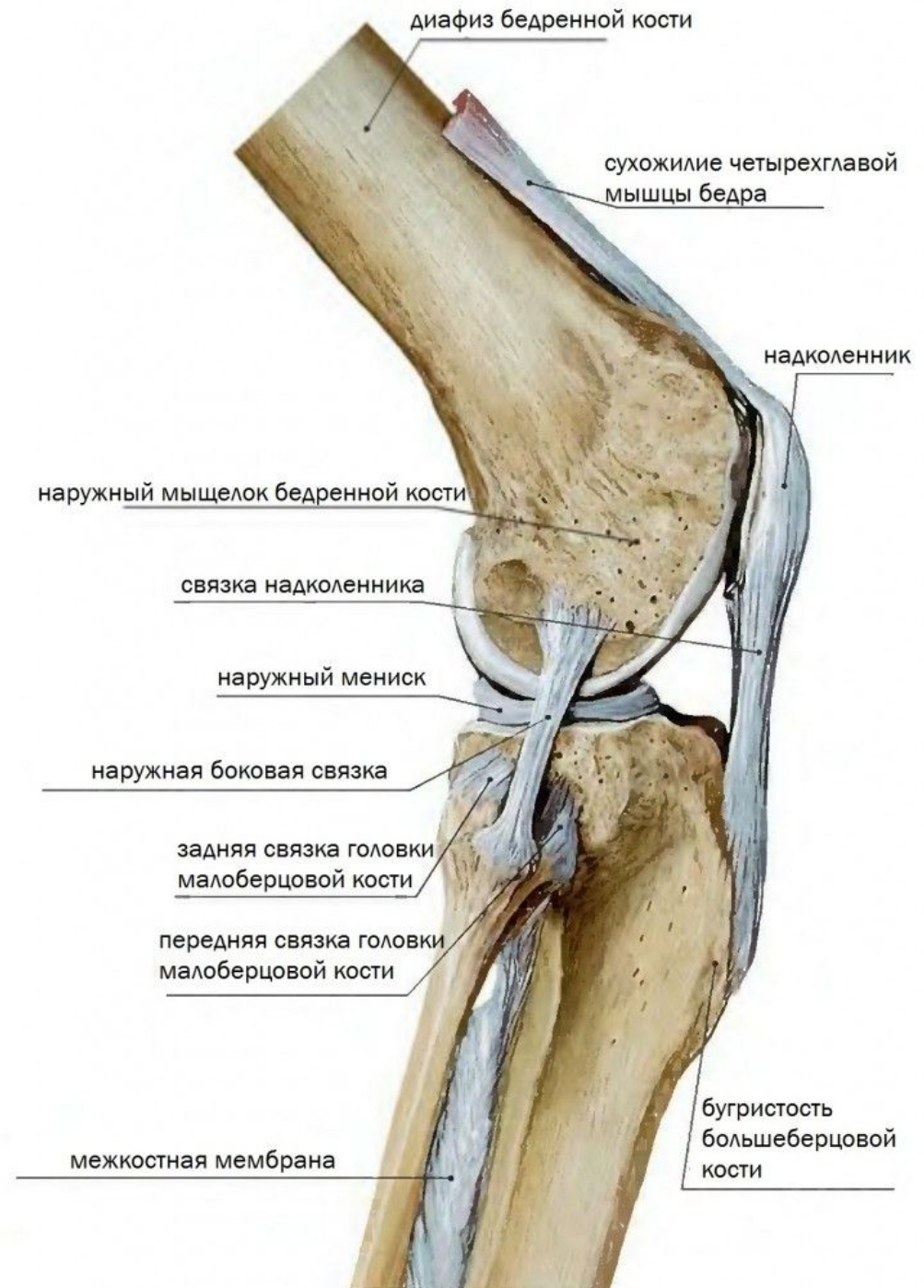

**Благодарю за внимание!**