# Рыхлая неоформленная соединительная ткань



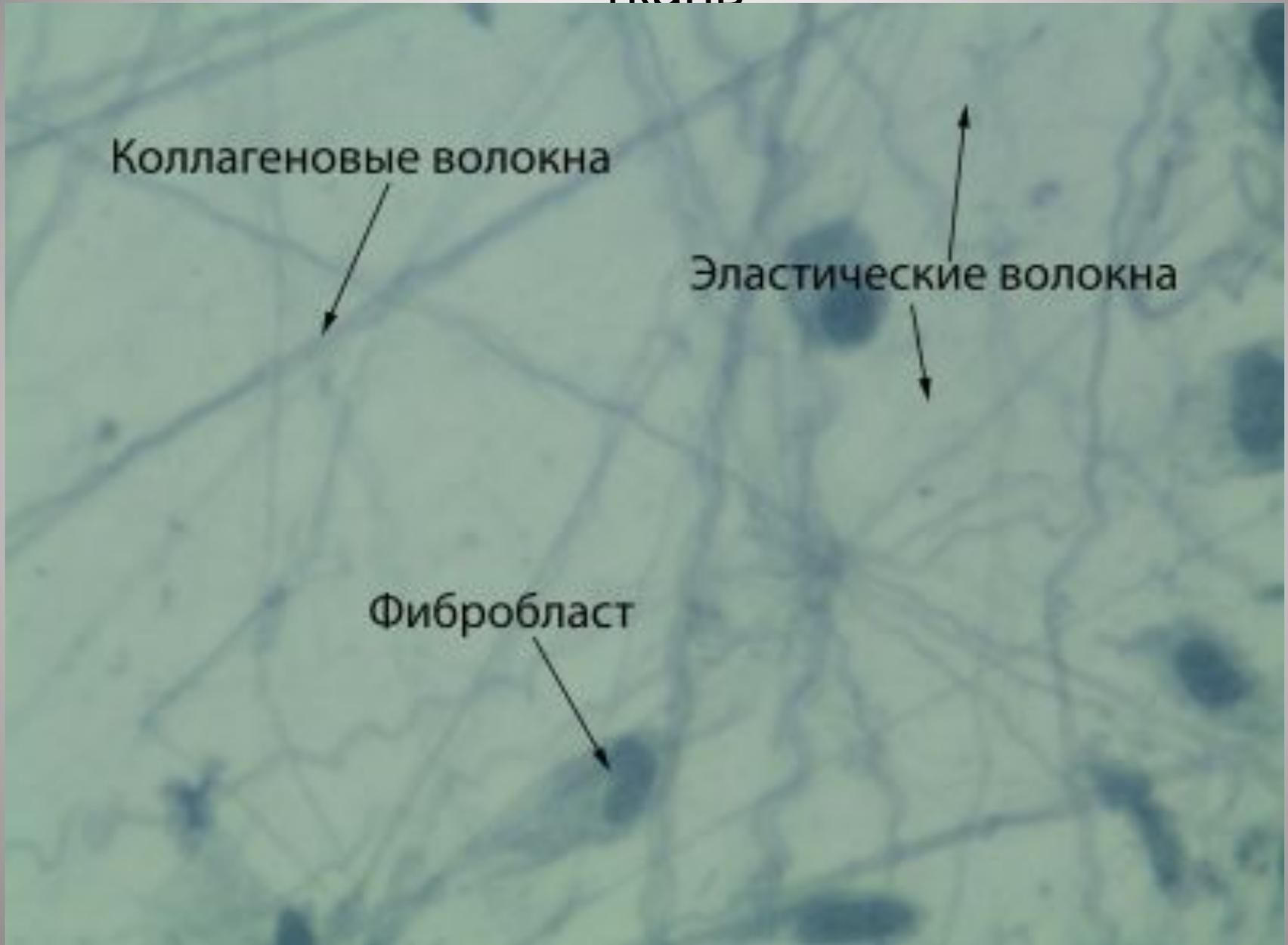

# Рыхлая неоформленная соединительная ткань



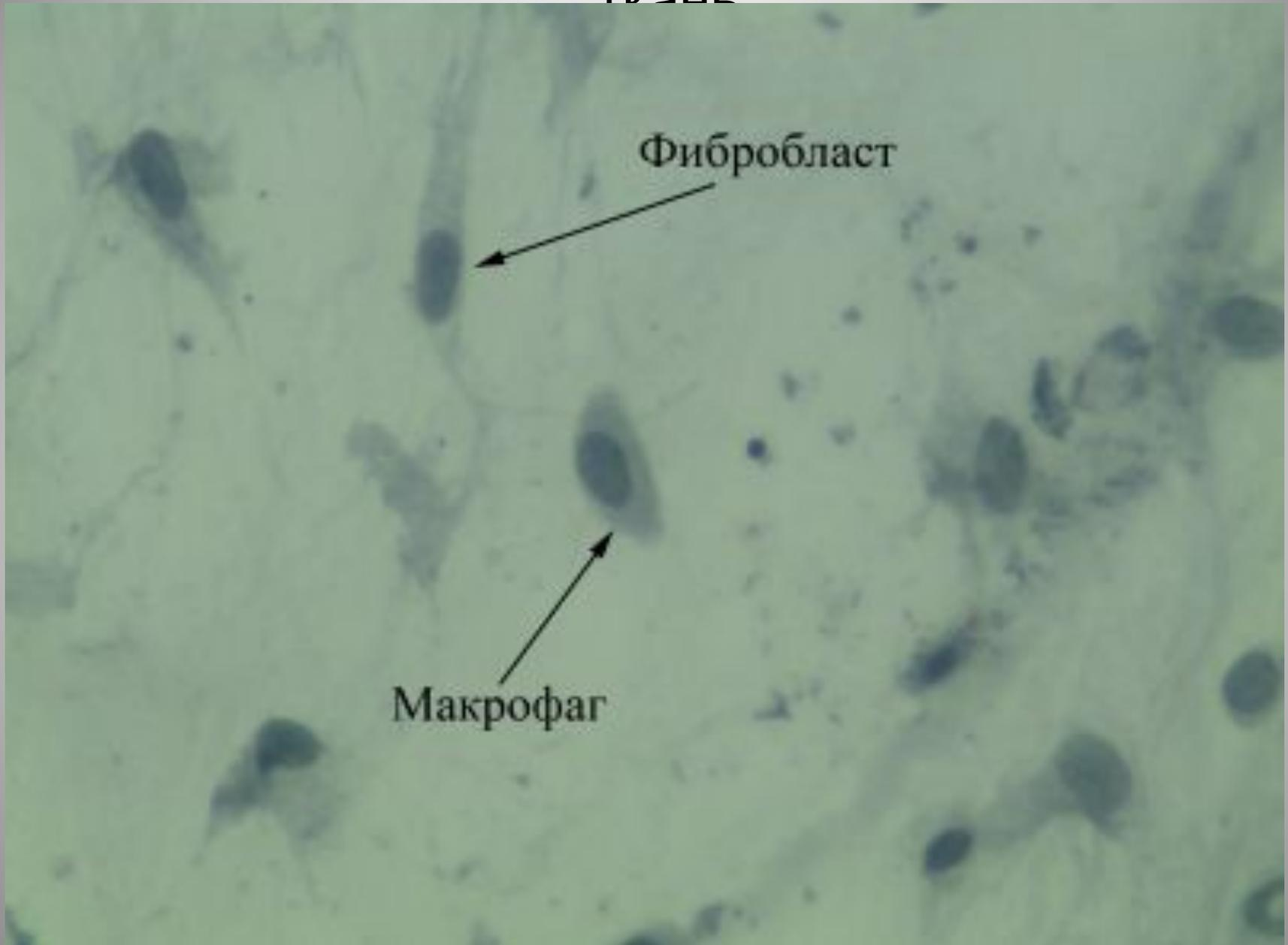

# Плотная неоформленная соединительная ткань



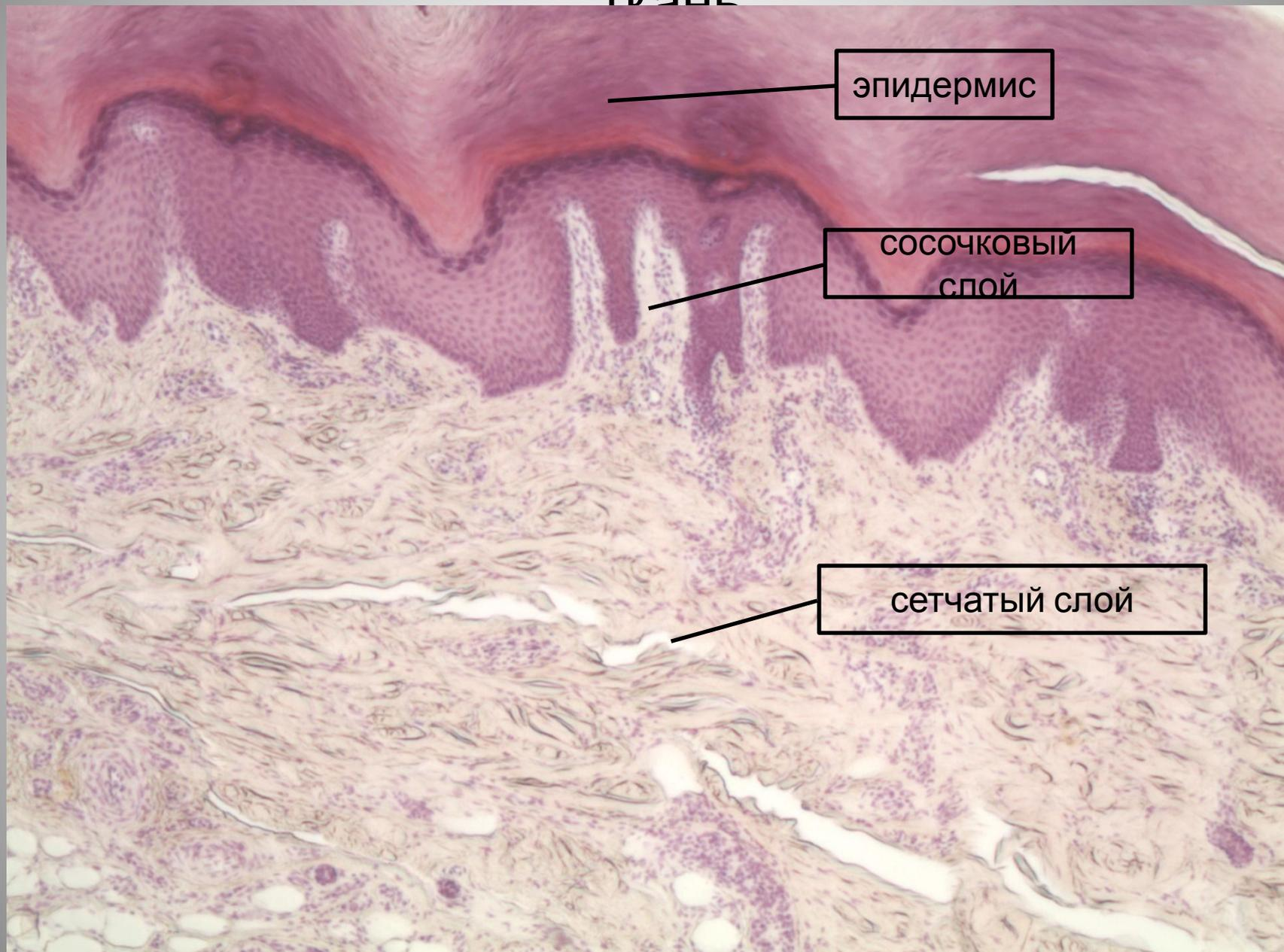

# Плотная оформленная соединительная ткань



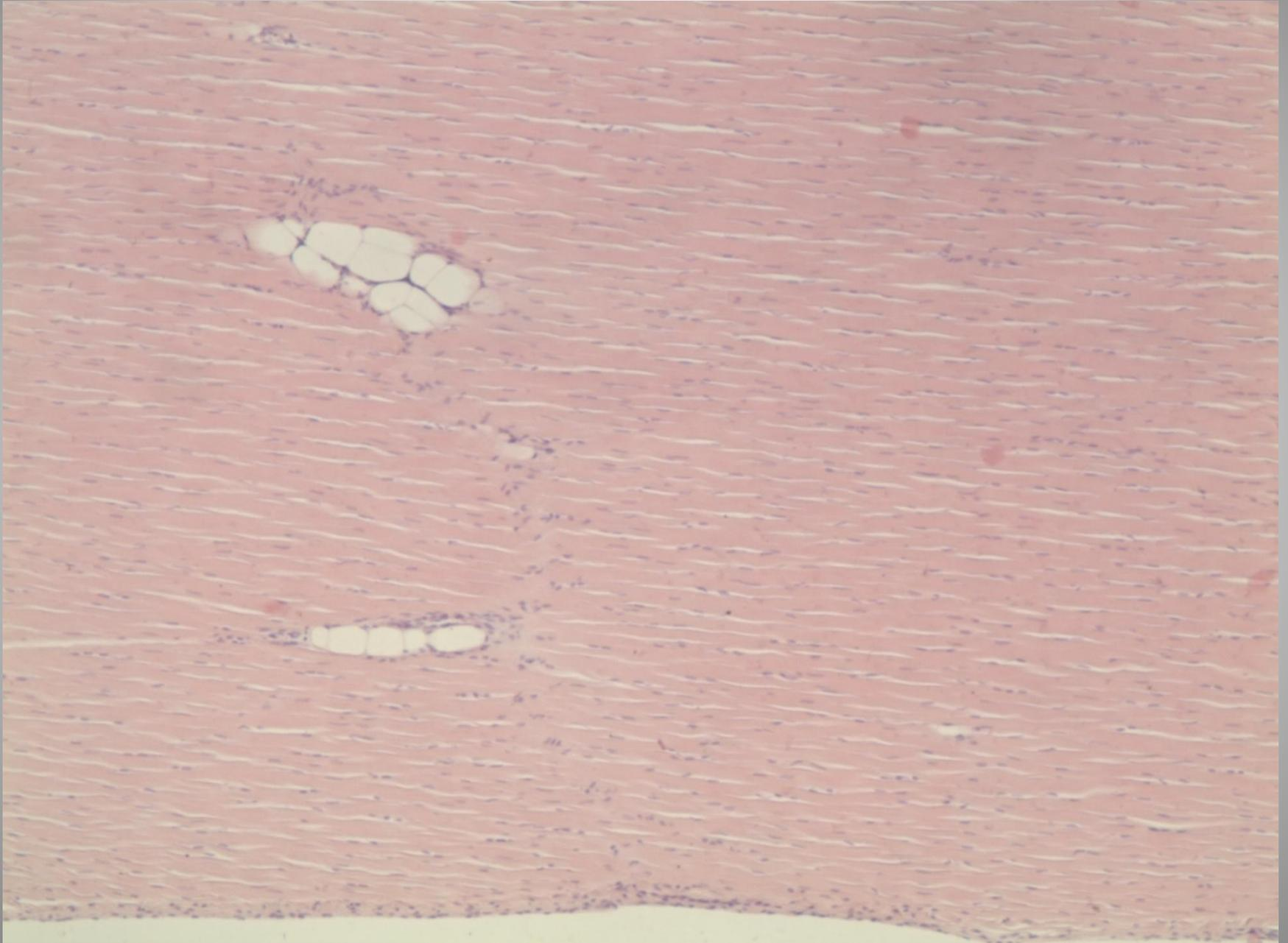

# Ретикулярная соединительная ткань



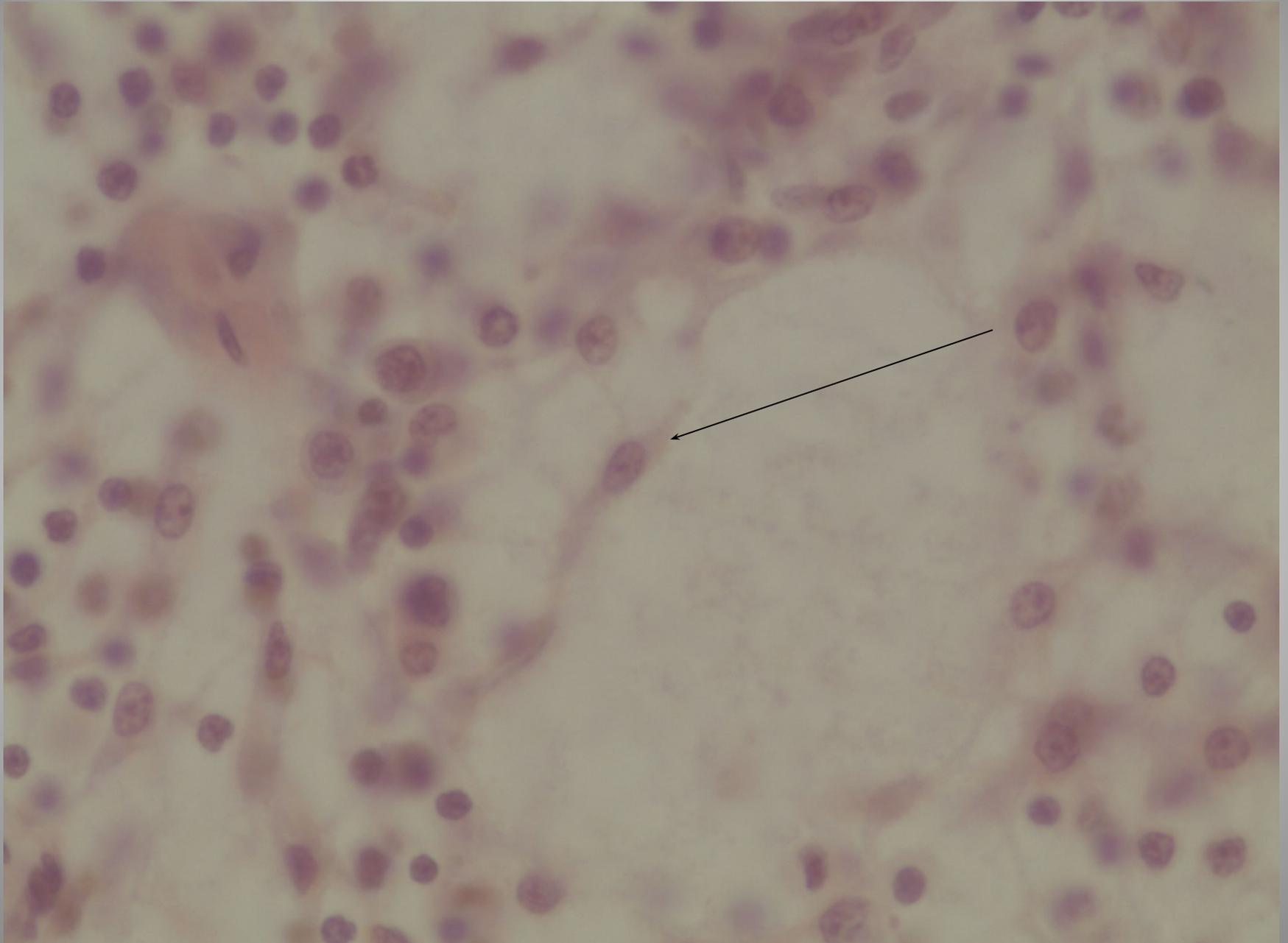

# Жировая соединительная ткань



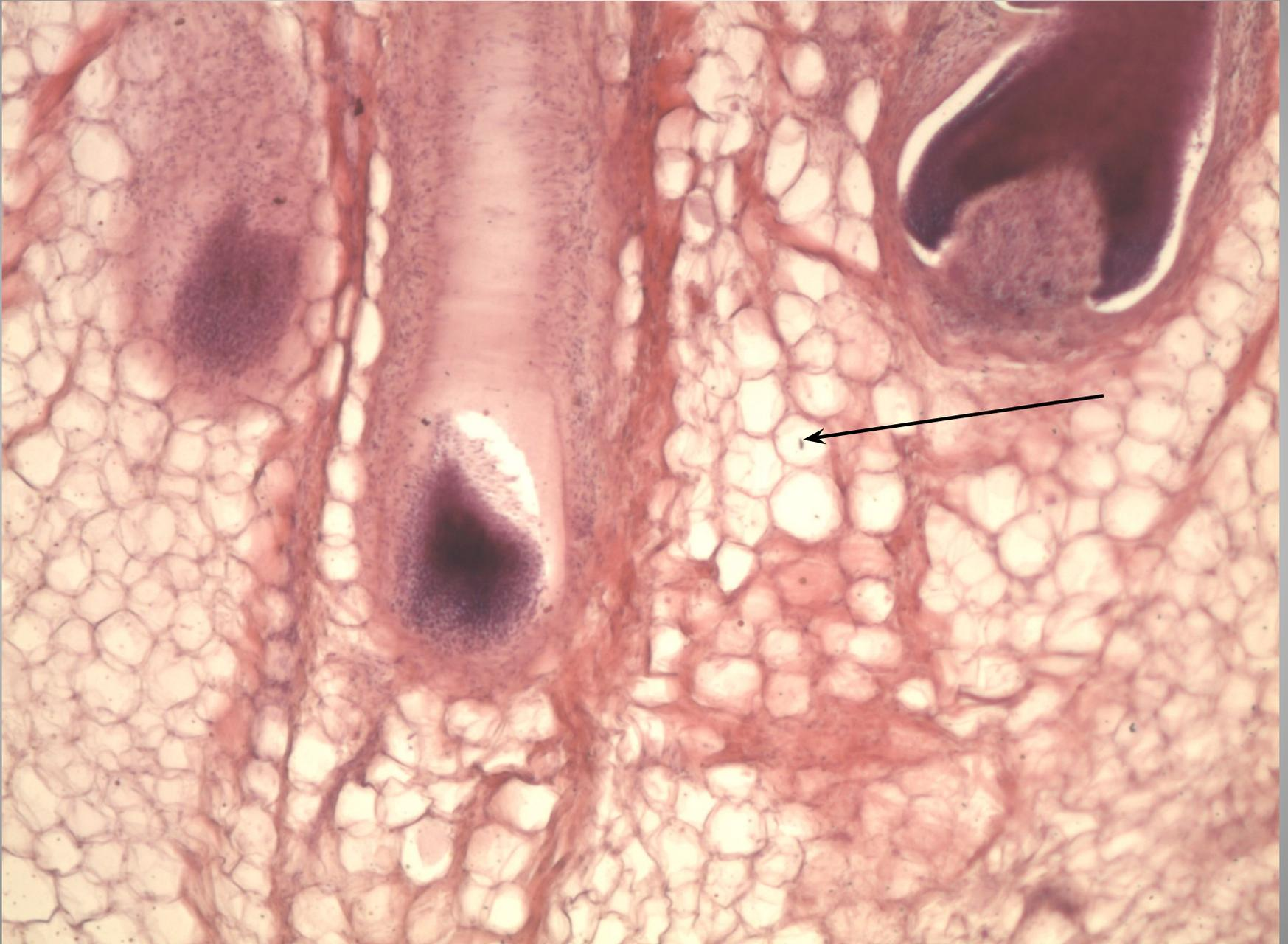

# Эластический хрящ



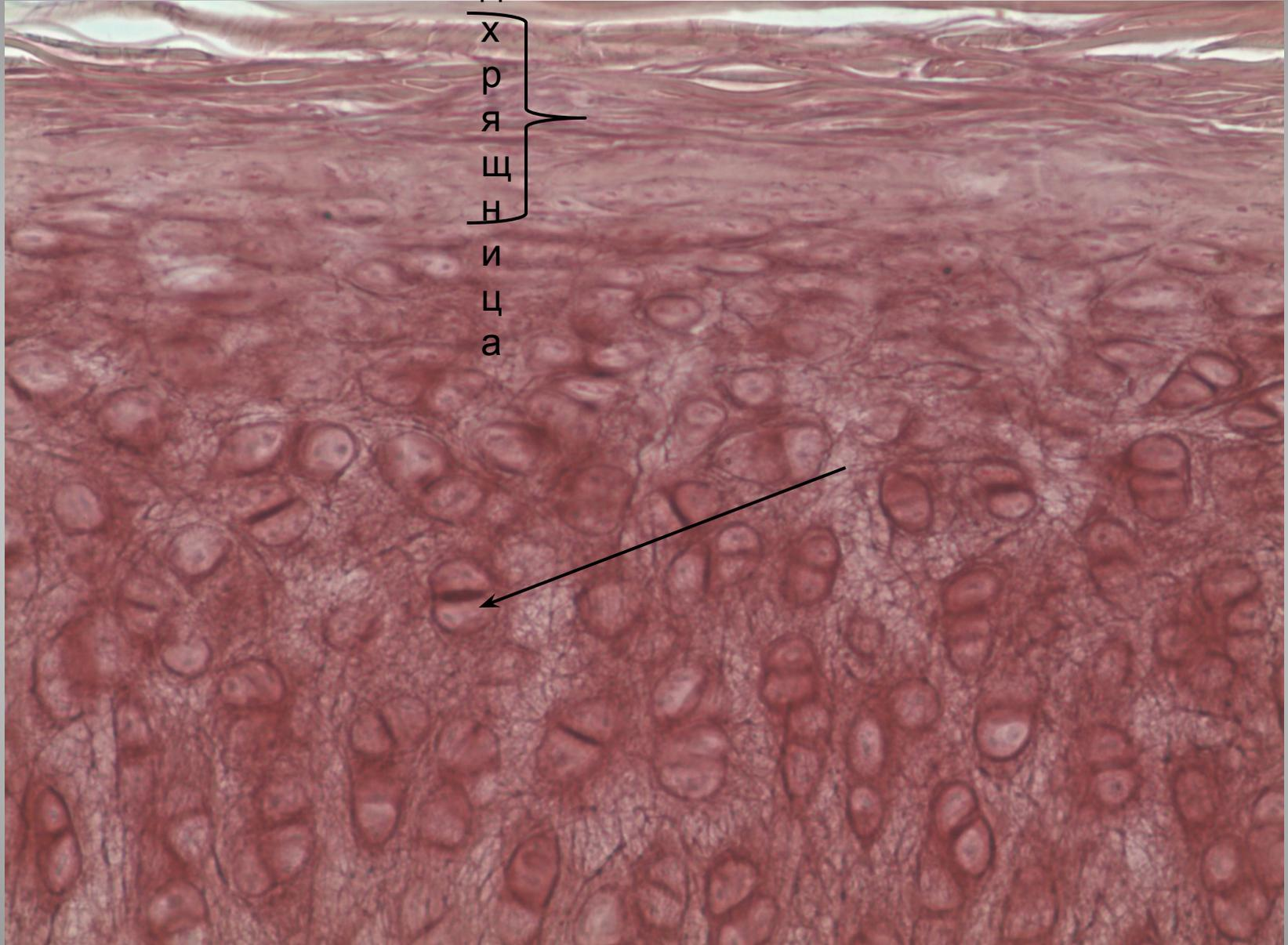

# Гиалиновый хрящ



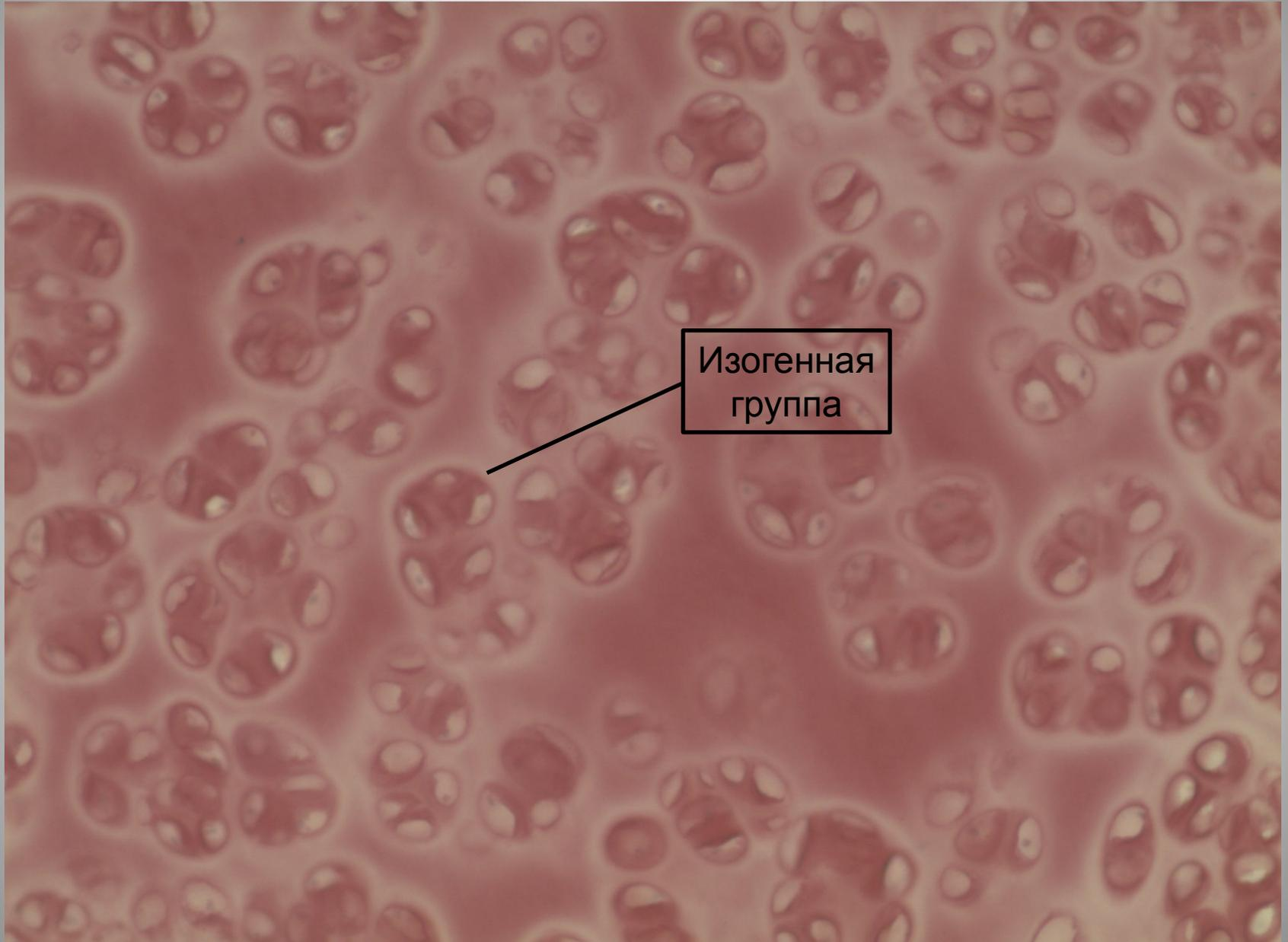

# Гиалиновый хрящ



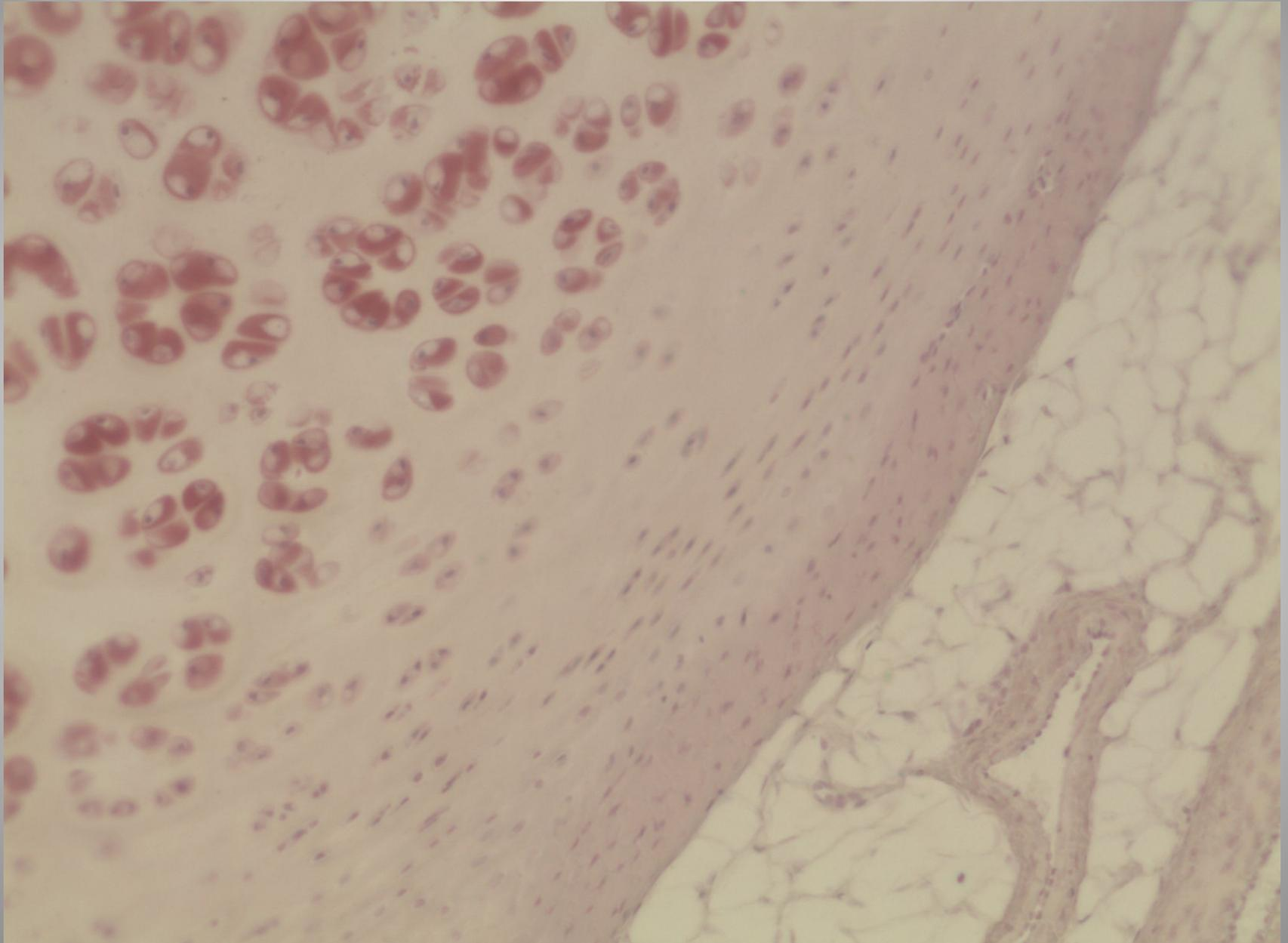

# Пластинчатая костная ткань



# Пластинчатая костная ткань



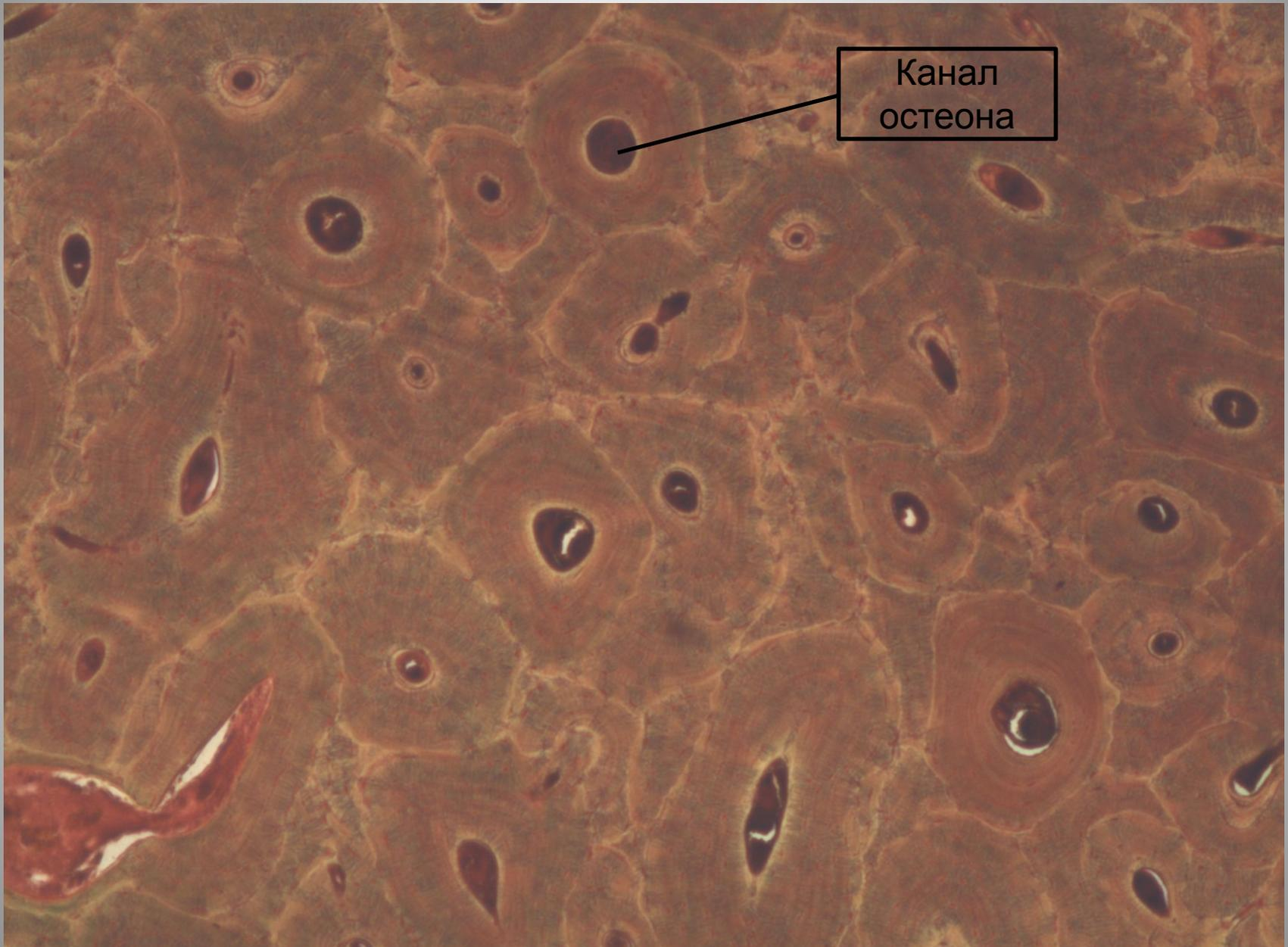

# Пластинчатая костная ткань



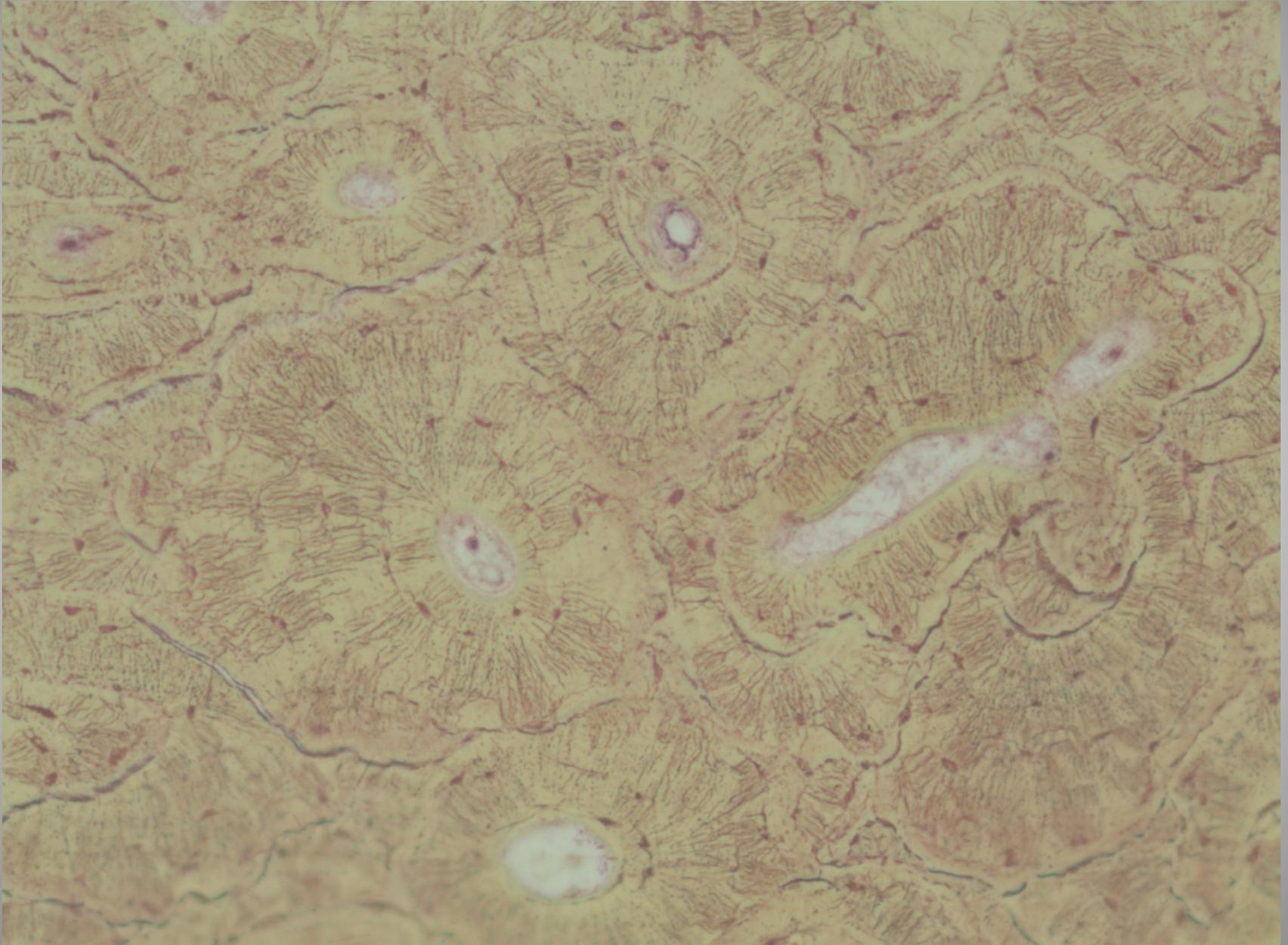

# Пластинчатая костная ткань



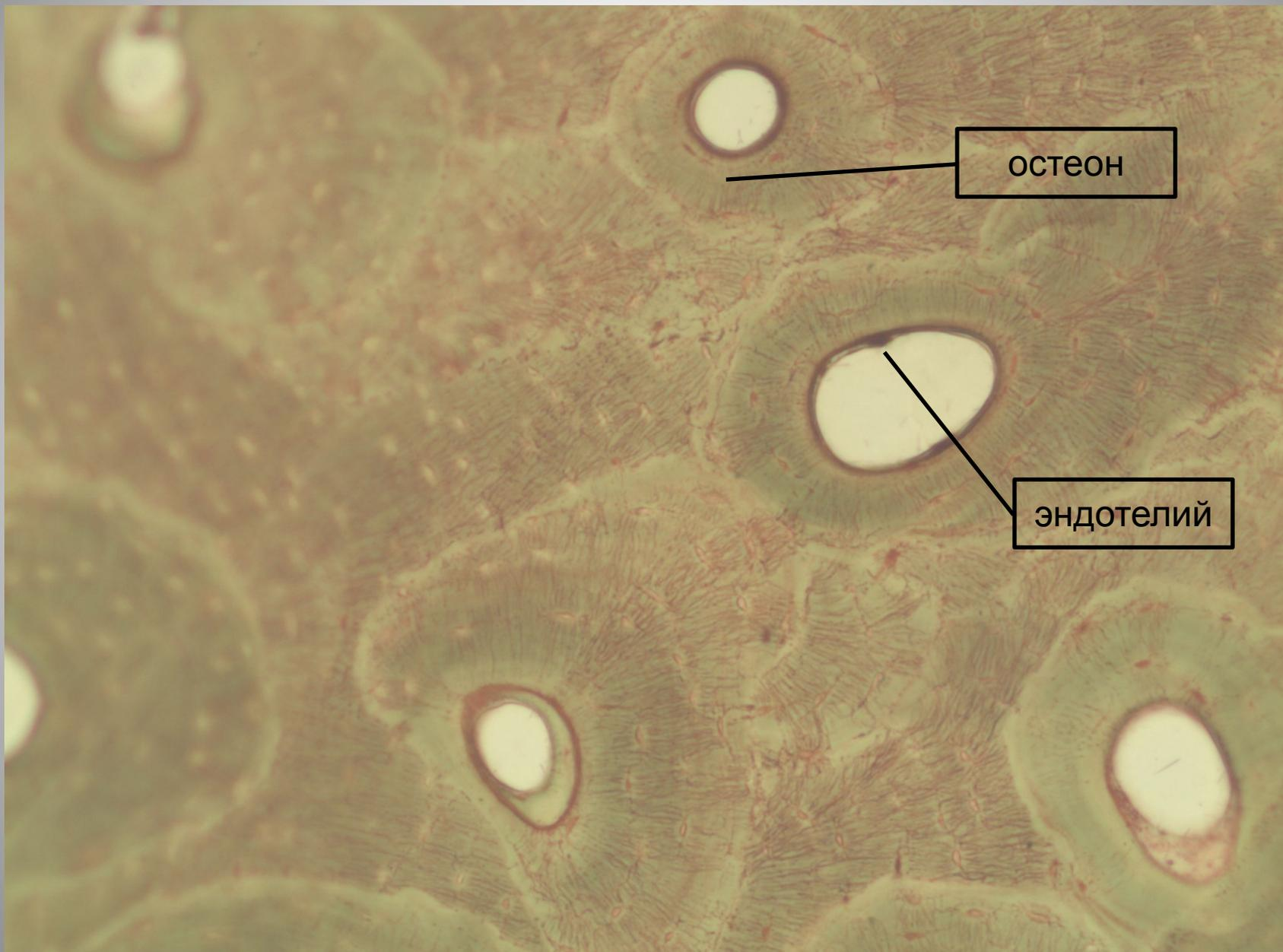

# Пластинчатая костная ткань

