



**Гангрена левой
верхней**

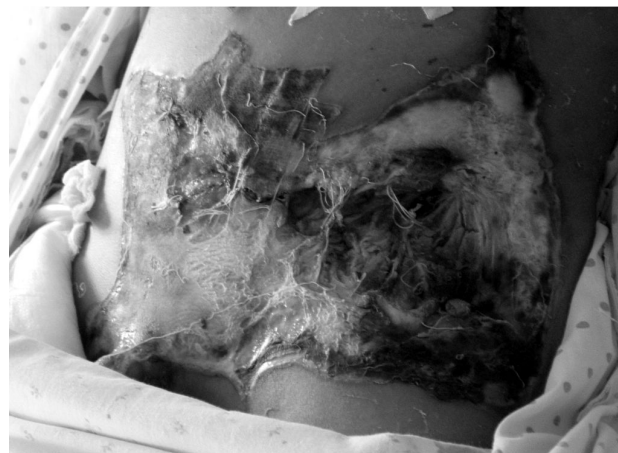

**Формирование толстокишечного свища
на ожоговой ране в левой подвздошной
области**

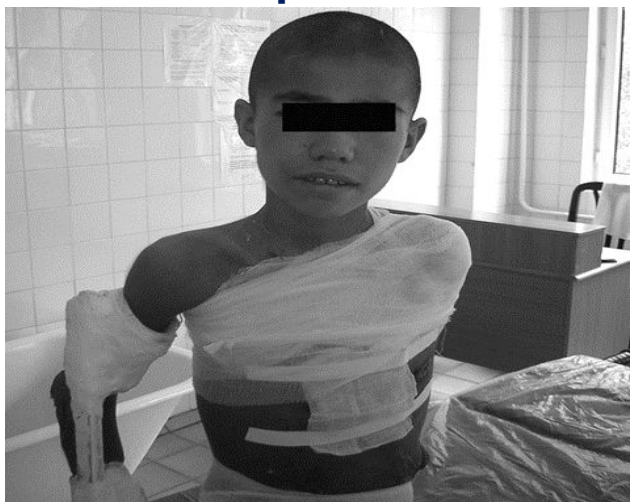

**Вид больного при
выписке**



**Аутодермопластика на
гранулирующие**