Мышцы туловища

Поверхностные мышцы спины

m.trapezius



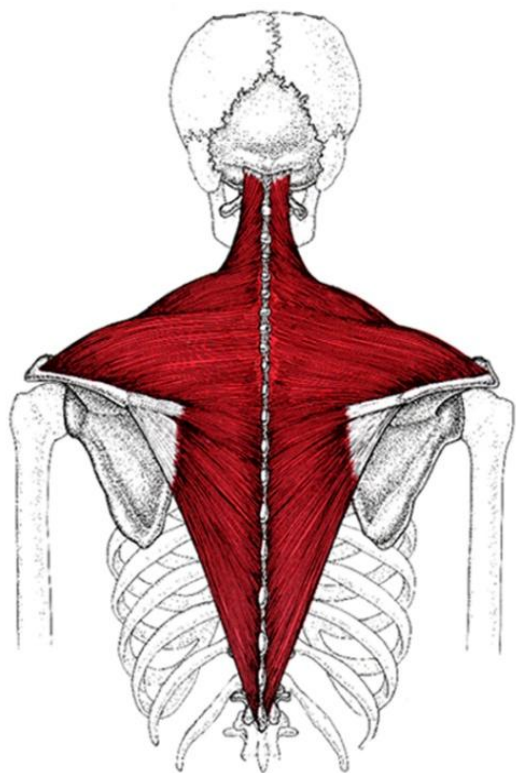

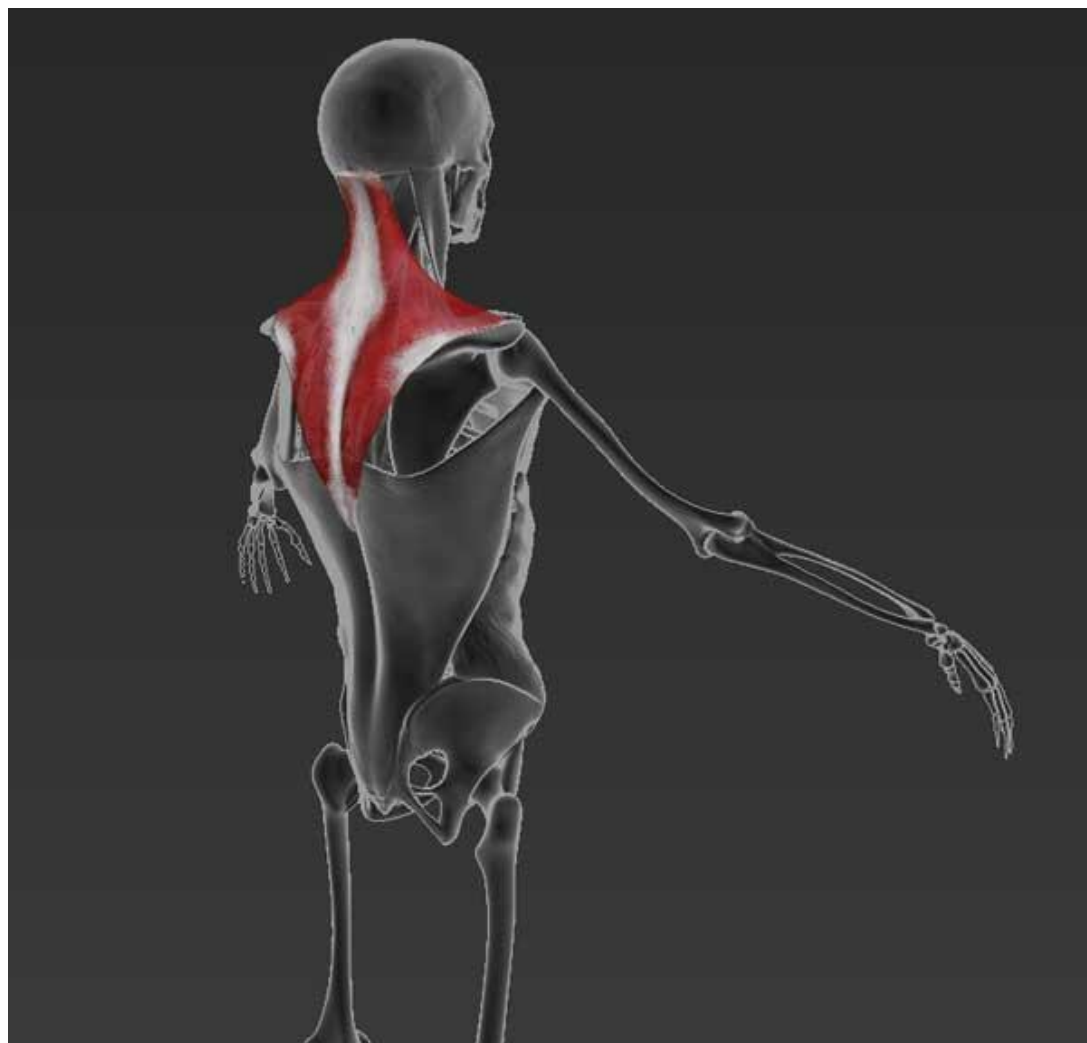

m.latissimus dorsi



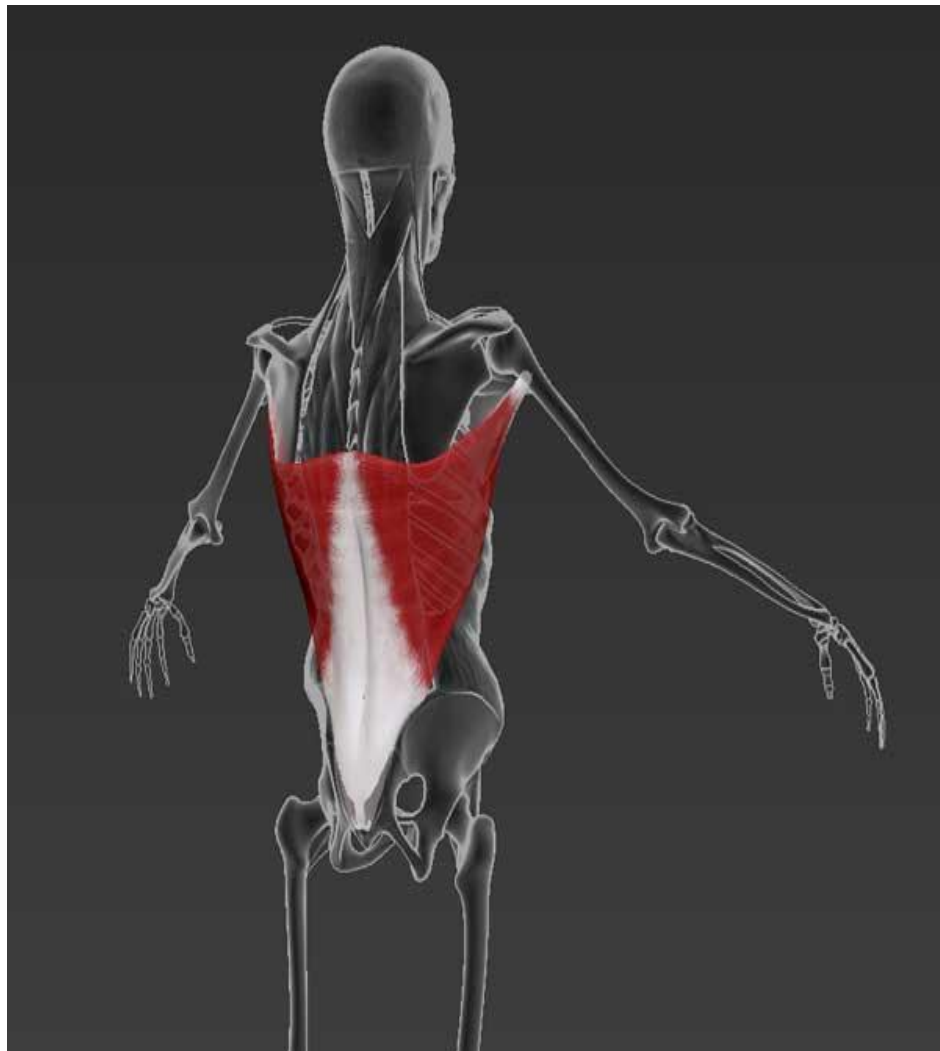

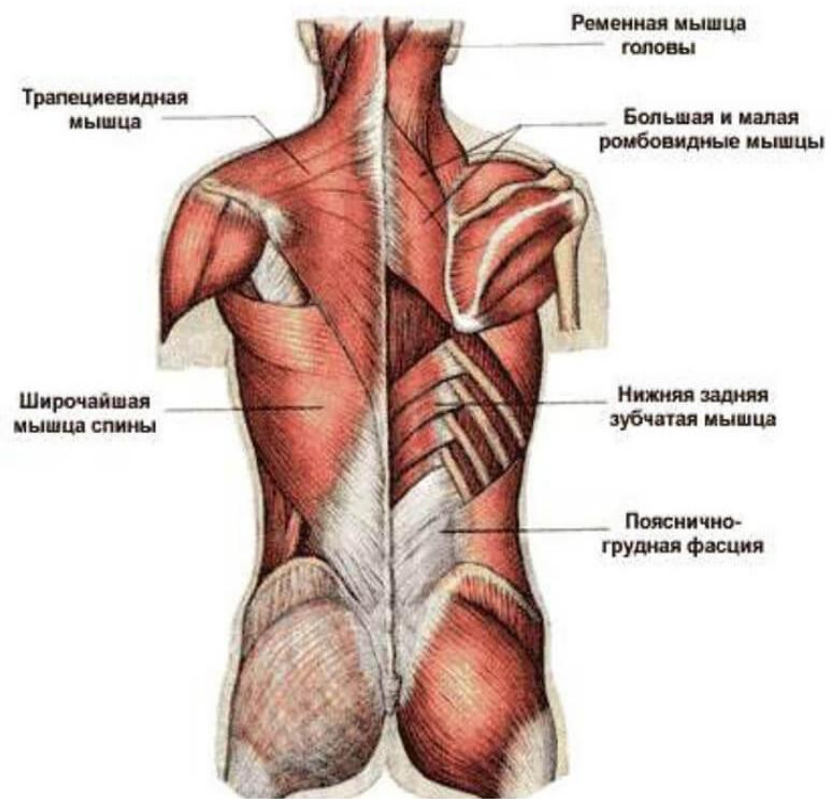

m.levator scapulae



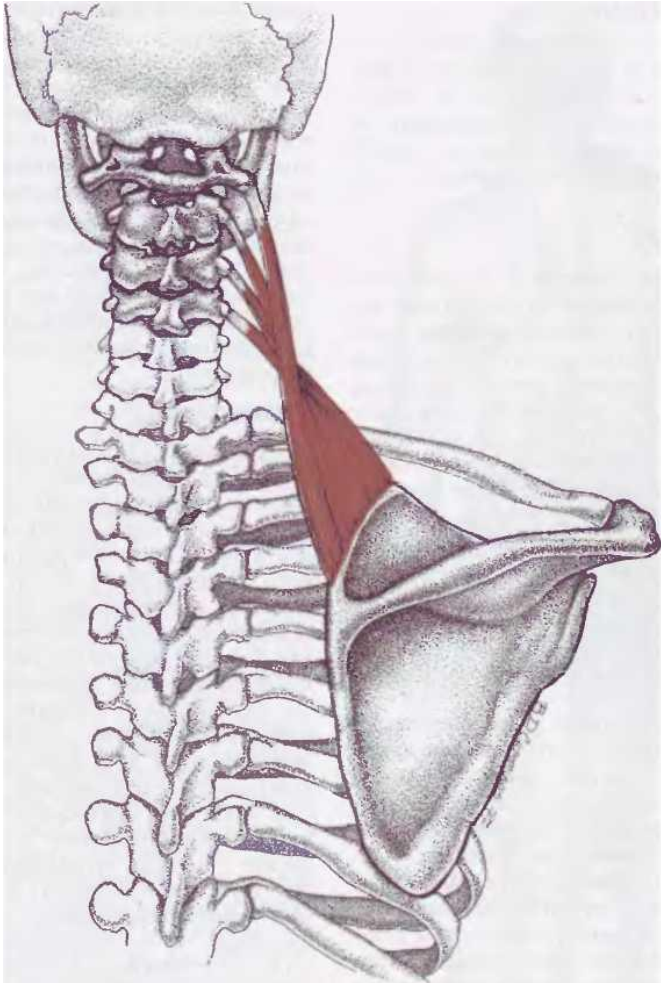

mm.rhomboidei minor et major



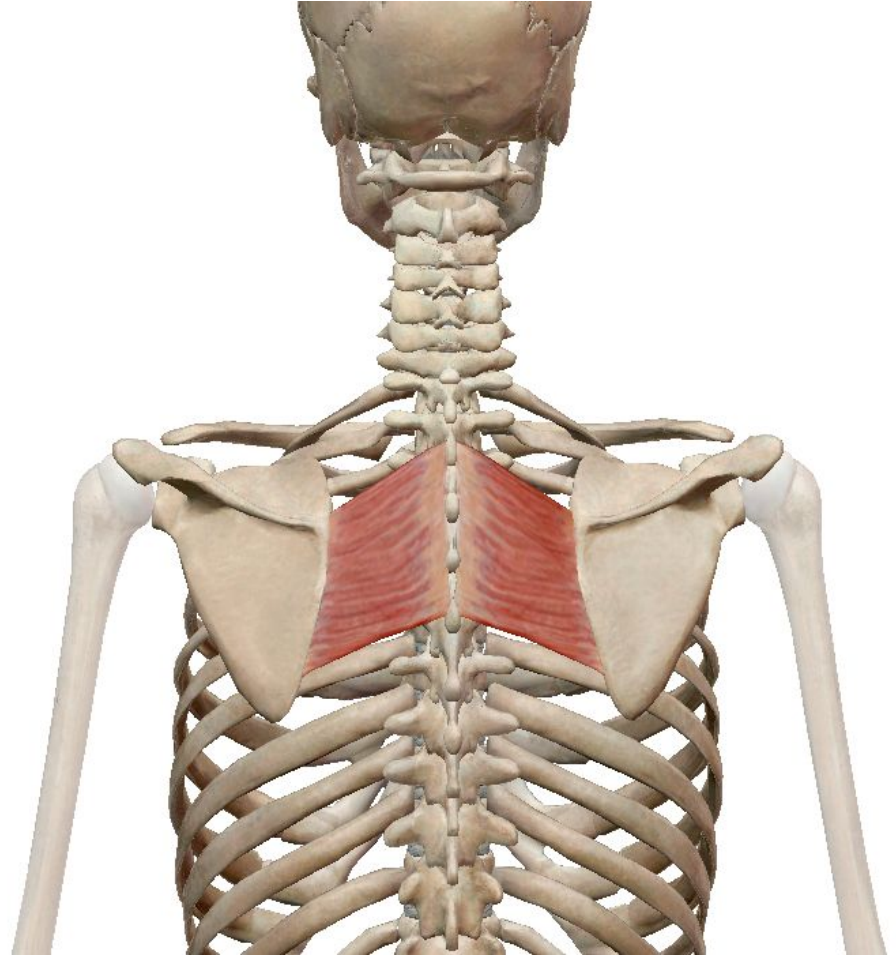

m.serratus posterior superior

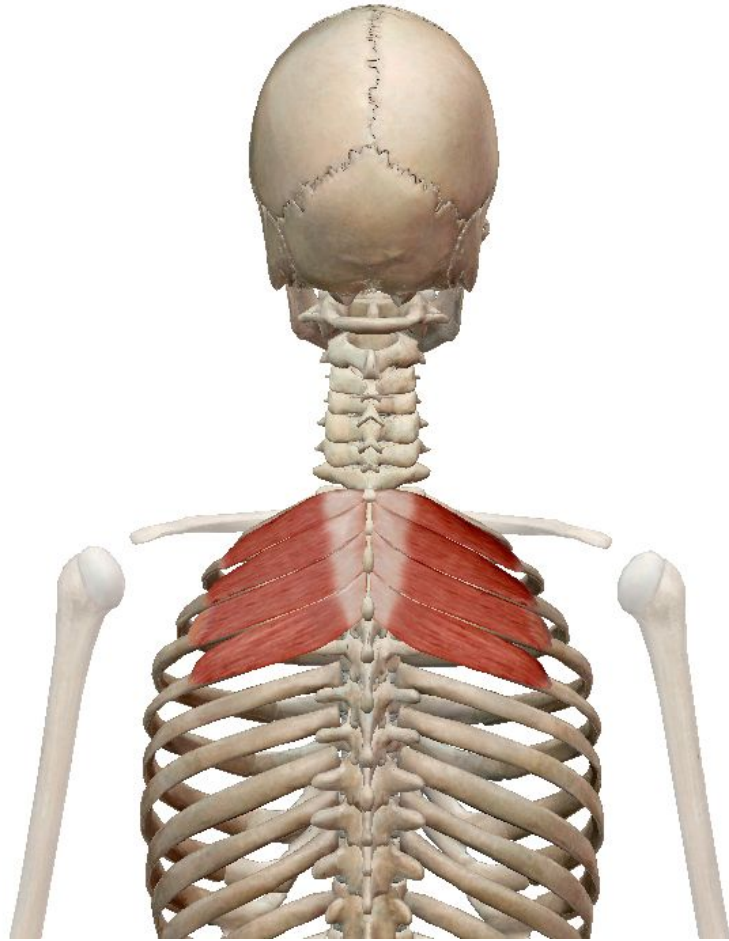

m. serratus posterior inferior

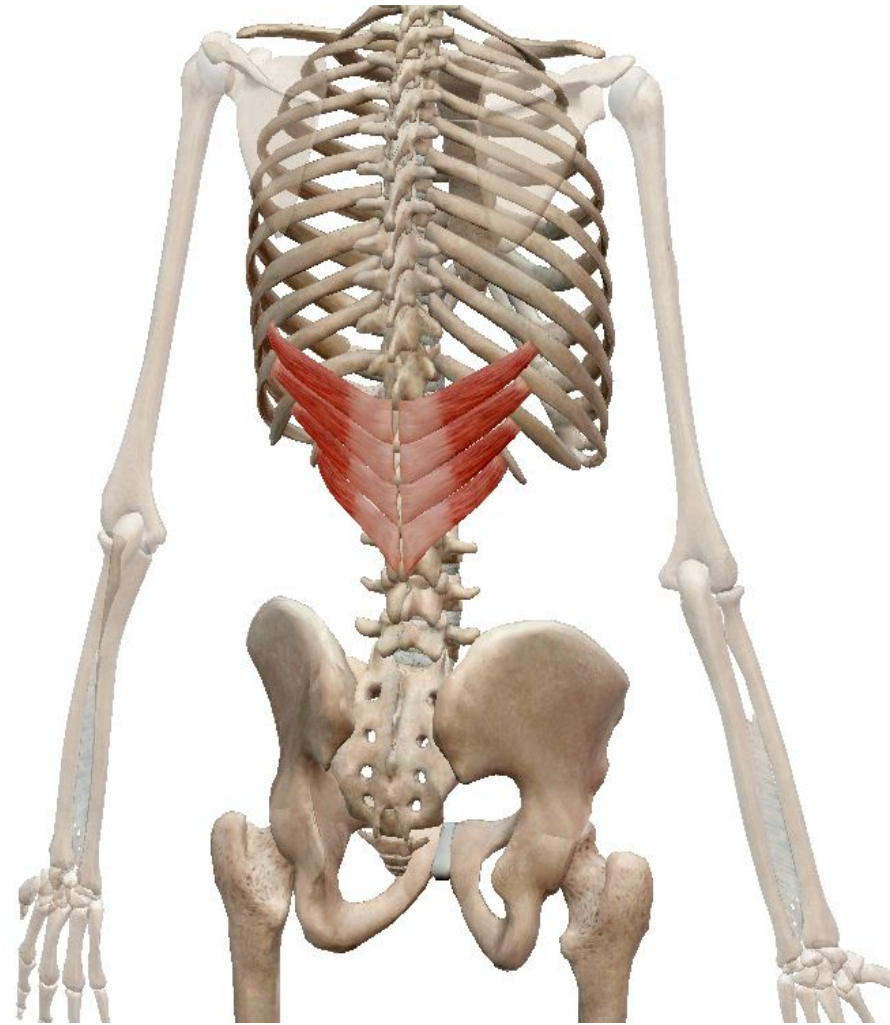

Глубокие мышцы спины: поверхностный слой

m.splenius capitis

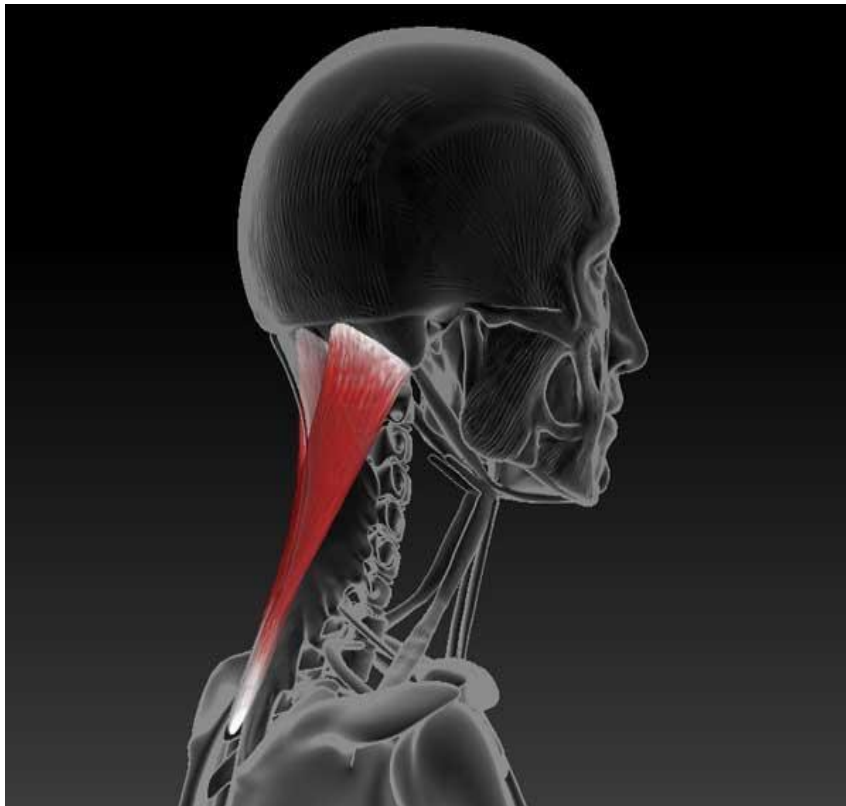

m.splenius cervicis

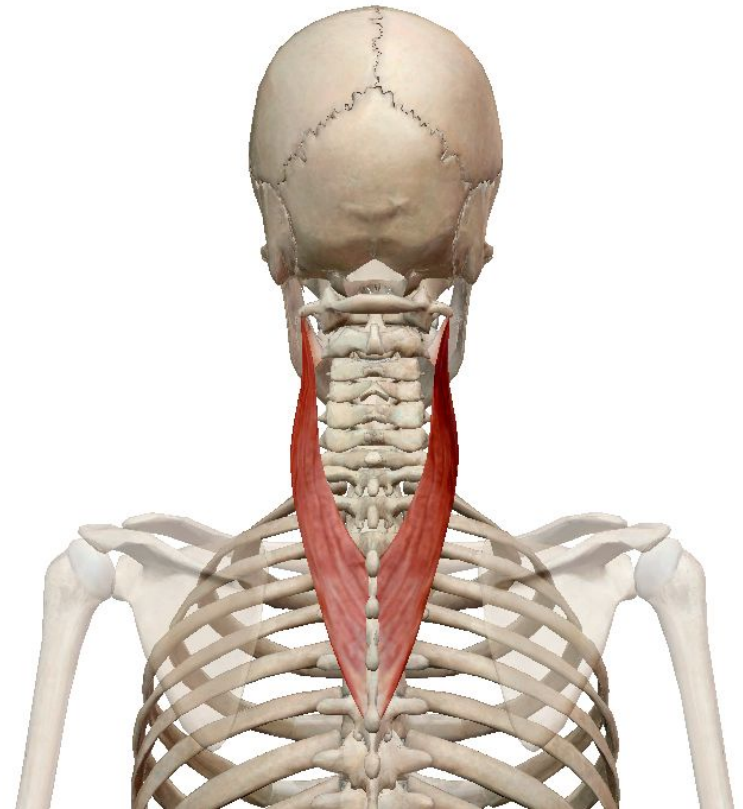

m. erector spinae

mm. iliocostalis / longissimus / spinalis



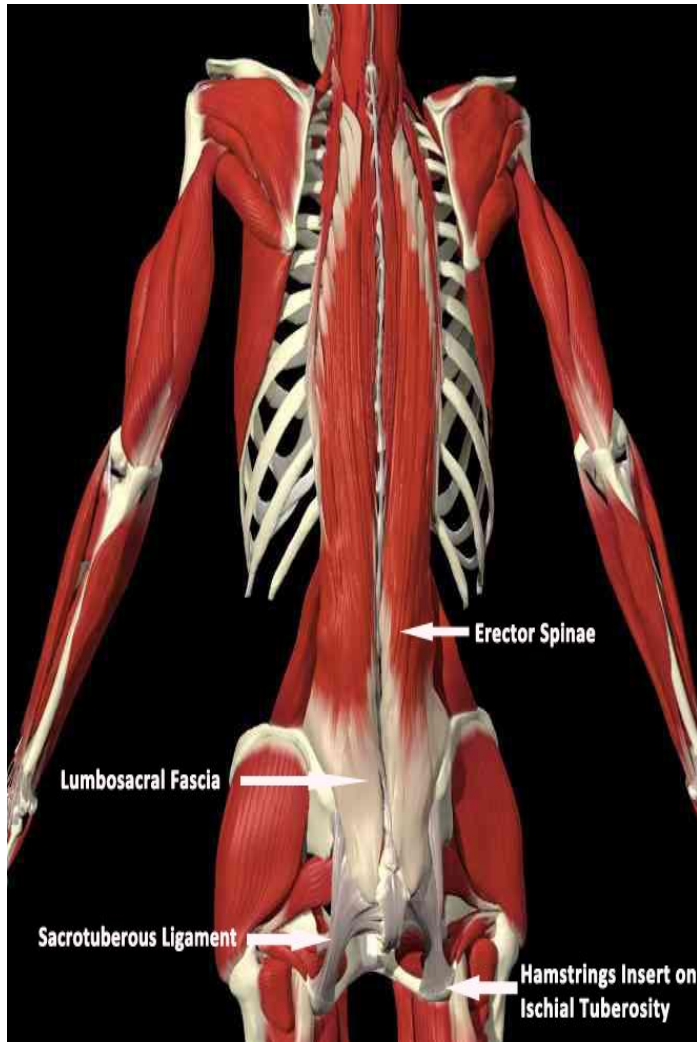

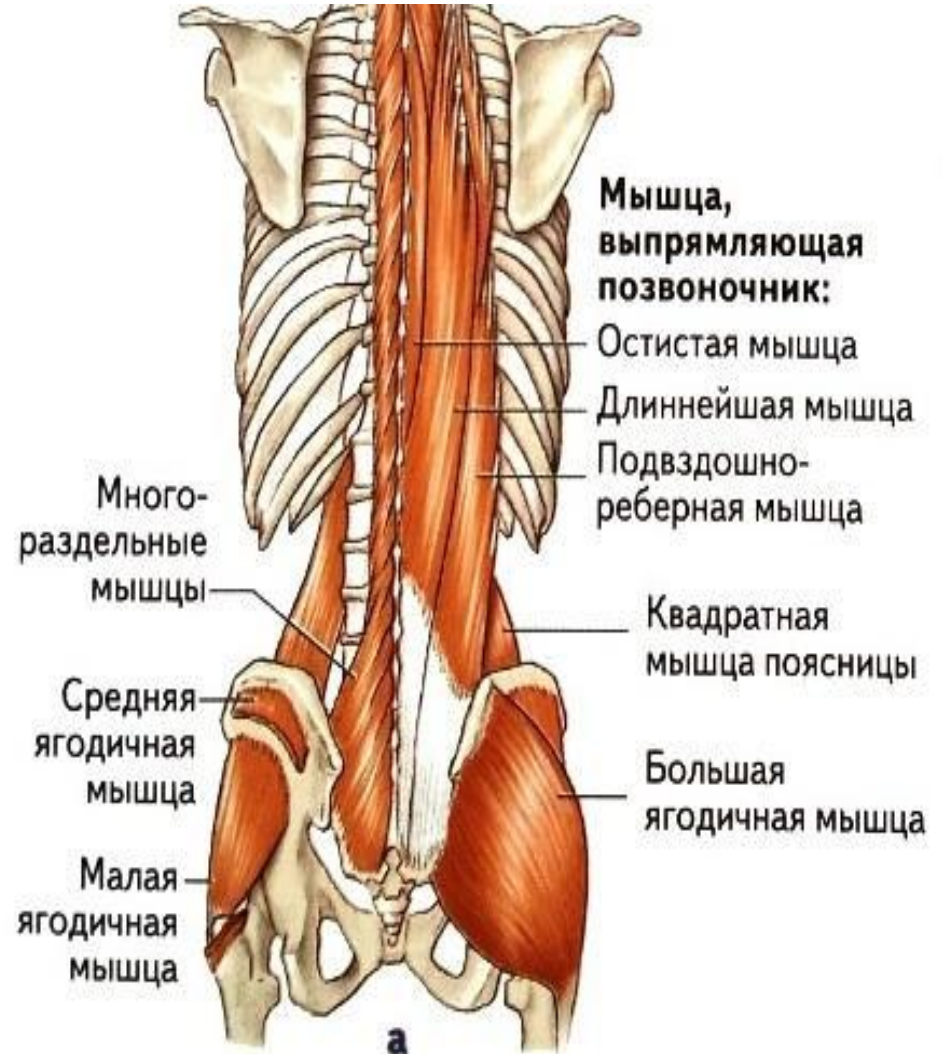

Глубокие мышцы спины: средний слой
m.transversospinalis:
m.semispinalis / mm.multifidi / mm.rotatores /



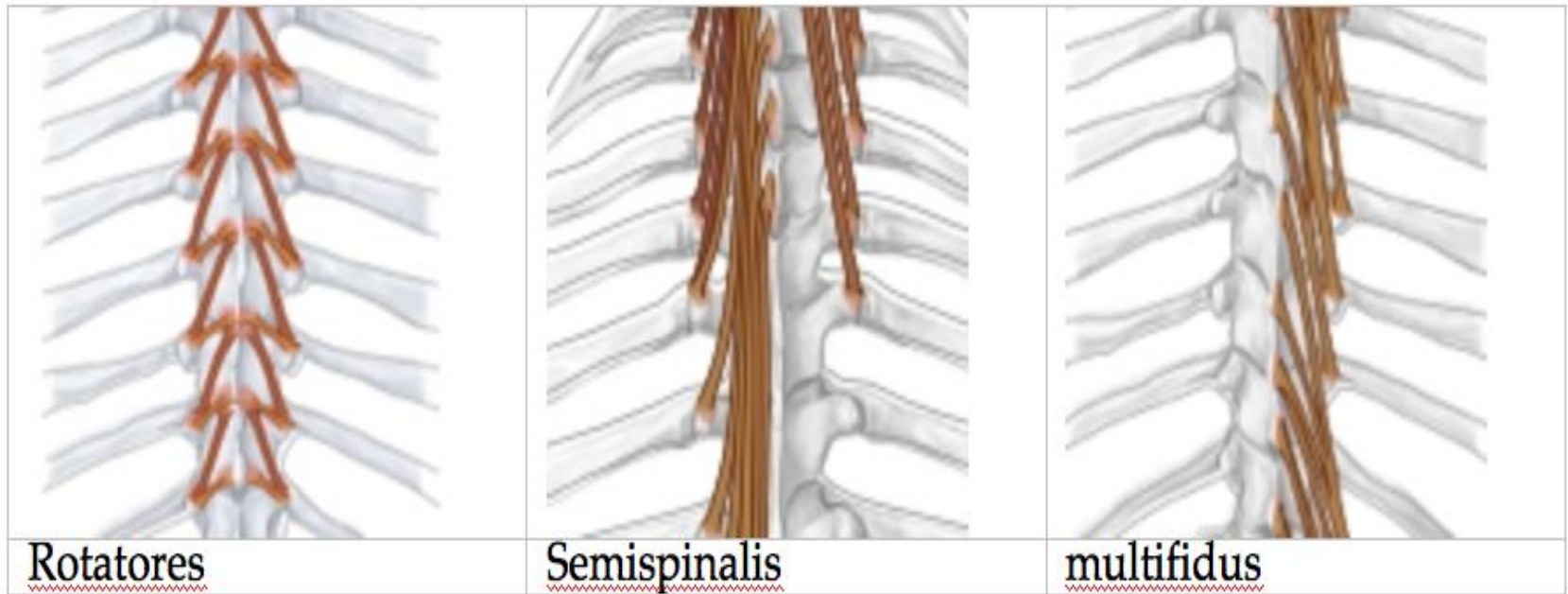

Глубокие мышцы спины: средний слой
m.transversospinalis:
mm.multifidi / mm.rotatores / mm.levatoros costarum



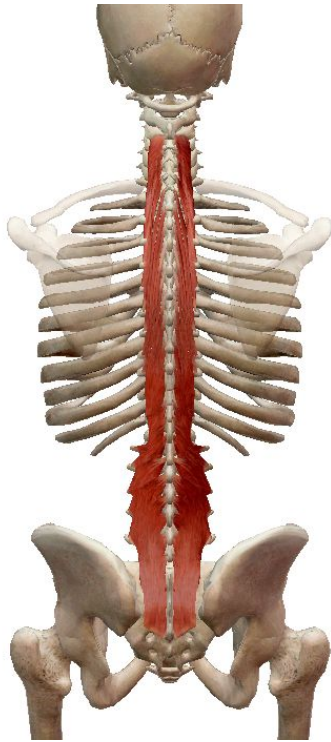

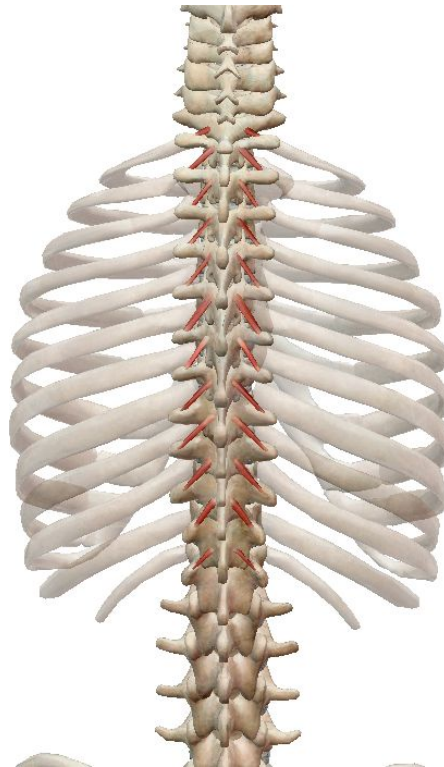

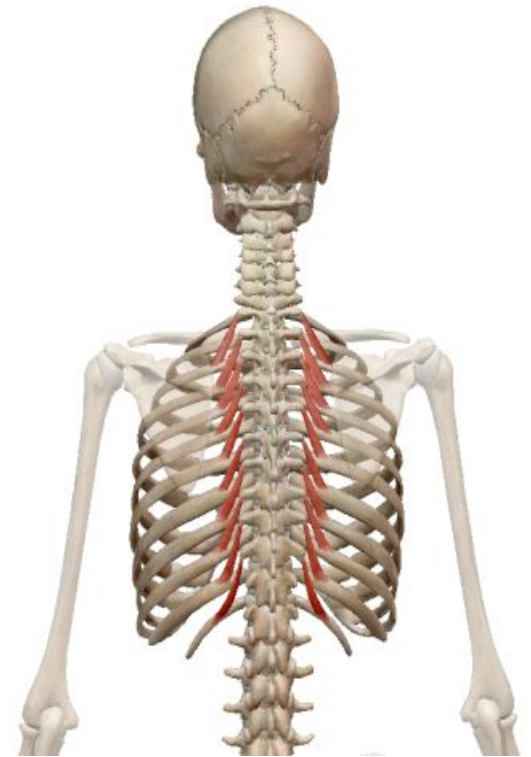

Глубокие мышцы спины: глубокий слой



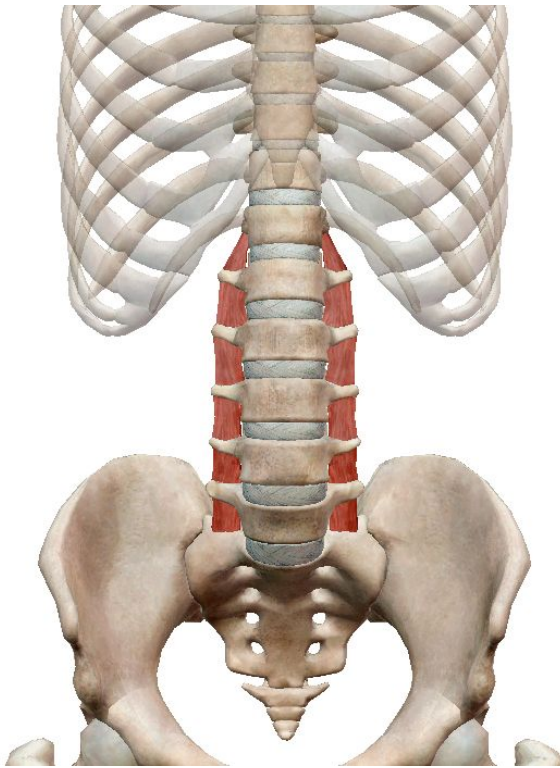

mm.interspinales



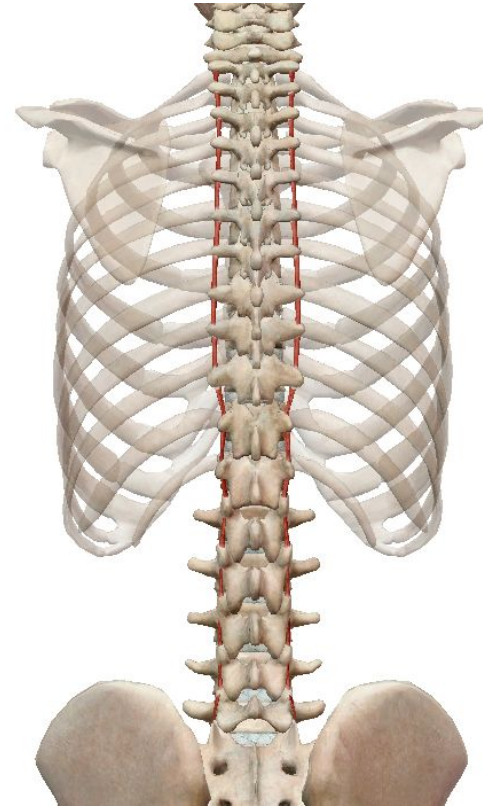

mm.intertransversarii

***m.obliquus capitis
inferior***



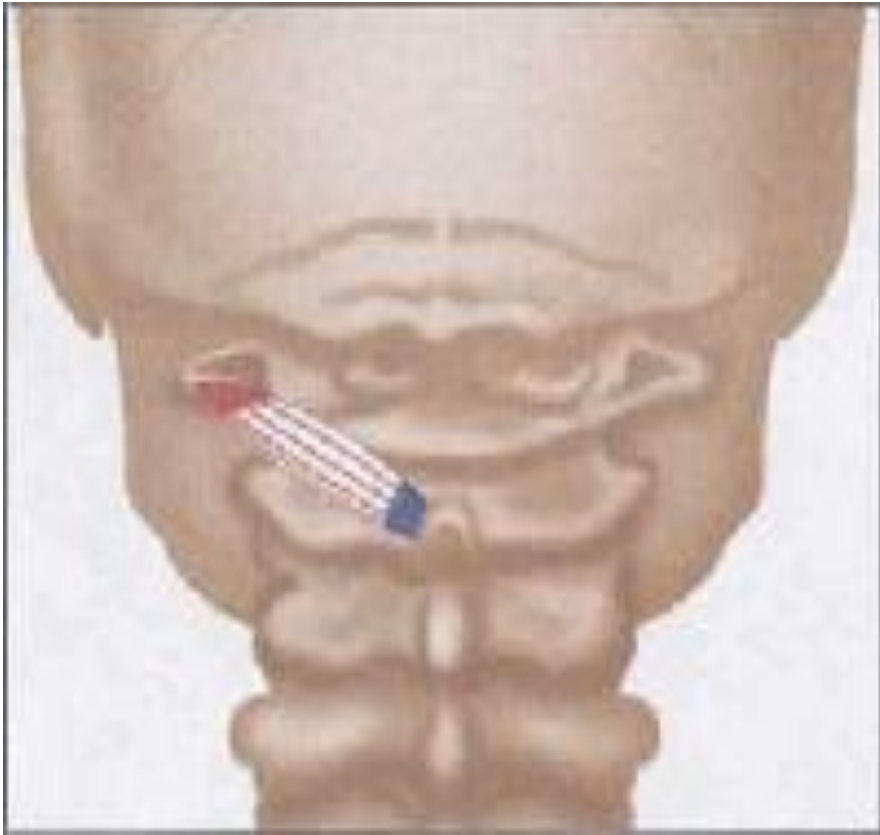

***m.obliquus capitis
superior***

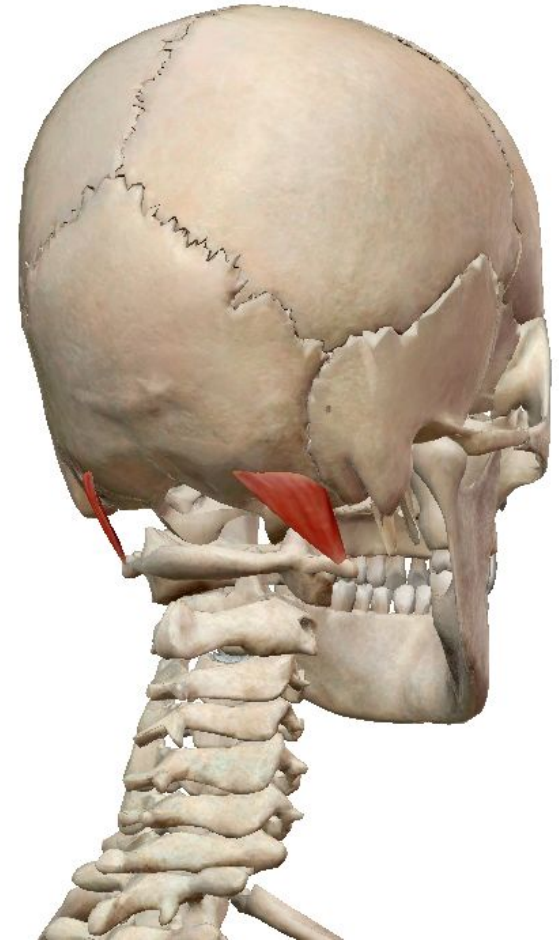

Подзатылочные и глубокие мышцы задней области шеи

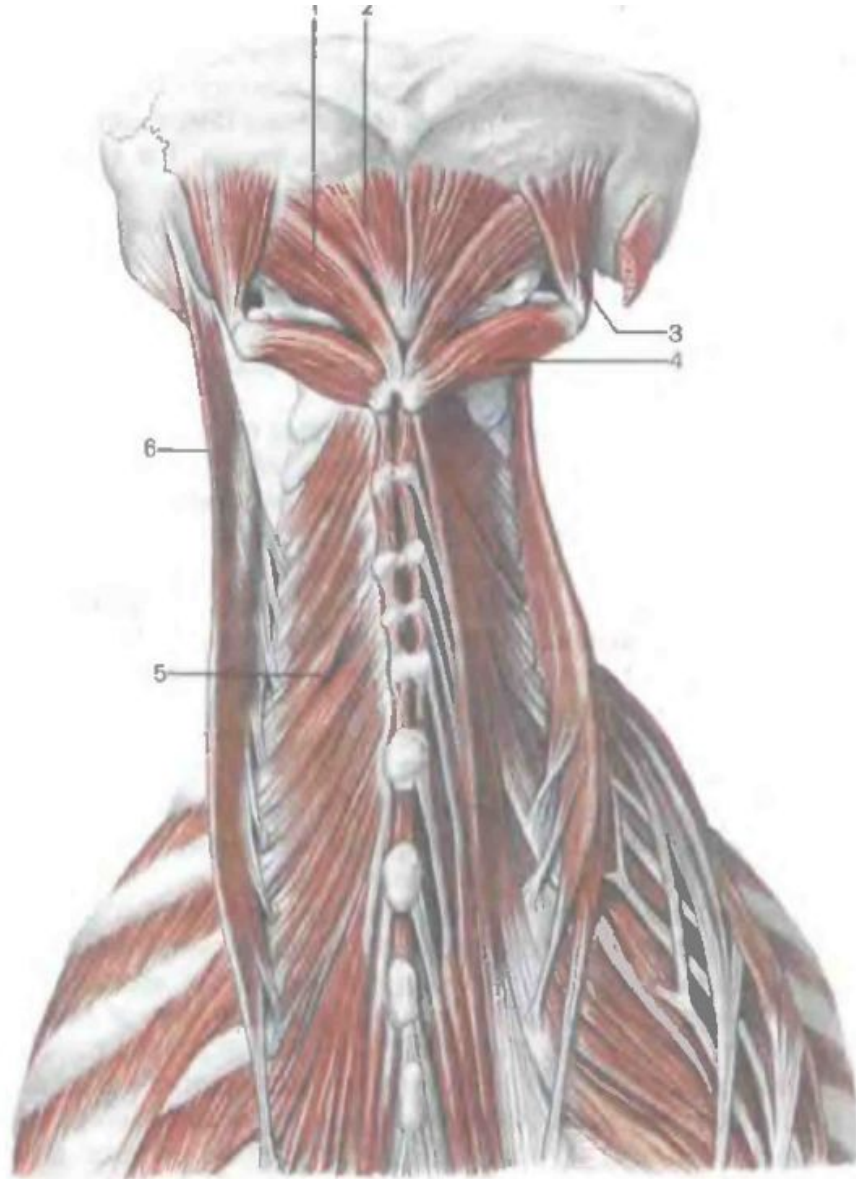

Мышцы груди: поверхностные

m.pectoralis major



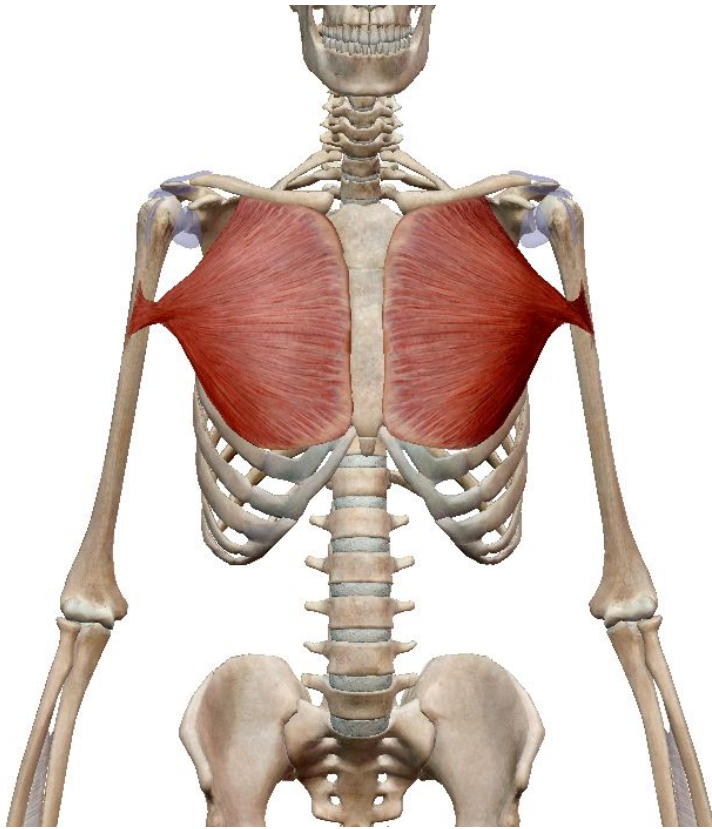

m.pectoralis minor



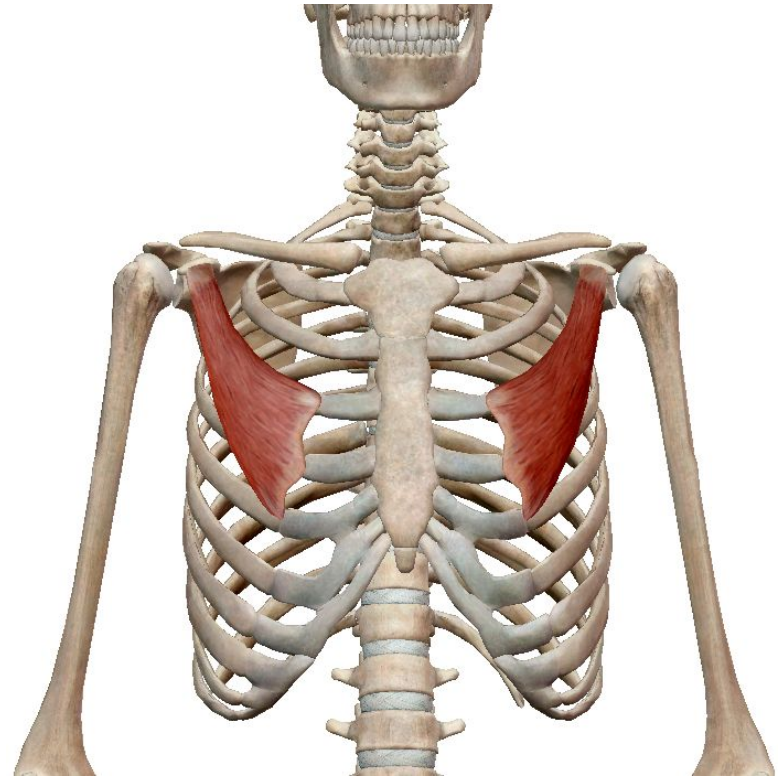

m.subclavius



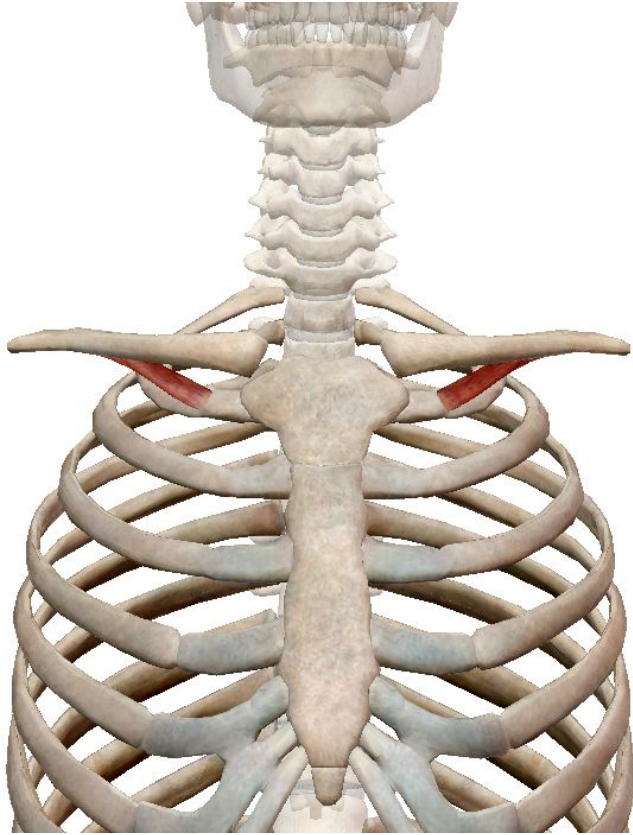

m.serratus anterior



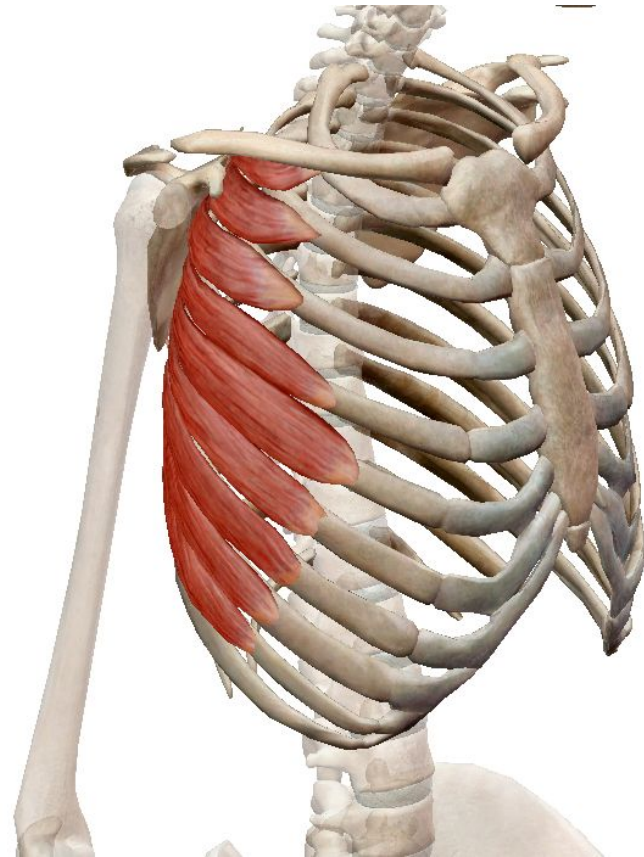

Мышцы груди: глубокие

mm.intercostales externi



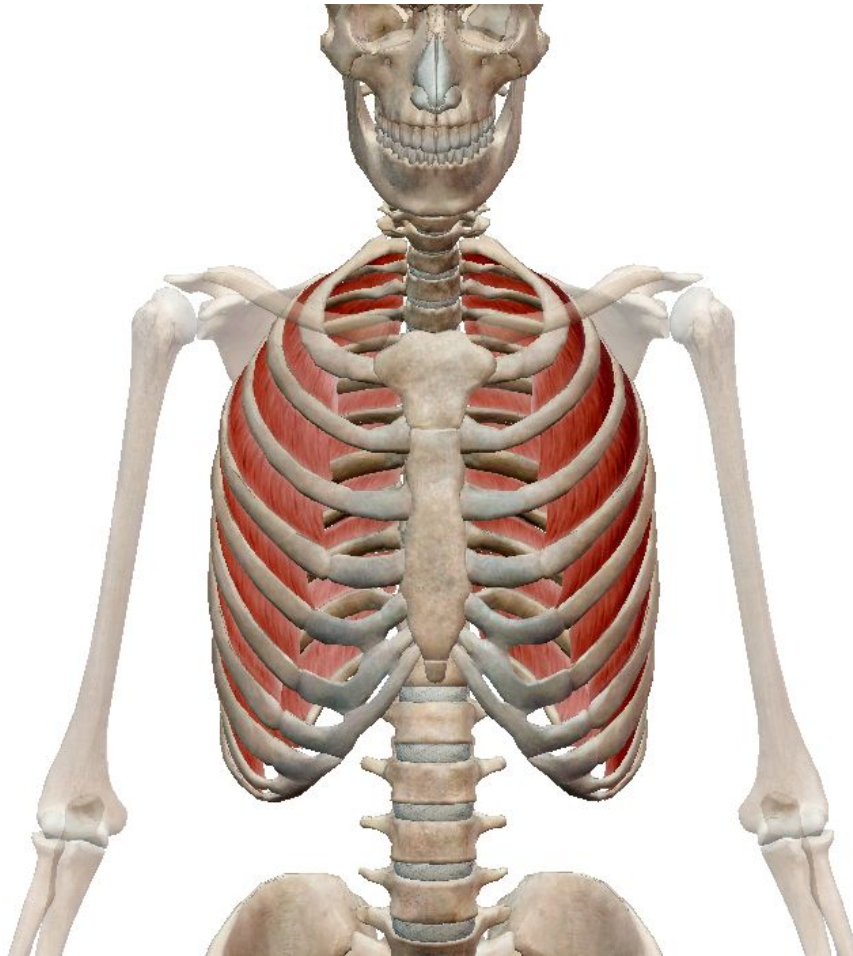

mm.intercostales interni



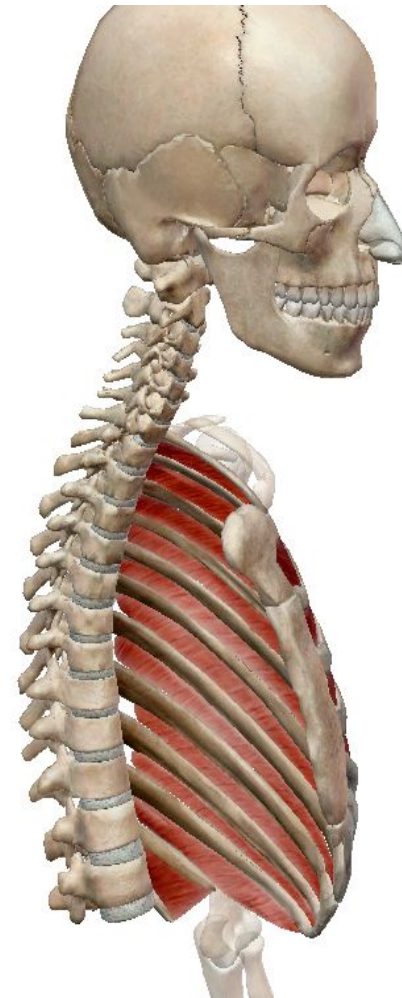

mm.subcostales



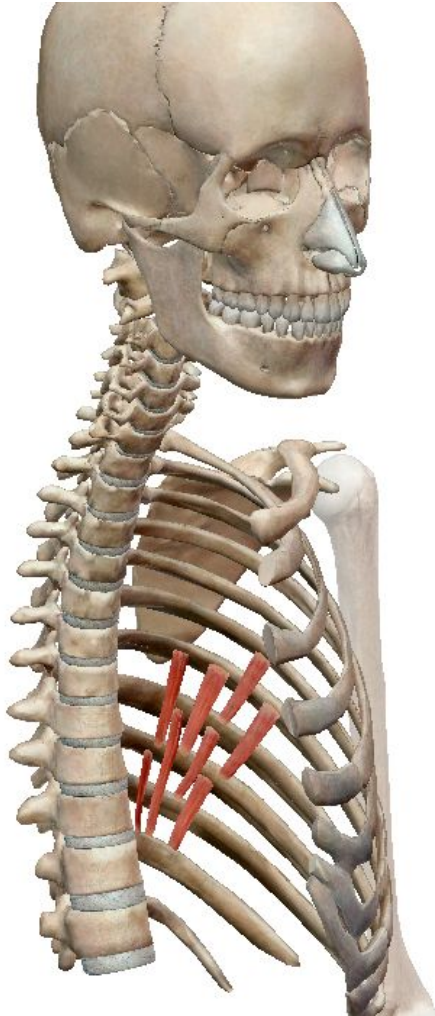

m.transversus thoracis



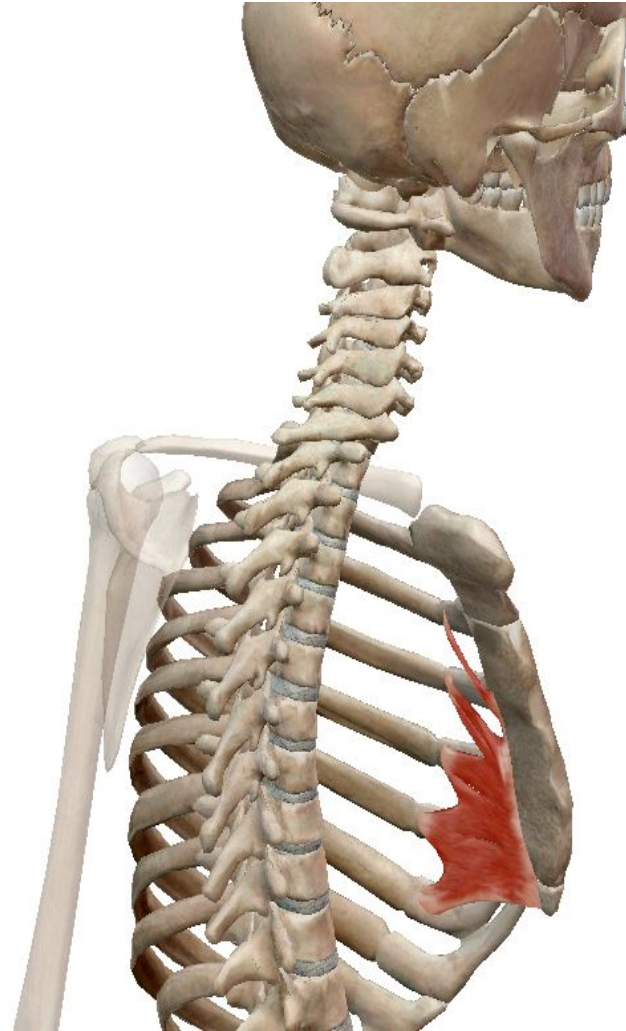

diaphragm



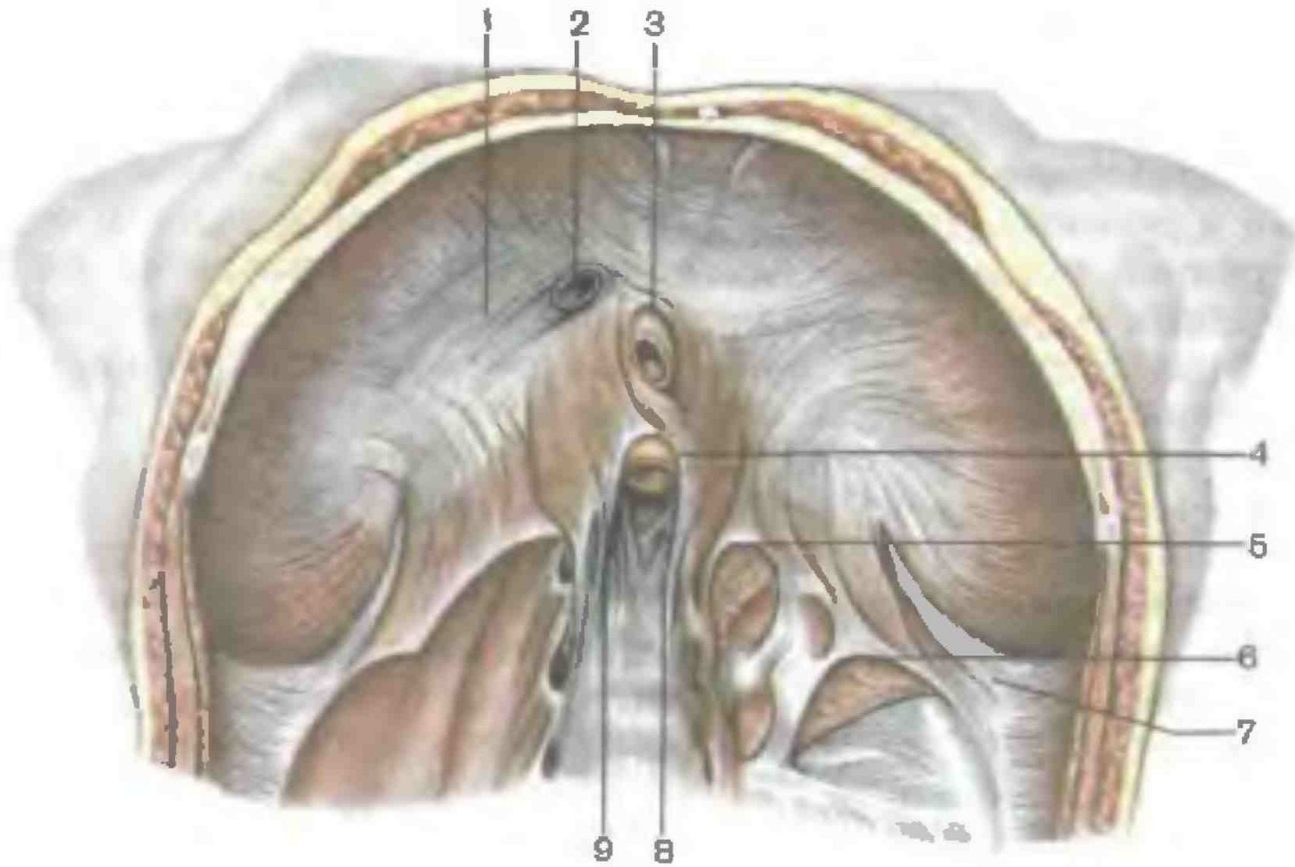

Мышцы живота: боковая стенка



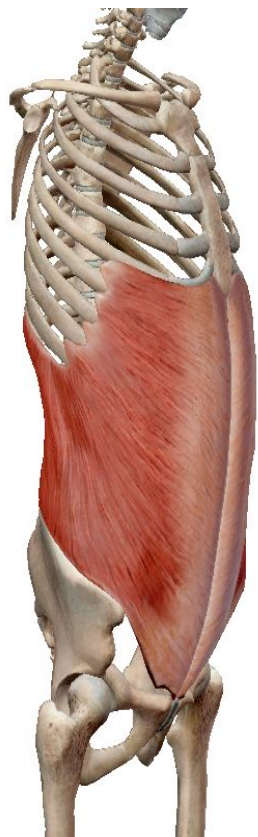

***m.obliquus externus
abdominis***

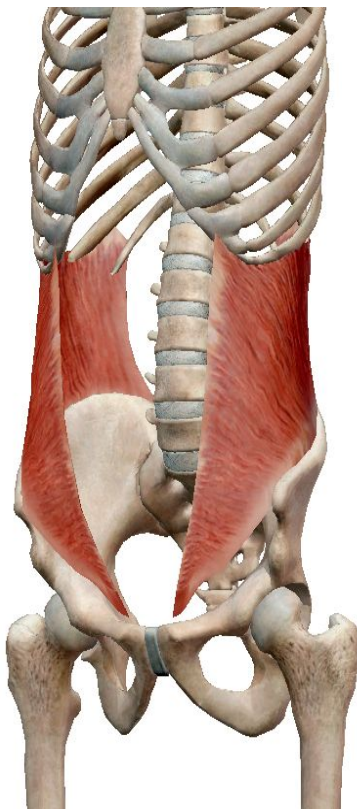

***m.obliquus internus
abdominis***

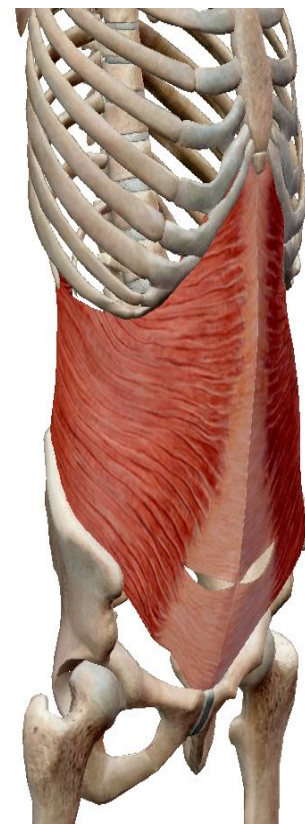

***m.transversus
abdominis***

Мышцы живота: передняя стенка

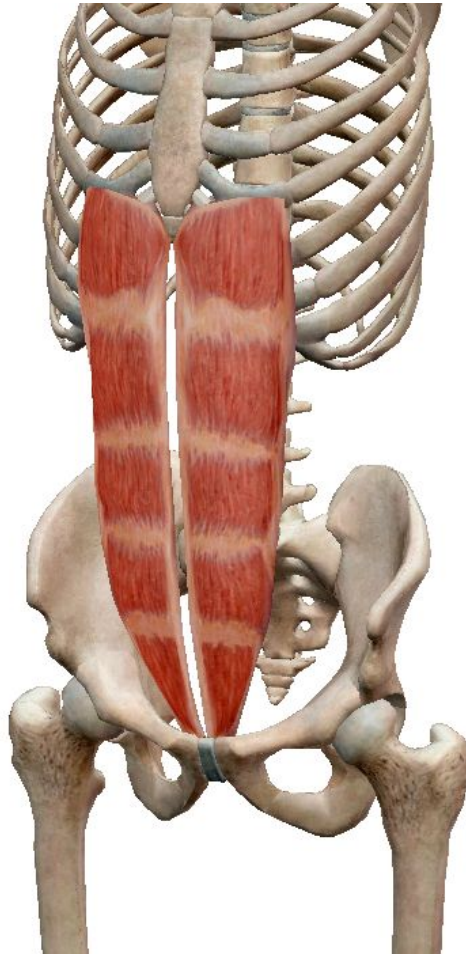

m.rectus abdominis

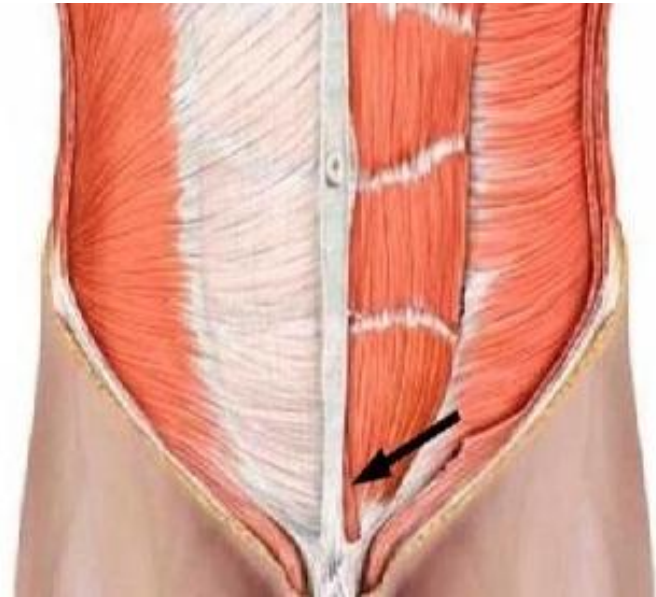

m.pyramidalis

Мышцы живота: задняя стенка



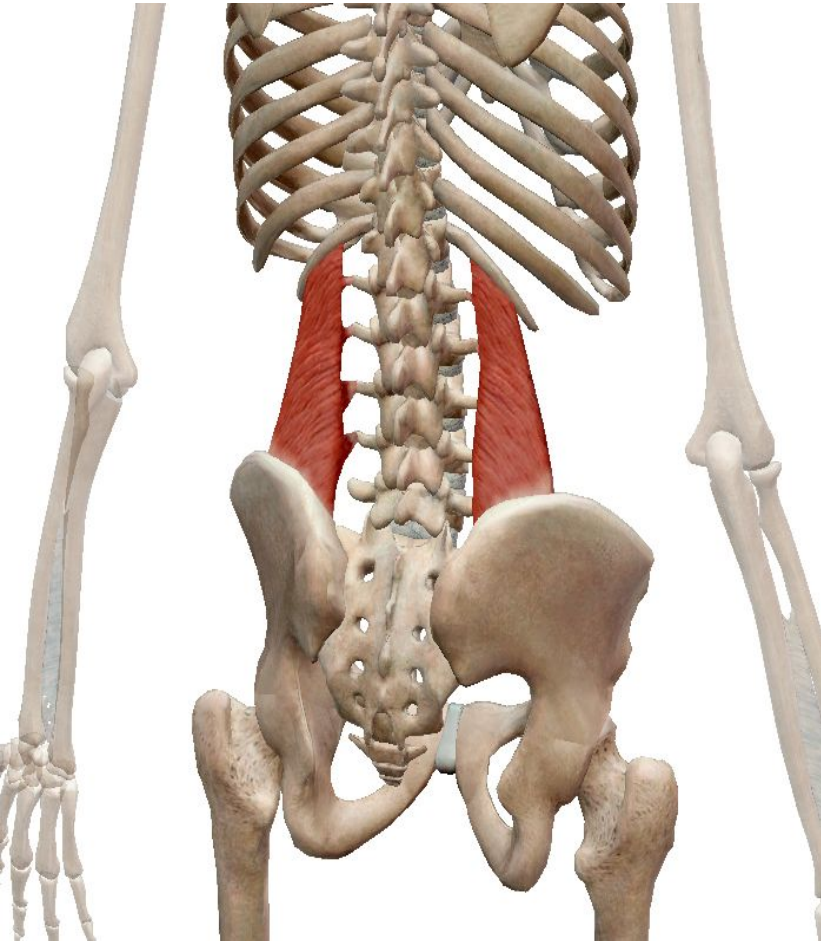

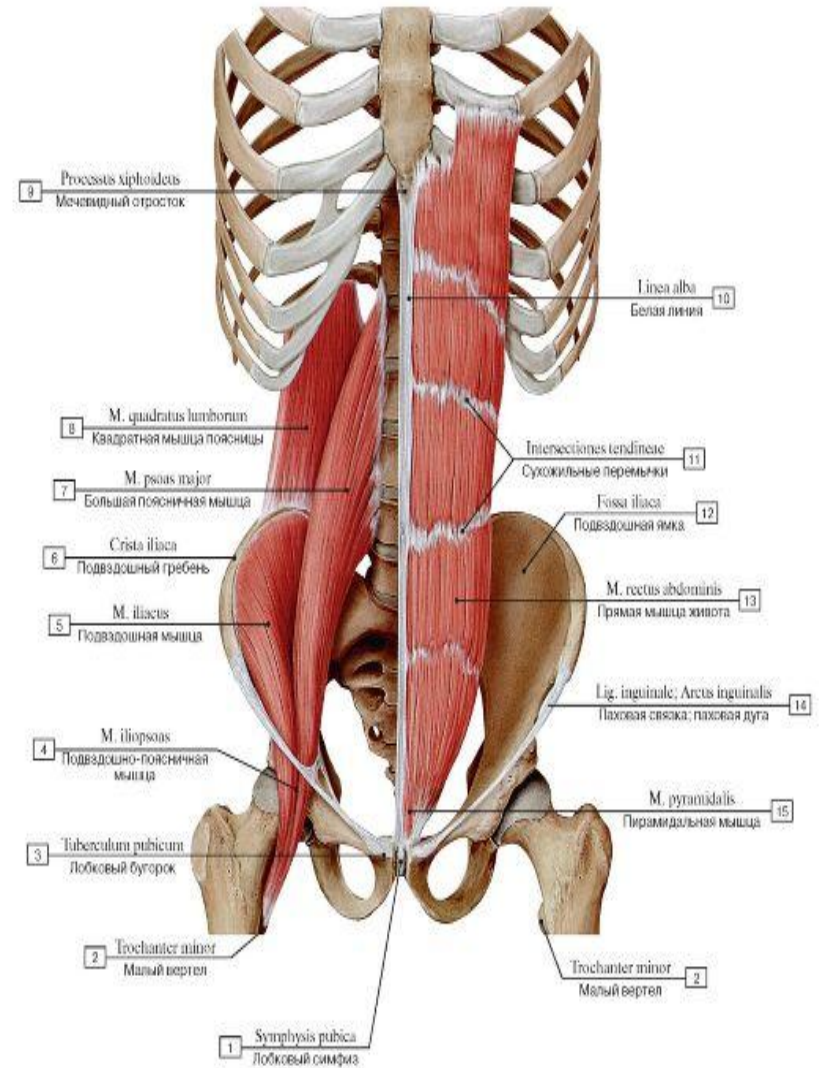

m. quadratus lumborum



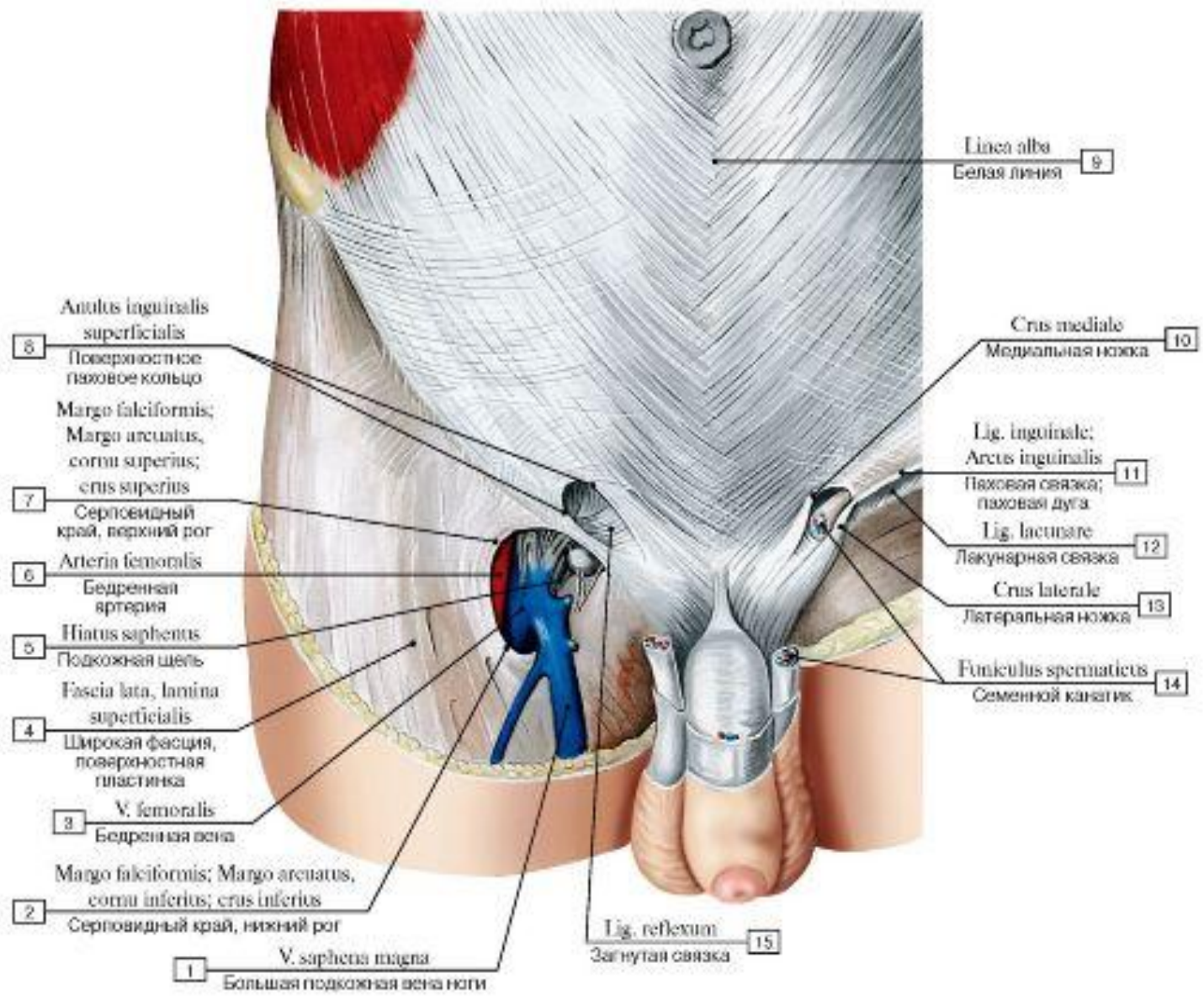

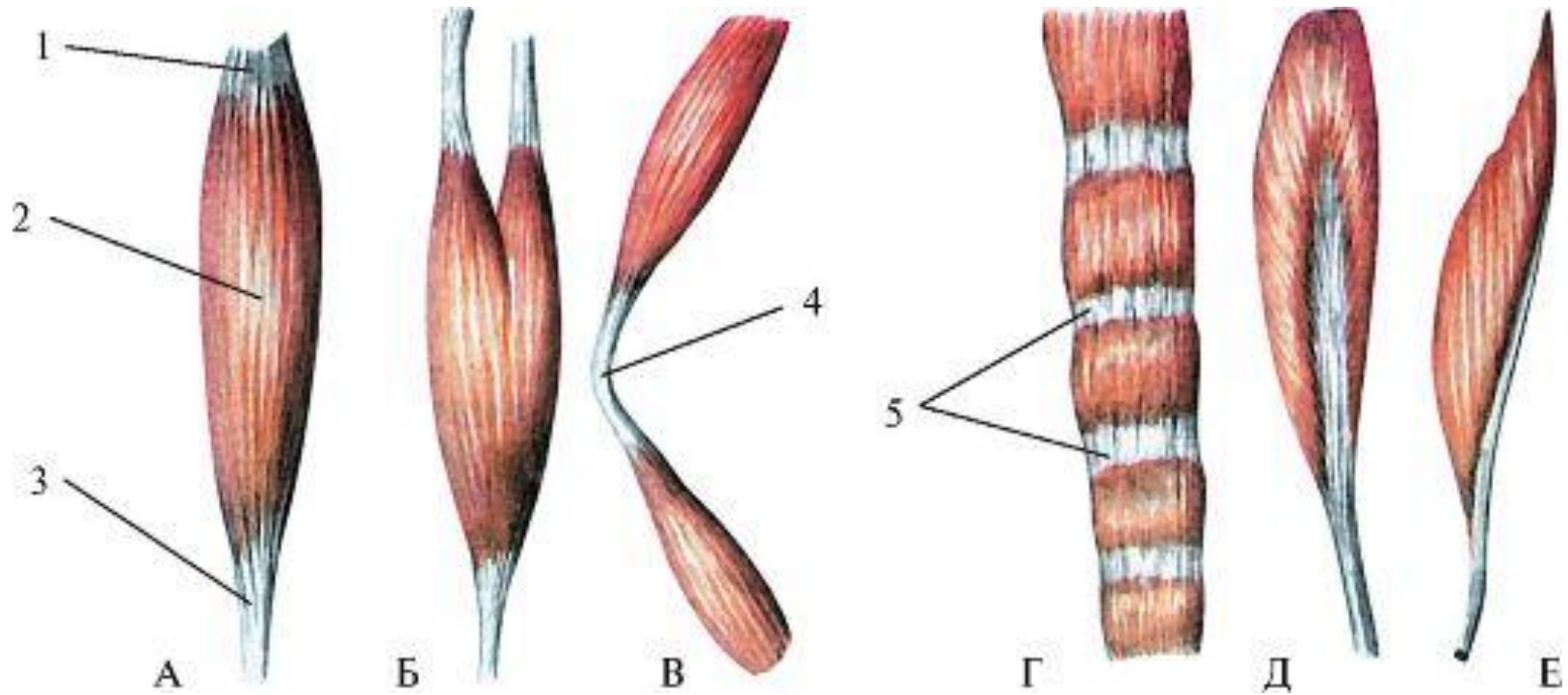

А - веретенообразная, Б - двуглавая, В - двубрюшная, Г - лентовидная, Д - двуперистая, Е - одноперистая

Мышцы шеи: поверхностные



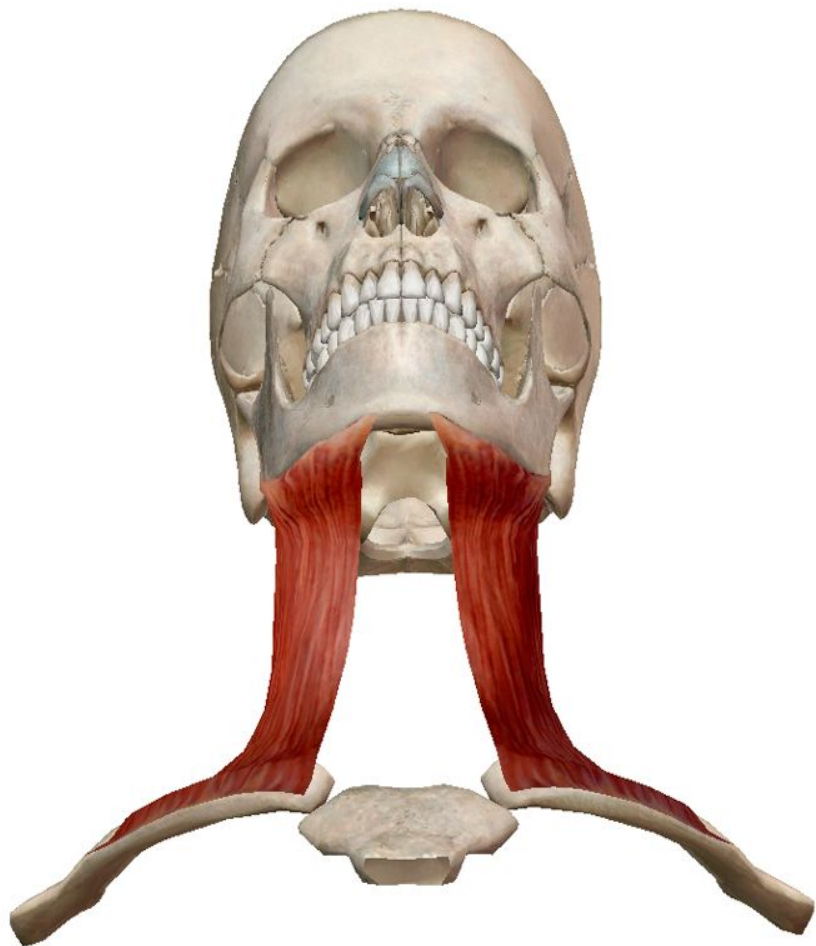

platysma

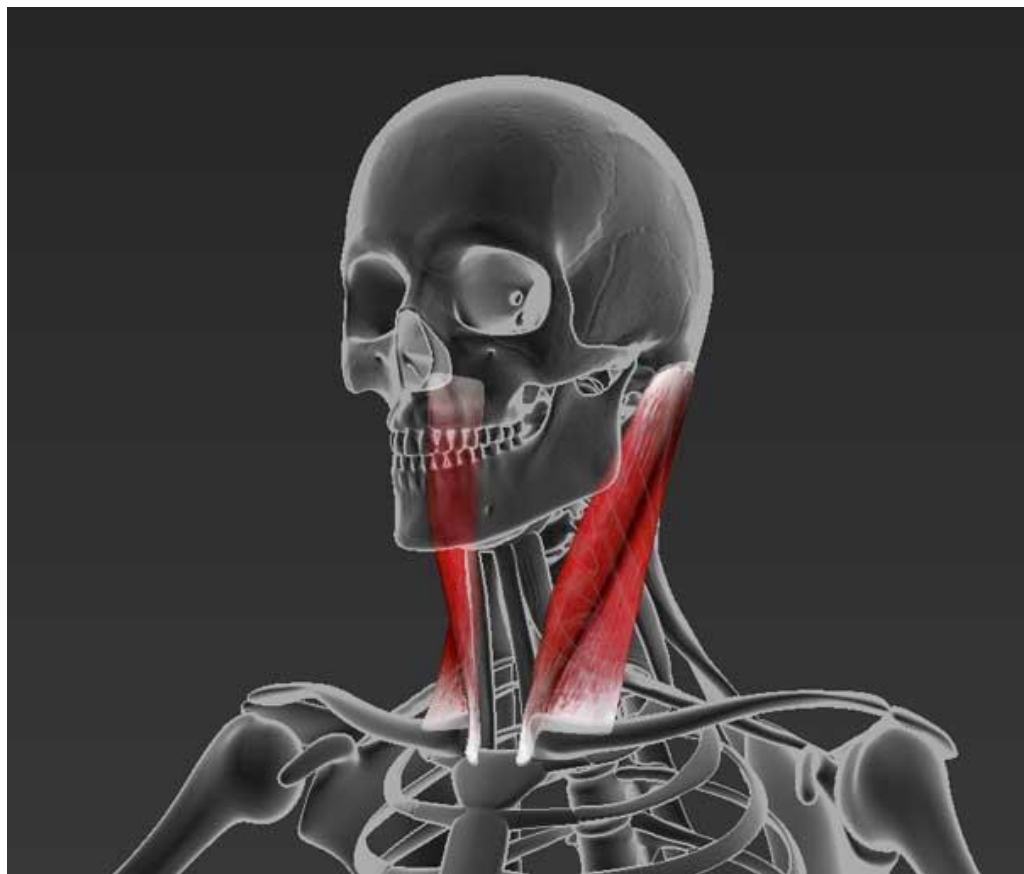

m.sternocleidomastoideus



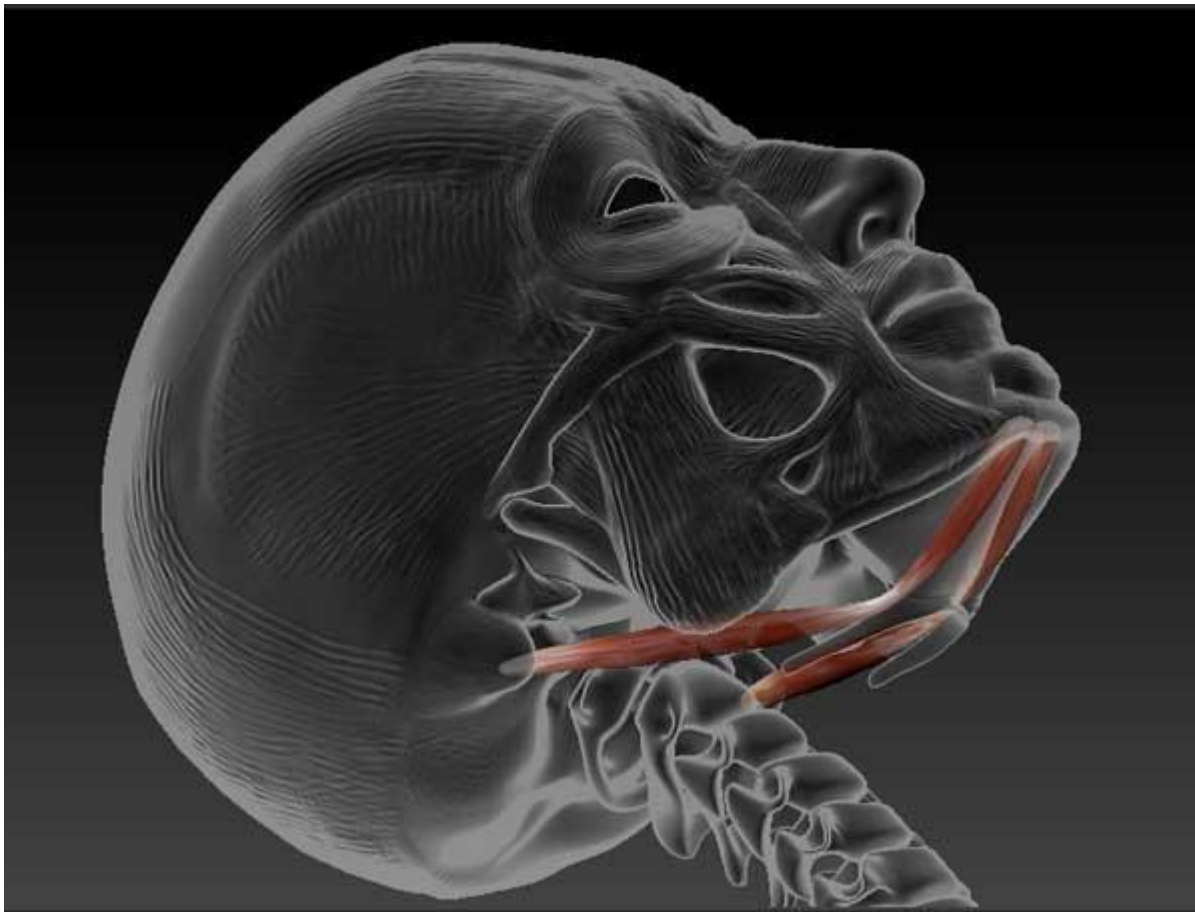

m.digastricus

mm.suprahyoidei



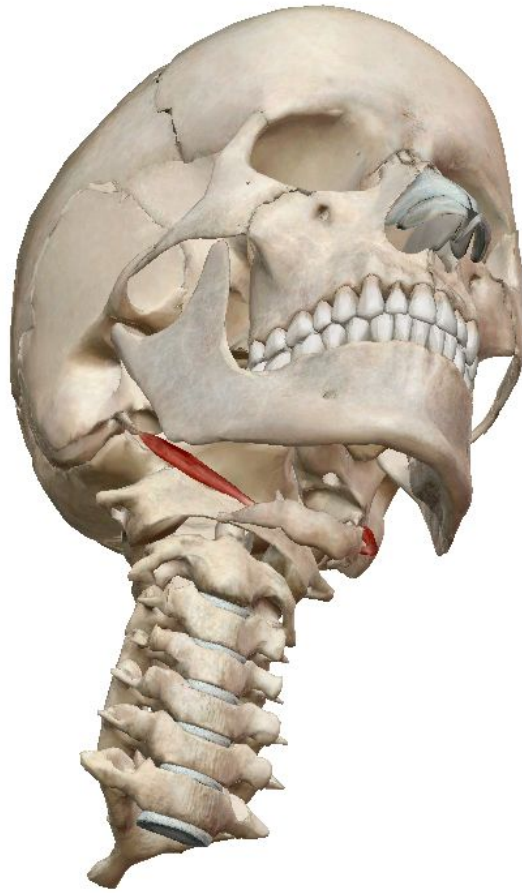

m.stylohyoideus



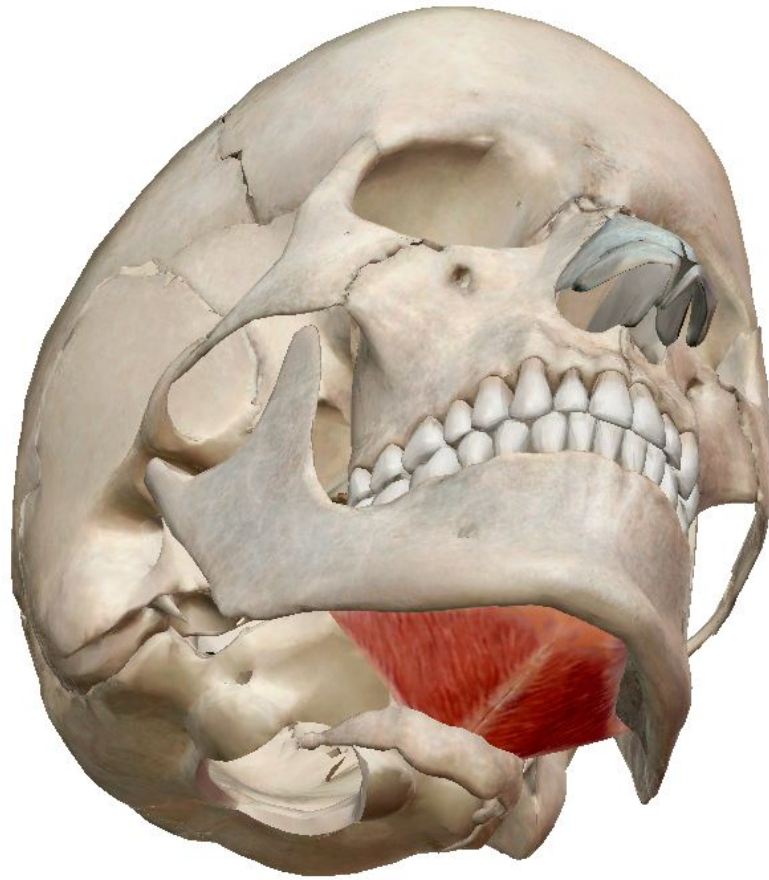

m.mylohyoideus

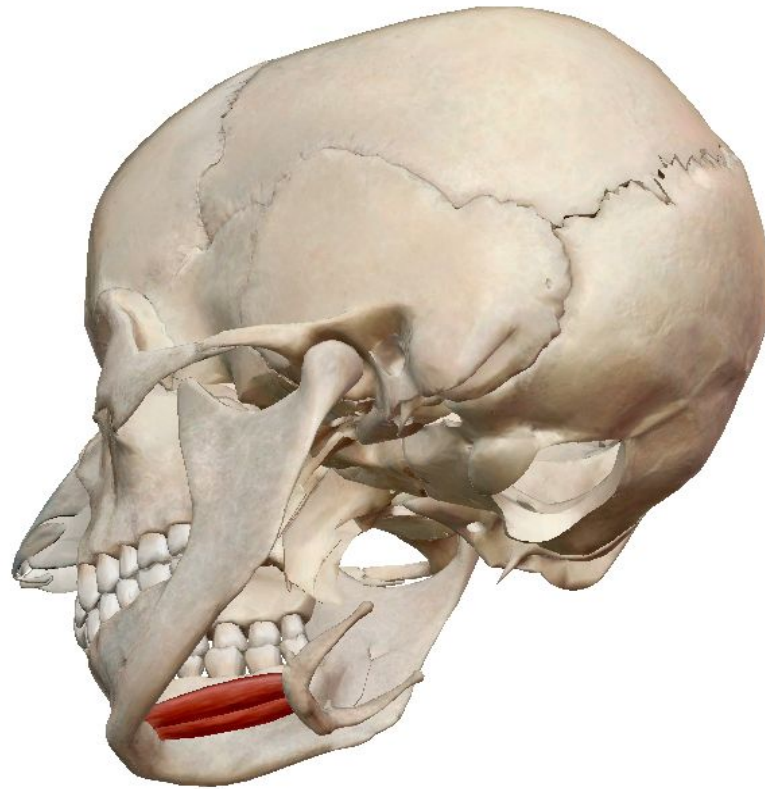

m.geniohyoideus

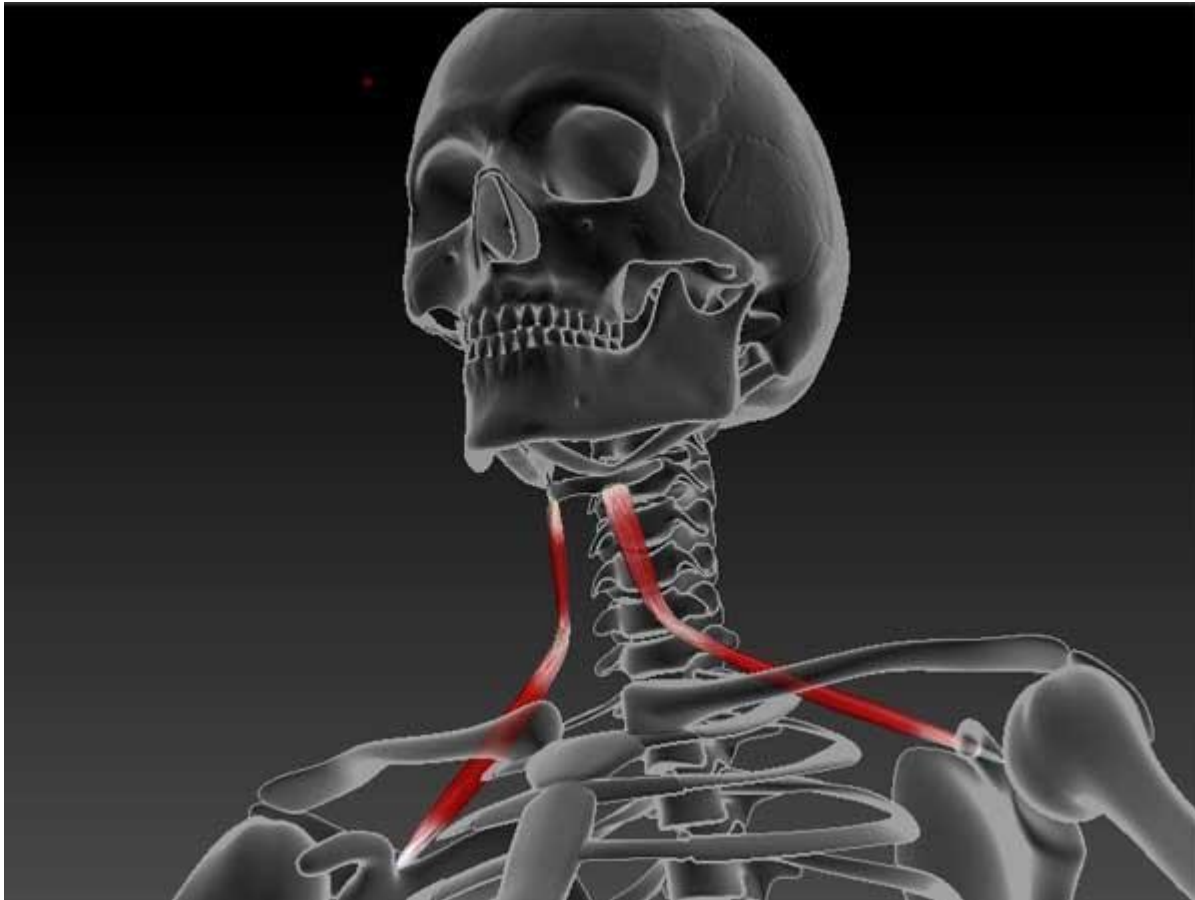

m.omohyoideus

mm.infracryoidei



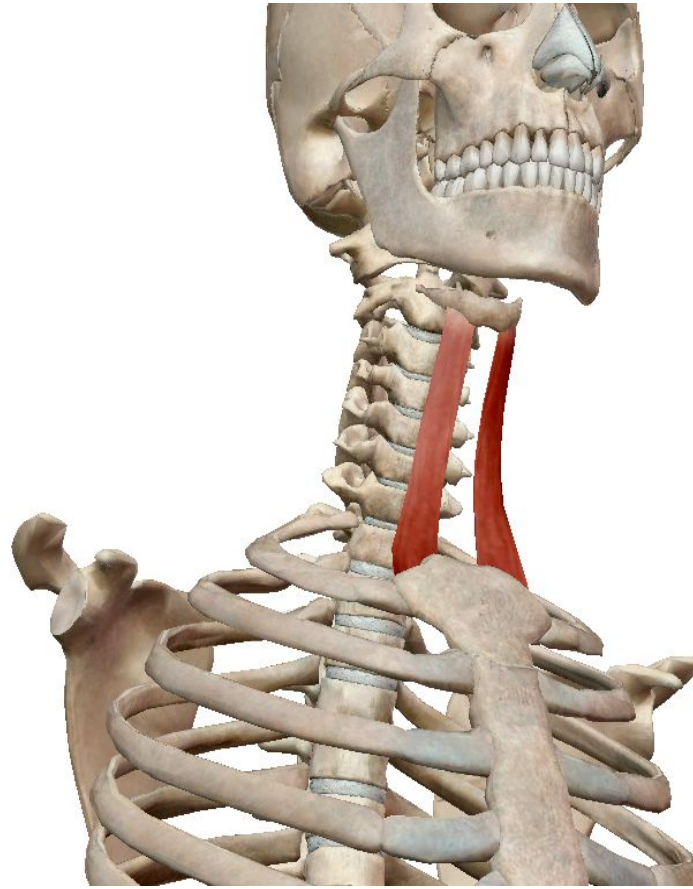

m.sternohyoideus



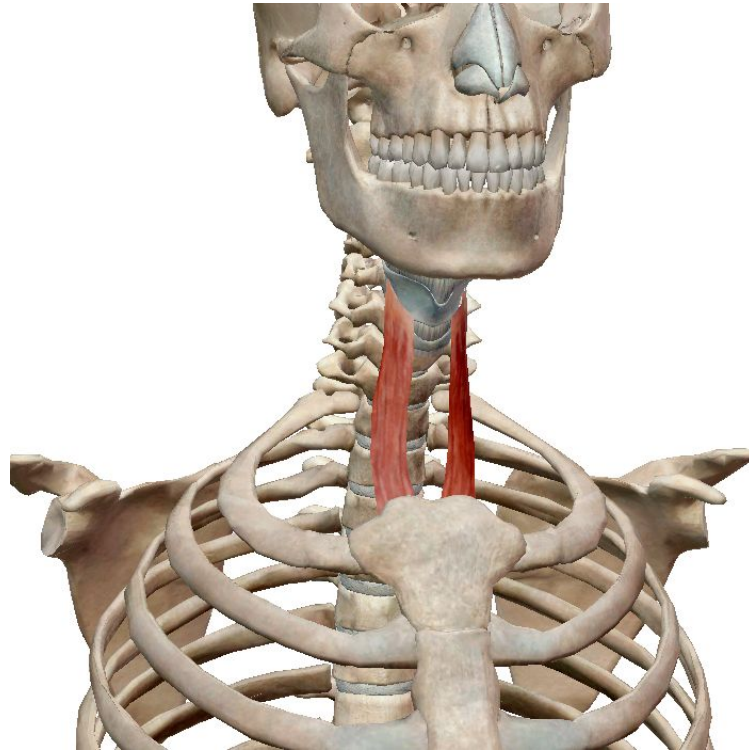

m.sternothyroideus

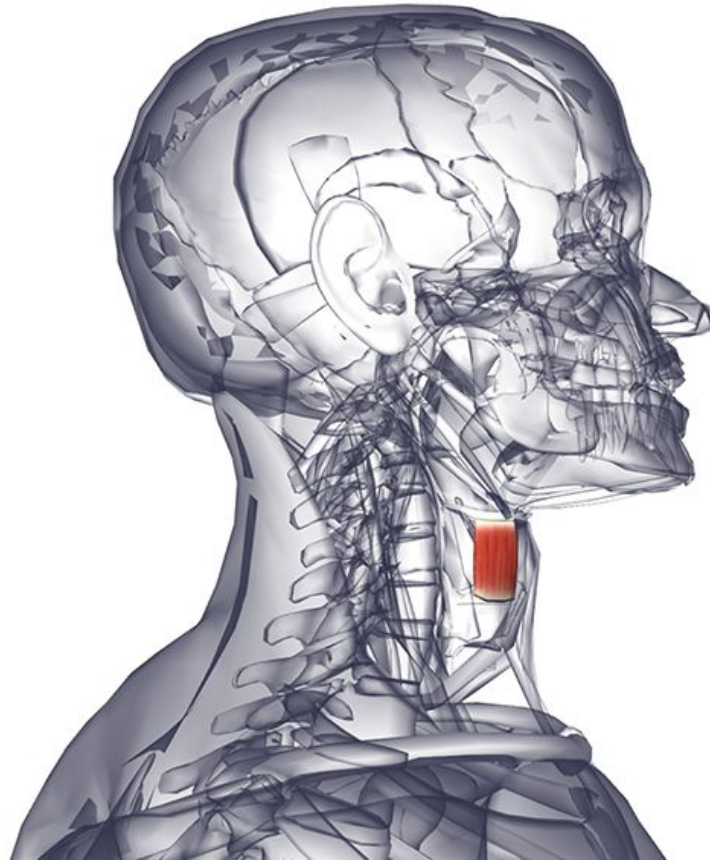

m.thyrohyoideus

Глубокие мышцы шеи: латеральная группа

m.scalenus

anterior



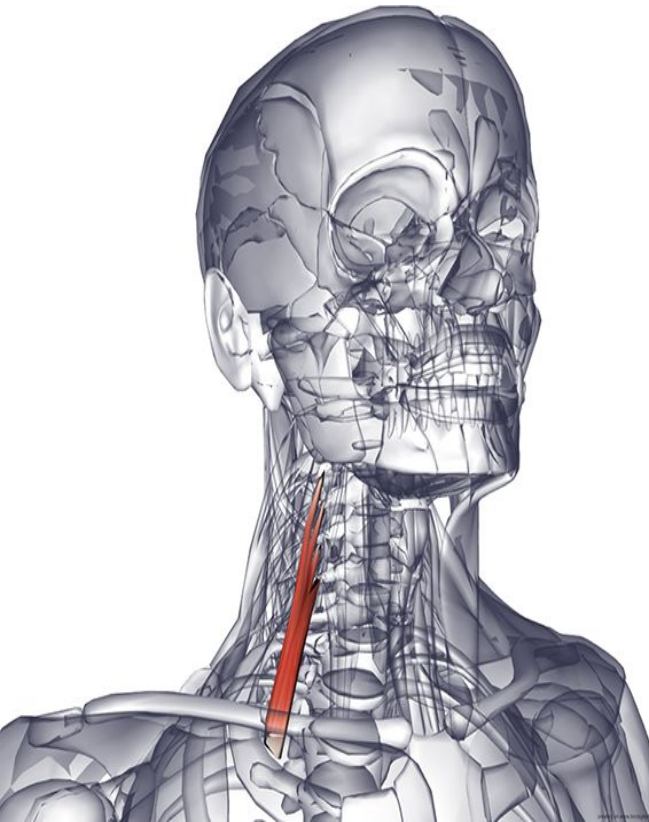

medius

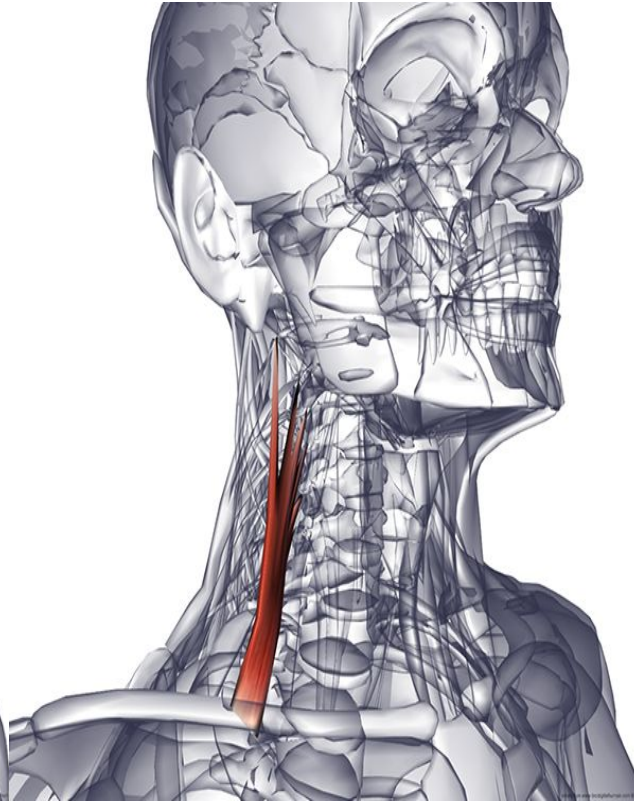

posterior

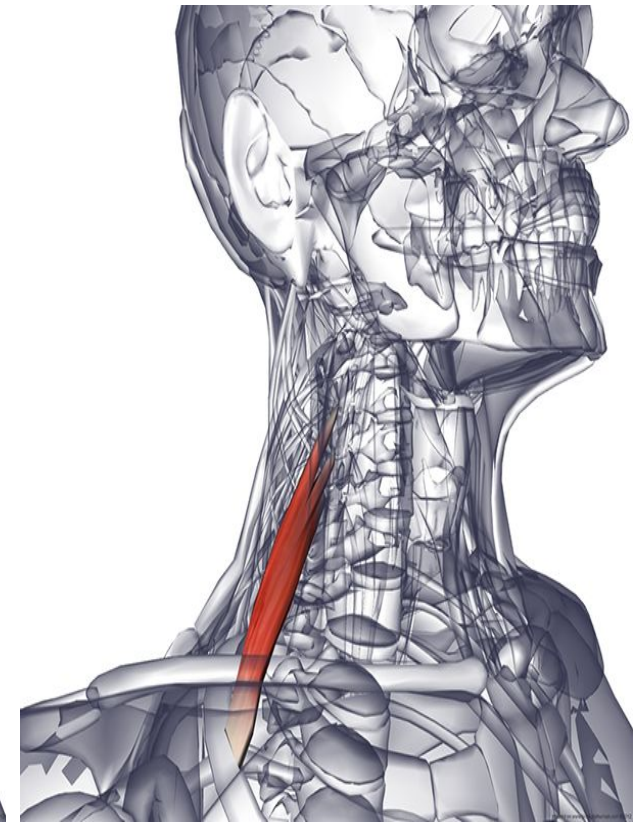

Глубокие мышцы шеи: медиальная группа

m. longus colli



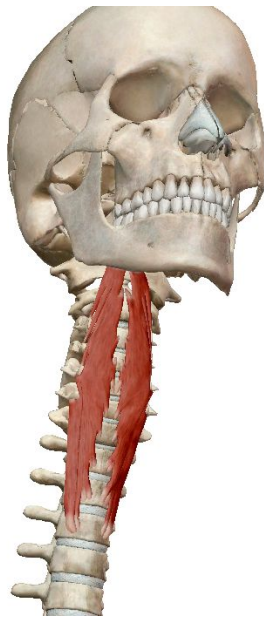

m. longus capitis



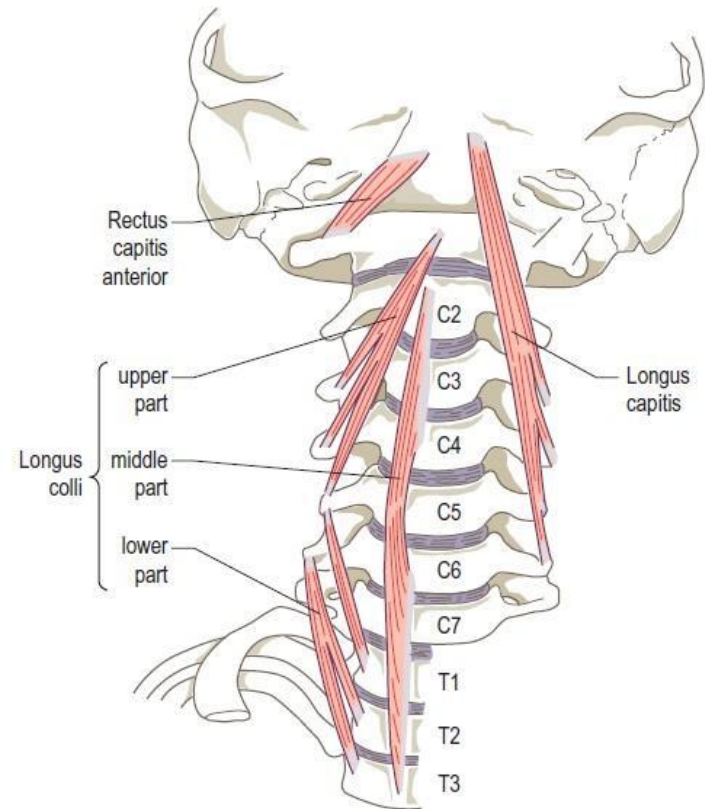

m.rectus capitis anterior



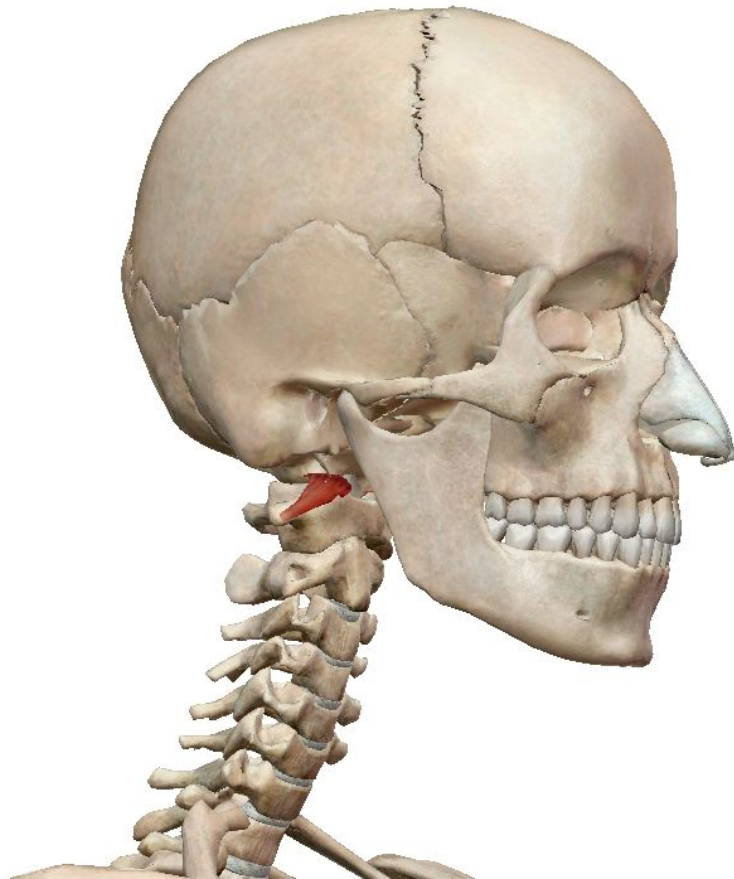

m. rectus capitis lateralis



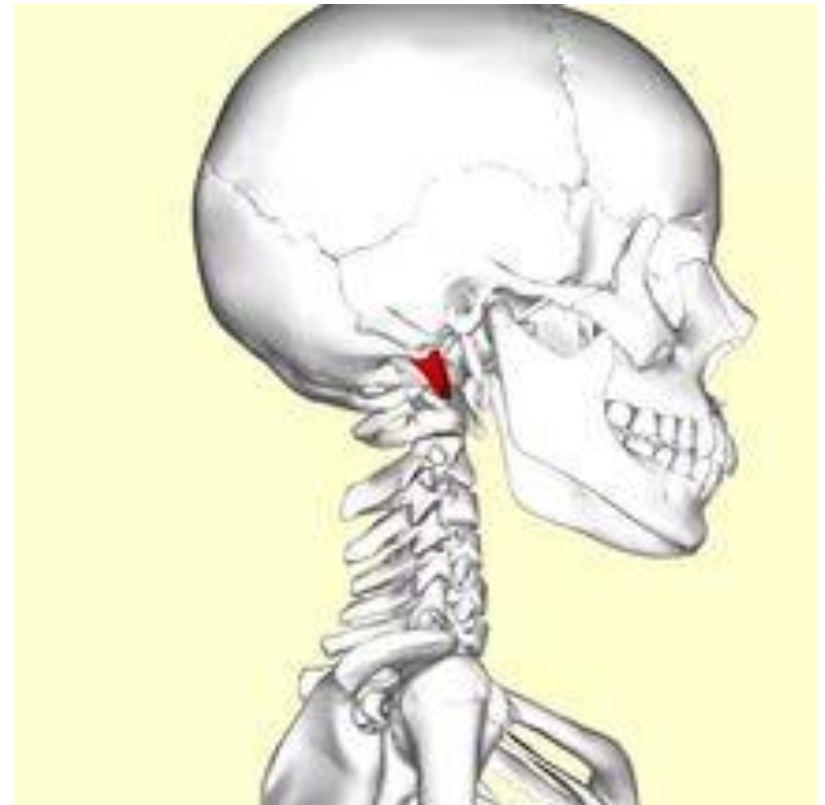

Миология: мышцы головы

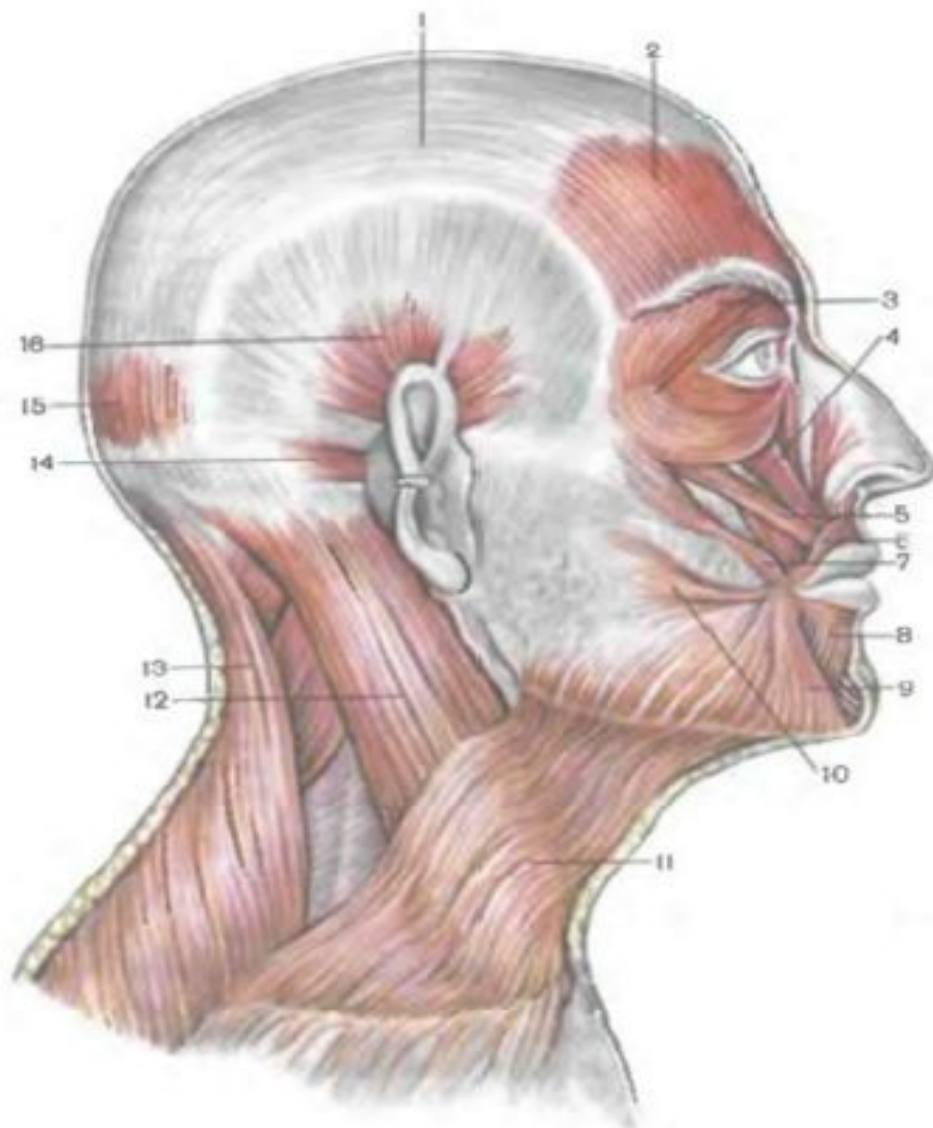

1 — сухожильный шлем; 2 — лобное брюшко затылочно-лобной мышцы; 3 — круговая мышца глаза; 4 — мышца, поднимающая верхнюю губу; 5 — малая скуловая мышца; 6 — круговая мышца рта; 7 — большая скуловая мышца; 8 — мышца, опускающая нижнюю губу; 9 — мышца, опускающая угол рта; 10 — мышца смеха; 11 — подкожная мышца шеи; 12 — грудно-ключично-сосцевидная мышца; 13 — трапециевидная мышца; 14 — задняя ушная мышца; 15 — затылочное брюшко затылочно-лобной мышцы; 16 — верхняя ушная мышца.

Мимические мышцы: свода черепа

m.occipitofrontalis

m.temporoparietalis



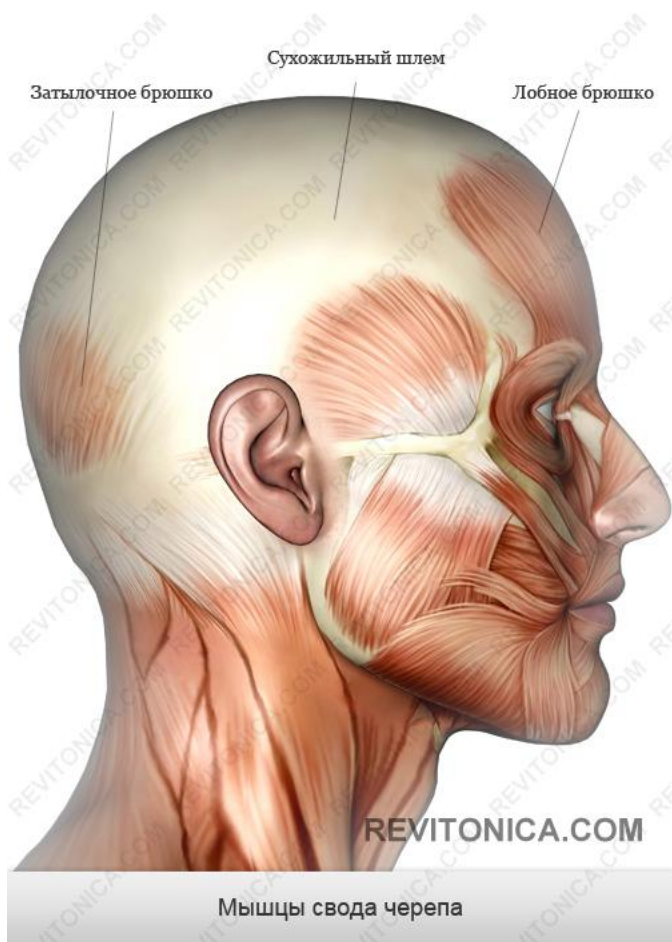

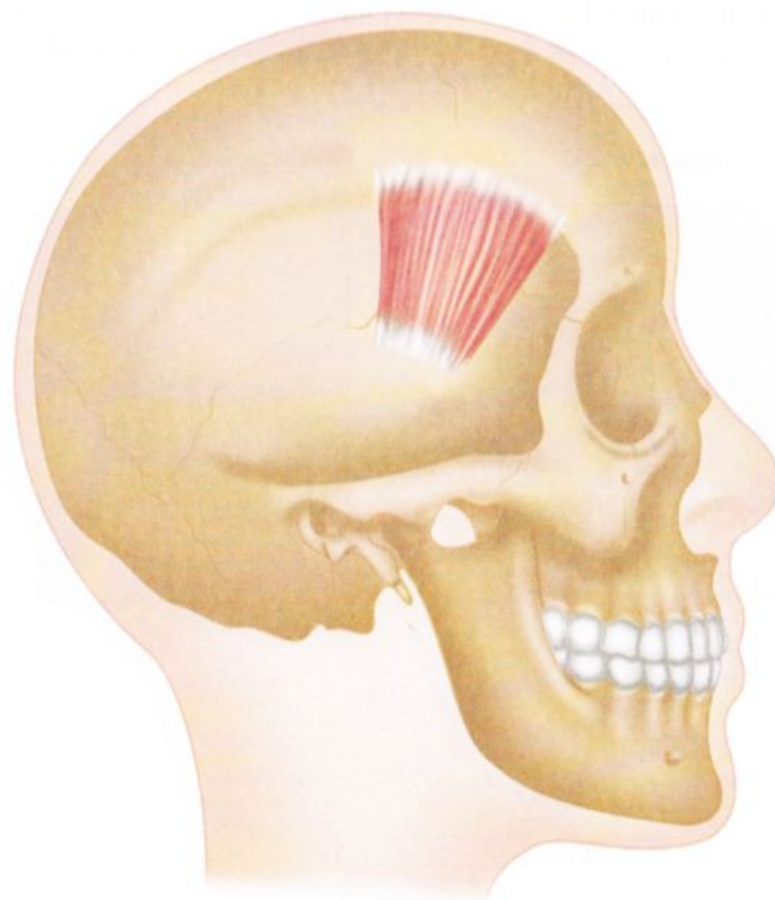

m.procerus



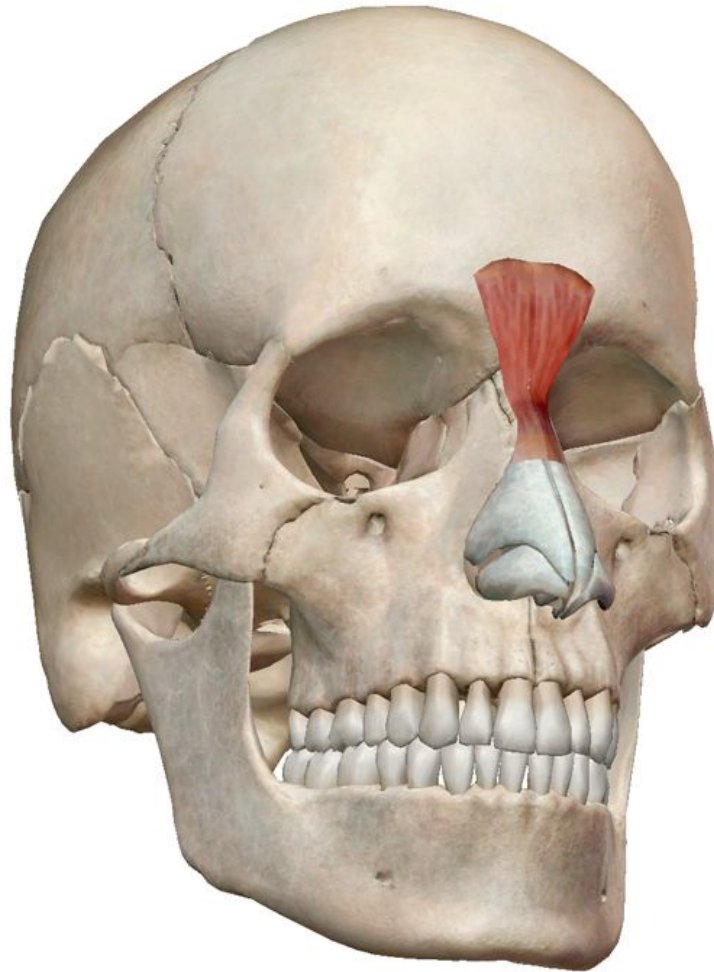

m.corrugator supercilii



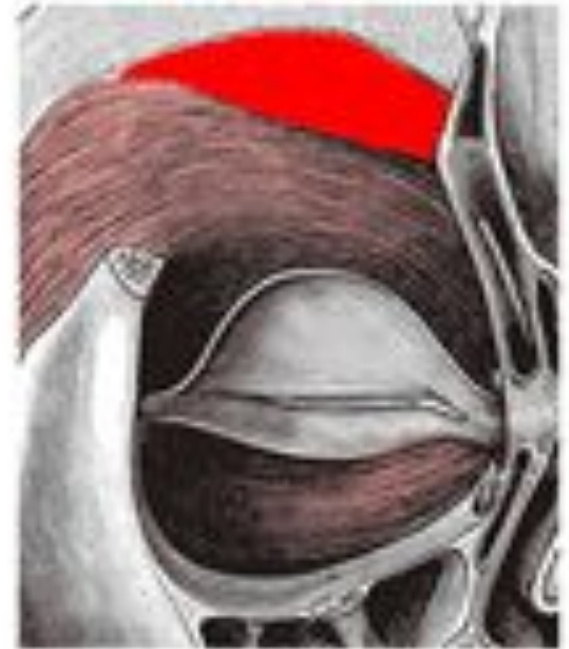

Мышцы, окружающие глазную щель



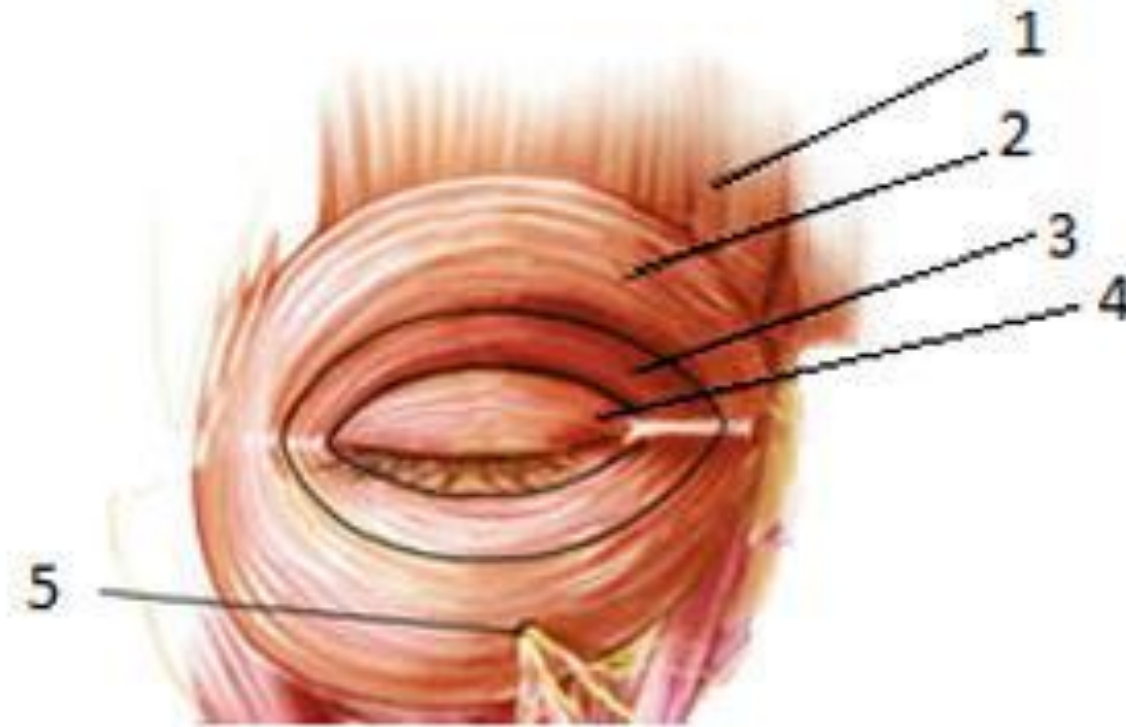

m.orbicularis oculi

Мышцы, окружающие носовые отверстия

m.nasalis



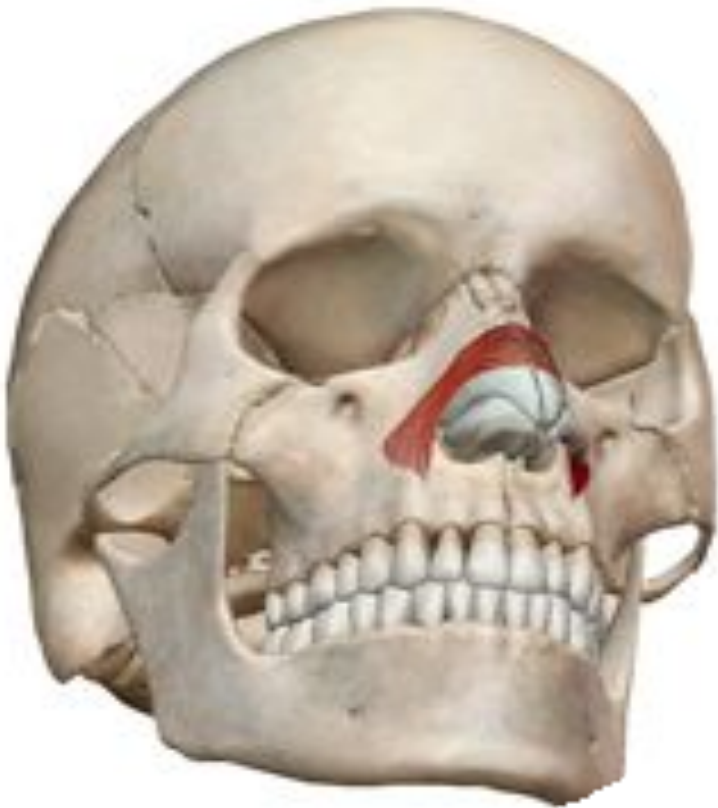

m.depressor septi nasi



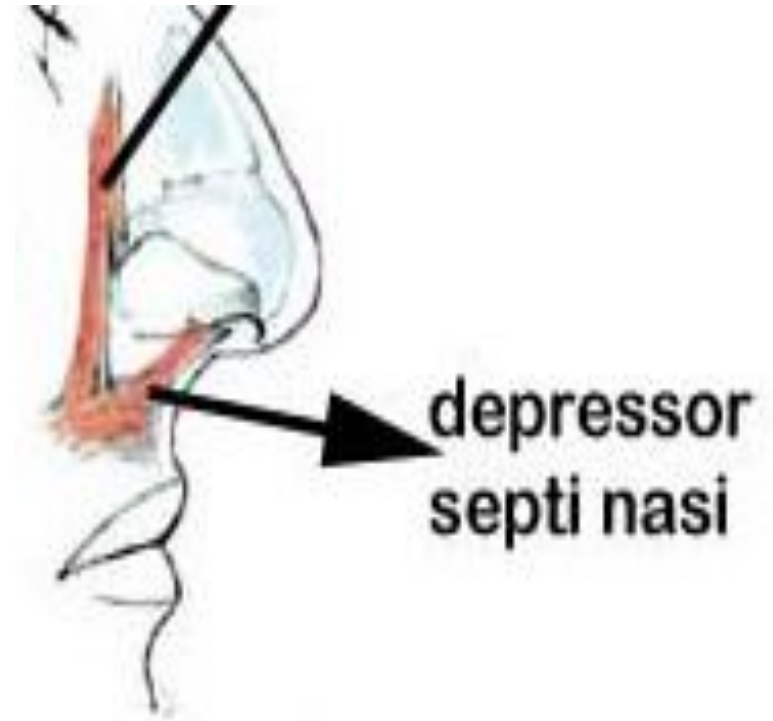

Мышцы, окружающие отверстие рта

m.orbicularis oris



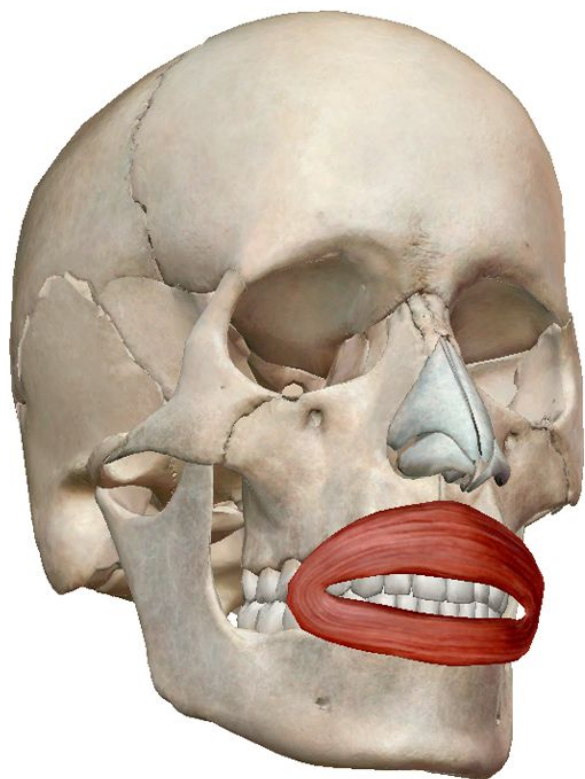

m.depressor anguli oris



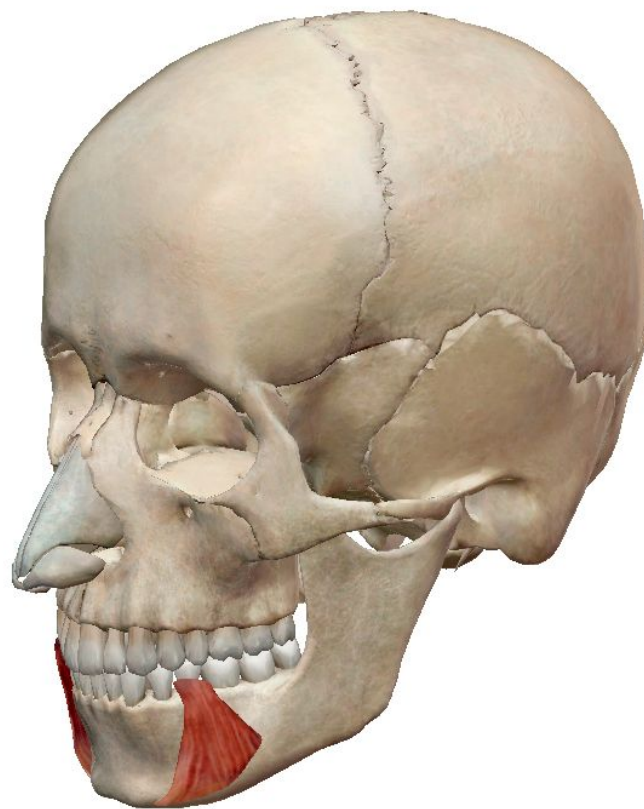

m.depressor labii inderioris



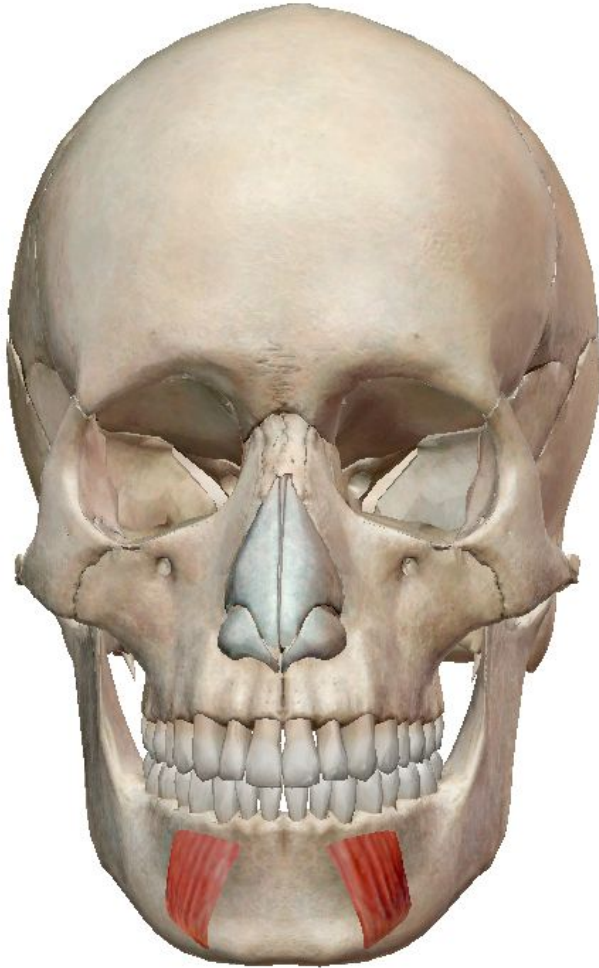

m.mentalis



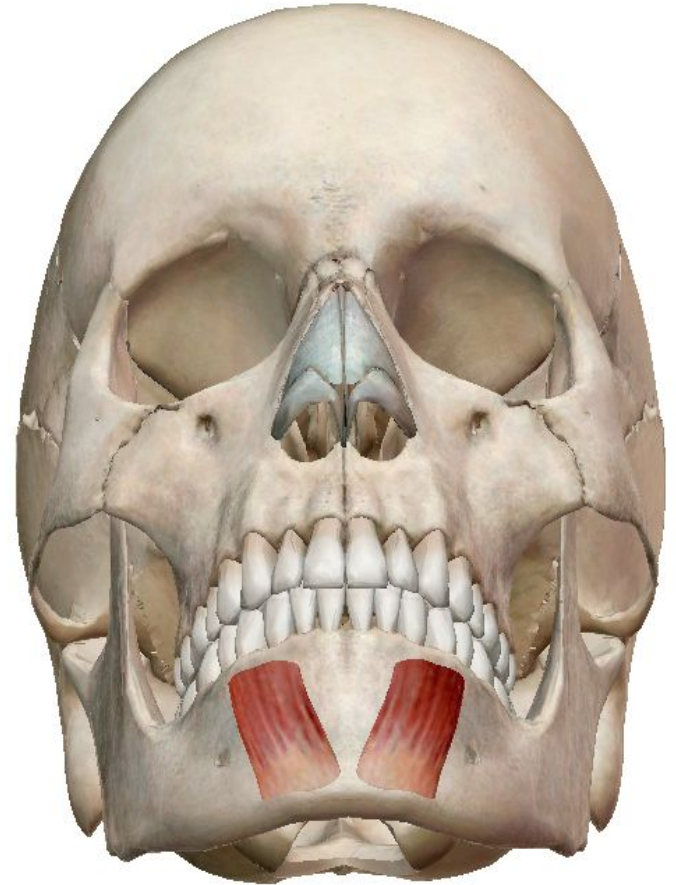

m.buccinator



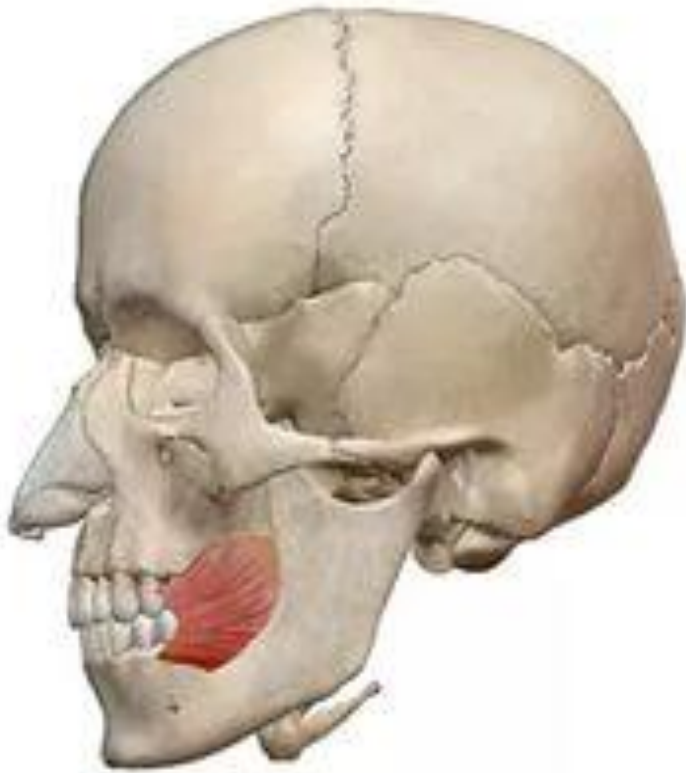

m.levator labii superioris



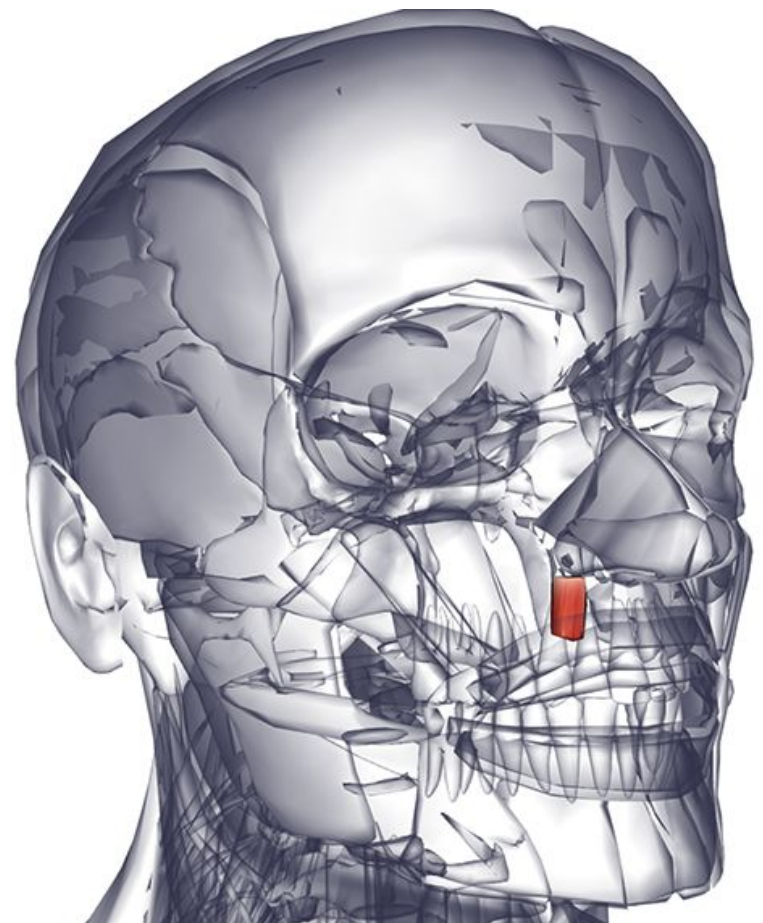

mm. zygomaticus major et minor



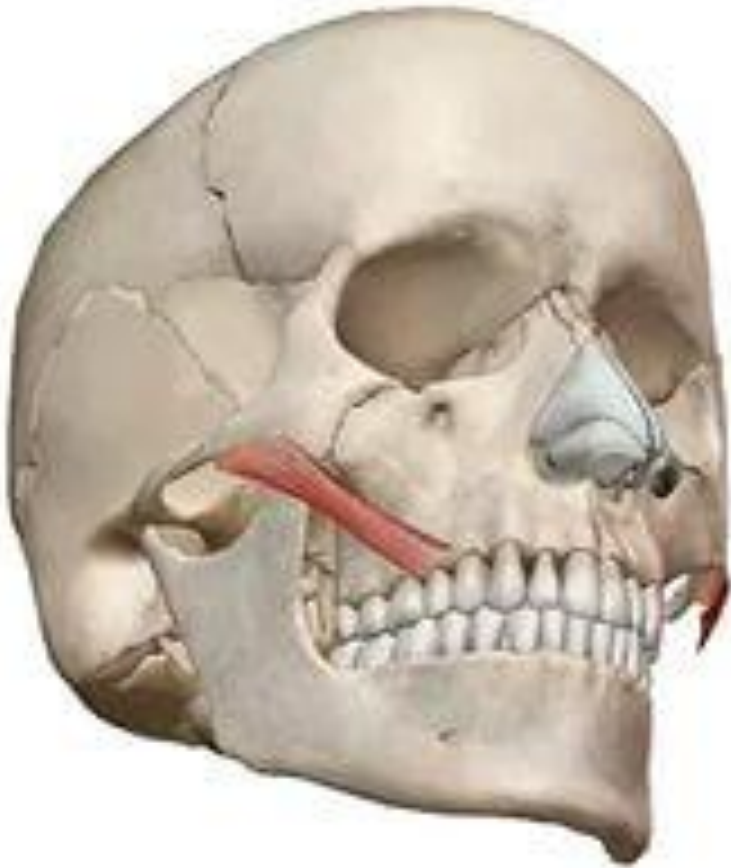

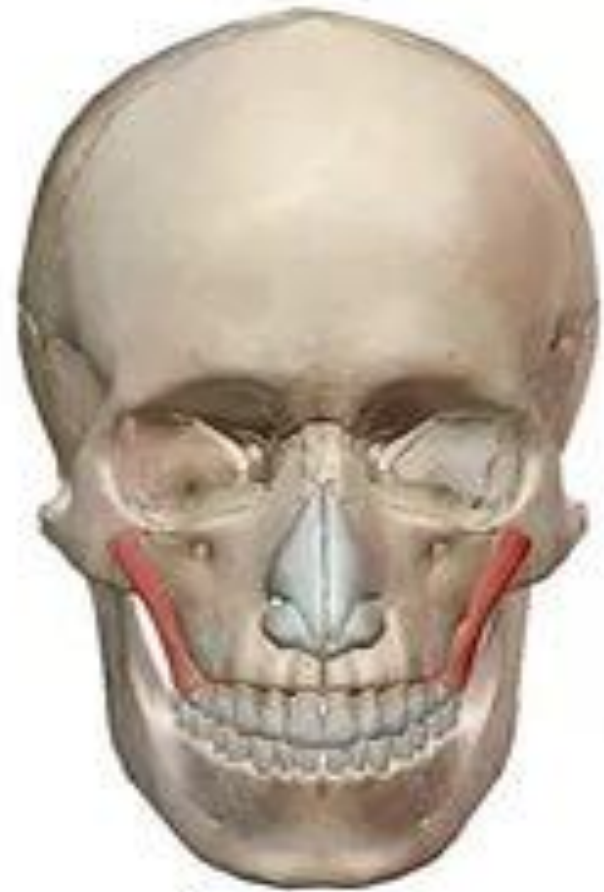

m.levator anguli oris



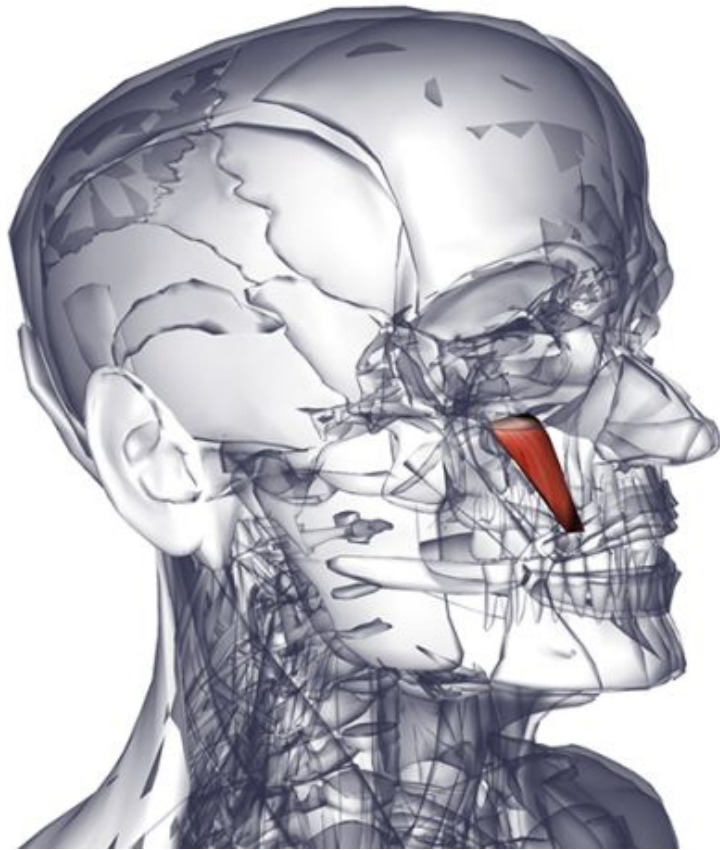

m.risorius



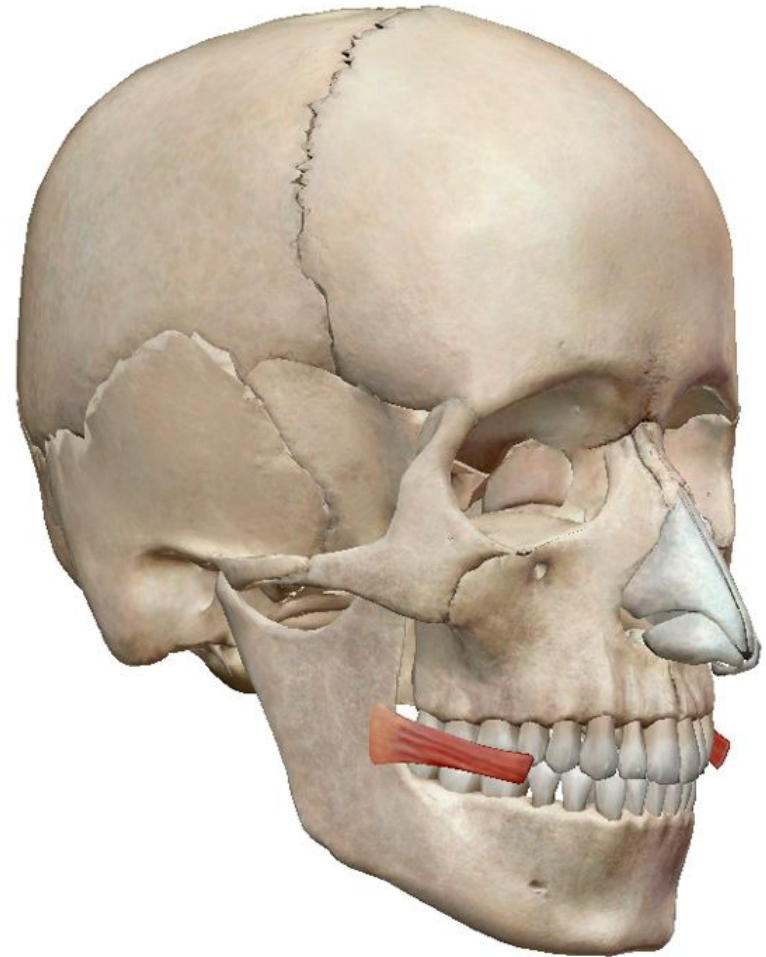

Мышцы ушной раковины

m.auricularis

-anterior



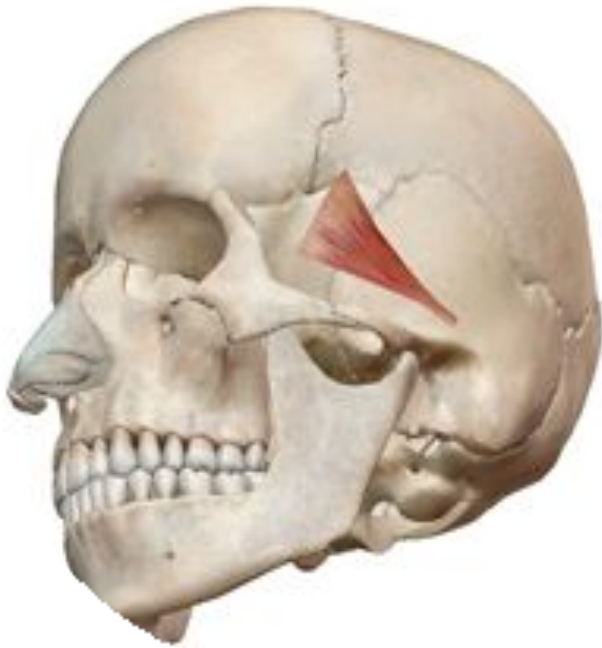

- superior

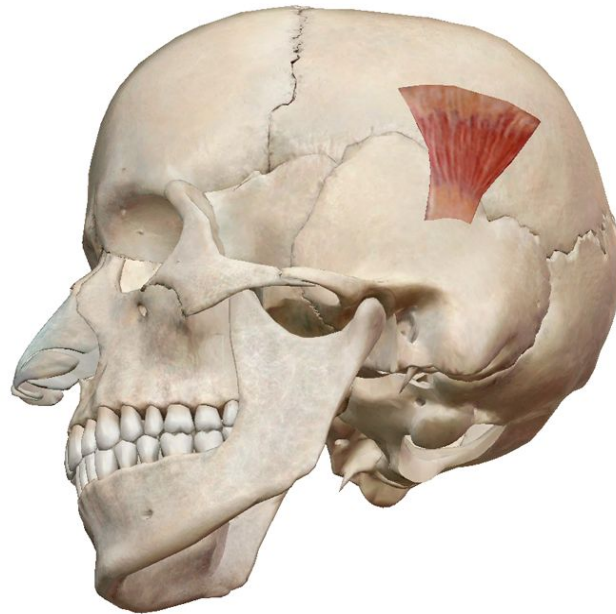

-posterior

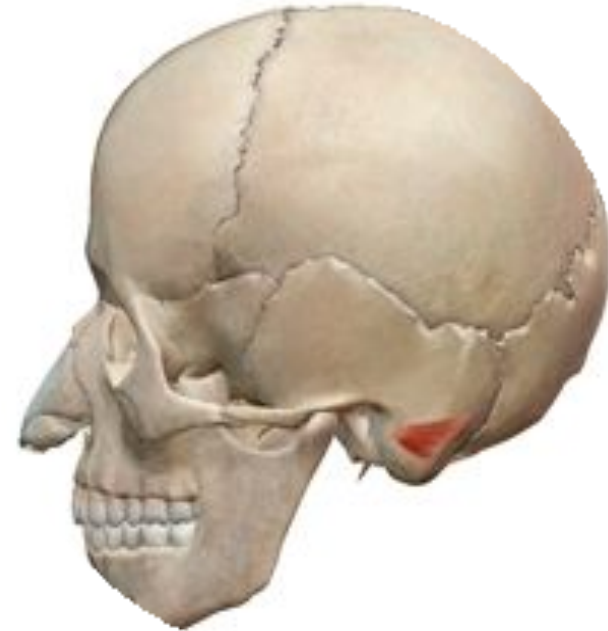

Жевательные мышцы

m.masseter



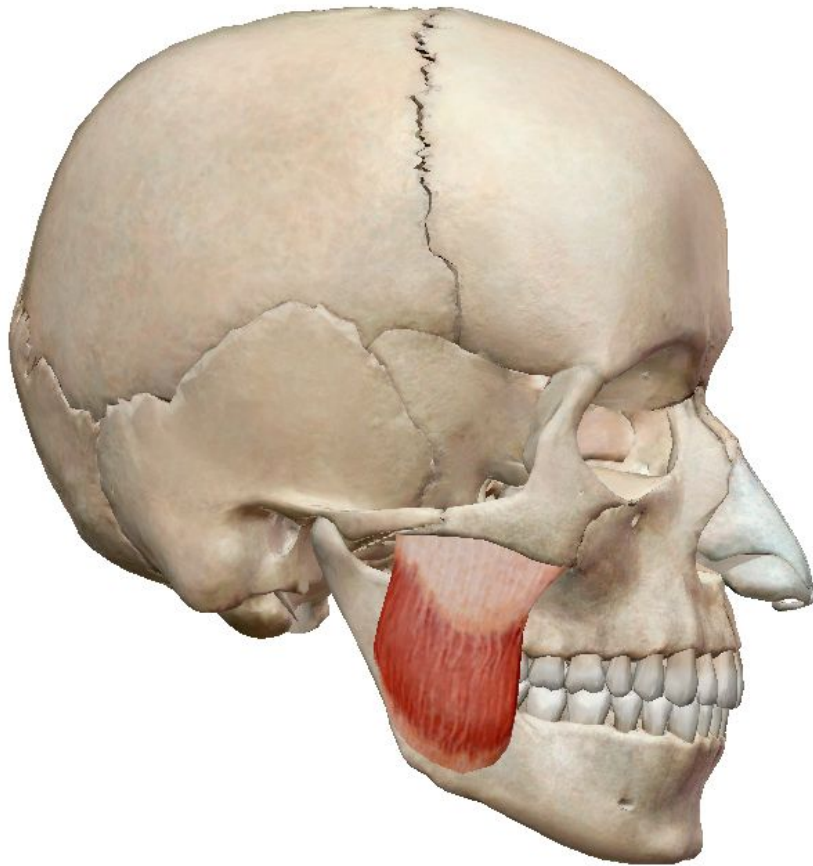

m.temporalis



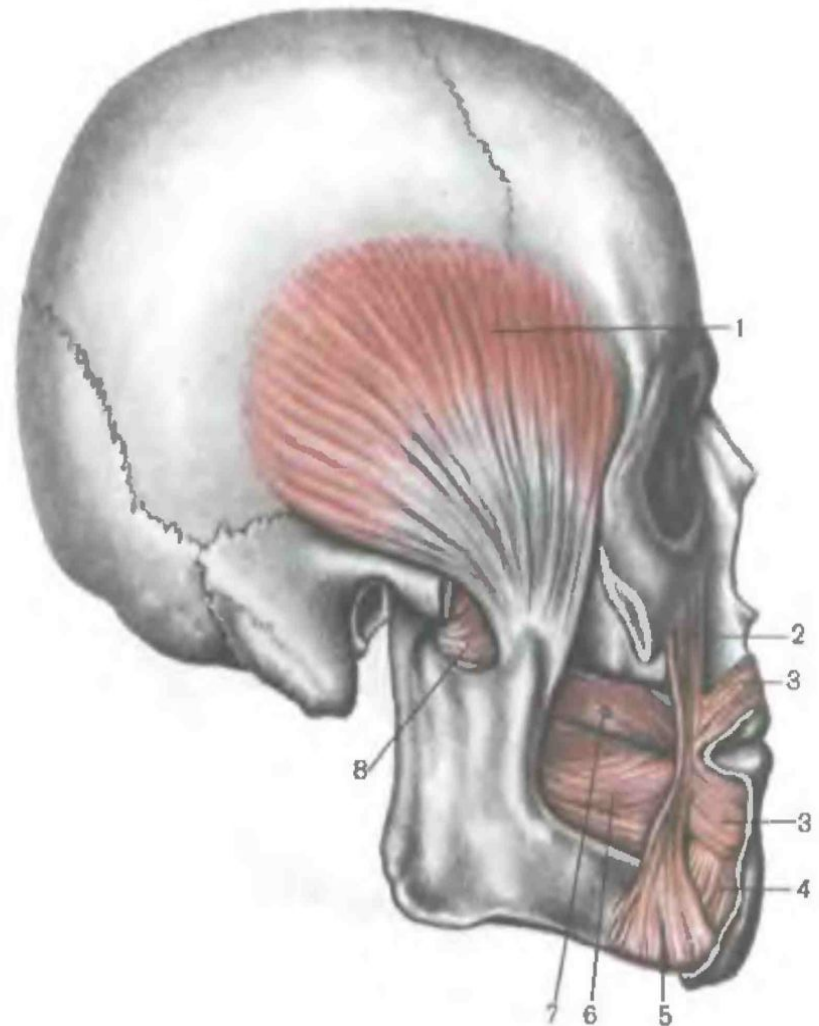

mm. pterygoideus medialis et lateralis



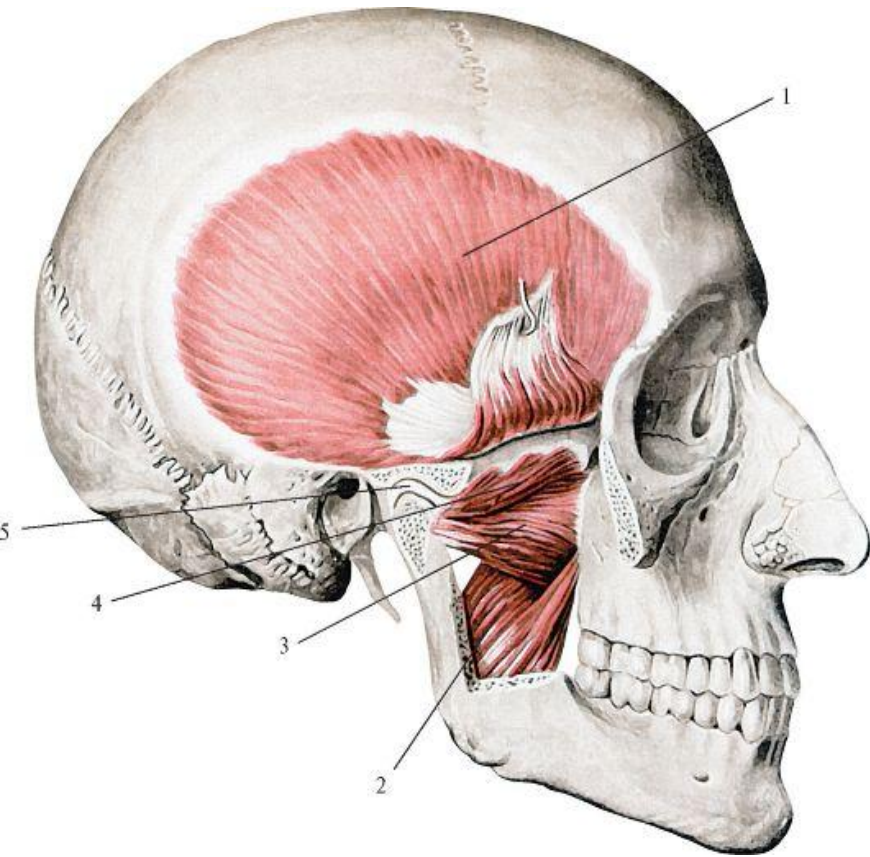

1 - височная мышца, 2 - медиальная крыловидная мышца, 3 - нижняя головка латеральной крыловидной мышцы, 4 - верхняя головка латеральной крыловидной мышцы



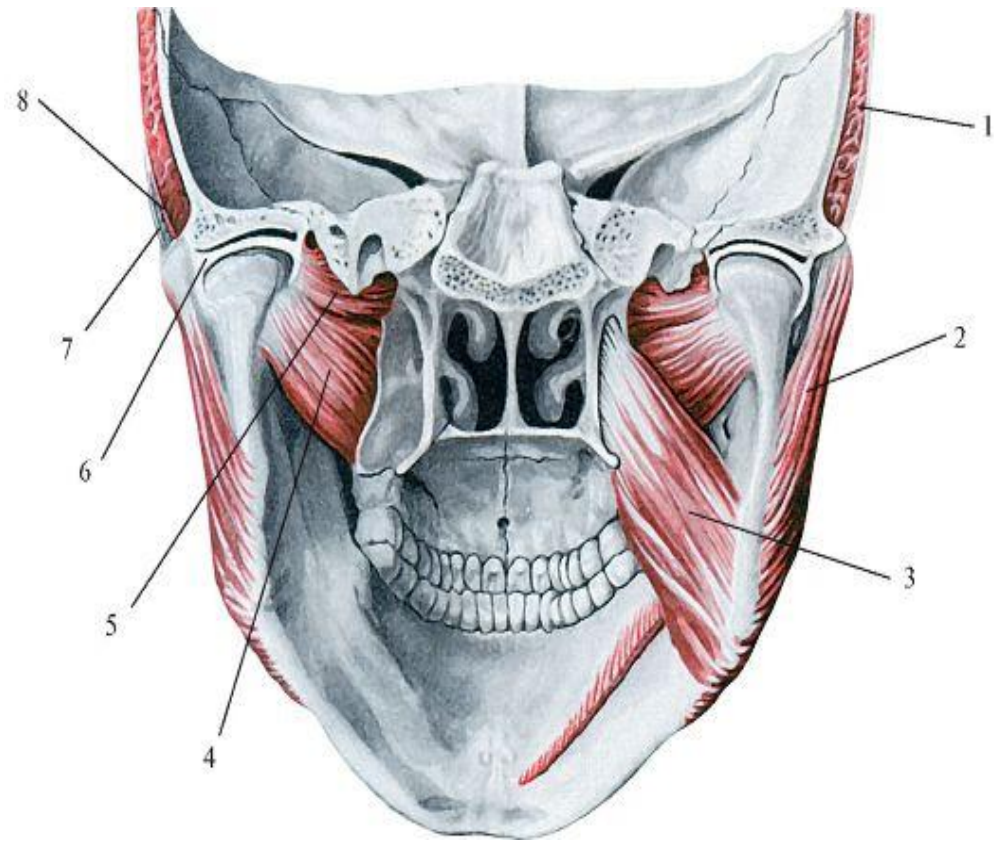

1 - височная мышца, 2 - жевательная мышца, 3 - медиальная крыловидная мышца, 4 - нижняя головка латеральной крыловидной мышцы, 5 - верхняя головка латеральной крыловидной мышцы

Мышцы конечностей

m.deltoideus



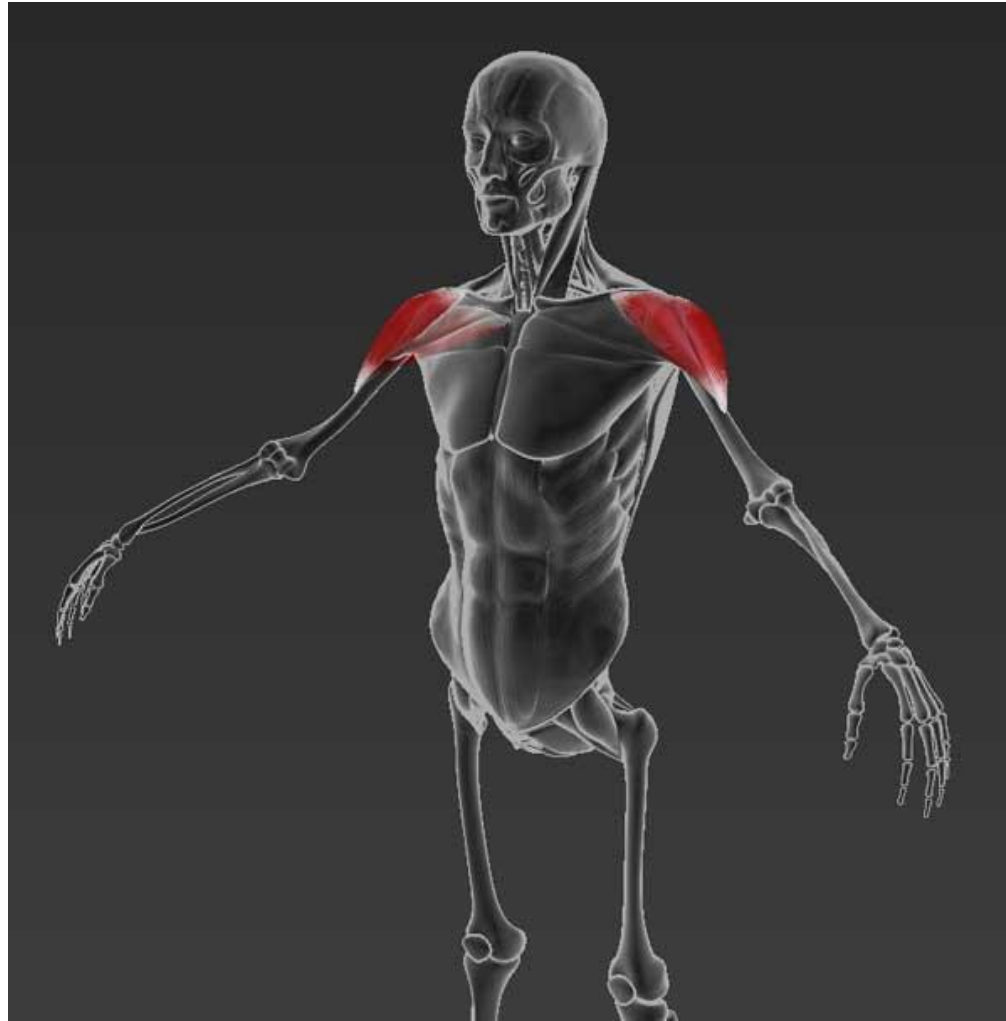

m.supraspinatus



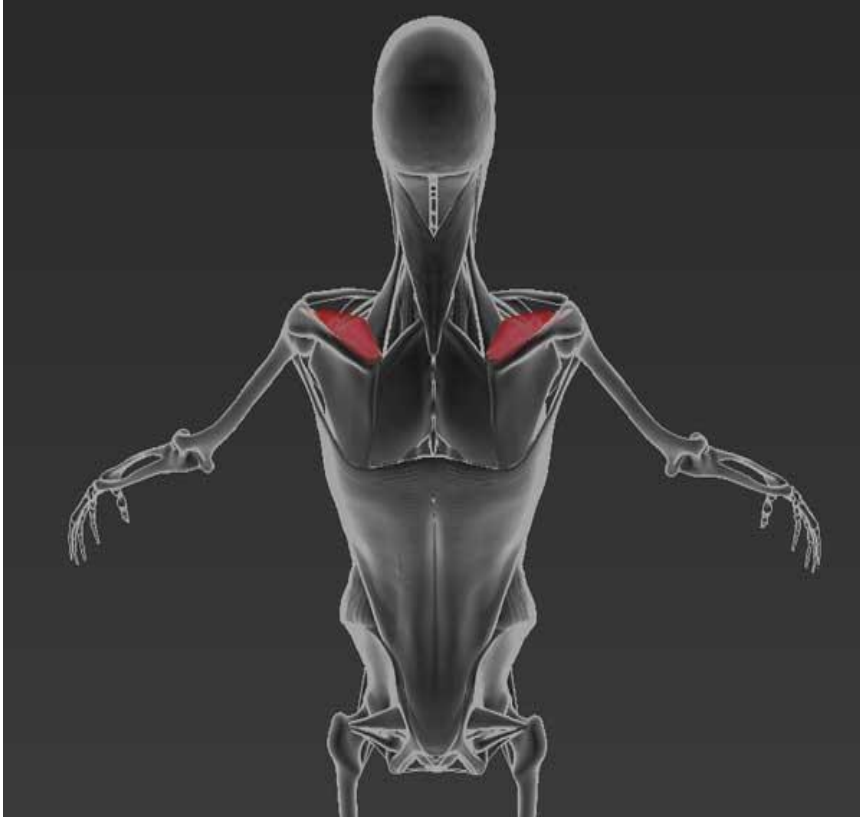

m.infraspinatus



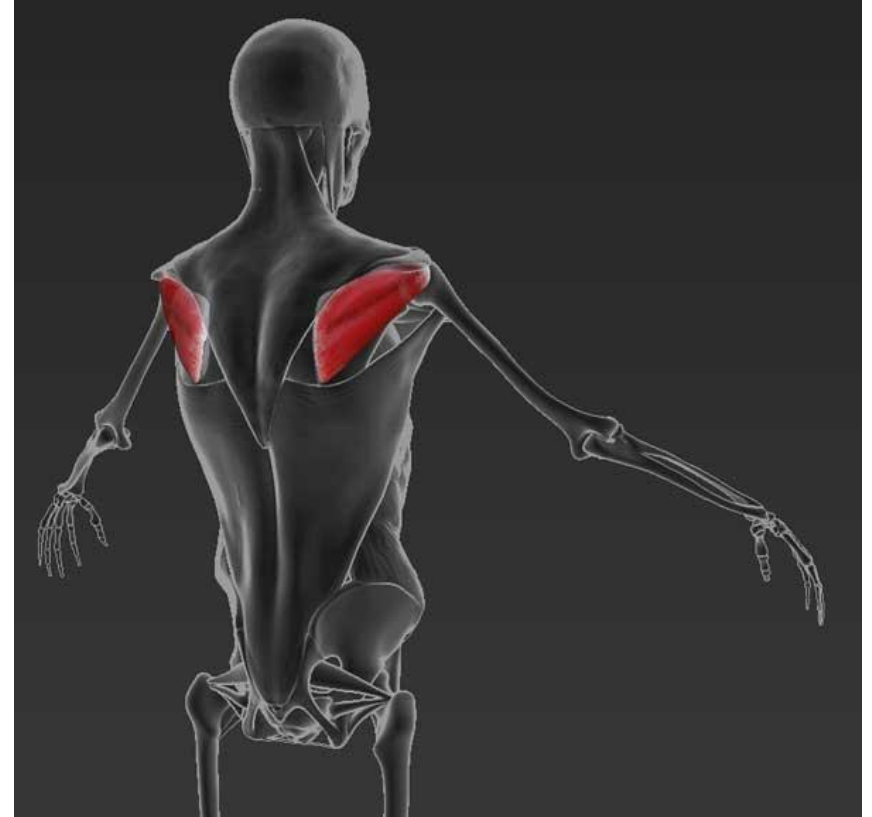

m. teres minor



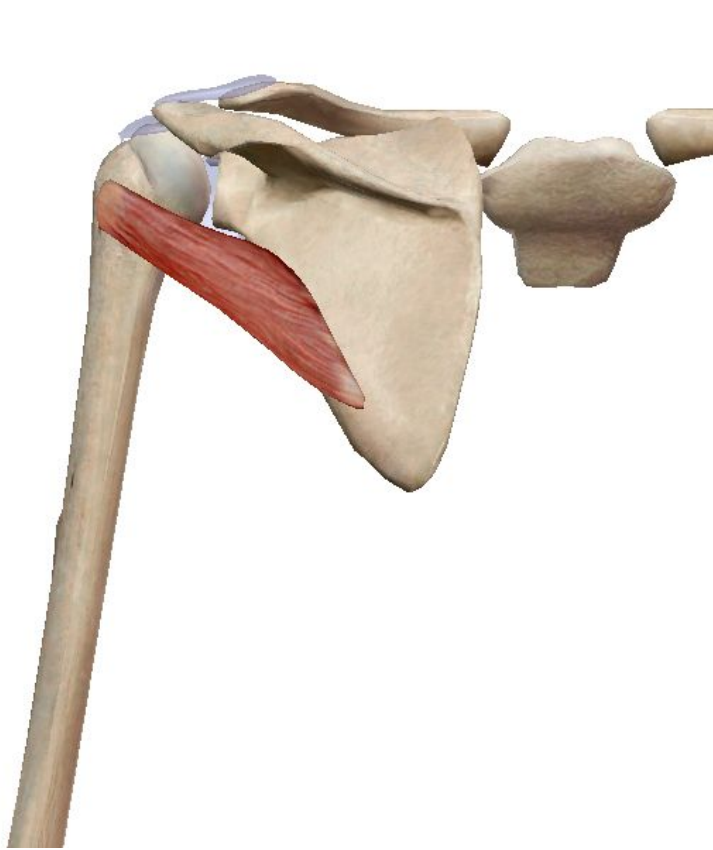

m. teres major

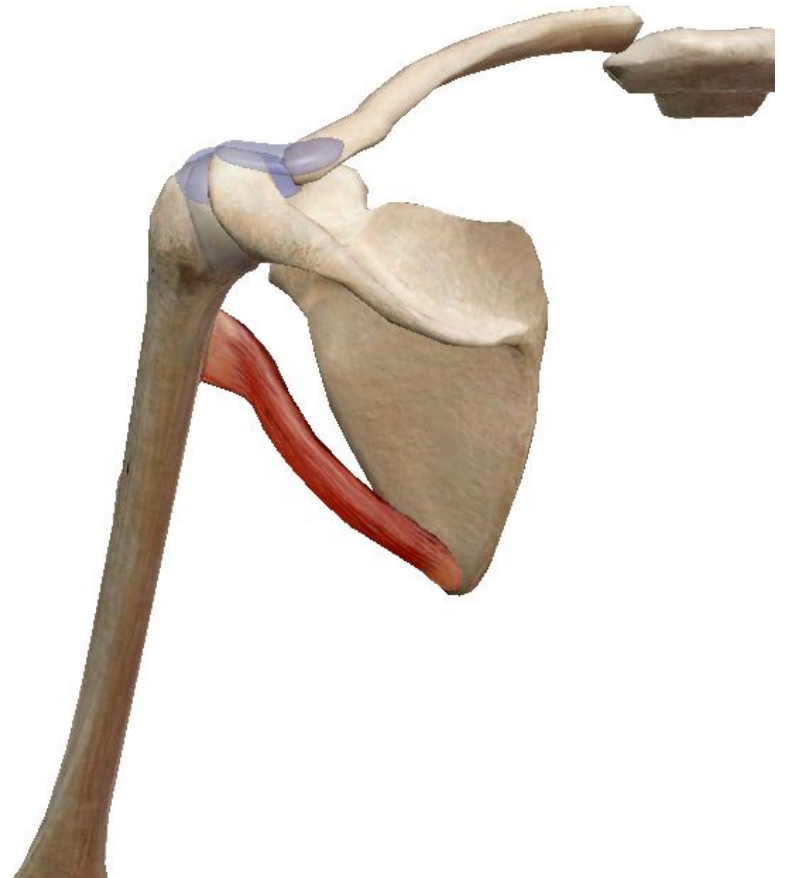

m.subscapularis

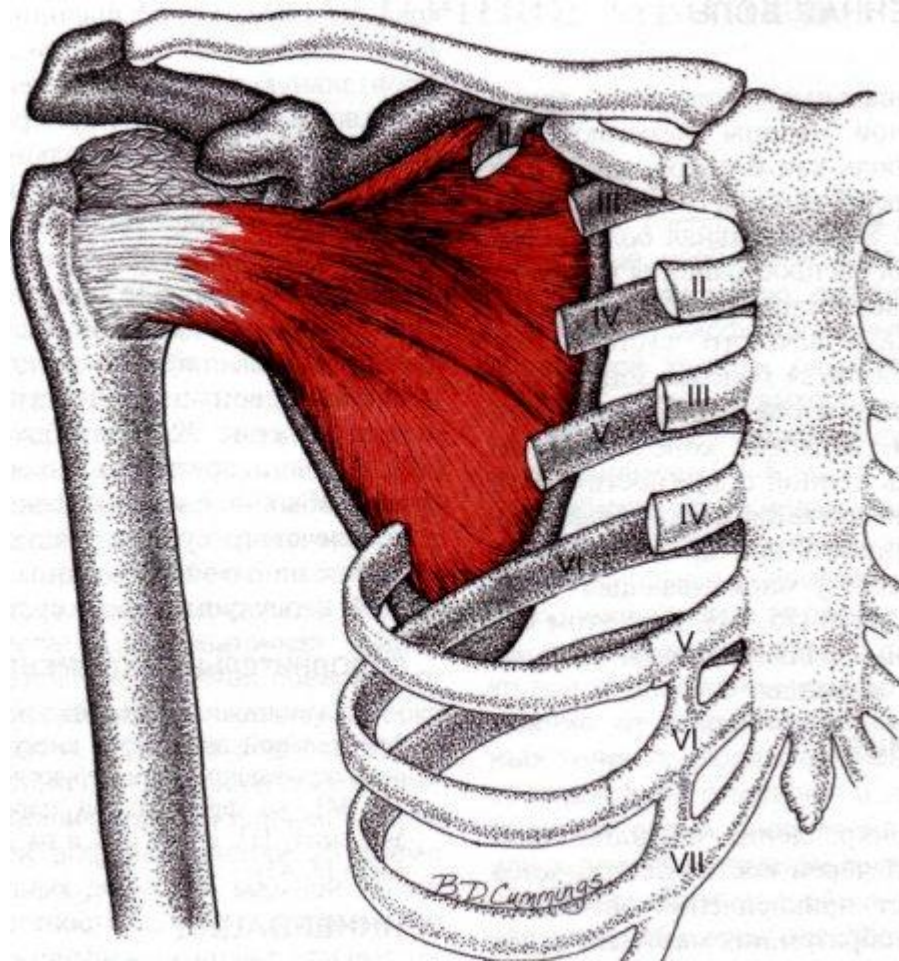

Мышцы плеча: передняя группа - сгибатели

m.coracobrachialis



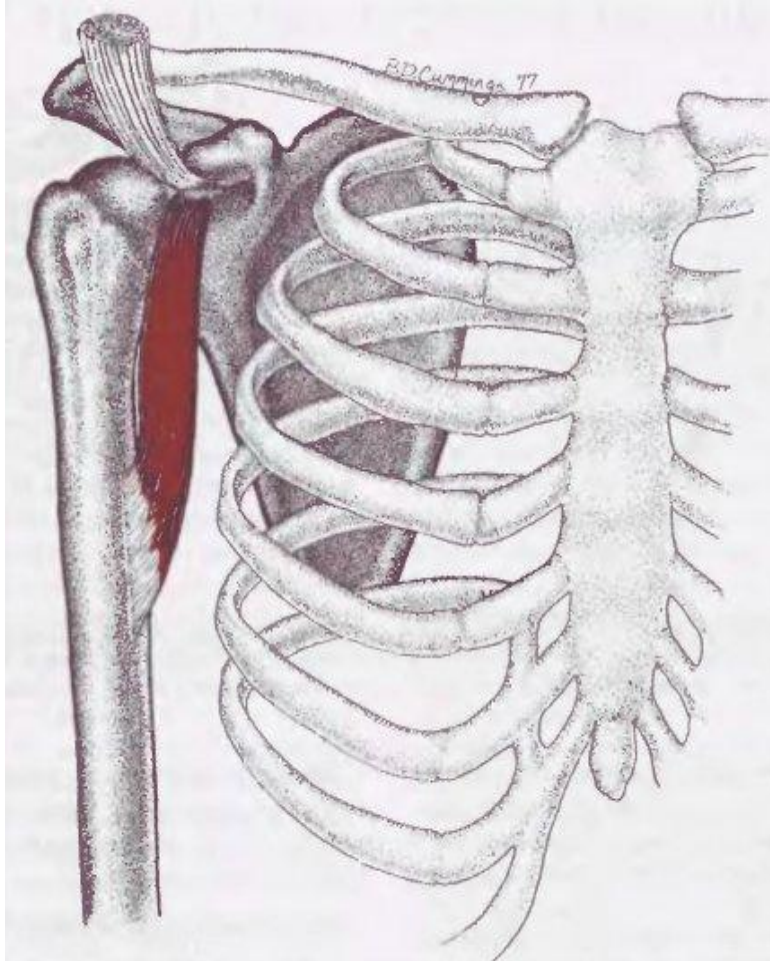

m.biceps brachii

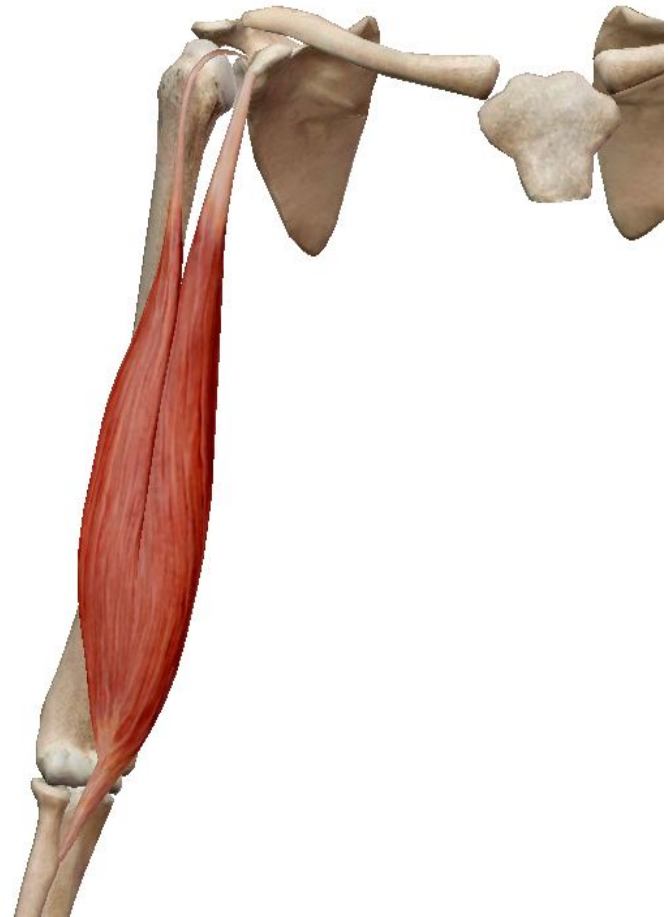

m. brachialis



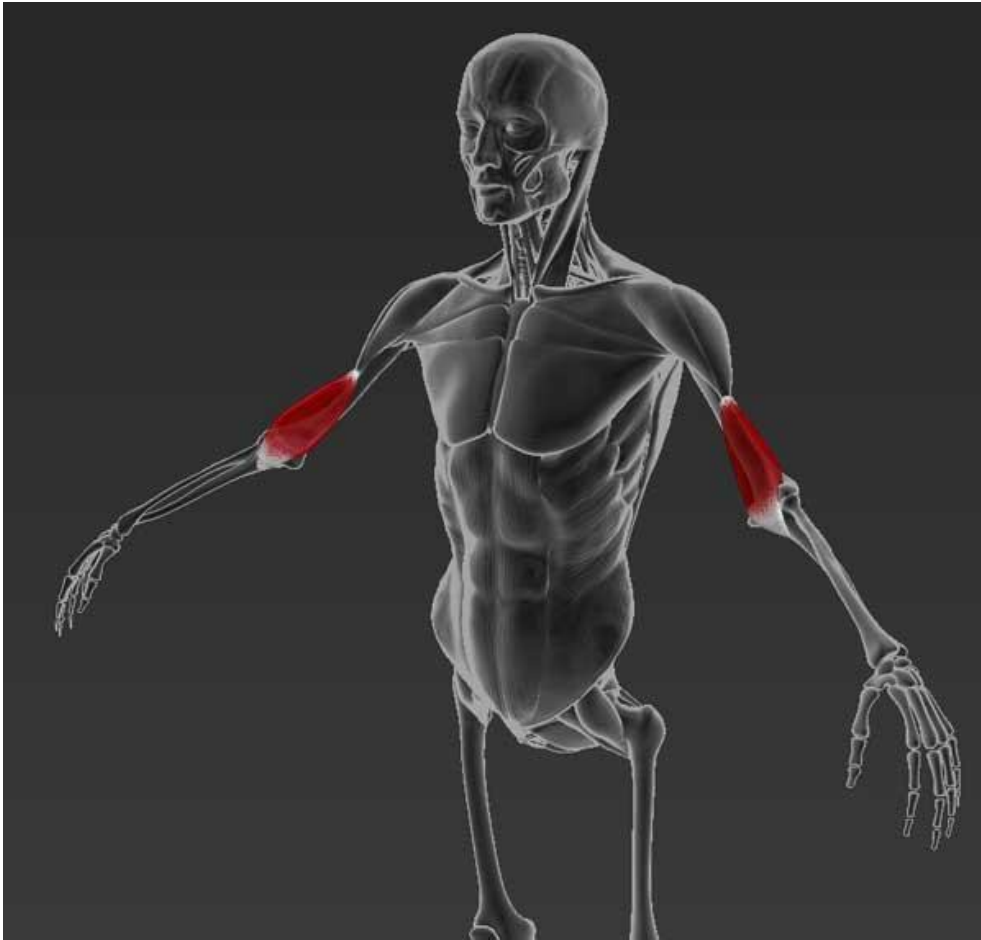

Мышцы плеча: задняя группа - разгибатели

m.triceps brachii



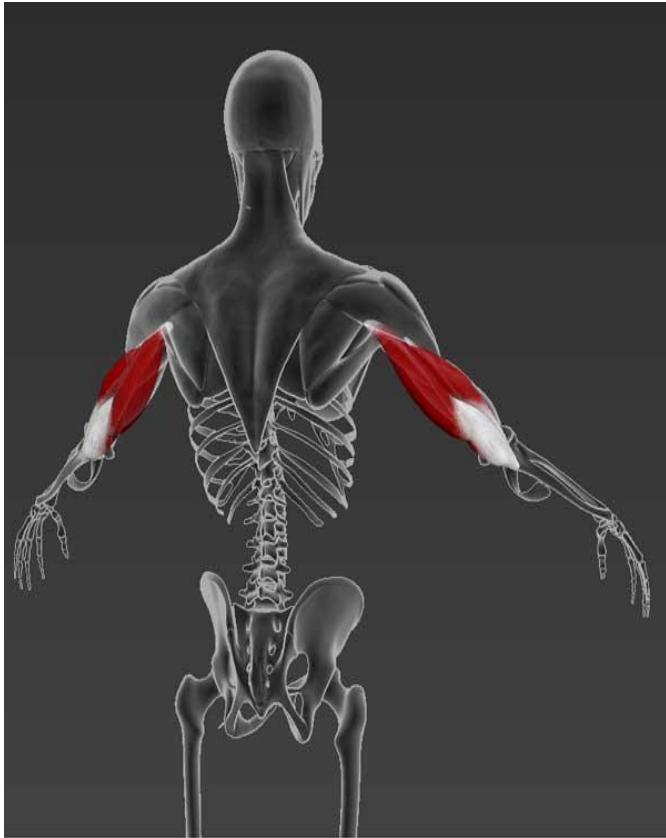

m.anconeus



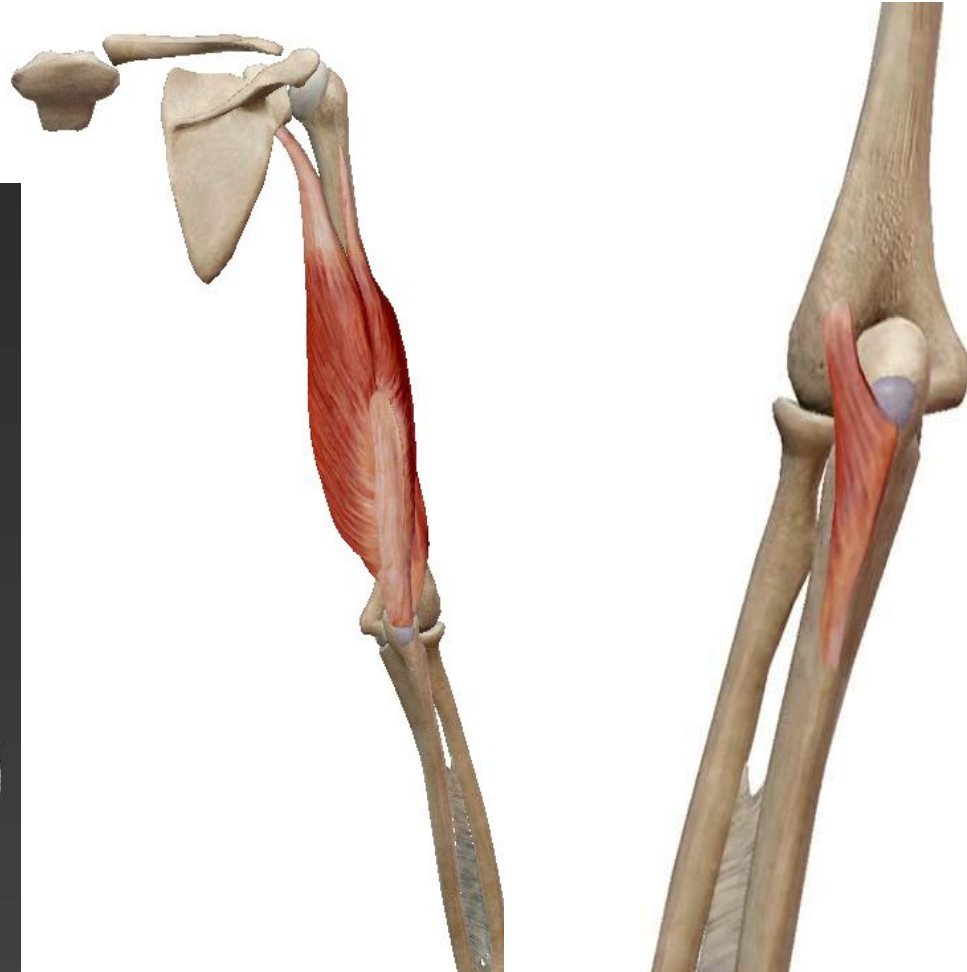

Мышцы предплечья: передняя группа - Поверхностные сгибатели

m.brachioradialis



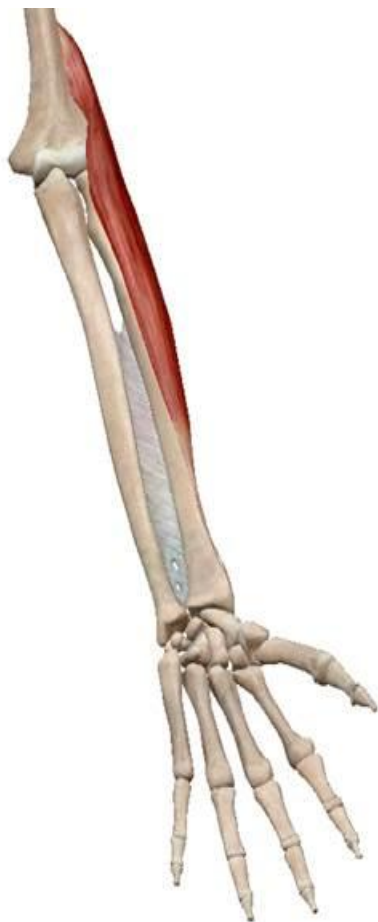

m.pronator teres



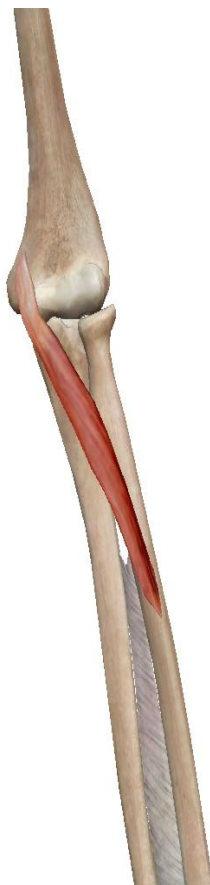

m.palmaris longus



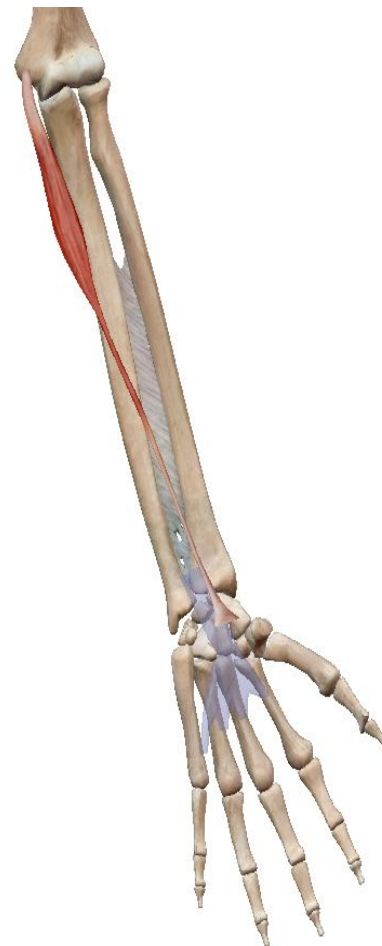

m.flexor carpi radialis

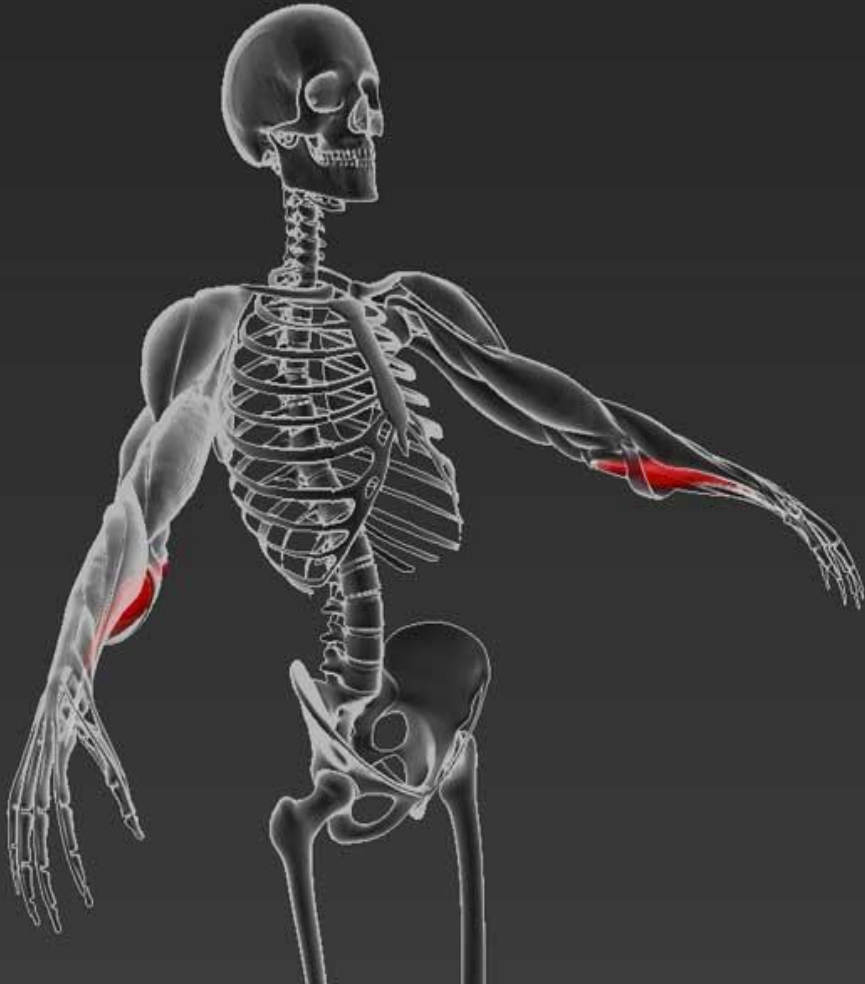

m.flexor carpi ulnaris



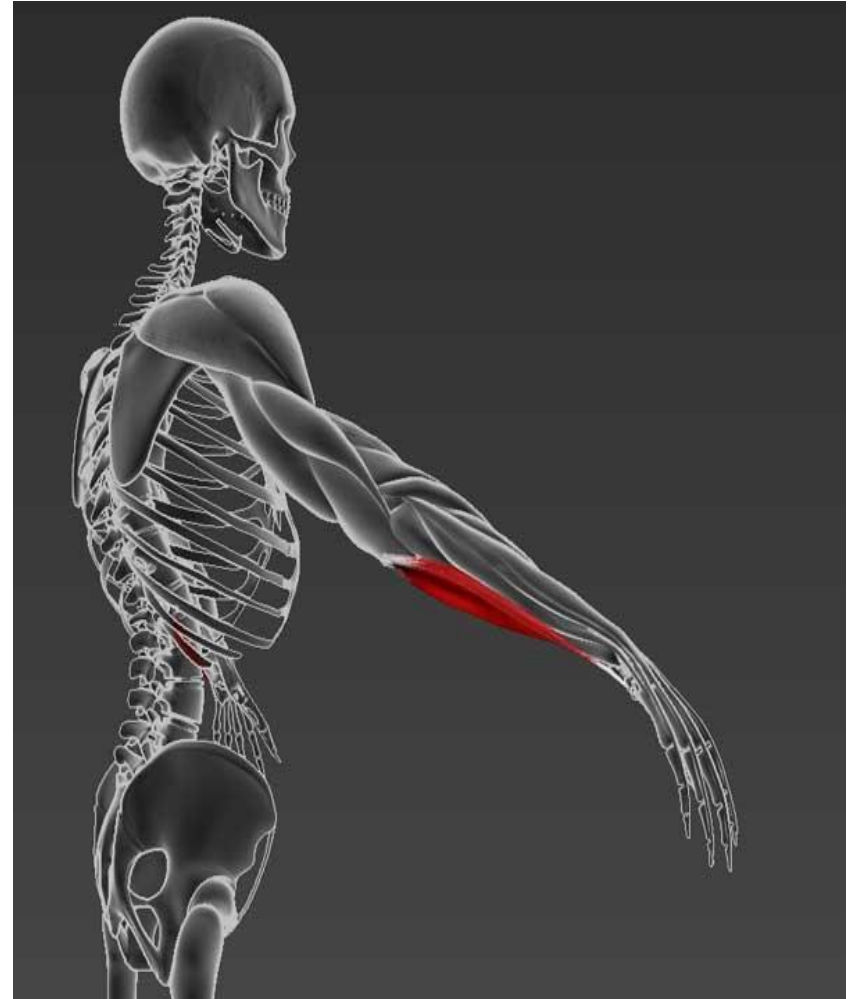

Второй слой:

m. flexor digitorum superficialis

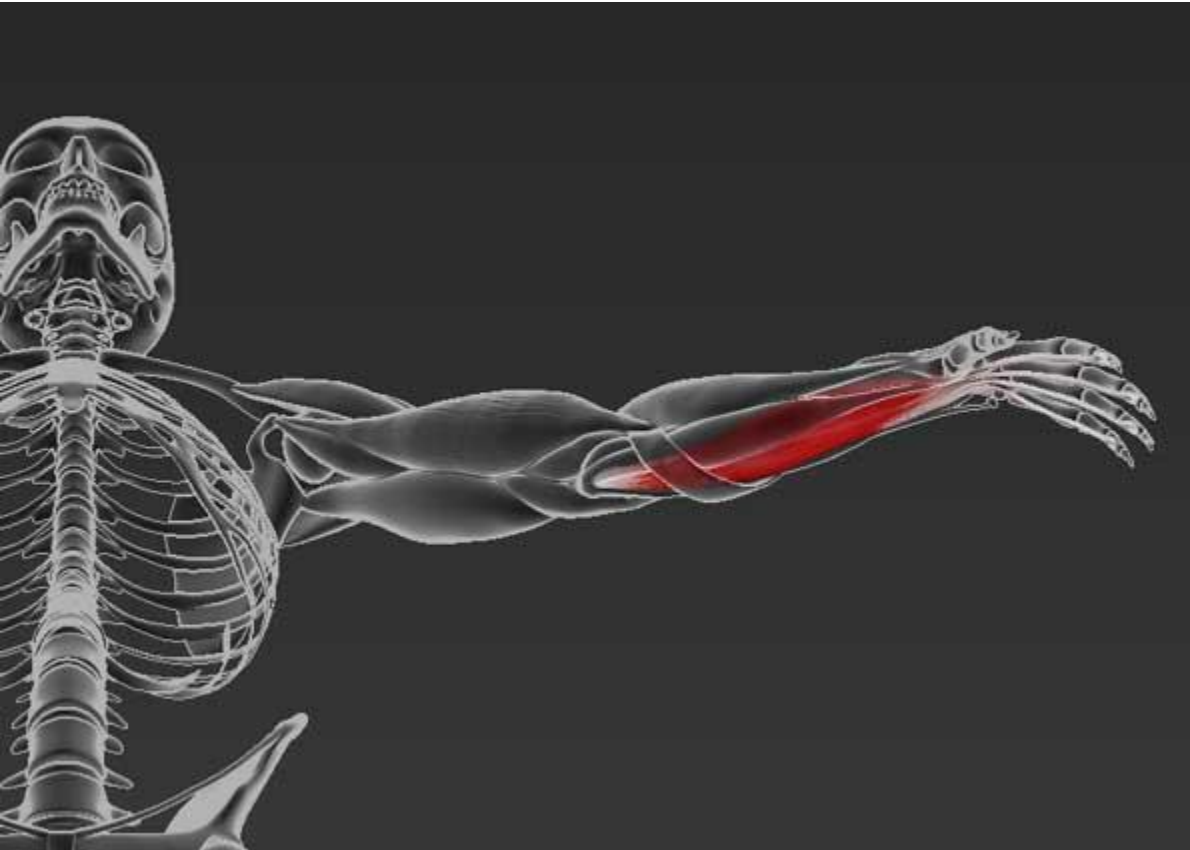

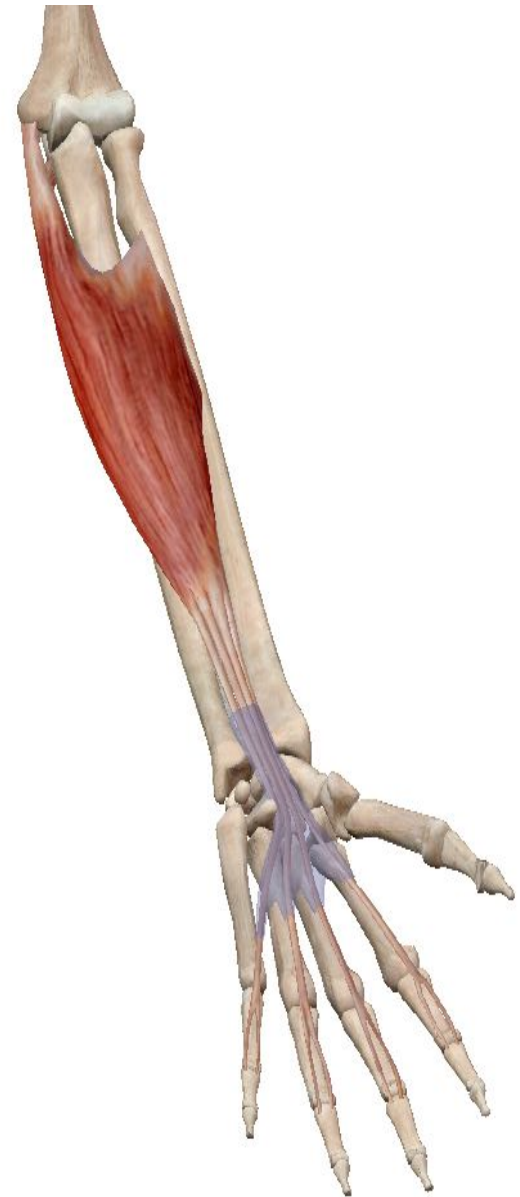

Третий слой:

m.flexor digitorum profundus



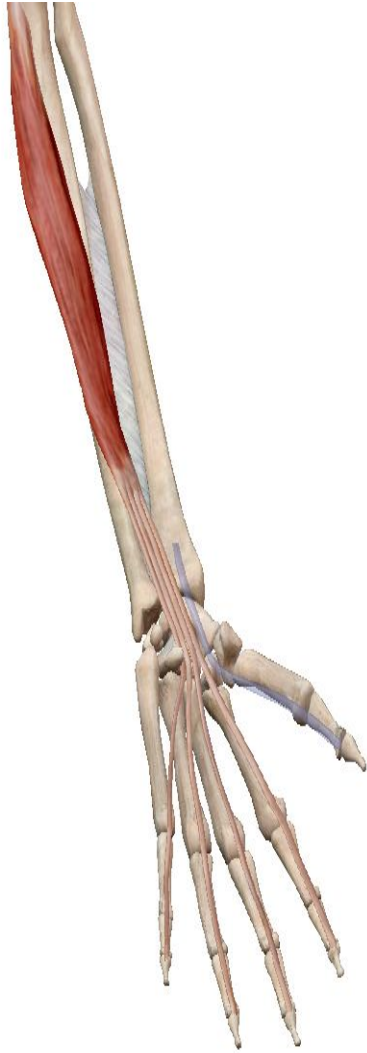

m.flexor pollicis longus



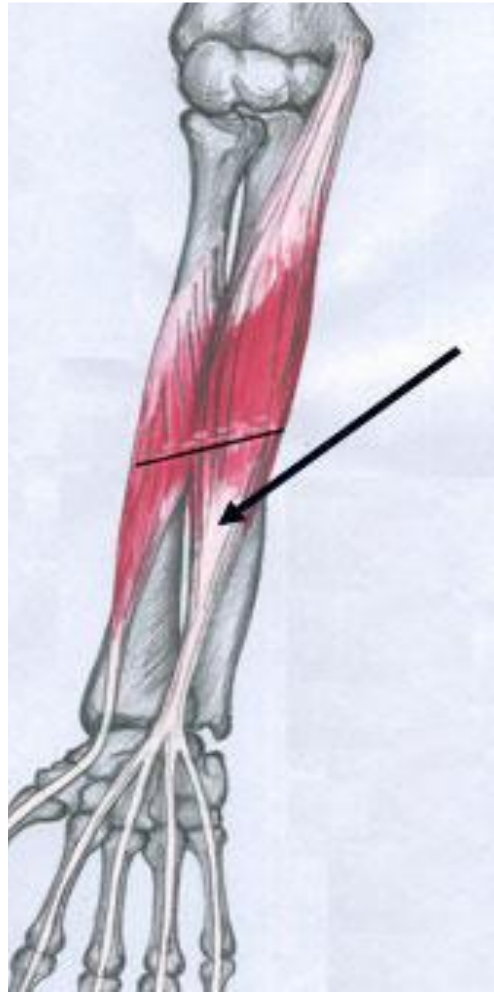

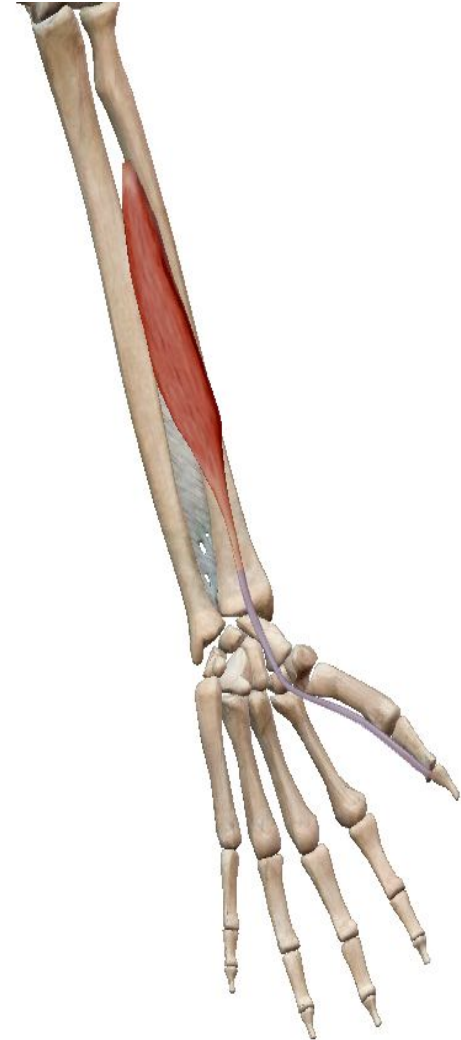

Четвертый слой:

m.pronator quadratus



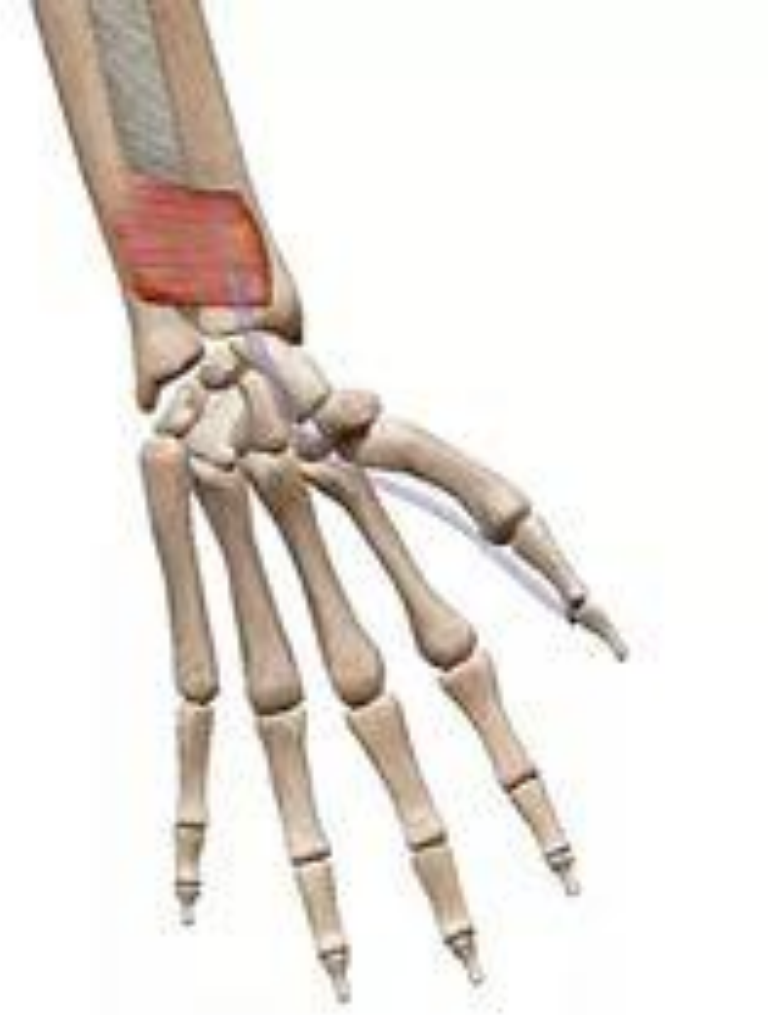

**Мышцы предплечья: задняя группа -
поверхностный слой:**

m. extensor carpi radialis longus



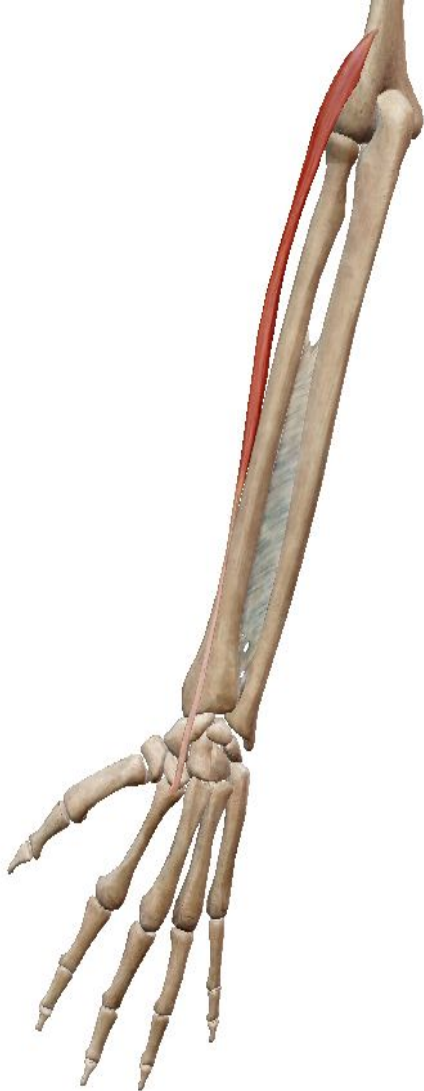

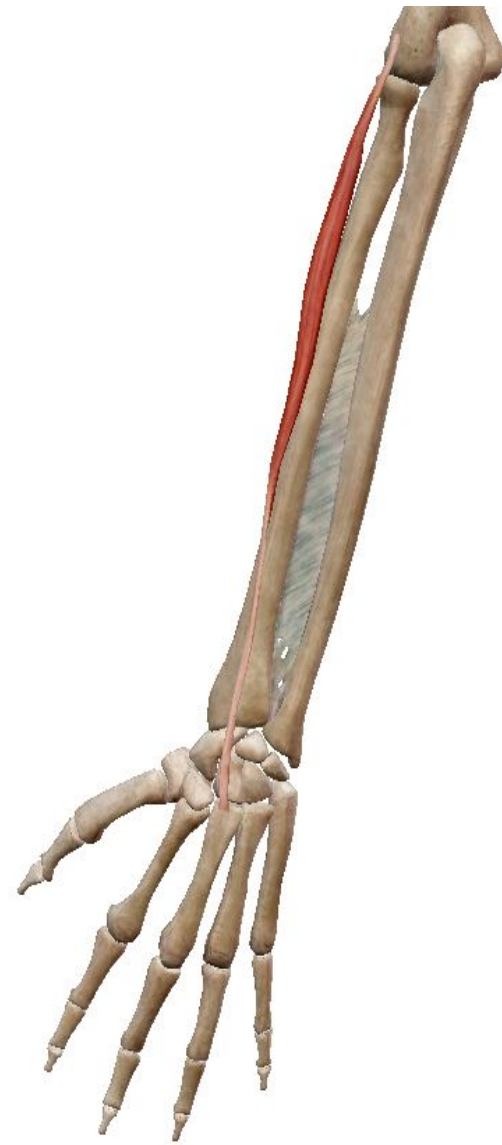

m. extensor carpi radialis brevis

m.extensor digitorum



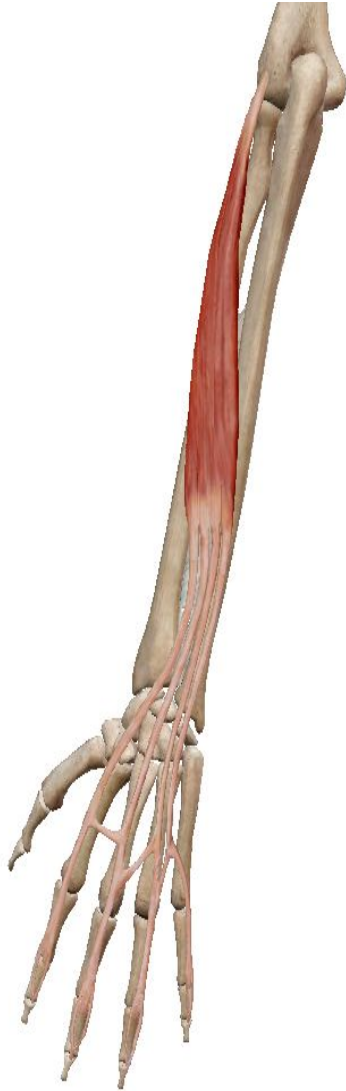

m.extensor digiti minimi



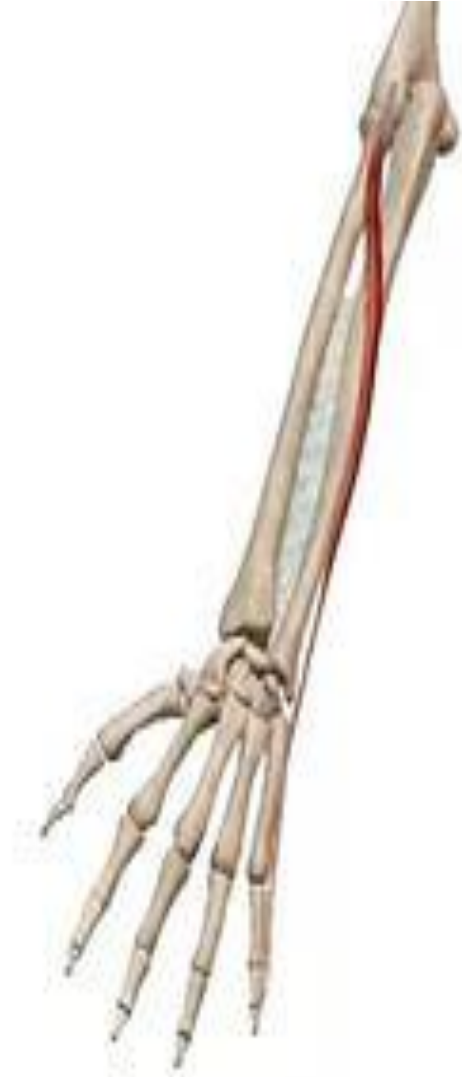

m.extensor carpi ulnaris



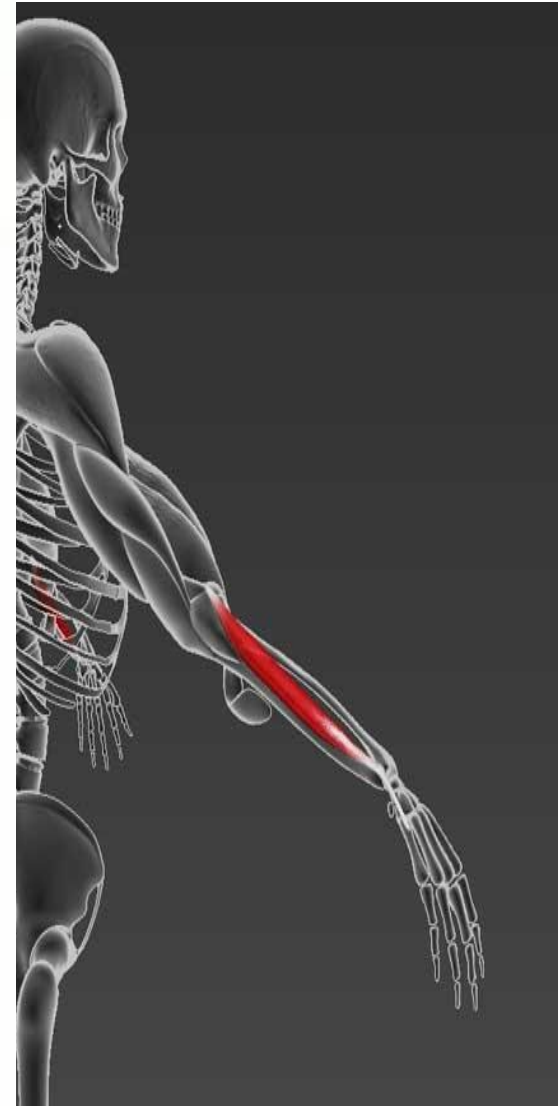

Глубокий слой:

m.supinator



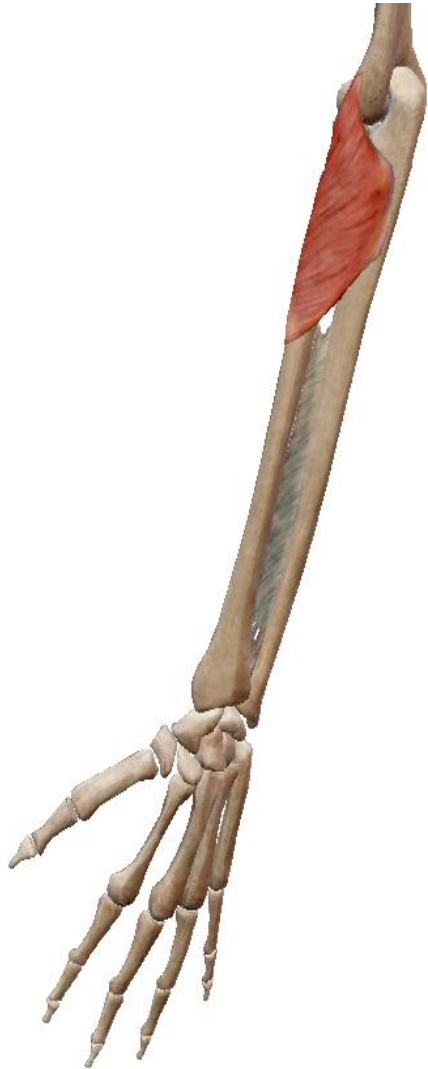

m.abductor pollicis longus



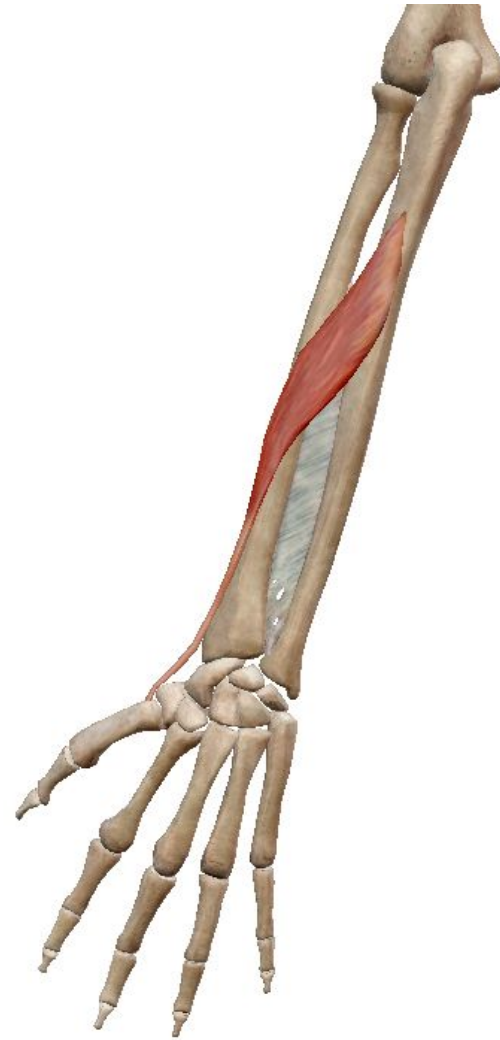

***m.extensor
pollicis brevis***



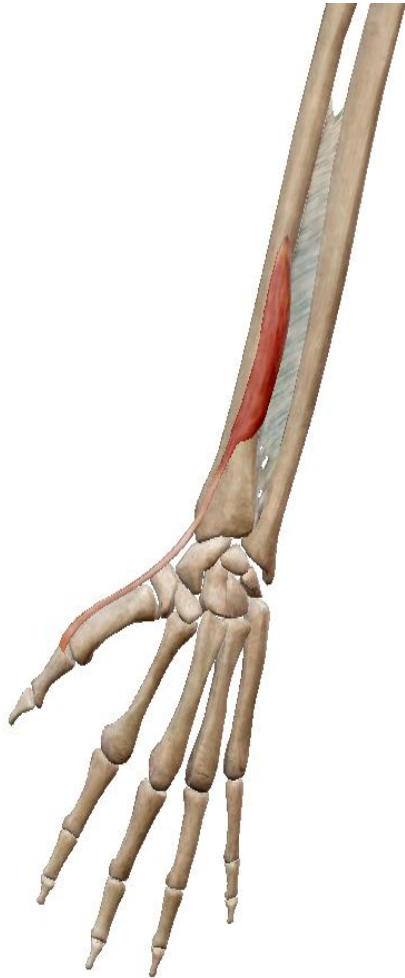

***m.extensor
pollicis longus***



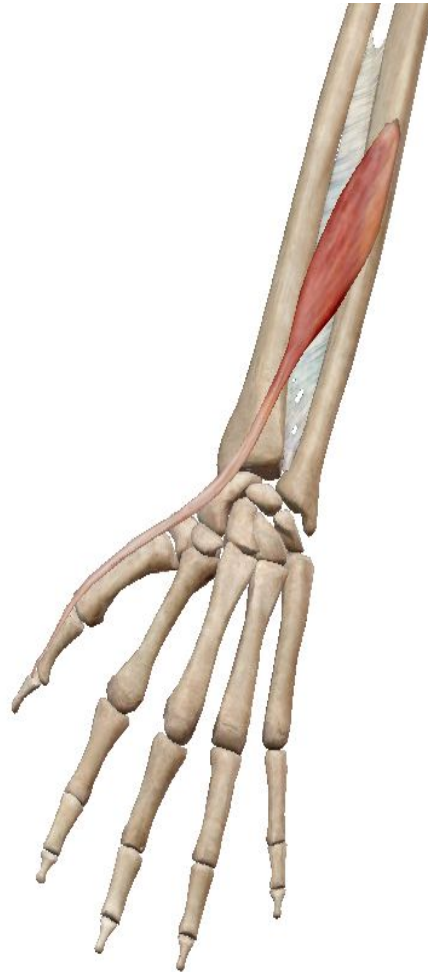

***m.extensor
indicis***



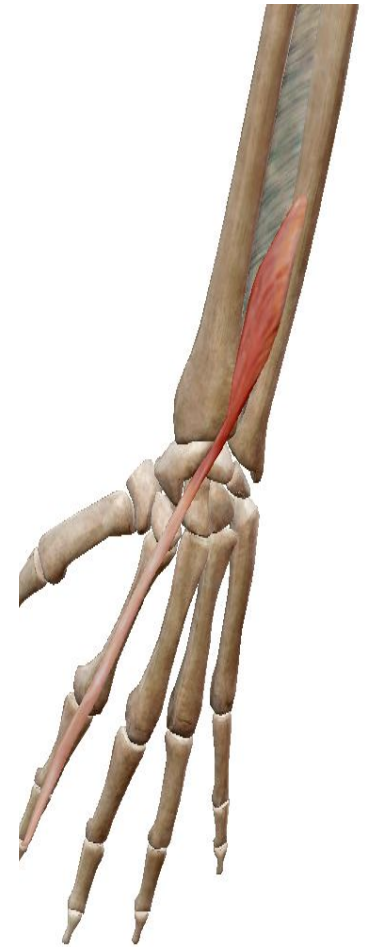

Мышцы кисти: мышцы большого пальца



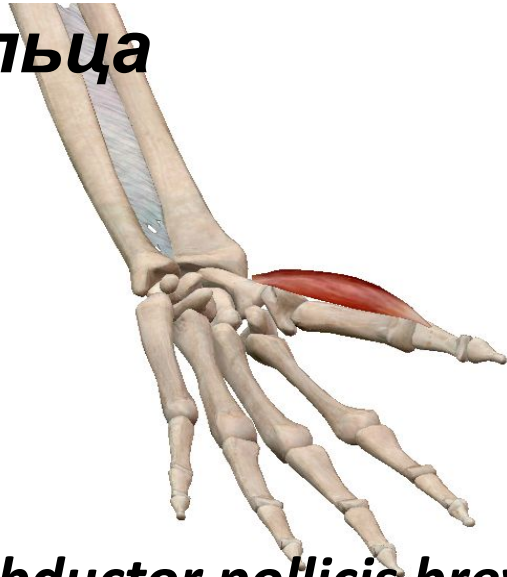

m.abductor pollicis brevis



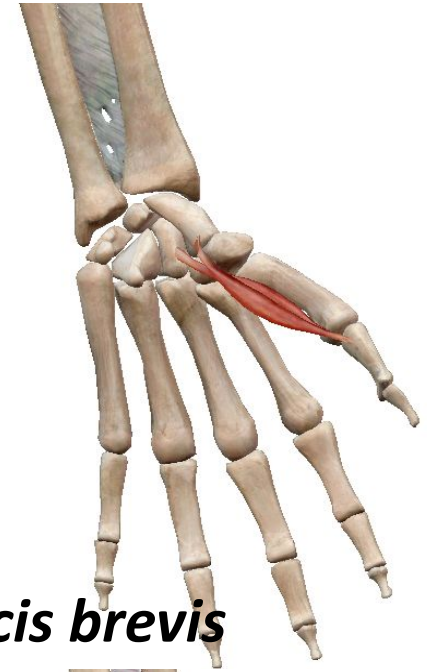

m.flexor pollicis brevis



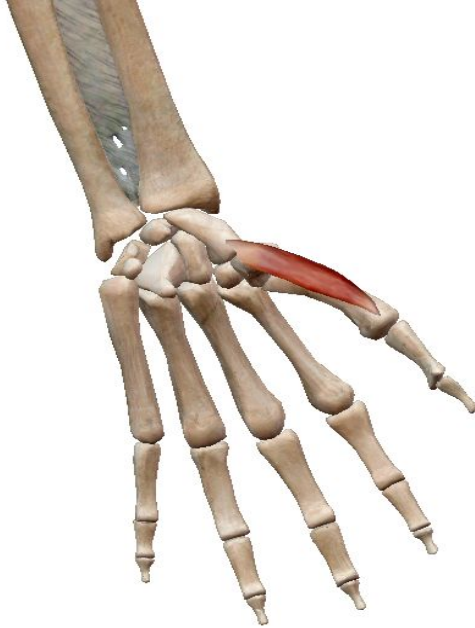

m.opponens pollicis



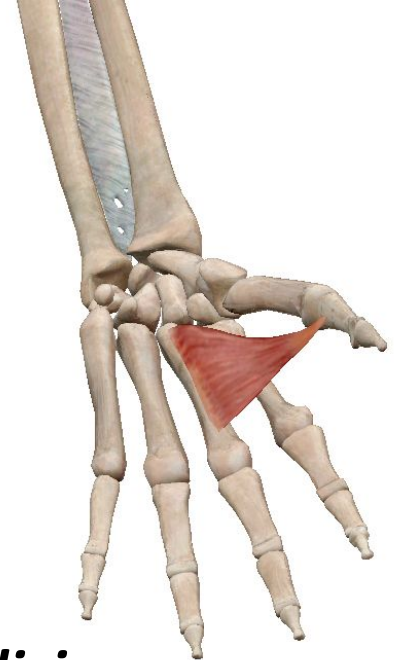

m.adductor pollicis

Мышцы кисти: мышцы мизу



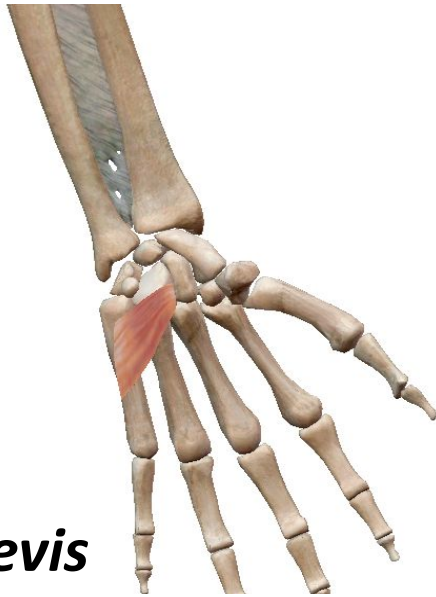

m.palmaris brevis



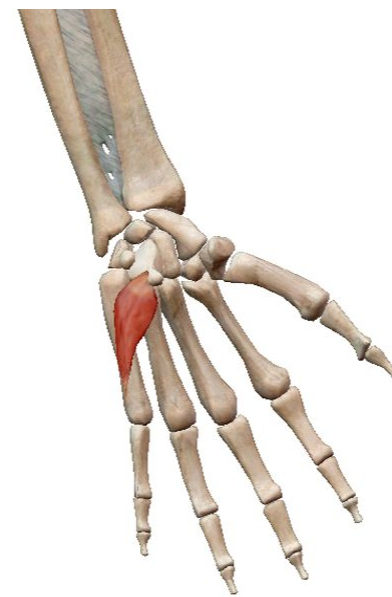

m.opponens digiti minimi



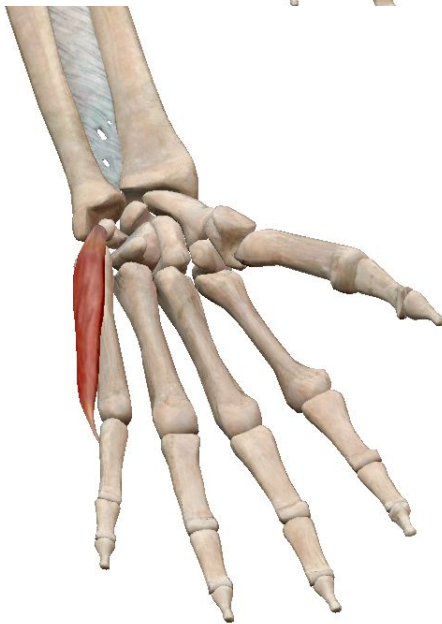

m.abductor digiti minimi



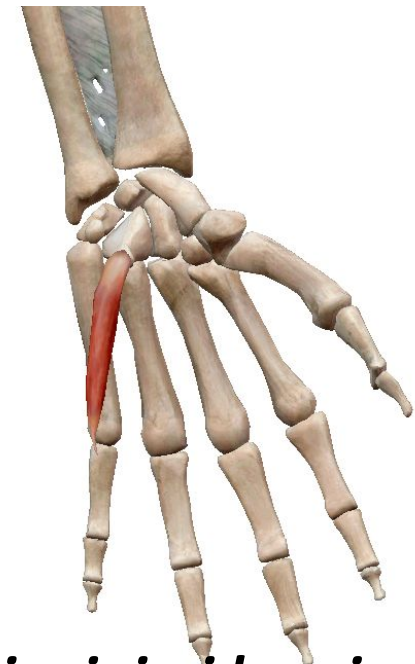

m.flexor digiti minimi brevis

Мышцы кисти: средняя группа

mm.lumbricales



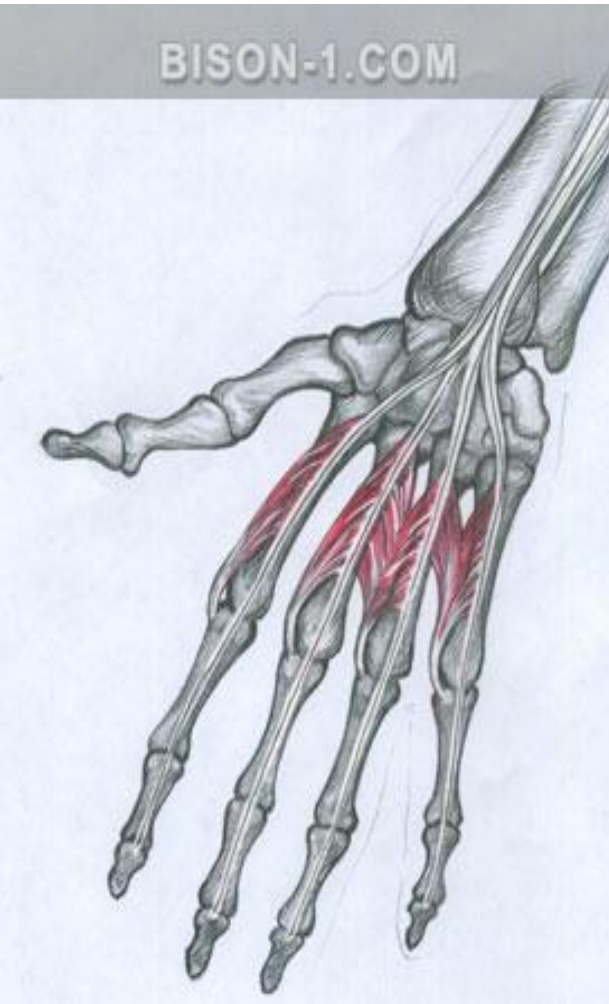

*mm.interossei
palmares*

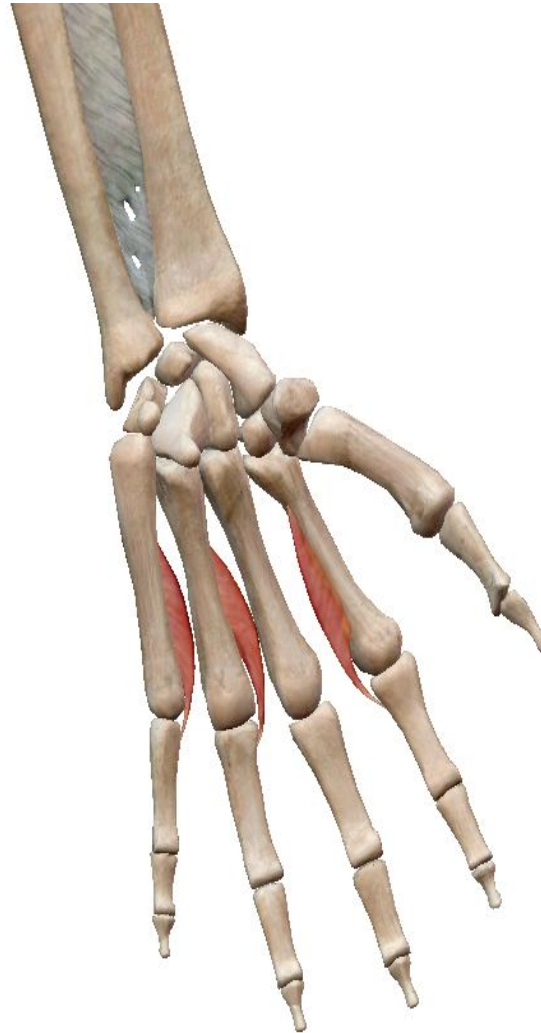

*mm.interossei
dorsales*



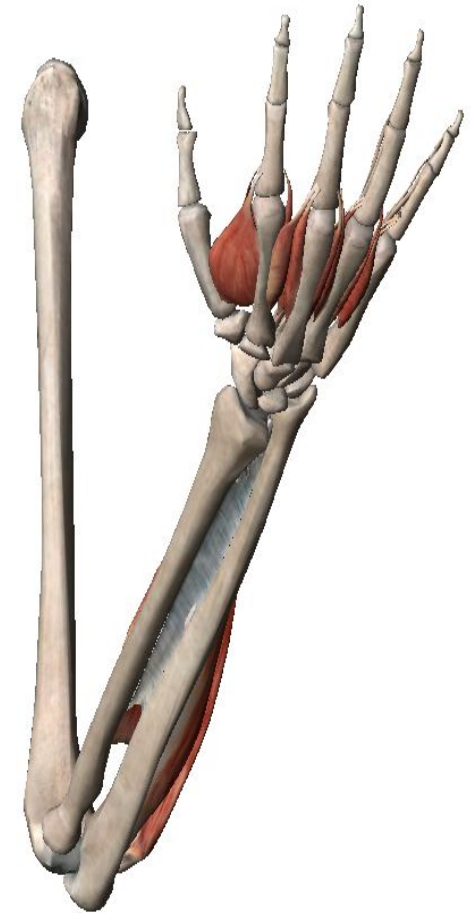

Мышцы таза: внутренняя группа

m. iliopsoas: m. psoas major / m. iliacus



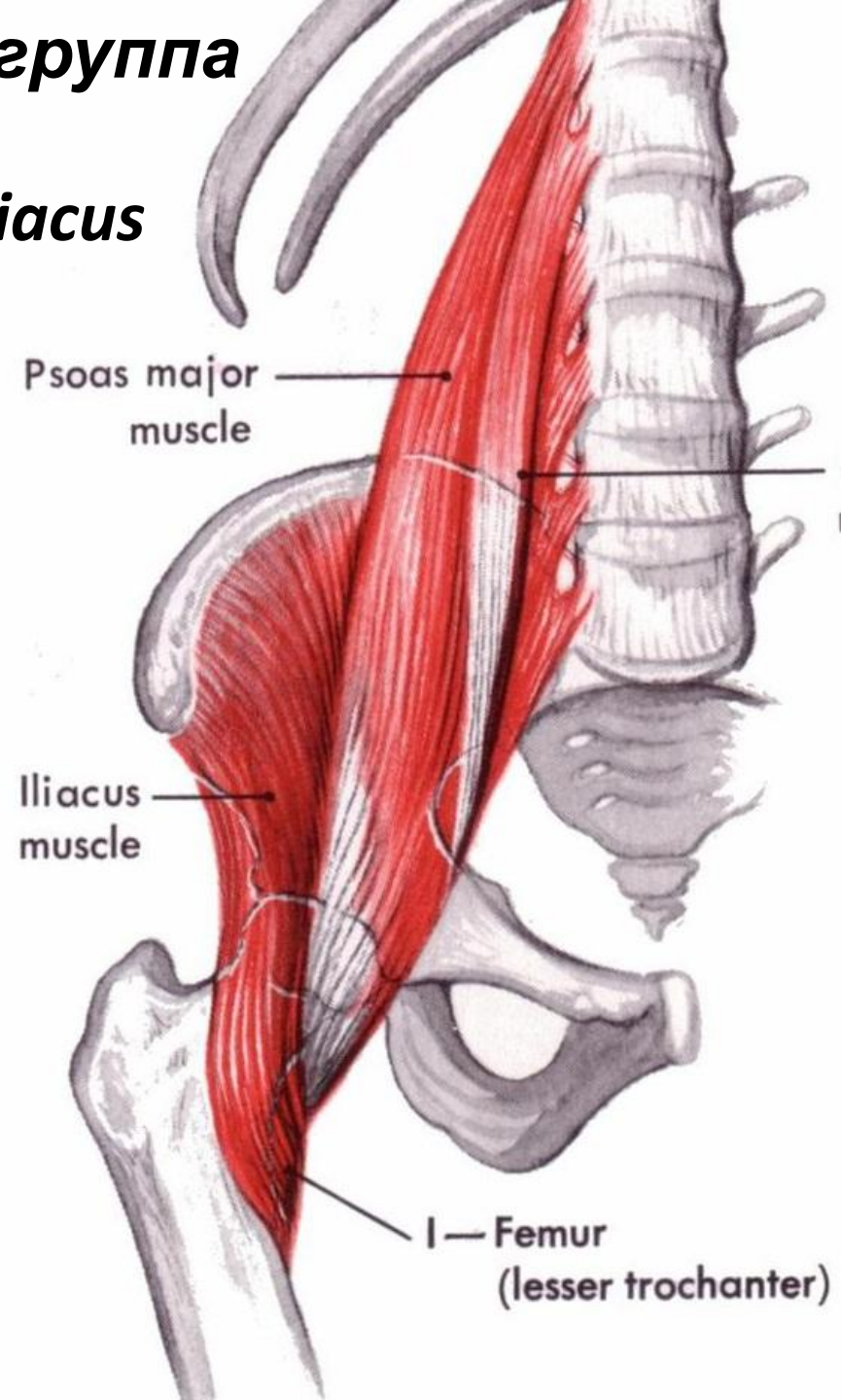

m. psoas minor

m.obturatorius internus



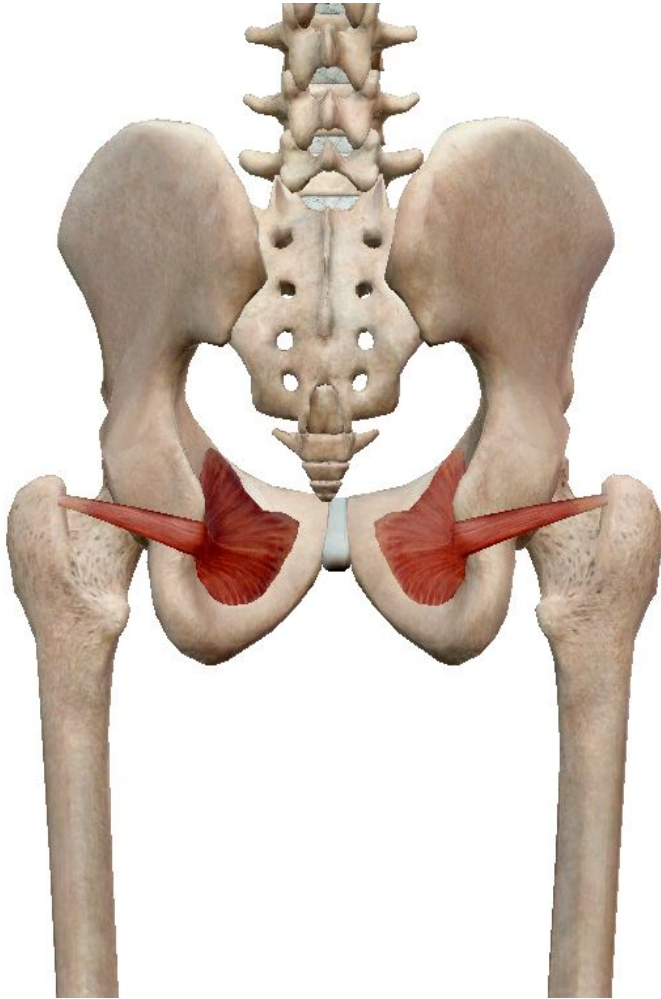

m.gemellus superior



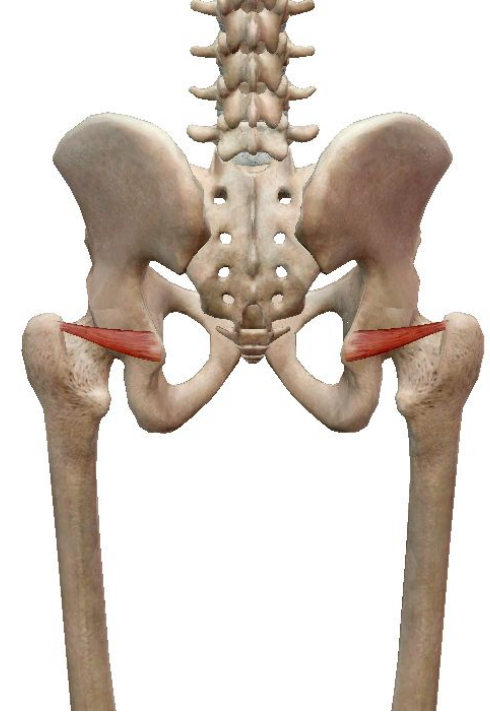

m.gemellus inferior

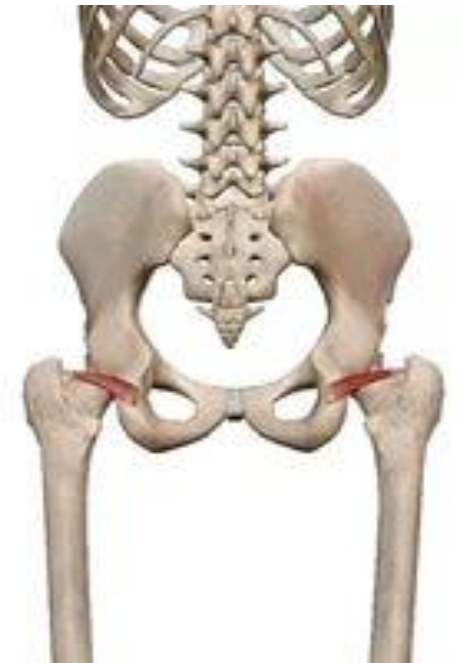

m.piriformis

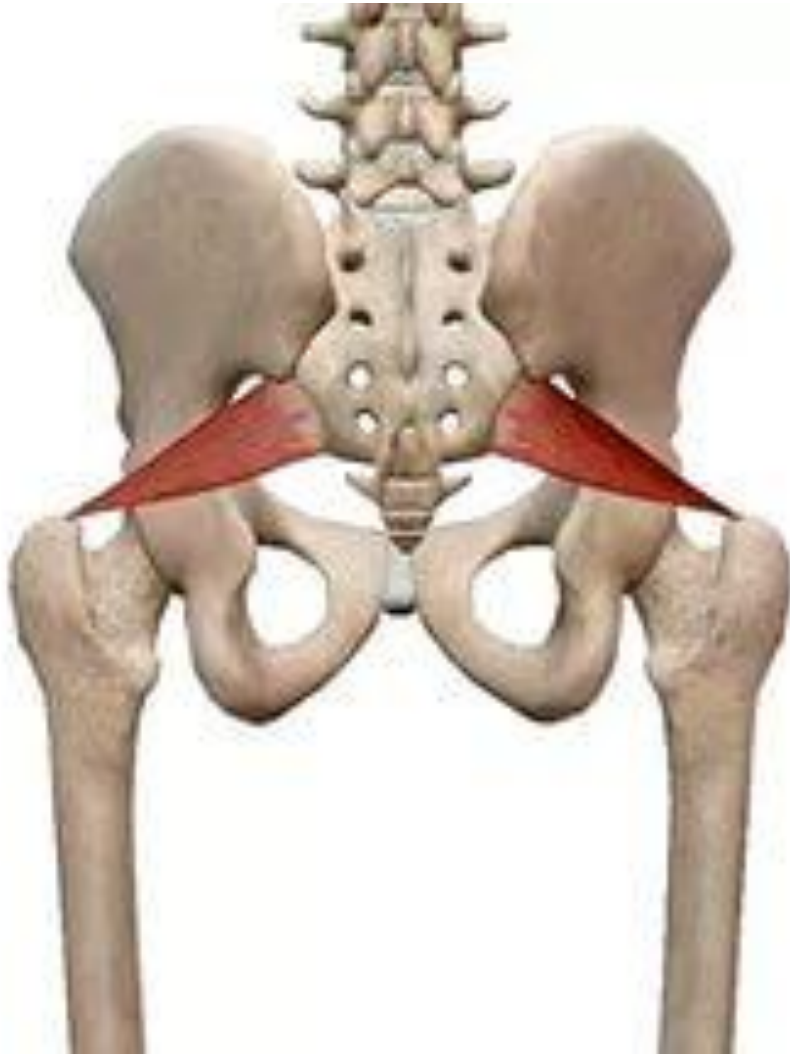

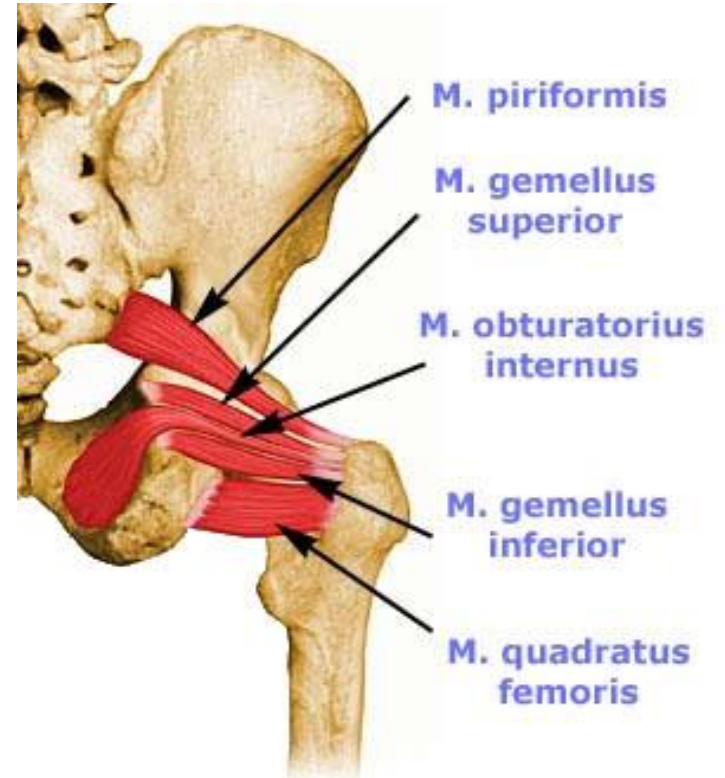

Мышцы таза: наружная группа

mm. gluteus maximus / medius / minimus



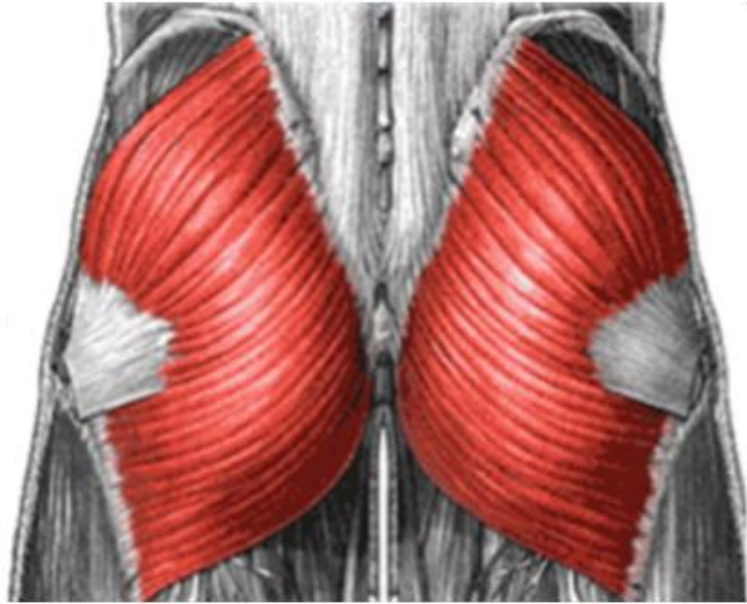

Gluteus Maximus (большая ягодичная)



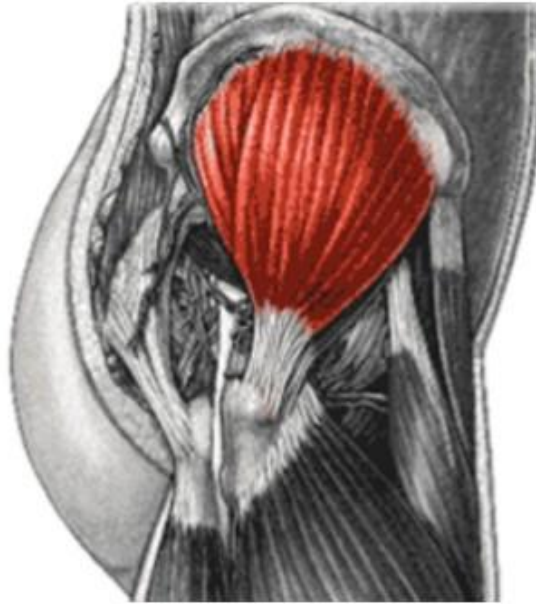

Gluteus Medius (средняя)



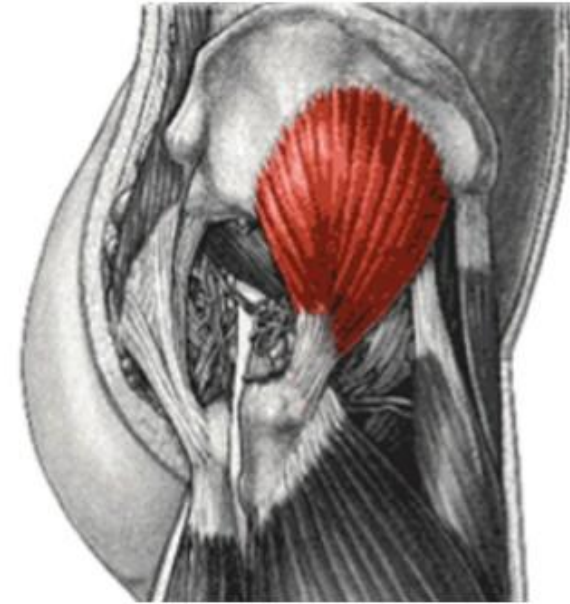

Gluteus Minimus (малая)

m.tensor fasciae latae



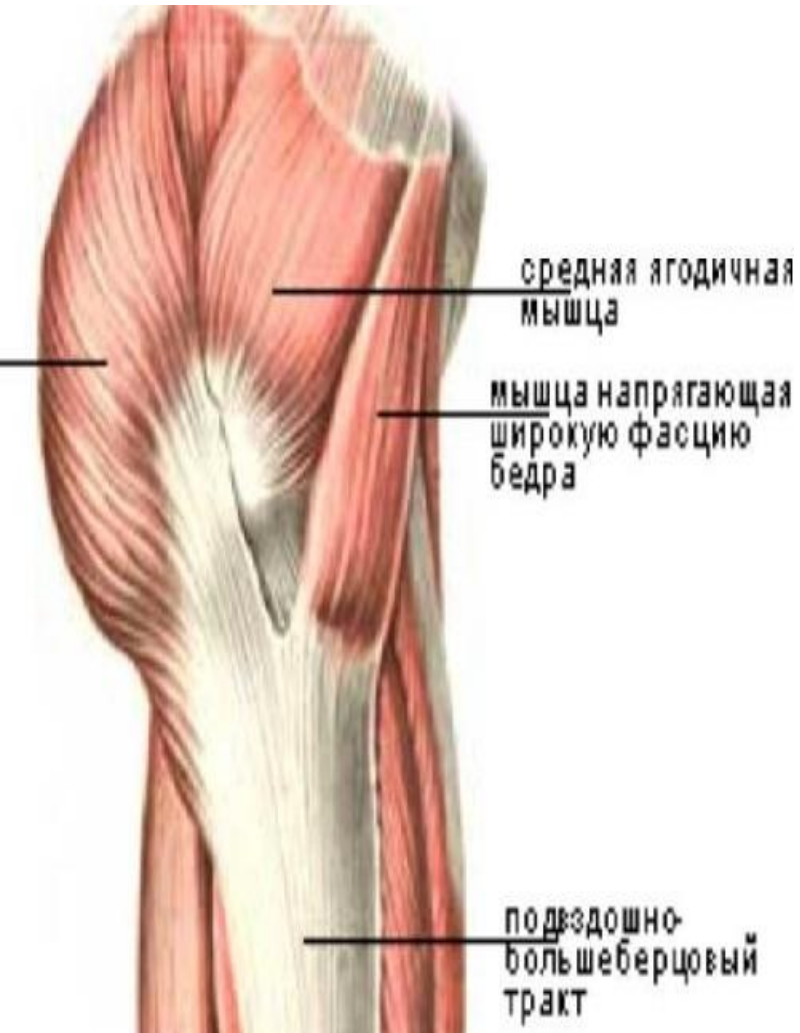

m.quadratus femoris



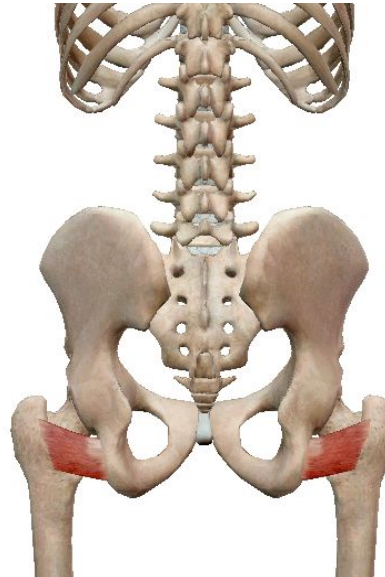

m.obturatorius externus



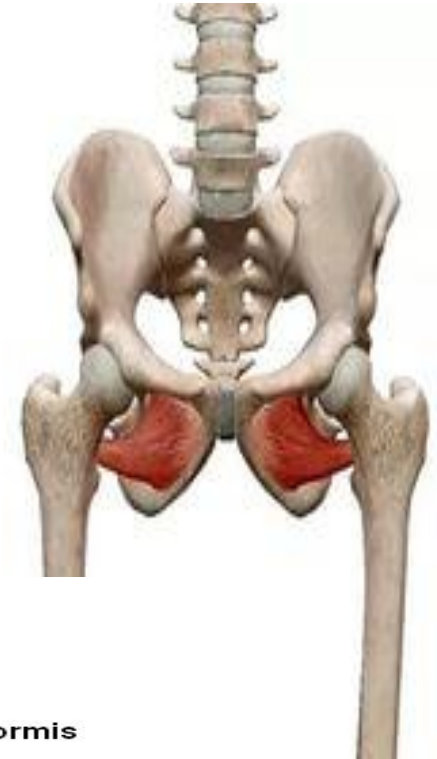

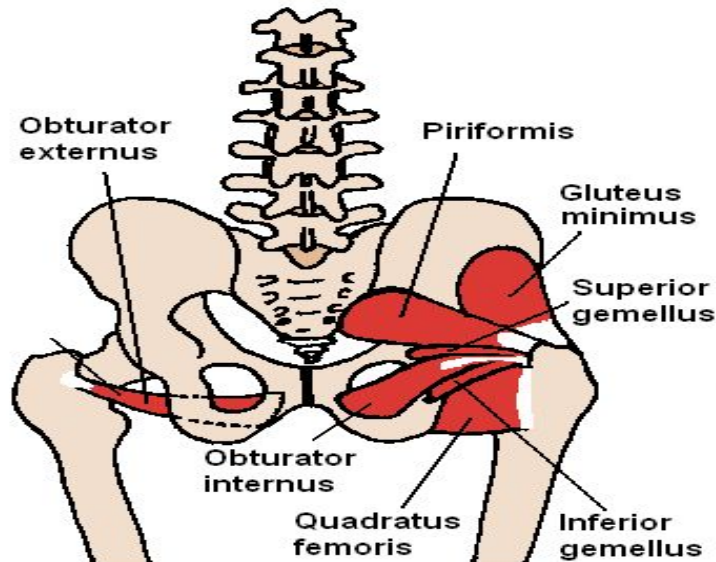

Мышцы бедра: передняя группа - сгибатели

m.sartorius



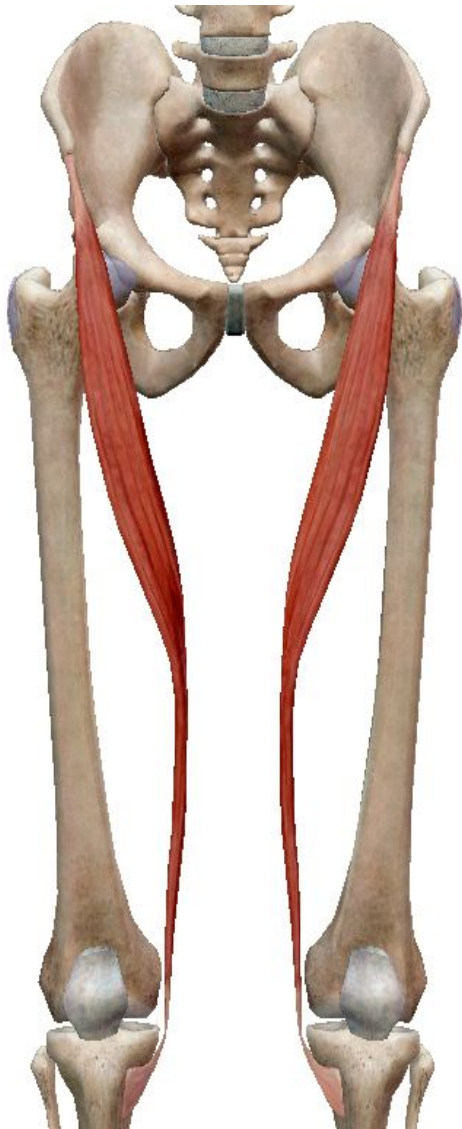

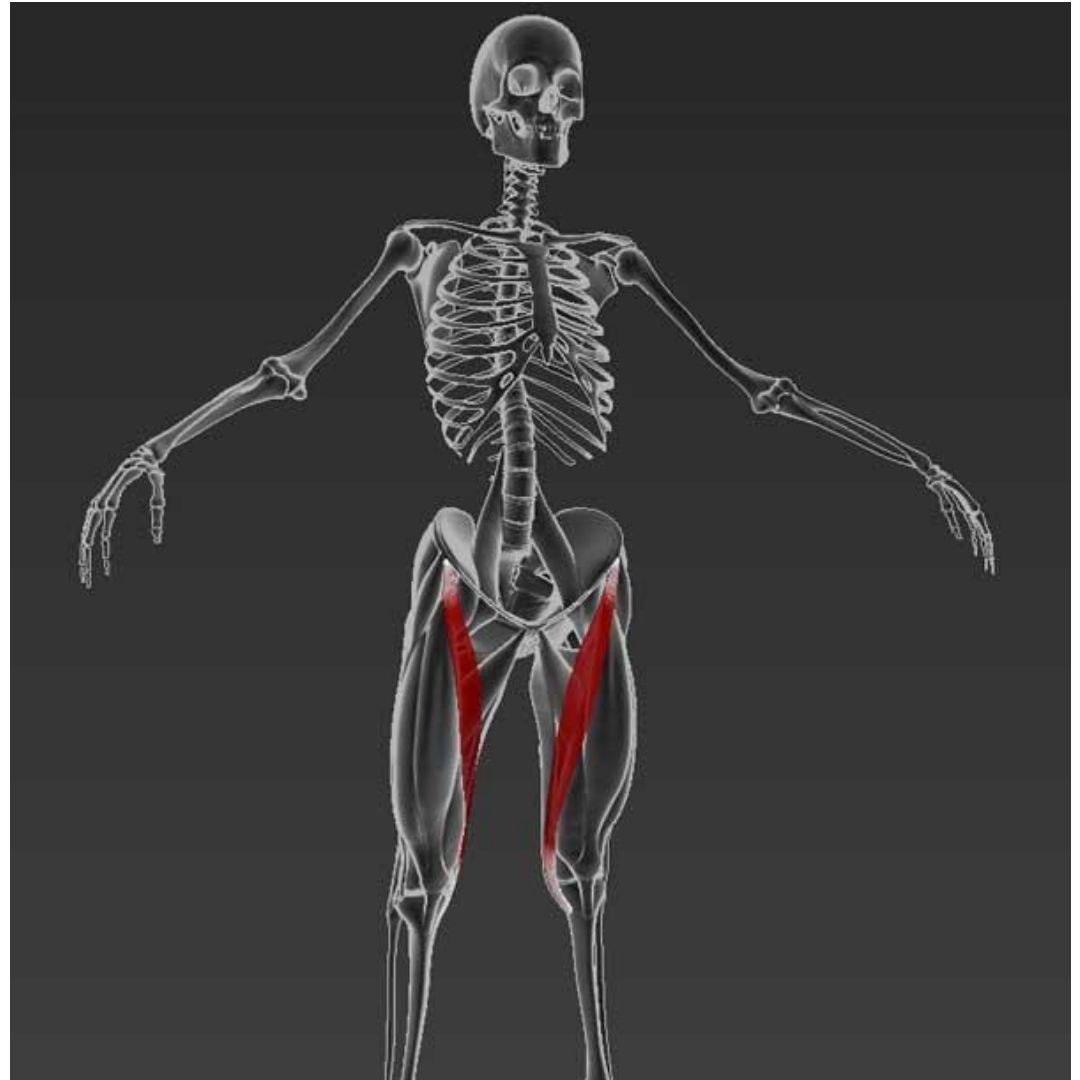

m. quadriceps femoris:

- ***m.rectus femoris***
- ***m.vastus lateralis***
- ***m.vastus medialis***
- ***m.vastus intermedius***



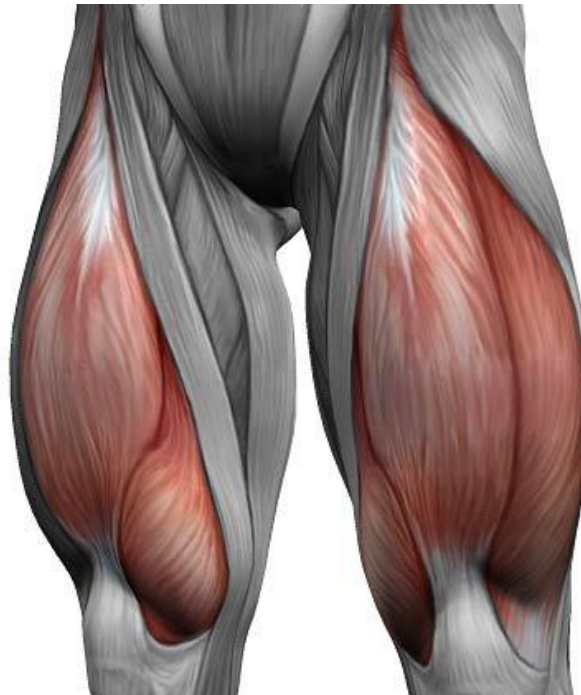

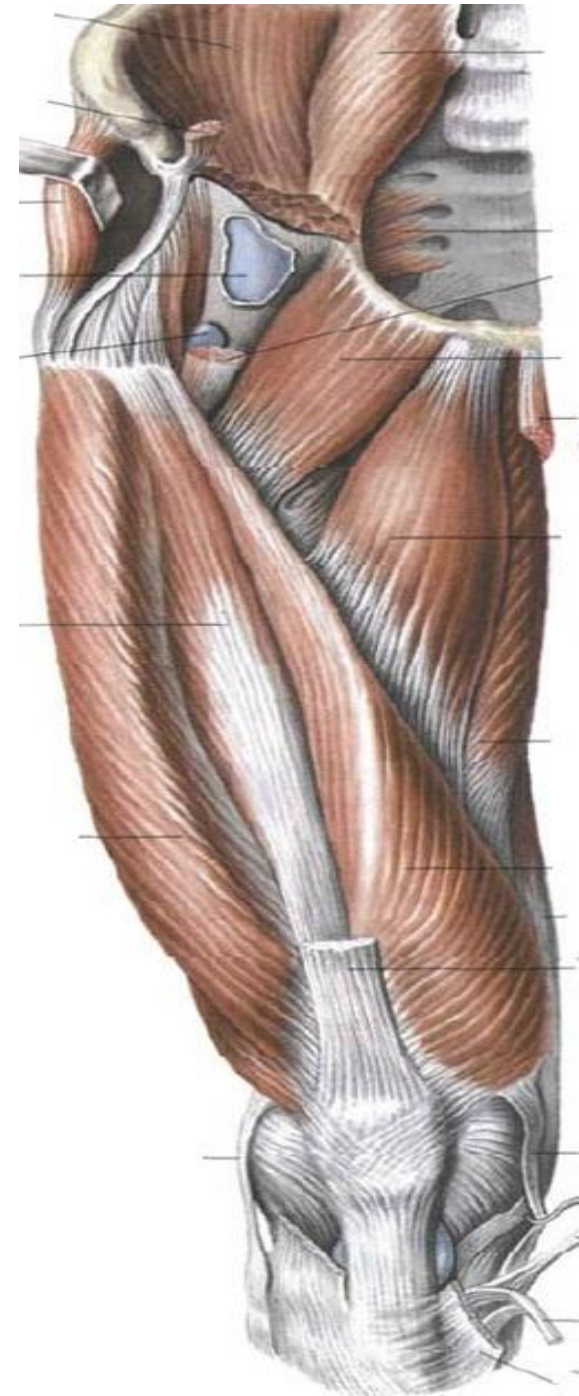

Мышцы бедра: задняя группа - разгибатели

m.biceps femoris



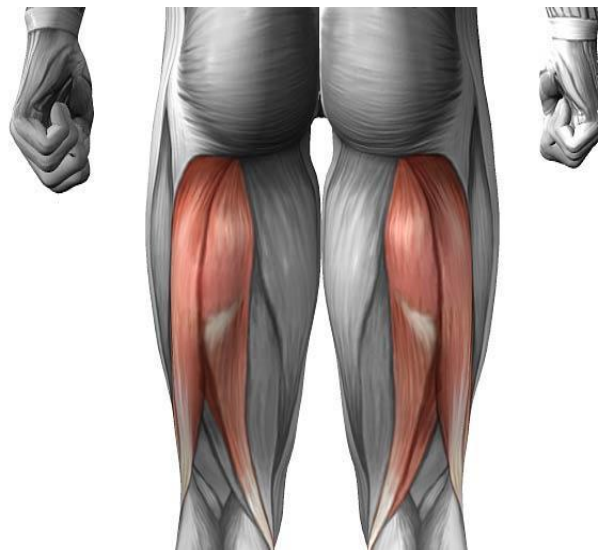

m.semitendinosus



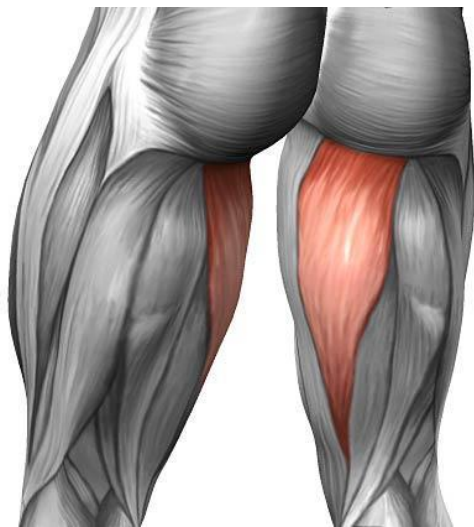

m.semimembranosus



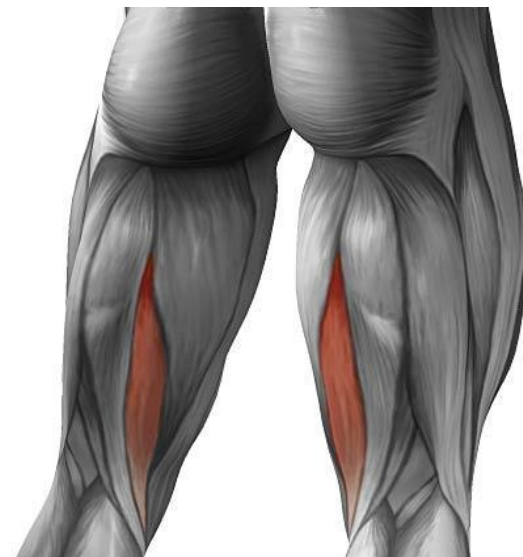

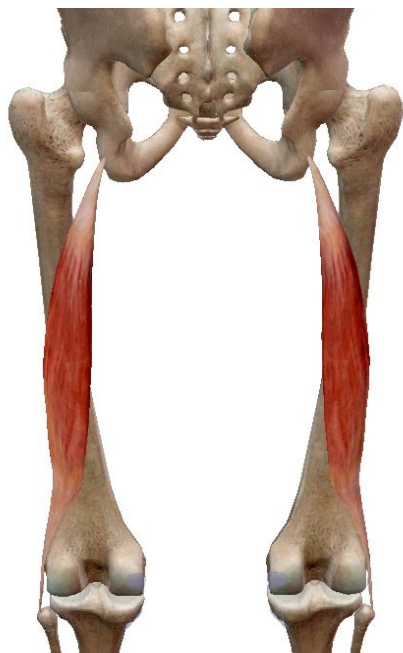

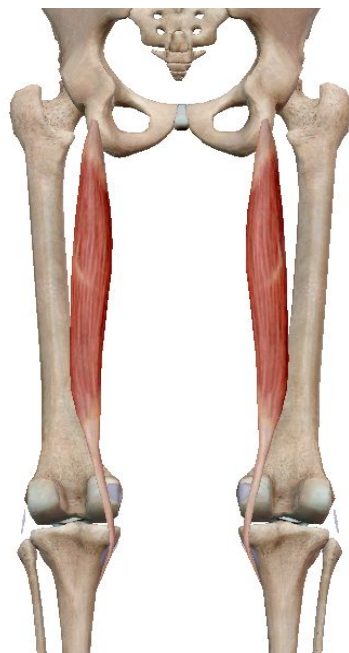

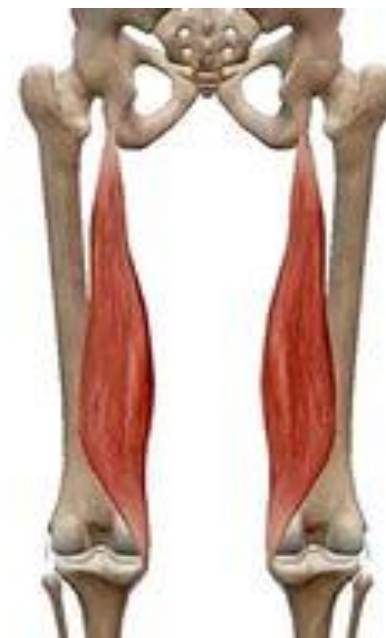

Мышцы бедра: медиальная группа – приводящие бедро

m.gracilis



m.pectineus

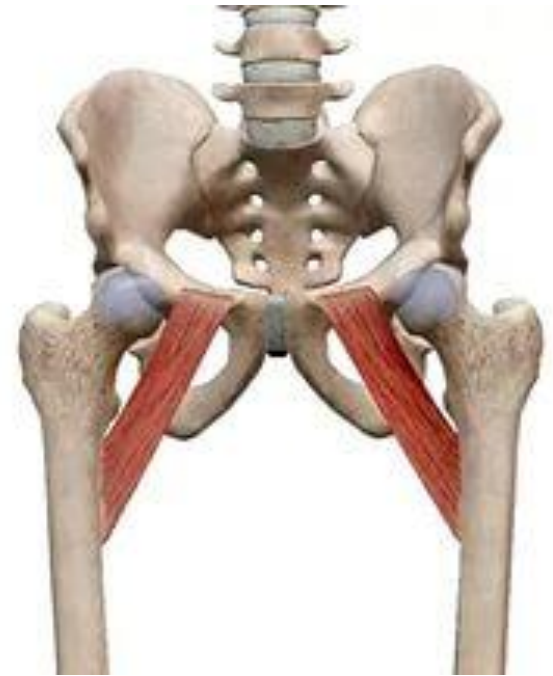

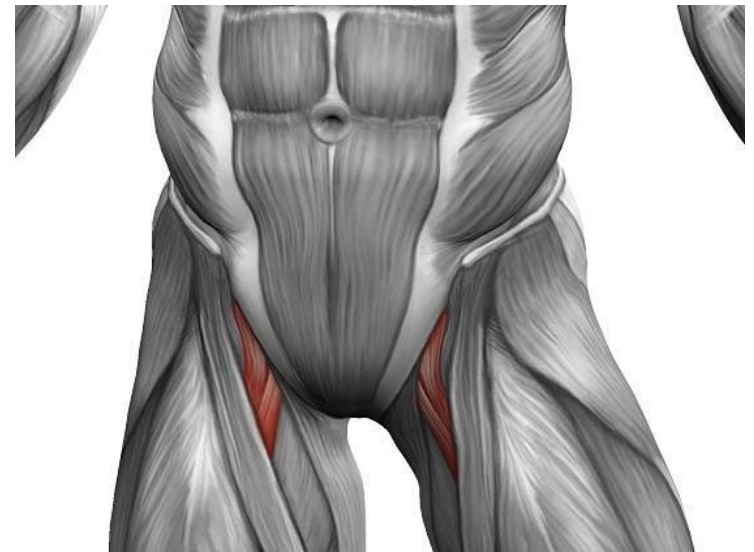

mm.adductor longus / adductor brevis / adductor magnus



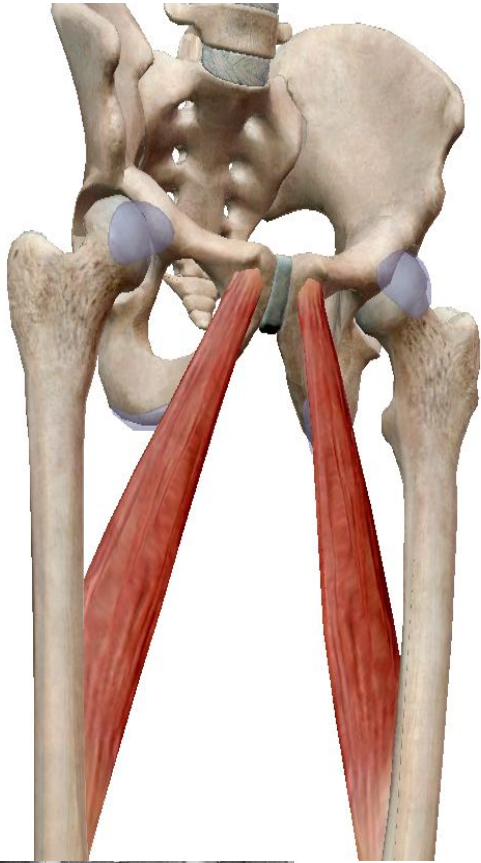

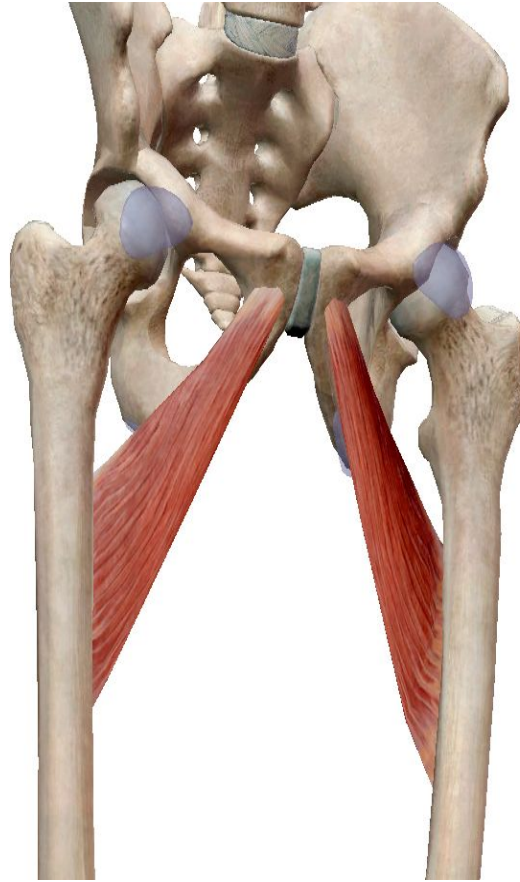

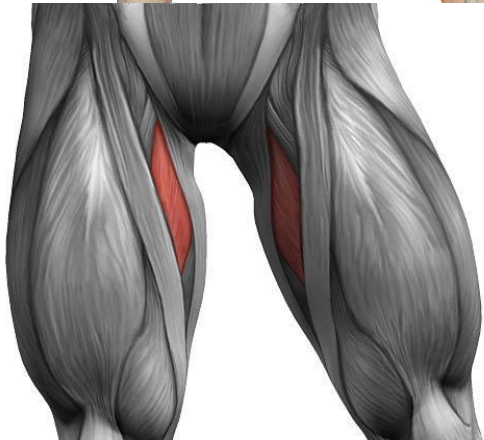

Мышцы голени: передняя группа

m.tibialis anterior



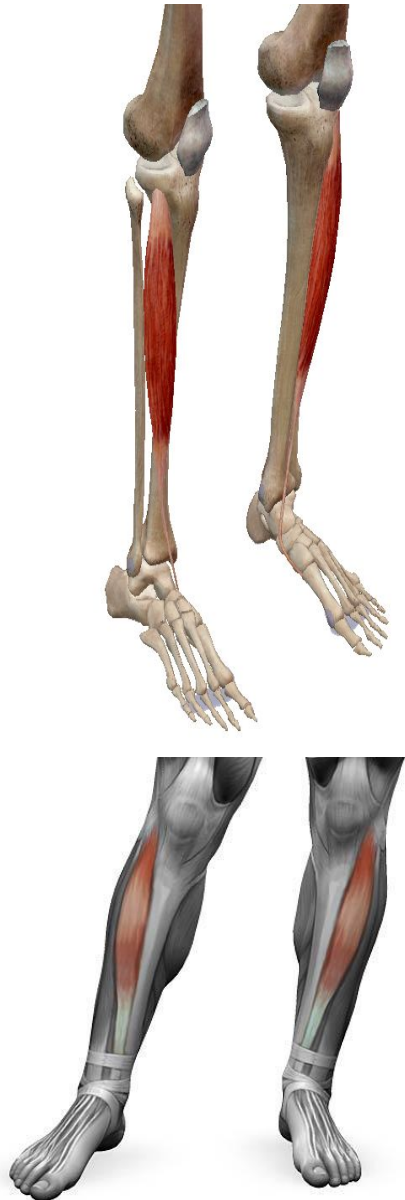

m.extensor digitorum longus



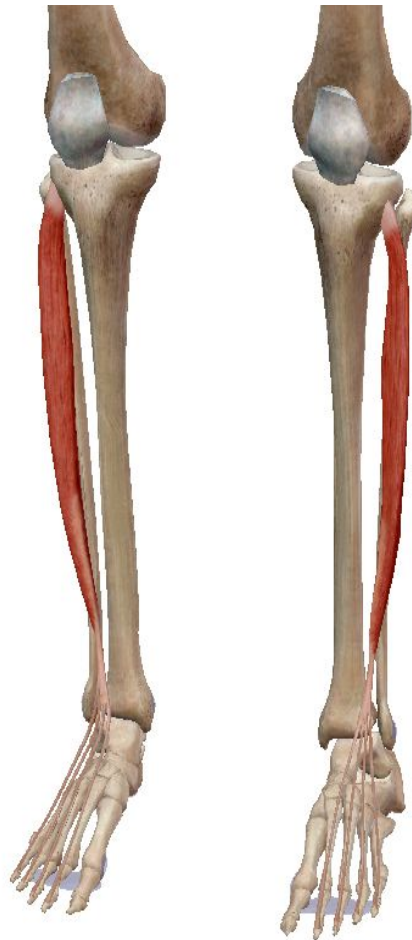

m.extensor hallucis longus



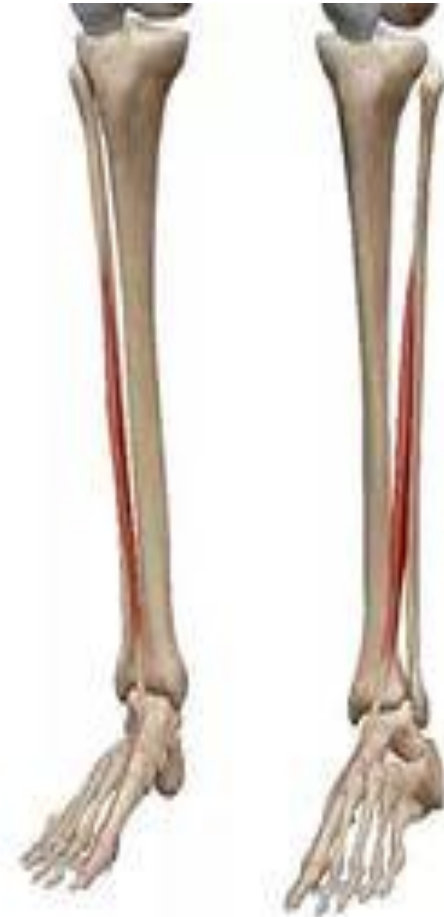

Мышцы голени: задняя группа

Поверхностный слой:

m.triceps surae: m.gastrocnemius / m.soleus



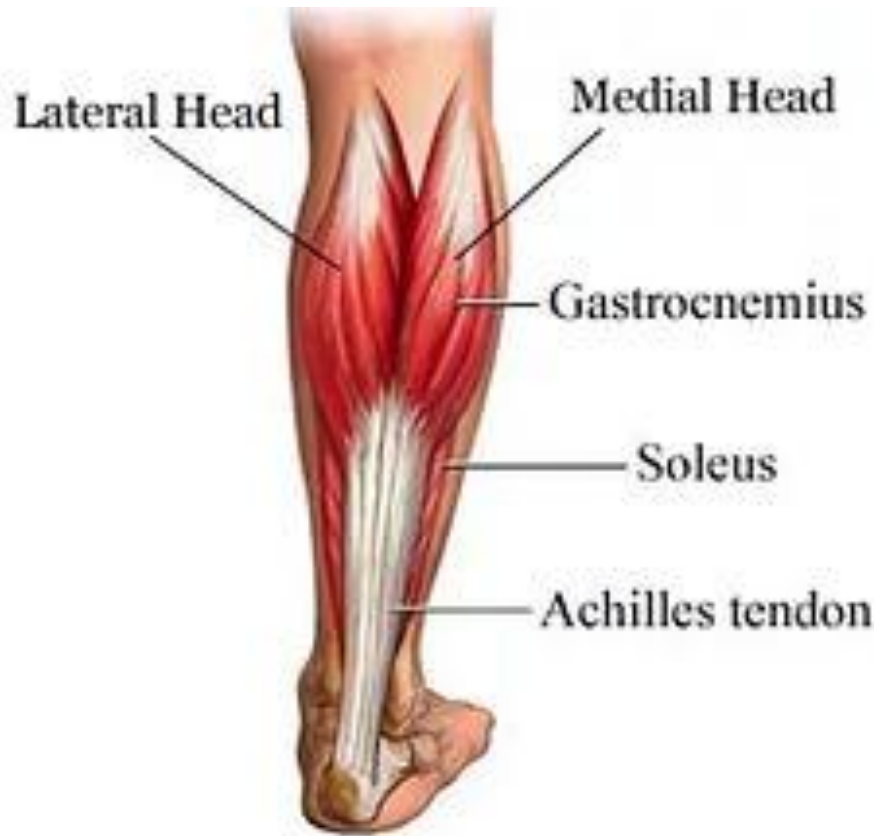

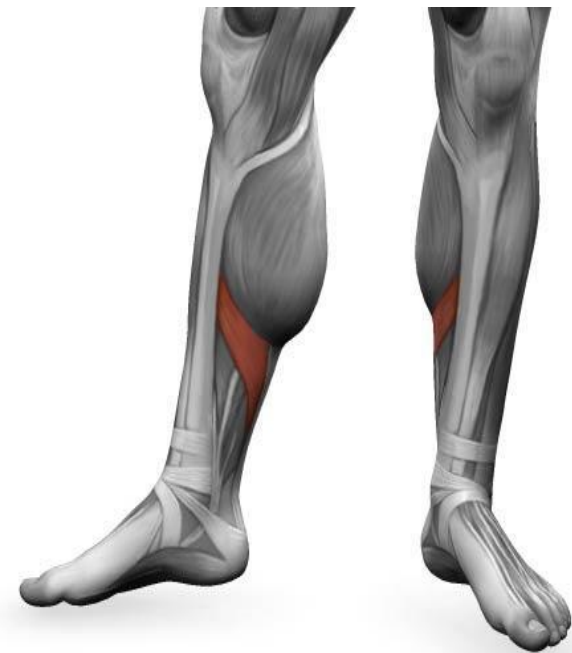

Глубокий слой:

m. popliteus



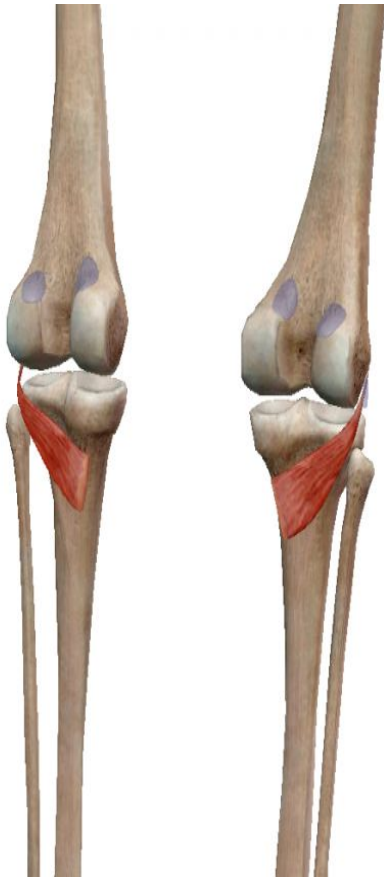

m. tibialis posterior



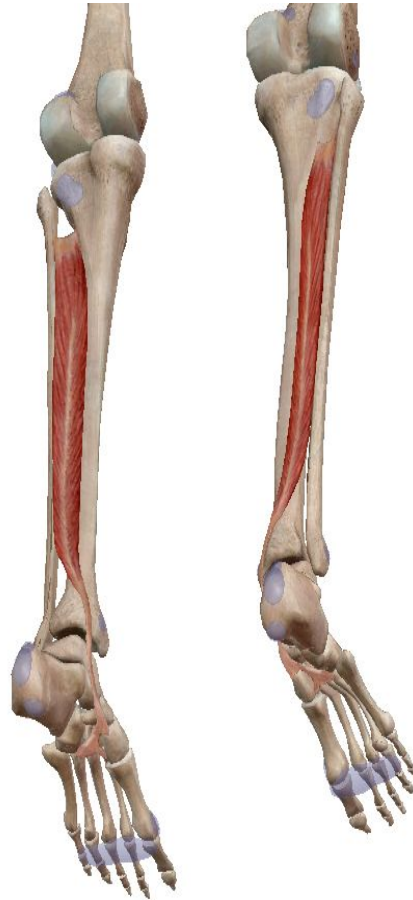

m. flexor digitorum longus(5)
m. flexor hallucis longus(6)

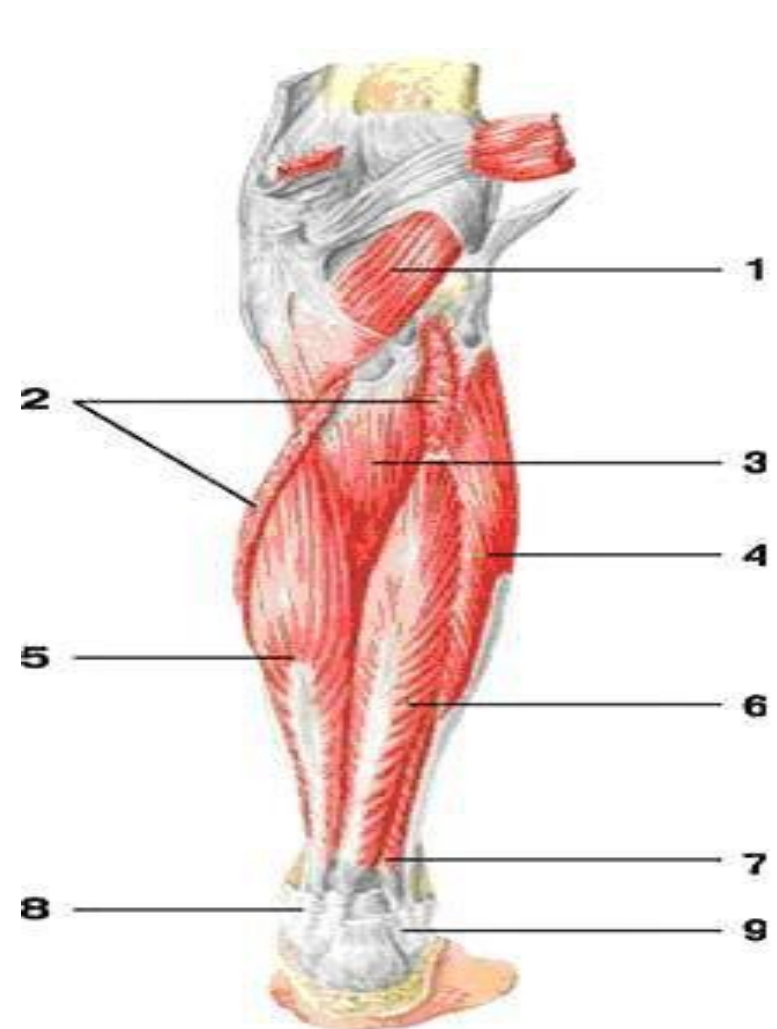

Мышцы голени: латеральная группа

m.peroneus longus



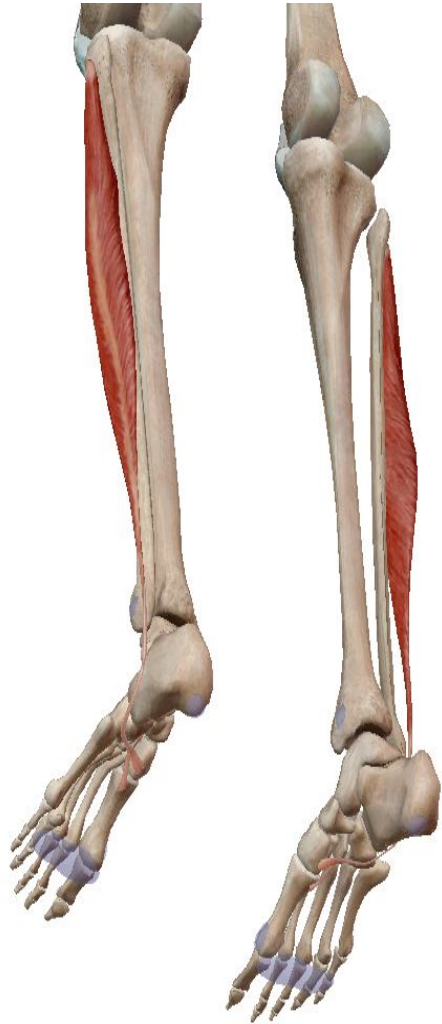

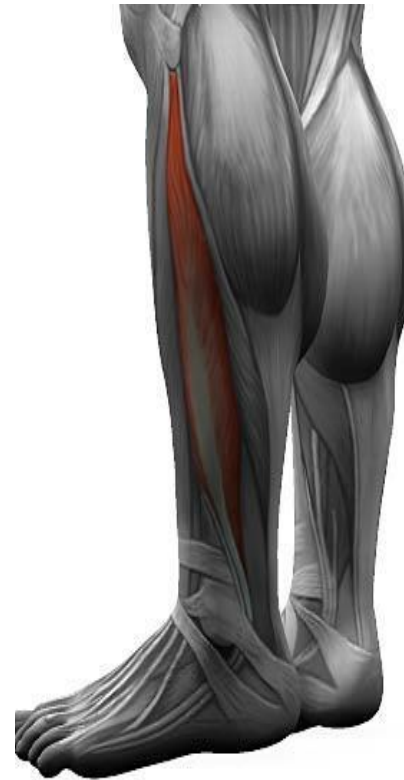

m.peroneus brevis



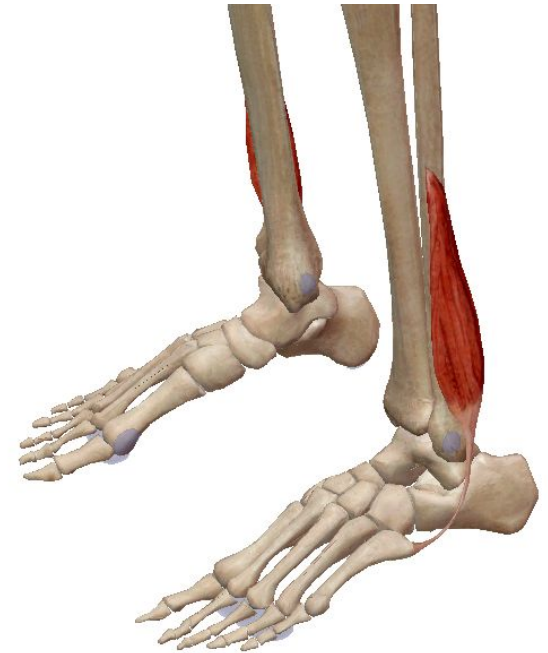

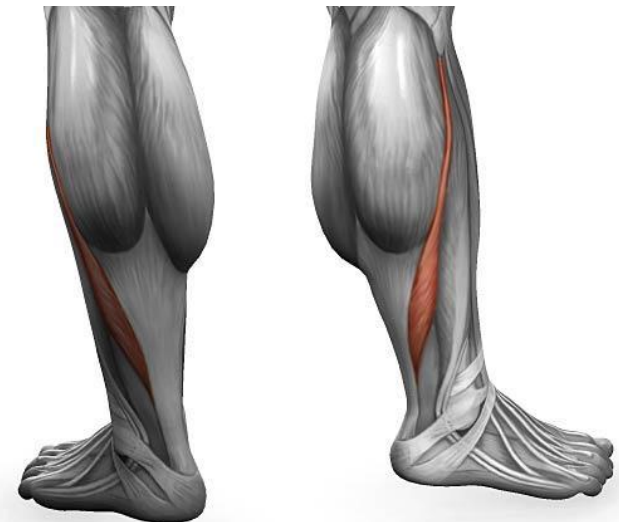

Мышцы стопы: мышцы тыла стопы

m. extensor digitorum brevis (7)

m. extensor hallucis brevis (5)

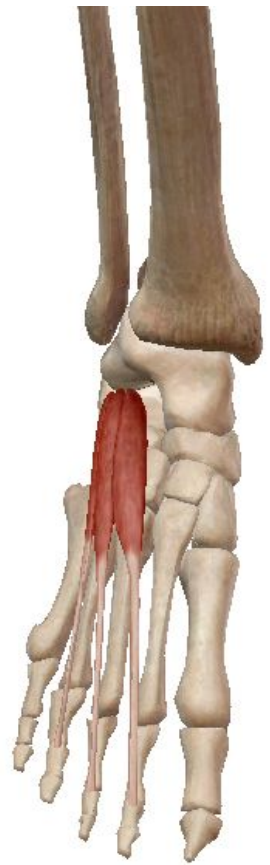

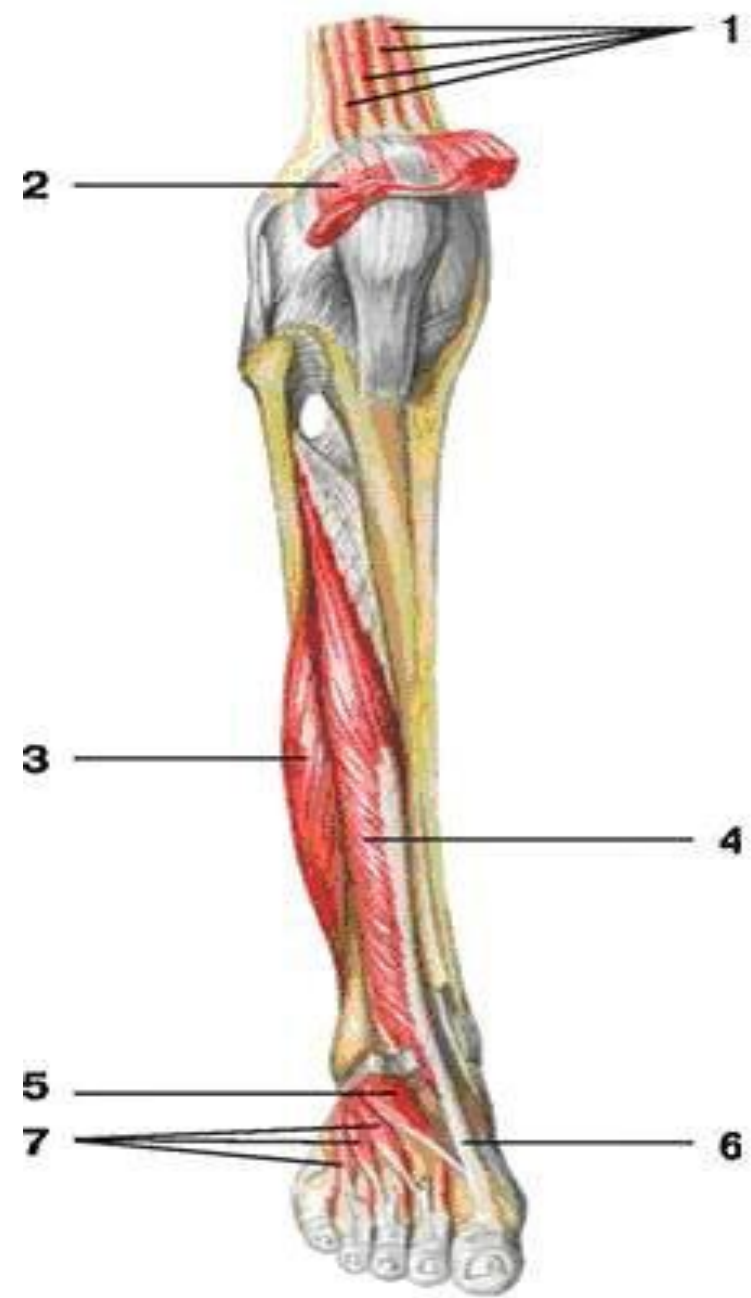

Мышцы стопы: мышцы подошвы стопы

Медиальная группа



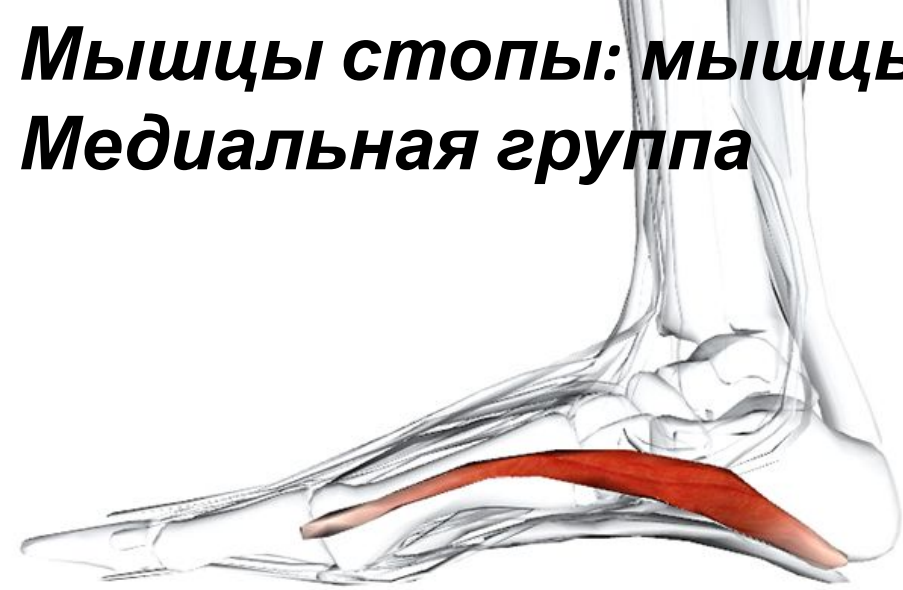

m.abductor hallucis



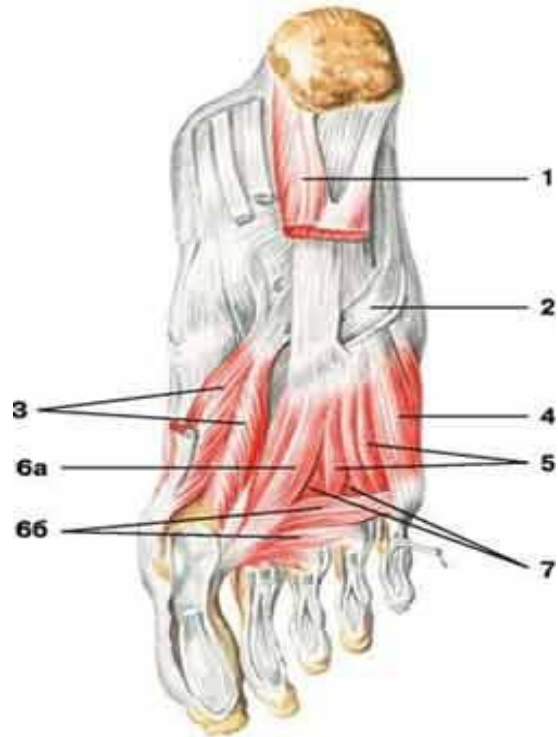

m.flexor hallucis brevis (3)

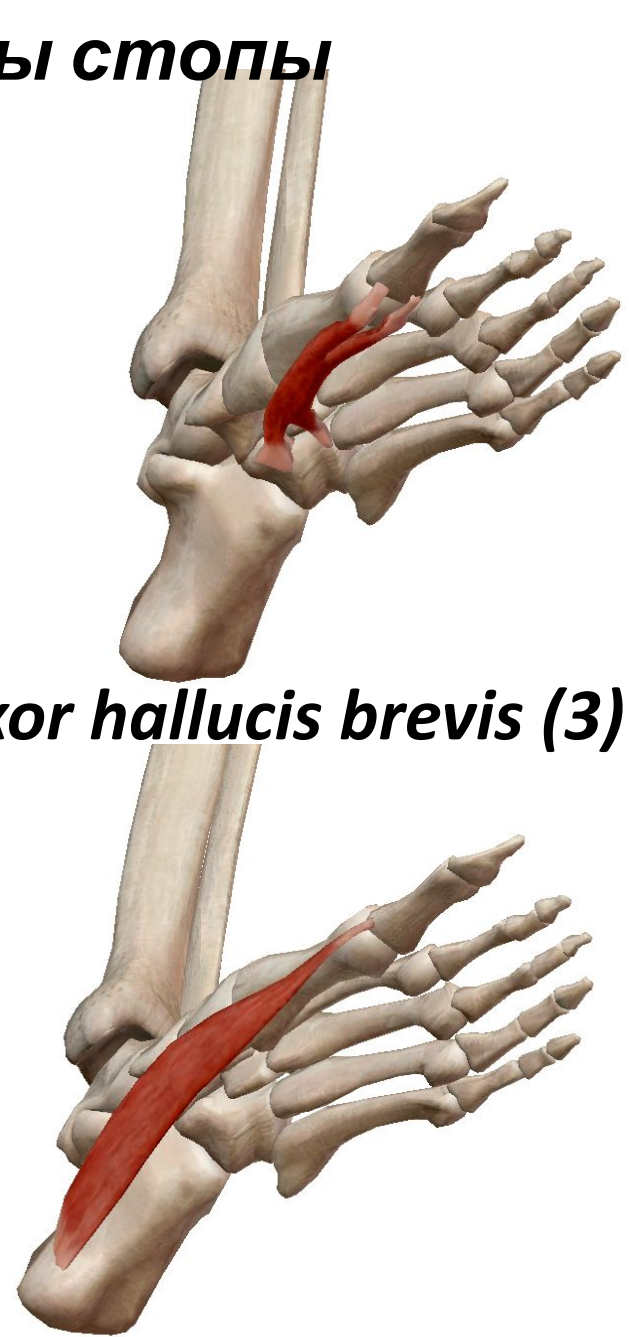

m.adductor hallucis (6)

Латеральная группа

m.abductor digiti minimi

m.flexor digiti minimi (6)



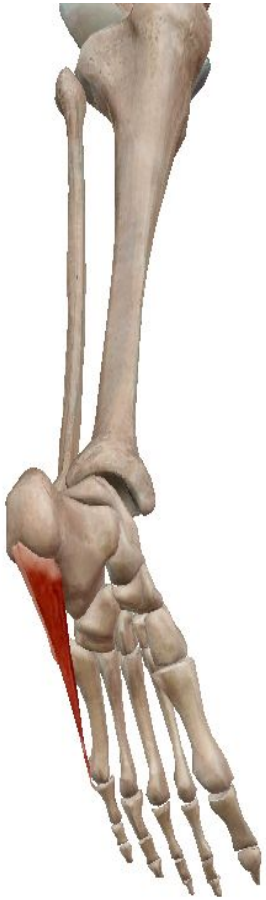

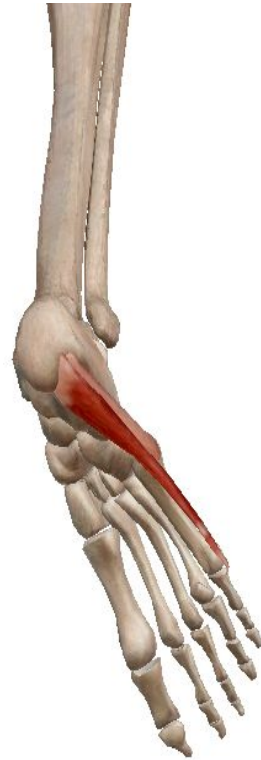

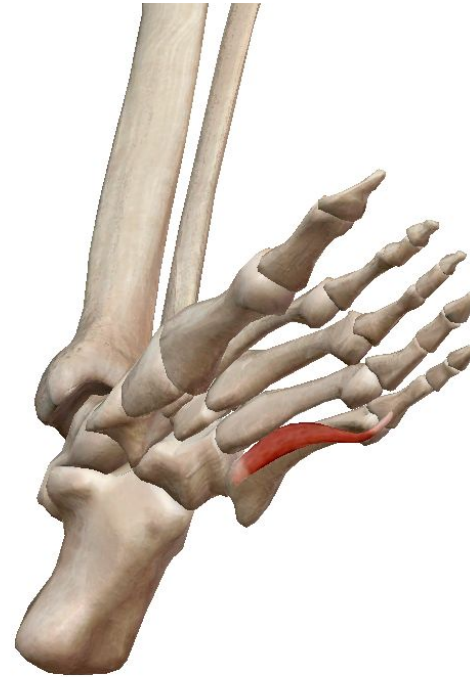

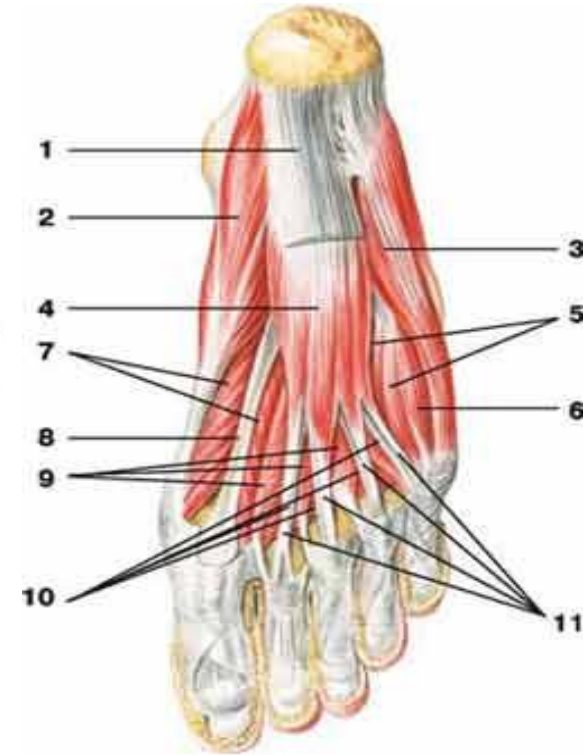

Средняя группа

m.flexor digiti brevis

m.quadratus plantae (1)



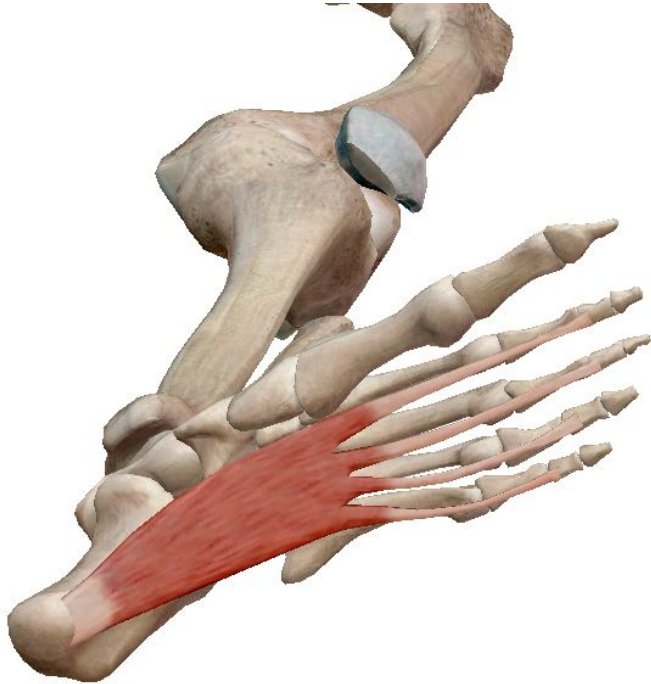

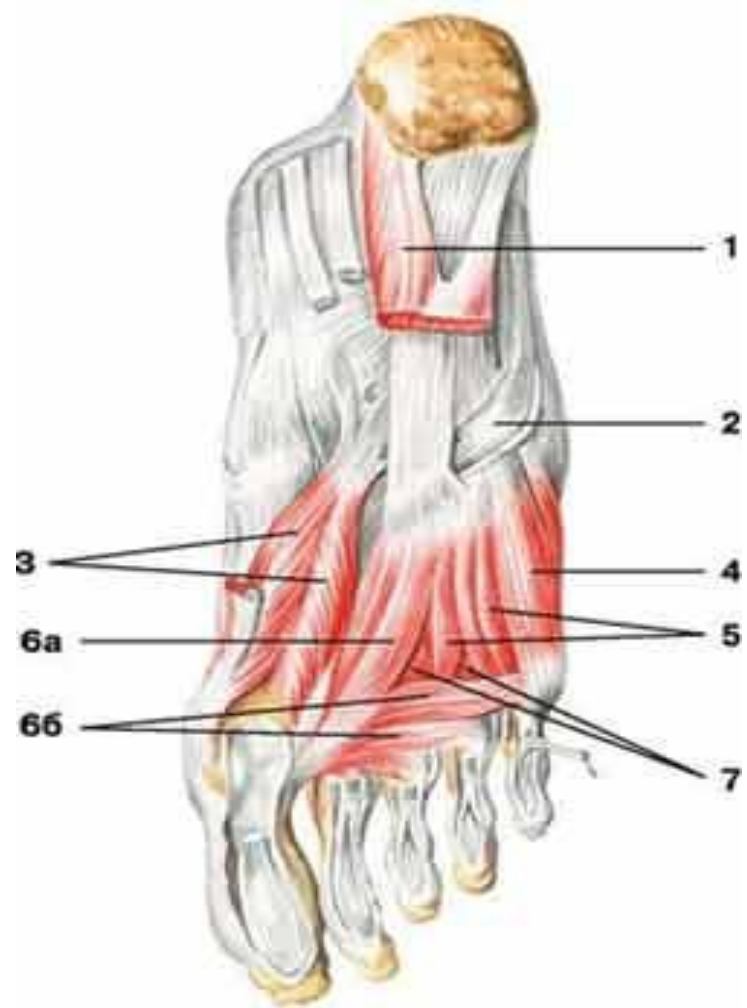

mm. Lumbricales (9)



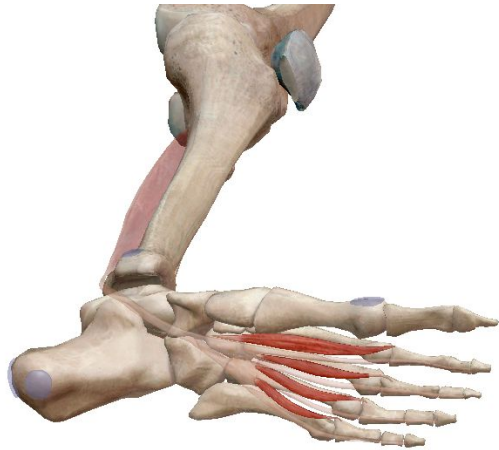

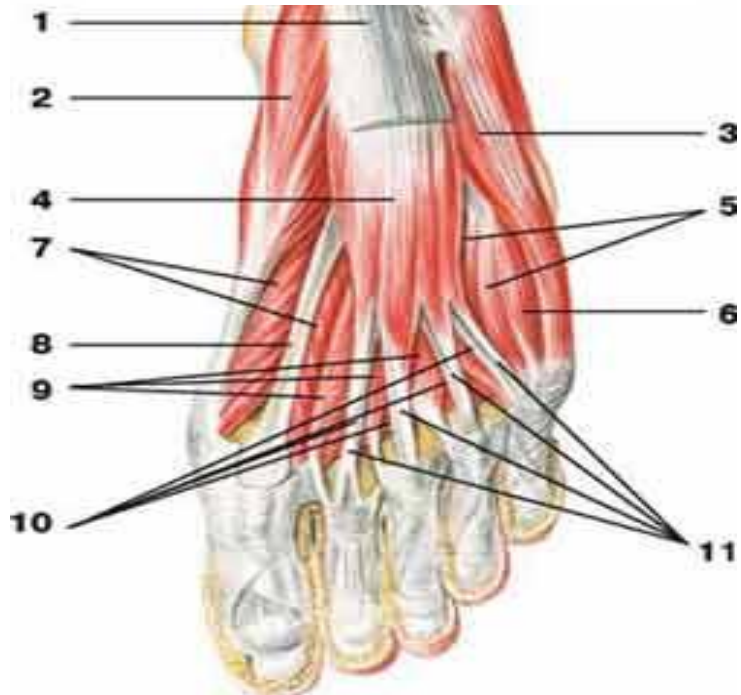

mm. interossei plantares (5) et dorsales (7)

