

Места прикрепления мышц тенара и гипотенара



Meduniver.com
Все по медицине

3 M. opponens digiti minimi
Мышца, противопоставляющая мизинец

2 M. flexor digiti minimi brevis
Короткий сгибатель мизинца

1 M. abductor digiti minimi
Мышца, отводящая мизинец

4 M. adductor pollicis
Мышца, приводящая большой палец кисти

5 M. flexor pollicis brevis
Короткий сгибатель большого пальца кисти

6 M. opponens pollicis
Мышца, противопоставляющая большой палец кисти

7 M. abductor pollicis brevis
Короткая мышца, отводящая большой палец кисти



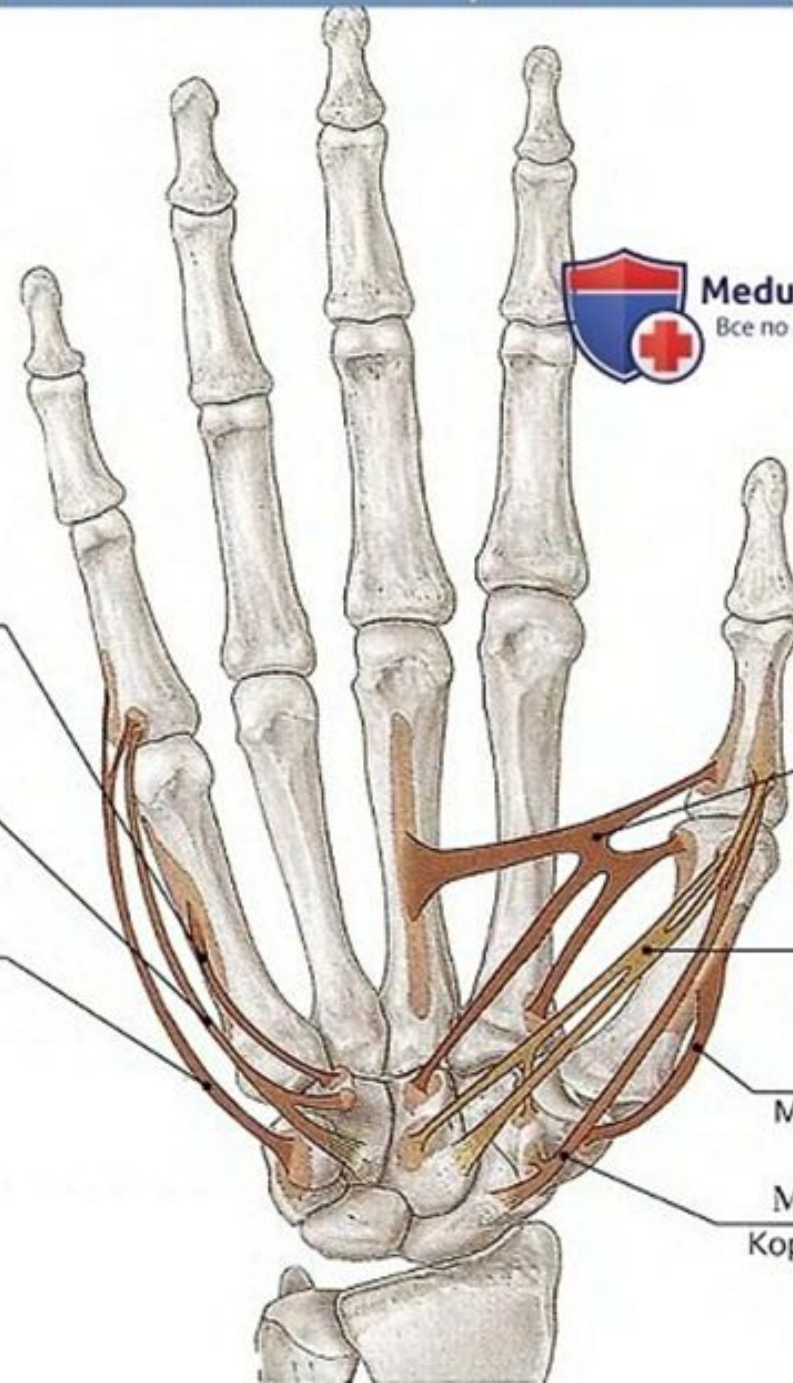

Мышцы ладонной поверхности кисти, правой



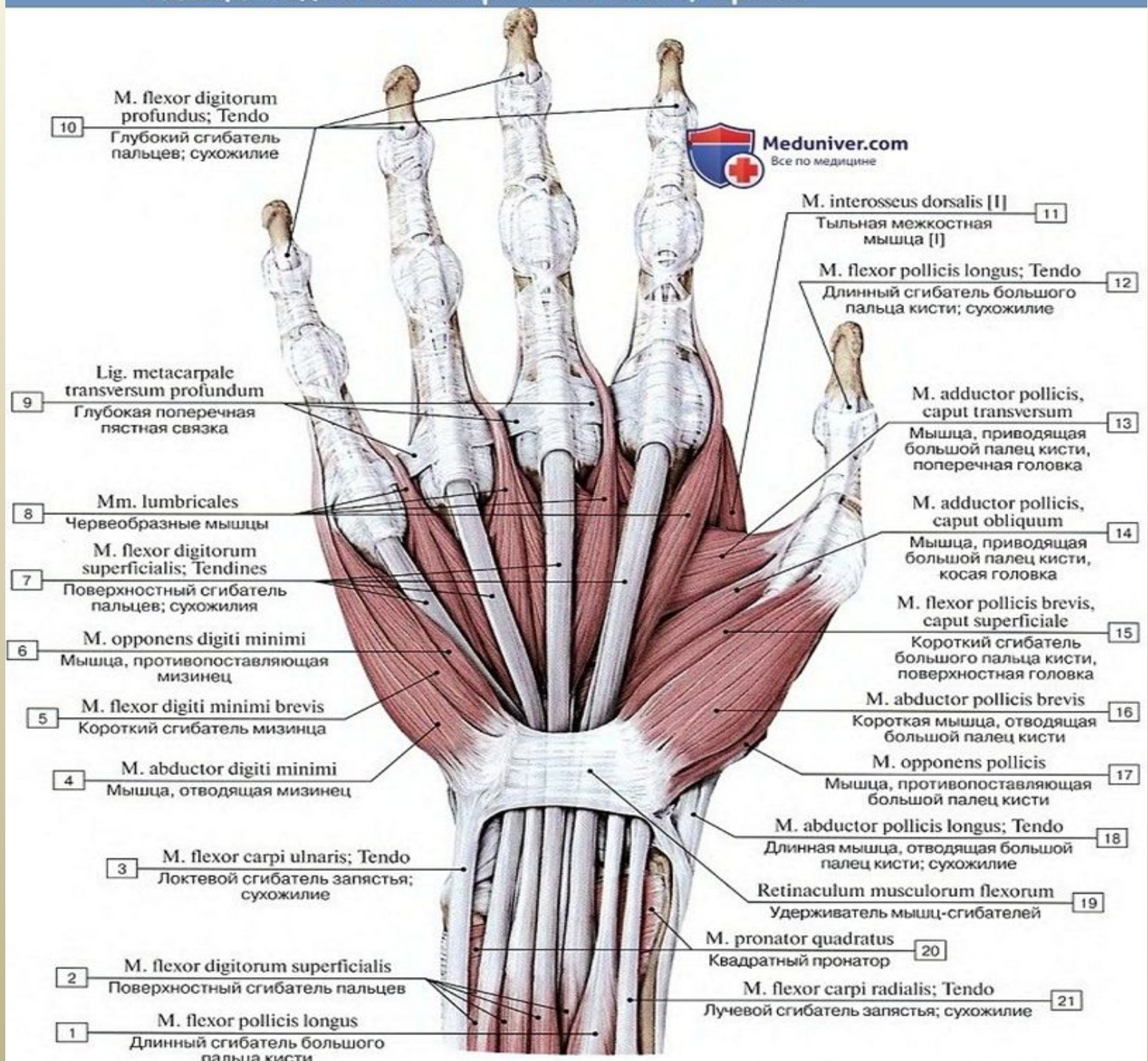

10 M. flexor digitorum profundus; Tendo
Глубокий сгибатель пальцев; сухожилие

9 Lig. metacarpale transversum profundum
Глубокая поперечная пястная связка

8 Mm. lumbricales
Червеобразные мышцы

7 M. flexor digitorum superficialis; Tendines
Поверхностный сгибатель пальцев; сухожилия

6 M. opponens digiti minimi
Мышца, противопоставляющая мизинец

5 M. flexor digiti minimi brevis
Короткий сгибатель мизинца

4 M. abductor digiti minimi
Мышца, отводящая мизинец

3 M. flexor carpi ulnaris; Tendo
Локтевой сгибатель запястья; сухожилие

2 M. flexor digitorum superficialis
Поверхностный сгибатель пальцев

1 M. flexor pollicis longus
Длинный сгибатель большого пальца кисти

11 M. interosseus dorsalis [II]
Тыльная межкостная мышца [I]

12 M. flexor pollicis longus; Tendo
Длинный сгибатель большого пальца кисти; сухожилие

13 M. adductor pollicis, caput transversum
Мышца, приводящая большой палец кисти, поперечная головка

14 M. adductor pollicis, caput obliquum
Мышца, приводящая большой палец кисти, косая головка

15 M. flexor pollicis brevis, caput superficiale
Короткий сгибатель большого пальца кисти, поверхностная головка

16 M. abductor pollicis brevis
Короткая мышца, отводящая большой палец кисти

17 M. opponens pollicis
Мышца, противопоставляющая большой палец кисти

18 M. abductor pollicis longus; Tendo
Длинная мышца, отводящая большой палец кисти; сухожилие

19 Retinaculum musculorum flexorum
Удерживатель мышц-сгибателей

20 M. pronator quadratus
Квадратный пронатор

21 M. flexor carpi radialis; Tendo
Лучевой сгибатель запястья; сухожилие

Мышцы тенара и межкостные мышцы кисти, правой

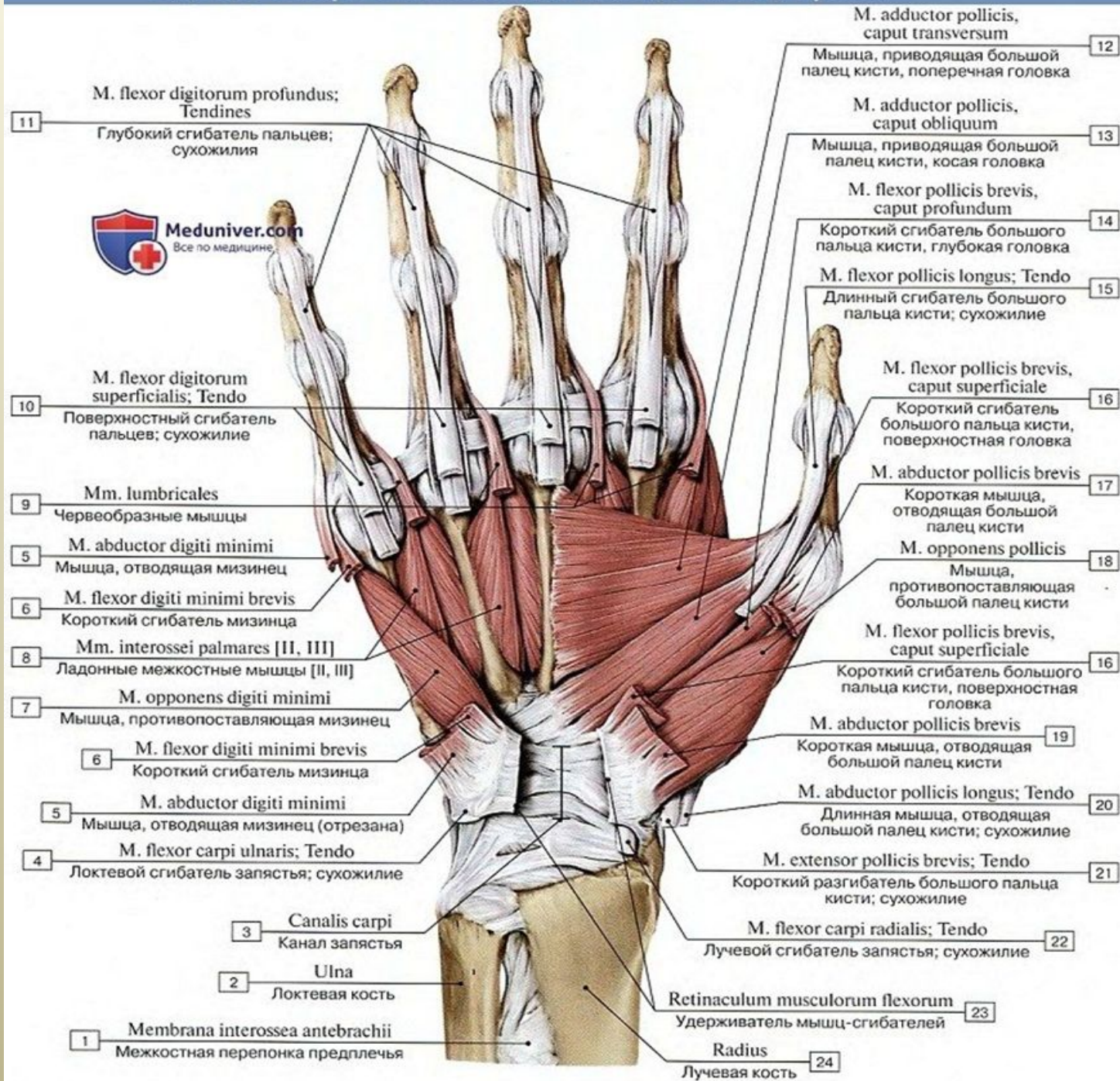

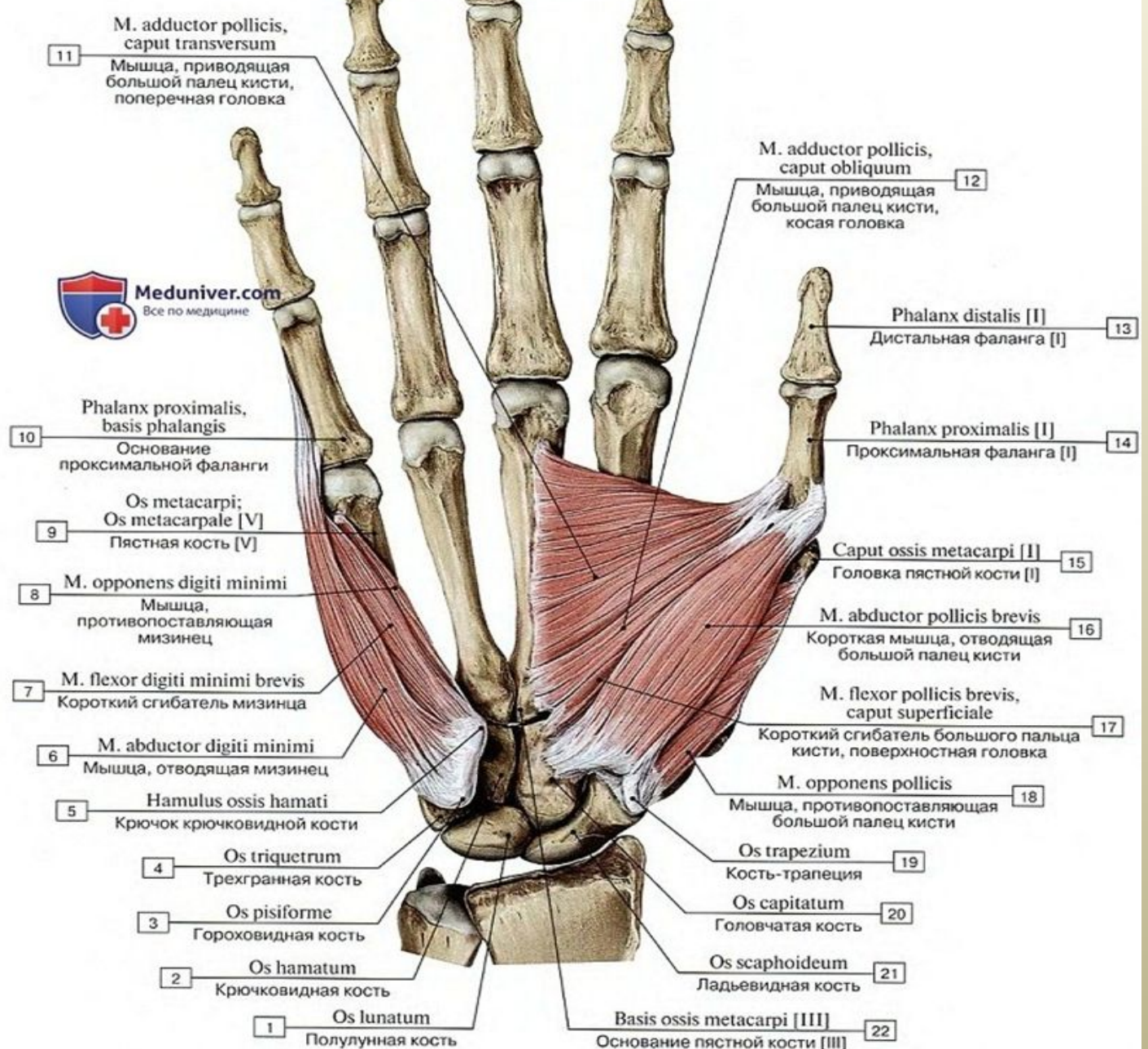

Червеобразные мышцы кисти, правой



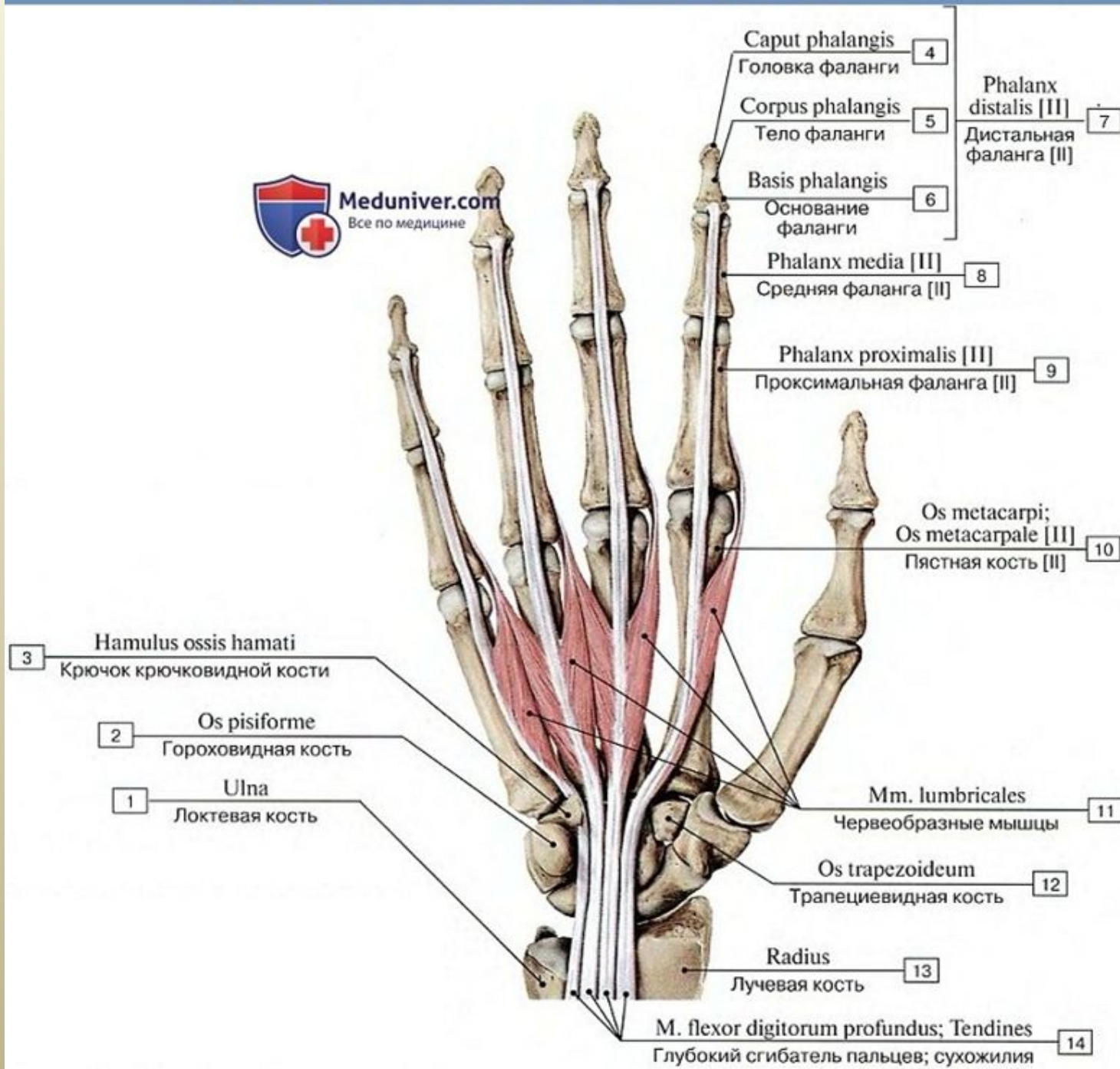

Межкостные ладонные мышцы кисти



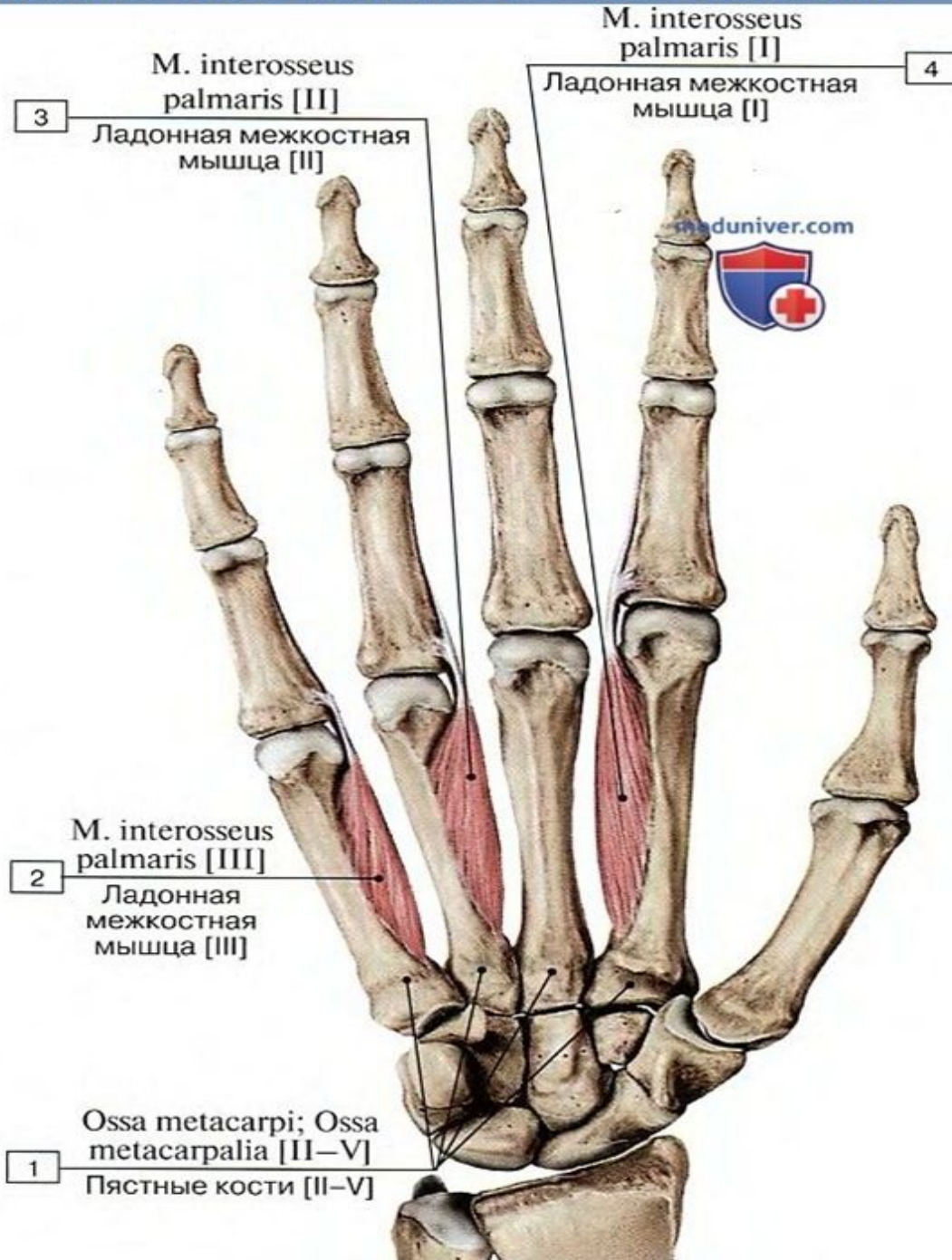

Межкостные тыльные мышцы кисти

