# Серозная слюнная железа



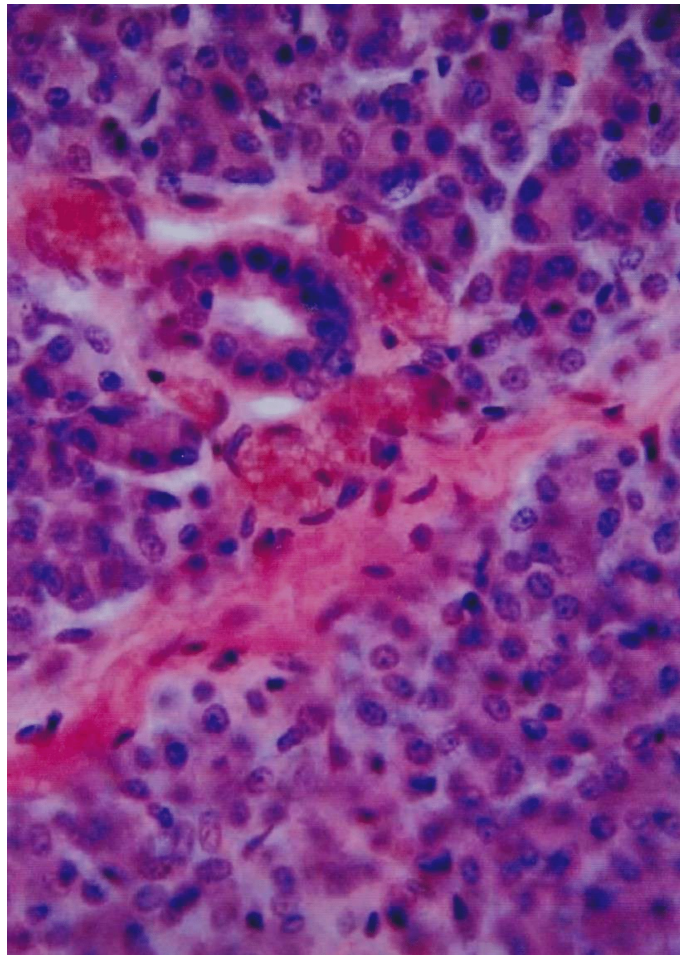

# Серозная слюнная железа



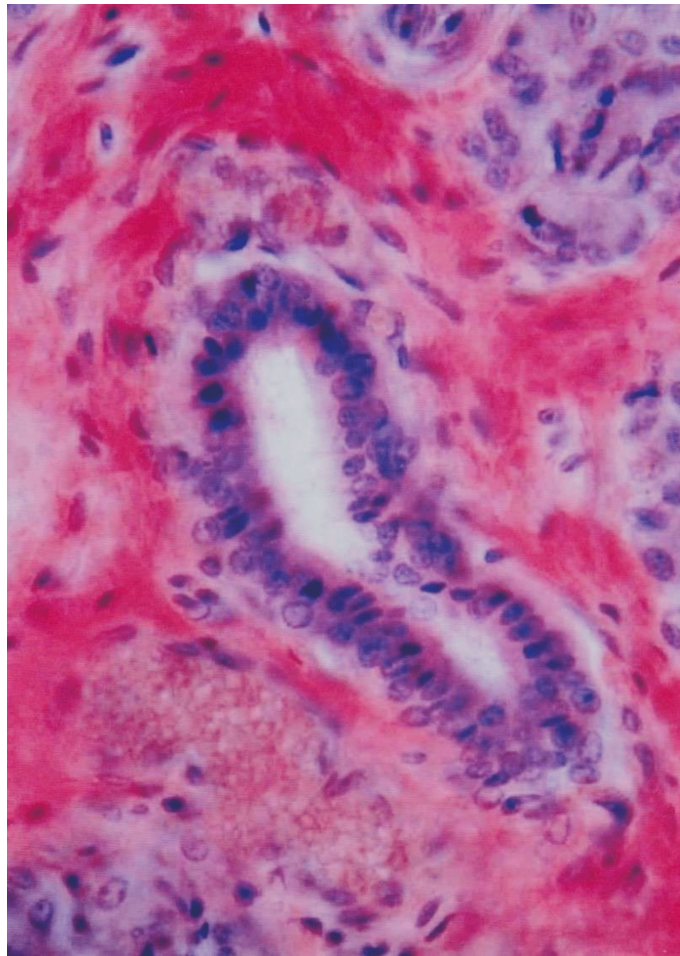

# Печень

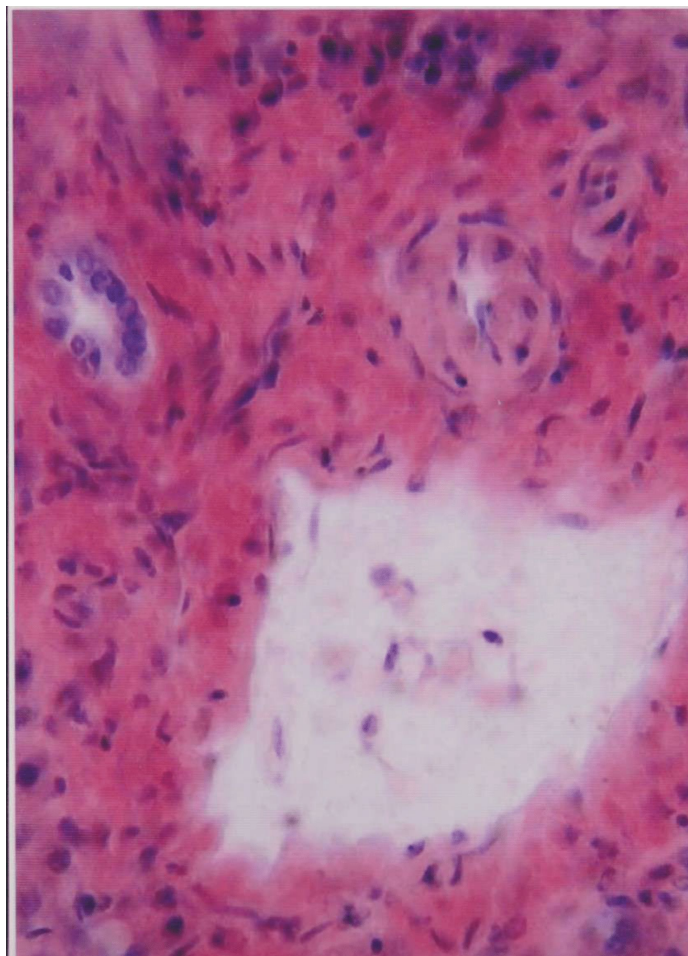

# Поджелудочная железа

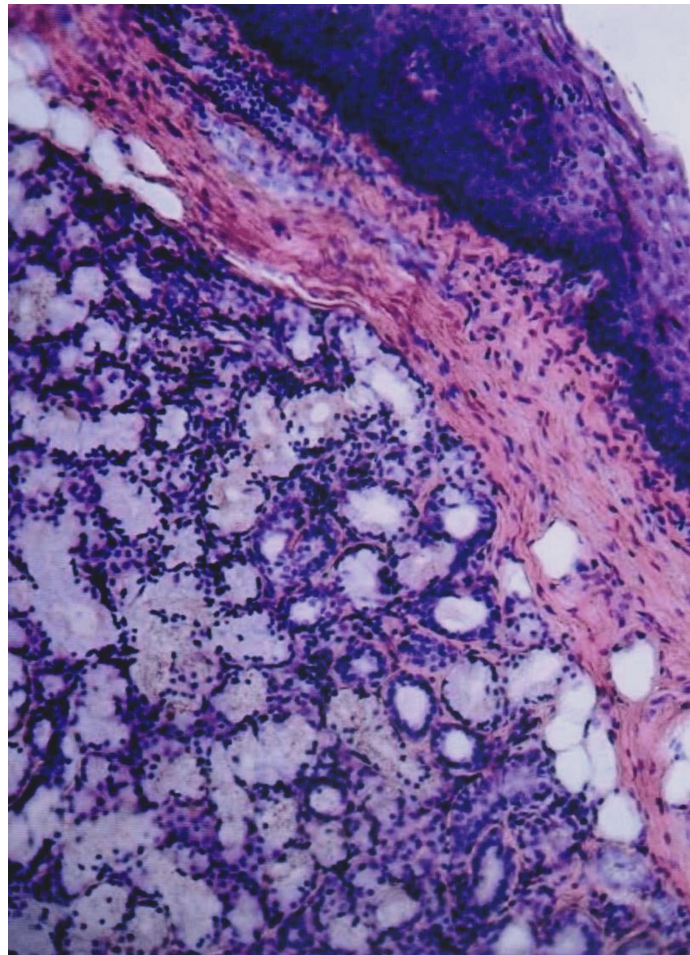

# Поджелудочная железа



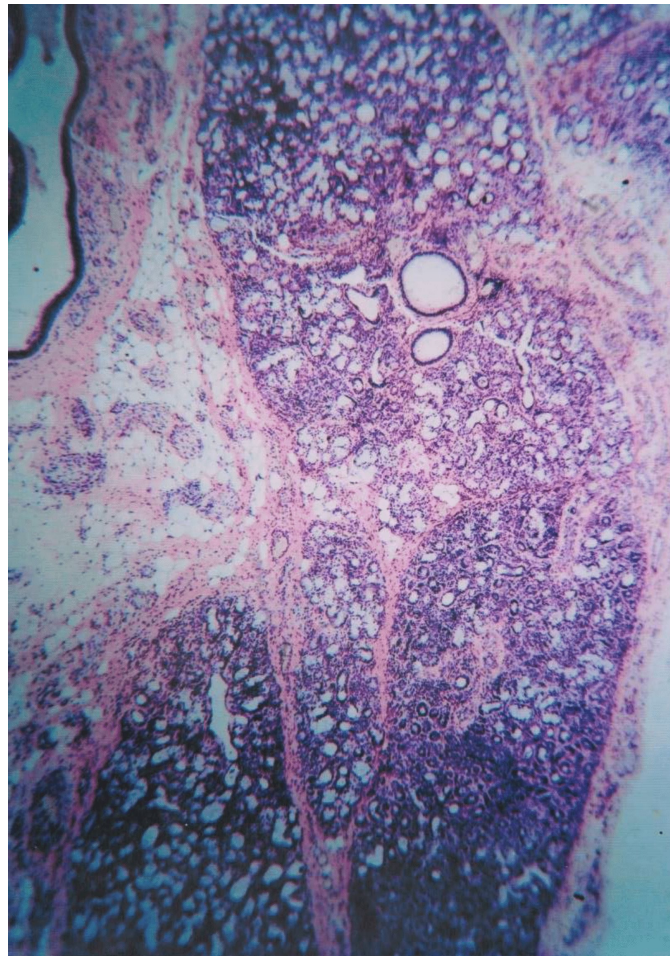

# Поджелудочная железа

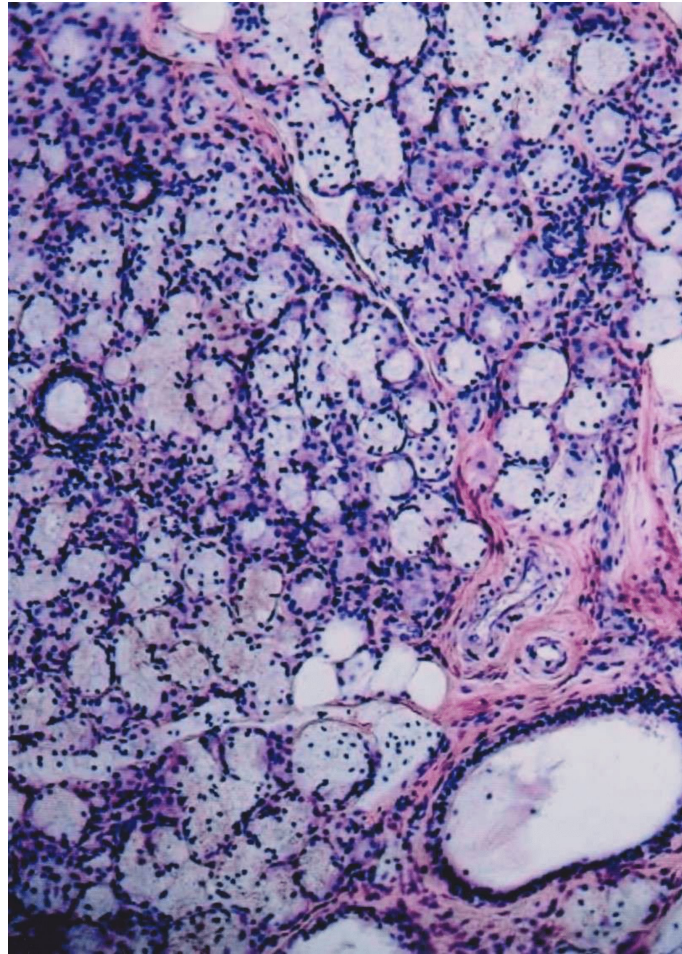

# Поджелудочная железа



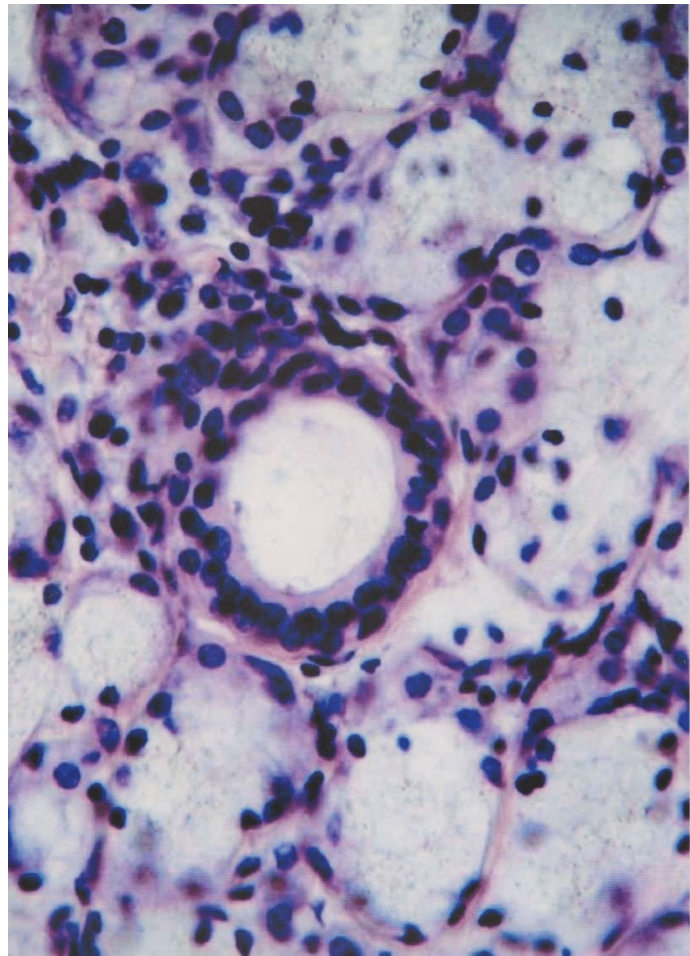

# Поджелудочная железа

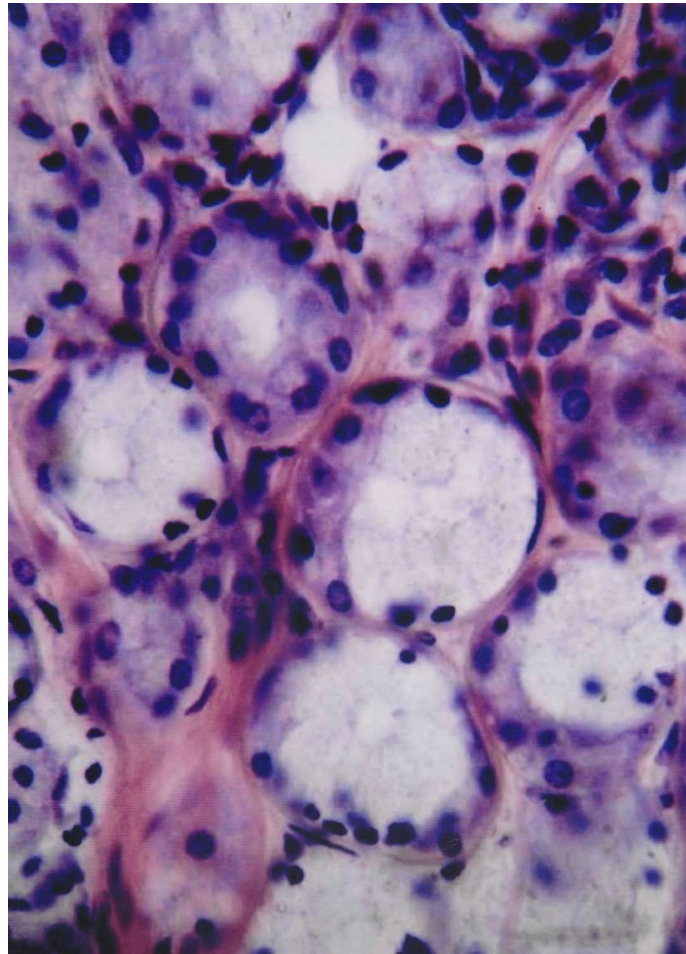

# Поперечный разрез пищевода



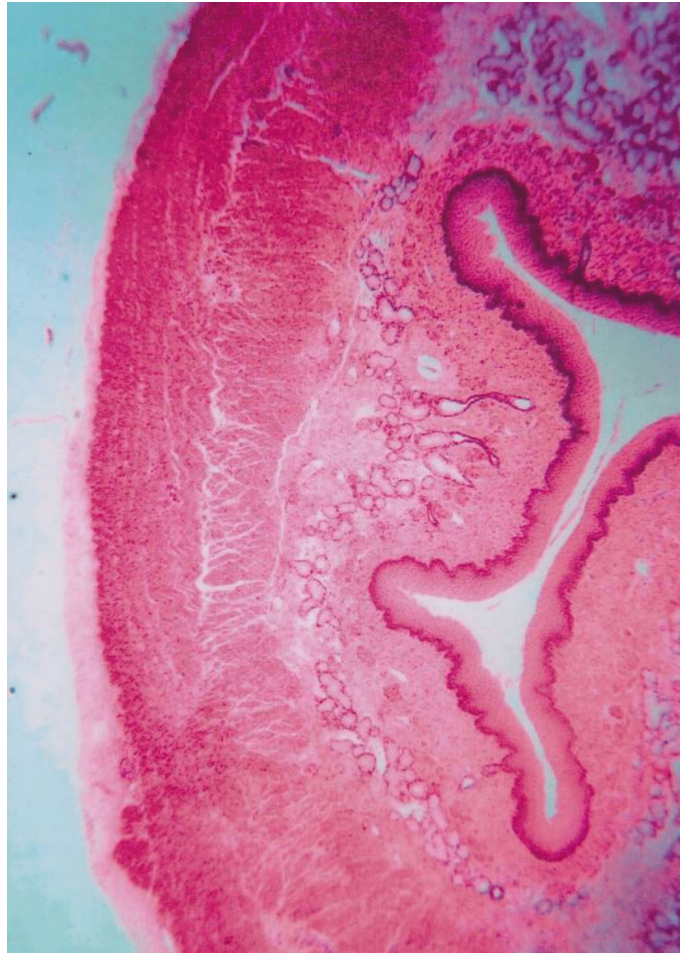

# Поперечный разрез пищевода





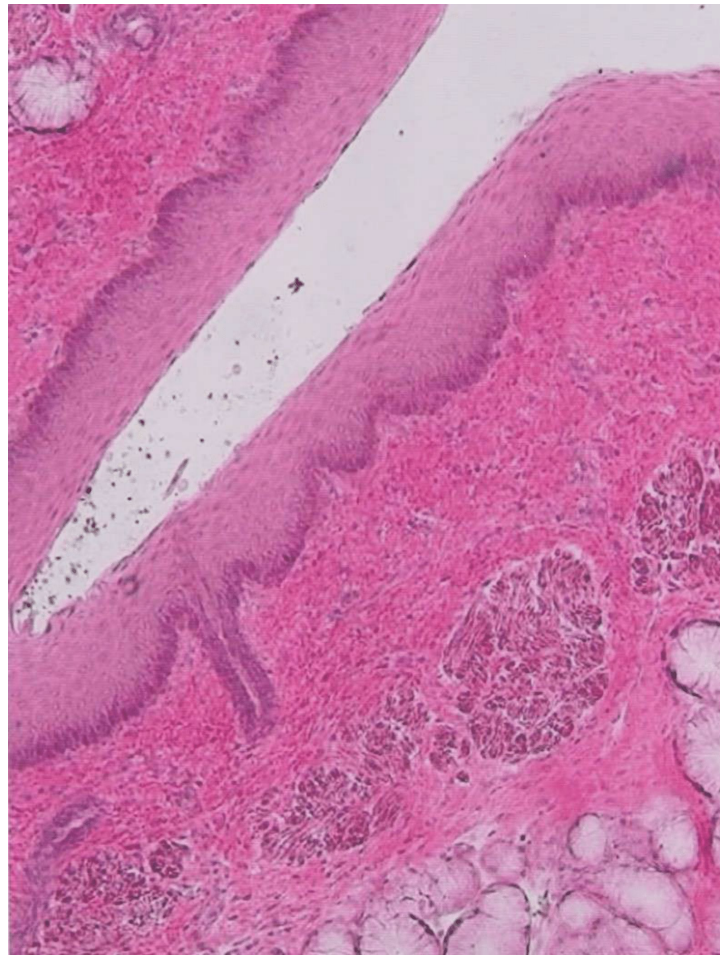

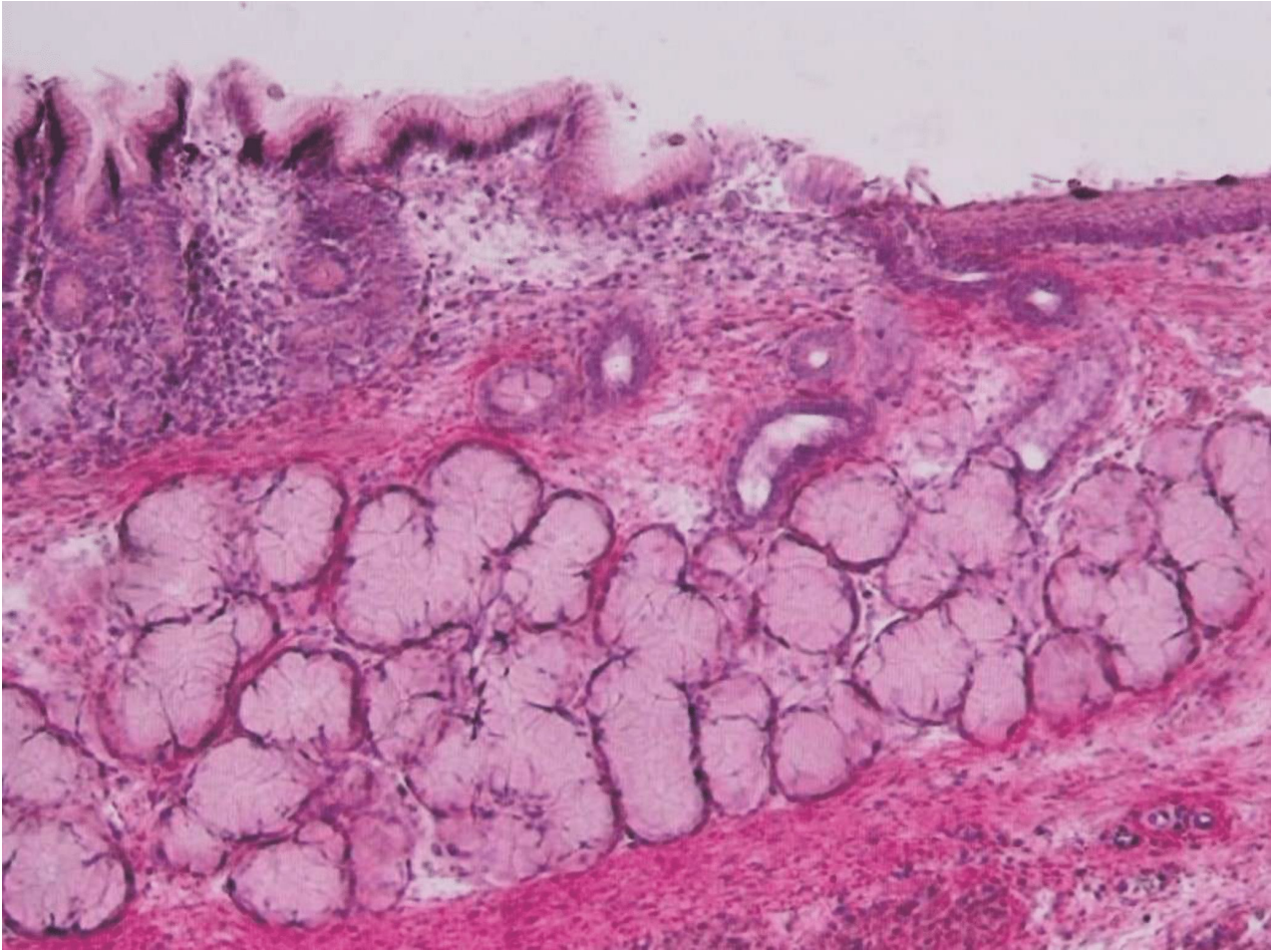

# Дно желудка

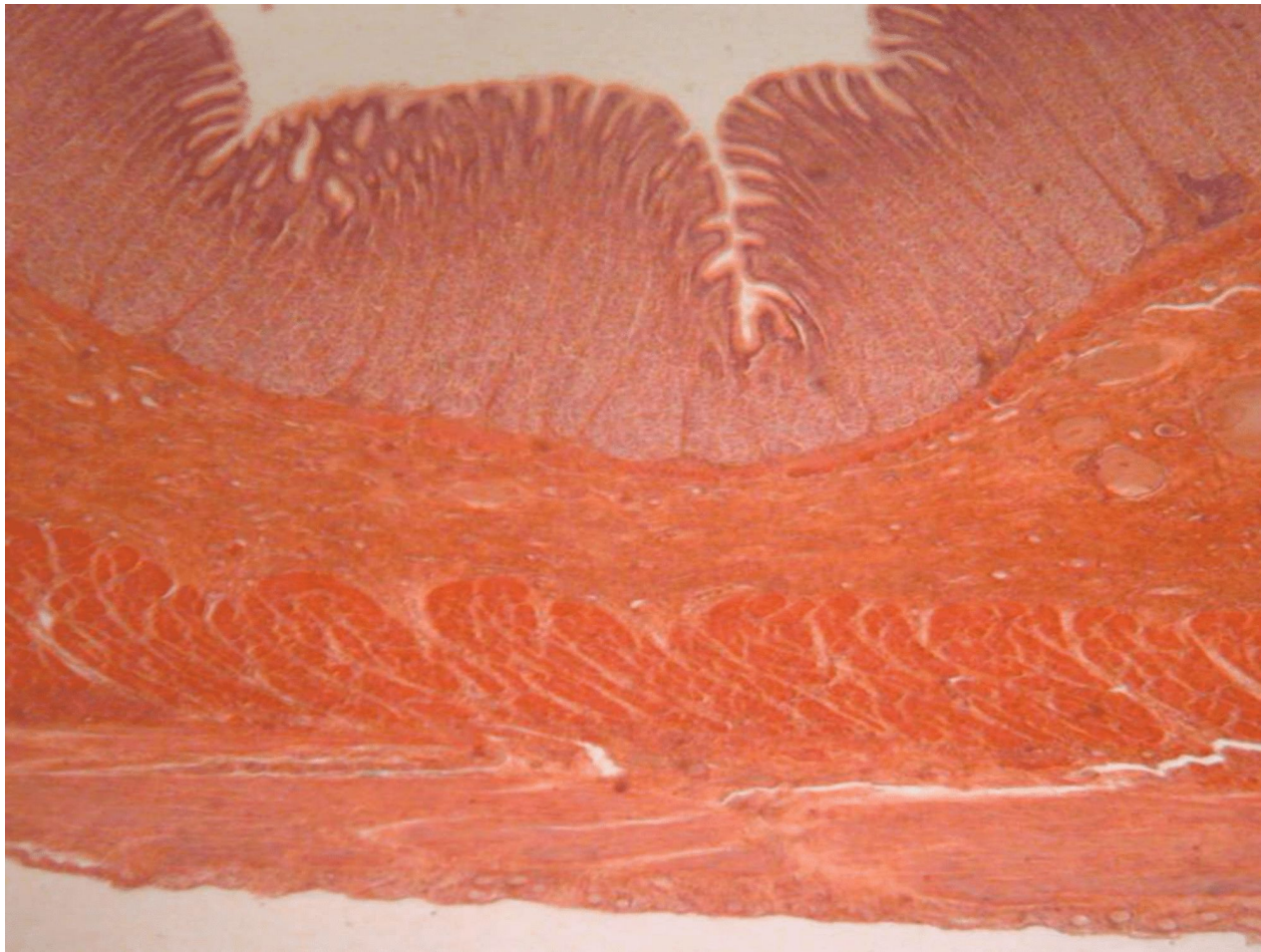

# Дно желудка

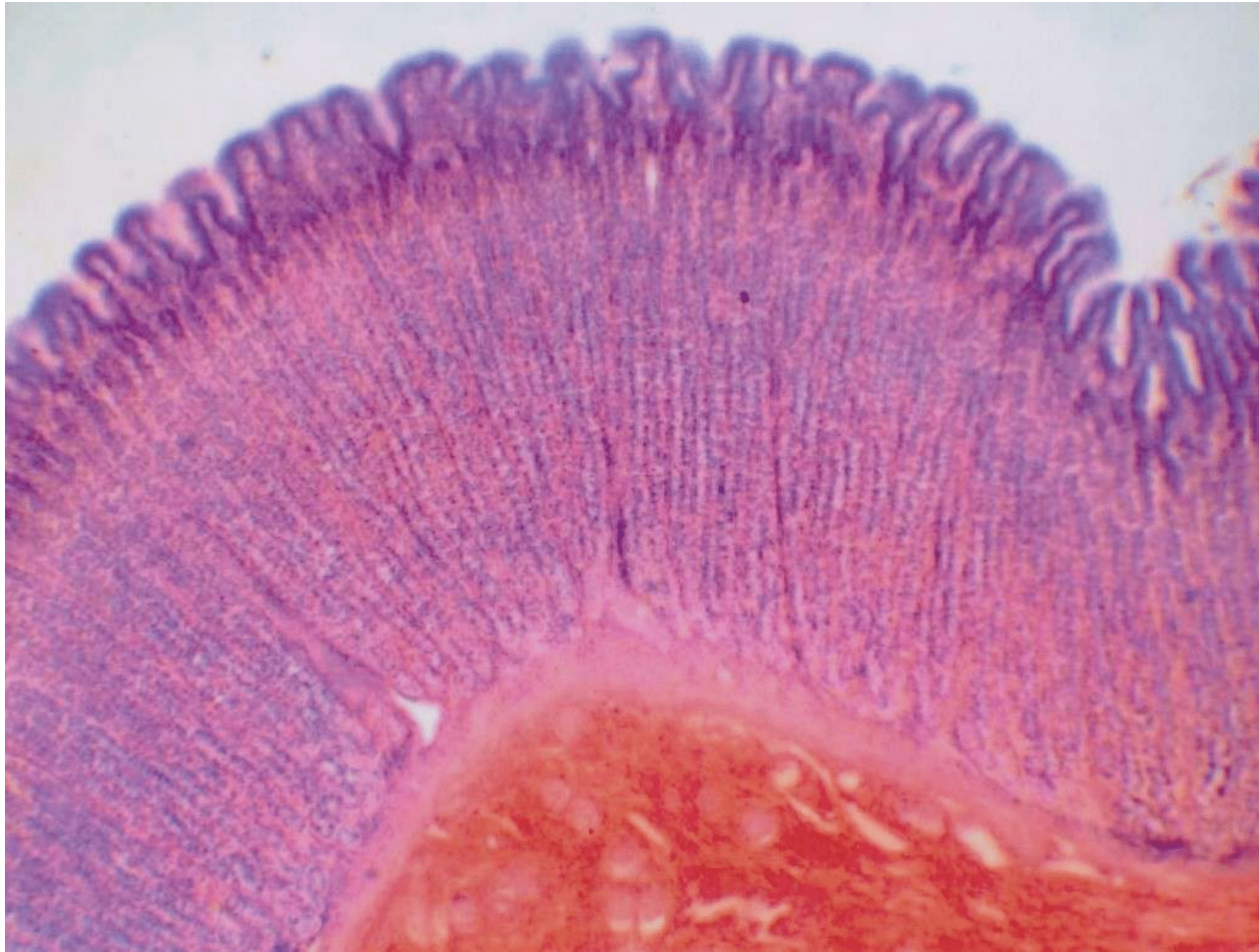

# Дно желудка

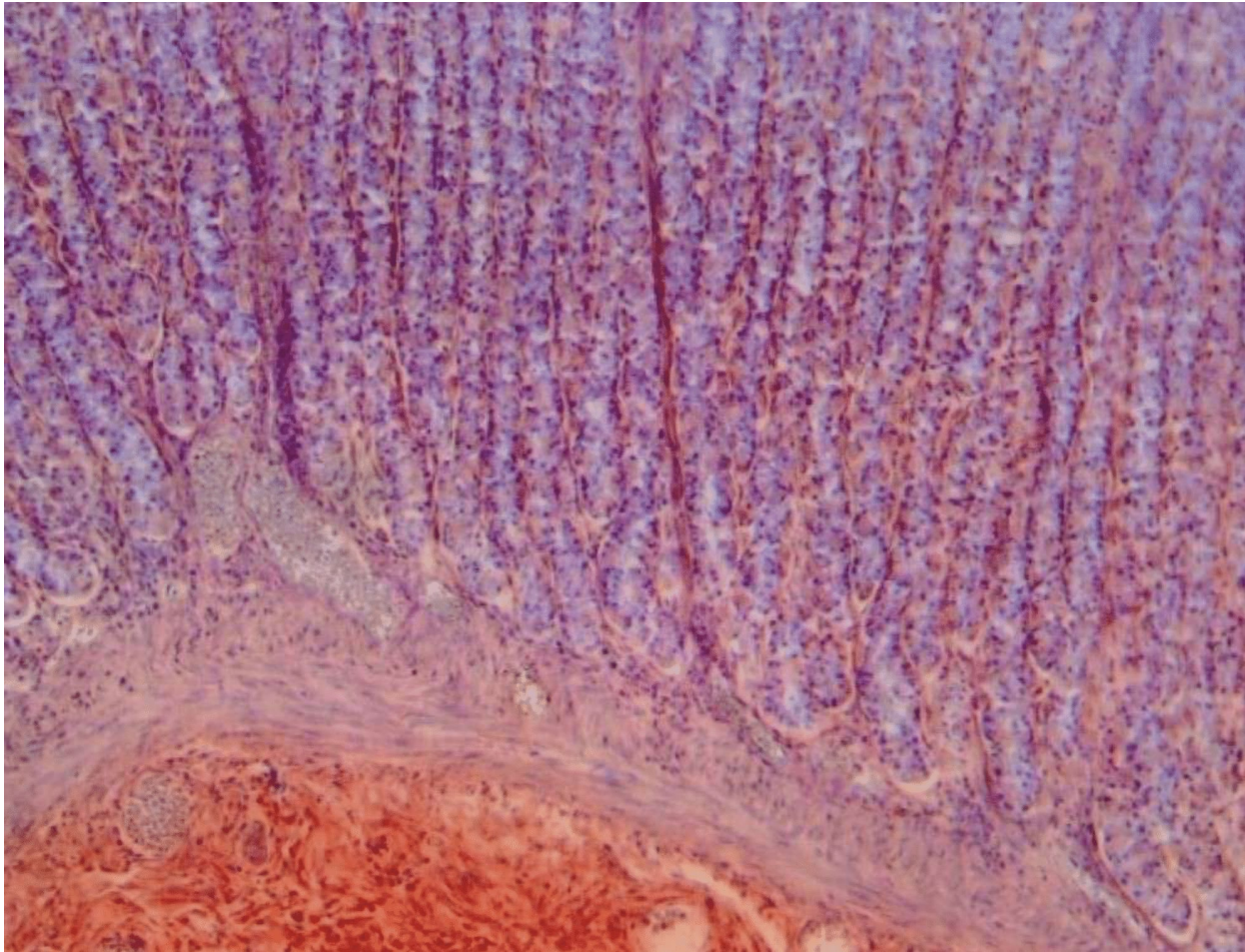

# Дно желудка Мышечная оболочка

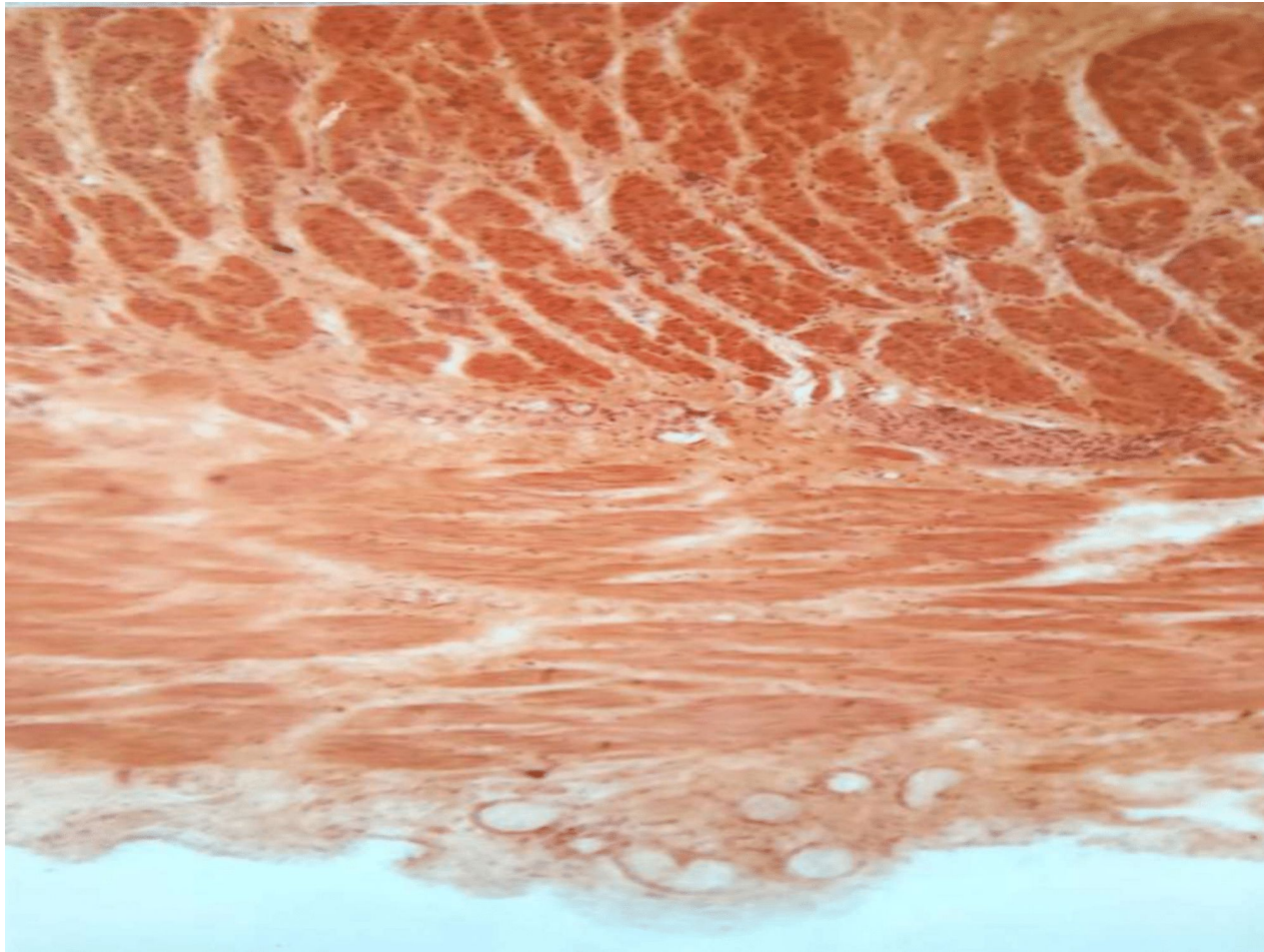

# Дно желудка

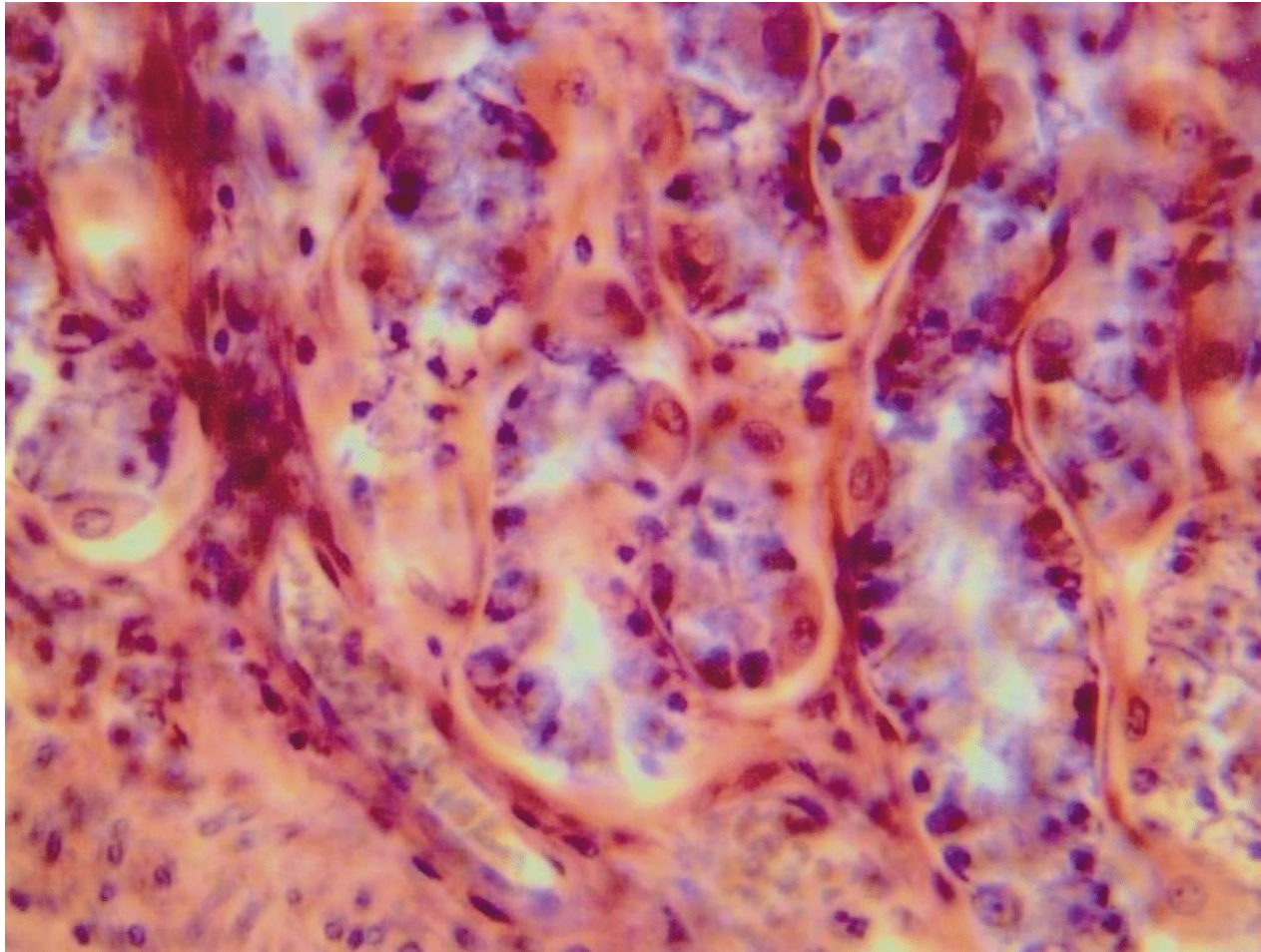

# Пилорический отдел желудка

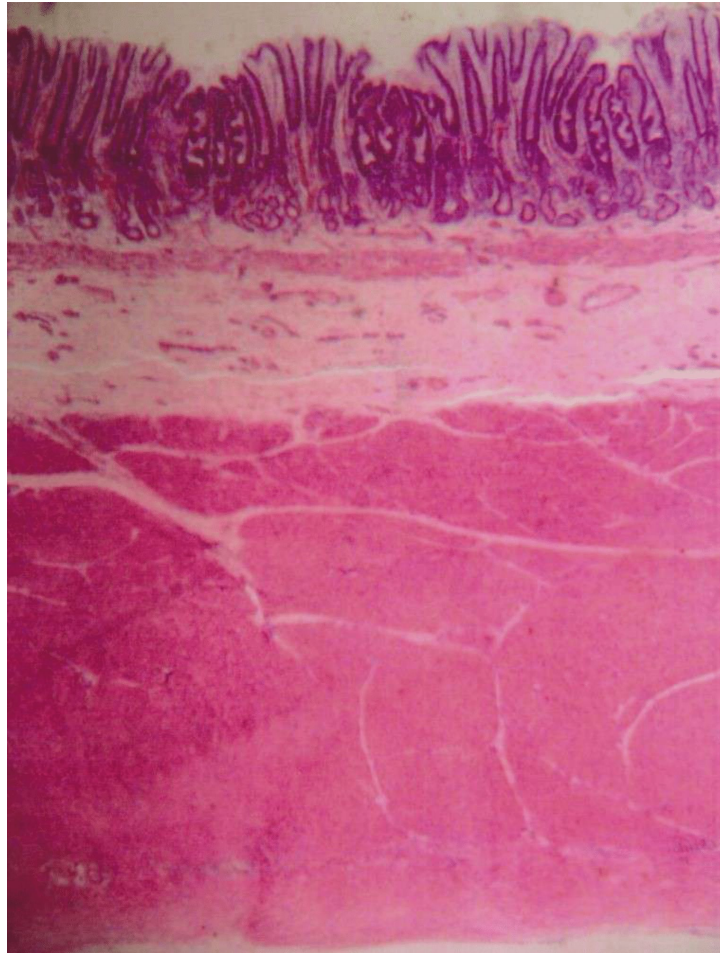

# Пилорический отдел желудка





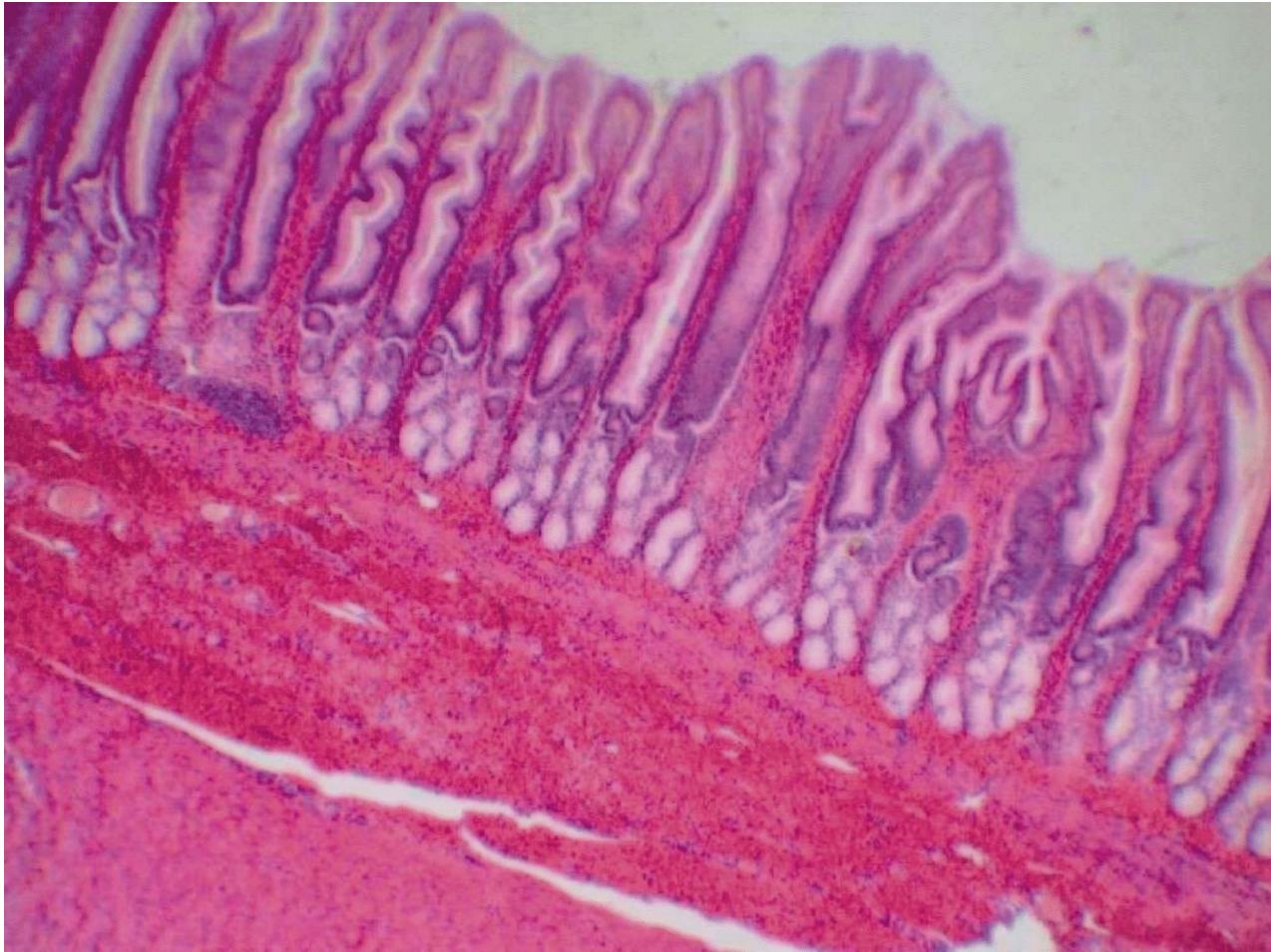

# Пилорический отдел желудка



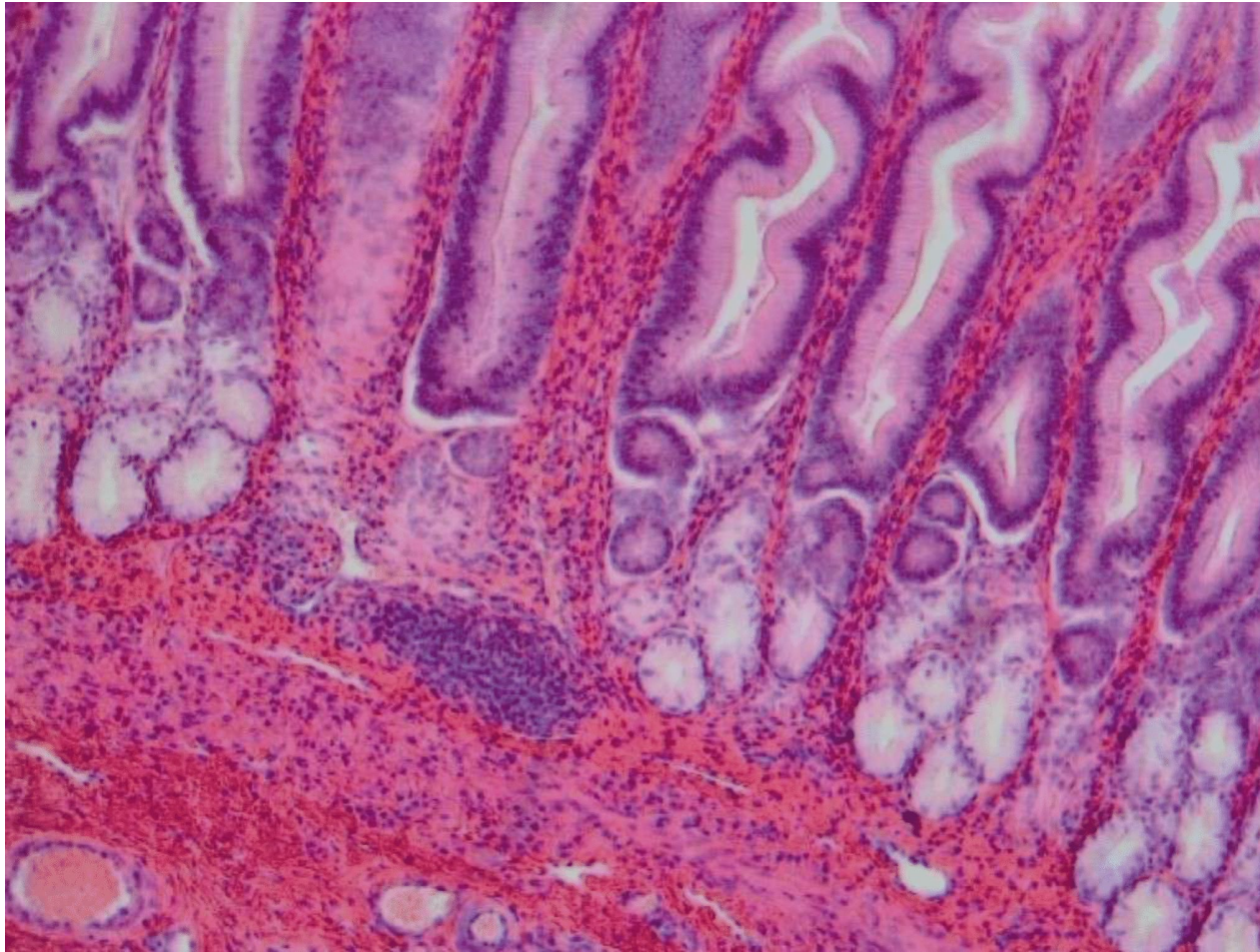

# Пилорический отдел желудка

