



Ангіологія **СЕРЦЕВО-СУДИННА СИСТЕМА**

SYSTEMA CARDIO VASCULARE



Серце (cor, cardia)

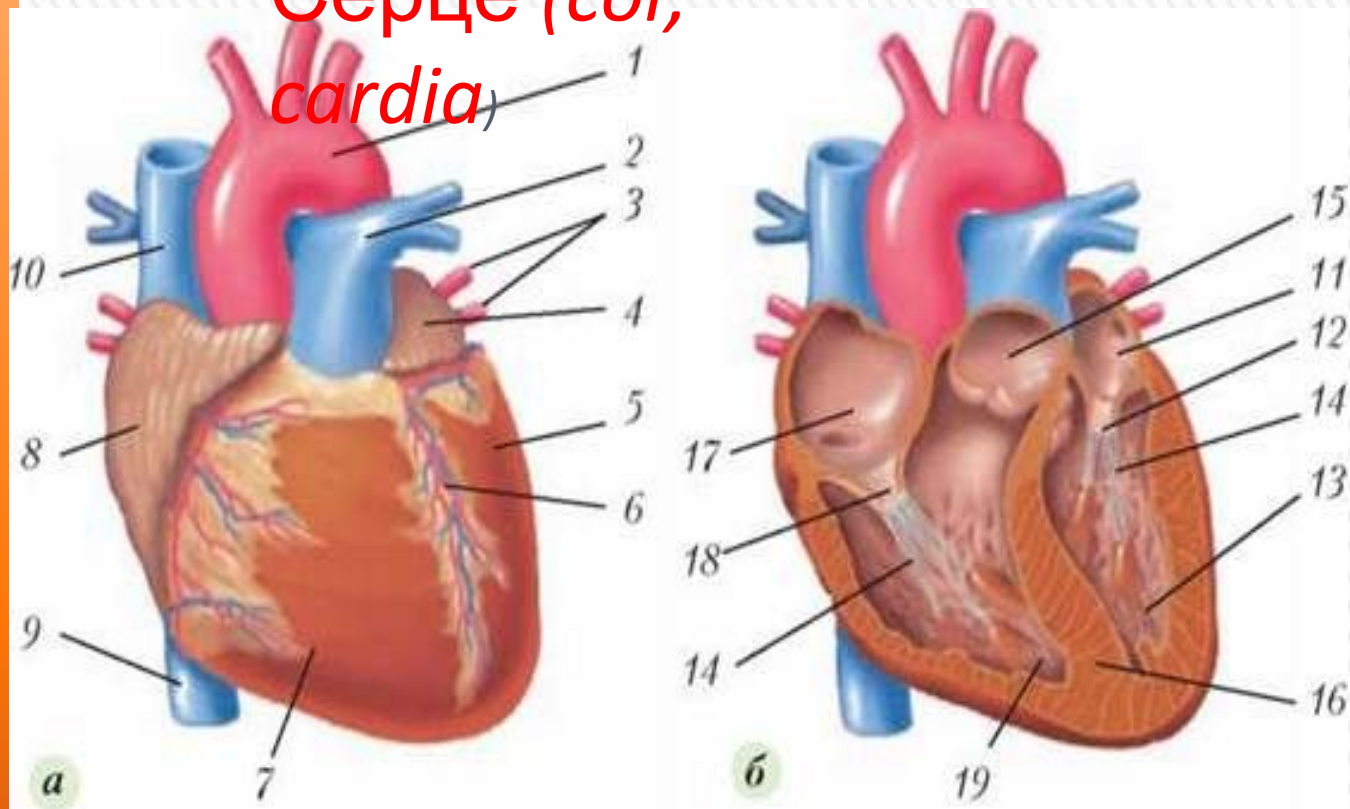

Рис. 52. Клапани серця:

1 — аорта; 2 — легеневий стовбур; 3 — півмісяцевий клапан легеневого стовбура; 4 — півмісяцевий клапан аорти; 5 — мітральний (двостулковий) клапан; 6 — сухожилкові струни; 7 — тристулковий клапан

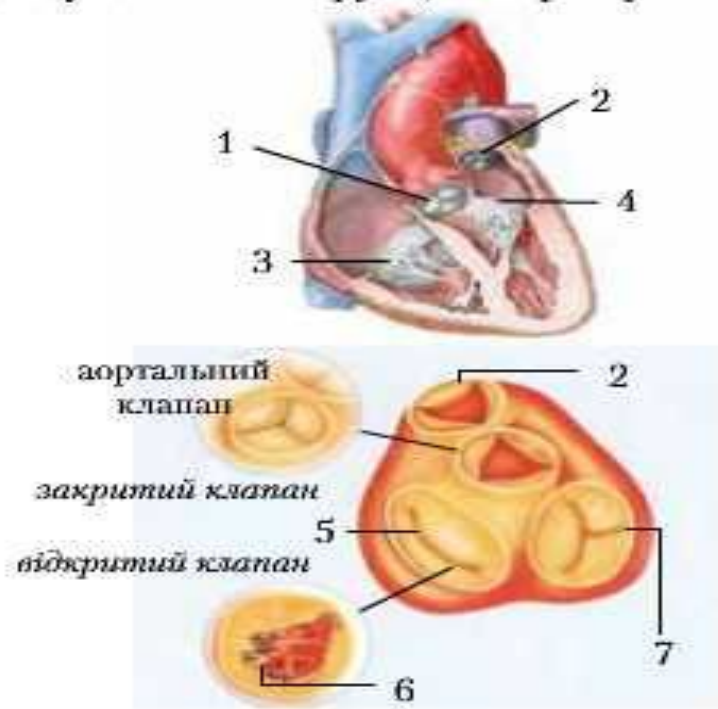

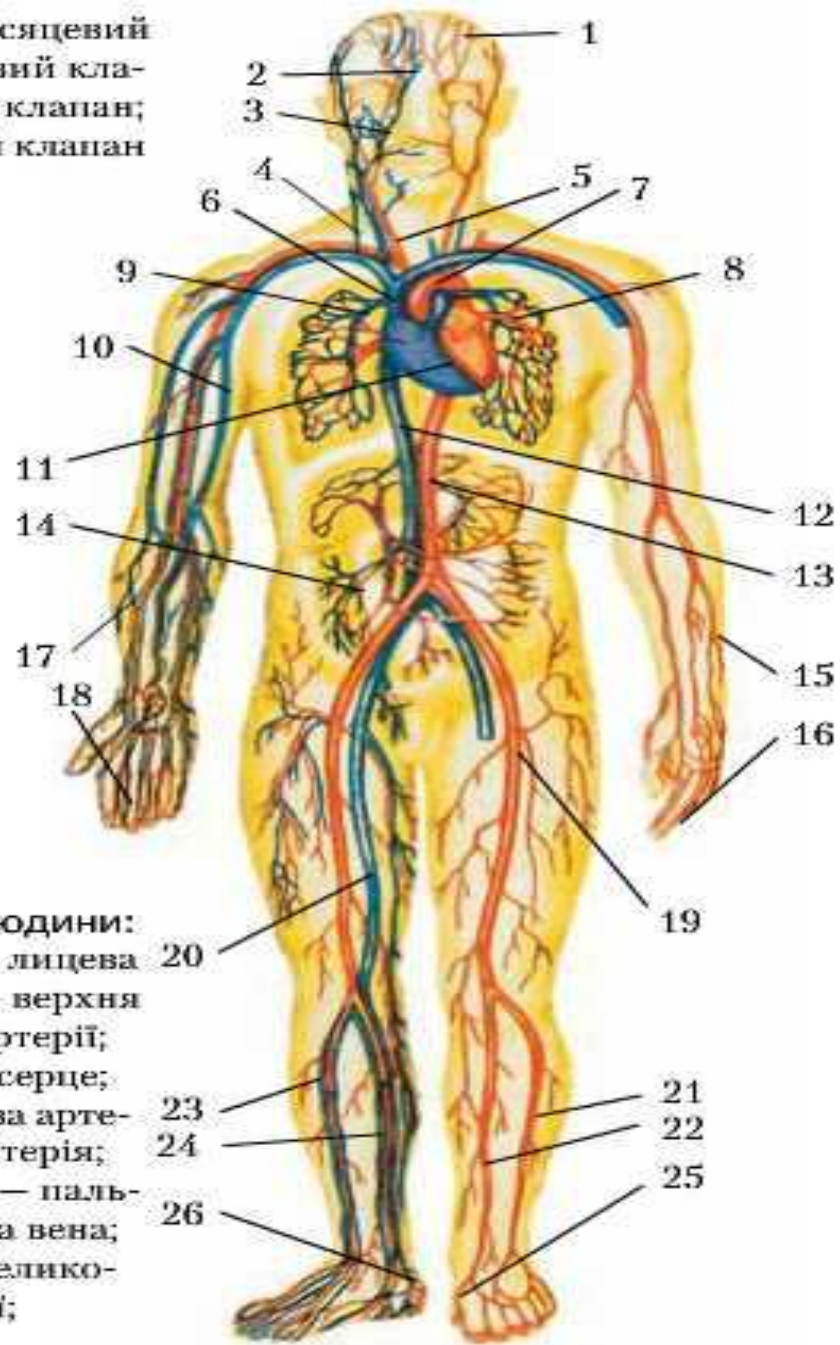

Рис. 53. Основні кровоносні судини тіла людини:

1 — скронева артерія; 2 — скронева вена; 3 — лицева вена; 4 — яремна вена; 5 — сонна артерія; 6 — верхня порожниста вена; 7 — аорта; 8 — легеневі артерії; 9 — легеневі вени; 10 — плечові вени; 11 — серце; 12 — нижня порожниста вена; 13 — плункова артерія; 14 — ниркова артерія; 15 — ліктьова артерія; 16 — пальцеві артерії; 17 — ліктьові вени; 18 — пальцеві вени; 19 — артерія стегна; 20 — стегнова вена; 21, 22 — великогомілкові артерії; 23, 24 — великогомілкові вени; 25 — підшовні артерії; 26 — підшовні вени

Провідна система серця



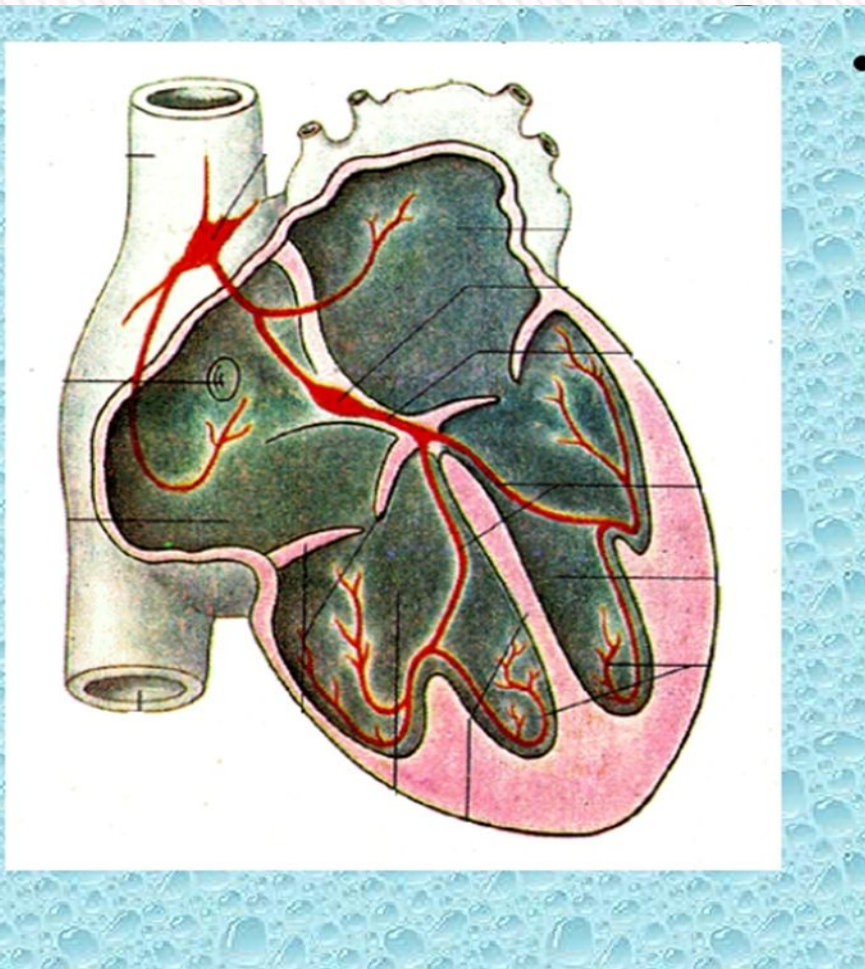

Артерії голови та шії



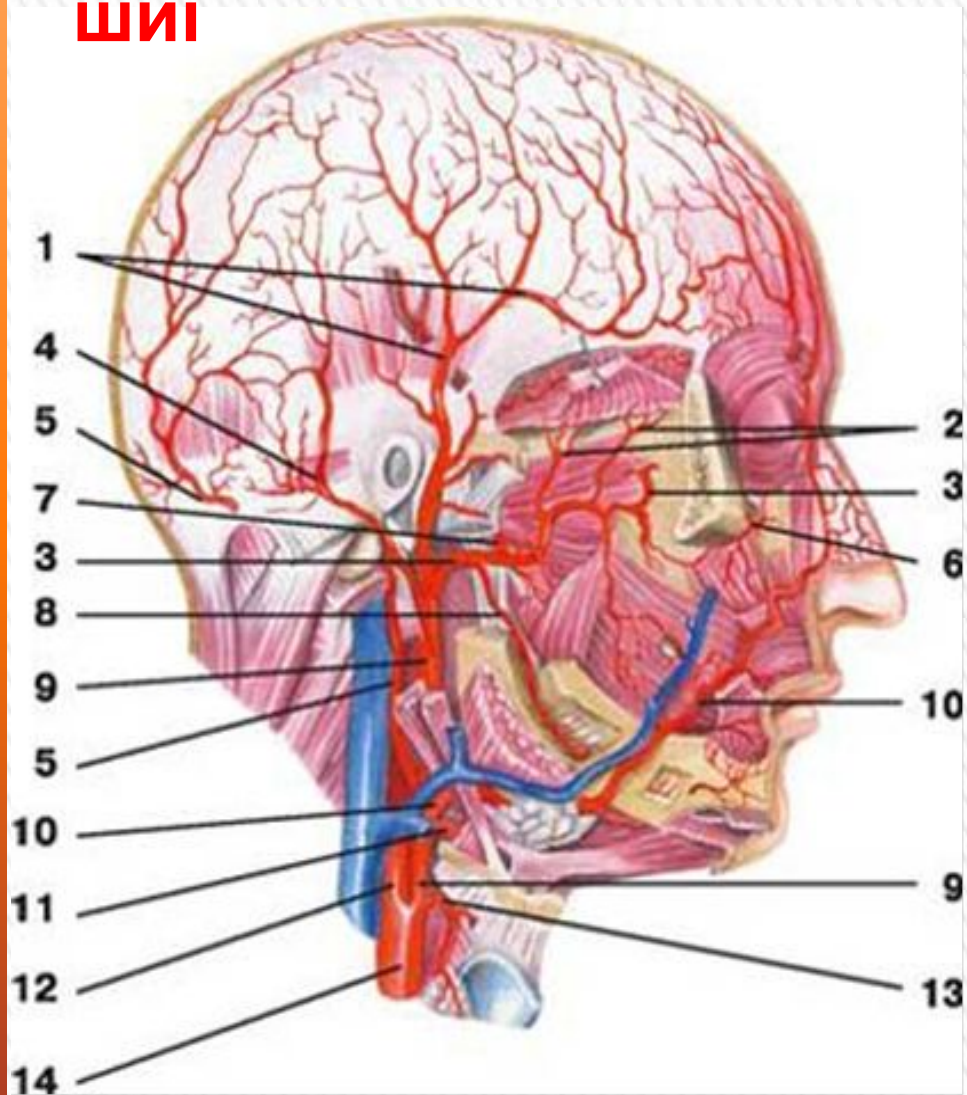



Артерії грудної порожнини



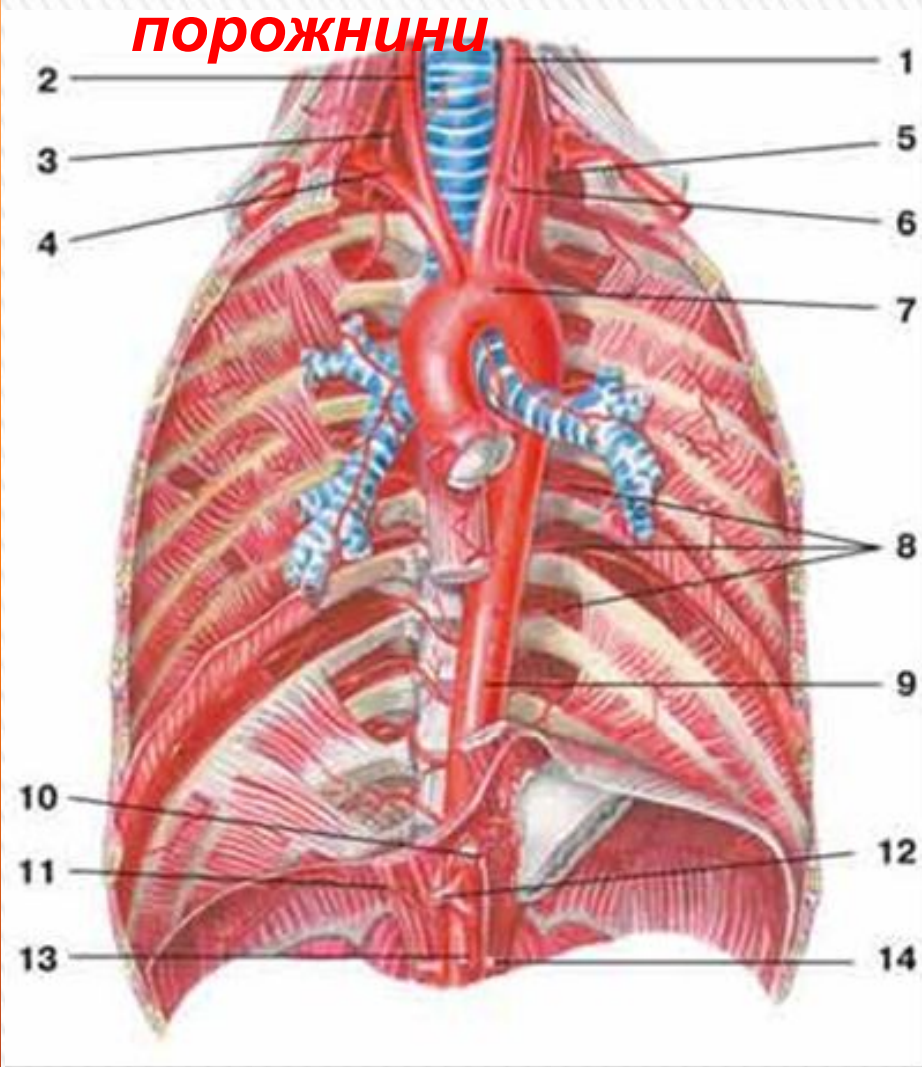

Стегнова артерія:



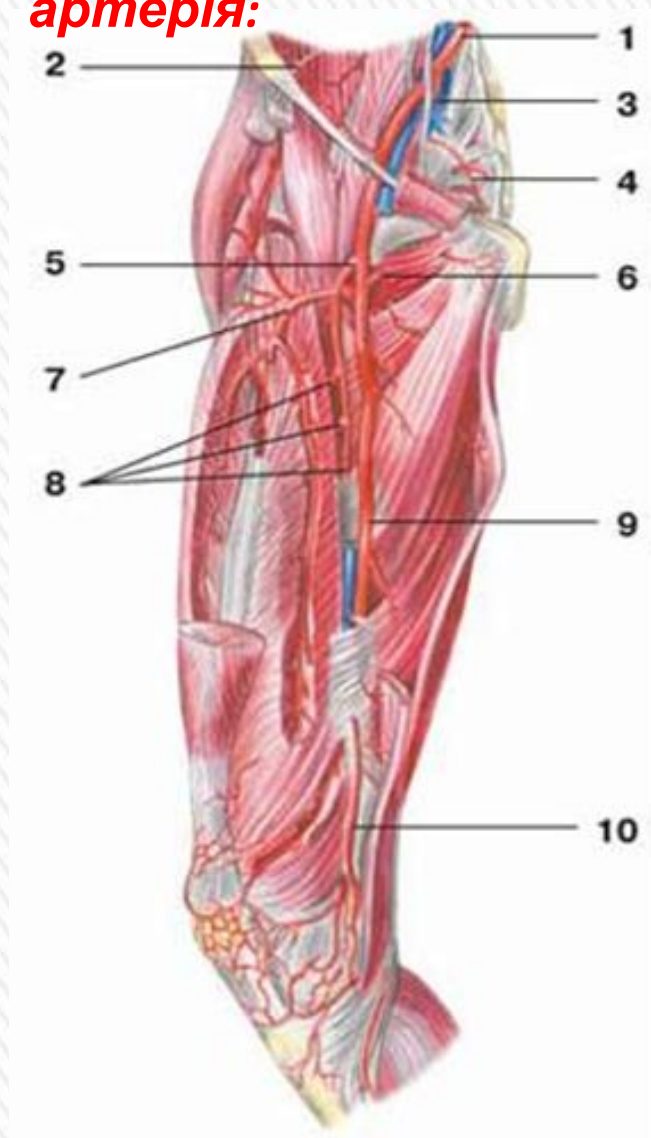



АОРТА

ВИСХІДНА АОРТА

Права вінцева артерія

Ліва вінцева артерія

Плечеголовний стовбур

Ліва загальна сонна артерія

Ліва підключична артерія

Права загальна сонна артерія

Права підключична артерія

Зовнішня сонна артерія

Внутрішня сонна артерія

Пахвова артерія

Променева артерія

Ліктьова артерія

Долонні дуги (поверхневі і глибокі)

Пальцеві артерії

ДУГА АОРТИ

НИЗХІДНА АОРТА

Грудна аорта

Пристінкові артерії (10 пар задніх міжреберних)

Нутрощеві артерії (до органів грудної порожнини)

Пристінкові артерії

Нутрощеві артерії
непарні парні

Черевна аорта

Ліва загальна клубова

Внутрішня клубова артерія

Права загальна клубова

Зовнішня клубова артерія

Стегнова артерія

Підколінна артерія

Передня великогомілк. великогомілк.

Задня великогомілк.

Тильна артерія стопи

Підшовні артерії стоп

Система верхньої і нижньої порожнистих вен:

