

**Причины расхождения
патологоанатомического и клинического
диагноза деструктивных форм
аппендицита.**

Эпидемиология:

Распространенность острого аппендицита среди острых хирургических заболеваний

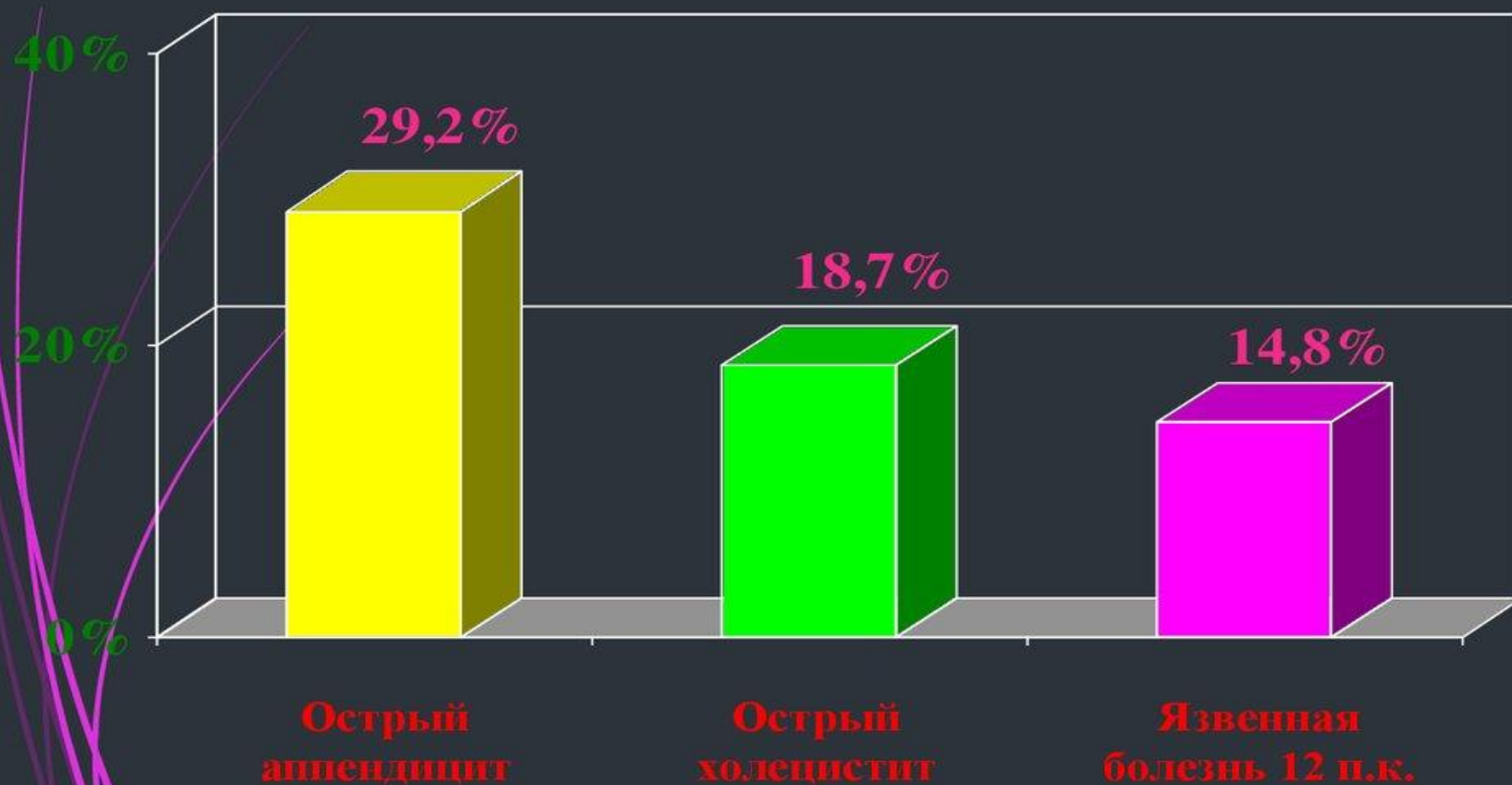




Цель исследования:

- Выявление причин удаления хирургами аппендикса с диагнозом деструктивный аппендицит, который после не подтверждается патологоанатомически.



Задачи исследования:

- 1)Выявление сложности диагностирования деструктивных форм аппендицита.
 - 2)Анкета опроса хирургов по теме «деструктивный аппендицит».
 - 3)Общий анализ ответов хирургов.
- 

Методы исследования:

- С целью изучения данного вопроса нами было проведено, методом опроса, анонимное анкетирование, в котором участвовало 10 хирургов, работающих в государственных лечебных учреждениях города Бишкек. Для исследования была разработана специальная анкета, состоящая из 8 вопросов. На каждый вопрос предлагалось дать один или более удовлетворяющих респондентов вариантов ответа. При желании опрашиваемые специалисты могли дать свой собственный вариант ответа.

Результаты исследования:

- Анализ данных анкетирования показал, что причинами расхождения клинического и патологоанатомического диагноза деструктивных форм аппендицита является сложности диагностирования.

Сложности диагностирования деструктивных форм аппендицита.

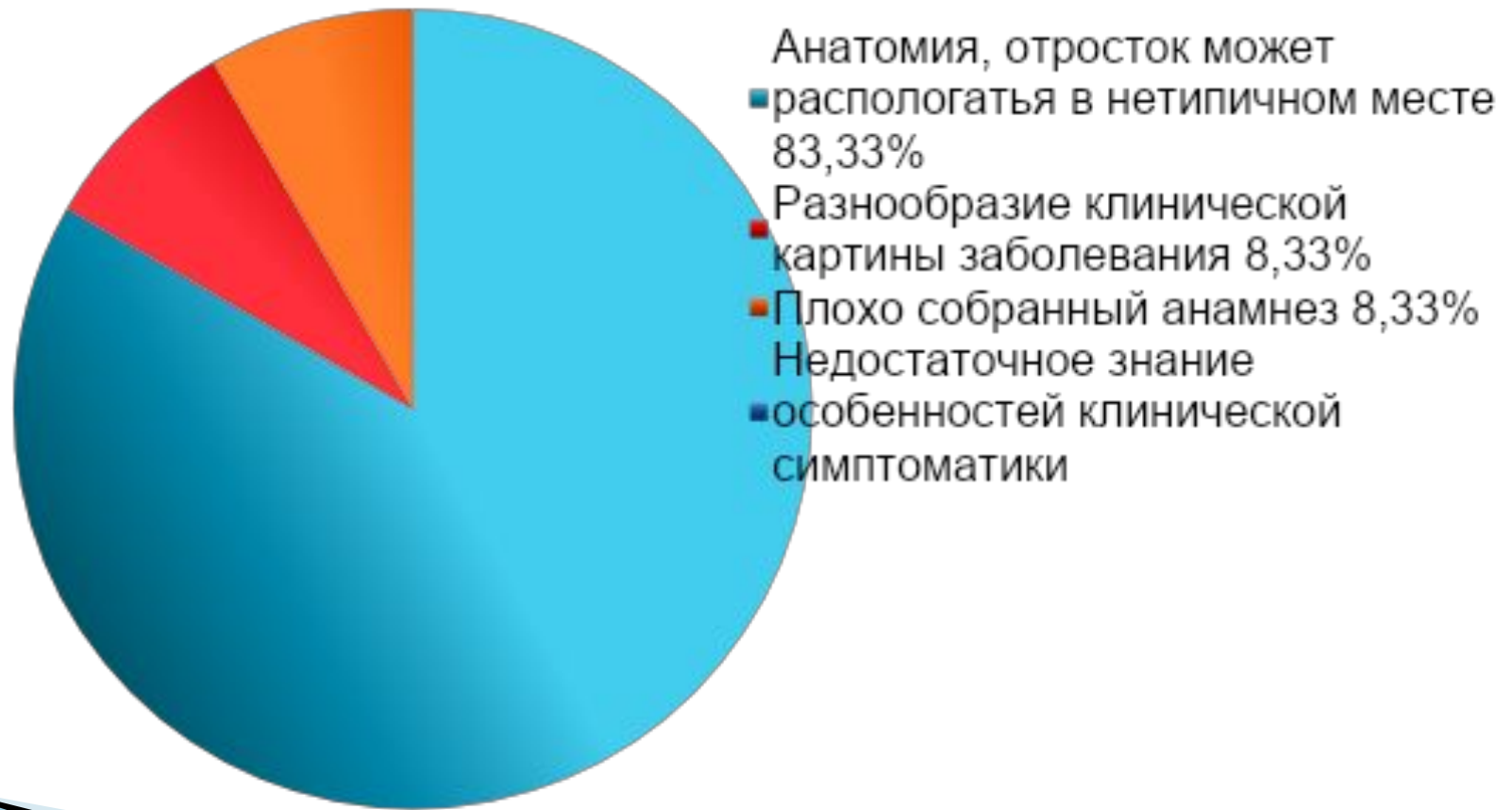

- 1) Разнообразие клинической картины заболевания.

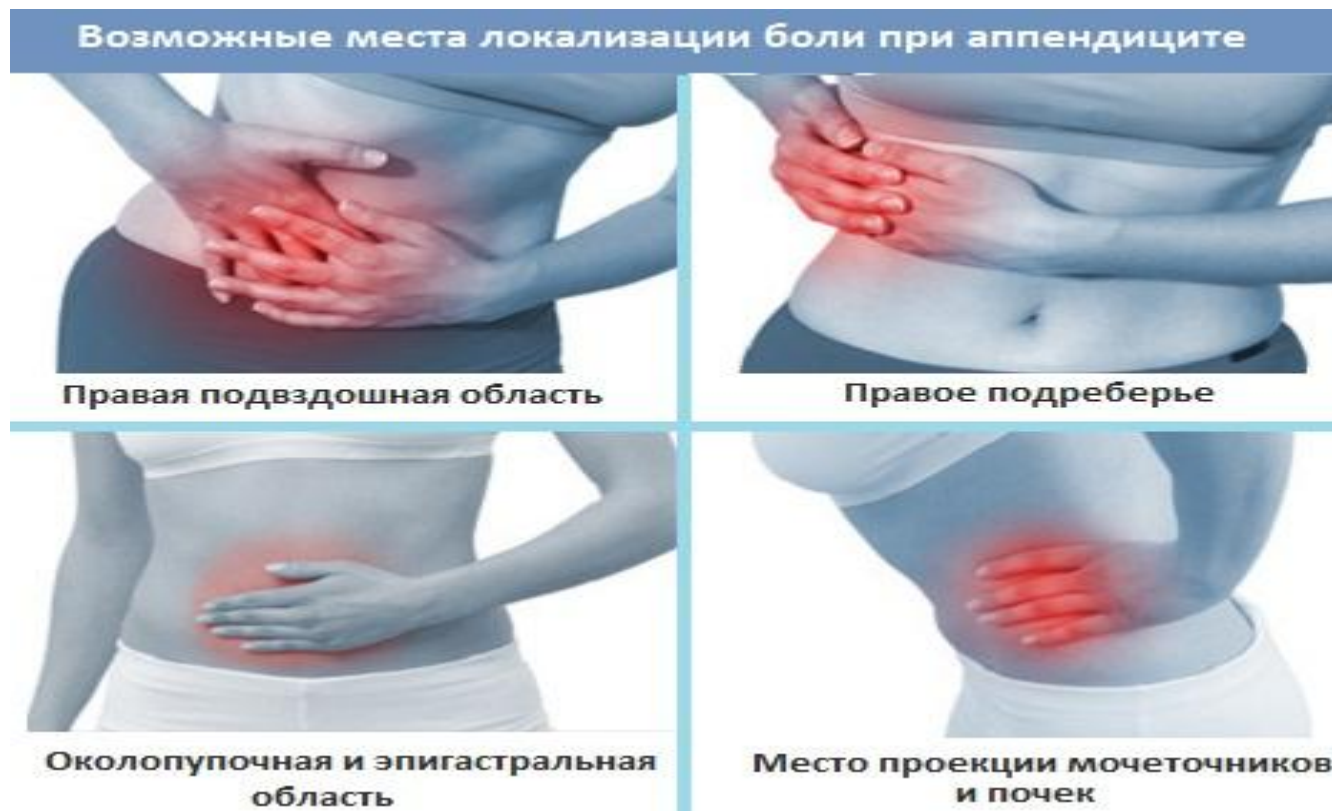

▣ **Деструктивный аппендицит часто путают с такими заболеваниями, как:**

Острый холецистит

Апоплексия яичка

Кишечная непроходимость

Внематочная беременность

По данным С. Д. Астринский и Л. Б Мальцева (1961)

- 123 -случая апоплексии яичников
- 68 больных с диагнозом «острый аппендицит»
- 10 апоплексия кишечника в сочетании с аппендицитом или внематочной беременностью
- 37 –внематочная беременность;
- 3 больным поставлен правильный диагноз.
- 4-перекрученная киста яичника
- 1-разрыв матки

По данным Е. И Гутник(1961)

1989 больных, поступивших с диагнозом «острый аппендицит»

подтвердился (24,7%)

аппендицит, в то время как на операции оказалась

диагностике острого аппендицита в

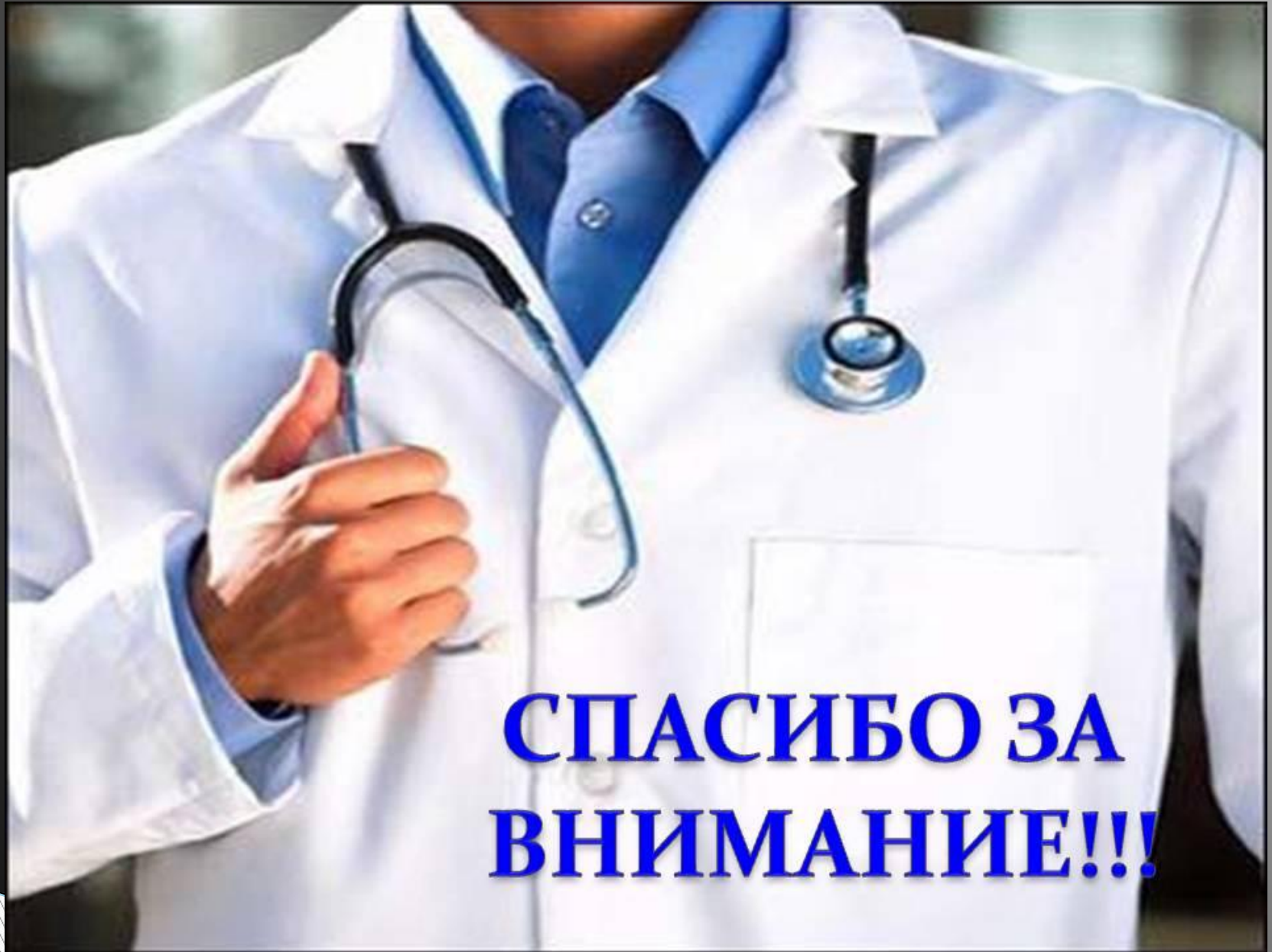

**СПАСИБО ЗА
ВНИМАНИЕ!!!**