АНАТОМИЯ ГОЛОВЫ

КОСТИ ЧЕРЕПА



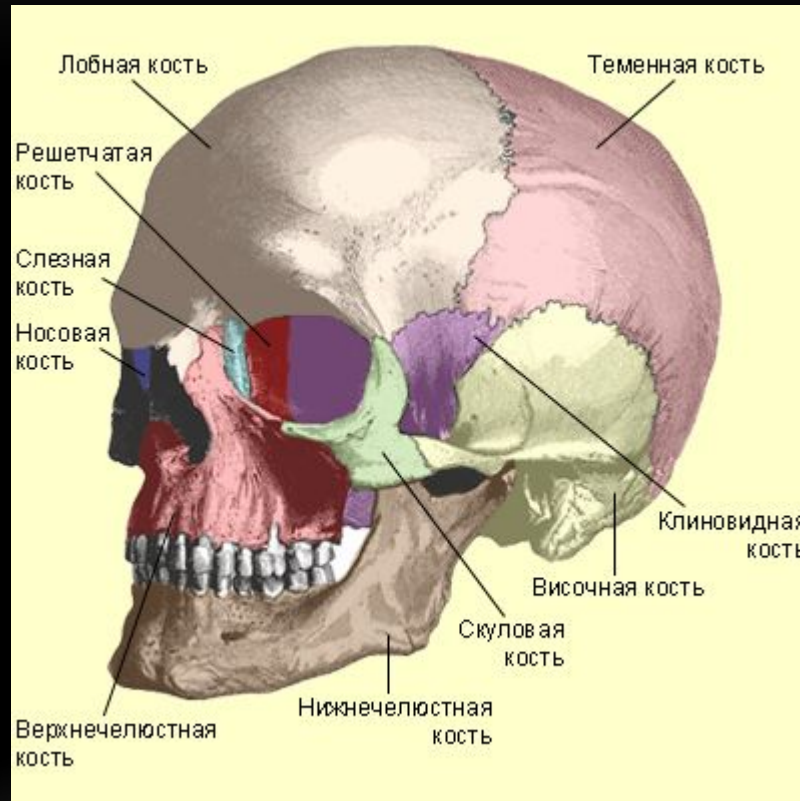

МИМИЧЕСКИЕ МЫШЦЫ

Схема расположения мимических мышц лица



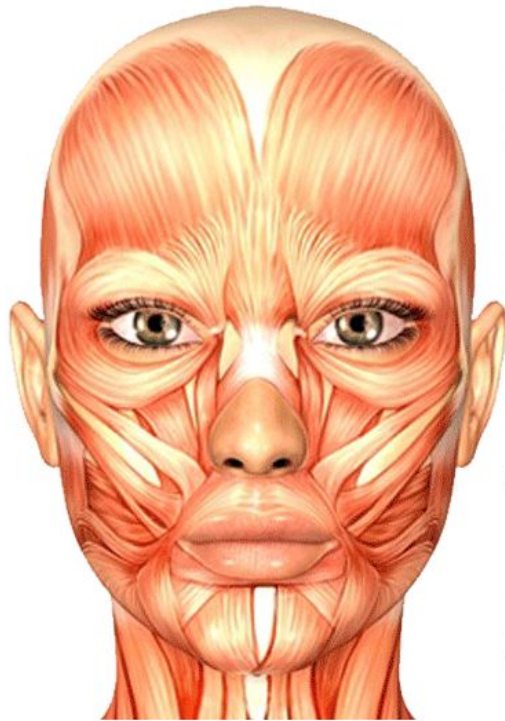

Лобная мышца

Мышца, сморщивающая бровь

Круговая мышца глаза

Мышца гордецов

Наружная, поперечная мышца носа

Внутренняя, крыльчатая мышца носа

Мышца, расширяющая нос

Круговая мышца рта

Мышца, поднимающая угол рта

**Мышца, поднимающая верхнюю губу
и крыло носа**

Мышца, поднимающая верхнюю губу

Малая скуловая мышца

Большая скуловая мышца

Мышца смеха

Щечная мышца

Мышца, опускающая нижнюю губу

Мышца, опускающая угол рта

Подбородочная мышца

Подкожная мышца шеи

face-building.com

© Клуб молодости, красоты и здоровья

face-building.com © face-building.com © face-building.com © face-building.com © face-building.com © face-building.com © face-building.com © face-building.com



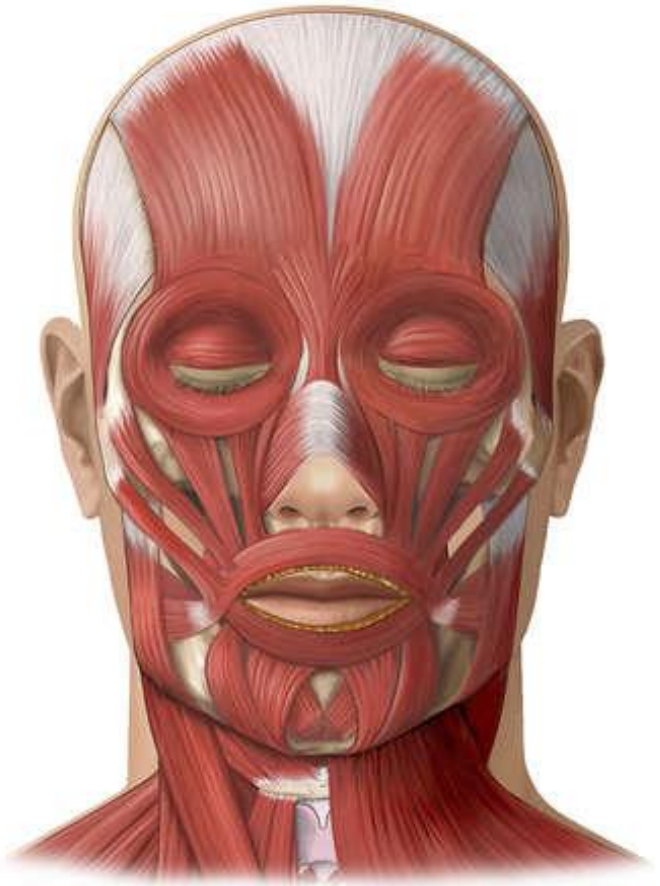

КРОВОСНАБЖЕНИЕ

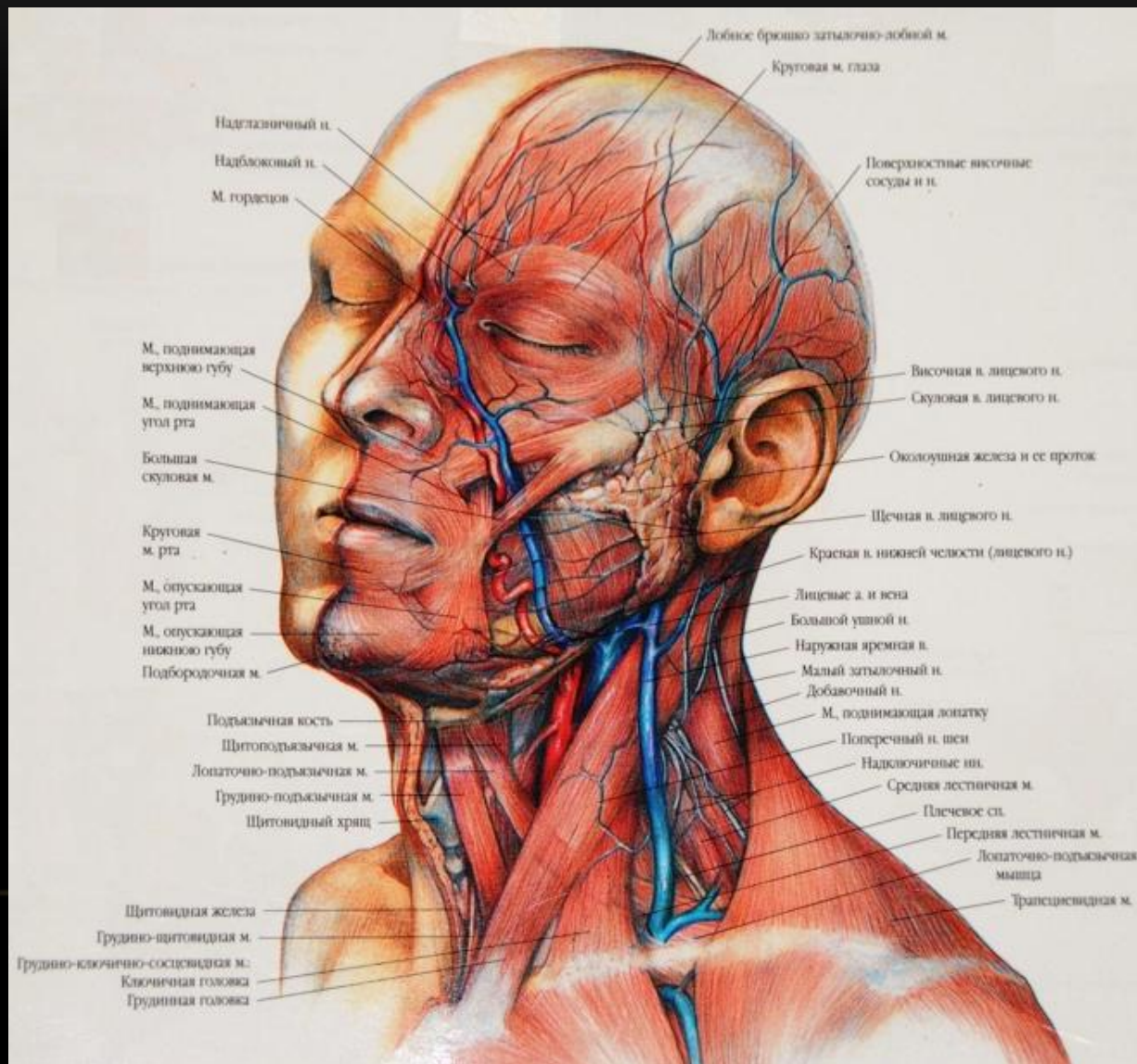

КРВОСНАБЖЕНИЕ



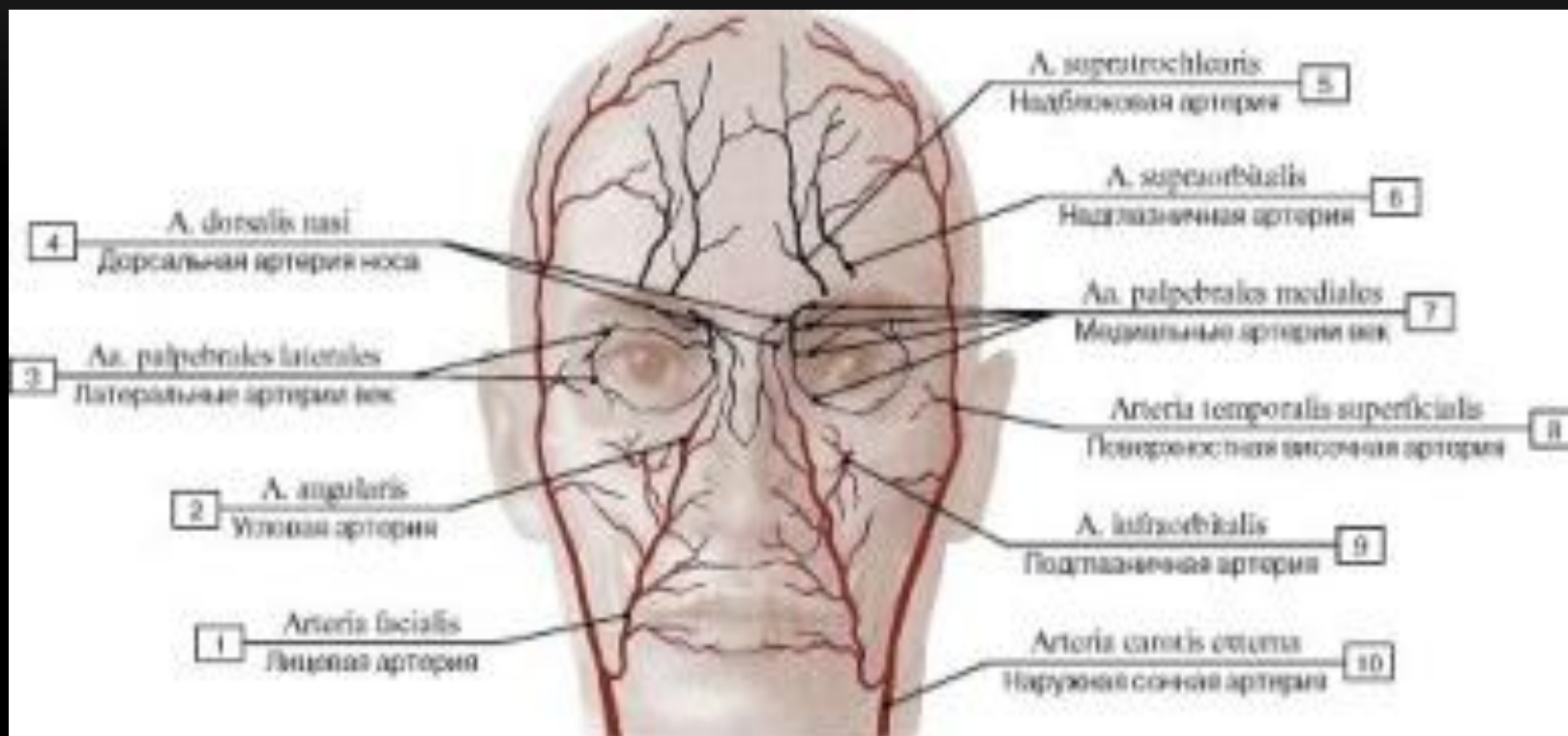

КРОВОСНАБЖЕНИЕ







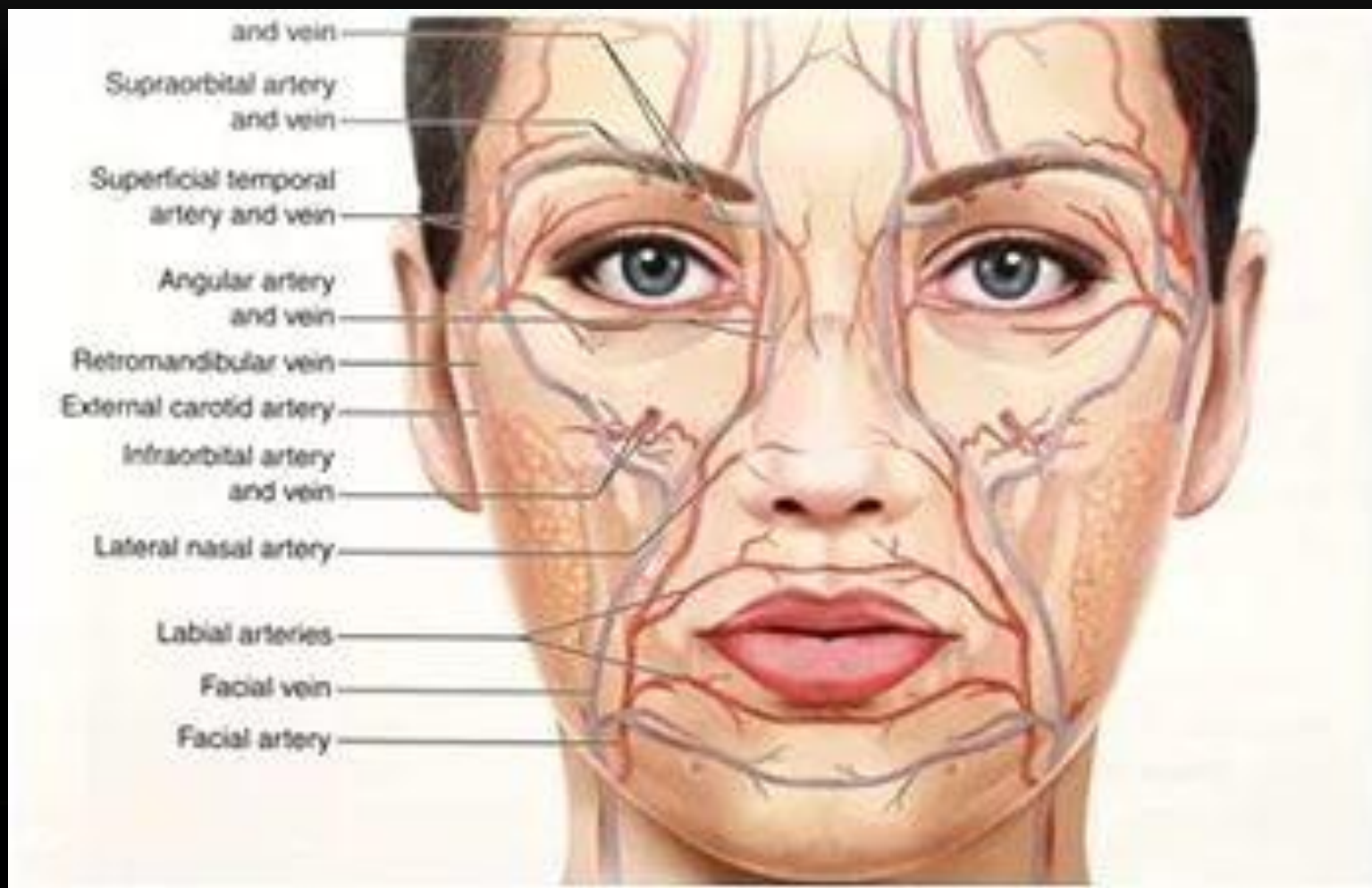

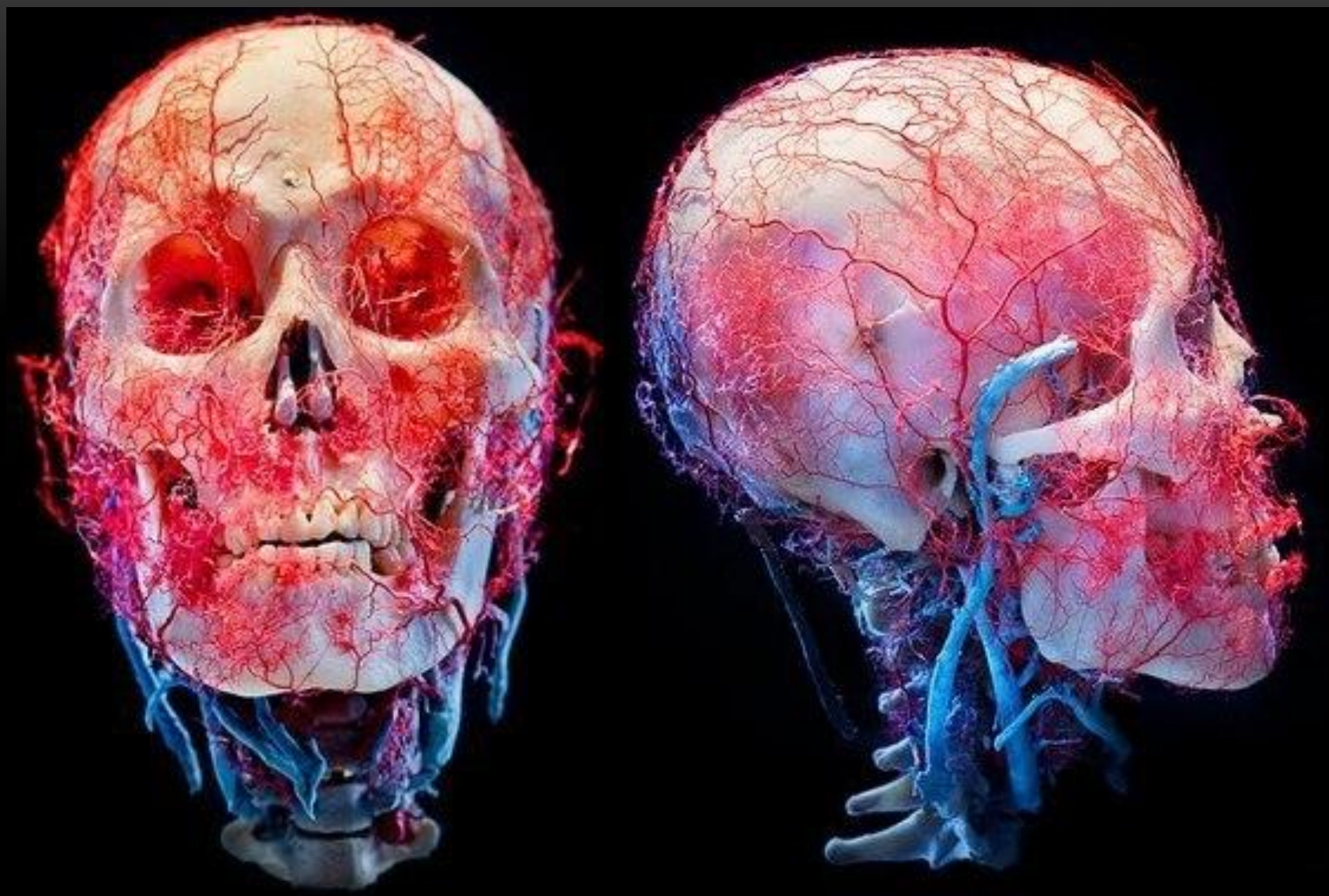

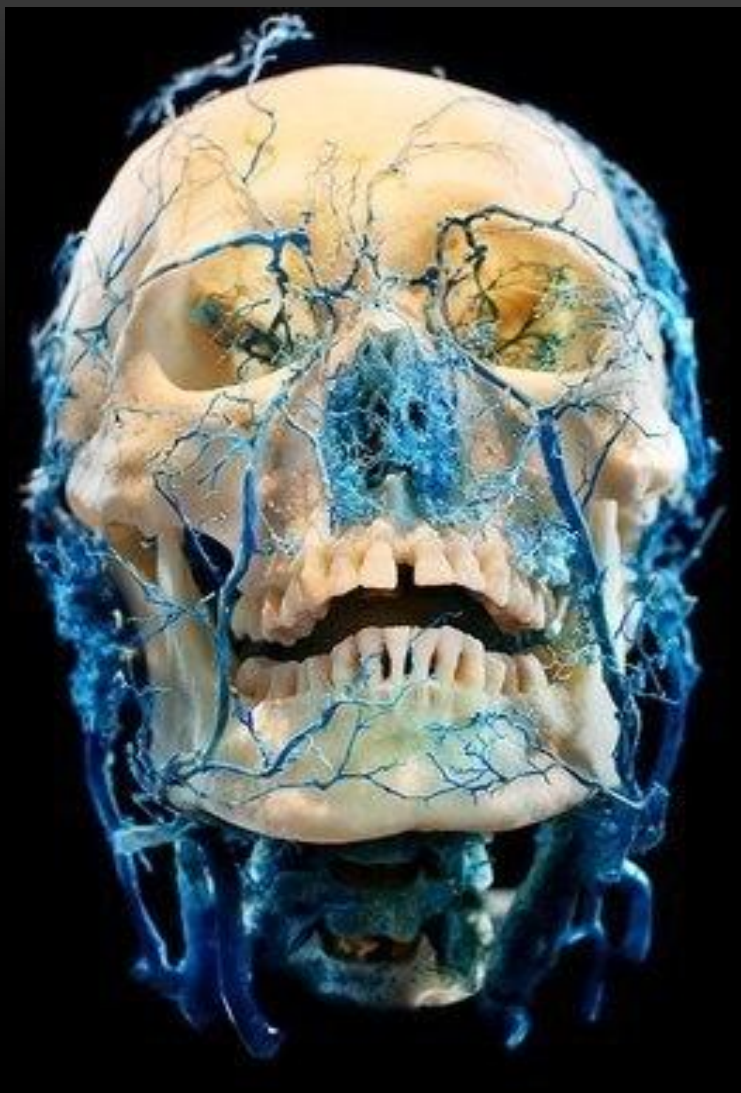

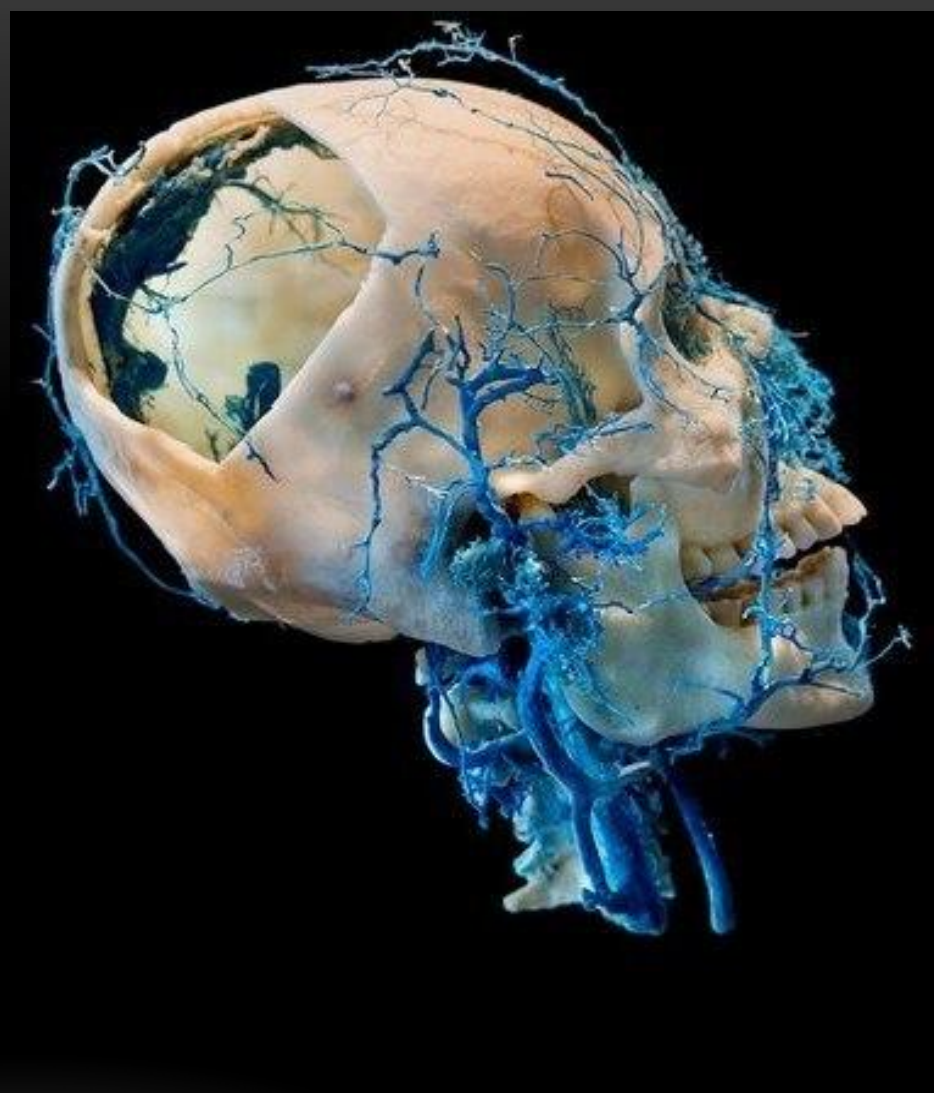

ИННЕРВАЦИЯ



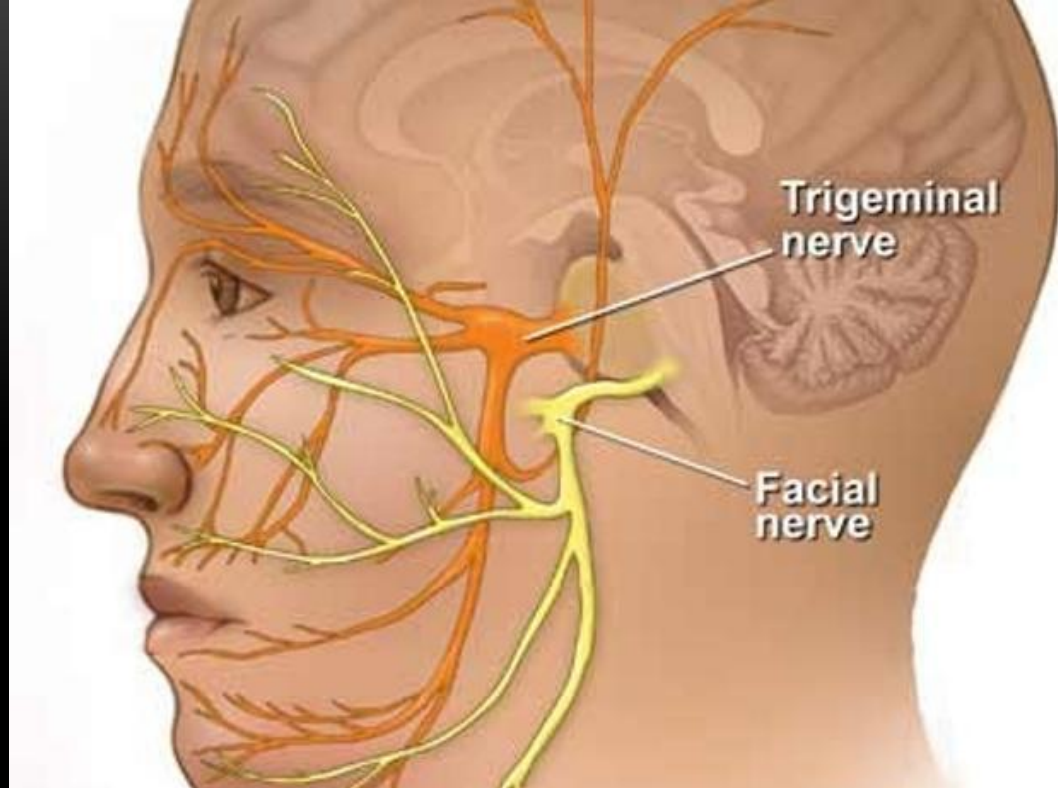

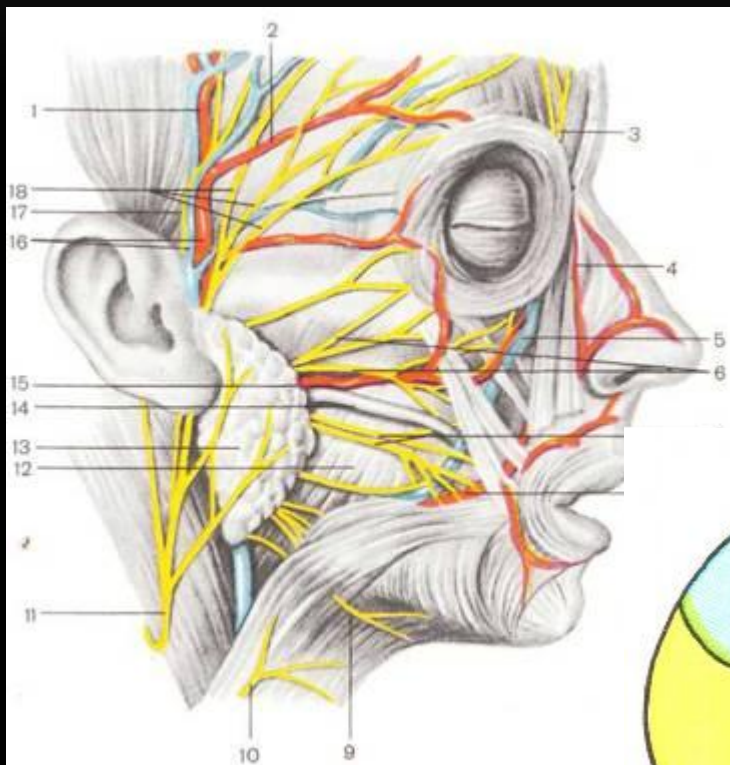

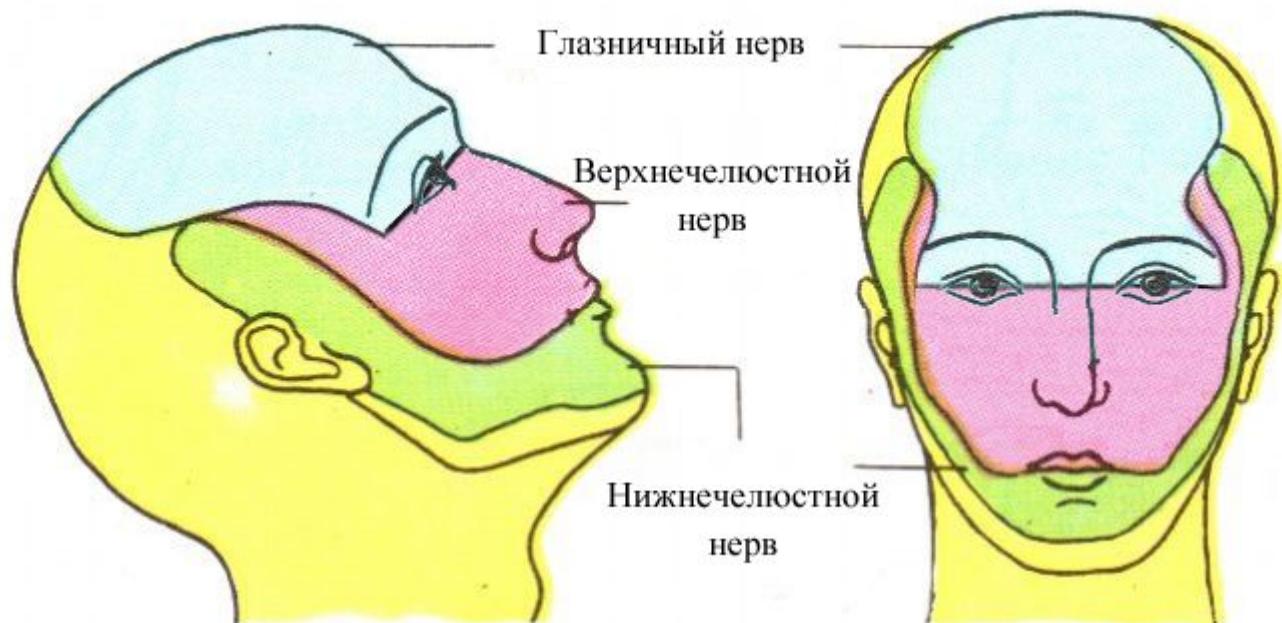

АНАТОМИЯ ЛИЦА

- I - Височная ямка
- II - Подвисочная ямка
- III - Крыловидно -
челюстное пространство
- IV - Окологлоточное
пространство
- V - Подъязычное
пространство
- VI - Околоминдальное
пространство
- VII - Поджевательное
пространство
- VIII - Клетчатка височной
области

