Таламус

Выполнила Чепурнова Ксения

Группа 2

Вентральное
переднее и
латеральное ядра
таламуса



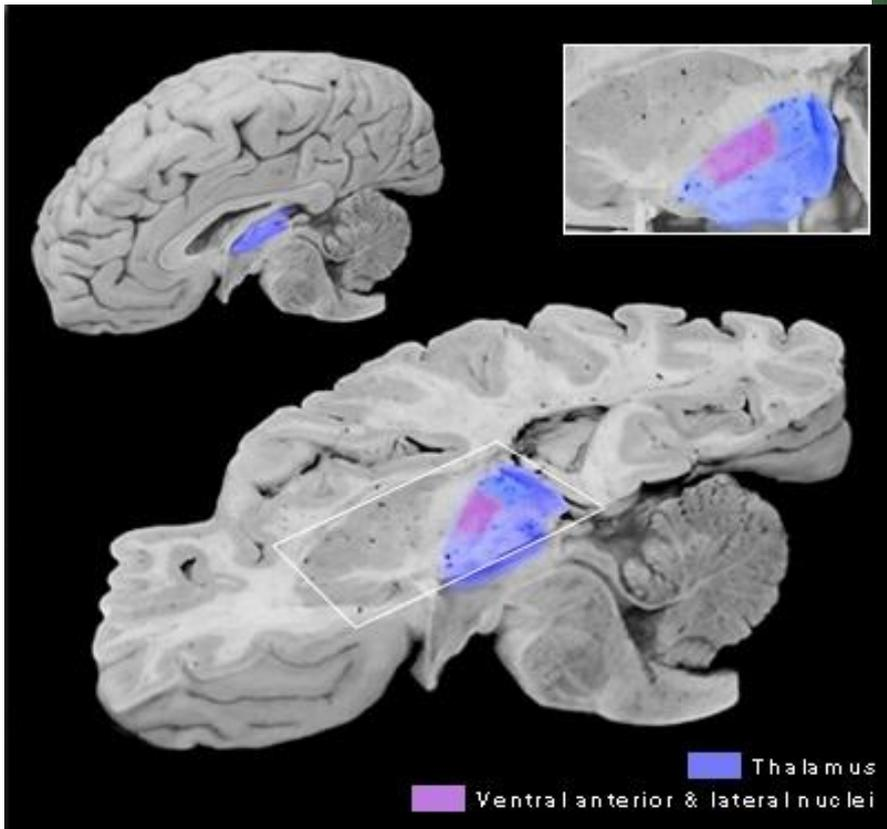

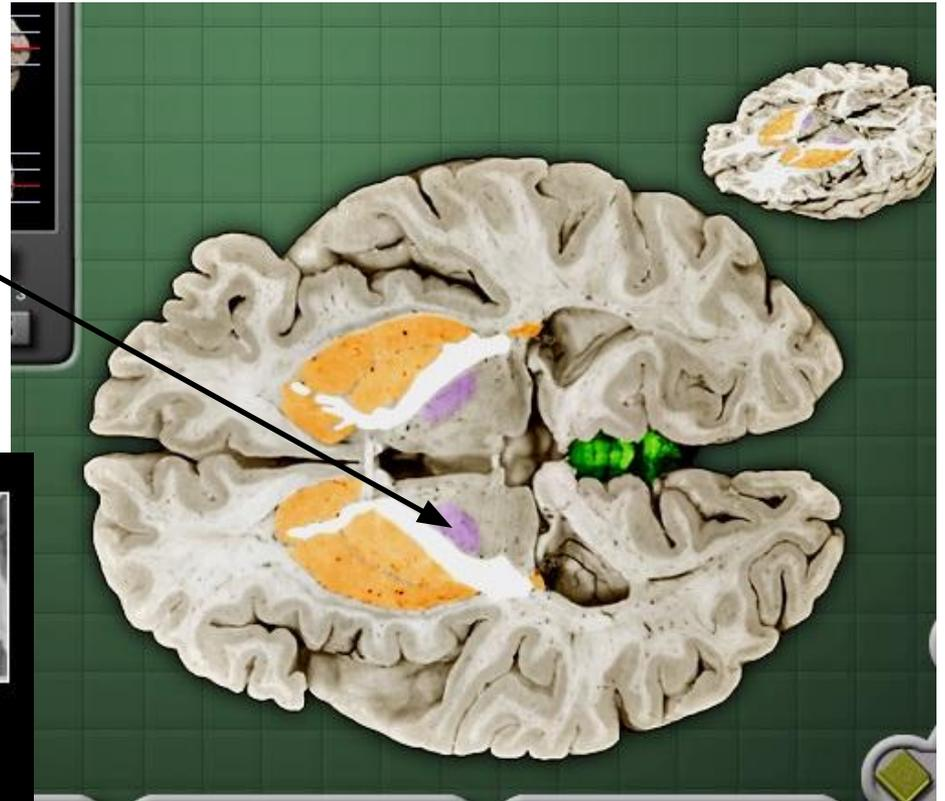

Задание 1

Горизонтальные срезы

Медиальное
дорсальное ядро



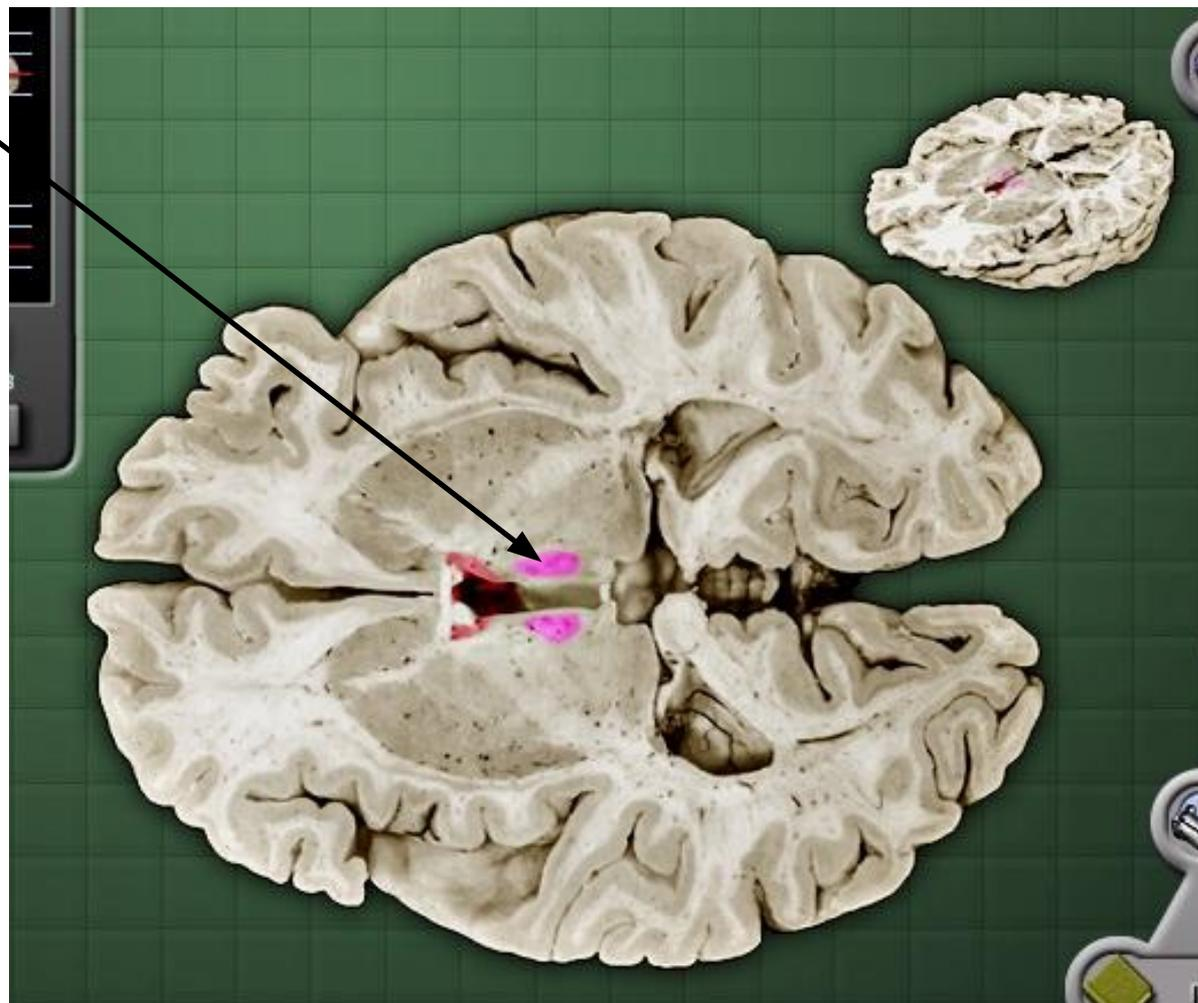

Переднее ядро



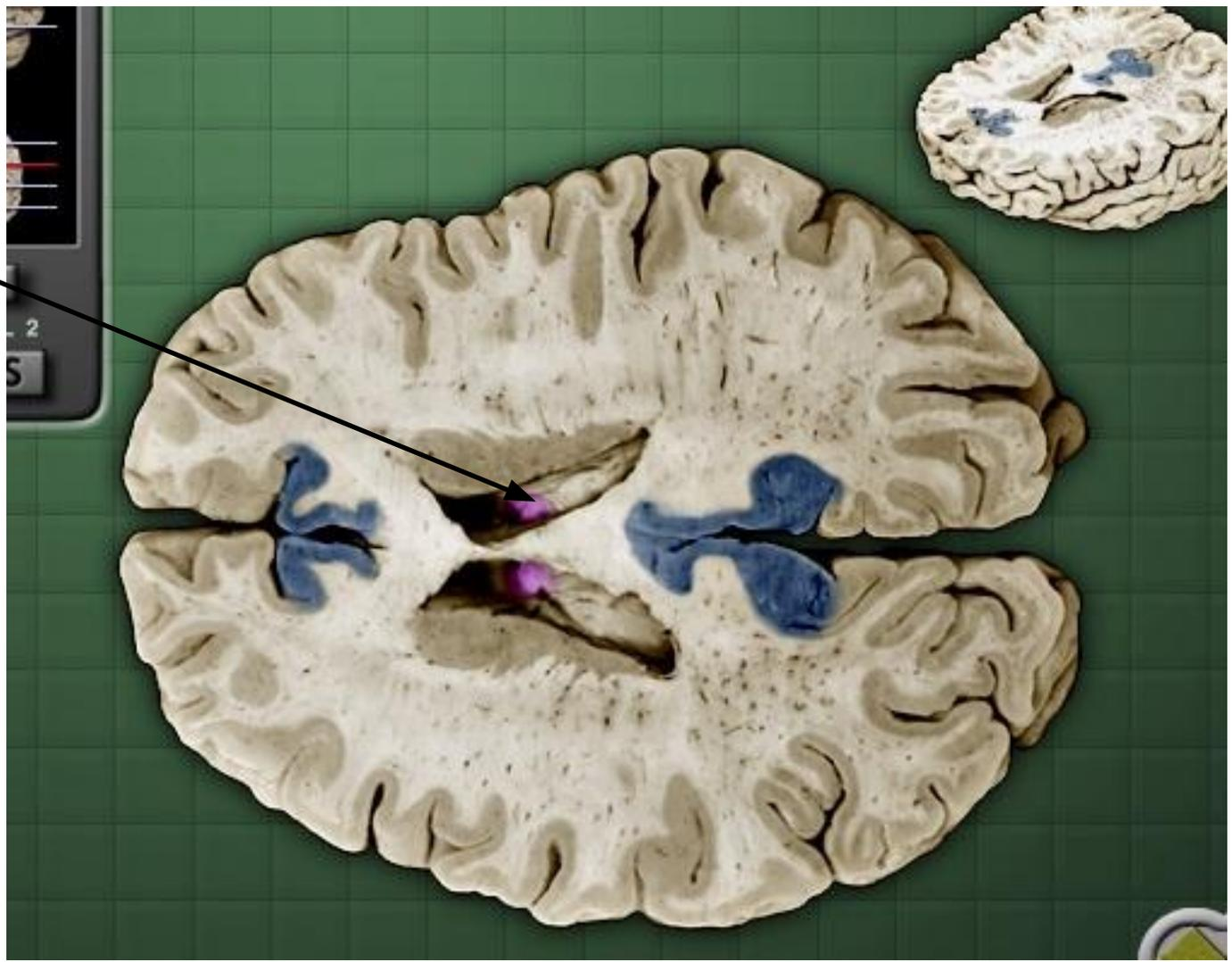

Вентральное заднее
латеральное ядро

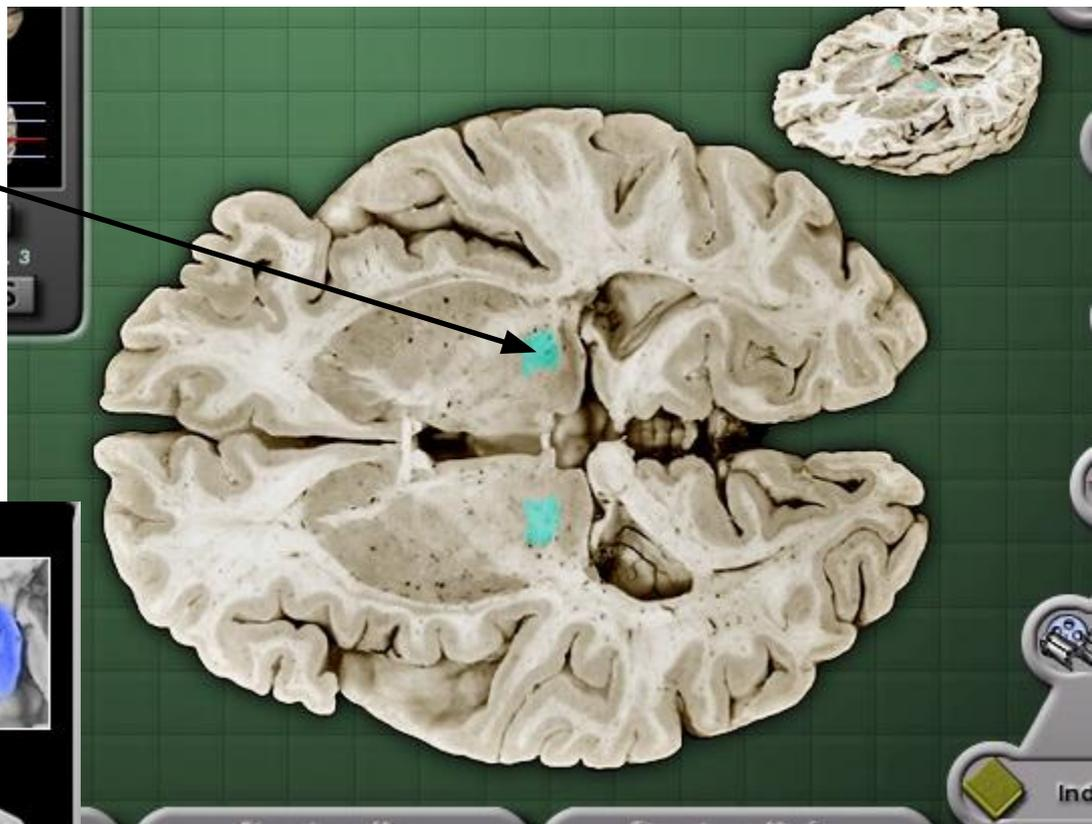

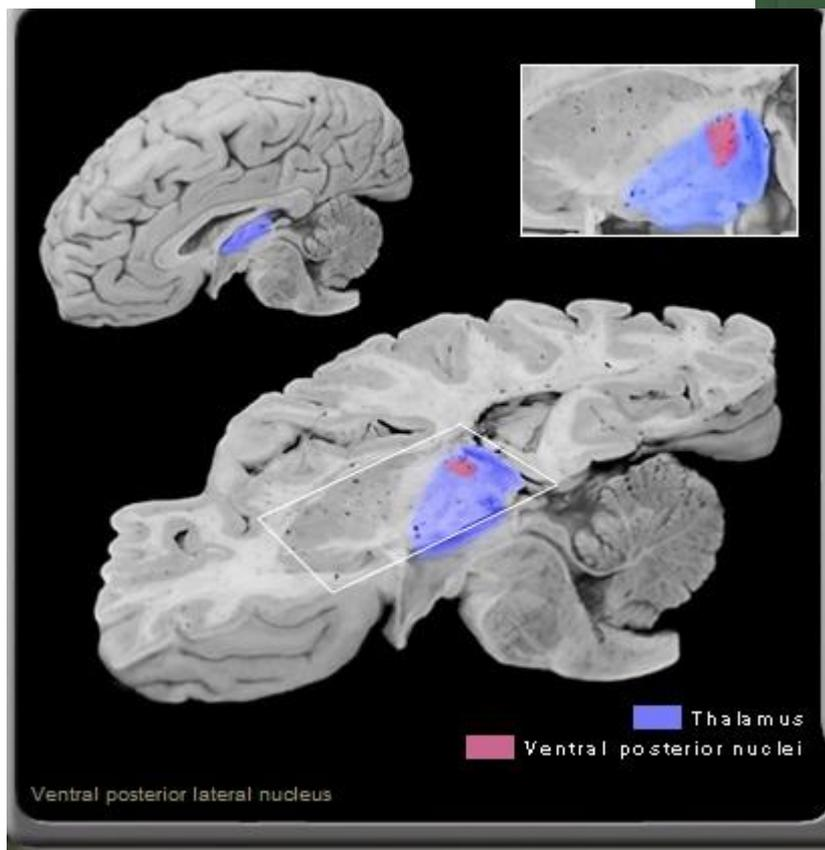

Ventral posterior lateral nucleus

Подушка

Медиальное
дорсальное ядро

Передние ядра



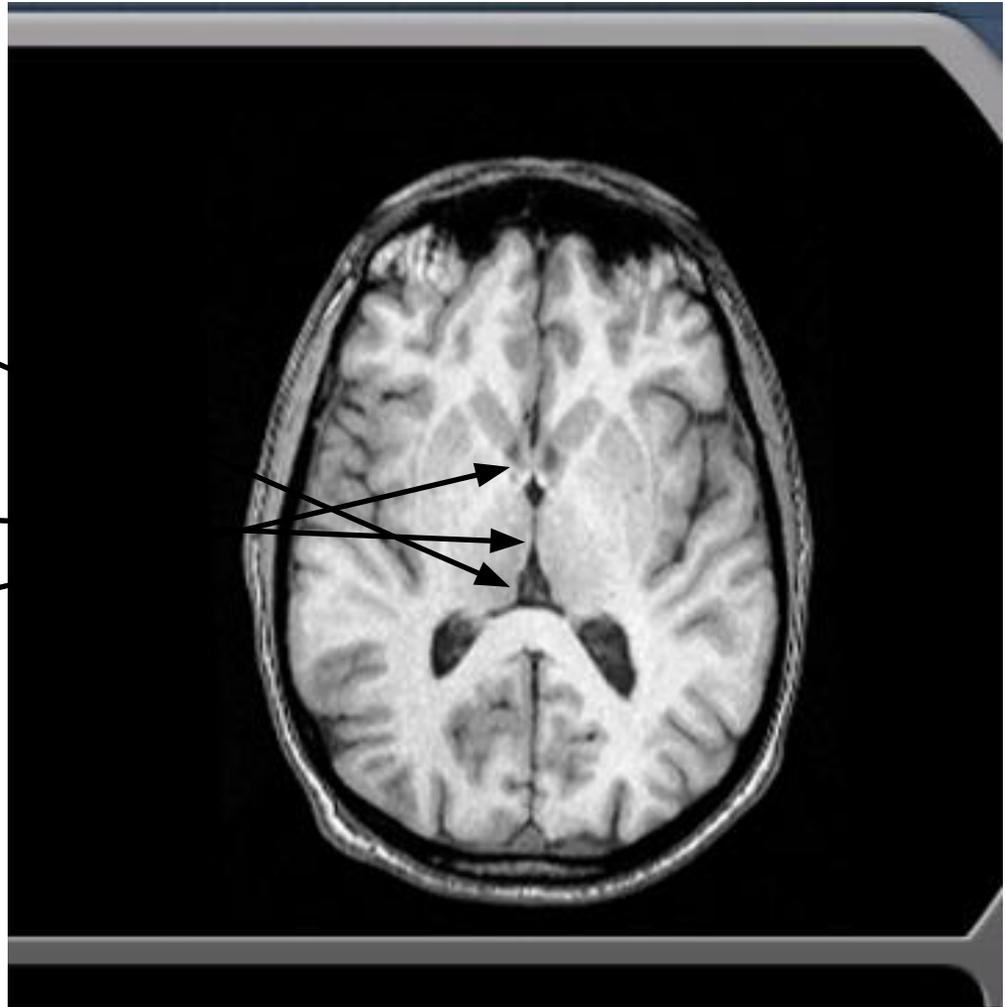

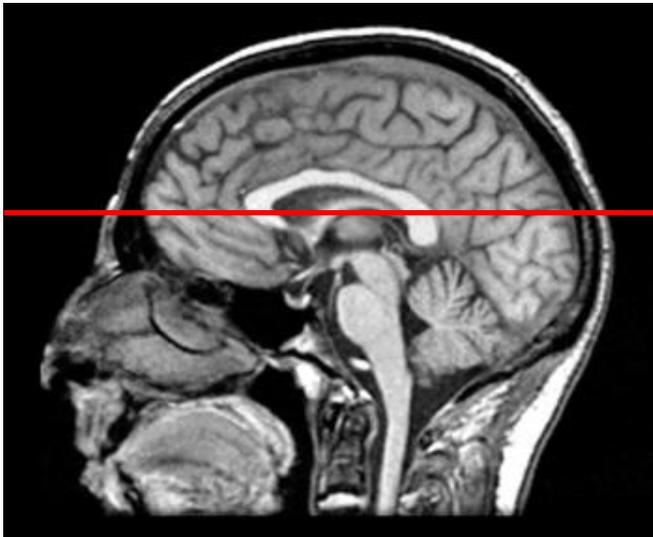

Задание 2

Фронтальные срезы

Вентральное
переднее и
латеральное ядра
таламуса



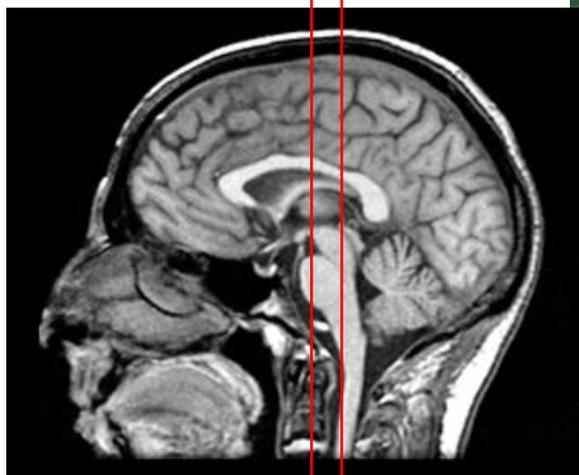

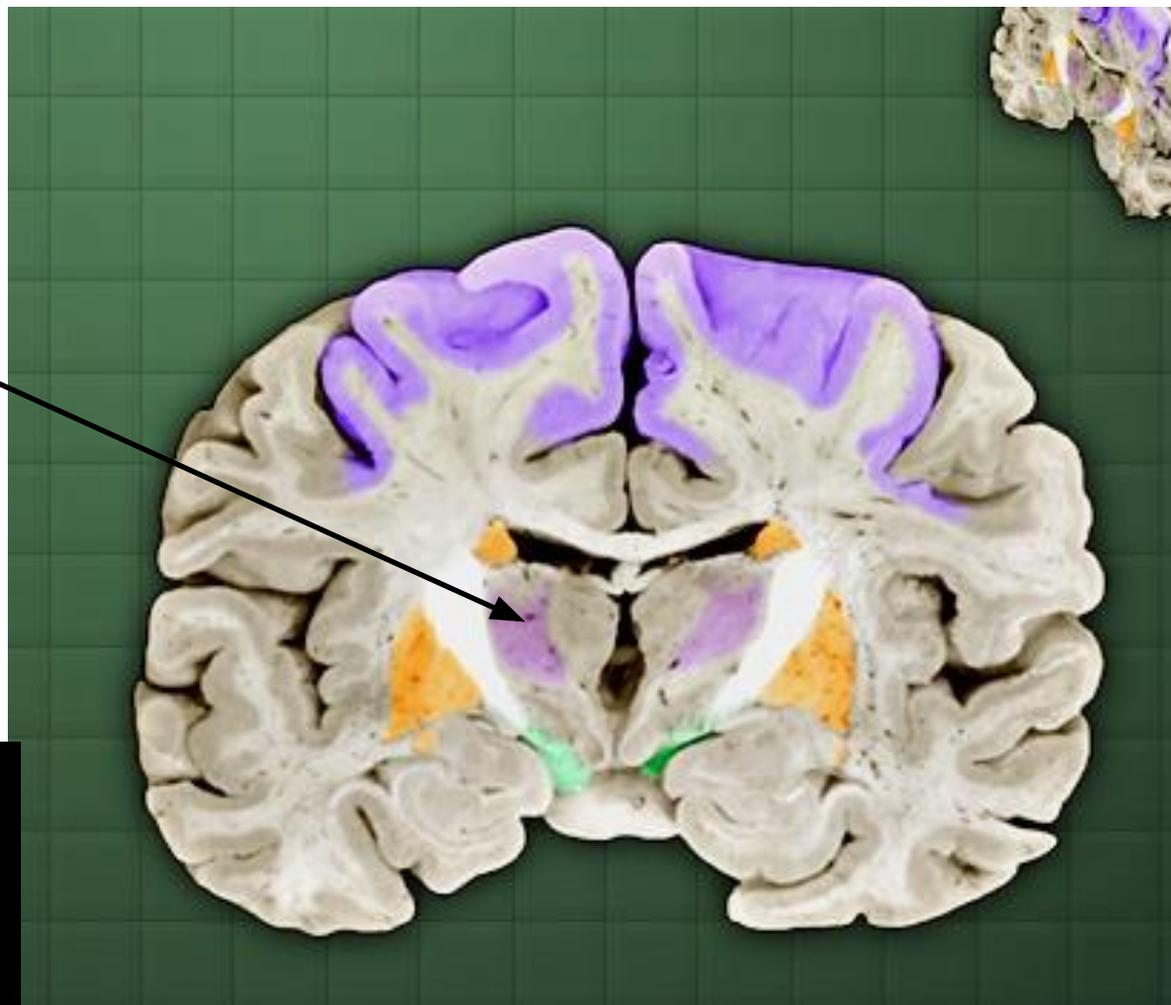

Медиальное
дорсальное ядро

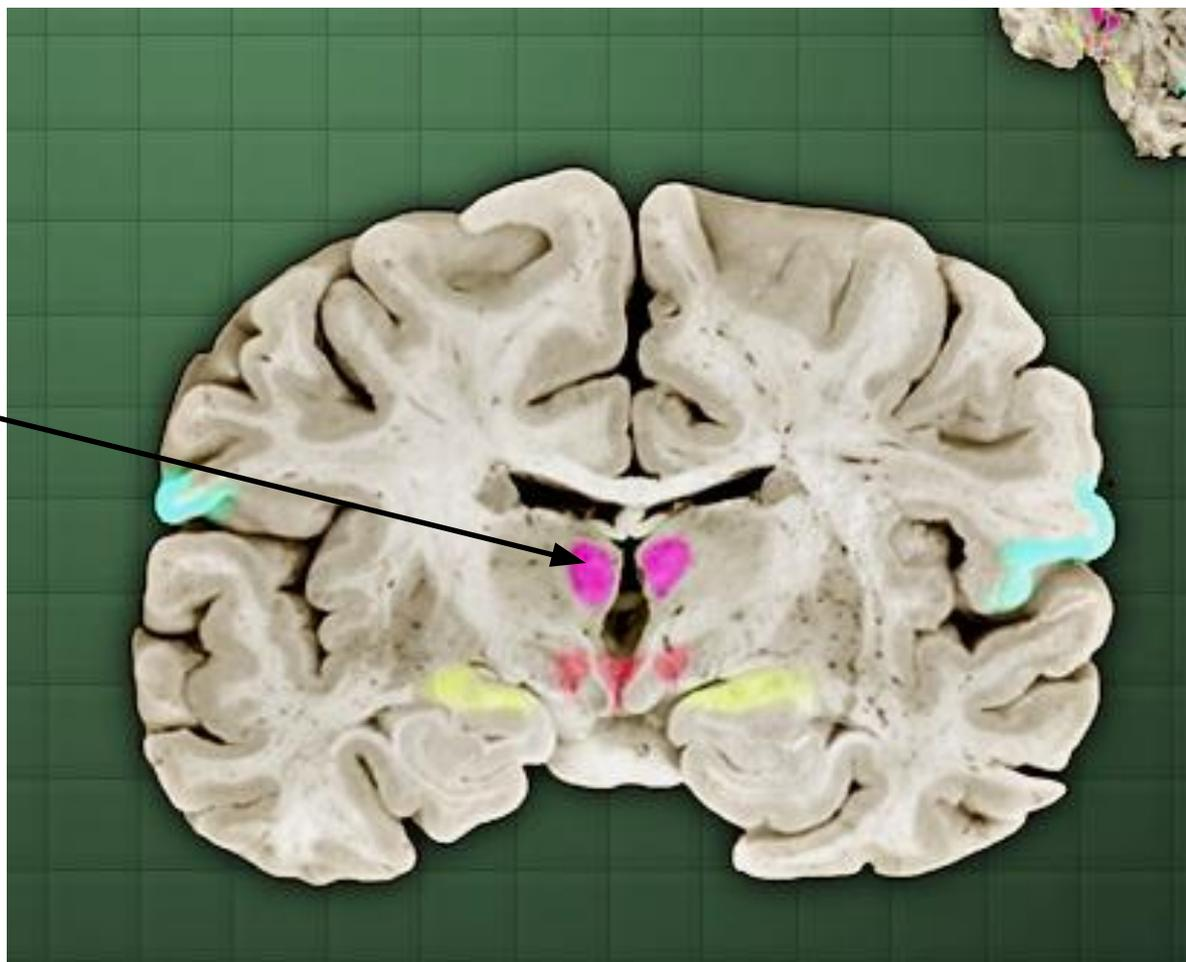

Латеральное
коленчатое тело



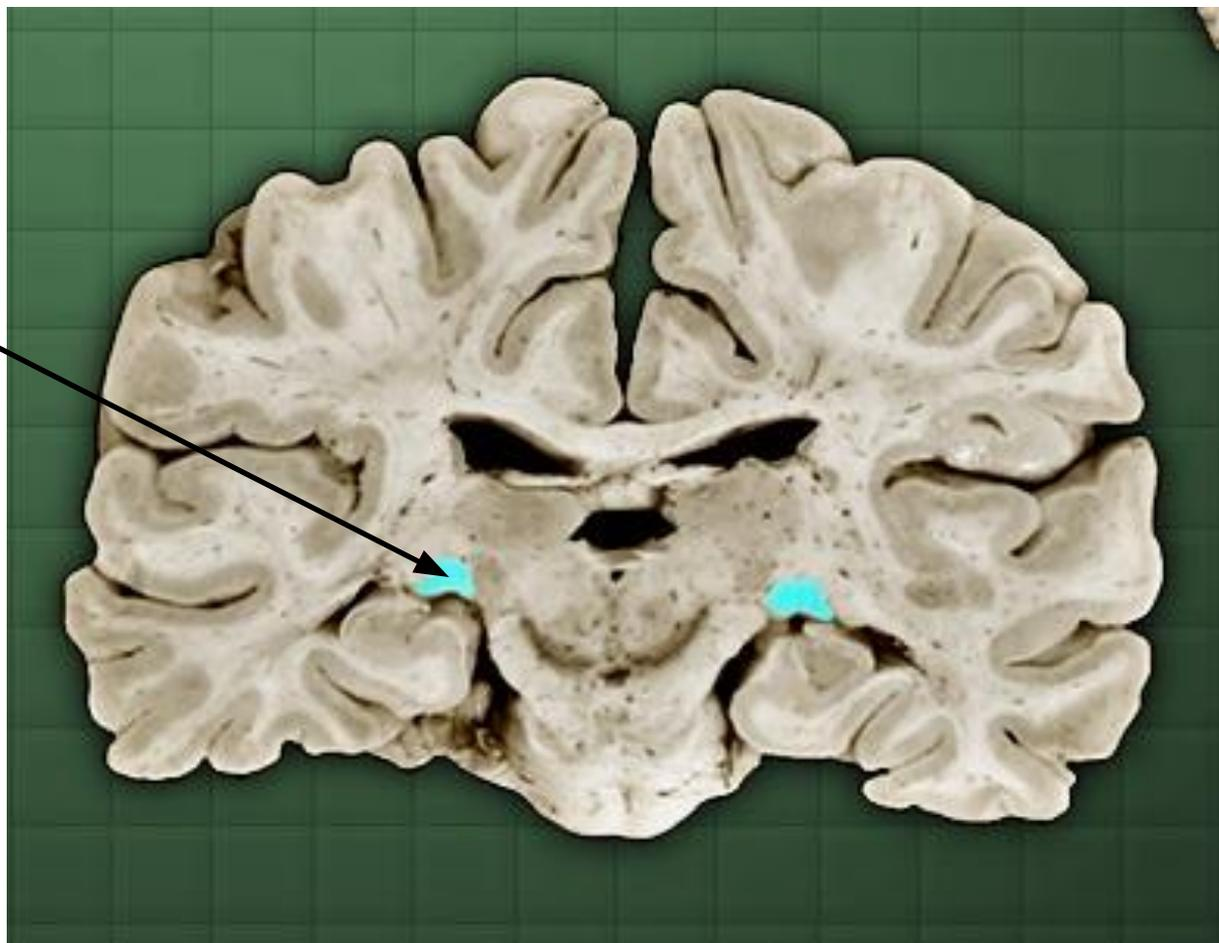

Медиальное
коленчатое
тело





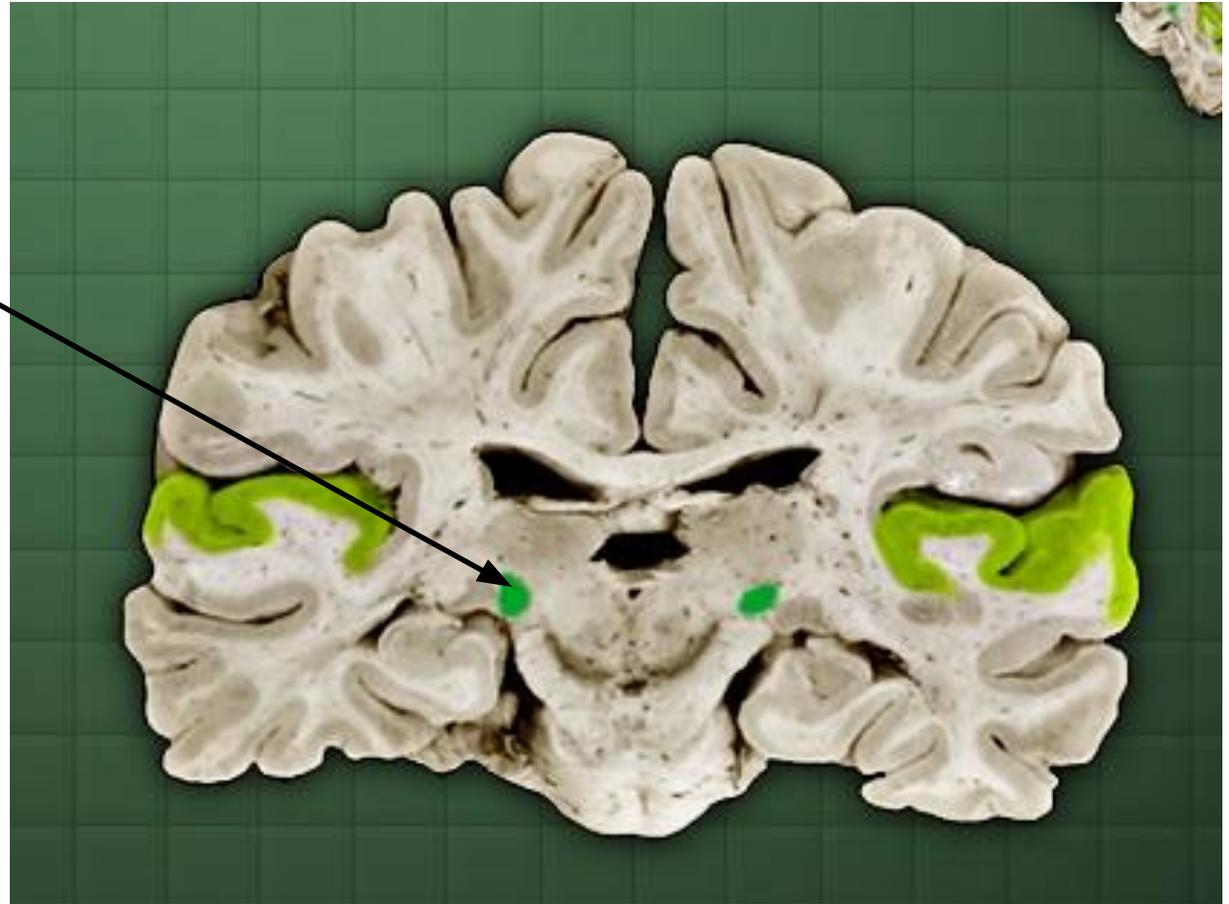

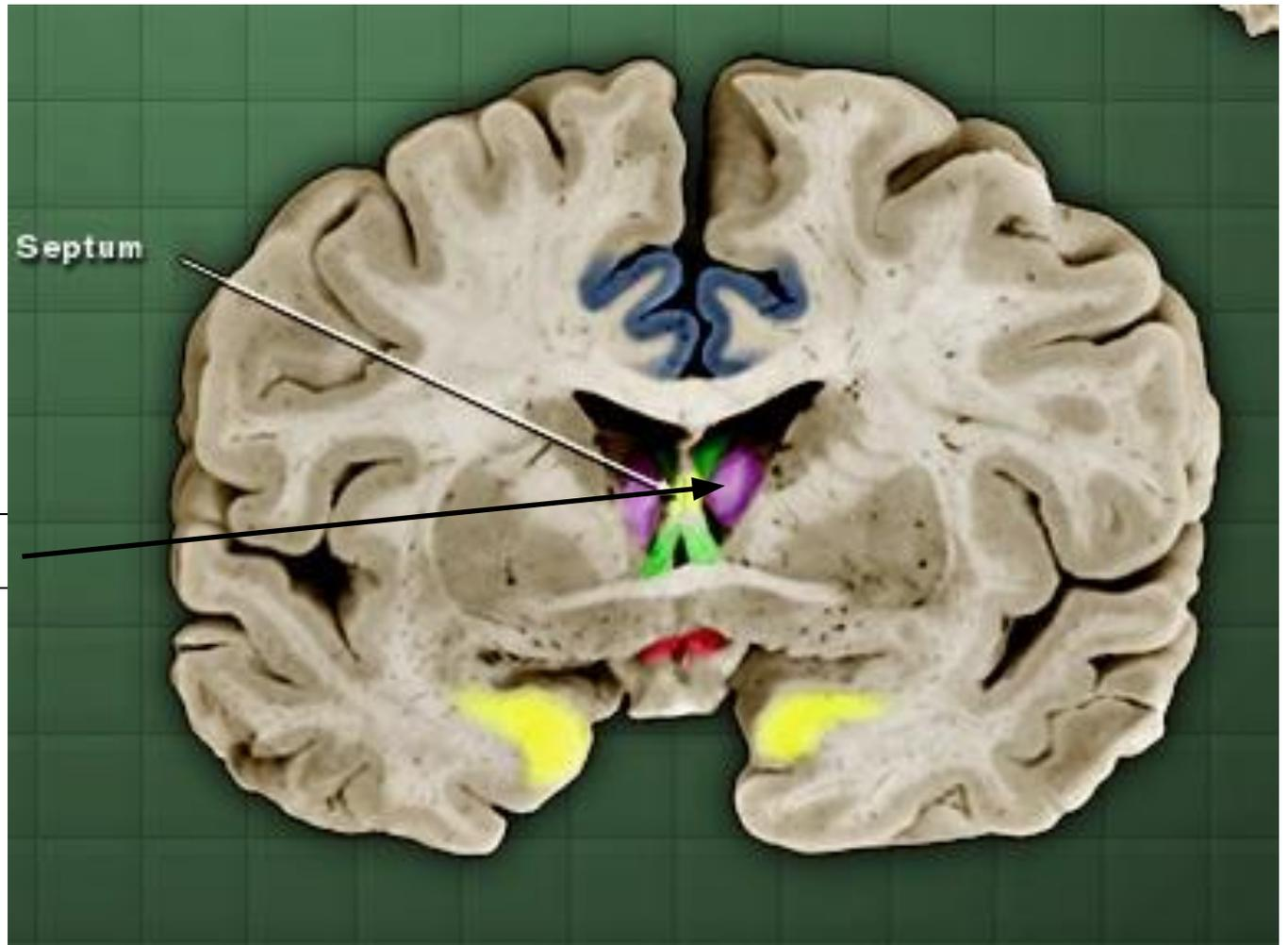

Septum

Переднее ядро