

Скелет верхних конечностей



Отделы скелета верхних конечностей

1. пояс верхних конечностей

- лопатка
- ключица

2. Свободная верхняя конечность

- плечевая кость
- кости предплечья
(лучевая кость и локтевая кость)
- кости кисти

(кости запястья, кости пястья, кости пальцев кисти)



Скелет верхних конечностей

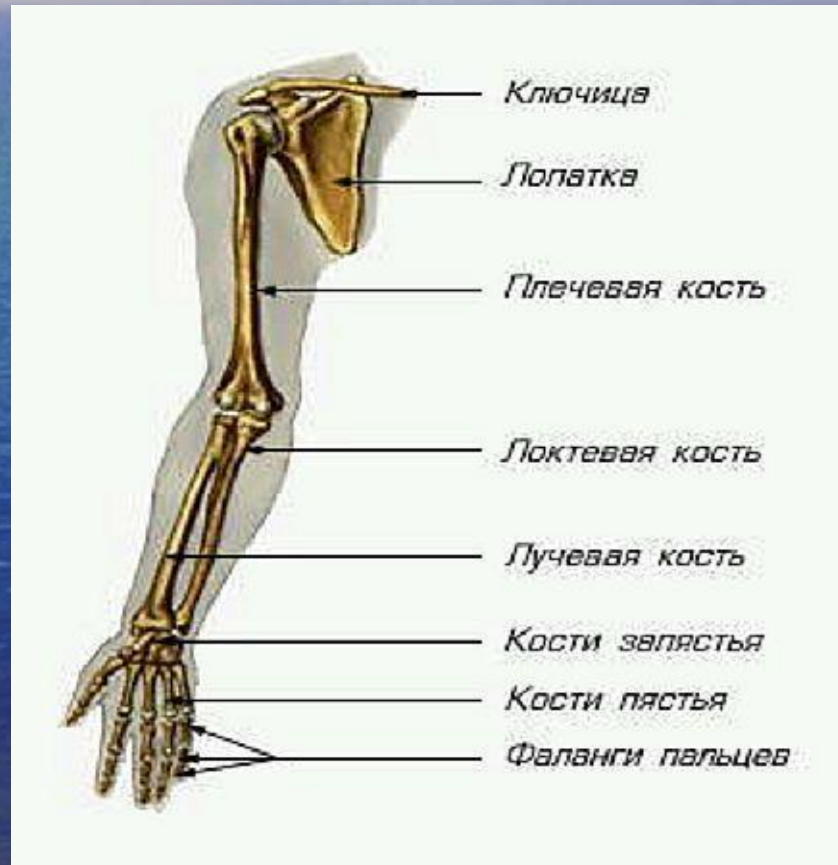

Плечевой пояс

- Включает в себя парные кости:
- 1. лопатка
- 2. ключица



Лопатка



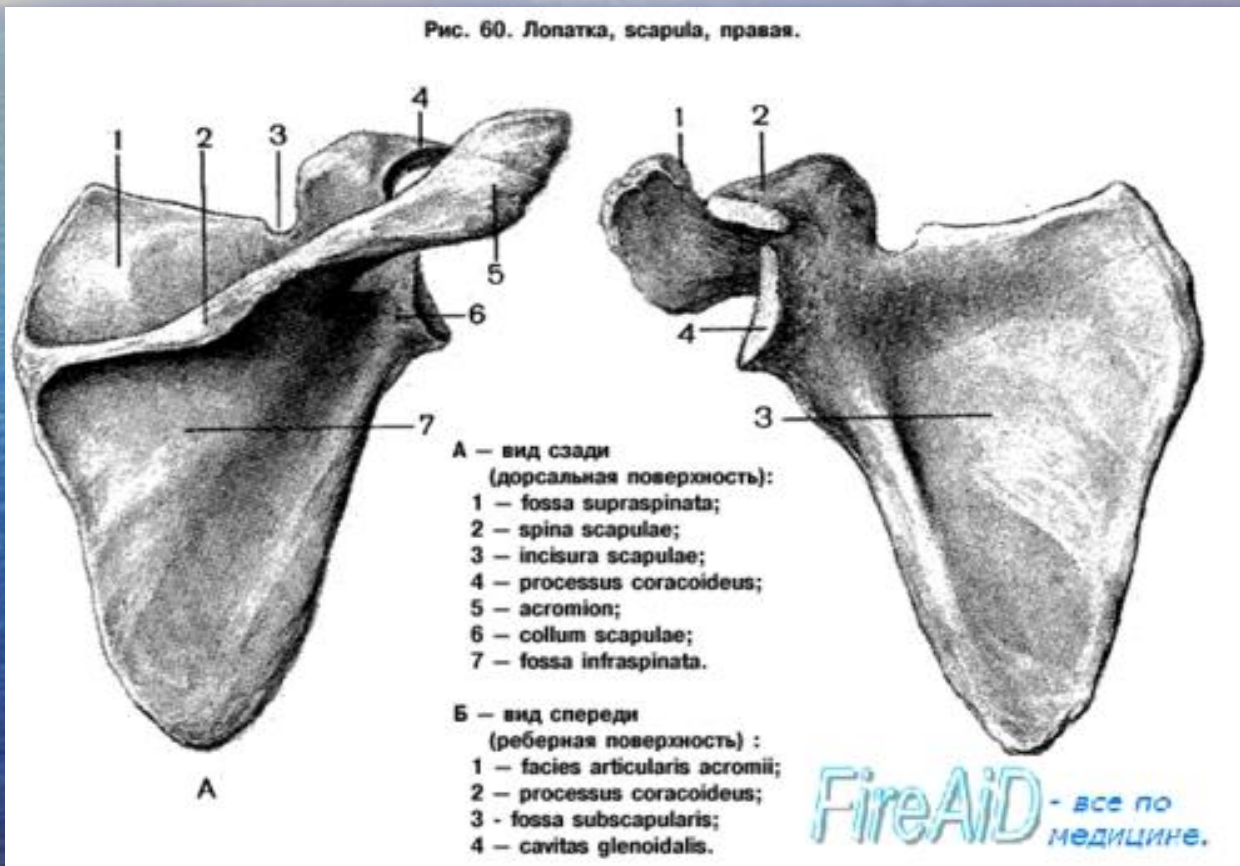

Ключица

Правая ключица, вид сверху



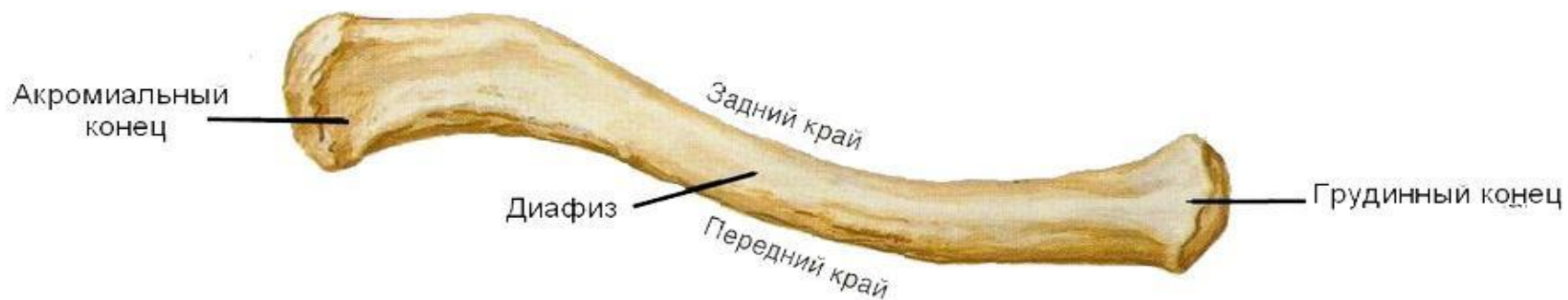

Отделы свободной верхней конечности



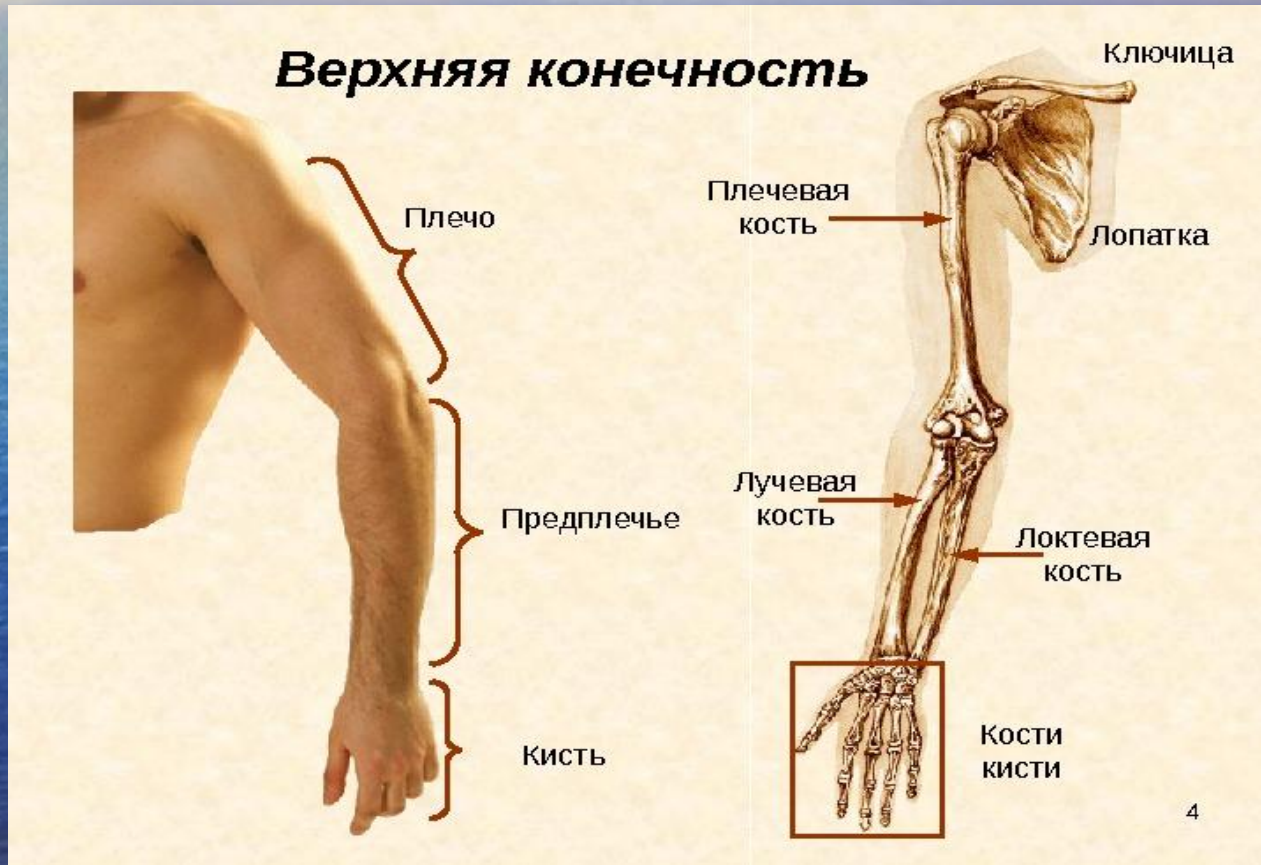

Плечевая кость

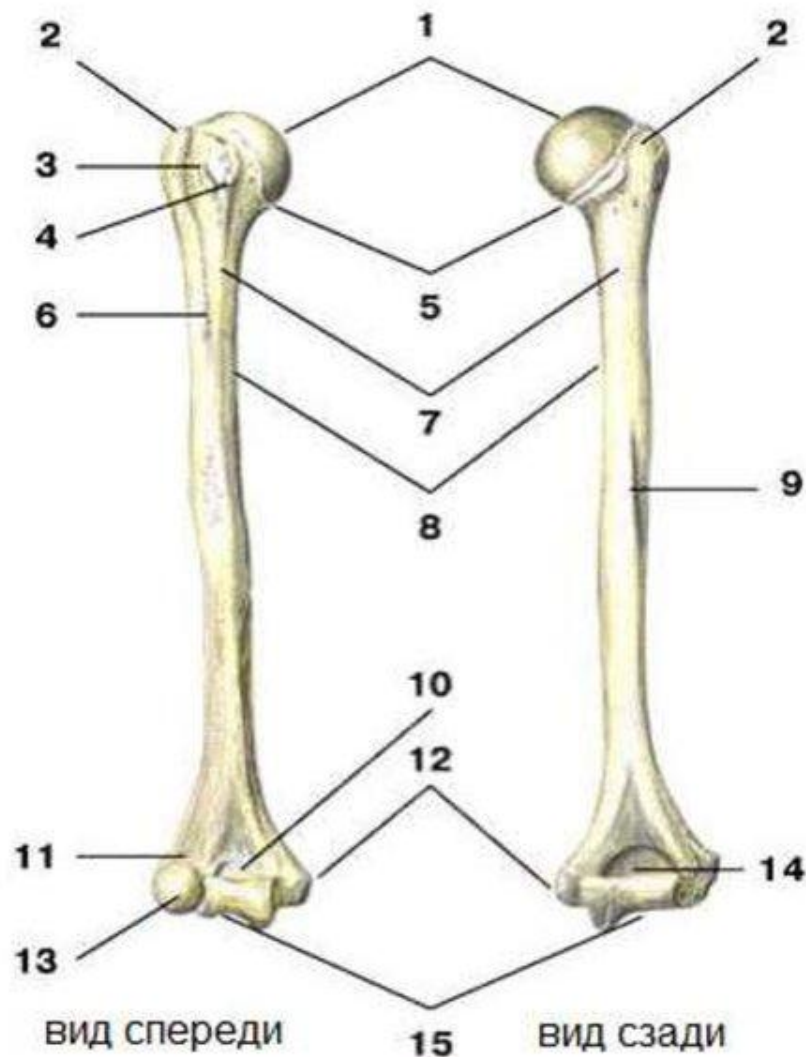

- 1 — головка плечевой кости;
- 2 — большой бугорок;
- 3 — межбугорковая борозда;
- 4 — малый бугорок;
- 5 — анатомическая шейка;
- 6 — дельтовидная бугристость;
- 7 — хирургическая шейка;
- 8 — тело плечевой кости;
- 9 — борозда лучевого нерва;
- 10 — венечная ямка;
- 11 — лучевая ямка;
- 12 — медиальный надмыщелок;
- 13 — головка мыщелка;
- 14 — ямка лучевого отростка;
- 15 — блок плечевой кости



Кости предплечья и кисти





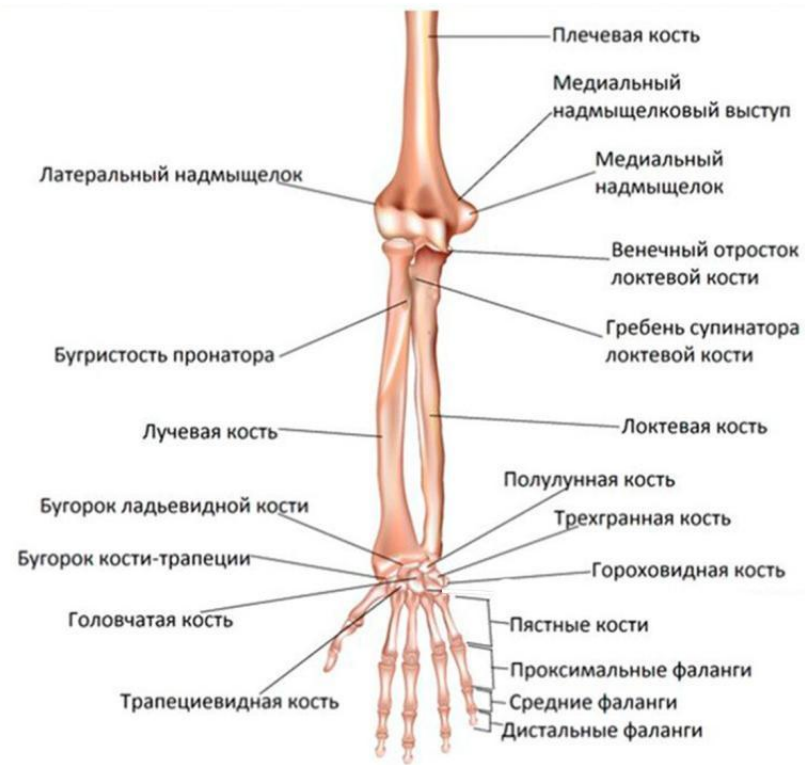

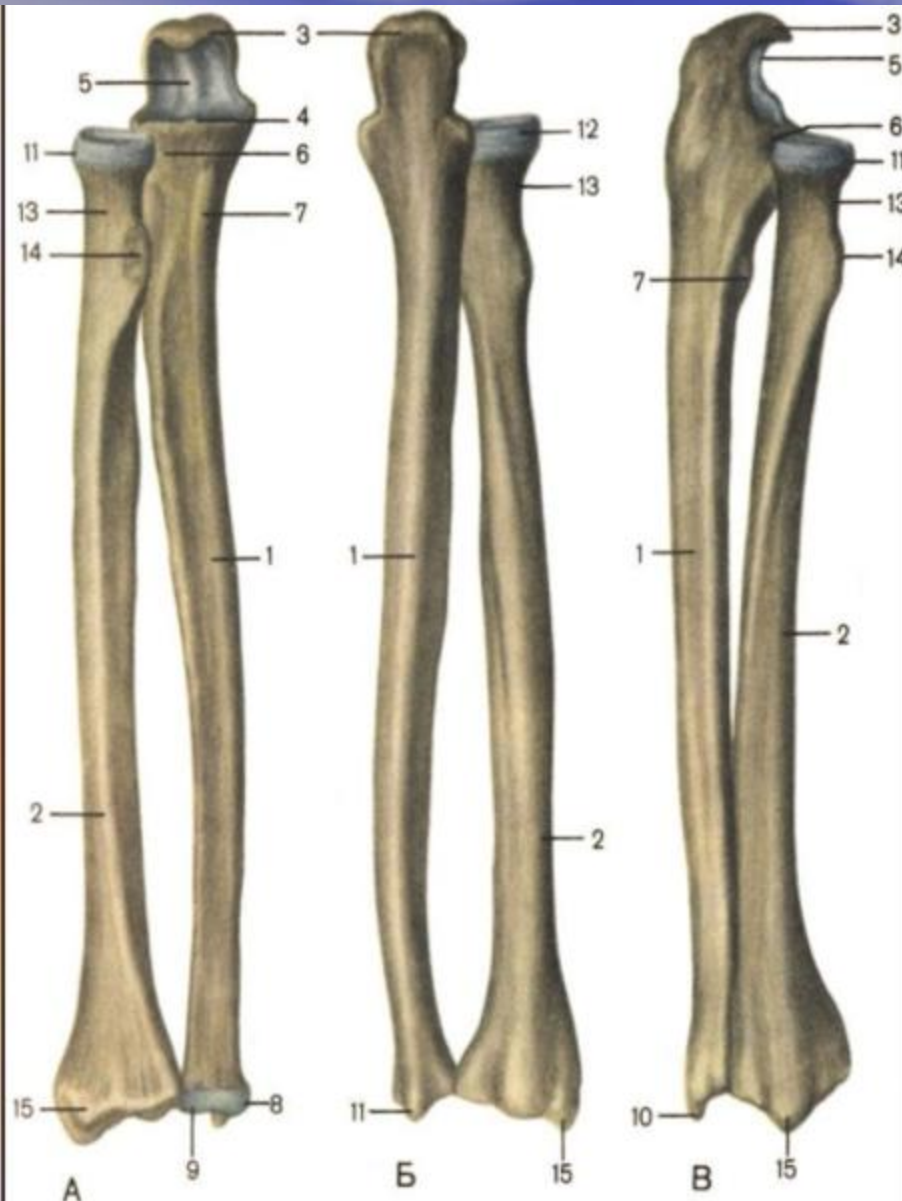

Кости предплечья. Правого

А - вид спереди

Б - вид сзади

В - вид справа

1 - тело локтевой кости

2 - тело лучевой кости

3 - локтевой отросток

4 - венечный отросток

5 - блоковидная вырезка

6 - лучевая вырезка

7 - бугристость локтевой кости

8 - головка локтевой кости

9 - суставная окружность

10 - шиловидный отросток

11 - головка лучевой кости

12 - суставная окружность

13 - шейка лучевой кости

14 - бугристость лучевой кости

15 - шиловидный отросток



Локтевая кость



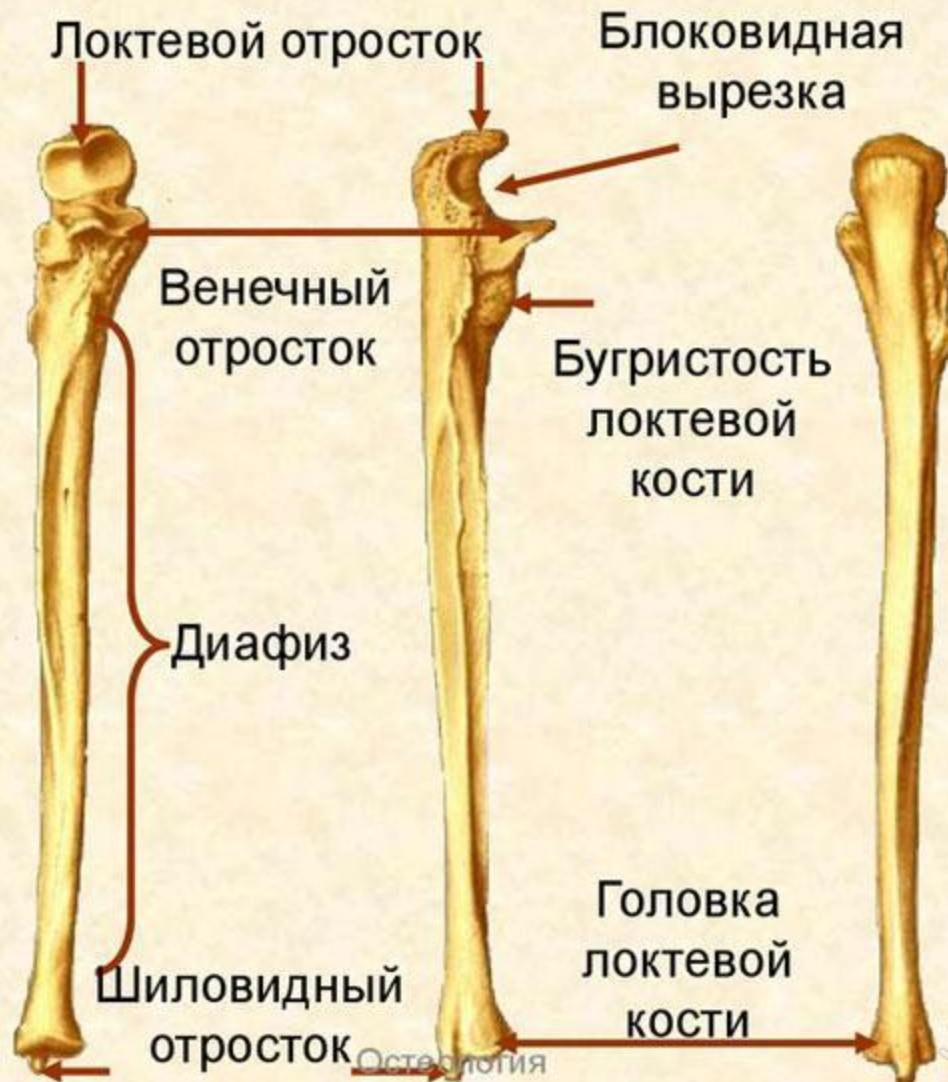

Лучевая кость

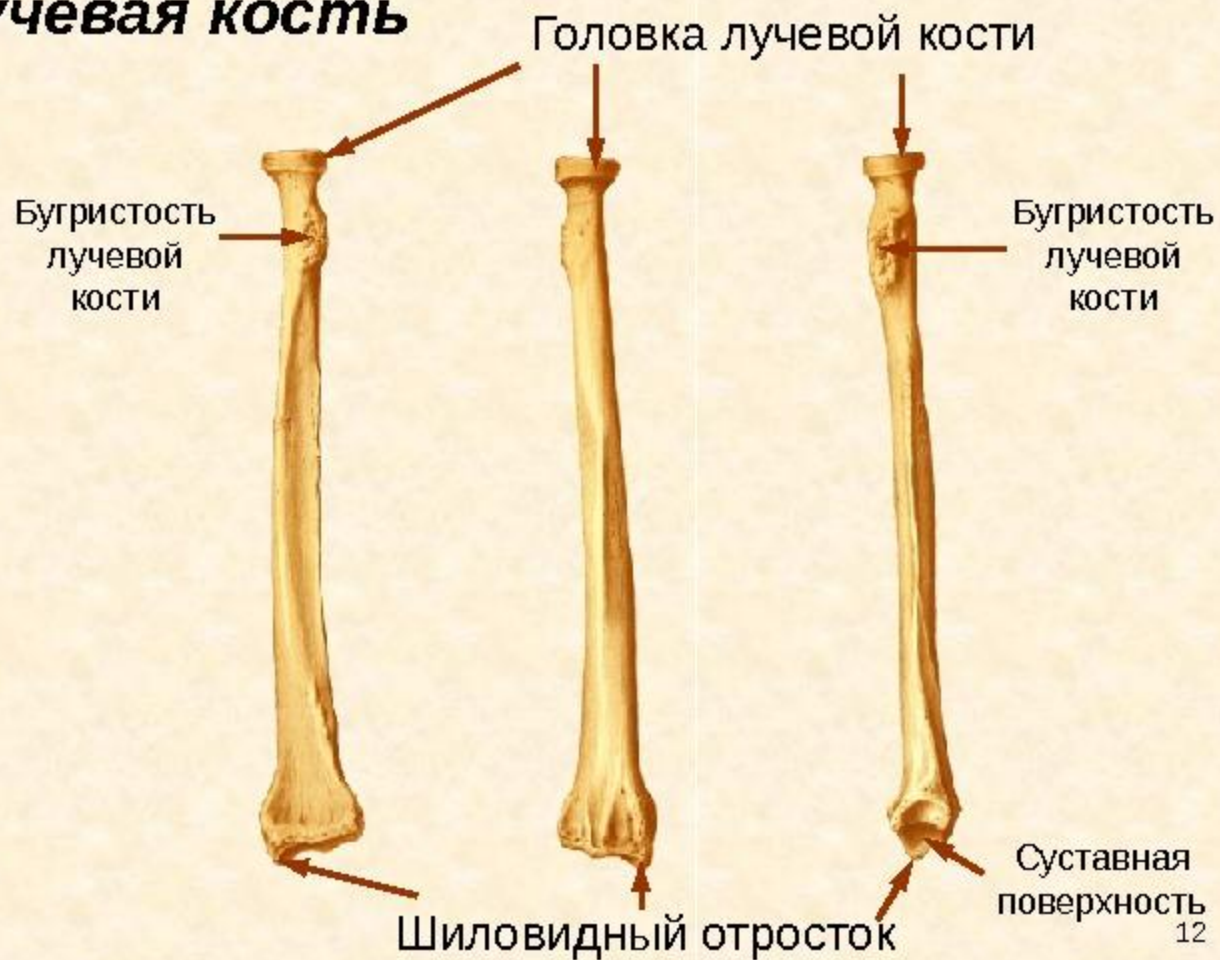

КИСТЬ

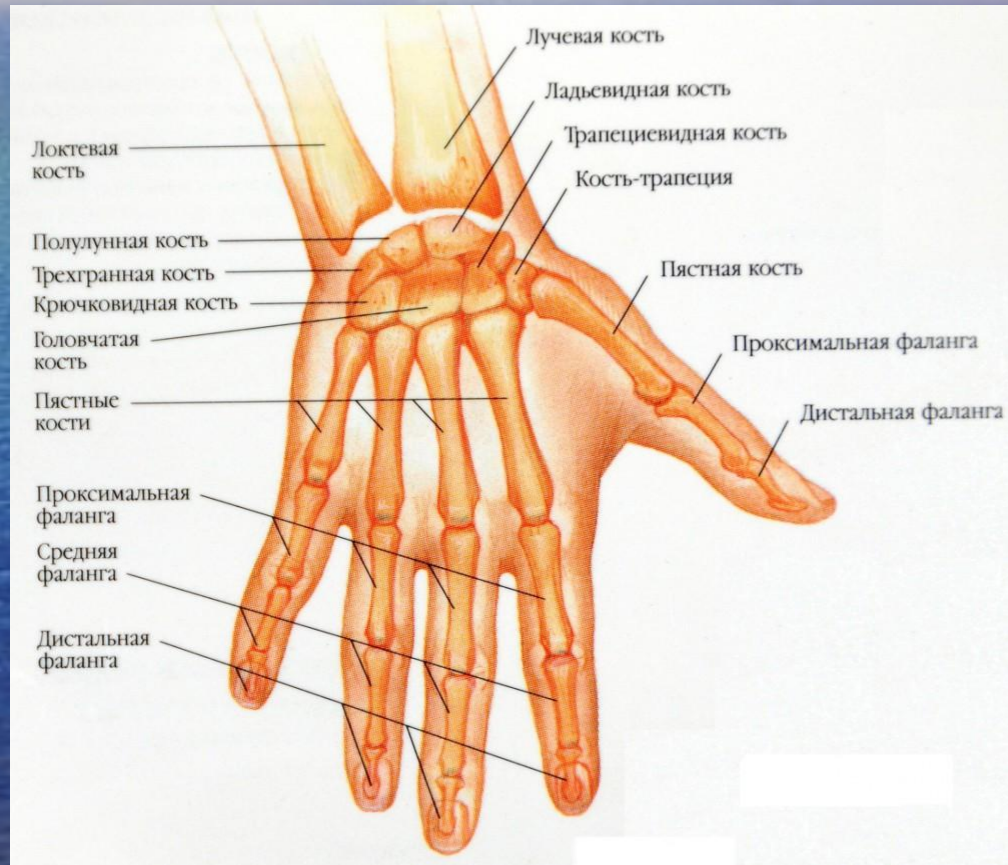

Скелет кисти

Кости кисти, ossa manus; правой (тыльная поверхность)



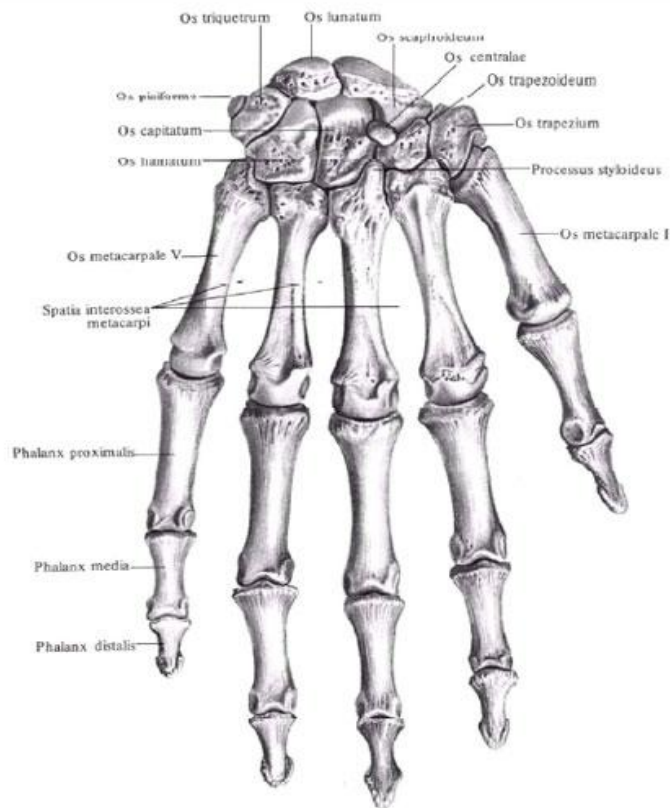

КОСТИ КИСТИ



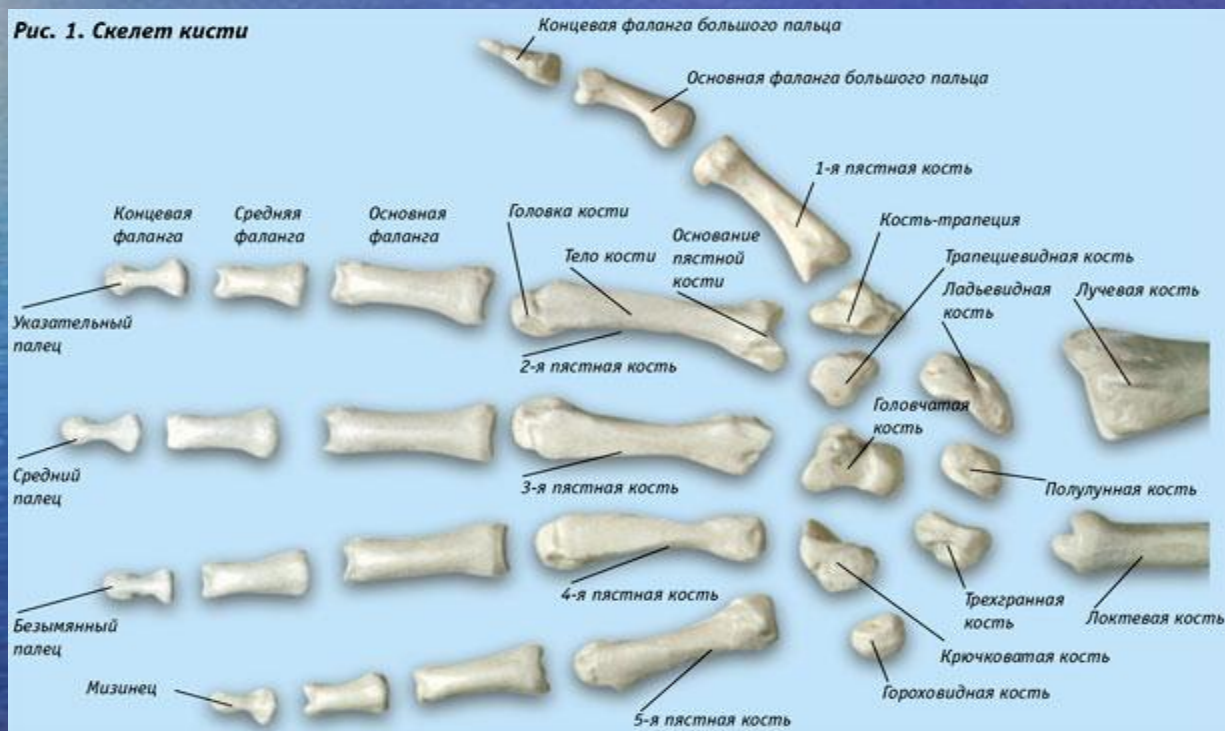

Вопросы для контроля

- Какие углы имеет лопатка?
- Какие концы имеет ключица?
- Какие шейки имеет плечевая кость?
- Как расположена лучевая кость?
- Как расположена локтевая кость?
- Какие отделы имеет кисть?



Выбрать правильный ответ:

- Скелет верхних конечностей имеет отделы
 - а) лопатка и ключица
 - б) пояс и свободная конечность
 - в) лопатка, плечо и предплечье
 - г) плечо, предплечье, кисть





Выбрать правильный ответ:

- Плечевая кость относится к
 - а) губчатым
 - б) трубчатым
 - в) метафизным
 - г) смешанным



Выбрать правильные ответы

- Шиловидный отросток имеет
 - а) плечевая кость
 - б) лучевая кость
 - в) лопатка
 - г) гороховидная кость



Выбрать правильные ответы

- К костям предплечья относятся
 - а) лопатка
 - б) ключица
 - в) лучевая
 - г) локтевая





Выбрать правильные ответы

- Кисть имеет отделы
 - а) ладьевидный
 - б) латеральный
 - в) пястье
 - г) скелет пальцев



Ответы

1-6

2-6

3-6

4-В, Г

5-В, Г

