Поволжская
государственная академия
физической культуры,
спорта и туризма

КАФЕДРА МЕДИКО-БИОЛОГИЧЕСКИХ ДИСЦИПЛИН

АНАТОМИЯ ЧЕЛОВЕКА



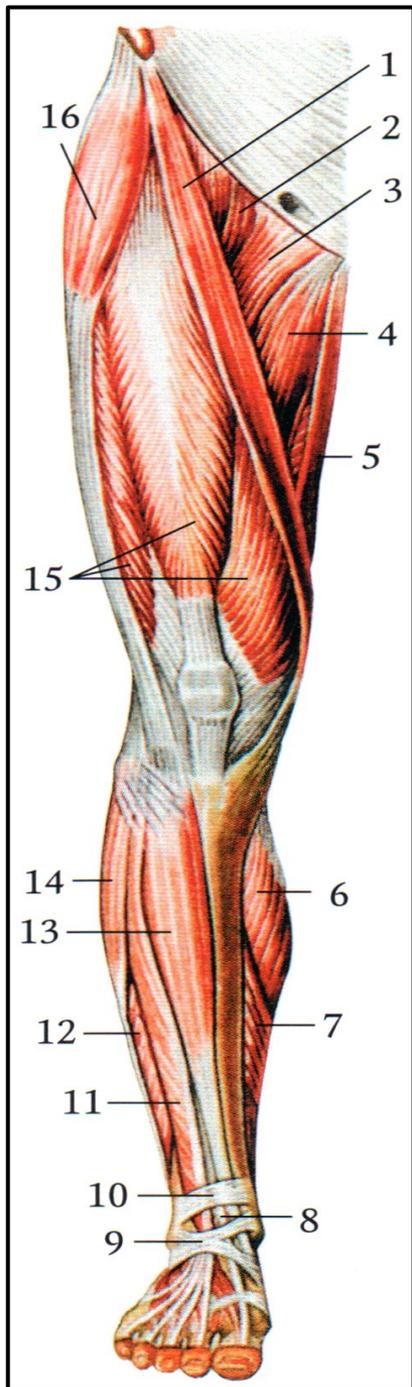

**Мышцы нижней конечности, правой
Вид спереди**

- 1 - портняжная мышца**
- 2 - подвздошно-поясничная мышца**
- 3 - гребенчатая мышца**
- 4 - длинная приводящая мышца**
- 5 - тонкая мышца**
- 6 - икроножная мышца (медиальная головка)**
- 7 - камбаловидная мышца**
- 8 - сухожилие длинного разгибателя большого пальца стопы**
- 9 - нижний удерживатель сухожилий-разгибателей**
- 10 - верхний удерживатель сухожилий-разгибателей**
- 11 - длинный разгибатель пальцев**
- 12 - короткая малоберцовая мышца**
- 13 - передняя большеберцовая мышца**
- 14 - длинная малоберцовая мышца**
- 15 - четырехглавая мышца бедра**
- 16 - напрягатель широкой фасции бедра**



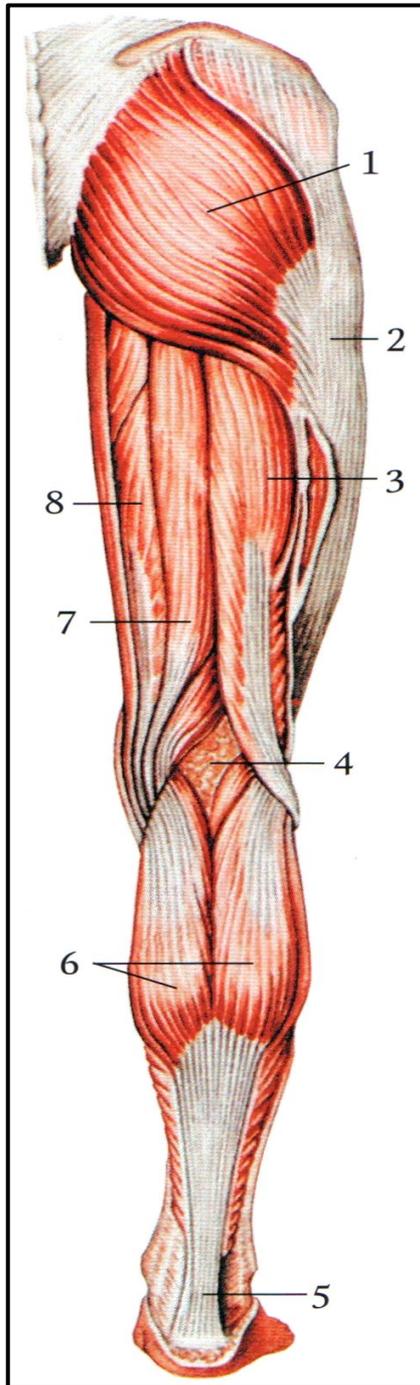

**Мышцы нижней конечности, правой
Вид сзади**

- 1 - большая ягодичная мышца**
- 2 - подвздошно-большеберцовый тракт**
- 3 - двуглавая мышца бедра**
- 4 - подколенная ямка**
- 5 - пяточное (ахиллово) сухожилие**
- 6 - икроножная мышца**
- 7 - полусухожильная мышца**
- 8 - полуперепончатая мышца**



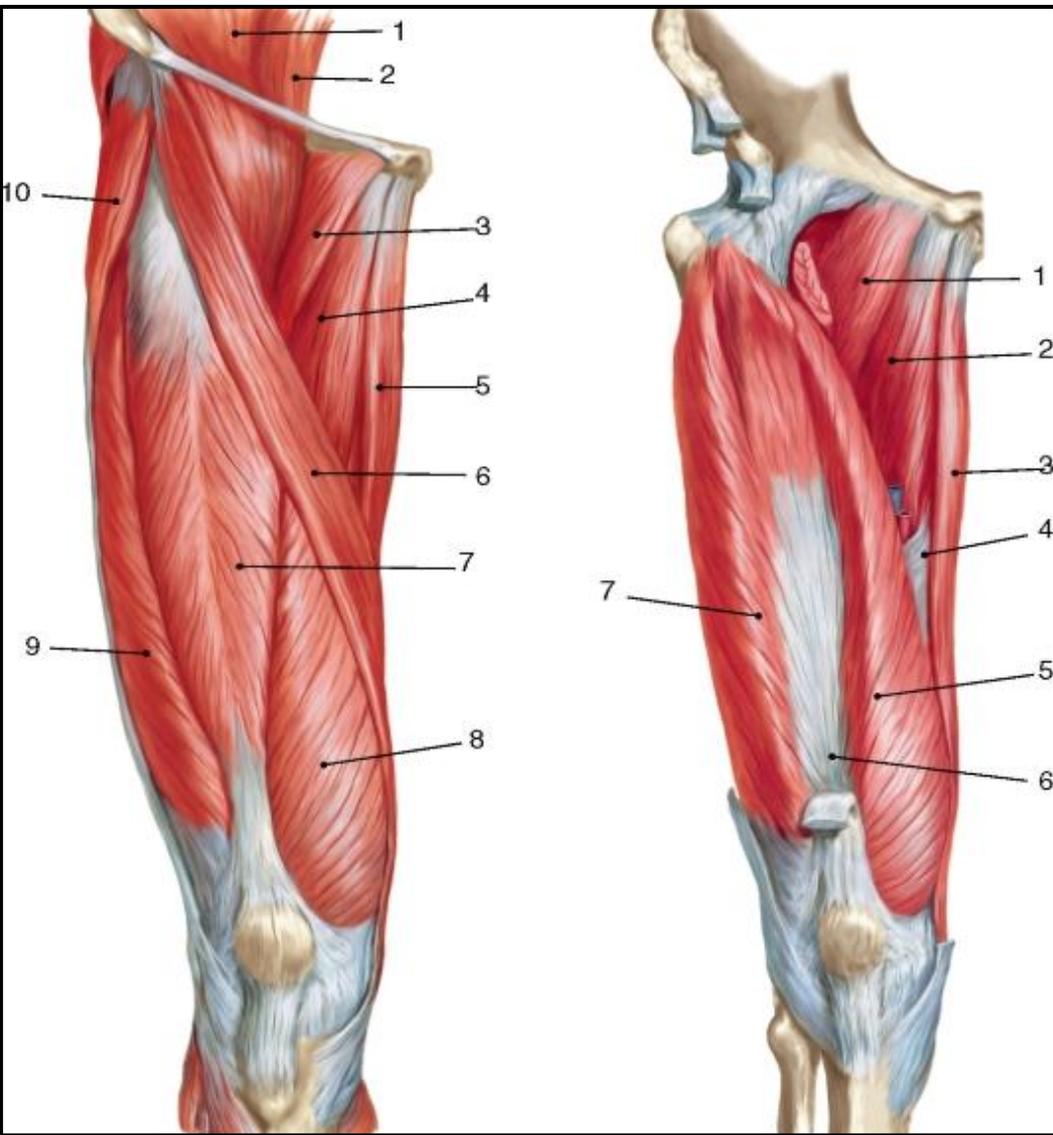

Мышцы бедра, вид спереди:

а - поверхностный слой:

- 1 - подвздошная мышца
- 2 - большая поясничная мышца
- 3 - гребенчатая мышца
- 4 - длинная приводящая мышца
- 5 - тонкая мышца
- 6 - портняжная мышца
- 7 - прямая мышца бедра
- 8 и 9 - медиальная и латеральная широкие мышцы бедра
- 10 - напрягатель широкой фасции

б - часть мышц удалена:

- 1 - гребенчатая мышца
- 2 - длинная приводящая мышца
- 3 - тонкая мышца
- 4 - приводящий канал
- 5 - медиальная широкая мышца бедра
- 6 - промежуточная широкая мышца бедра
- 7 - латеральная широкая мышца бедра



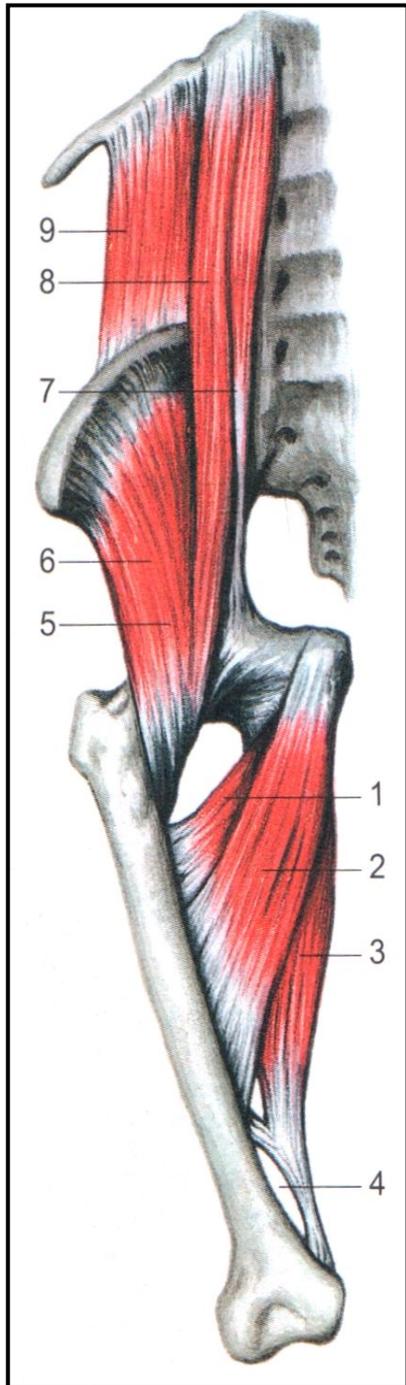

Подвздошно-поясничная мышца и приводящие мышцы бедра

- 1 - короткая приводящая мышца**
- 2 - длинная приводящая мышца**
- 3 - большая приводящая мышца**
- 4 - сухожильная щель (большой приводящей мышцы)**
- 5 - подвздошно-поясничная мышца**
- 6 - подвздошная мышца**
- 7 - малая поясничная мышца**
- 8 - большая поясничная мышца**
- 9 - квадратная мышца поясницы**



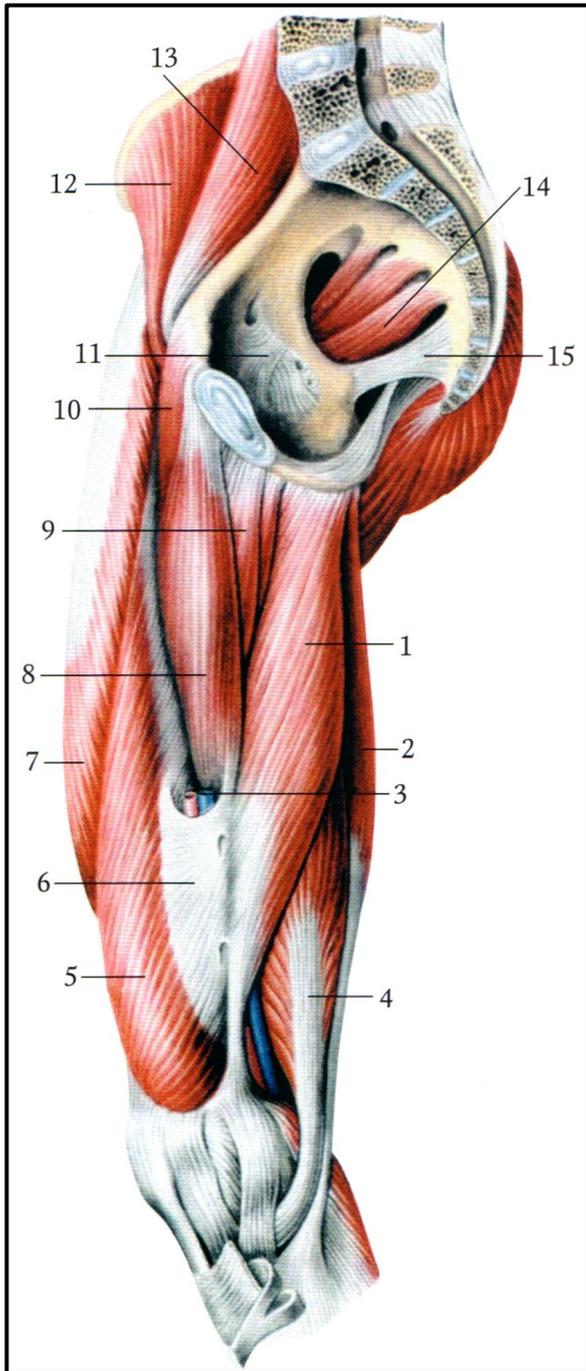

Внутренние мышцы таза и приводящие мышцы бедра, правого

Вид с медиальной стороны

Левая половина таза удалена

1 - большая приводящая мышца

2 - полусухожильная мышца

3 - приводящий канал

4 - полуперепончатая мышца

5 - медиальная широкая мышца бедра

6 - фиброзная пластинка

7 - прямая мышца бедра

8 - длинная приводящая мышца

9 - короткая приводящая мышца

10 - гребенчатая мышца

11 - запирающая мембрана

12 - подвздошная мышца

13 - большая поясничная мышца

14 - грушевидная мышца

15 - крестцово-остистая связка



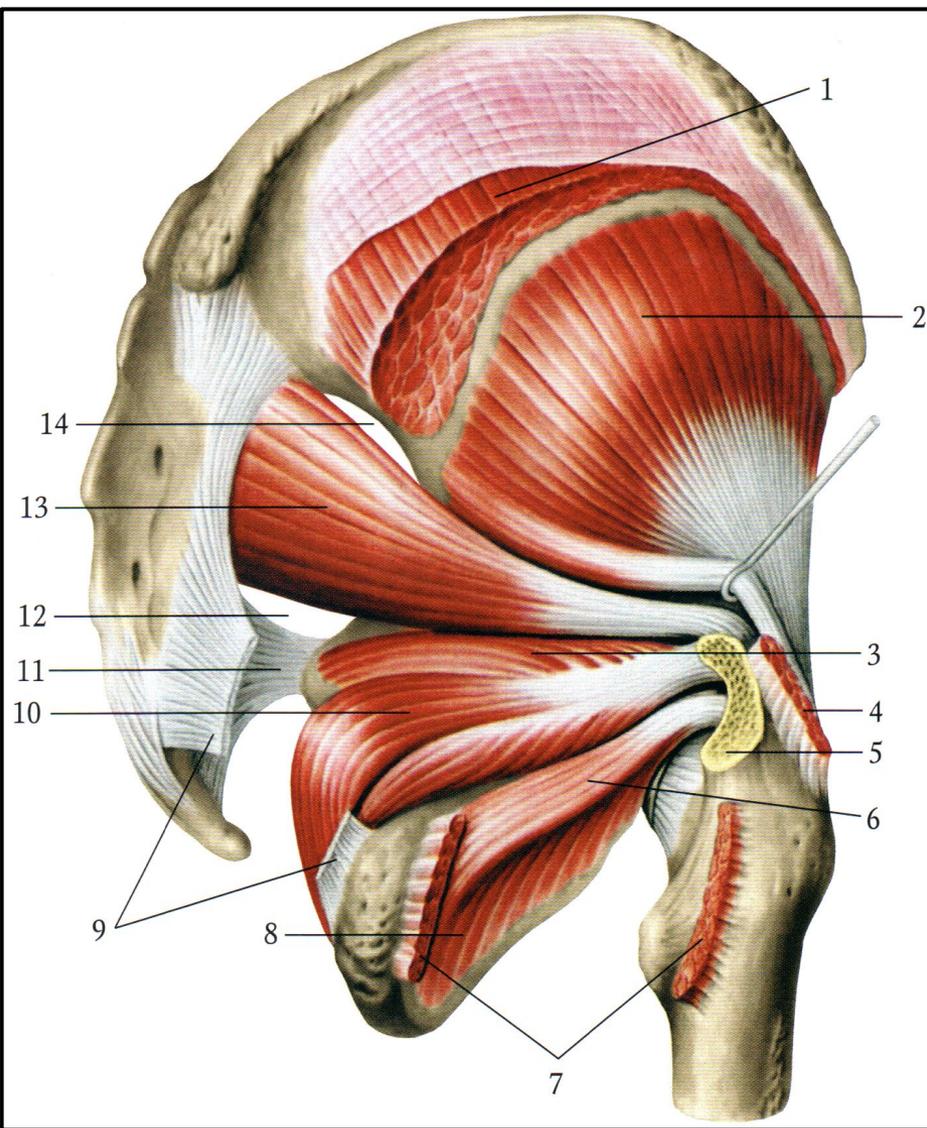

Глубокие мышцы таза, ягодичной области, правой
Большая и средняя ягодичные и квадратная мышцы бедра удалены
Вид сзади

1 - средняя ягодичная мышца (отрезана)
2 - малая ягодичная мышца
3 - верхняя близнецовая мышца
4 - средняя ягодичная мышца (отрезана)
5 - большой вертел (отпилен)
6 - нижняя близнецовая мышца
7 - квадратная мышца бедра (отрезана)
8 - наружная запирающая мышца
9 - крестцово-бугорная связка (частично удалена)
10 - внутренняя запирающая мышца
11 - крестцово-остистая связка
12 - подгрушевидное отверстие
13 - грушевидная мышца
14 - надгрушевидное отверстие



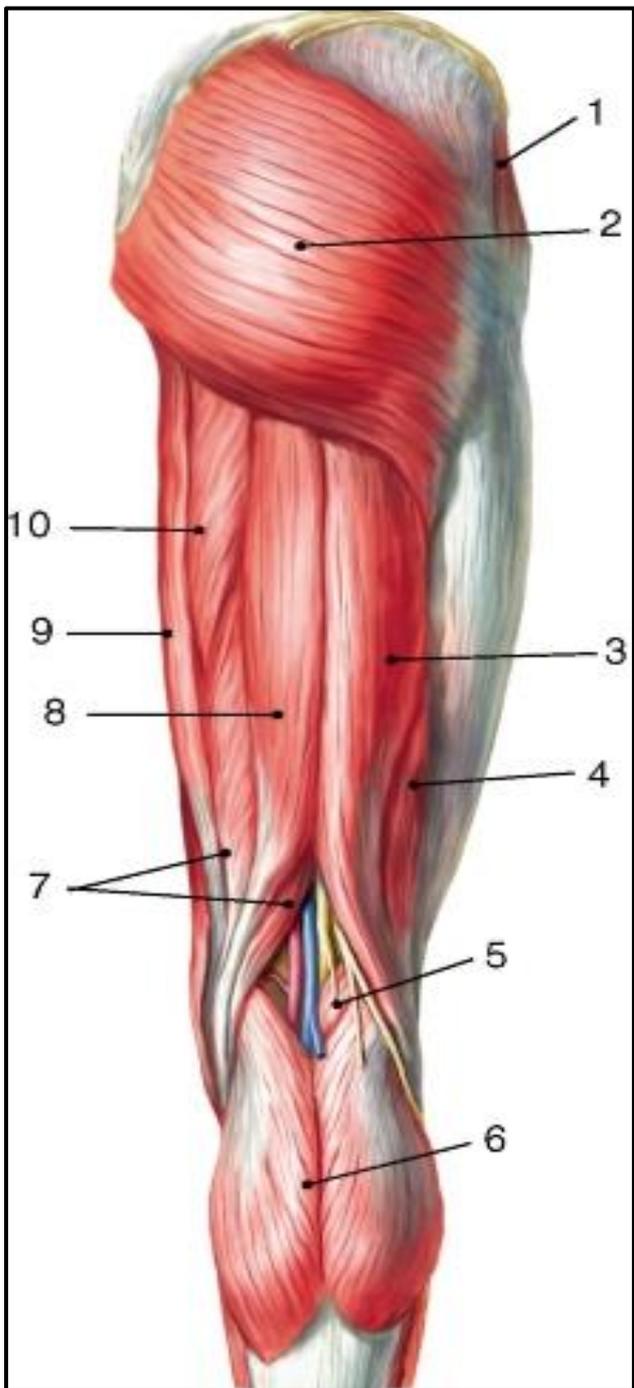

Мышцы нижней конечности, вид сзади:

а - поверхностный слой:

1 - напрягатель широкой фасции бедра;

2 - большая ягодичная мышца;

3 - двуглавая мышца бедра (длинная головка);

4 - двуглавая мышца бедра (короткая головка);

5 - подошвенная мышца (рядом проходят сосуды в надколенной ямке);

6 - икроножная мышца;

7 - полуперепончатая мышца;

8 - полусухожильная мышца;

9 - тонкая мышца;

10 - большая приводящая мышца



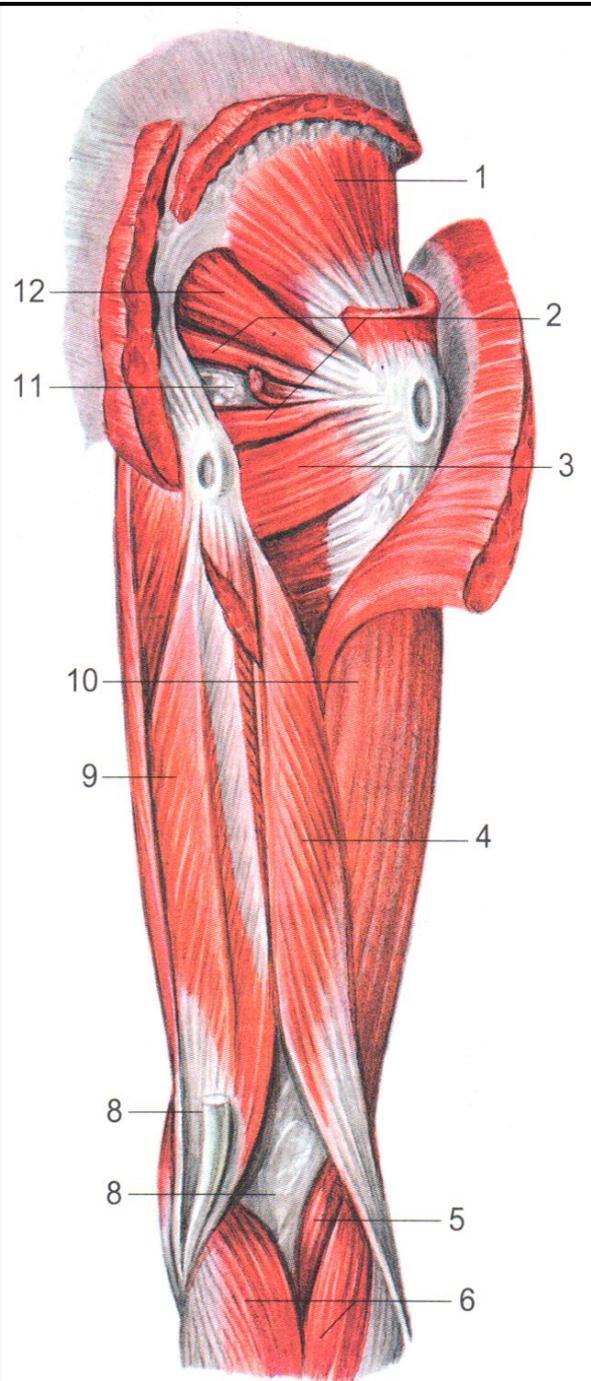

Наружные мышцы таза (глубокий слой) и мышцы задней стороны бедра (большая и средняя ягодичные, внутренняя запирательная и полусухожильная мышцы частично удалены)

1 - малая ягодичная мышца

2 - верхняя и нижняя близнецовые мышцы

3 - квадратная мышца бедра

4 - двуглавая мышца бедра

5 - подошвенная мышца

6 - икроножная мышца

7 - подколенная ямка

8 - сухожилие полусухожильной мышцы

9 - полуперепончатая мышца

10 - латеральная широкая мышца бедра

11 - сухожилие внутренней запирательной мышцы

12 - грушевидная мышца



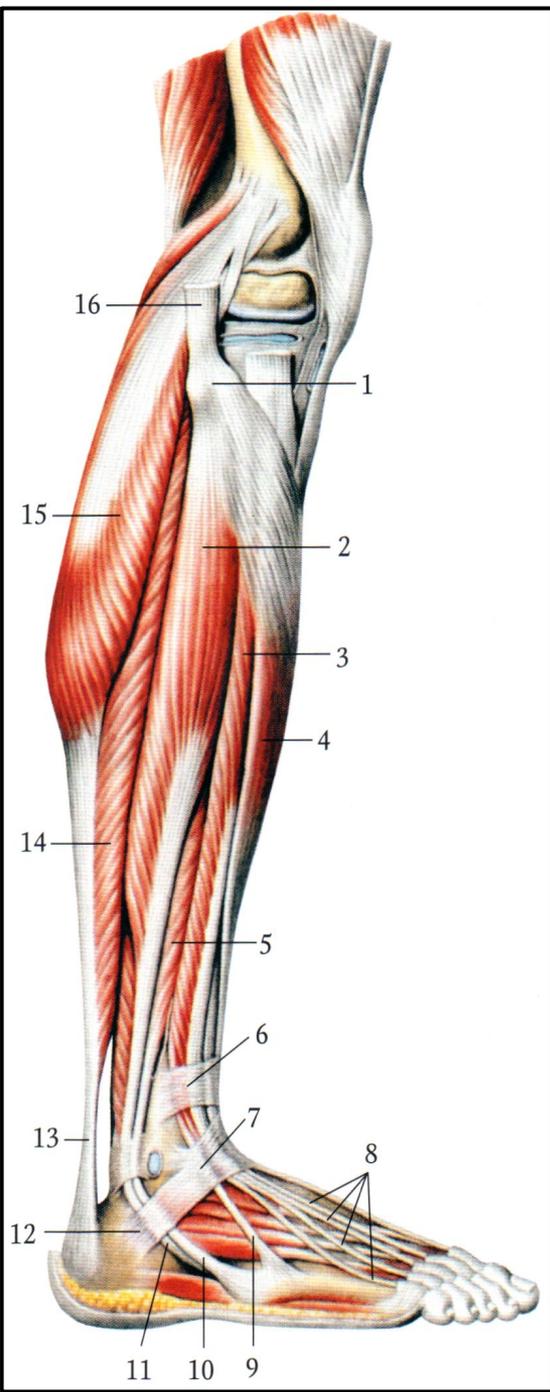

**Латеральные мышцы голени, правой
Вид сбоку**

- 1 - головка малоберцовой кости**
- 2 - длинная малоберцовая мышца**
- 3 - длинный разгибатель пальцев**
- 4 - передняя большеберцовая мышца**
- 5 - короткая малоберцовая мышца**
- 6 - верхний удерживатель сухожилий-разгибателей**
- 7 - нижний удерживатель сухожилий разгибателей**
- 8 - сухожилие длинного разгибателя пальцев**
- 9 - сухожилие третьей малоберцовой мышцы**
- 10 - сухожилие короткой малоберцовой мышцы**
- 11 - сухожилие длинной малоберцовой мышцы**
- 12 - нижний удерживатель сухожилий малоберцовых мышц**
- 13 - пяточное сухожилие**
- 14 - камбаловидная мышца**
- 15 - латеральная головка икроножной мышцы**
- 16 - двуглавая мышца бедра (отрезана)**



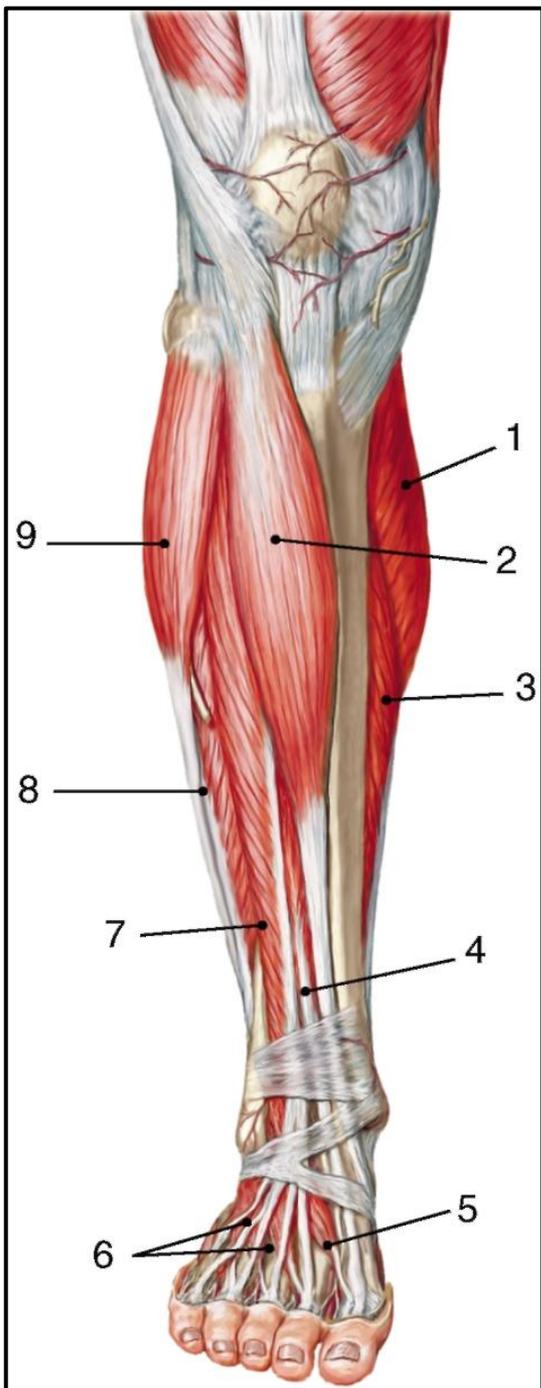

Мышцы голени, вид спереди:

- 1 - икроножная мышца**
- 2 - передняя большеберцовая мышца**
- 3 - камбаловидная мышца**
- 4 - длинный разгибатель большого пальца**
- 5 - короткий разгибатель большого пальца**
- 6 - короткий разгибатель пальцев**
- 7 - длинный разгибатель пальцев**
- 8 - короткая малоберцовая мышца**
- 9 - длинная малоберцовая мышца**