ИММУННАЯ СИСТЕМА

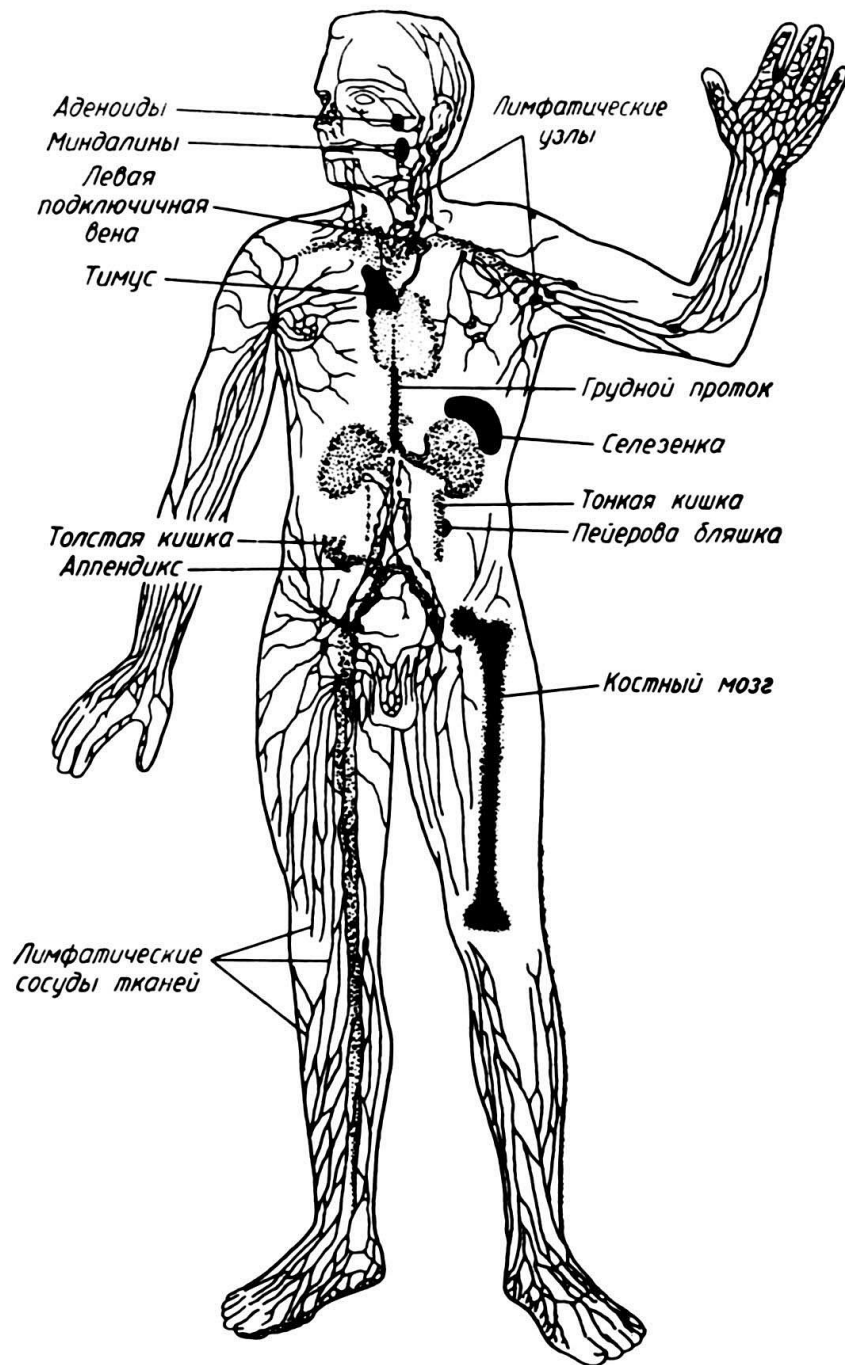

Иммунные органы человека.

Вилочковая железа (тимус).



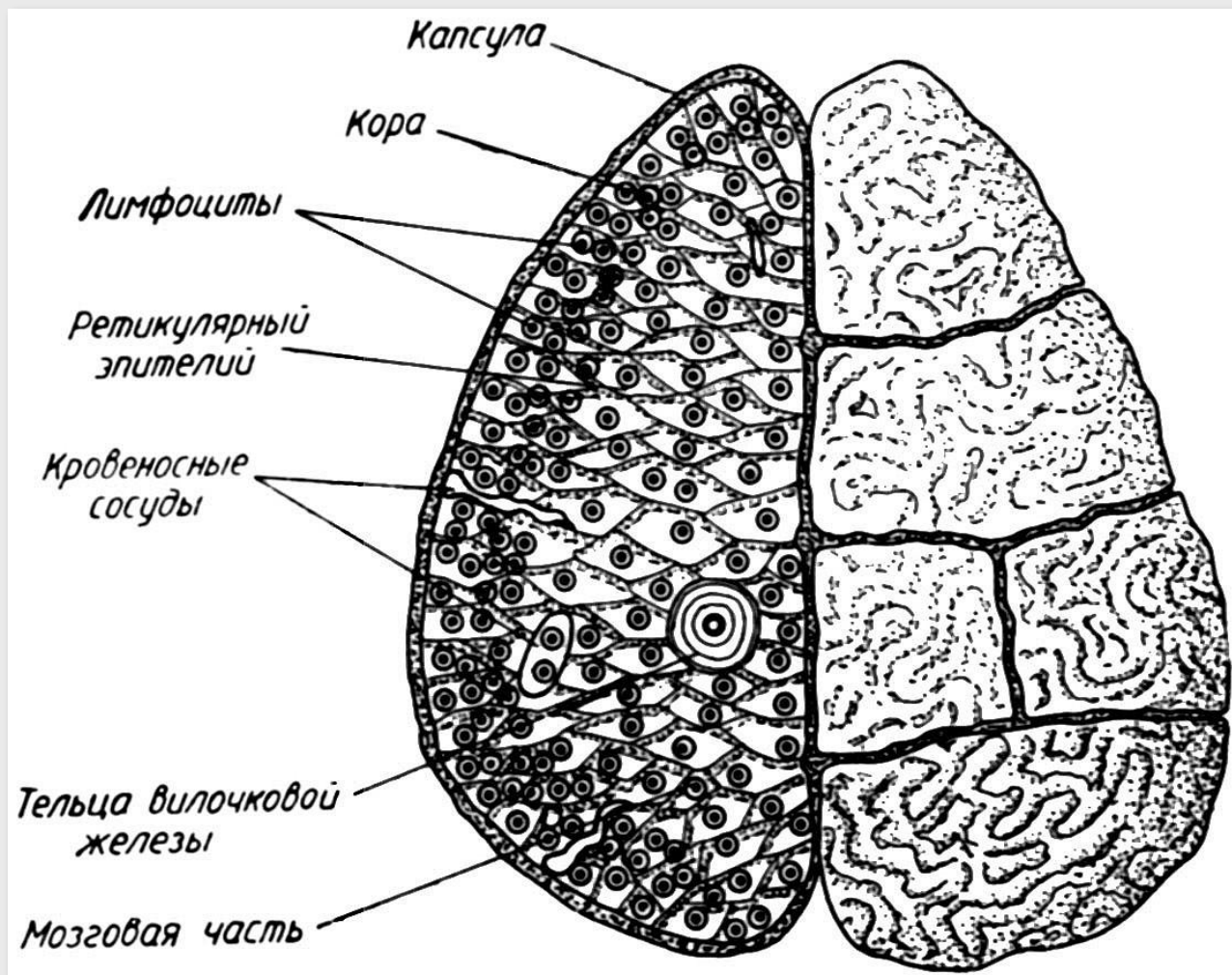

Клеточный состав тимуса.

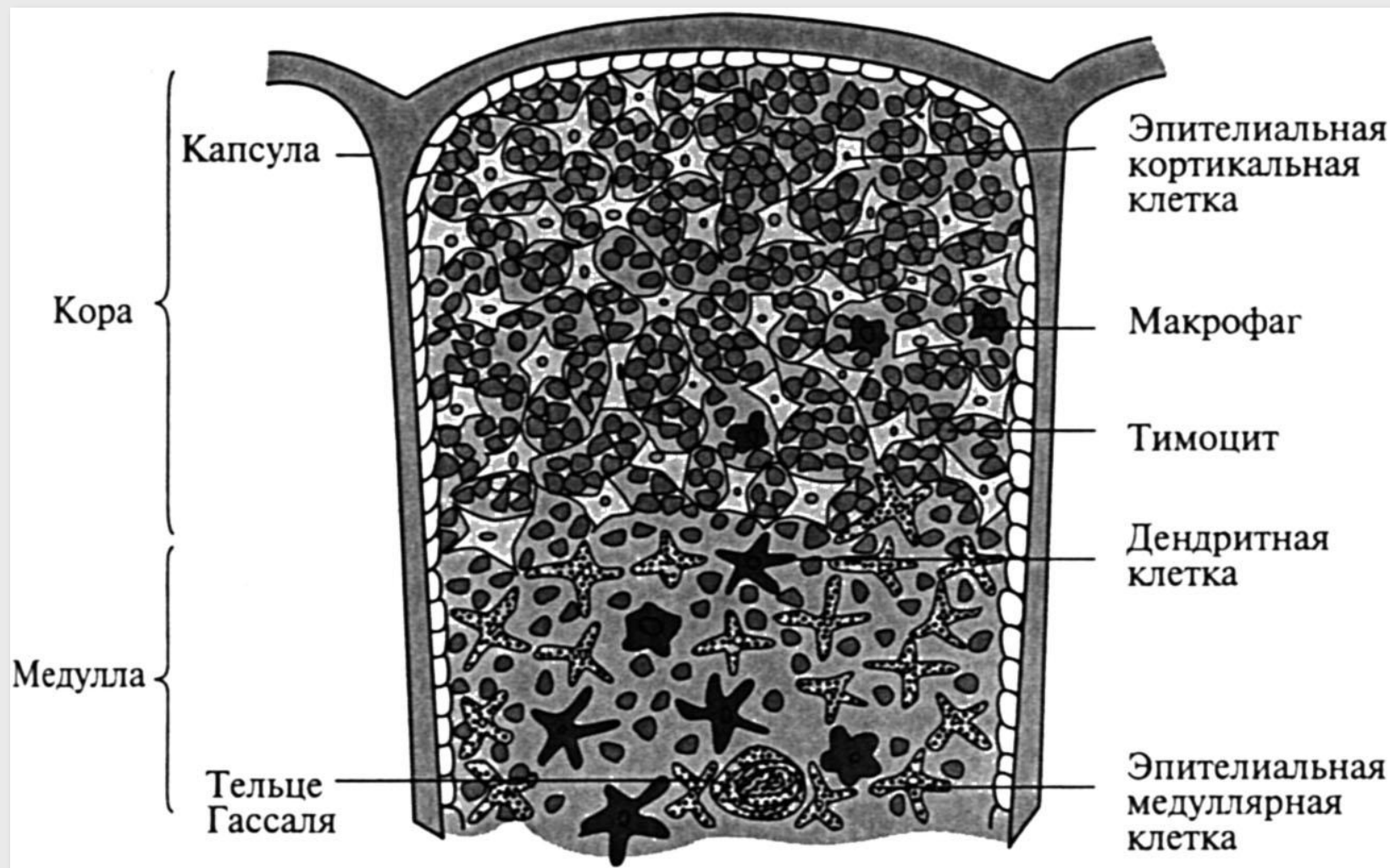

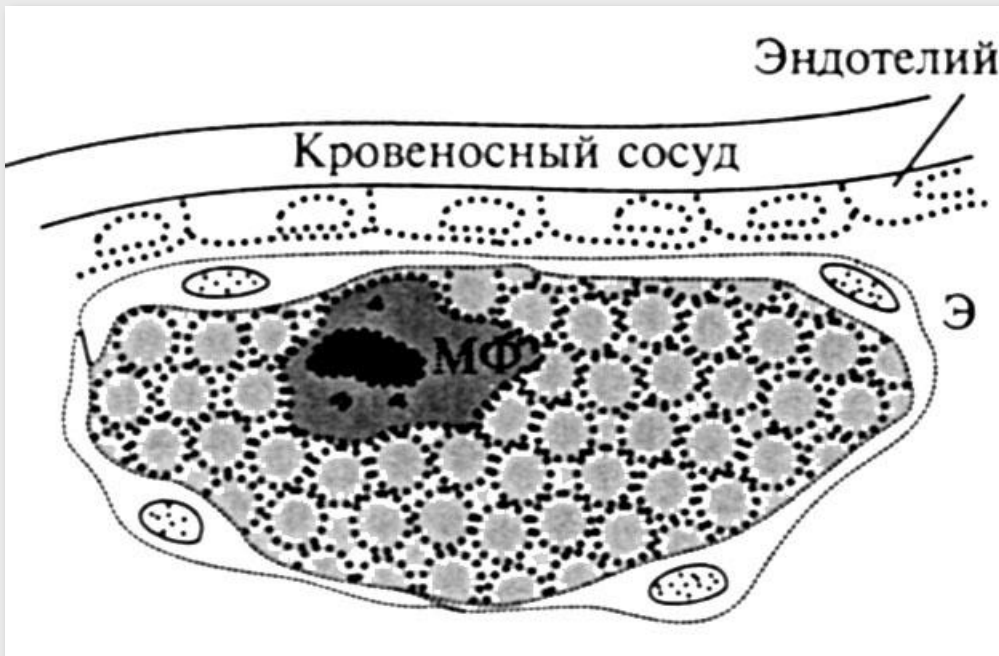

Фолликул Кларка в тимусе (схема).

Гистологическое строение тельца Гассала:

1 – лимфоцит, 2 – звездчатая клетка, 3 – тельце Гассала, 4 – сосуд.



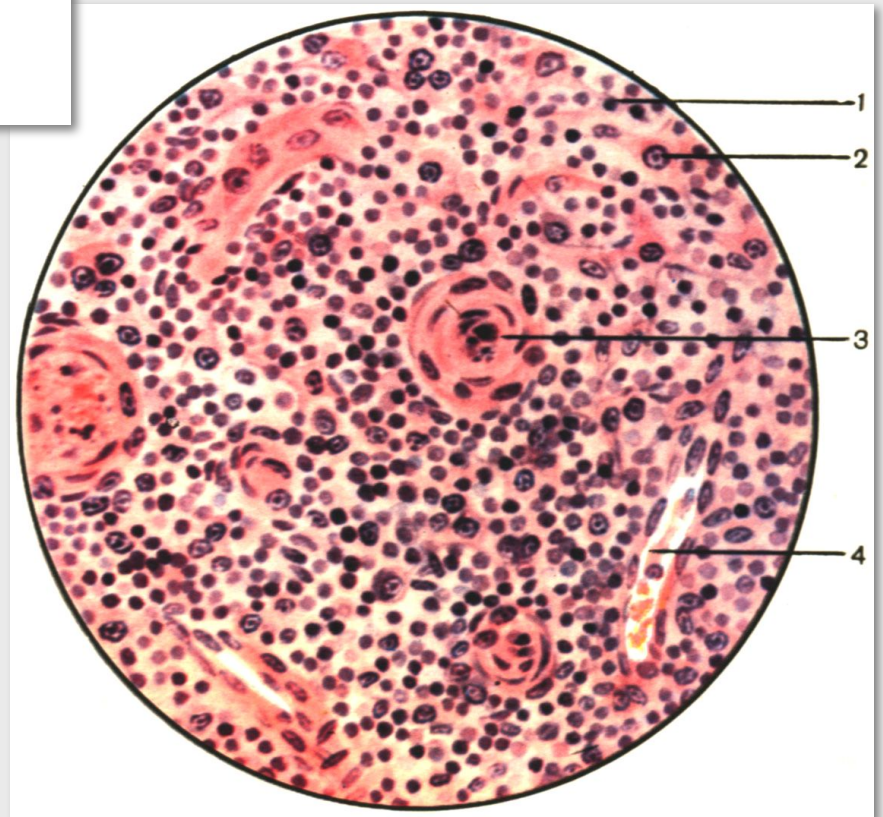

Т-лимфоцит.

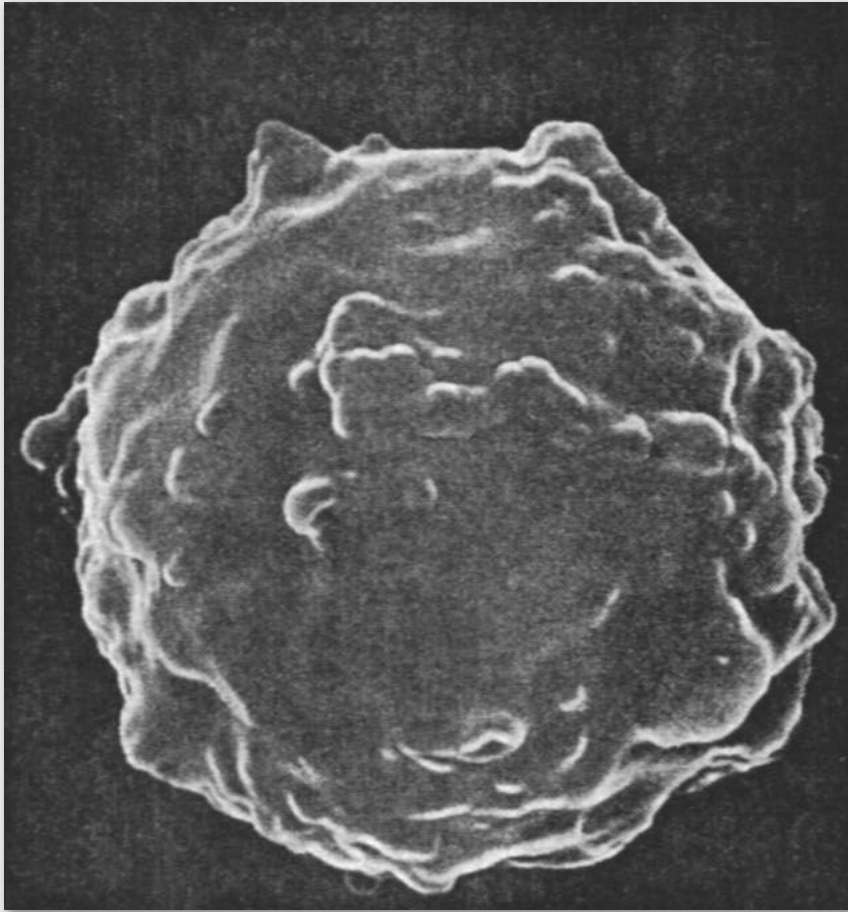

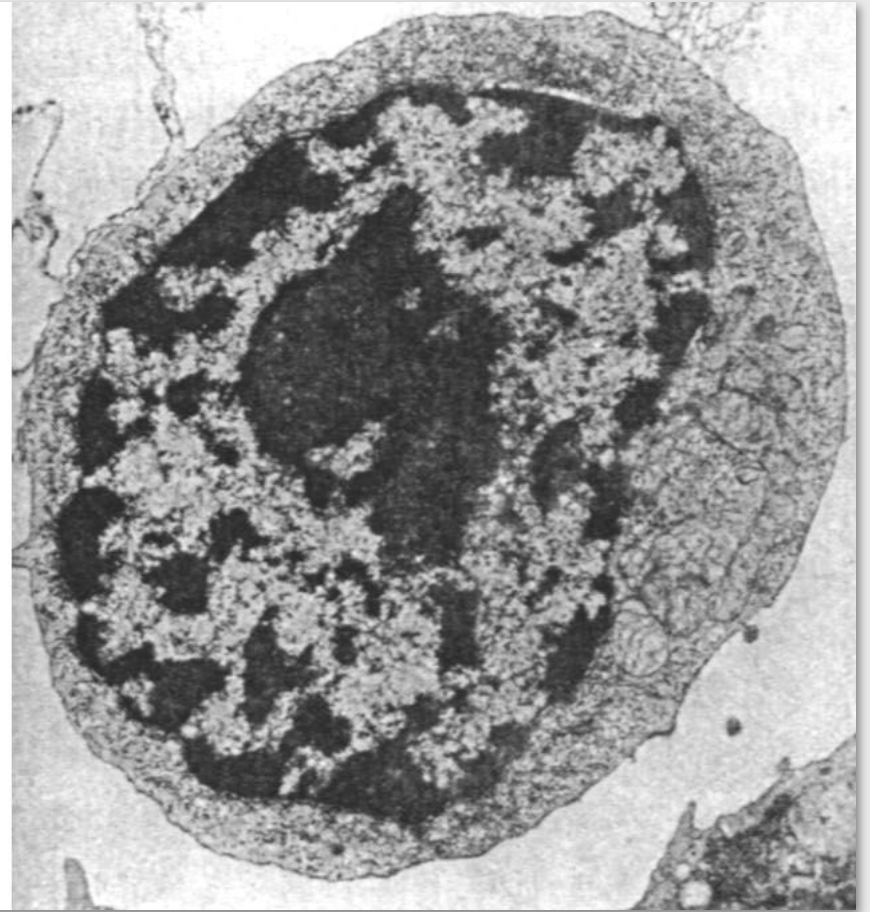

Топография бурсы (фабрициева сумка).

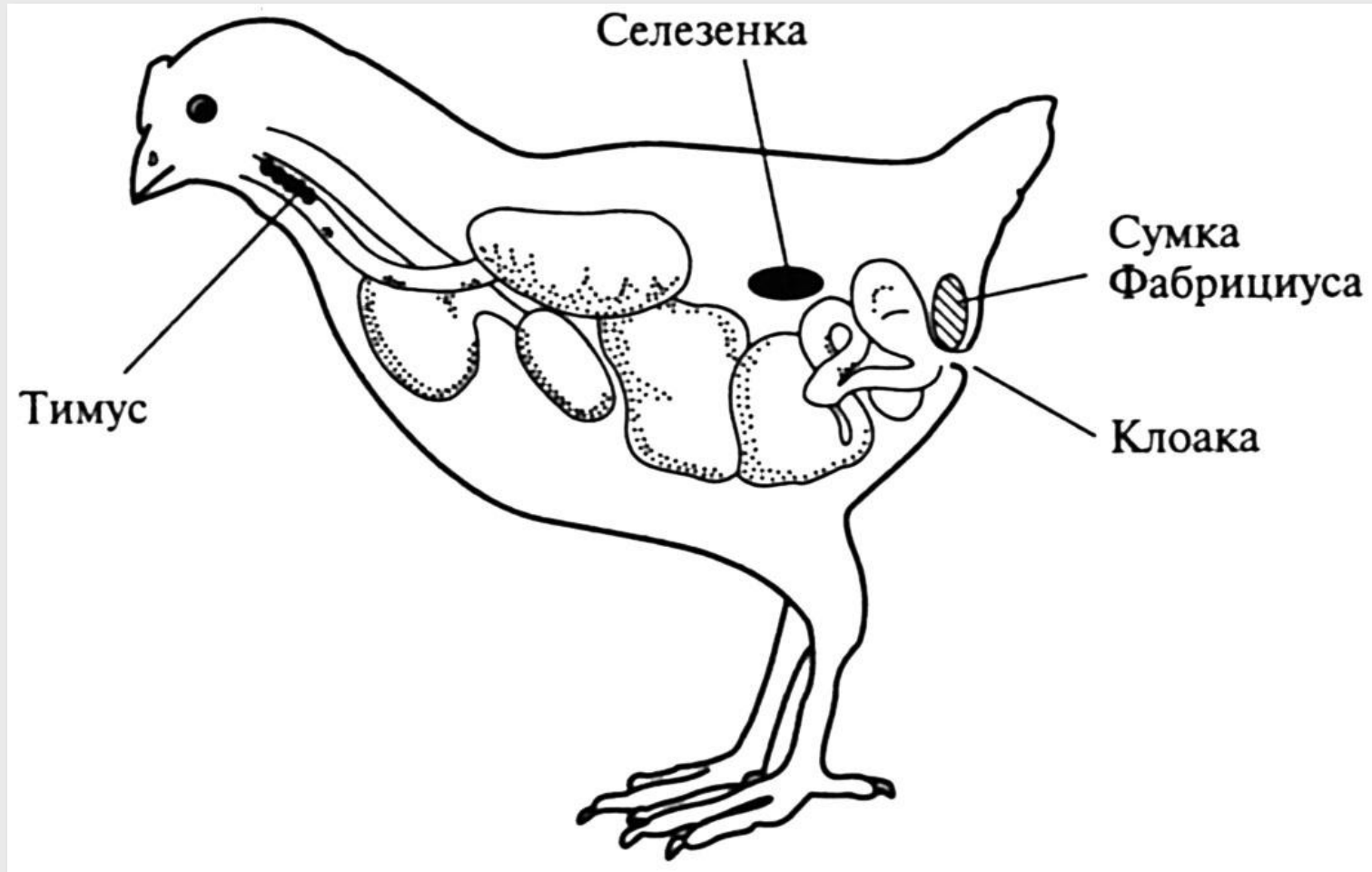

В-лимфоцит.

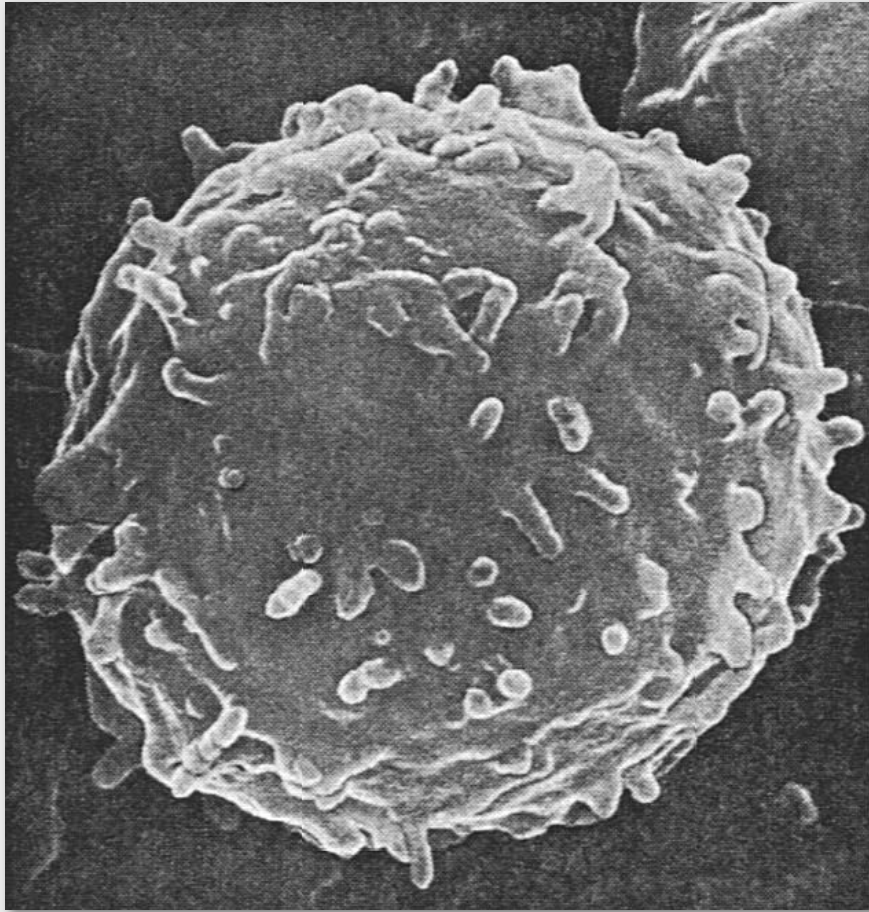

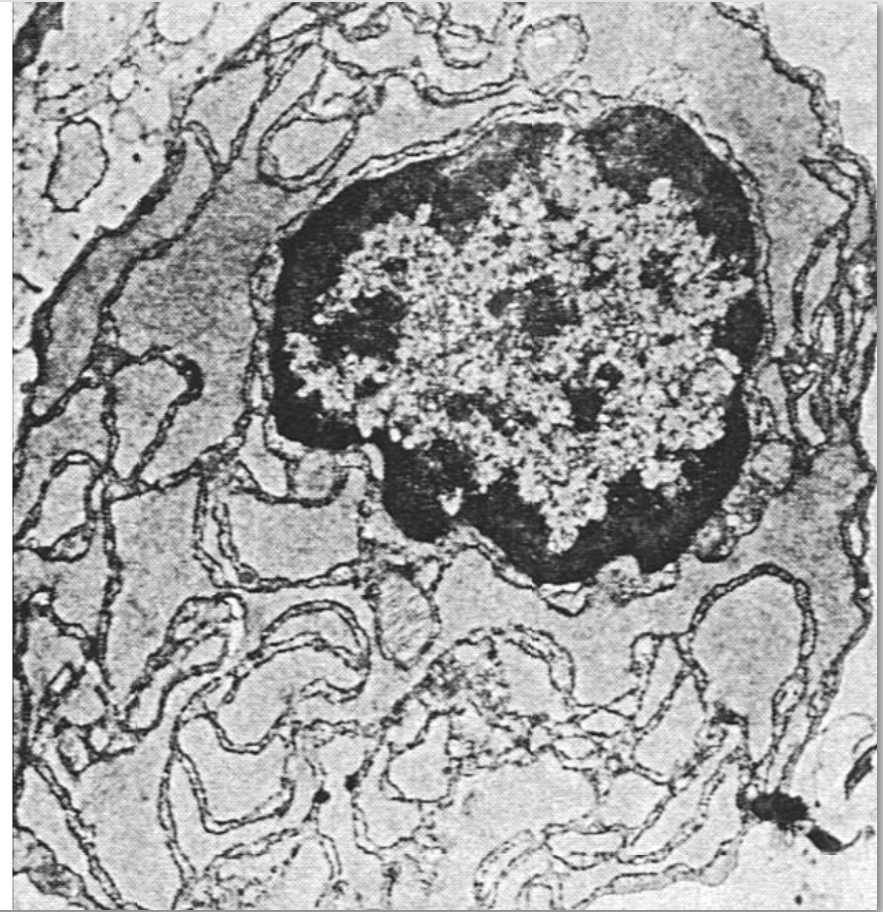

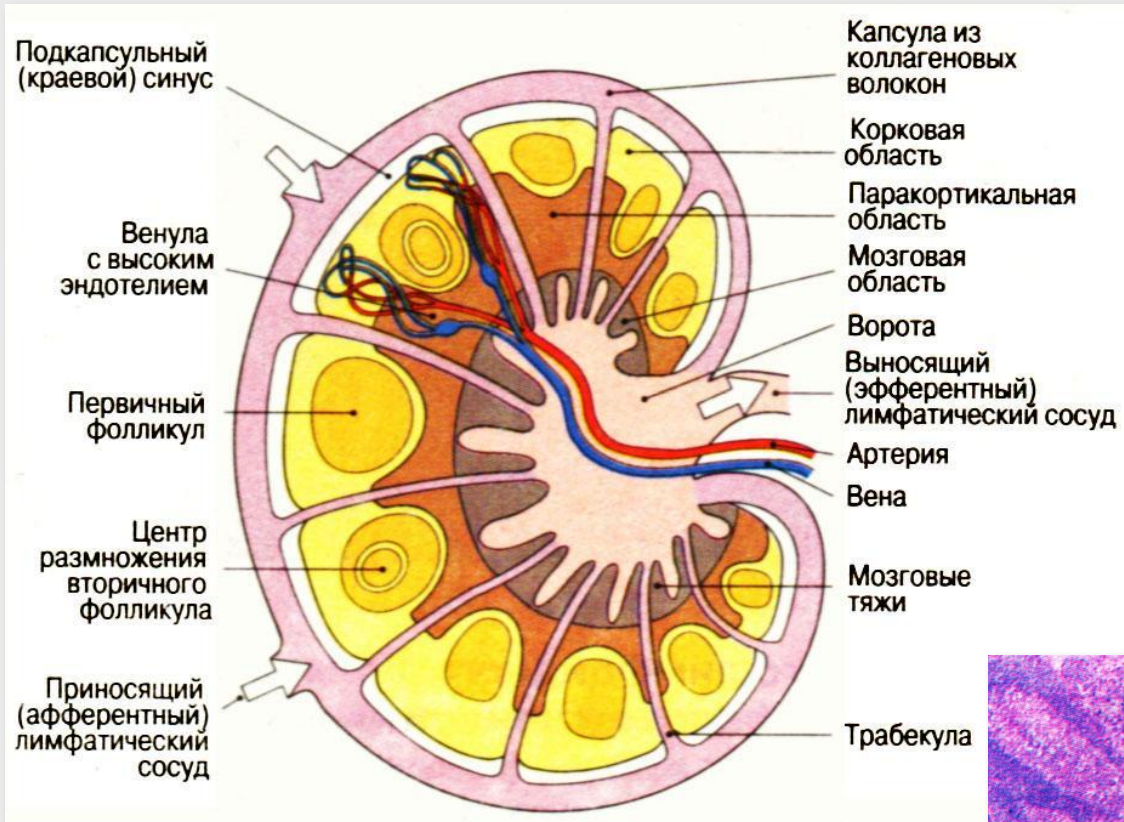

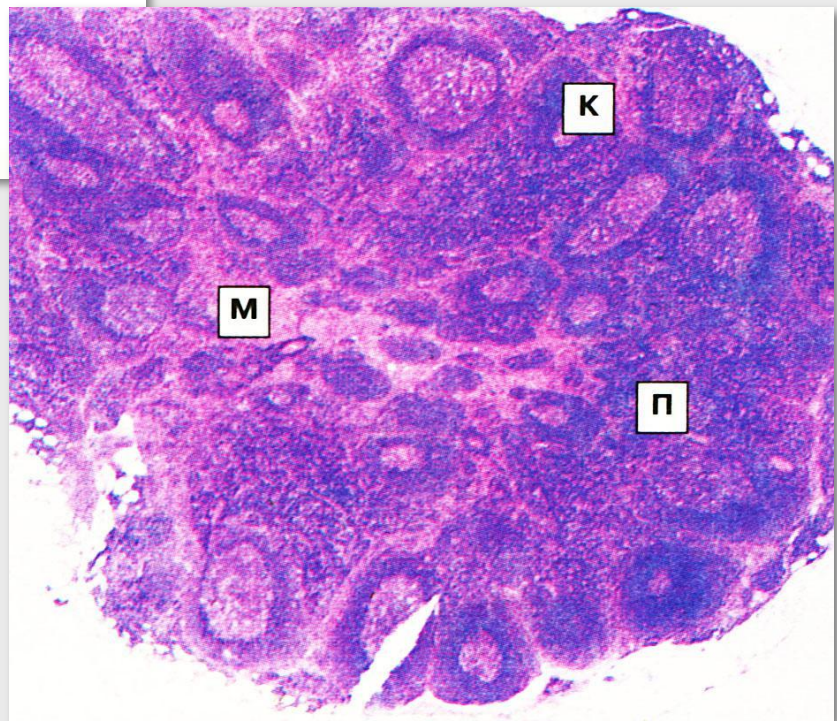

Лимфатический узел.



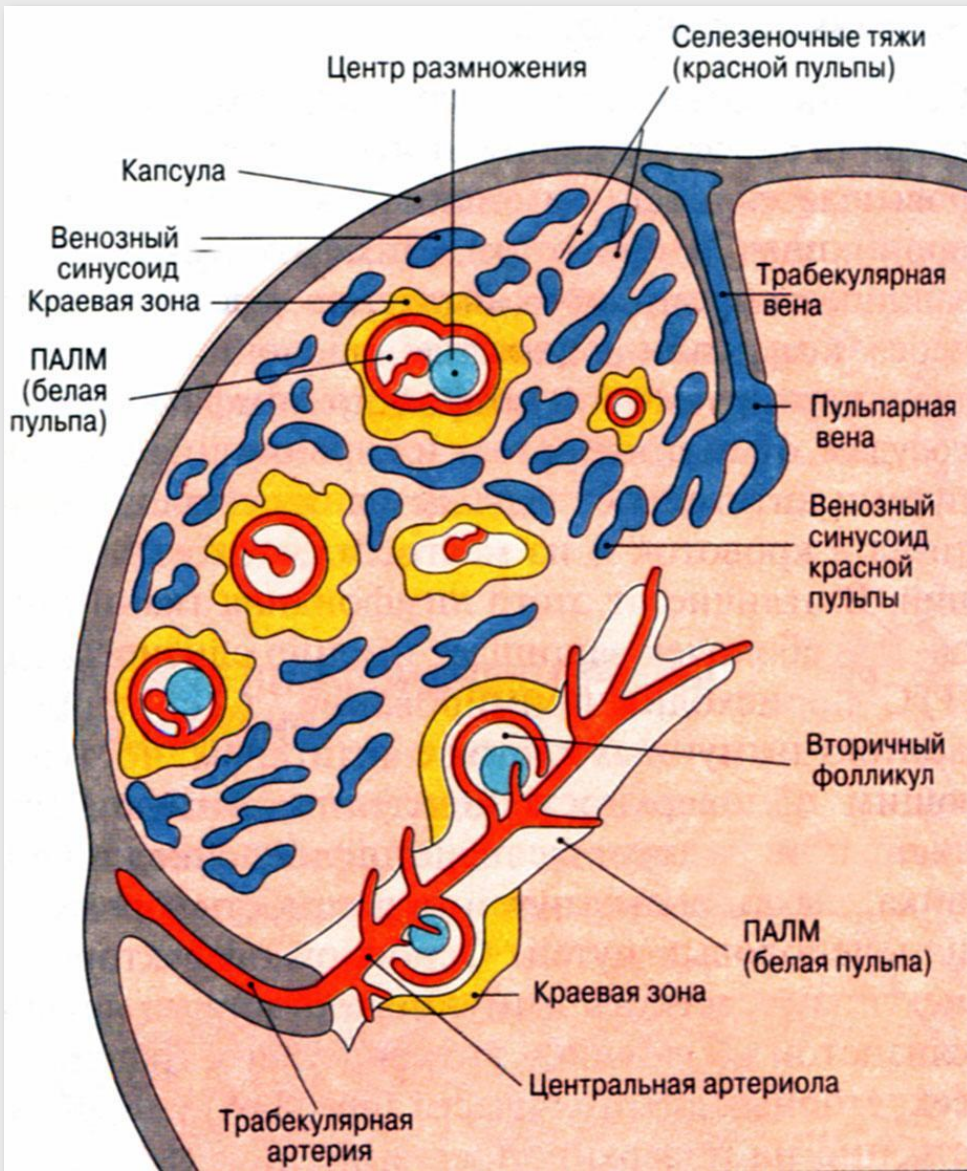

Селезенка.





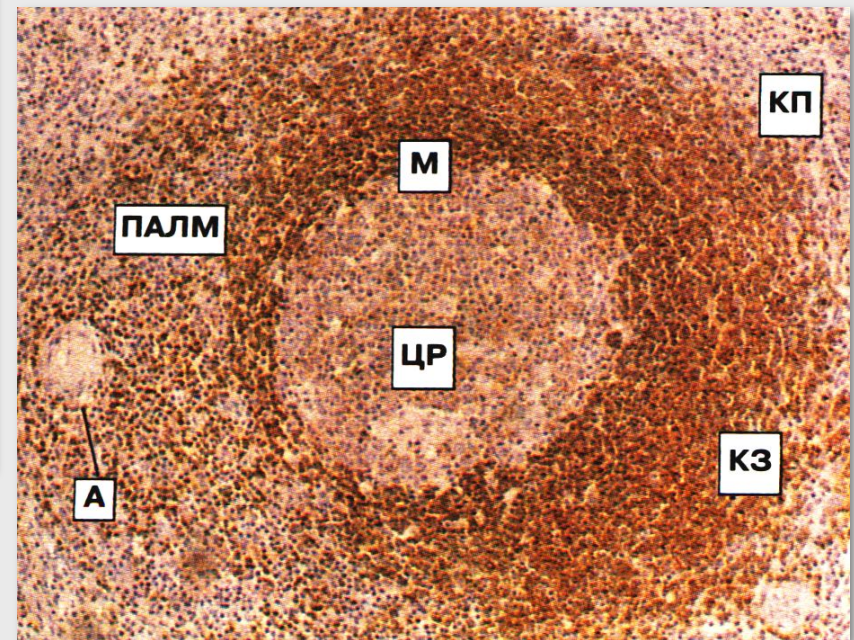

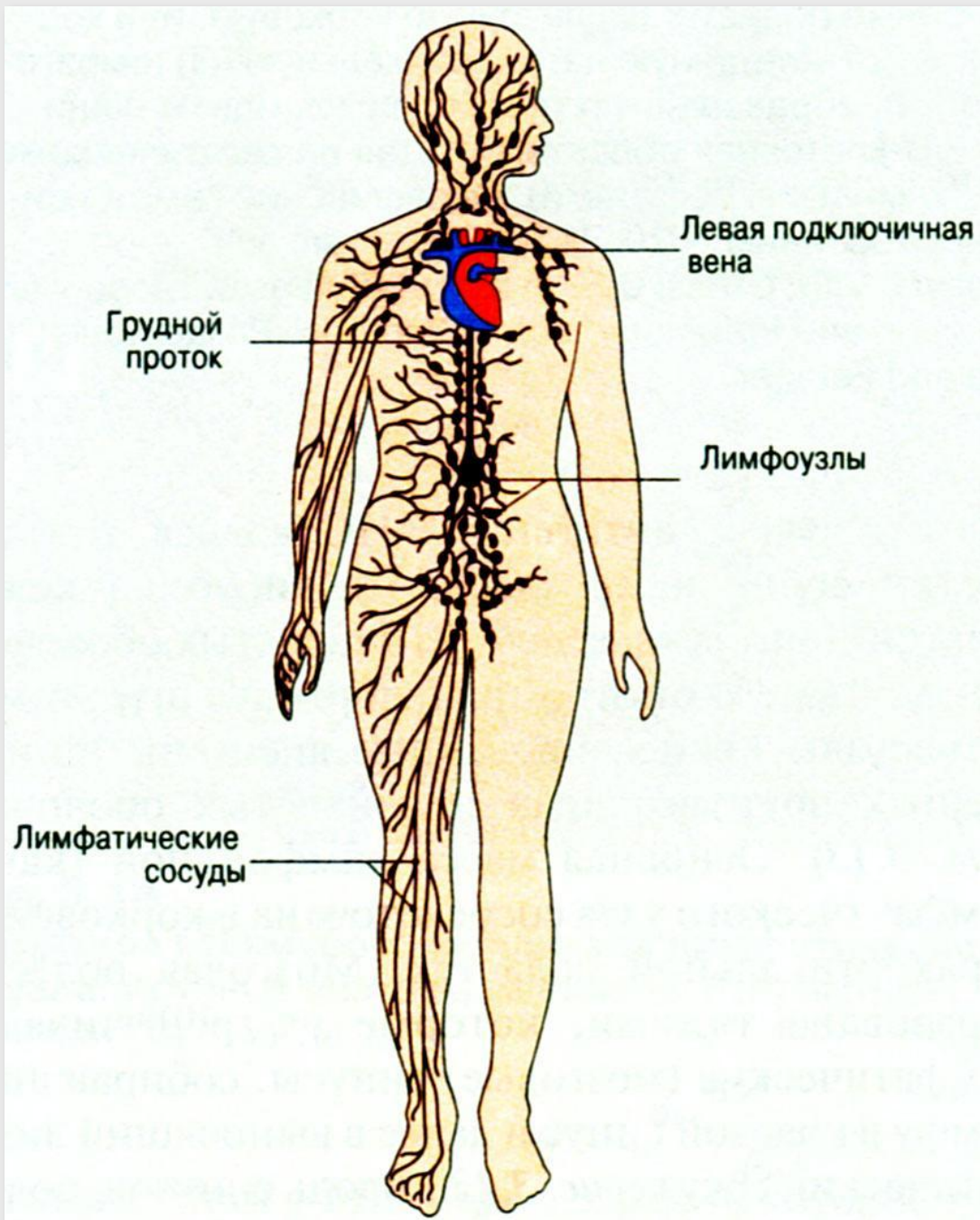

Лимфатическая система человека.