Анатомия кровеносной системы



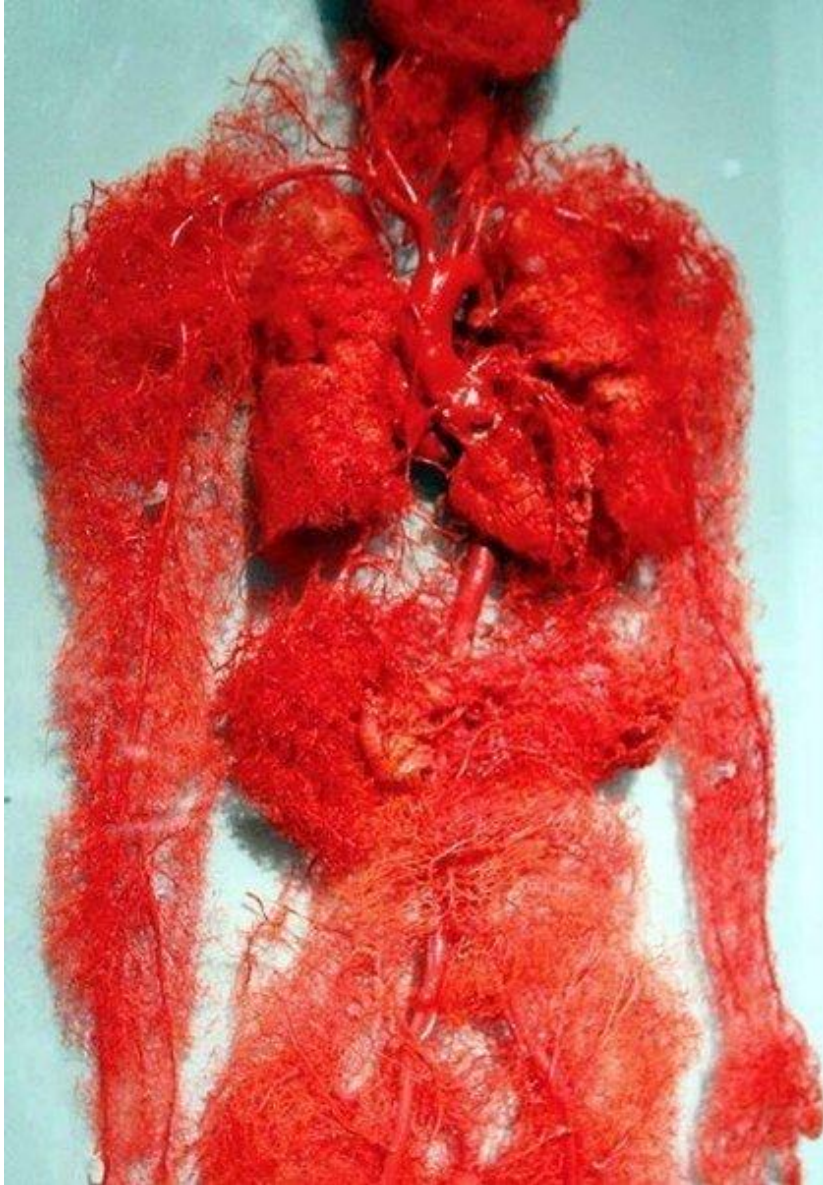

Кровеносная система
состоит из сердца и
сосудов.

Сосуды делятся на:

- Артерии
- Вены
- Капилляры

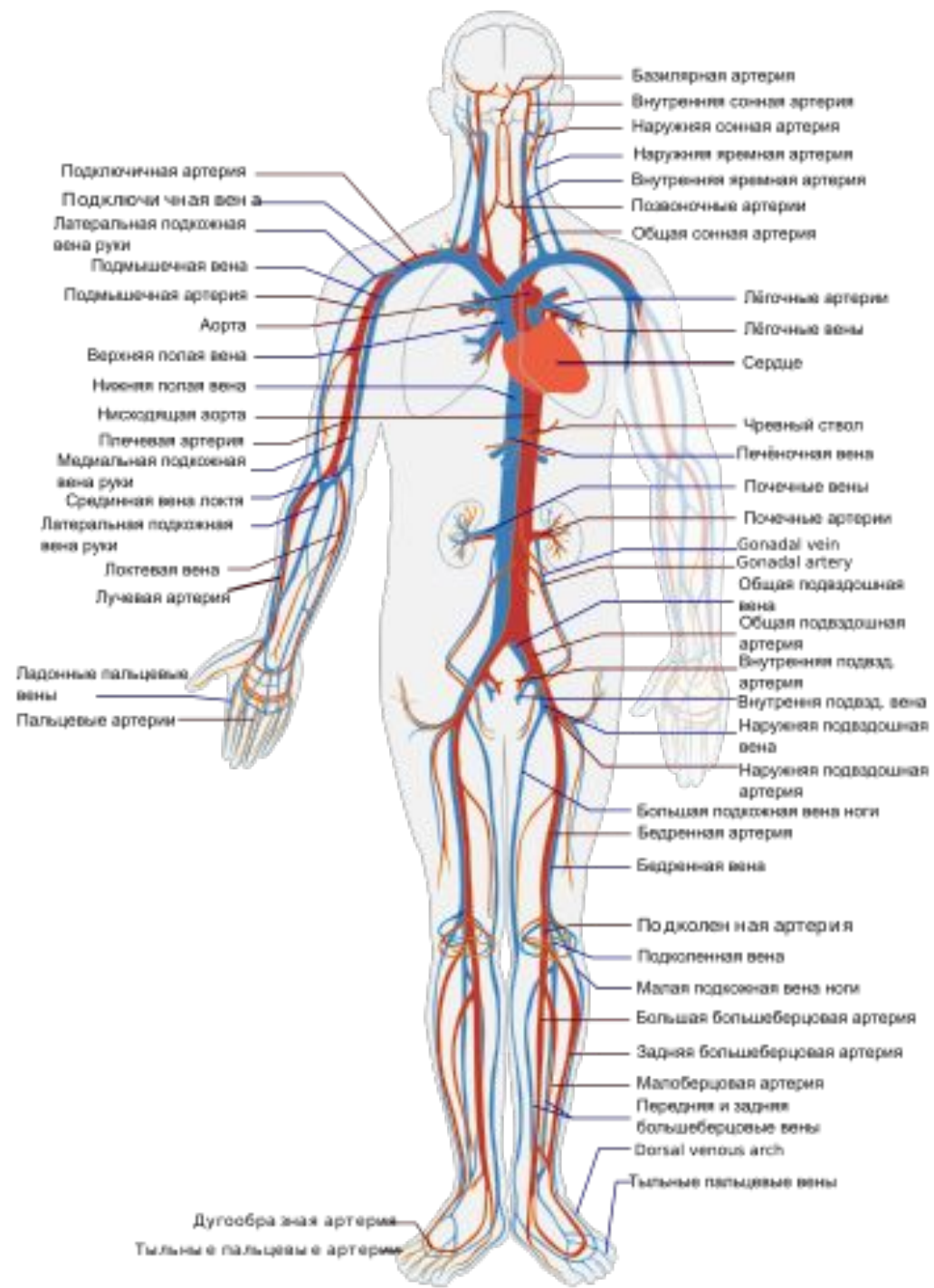

Сосуды головы и шеи

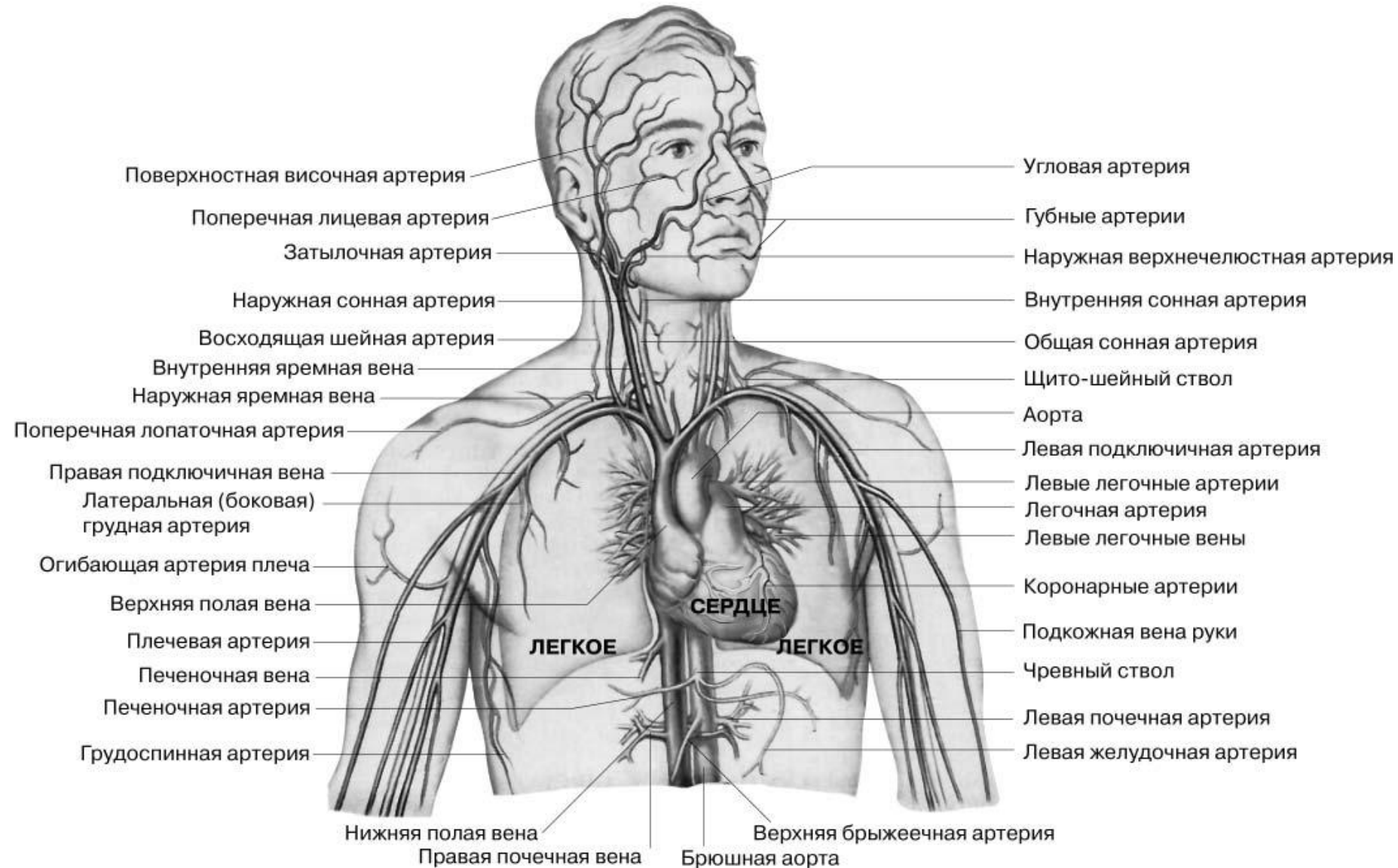

Кровоснабжение мозга. Виллизиев круг



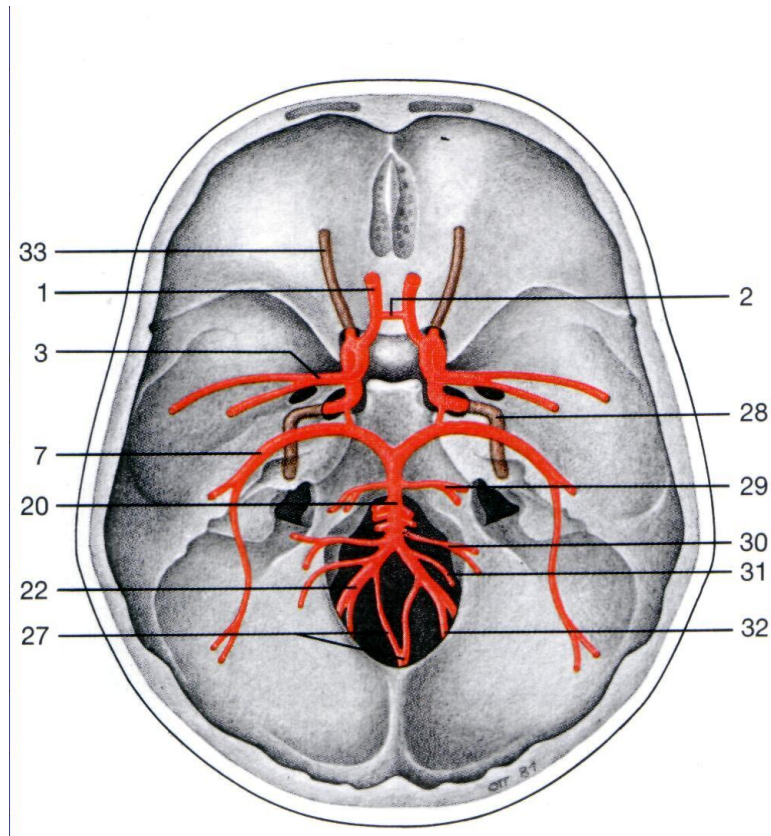

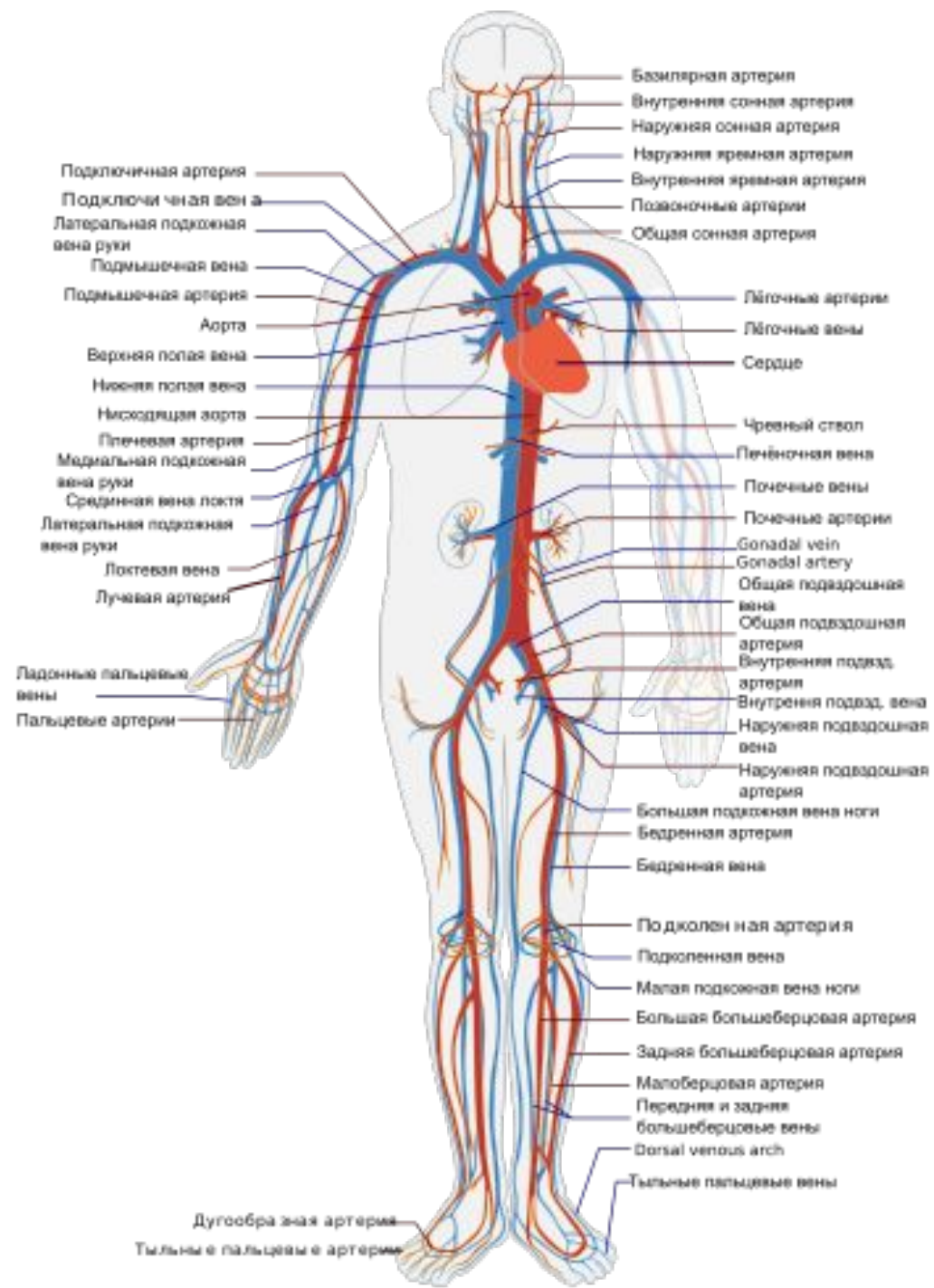

Сосуды верхних конечностей





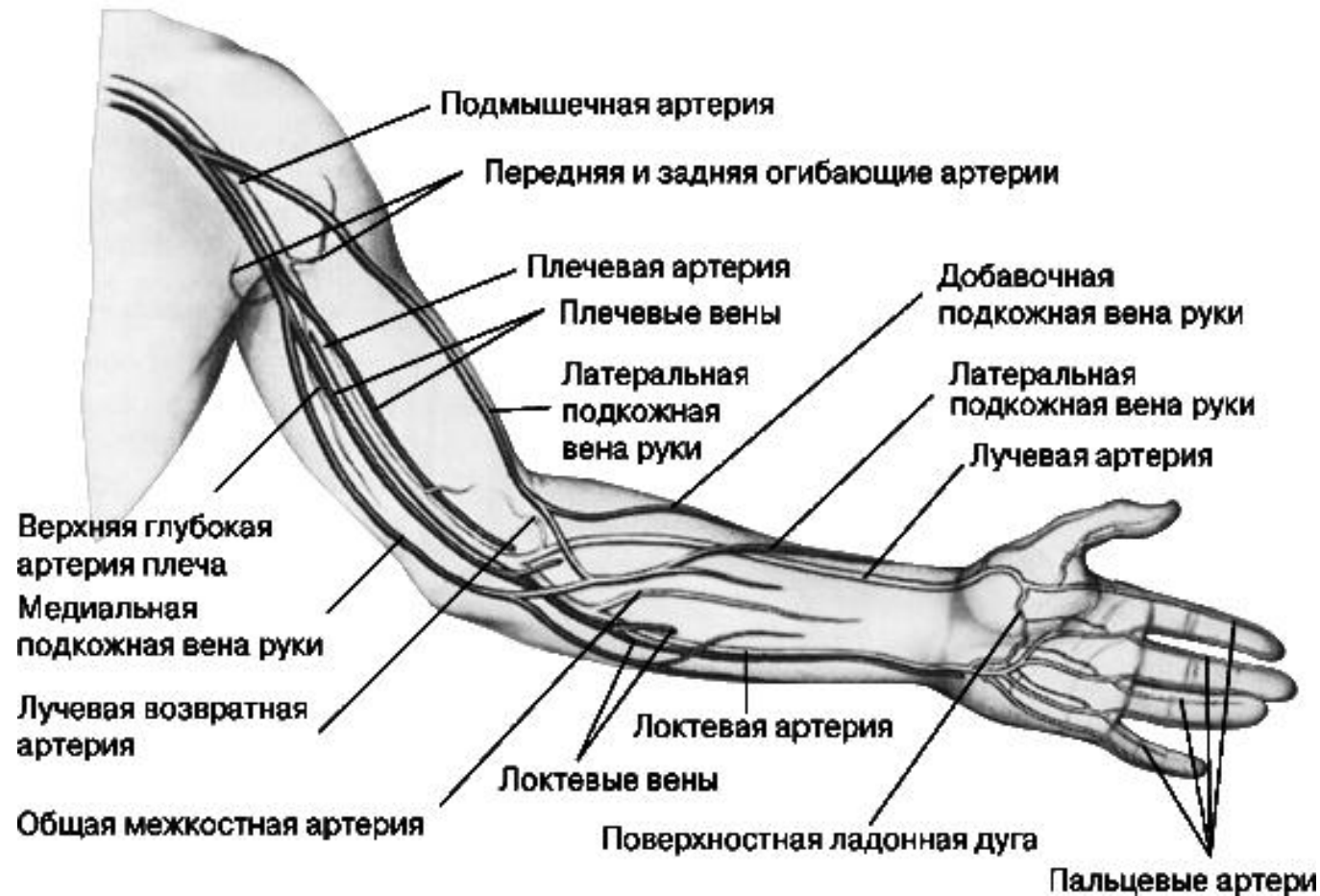

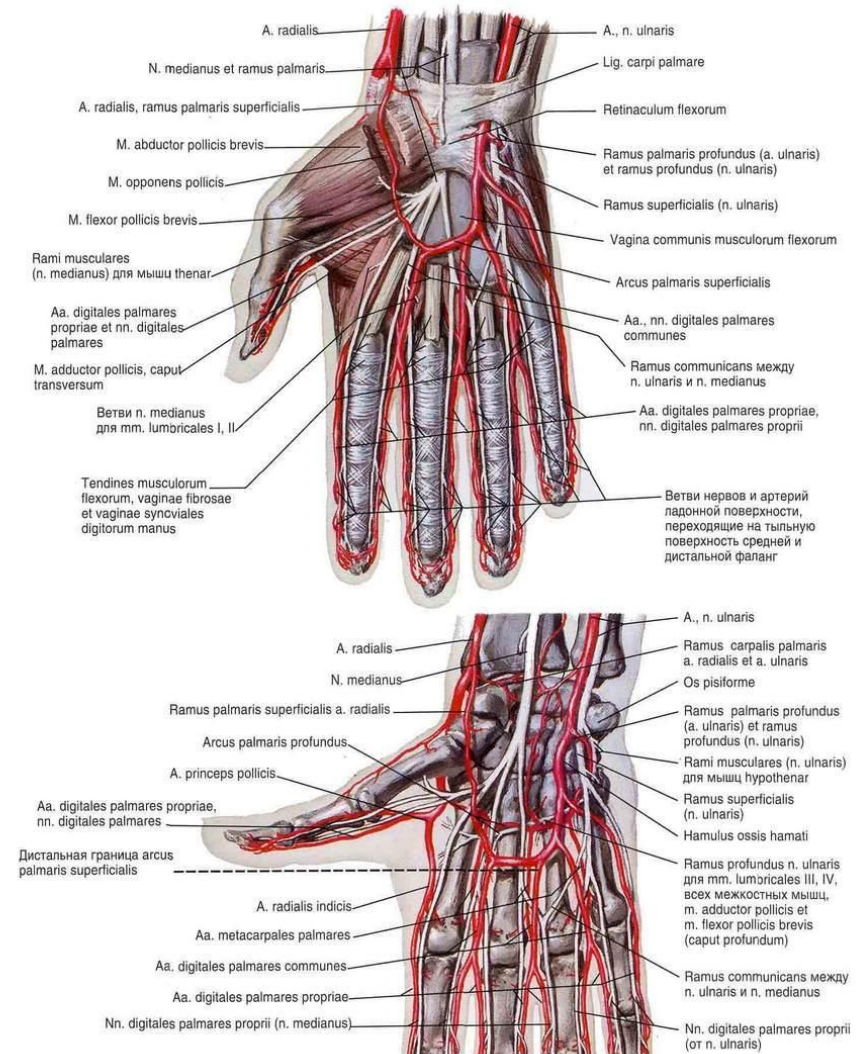

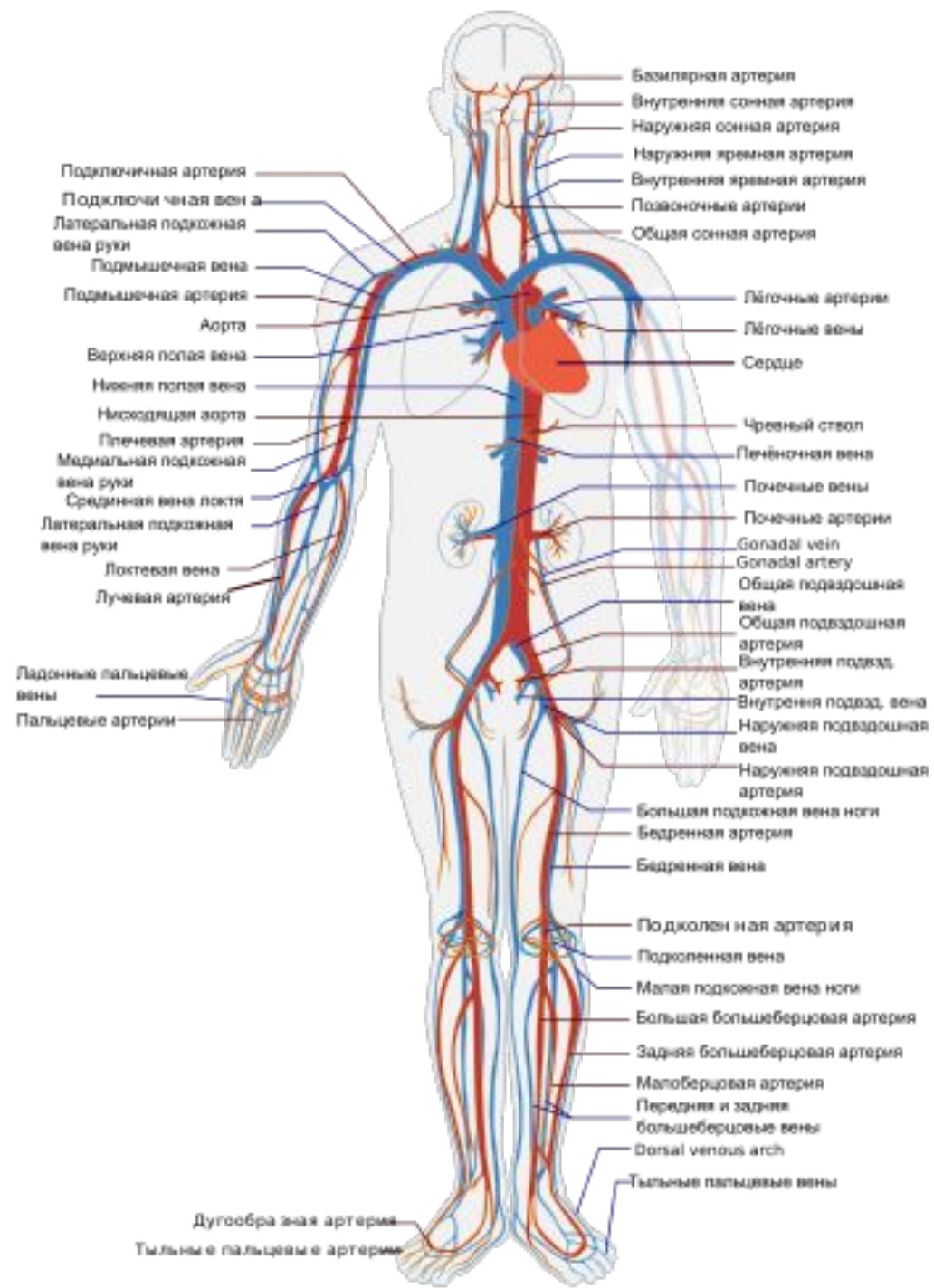

Сосуды брюшной полости



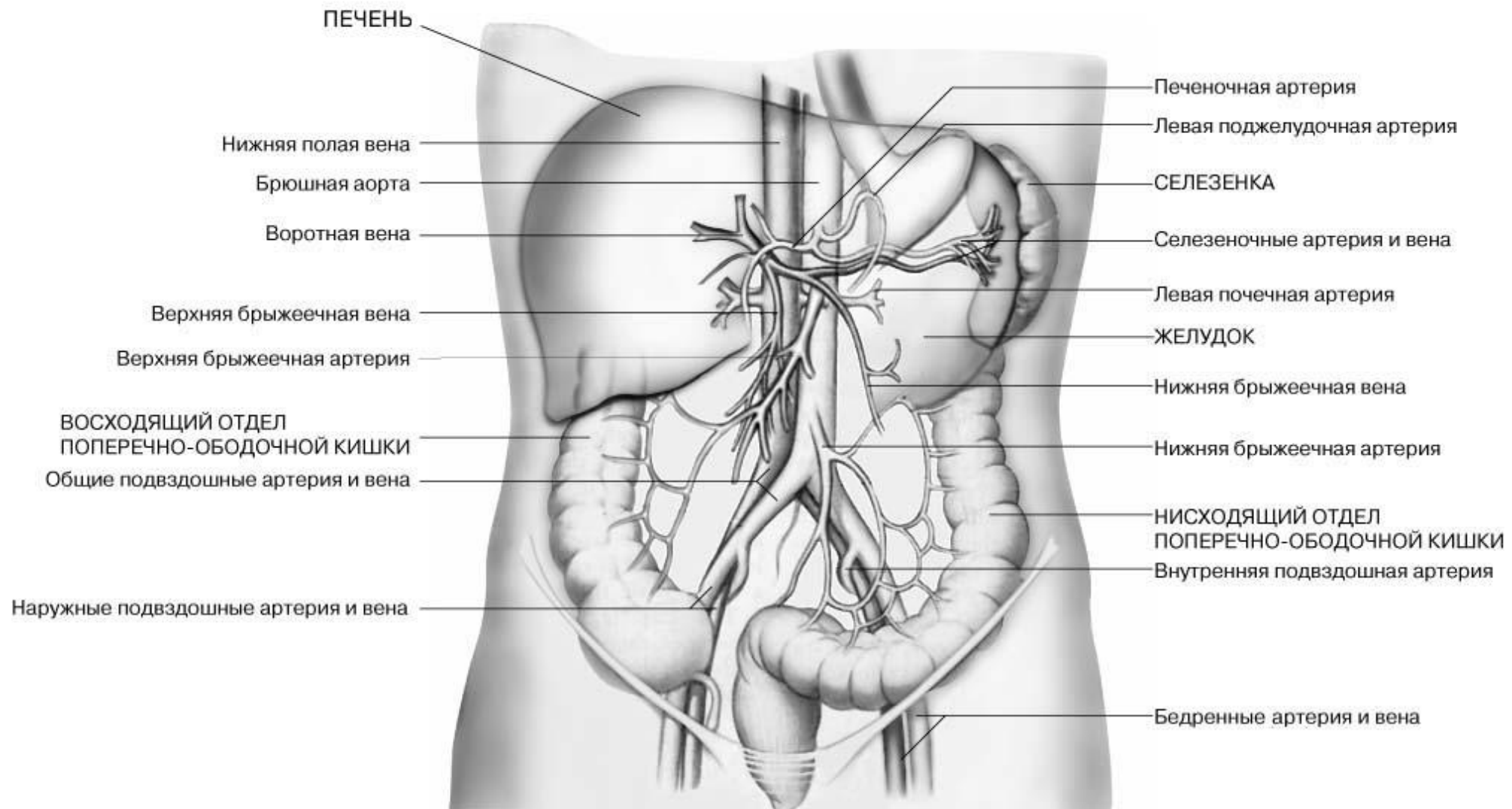

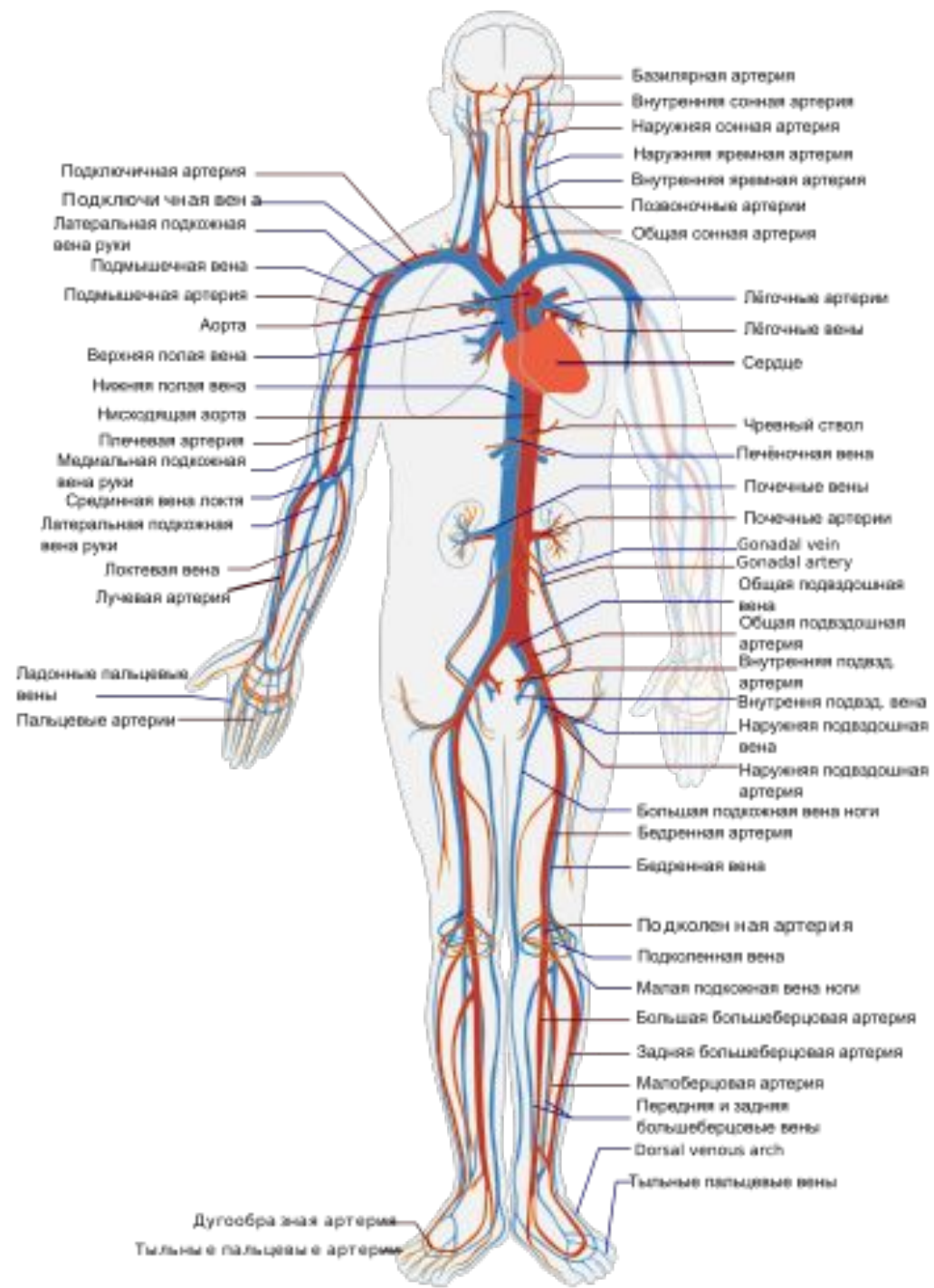

Сосуды нижних конечностей

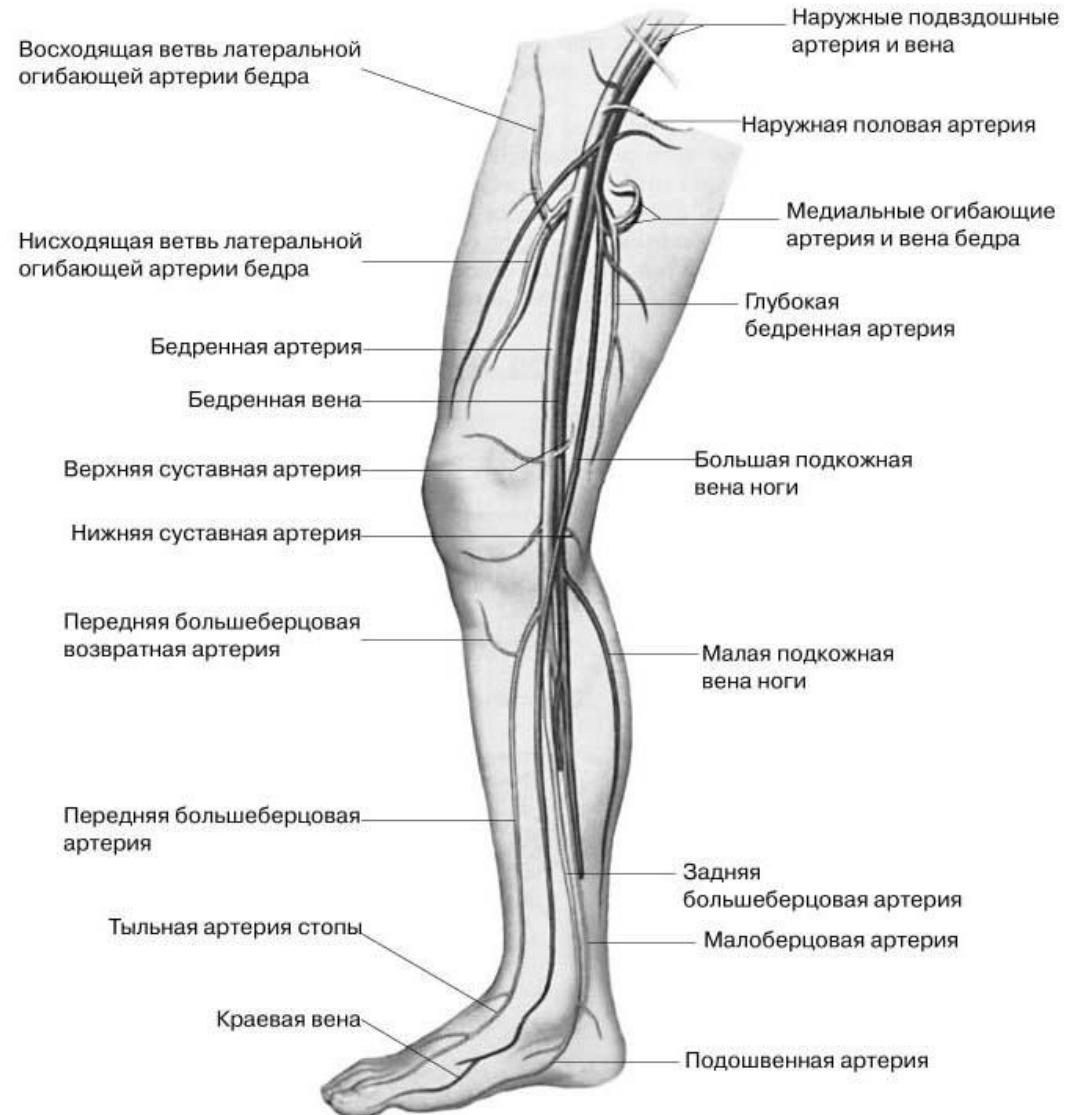

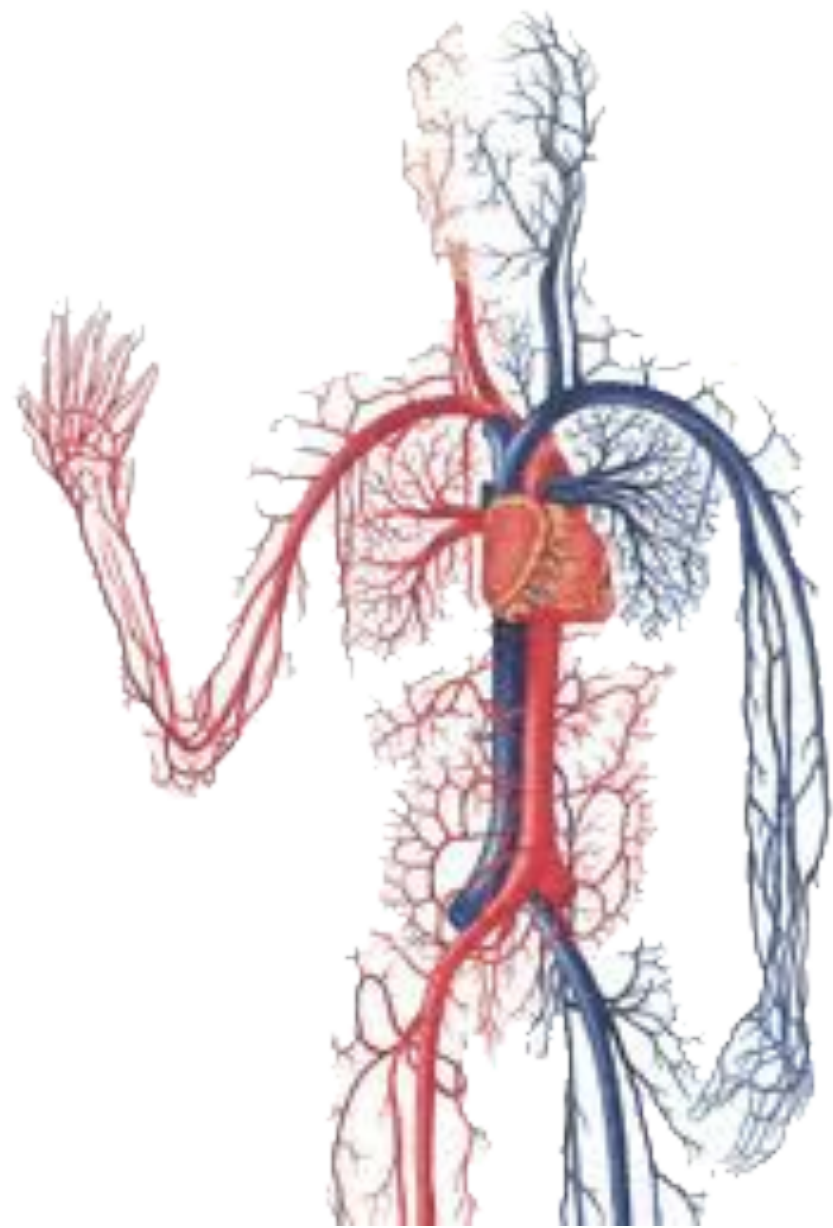

Внешнее строение сердца.



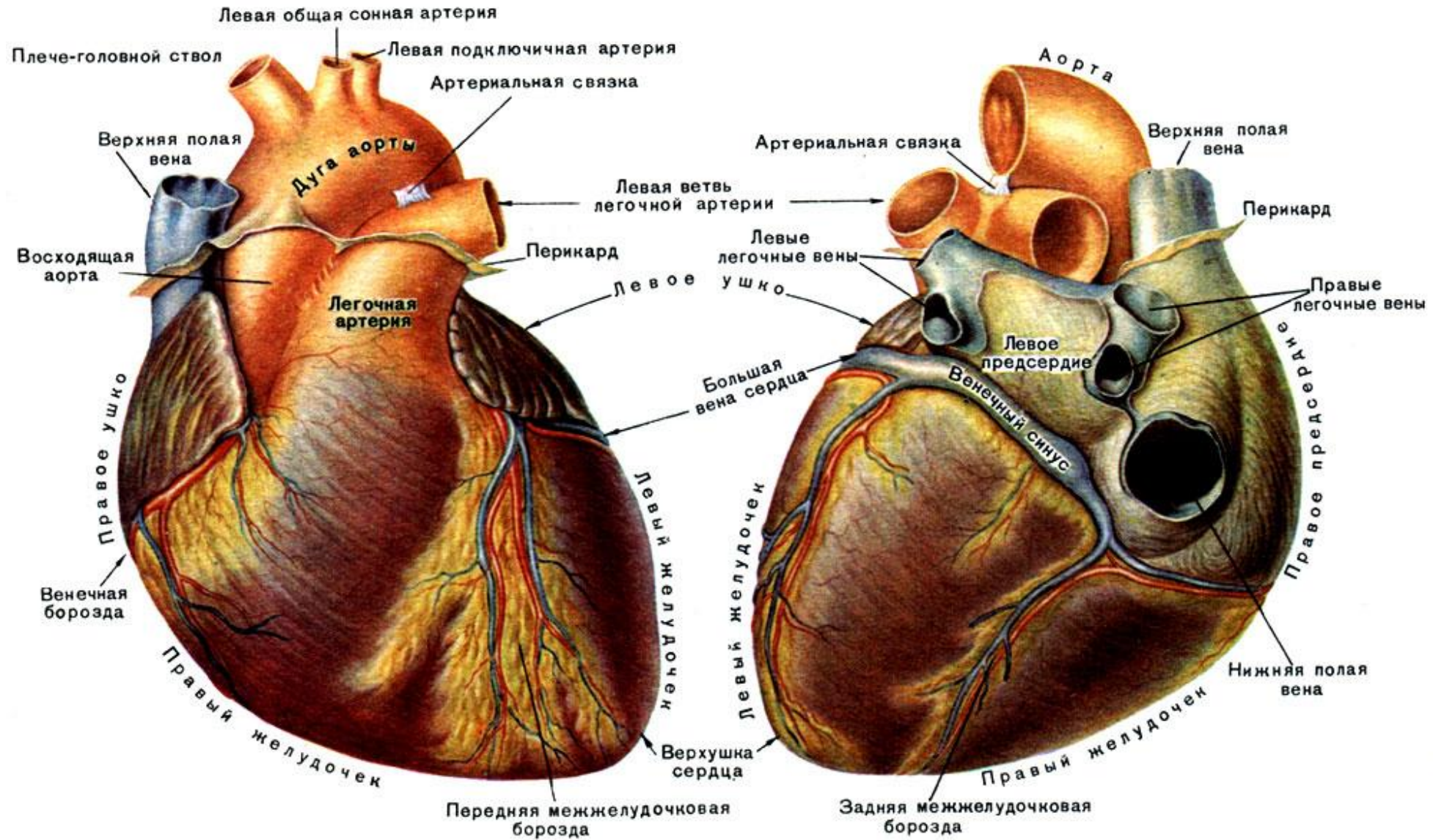

Строение сердца



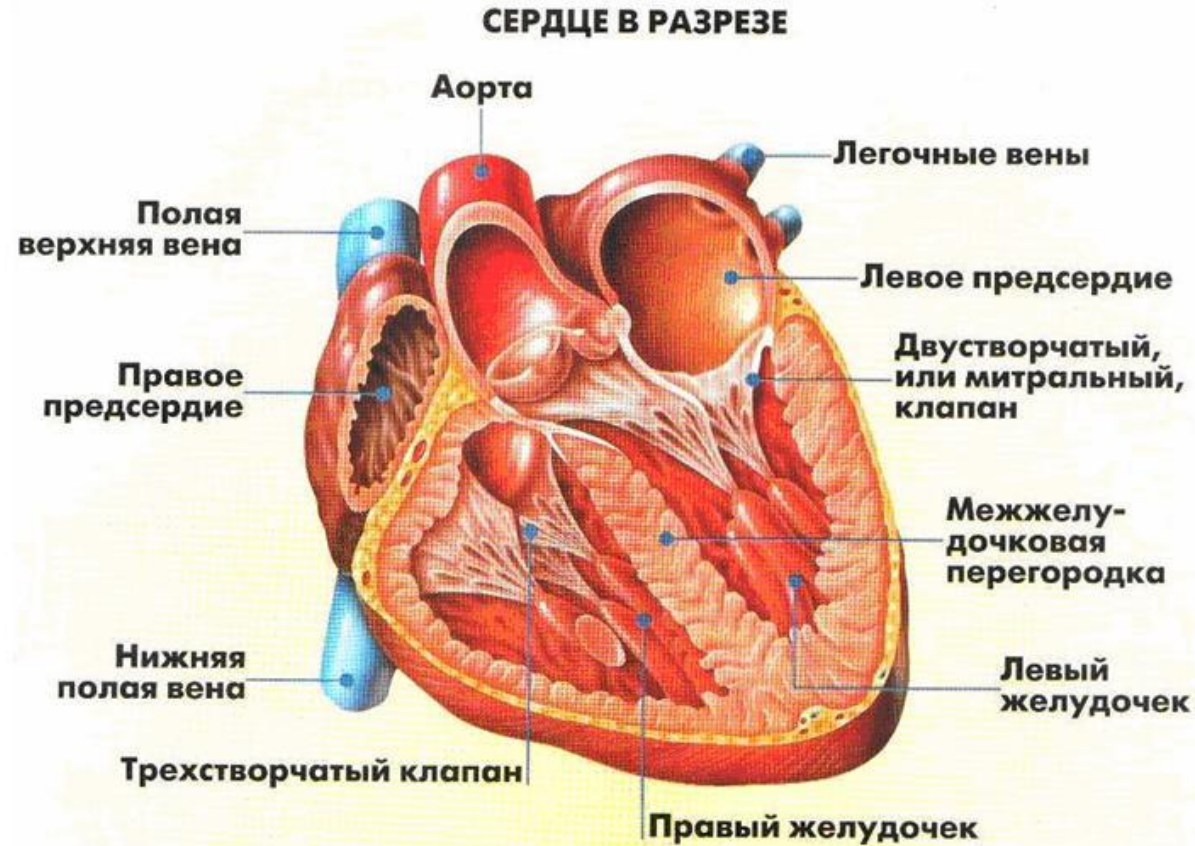

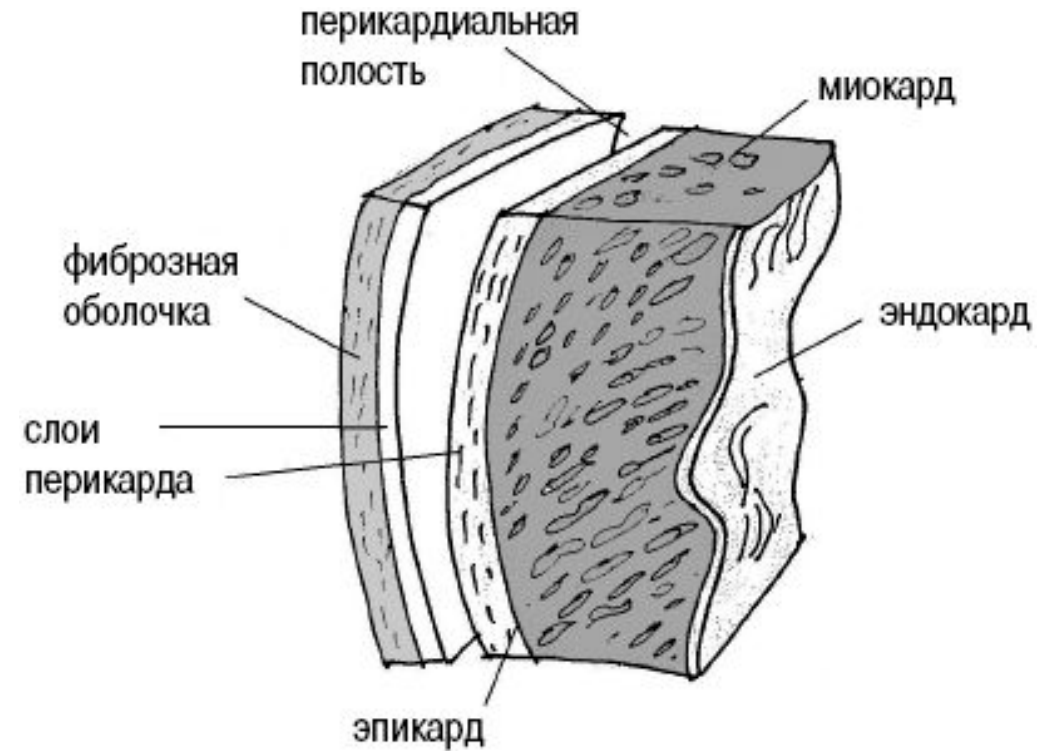

Внутреннее строение сердца



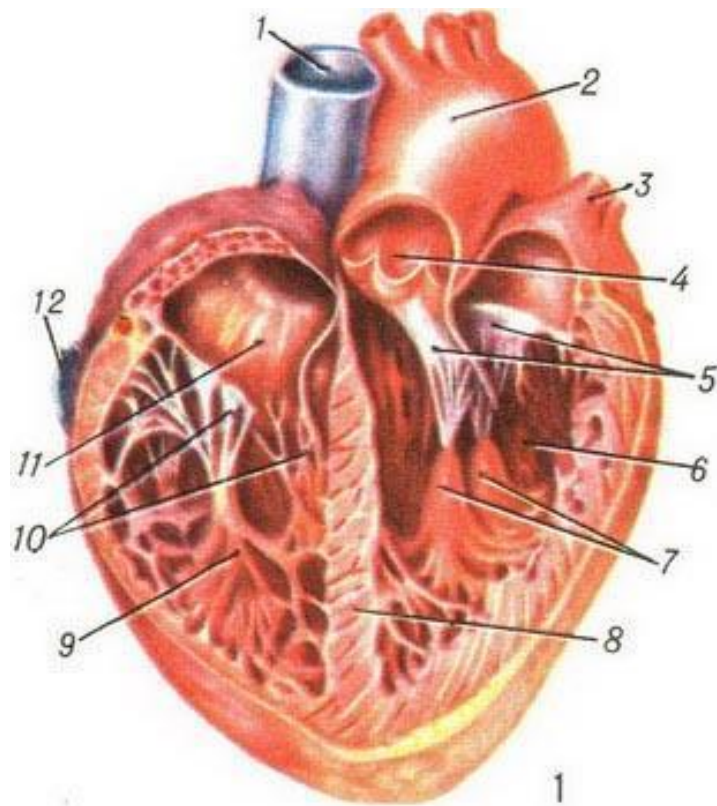

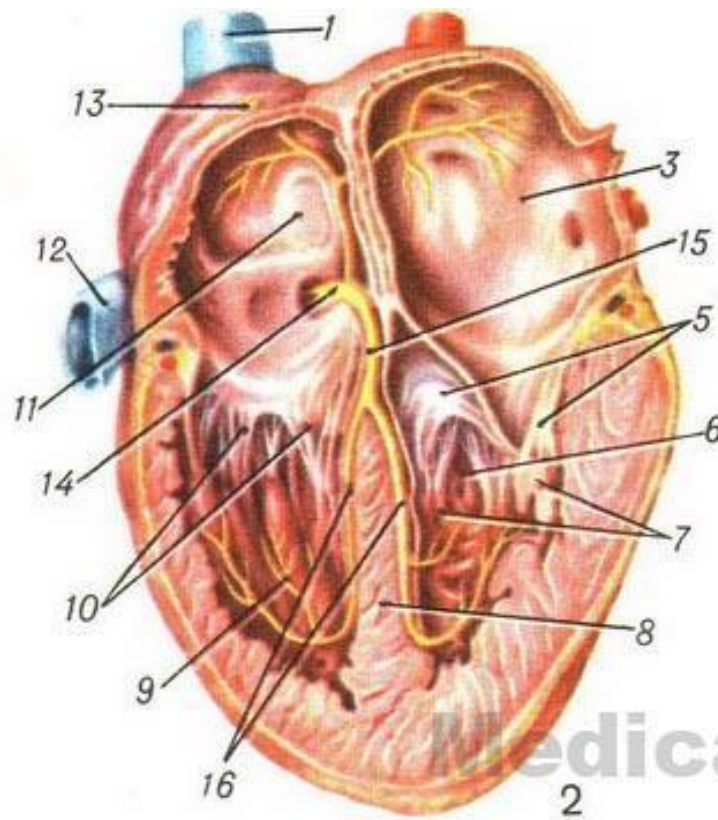

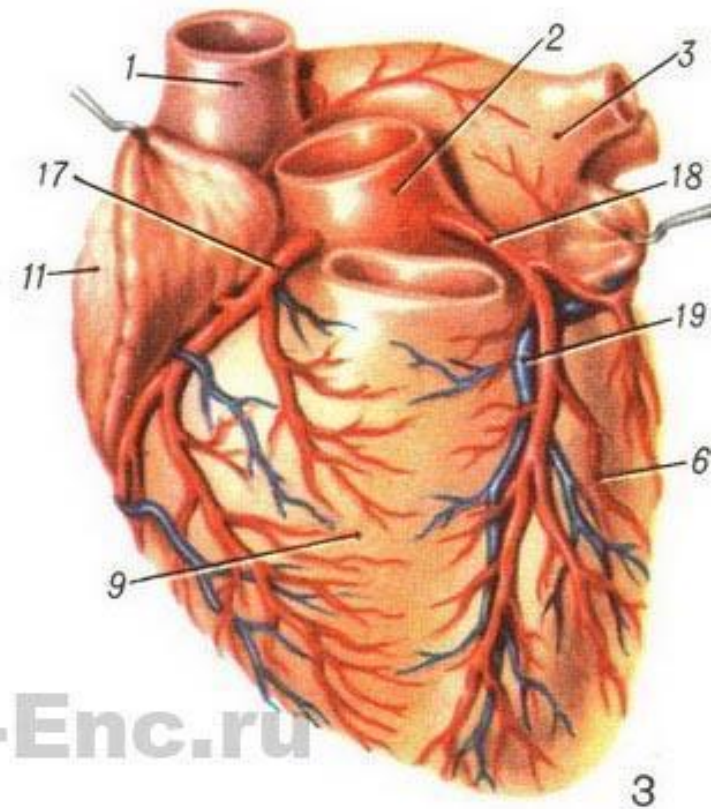

Клапаны сердца



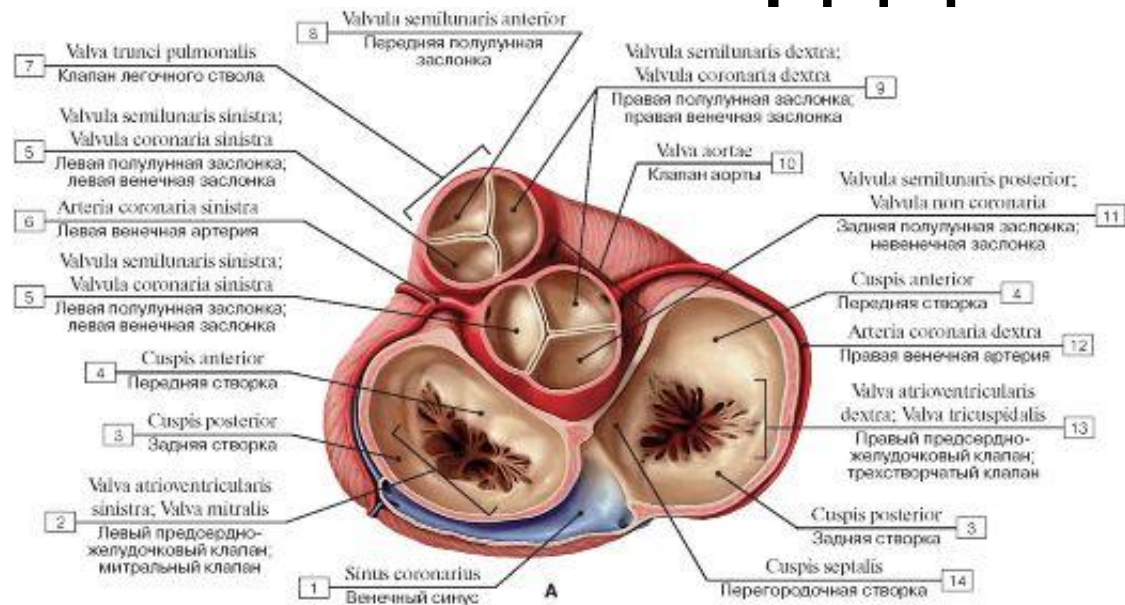

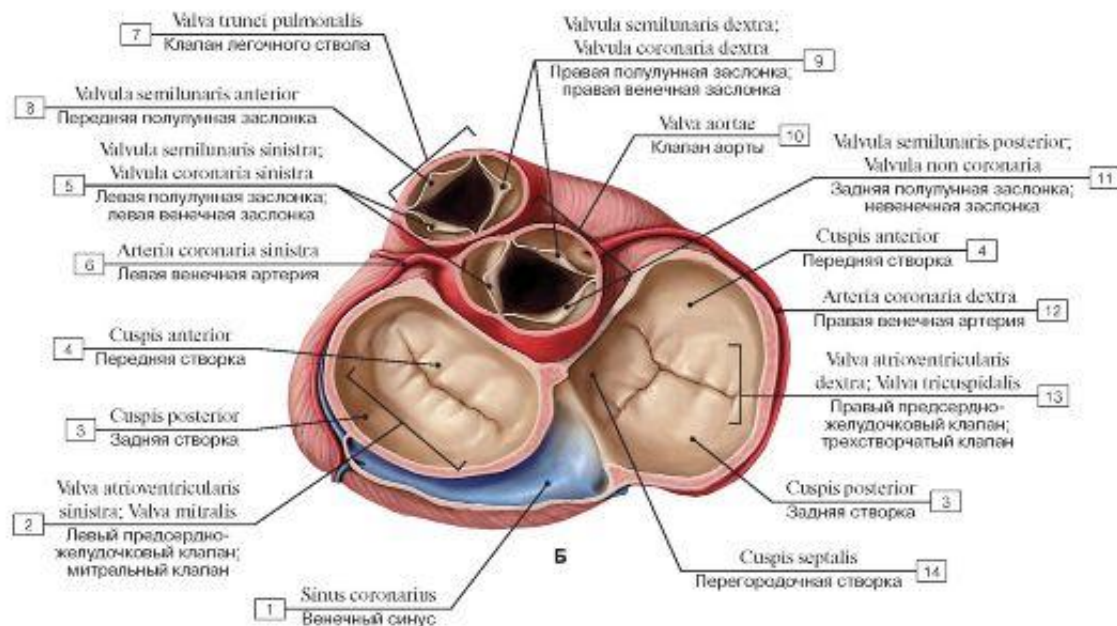

Коронарные артерии



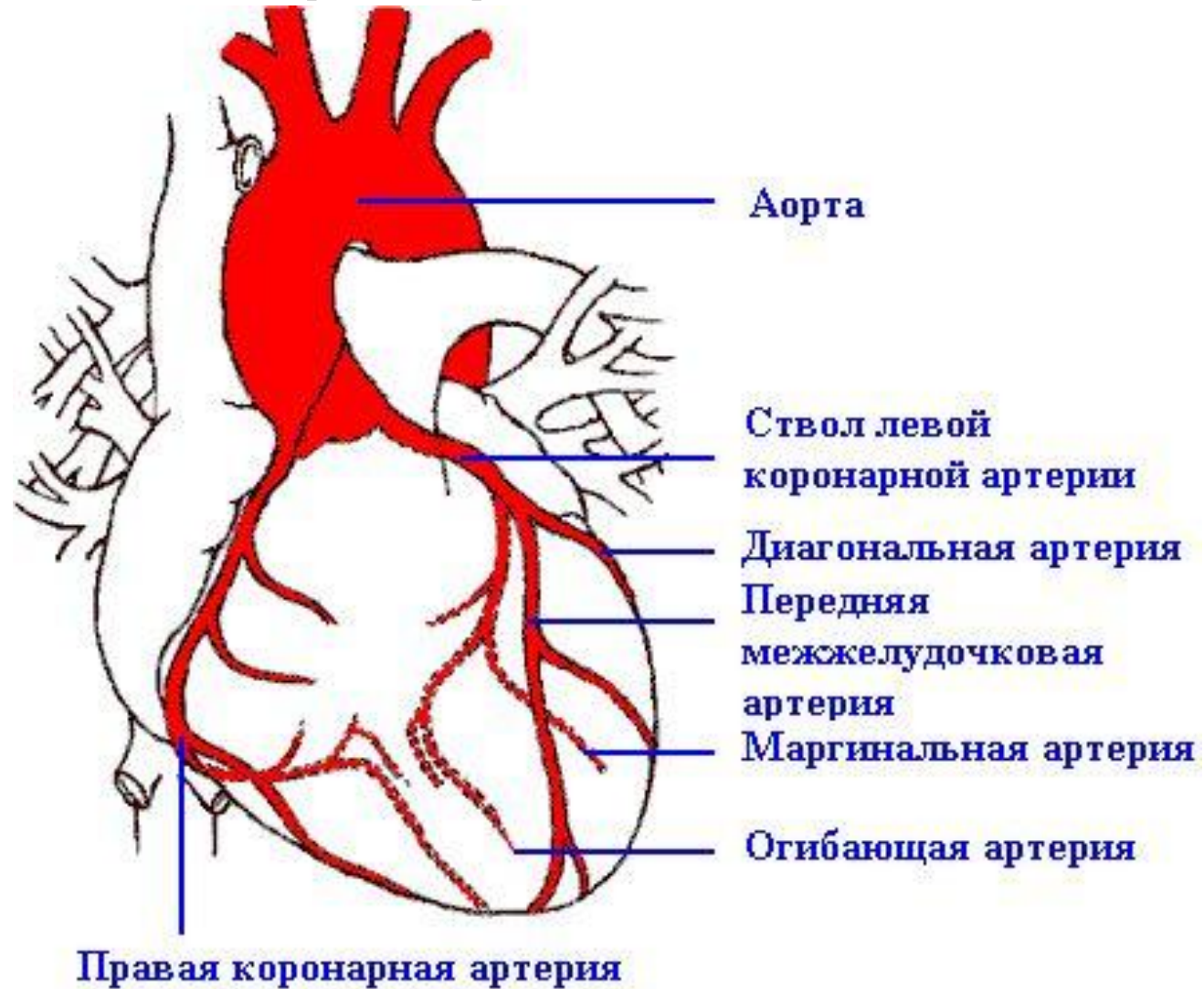

Сердечный цикл



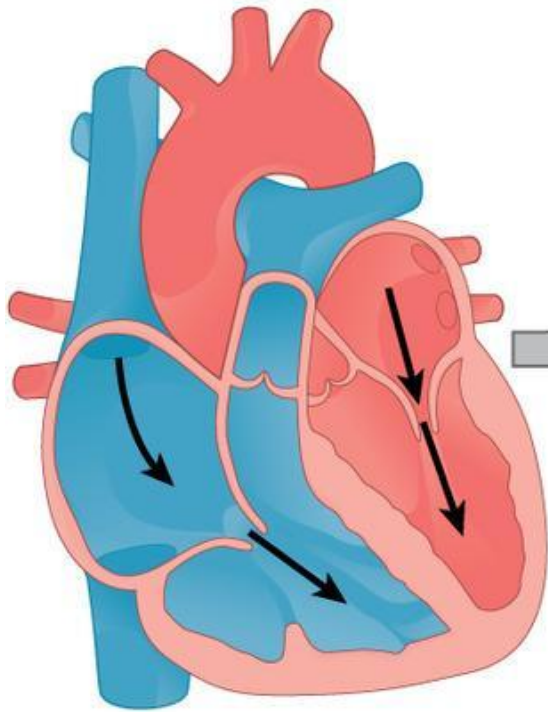

(a) **Cardiac diastole:** all chambers are relaxed, and blood flows into the heart.



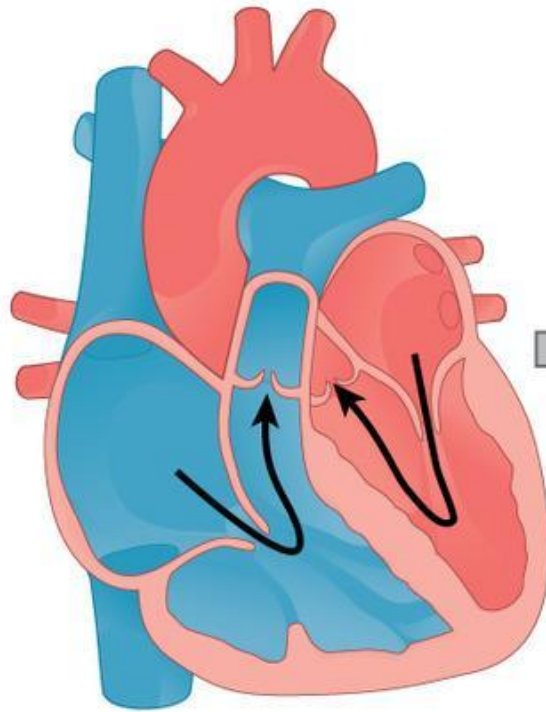

(b) **Atrial systole, ventricular diastole:** atria contract, pushing blood into the ventricles.

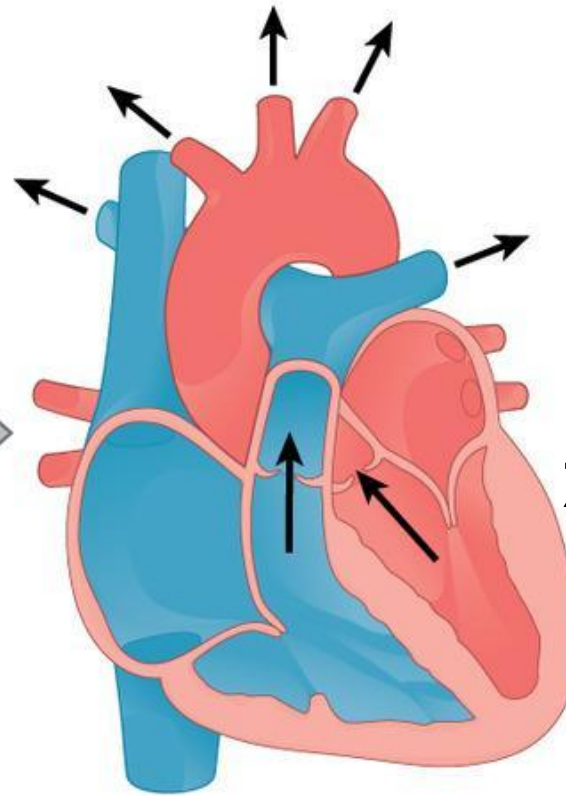

(c) **Atrial diastole, ventricular systole:** after the atria relax, the ventricles contract, pushing blood out of the heart.

Систола
предсердий 0,1
с

Систола
желудочков 0,3
с

Диастола 0,4 с



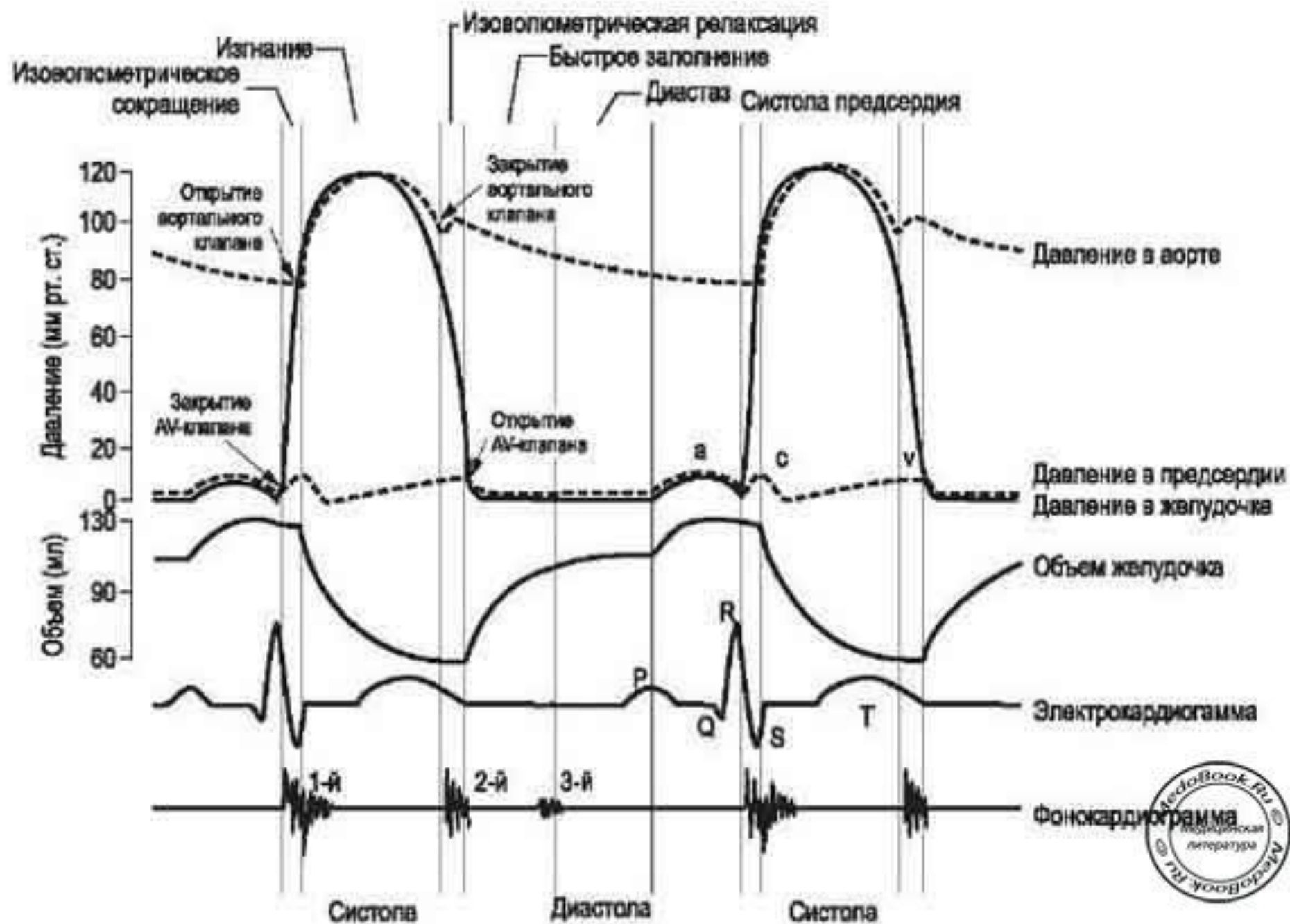

Проводящая система сердца

Проводящая система сердца:

- 1 – левое предсердие;
- 2 – левый желудочек;
- 3 – пучок Гиса;
- 4 – левая ножка пучка Гиса;
- 5 – правая ножка пучка Гиса;
- 6 – правый желудочек;
- 7 – атриовентрикулярный узел;
- 8 – правое предсердие;
- 9 – синусовый узел;
- 10 – верхняя полая вена



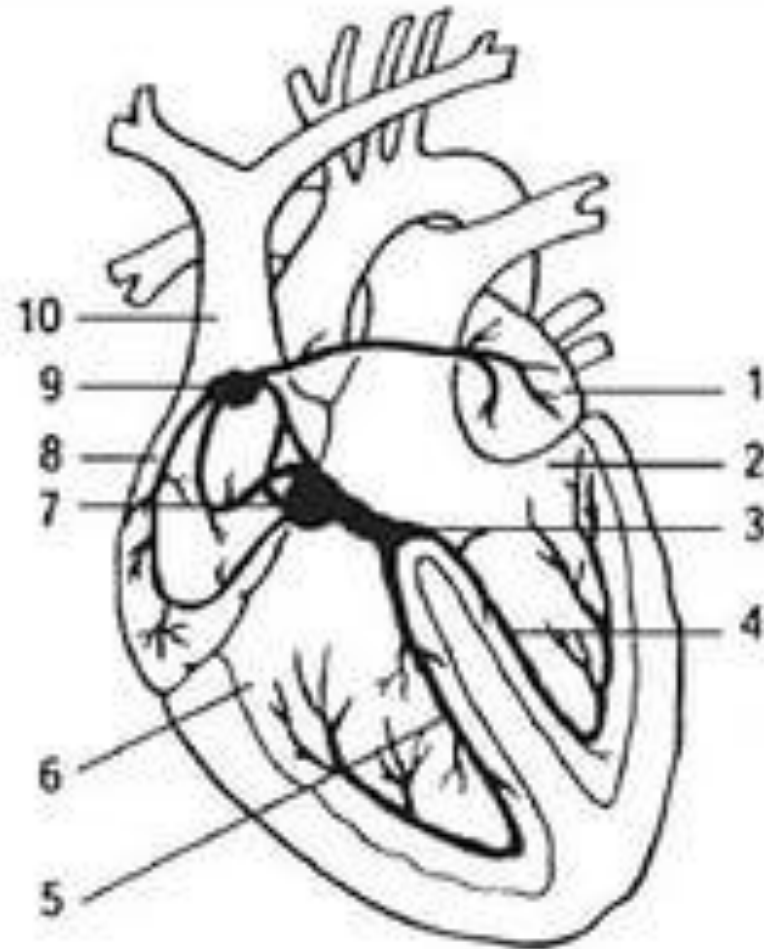

ЭКГ



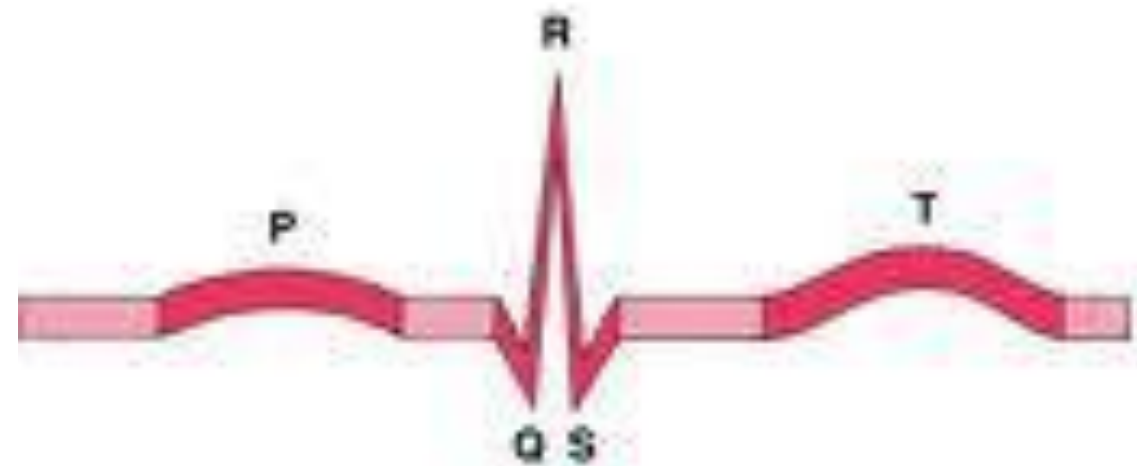

Р зубец QRS комплекс Т зубец



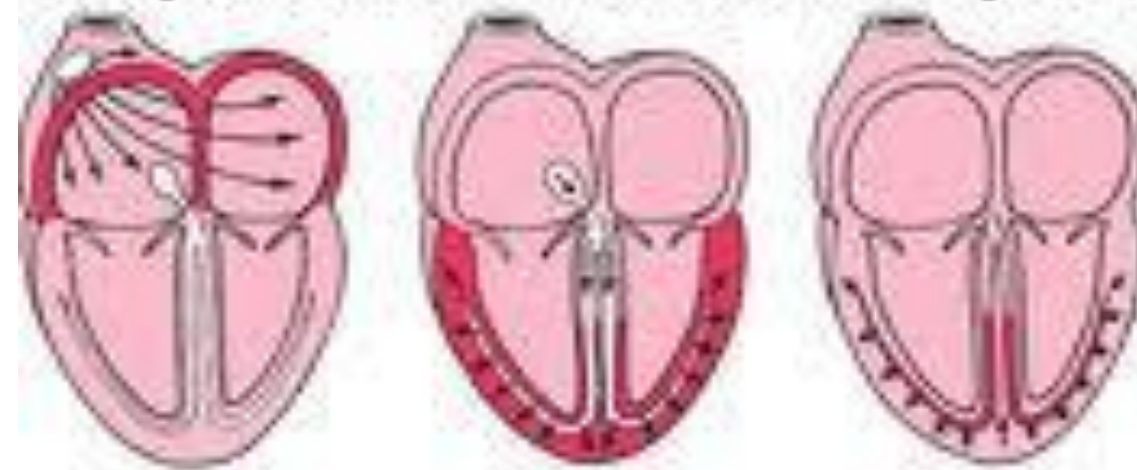

Норма ЭКГ



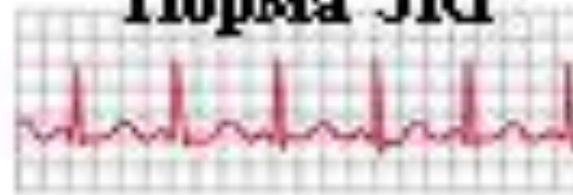

Тахикардия



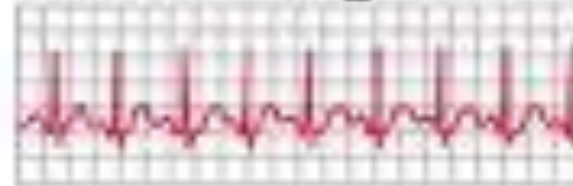

Брадикардия



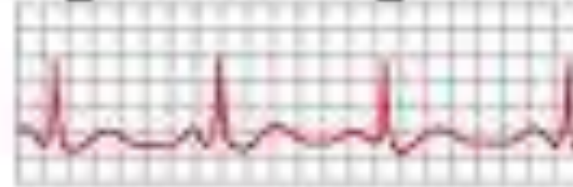

Аритмия

