Абсцесс, флегмона языка

Язык



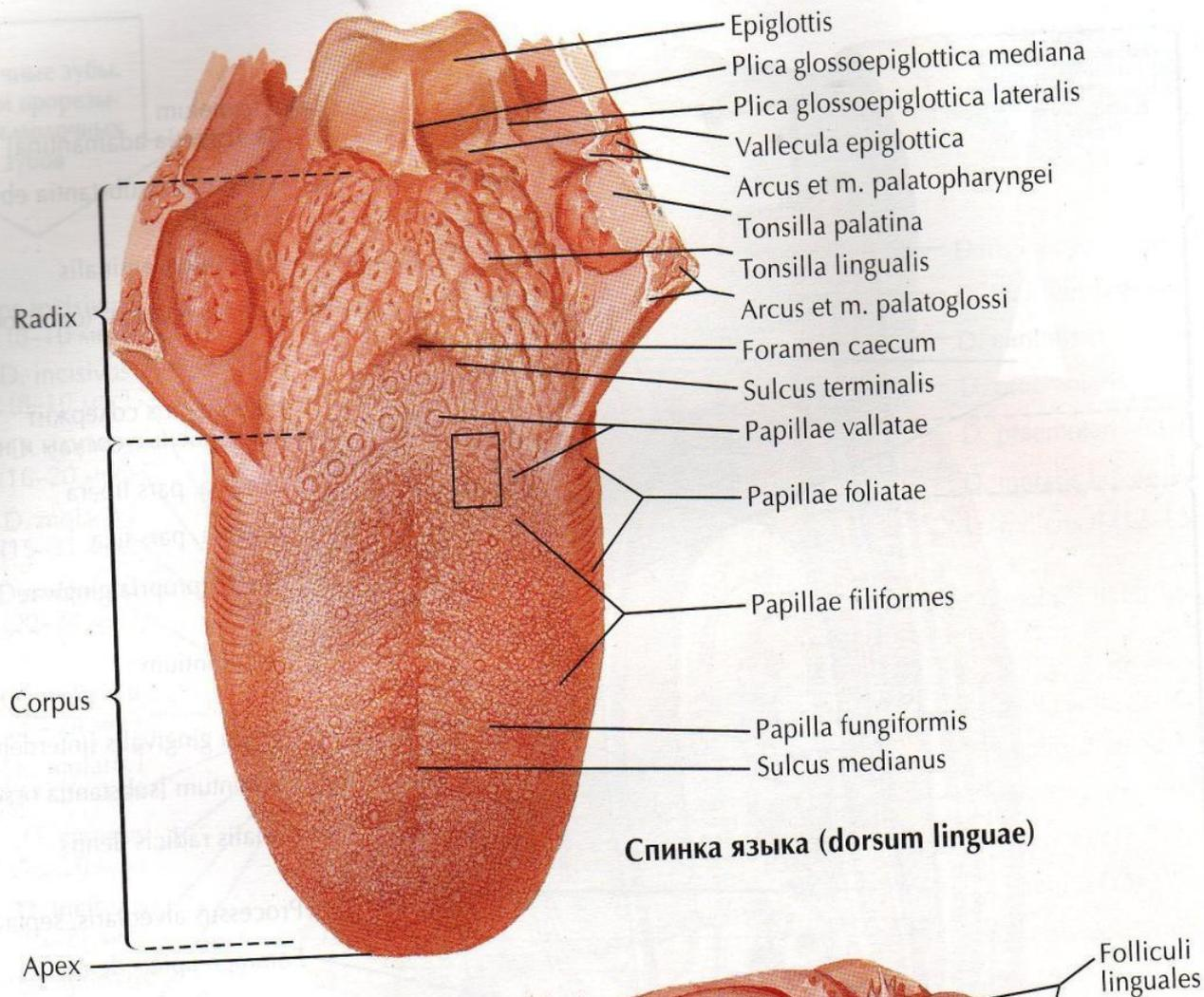

ТОПОГРАФИЯ. Вид с боку :

Вид сбоку



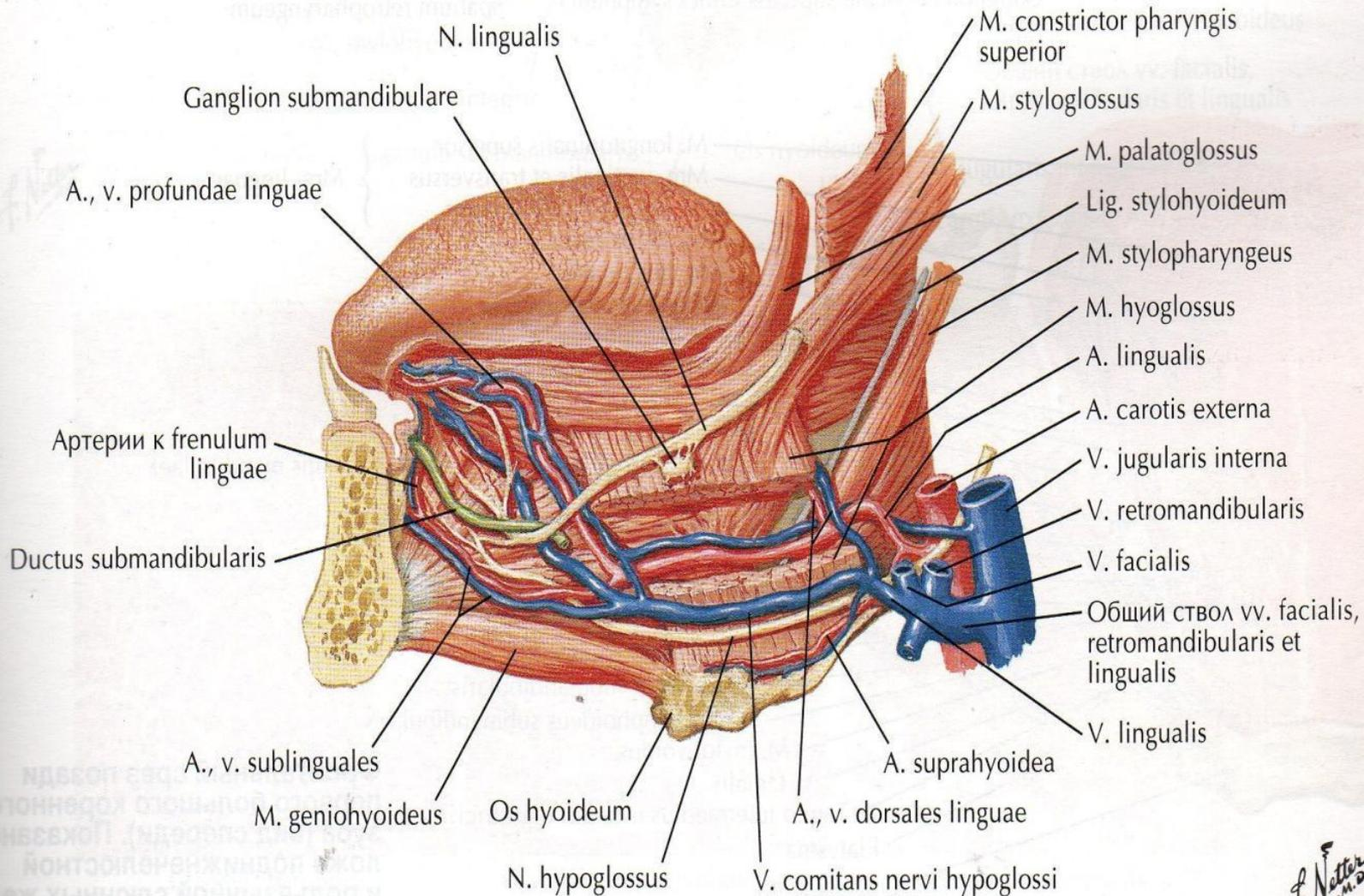

F. Netter
M.D.

Вид с боку :



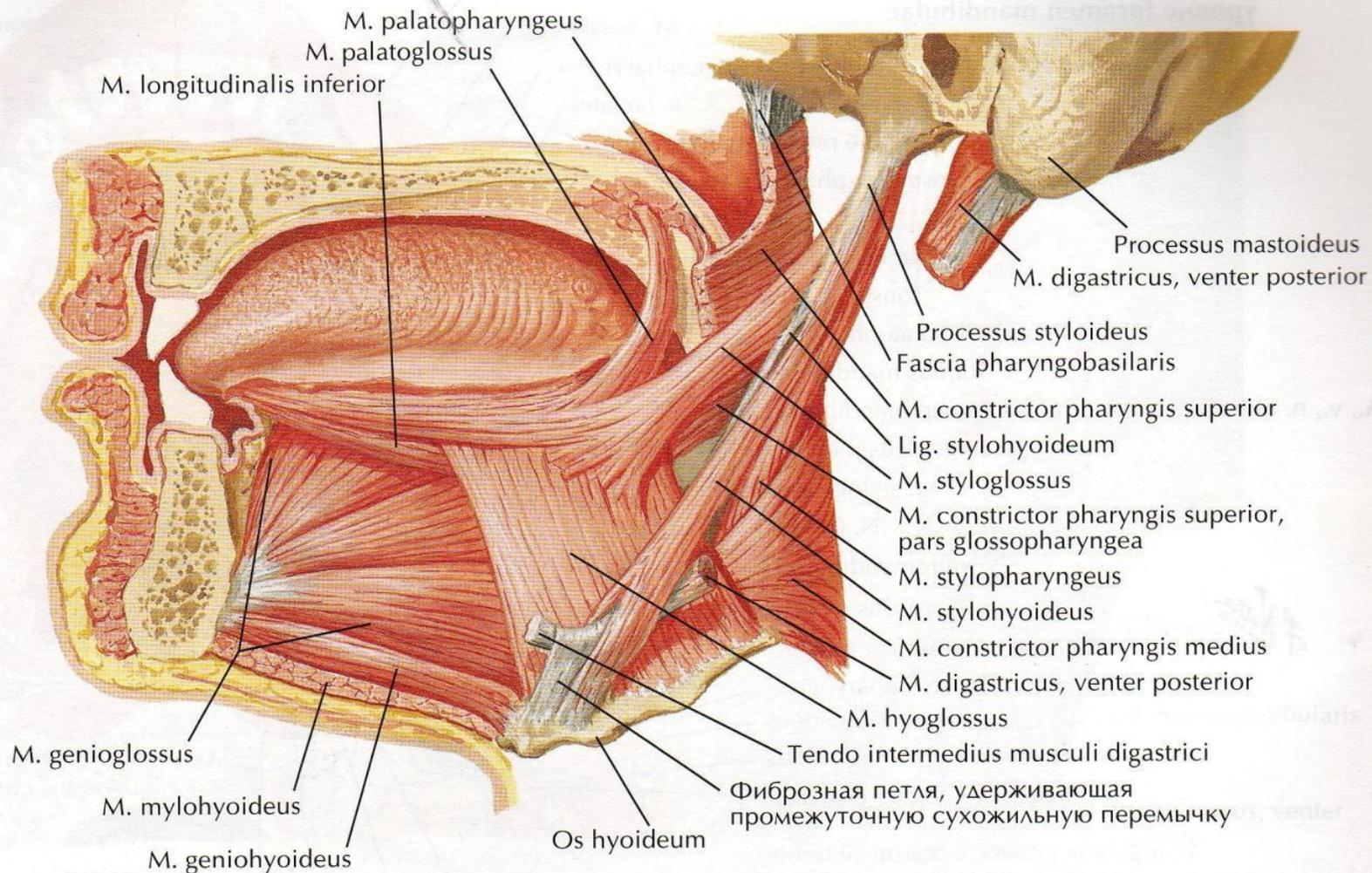

Вид сбоку

Абсцесс, флегмона основания языка :



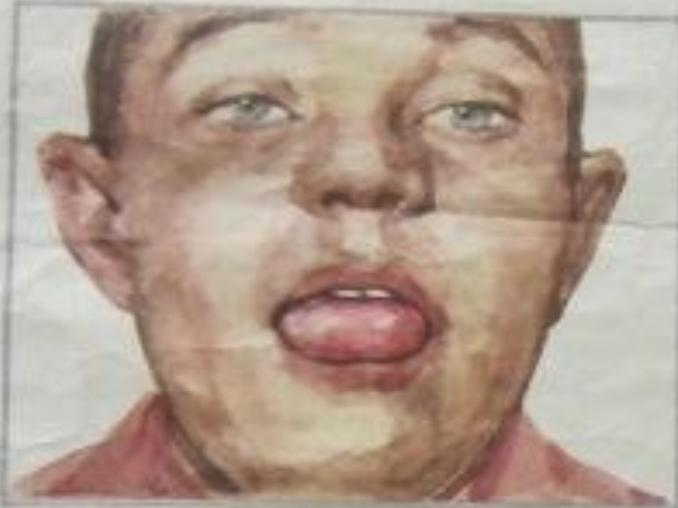

Абсцесс основания языка



Флегмона основания языка



А



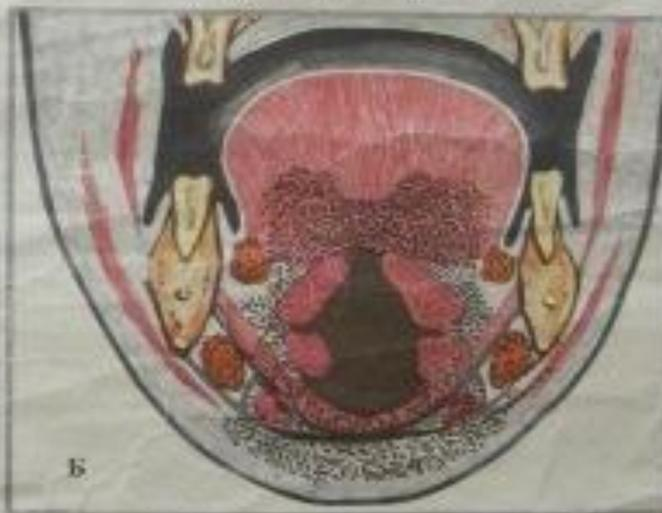

Б

Расположение главного очага при абсцессе (А) и флегмоне (Б) языка

Дренирование абсцесса корня языка :

